FRANK H. NETTER, MD



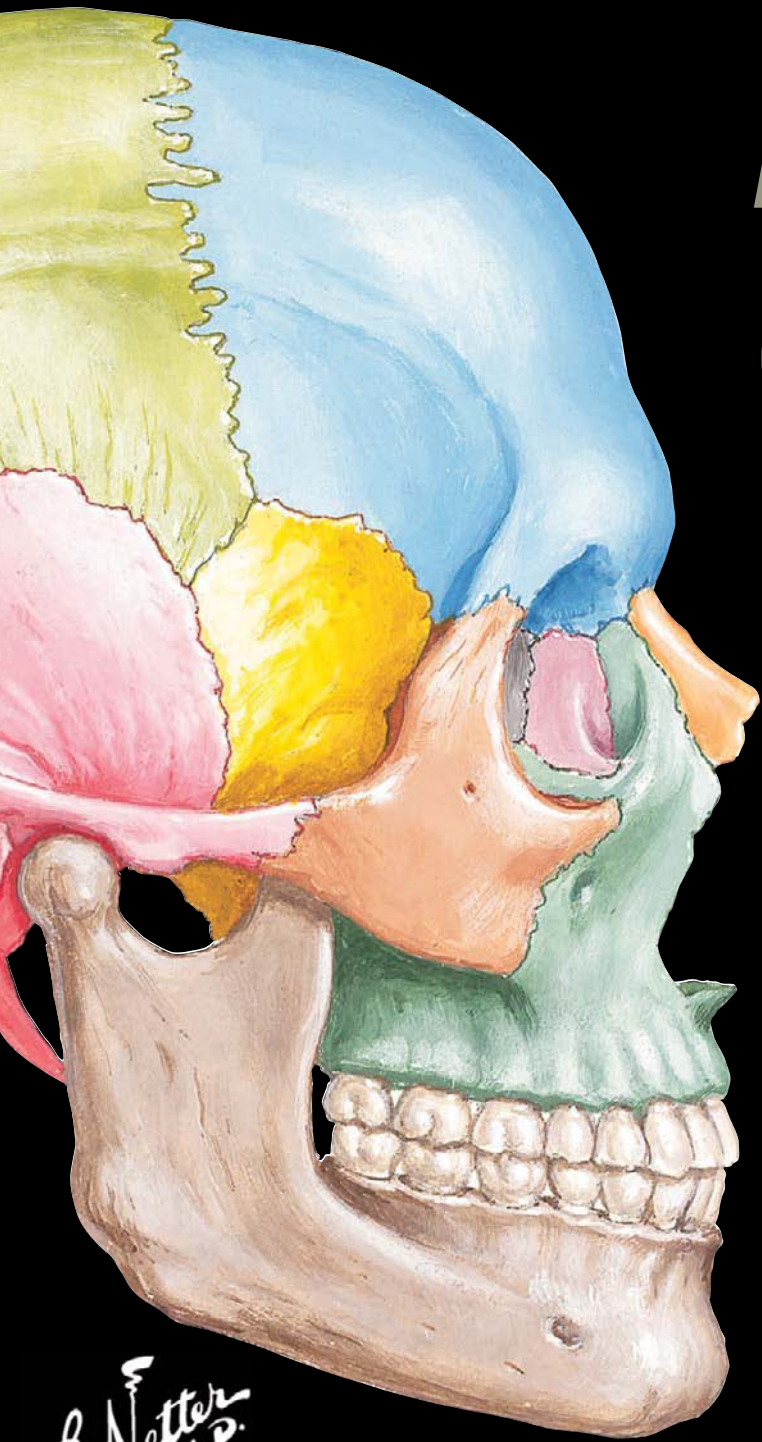

Atlas d'anatomie humaine

5^e édition

Traduction de Pierre Kamina



*F. Netter
M.D.*
Le Paradis
de la médecine



Atlas d'anatomie humaine

*F. Netter
M.D.*

Comité éditorial

John T. Hansen

Rédacteur en chef

Professeur de Neurobiologie et d'Anatomie

Assesseur du Doyen

École de Médecine et de Dentisterie de l'Université de Rochester

Rochester, New York, États-Unis

Brion Benninger

Département de Chirurgie

Département de Chirurgie orale et maxillofaciale

Département des Biosciences intégrées

Directeur de cours

Université des Sciences de la santé d'Oregon

Portland, Oregon, États-Unis

Jennifer K. Brueckner

Assesseur du Doyen pour les Affaires étudiantes

Collège de Médecine de l'Université du Kentucky

Bureau du Doyen, Affaires étudiantes

Lexington, Kentucky, États-Unis

Stephen W. Carmichael

Consultant international

Professeur émérite d'Anatomie

Professeur émérite de Chirurgie orthopédique

Clinique Mayo

Rochester, Minnesota, États-Unis

Noelle A. Granger

Professeur émérite

Département de Biologie cellulaire et du développement

Université de Caroline du Nord à Chapel Hill

Chapel Hill, Caroline du Nord, États-Unis

R. Shane Tubbs

Neurochirurgie pédiatrique

Hôpital des enfants

Birmingham, Alabama, États-Unis

Atlas d'anatomie humaine

5^e Édition

Frank H. Netter, MD



SAUNDERS
ELSEVIER

1600 John F. Kennedy Boulevard
Suite 1800
Philadelphia, Pennsylvania 19103-2899

Copyright © 2011, 2006, 2003, 1997, 1989 by Saunders, an imprint of Elsevier Inc.

Tous droits de traduction, d'adaptation et de reproduction par tous procédés réservés pour tous pays.

En application de la loi du 1er juillet 1992, il est interdit de reproduire, même partiellement, la présente publication sans l'autorisation écrite préalable de l'éditeur ou du Centre français d'exploitation du droit de copie (20, rue des Grands-Augustins, 75006 Paris).

Les demandes de droits de reproduction des illustrations doivent être adressées directement à Elsevier's Health Science Licensing Department, Philadelphie, Pennsylvanie, États-Unis. Téléphone : 1-800-523-1649, ext. 3276 ou (215) 239-3276 ; e-mail : H.Licensing@elsevier.com

L'éditeur ne pourra être tenu responsable de tout incident ou accident, tant aux personnes qu'aux biens, qui pourrait résulter soit de sa négligence, soit de l'utilisation de tous produits, méthodes, instructions ou idées décrits dans la publication. En raison de l'évolution rapide de la science médicale, l'éditeur recommande qu'une vérification extérieure intervienne pour les diagnostics et la posologie.

Version française de l'œuvre originale en langue anglaise : Atlas of Human Anatomy, 5th edition, by Frank H. Netter, MD (ISBN : 978-1-4160-5951-6)

Elsevier Saunders, 1600 John F. Kennedy Boulevard, Philadelphia, Pennsylvania, 19103, USA

**Traduction et adaptation en langue française : Pierre Kamina – Professeur émérite d'anatomie – Université de Poitiers
5^e édition, 2011**

Édition française : *Atlas d'anatomie humaine*, 5^e édition

Directrice éditoriale : Mathilde Bestel

Éditrice : Florence Goulet

Production : Aude Cauchet

Maquette de couverture : Élisabeth Alfonso

Édition originale : *Atlas of Human Anatomy*, 5th edition

Director of Netter Products: Anne Lenehan

Online Editor: Elyse O'Grady

Developmental Editor: Marybeth Thiel

Publishing Services Manager: Linda Van Pelt

Design Direction: Lou Forgione

Illustrations Manager: Karen Giacomucci

Marketing Manager: Jason Oberacker

Photocomposition : Nord Compo

Impression et reliure : Legoprint, Italie

Dépôt légal : 2011

Imprimé en Italie

ISBN France : 978-2-294-71297-5

ISBN Campus : 978-2-294-09732-4

ISBN Canada : 978-2-294-09733-1

À ma chère épouse, Vera

Préface à la première édition

J'ai souvent dit que ma carrière d'artiste médical, depuis presque 50 ans, a été une sorte « d'œuvre sur commande » en ce sens qu'elle a évolué en fonction des souhaits et des demandes de la profession médicale. Durant toutes ces années, j'ai réalisé environ 4 000 illustrations, la plupart pour « The Ciba (maintenant Netter) Collection of Medical Illustrations », mais aussi pour « Clinical Symposia ». Ces dessins concernaient de nombreuses branches de la science médicale comme l'anatomie, l'histologie, l'embryologie, la physiologie, la pathologie, les explorations fonctionnelles, les techniques chirurgicales et thérapeutiques, et les manifestations cliniques d'un grand nombre de maladies. Avec l'âge, cependant, j'eus de plus en plus de demandes des médecins et des étudiants pour que je fasse un atlas exclusivement d'anatomie. C'est ainsi que cet atlas vit le jour, non pas sur un désir personnel, mais plutôt, comme la plupart de mes œuvres précédentes, pour répondre aux souhaits de la profession médicale. J'étais cependant si absorbé par d'autres engagements qu'il m'a fallu du temps pour parvenir à l'achever. Et quand enfin il fut terminé, je me suis rendu compte qu'il avait demandé beaucoup plus de travail et de temps que je l'avais prévu. Il fallait que je reprenne toutes les illustrations que j'avais faites depuis de si nombreuses années, en choisissant celles qui concernaient l'anatomie, en les classant, en les regroupant par systèmes et par régions, en les adaptant au format et à l'espace d'une page, et en les disposant selon un ordre logique. C'est vrai que l'anatomie ne change pas, mais en revanche, notre compréhension de l'anatomie et de son intérêt

clinique change, tout comme sa terminologie et sa nomenclature. Cela a donc demandé une mise à jour importante de nombreuses illustrations anciennes, et même une refonte de beaucoup d'entre elles de façon à les adapter à la pratique médicale et chirurgicale moderne, toujours en évolution. En outre, j'ai découvert que mes illustrations précédentes n'embrassaient pas toute la connaissance médicale, et il m'a fallu réaliser un grand nombre de dessins nouveaux qui sont inclus dans ce volume.

En créant un atlas comme celui-ci, il est important de trouver un juste milieu entre la complexité et la simplification. Si les figures sont trop complexes, leur étude sera difficile et confuse. Si elles sont trop simplifiées, elles peuvent être insuffisamment précises, voire inexactes. J'ai donc opté pour le moyen terme, le réalisme sans la confusion des détails. J'espère que les étudiants et les membres des professions médicales et paramédicales trouveront les illustrations intelligibles et utiles à la fois.

D'un commun accord, M. Flagler, l'éditeur, et moi-même avons pensé qu'il serait bon d'inclure la préface d'un anatomiste éminent et renommé, mais il y en a tant dans cette spécialité, dont un grand nombre a collaboré avec moi dans le passé, et qui sont cités plus loin dans ce volume, que nous n'avons pas pu faire un choix. Nous avons bien sûr pensé à des hommes comme Vésale, Léonard de Vinci, William Hunter et Henry Gray, qui évidemment et malheureusement sont indisponibles, et je me demande vraiment quels commentaires leur aurait inspiré cet atlas.

Frank H. Netter, MD
(1906–1991)

Frank H. Netter, MD

Frank H. Netter est né en 1906 à New York. Il a d'abord fait des études d'art à l'Art Student's League et à la National Academy of Design avant de suivre ses études médicales à l'université de New York où il passe son doctorat en 1931. Pendant ses années d'étude, les croquis dans les cahiers de Frank H. Netter ont attiré l'attention des membres de la Faculté et des autres médecins. Ceci lui a permis d'augmenter ses revenus en illustrant des articles ou des livres. Il continua de réaliser des illustrations tout en commençant une carrière de chirurgien en 1933 ; toutefois, il finit par abandonner sa pratique clinique pour se consacrer entièrement à l'art. Après son passage dans les forces armées américaines durant la deuxième guerre mondiale, il débuta une longue collaboration avec le groupe pharmaceutique CIBA (devenu maintenant le groupe Novartis). Durant ces 45 ans de collaboration, il produisit une impressionnante collection d'illustrations médicales qui est devenue très populaire pour tous les médecins et professionnels de la santé dans l'ensemble du monde.

Icon Learning Systems a acheté les droits de la collection de Netter en juillet 2000 et continue de mettre à jour les illustrations originales de Netter et de leur adjoindre de nouvelles illustrations réalisées par des artistes travaillant selon le style originel de Netter. En 2005, Elsevier Inc. a racheté la collection et toutes les publications

de Netter à Icon Learning Systems. Il y a maintenant plus de 50 publications qui diffusent l'œuvre artistique du Dr Netter.

Les travaux de Netter représentent un des meilleurs exemples de l'utilisation de l'iconographie dans l'apprentissage des concepts médicaux. Les 13 livres de la Collection Netter d'Illustrations Médicales, qui incluent la plus grande partie des 20 000 dessins originaux de Netter, comptent parmi les œuvres médicales les plus renommées jamais publiées. L'Atlas d'anatomie humaine de Netter, initialement publié en 1989, regroupe les dessins anatomiques de la collection Netter. Il est désormais traduit en 11 langues. C'est l'atlas anatomique de référence des étudiants en médecine et paramédicaux dans le monde entier.

Les illustrations de Netter sont appréciées tant pour leur qualité esthétique que pour leur contenu pédagogique, ce qui est même plus important. Comme le disait Frank H. Netter en 1949 : « ...le but d'une illustration est de clarifier un sujet. L'importance de l'illustration médicale ne réside pas dans la beauté du dessin ou le rendu délicat et subtil d'un sujet mais dans sa possibilité de rendre plus clair un point ». Les plans, conceptions, points de vue et approches de Frank H. Netter ont permis de rendre ses illustrations très utiles sur le plan didactique et conceptuel. Frank H. Netter, MD, physician and artist, died in 1991.

Frank H. Netter, médecin et artiste, est mort en 1991.



Frank H. Netter, MD
Photographie de James L. Clayton

Préface à la cinquième édition

C'est avec enthousiasme que j'ai accepté d'effectuer la traduction et l'adaptation française de l'atlas du D^r Frank Netter, que j'admire pour l'ensemble de son œuvre.

Le D^r Netter s'inscrit dans la lignée des prestigieux artistes-anatomistes, tels Léonard de Vinci, Jacques Gautier d'Agoty, Nicolas Henry Jacob et d'autres, qui ont conçu et réalisé eux-mêmes des dessins de grande valeur scientifique et artistique.

Il a su vulgariser l'illustration médicale, tout en conservant la rigueur scientifique, grâce à la collaboration d'éminents spécialistes.

En 1989, le plus célèbre artiste médical nord-américain décide de regrouper une sélection de dessins anatomiques sous forme d'un atlas destiné aux jeunes étudiants, intitulé *Atlas of Human Anatomy*. Cet atlas connaîtra un succès international.

La finalité pédagogique est toujours sous-jacente. Il souligne à dessein, grossièrement, les structures qu'il veut mettre en évidence, tels les nerfs. Il fait aussi appel à des couleurs franches, parfois brillantes, pour rehausser les structures trop discrètes. D'un coup

d'œil, le lecteur embrasse une région, comprend les rapports, et saisit l'élément qu'il recherche. Ces images nous parlent aussi grâce à des légendes précises, riches et accompagnées parfois de commentaires brefs et pertinents qui les éclairent.

Pour cette cinquième édition, j'ai adopté, pour garder à l'ouvrage son actualité et son universalité, la *Terminologia Anatomica* (TA) francisée par le Collège Médical Français des Professeurs d'Anatomie.

Cette terminologie internationale facilite non seulement la compréhension et la mémorisation des termes anatomiques, mais aussi les échanges interlinguistiques.

La richesse de l'imagerie conventionnelle ou numérique du corps humain de l'ouvrage répond à une quête constante du médecin : connaître l'intérieur de notre corps afin de mieux le soigner.

Grâce aux éditions Elsevier Masson, ce remarquable atlas vient enrichir l'édition médicale francophone.

Le « Netter » est un livre qui mérite vraiment une place de choix dans toute bibliothèque médicale.

*Docteur Pierre Kamina
Professeur émérite d'anatomie
Ancien gynécologue-accoucheur des Hôpitaux
Université de Poitiers*

Avant-propos

La cinquième édition de l'*Atlas d'anatomie humaine* de Frank H. Netter, Docteur en Médecine, a été mise à jour par l'équipe de consultants éditoriaux dirigée par John T. Hansen, comprenant Brion Benninger, Jennifer K. Brueckner, Stephen W. Carmichael, Noelle A. Granger et R. Shane Tubbs.

Nous avons chacun revu, modifié et actualisé une partie de l'*Atlas*. Dans cette nouvelle édition, l'équipe éditoriale a mis à jour l'imagerie radiologique dans l'édition imprimée et dans les compléments internet, en plaçant les images cliniques dans un contexte anatomique.

Comme l'anatomie a besoin de nouvelles images, Carlos A.G. Machado, Docteur en Médecine, a ajouté de remarquables images et vues anatomiques nouvelles dans cette édition. L'équipe de consultants éditoriaux s'est beaucoup appuyée sur la *Terminologie Anatomique* (TA) comme référence de nomenclature et de terminologie. Le génie des peintures du D^r Netter repose sur une anatomie peinte avec clarté et réalisme, et rappelant la clinique tout en maintenant l'équilibre entre complexité et simplification excessive. Cette 5^e édition doit beaucoup aux consultants éditoriaux des éditions précédentes, les Docteurs Sharon Colacino (Oberg) (1^{re} édition), Arthur F. Dalley II (2^e édi-

tion) et John Hansen (3^e édition), qui ont réalisé leurs éditions avec un grand talent et un professionnalisme sans compromis, rendant notre travail considérablement plus facile. La 4^e édition, la première publiée par Elsevier, inclut la participation de Anil Walji et Thomas Guest, et celle de nombreux membres de l'actuelle équipe des consultants éditoriaux.

Au total, il y a eu des changements anatomiques dans toutes les sections de l'*Atlas* qui concernent : la réorganisation de l'ordre des planches pour refléter de façon plus fidèle la pratique actuelle de l'enseignement de l'anatomie, la réduction des légendes de quelques images, et la suppression des planches cliniques trop anciennes. La succession des images dans chaque section est orientée maintenant de la superficie vers les couches profondes. Dans les sections des membres supérieurs et inférieurs, les images ont été modifiées pour se rapprocher de l'orientation commune à l'imagerie anatomique. En outre, de nombreuses planches ont été modernisées en améliorant le travail artistique vers une vision plus contemporaine des vues anatomiques. Nous espérons que vous apprécierez cette nouvelle édition de l'*Atlas d'anatomie humaine* et que vous la trouverez utile pour l'enseignement et pour votre carrière.

Brion Benninger, MD, MS
Jennifer K. Brueckner, PhD
Stephen W. Carmichael, PhD, DSc
Noelle A. Granger, PhD
John T. Hansen, PhD
R. Shane Tubbs, MS, PA-C, PhD

Contenu

Section 1 TÊTE ET COU

Anatomie de surface	1
Régions superficielles de la tête et du cou	2-3
Os et ligaments	4-23
Régions superficielles de la face	24-25
Cou	26-34
Région du nez	35-50
Région de la bouche	51-62
Pharynx	63-73
Glande thyroïde et larynx	74-80
Orbite et son contenu	81-91
Oreille	92-98
Méninges et cerveau	99-114
Nerfs crâniens et cervicaux	115-134
Vascularisation cérébrale	135-146
Coupes régionales (IRM, TDM)	147-148

Section 2 DOS ET MOELLE SPINALE

Anatomie de surface	149
Os et ligaments	150-156
Moelle spinale	157-167
Muscles et nerfs	168-172
Coupes transversales	173-174

Section 3 THORAX

Anatomie de surface	175
Glande mammaire	176-178
Paroi du corps	179-189
Poumons	190-204
Cœur	205-223
Médiastin	224-234
Scanners de la région	235
Coupes transversales	236-239

Section 4 ABDOMEN

Anatomie de surface	240
Paroi du corps	241-260
Cavité péritonéale	261-266
Viscères (intestin)	267-276
Viscères (organes accessoires)	277-282
Vascularisation viscérale	283-296
Innervation	297-307
Reins et glandes surrénales	308-322
Coupes transversales	323-330

Section 5 PELVIS ET PÉRINÉE

Anatomie de surface	331
Os et ligaments	332-336
Plancher et contenu pelviens	337-347
Vessie	348-351
Utérus, vagin et structures de soutien	352-355
Périnée et organes génitaux chez la femme	356-359
Périnée et organes génitaux chez l'homme	360-367
Homologies des organes génitaux	368-369
Testicule, épидидyme et conduit déférent	370
Rectum	371-376
Scanners de la région	377
Vascularisation	378-388
Innervation	389-397
Coupes transversales anatomiques	398-399

Section 6 MEMBRE SUPÉRIEUR

Anatomie de surface	400
Anatomie cutanée	401-405
Épaule et aisselle	406-418
Bras	419-423
Coude et avant-bras	424-439
Poignet et main	440-459
Innervation et vascularisation	460-467
Scanners de la région	468

Section 7 MEMBRE INFÉRIEUR

Anatomie de surface	469
Anatomie cutanée	470-473
Hanche et cuisse	474-493
Genou	494-500
Jambe	501-510
Cheville et pied	511-525
Innervation et vascularisation	526-530
Scanners de la région	531

Section 8 COUPES TRANSVERSALES ANATOMIQUES

Figures-clés des coupes transversales	532
---------------------------------------	-----

Références

Index



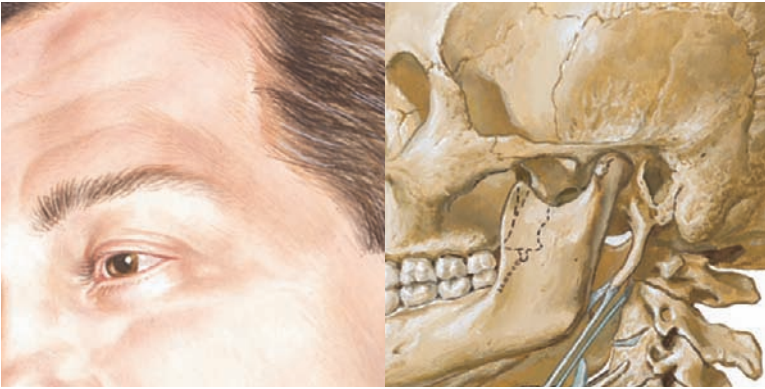

Section 1 TÊTE ET COU

Anatomie de surface

Planche 1

- 1 Tête et cou

Régions superficielles de la tête et du cou

Planches 2-3

- 2 Nerfs cutanés de la tête et du cou
- 3 Artères et veines superficielles de la face et du cuir chevelu

Os et ligaments

Planches 4-23

- 4 Tête osseuse : vue antérieure
- 5 Tête osseuse : radiographie de face (antéro-postérieure)
- 6 Tête osseuse : vue latérale
- 7 Tête osseuse : radiographie de profil (latérale)
- 8 Crâne : coupe sagittale médiane
- 9 Calvaria
- 10 Base externe du crâne
- 11 Base interne du crâne
- 12 Foramens et canaux de la base du crâne : vue inférieure
- 13 Foramens et canaux de la base du crâne : vue supérieure
- 14 Crâne du nouveau-né
- 15 Squelette osseux de la tête et du cou
- 16 Fosses ptérygoïdiennes : vue supérieure

- 17 Mandibule
- 18 Articulation temporo-mandibulaire
- 19 Vertèbres cervicales : atlas et axis
- 20 Vertèbres cervicales (suite)
- 21 Vertèbres cervicales : articulations uncovertébrales
- 22 Ligaments cranio-vertébraux externes
- 23 Ligaments cranio-vertébraux internes

Régions superficielles

Planches 24-25

- 24 Branches du nerf facial et glande parotide
- 25 Muscles de la mimique : vue latérale

Cou

Planches 26-34

- 26 Muscles du cou : vue latérale
- 27 Muscles du cou : vue antérieure
- 28 Muscles infra-hyoïdiens et supra-hyoïdiens
- 29 Muscles scalènes et prévertébraux
- 30 Veines superficielles et nerfs cutanés du cou
- 31 Nerfs et vaisseaux du cou
- 32 Nerfs et vaisseaux du cou (suite)
- 33 Artères carotides
- 34 Fascias du cou

Région du nez

Planches 35-50

- 35 Nez
- 36 Paroi latérale de la cavité nasale
- 37 Paroi latérale de la cavité nasale (suite)
- 38 Paroi médiale de la cavité nasale (septum nasal)
- 39 Artère maxillaire
- 40 Artères de la cavité nasale : septum nasal relevé
- 41 Nerfs de la cavité nasale : septum nasal relevé
- 42 Nerfs de la cavité nasale (suite)
- 43 Innervation autonome de la cavité nasale
- 44 Nerfs ophtalmique (V_1) et maxillaire (V_2)

- 45 Nerf mandibulaire (V_3)
- 46 Trajet des nerfs et des vaisseaux de la base du crâne
- 47 Nez et sinus maxillaire : coupe transversale
- 48 Sinus paranasaux
- 49 Sinus paranasaux (suite)
- 50 Sinus paranasaux : variations avec l'âge

Région de la bouche

Planches 51-62

- 51 Examen de la cavité orale
- 52 Voûte de la cavité orale
- 53 Plancher de la cavité orale
- 54 Muscles de la mastication
- 55 Muscles de la mastication (suite)
- 56 Dents
- 57 Dents (suite)
- 58 Langue
- 59 Langue (suite)
- 60 Langue et glandes salivaires : coupes
- 61 Glandes salivaires
- 62 Innervation afférente de la bouche et du pharynx

Pharynx

Planches 63-73

- 63 Pharynx : coupe médiane
- 64 Gosier
- 65 Muscles du pharynx : coupe sagittale
- 66 Pharynx ouvert : vue postérieure
- 67 Muscles du pharynx ouvert partiellement : vue postérieure
- 68 Muscles du pharynx : vue latérale
- 69 Artères des régions orale et pharyngienne
- 70 Veines des régions orale et pharyngienne
- 71 Nerfs des régions orale et pharyngienne
- 72 Vaisseaux et nœuds lymphatiques de la tête et du cou
- 73 Vaisseaux et nœuds lymphatiques du pharynx et de la langue

Glande thyroïde et larynx

Planches 74-80

- 74 Glande thyroïde : vue antérieure
- 75 Glande thyroïde et pharynx : vue postérieure
- 76 Glandes parathyroïdes
- 77 Cartilages du larynx
- 78 Muscles intrinsèques du larynx
- 79 Action des muscles intrinsèques du larynx
- 80 Nerfs du larynx

Orbite et son contenu

Planches 81-91

- 81 Paupières
- 82 Appareil lacrymal
- 83 Fascias de l'orbite et de l'œil
- 84 Muscles extrinsèques de l'œil
- 85 Artères et veines de l'orbite et des paupières
- 86 Nerfs de l'orbite
- 87 Bulbe oculaire
- 88 Chambres antérieure et postérieure de l'œil
- 89 Cristallin et structures de maintien
- 90 Artères et veines intrinsèques de l'œil
- 91 Vascularisation de l'œil

Oreille

Planches 92-98

- 92 Trajet des sons perçus
- 93 Oreille externe et cavité tympanique
- 94 Cavité tympanique
- 95 Os et labyrinthe membraneux
- 96 Os et labyrinthe membraneux (suite)
- 97 Orientation du labyrinthe dans le crâne
- 98 Trompe auditive

Méninges et cerveau

Planches 99-114

- 99 Méninges et veines diploïques
- 100 Artères méningées
- 101 Méninges et veines cérébrales superficielles

- 102 Sinus veineux de la dure-mère
- 103 Sinus veineux de la dure-mère (suite)
- 104 Cerveau : vues latérales
- 105 Cerveau : vues médiales
- 106 Encéphale : vue inférieure
- 107 Ventricules de l'encéphale
- 108 Circulation du liquide cérébro-spinal
- 109 Noyaux basaux du cerveau (ganglions)
- 110 Thalamus
- 111 Hippocampe et fornix
- 112 Cervelet
- 113 Tronc cérébral
- 114 Quatrième ventricule et cervelet

Nerfs crâniens et cervicaux

Planches 115-134

- 115 Noyaux des nerfs crâniens dans le tronc cérébral
- 116 Noyaux des nerfs crâniens dans le tronc cérébral (suite)
- 117 Nerfs crâniens (distribution motrice et sensitive) : schéma
- 118 Nerfs olfactifs (I) : schéma
- 119 Nerf optique (II) (voie visuelle) : schéma
- 120 Nerfs oculo-moteur (III), trochléaire (IV) et abducens (VI) : schéma
- 121 Nerf trijumeau (V) : schéma
- 122 Nerf facial (VII) : schéma
- 123 Nerf vestibulo-cochléaire (VIII) : schéma
- 124 Nerf glosso-pharyngien (IX) : schéma
- 125 Nerf vague (X) : schéma
- 126 Nerf accessoire (XI) : schéma
- 127 Nerf hypoglosse (XII) : schéma
- 128 Plexus cervical : schéma
- 129 Nerfs autonomes du cou
- 130 Nerfs autonomes de la tête
- 131 Ganglion ciliaire : schéma
- 132 Ganglions ptérygo-palatin et submandibulaire : schéma
- 133 Ganglion otique : schéma
- 134 Voies gustatives : schéma

Vascularisation cérébrale**Planches 135-146**

- 135** Artères destinées au cerveau et aux méninges
- 136** Artères destinées au cerveau : schéma
- 137** Artères de l'encéphale : vues inférieures
- 138** Cercle artériel du cerveau (de Willis)
- 139** Artères de l'encéphale : vue frontale et coupe
- 140** Artères du cerveau : vues latérale et médiale
- 141** Artères de la fosse crânienne postérieure
- 142** Veines de la fosse crânienne postérieure
- 143** Veines profondes du cerveau
- 144** Veines sous-épendymaires de l'encéphale
- 145** Hypothalamus et hypophyse
- 146** Artères et veines de l'hypothalamus et de l'hypophyse

Coupes régionales (IRM, TDM)**Planches 147-148**

- 147** Imagerie crânienne (phlébo-IRM et artério-IRM)
- 148** Imagerie crânienne (IRM)



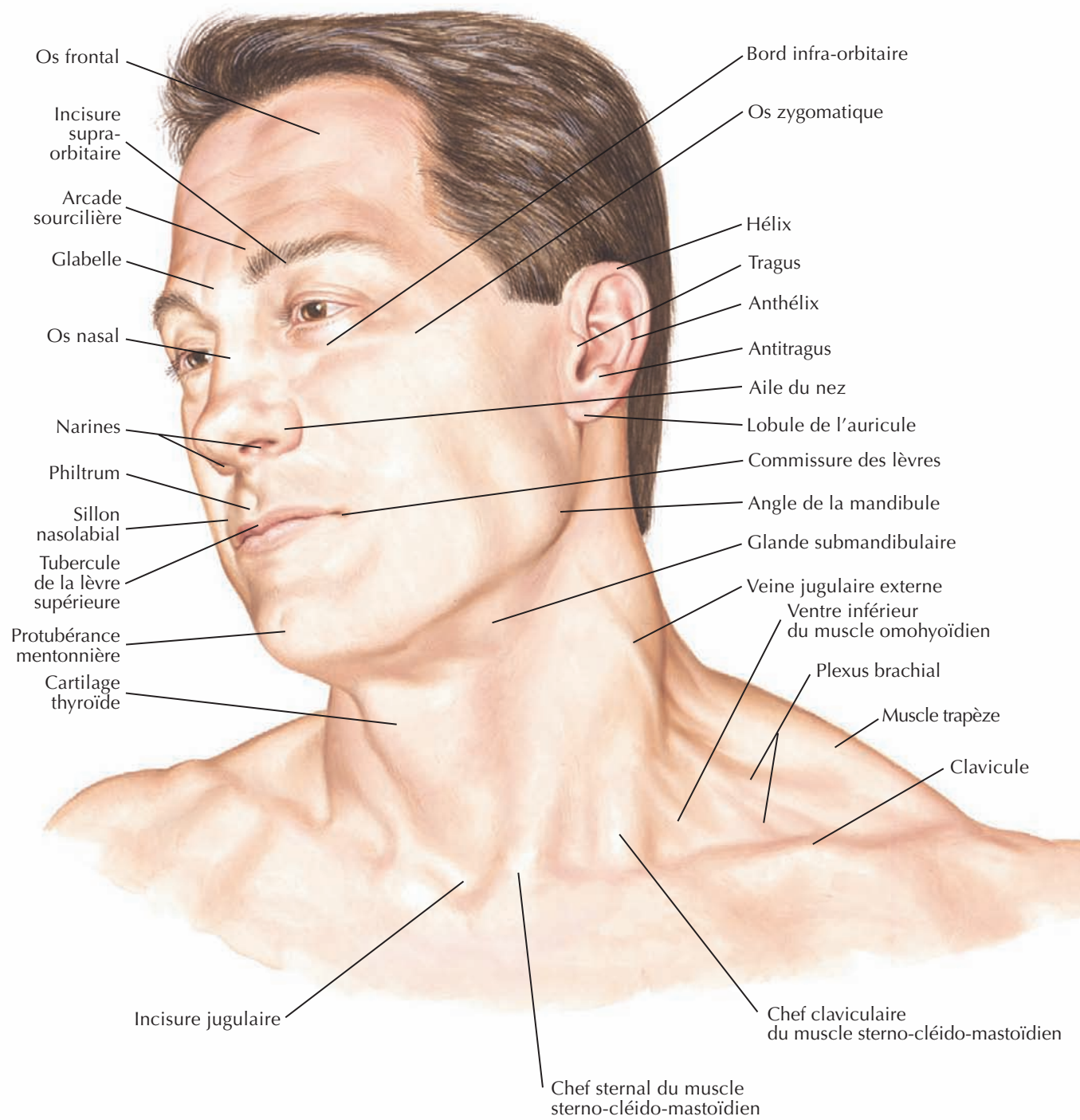

C. Machado
M.D.

Voir aussi Planches 31, 35, 44, 45, 121, 159



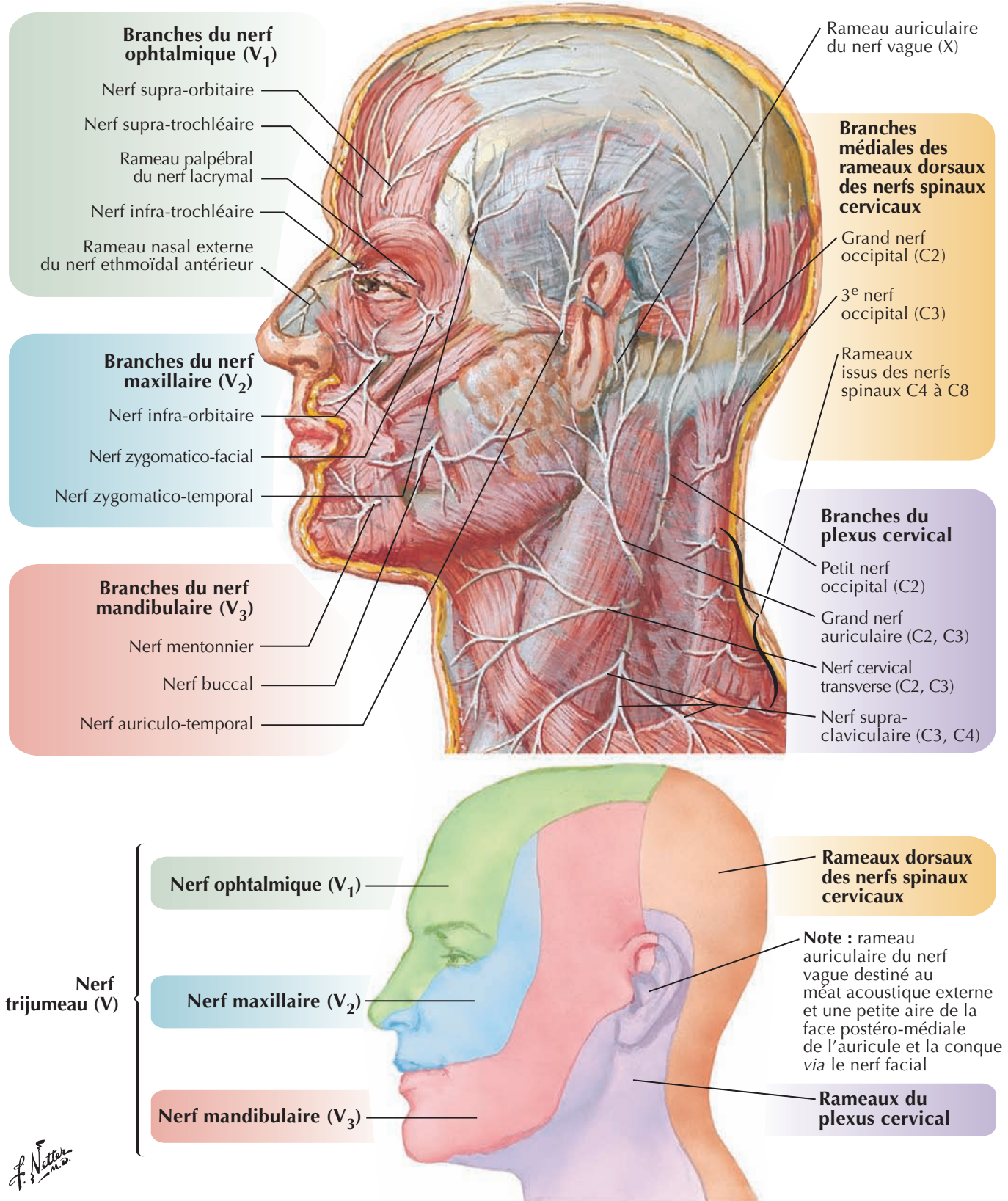

Artères et veines superficielles de la face et du cuir chevelu

Voir aussi Planches 33, 39, 69, 70, 85, 99



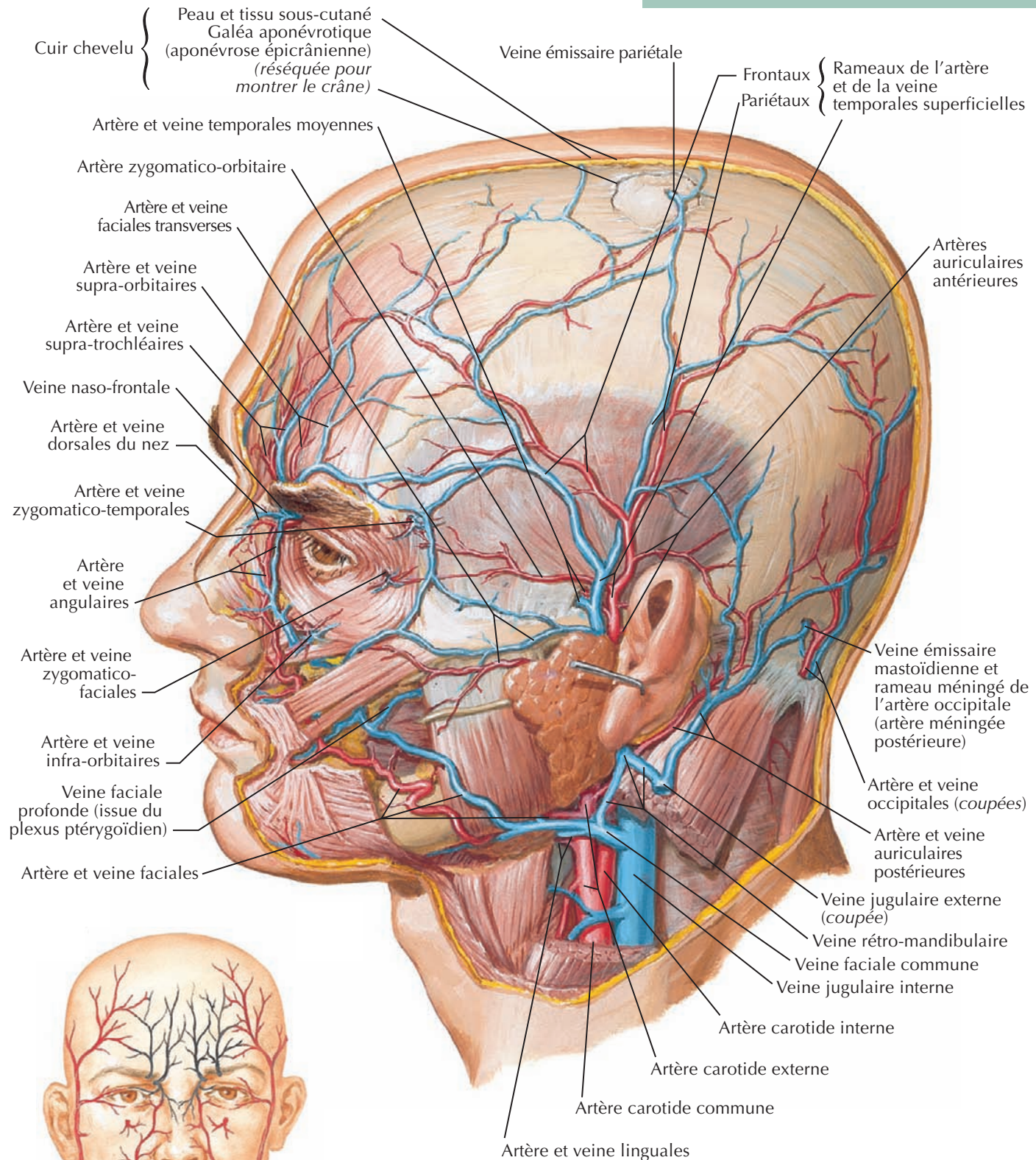

Origines de la vascularisation artérielle de la face

En noir : origine carotidienne interne (par l'intermédiaire de l'artère ophtalmique)
En rouge : origine carotidienne externe

J. Netter M.D.

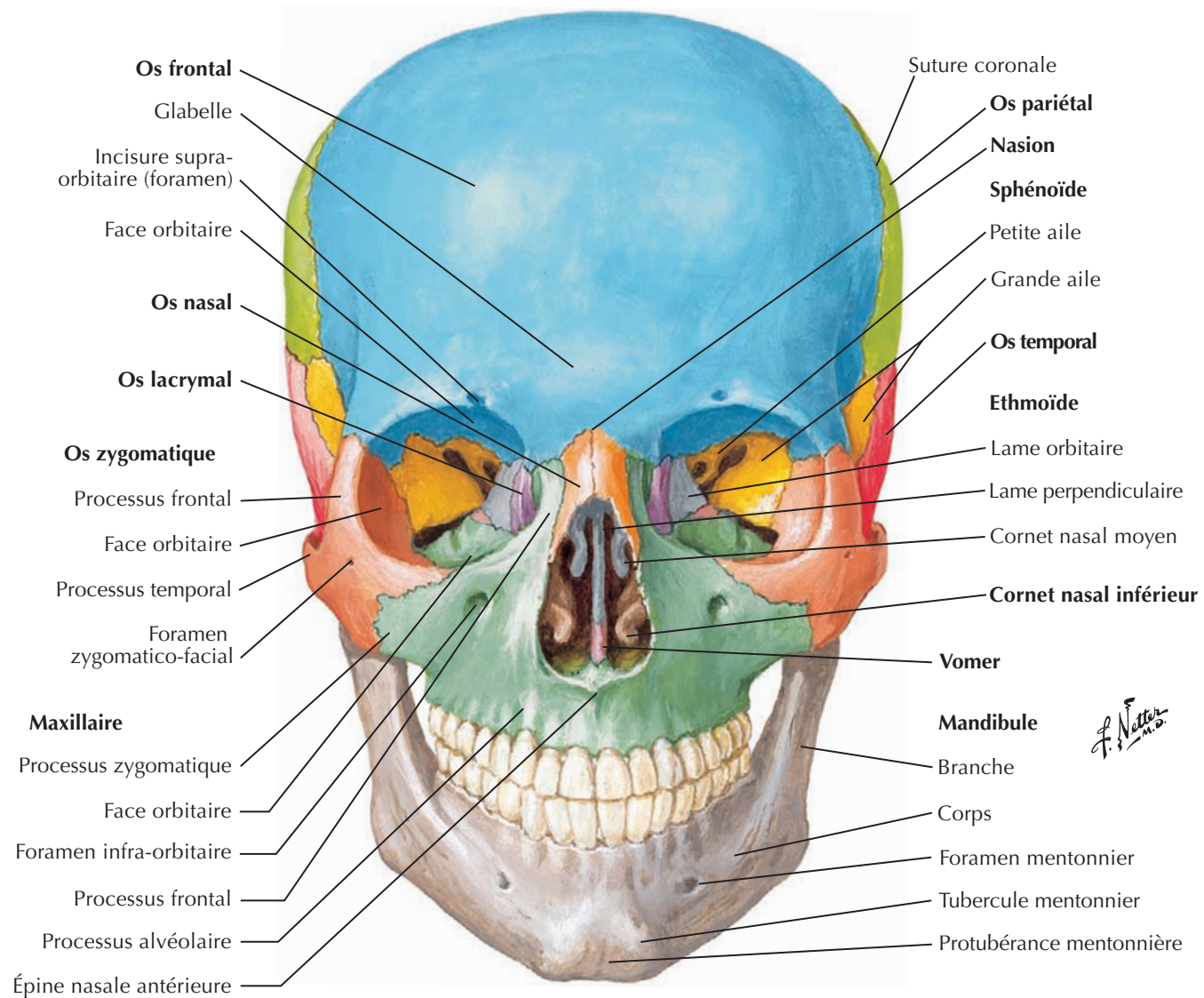

**Orbite droite : vue frontale et légèrement latérale**

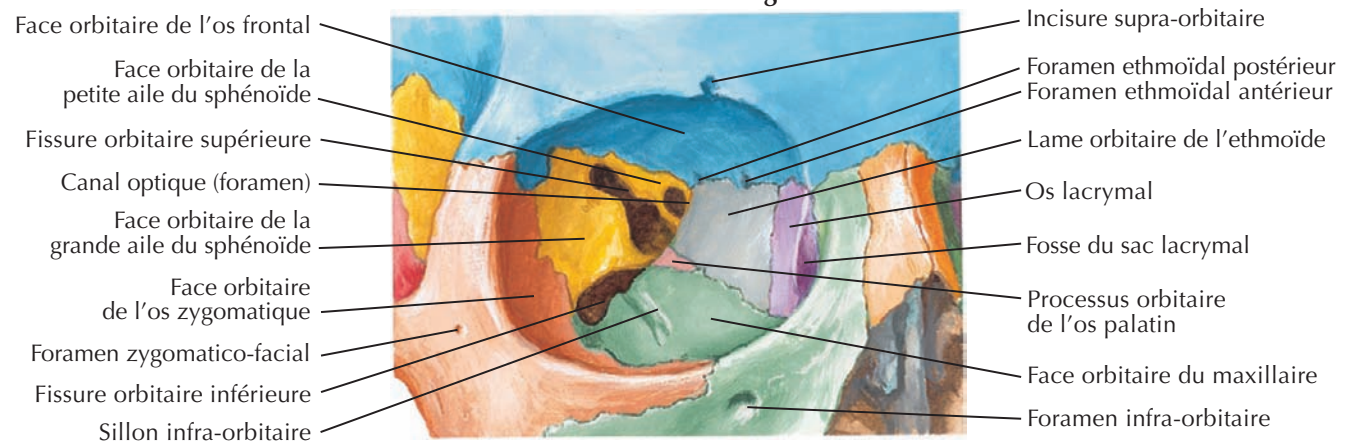

Tête osseuse : radiographie de face (antéro-postérieure)

Voir aussi **Planche 4**





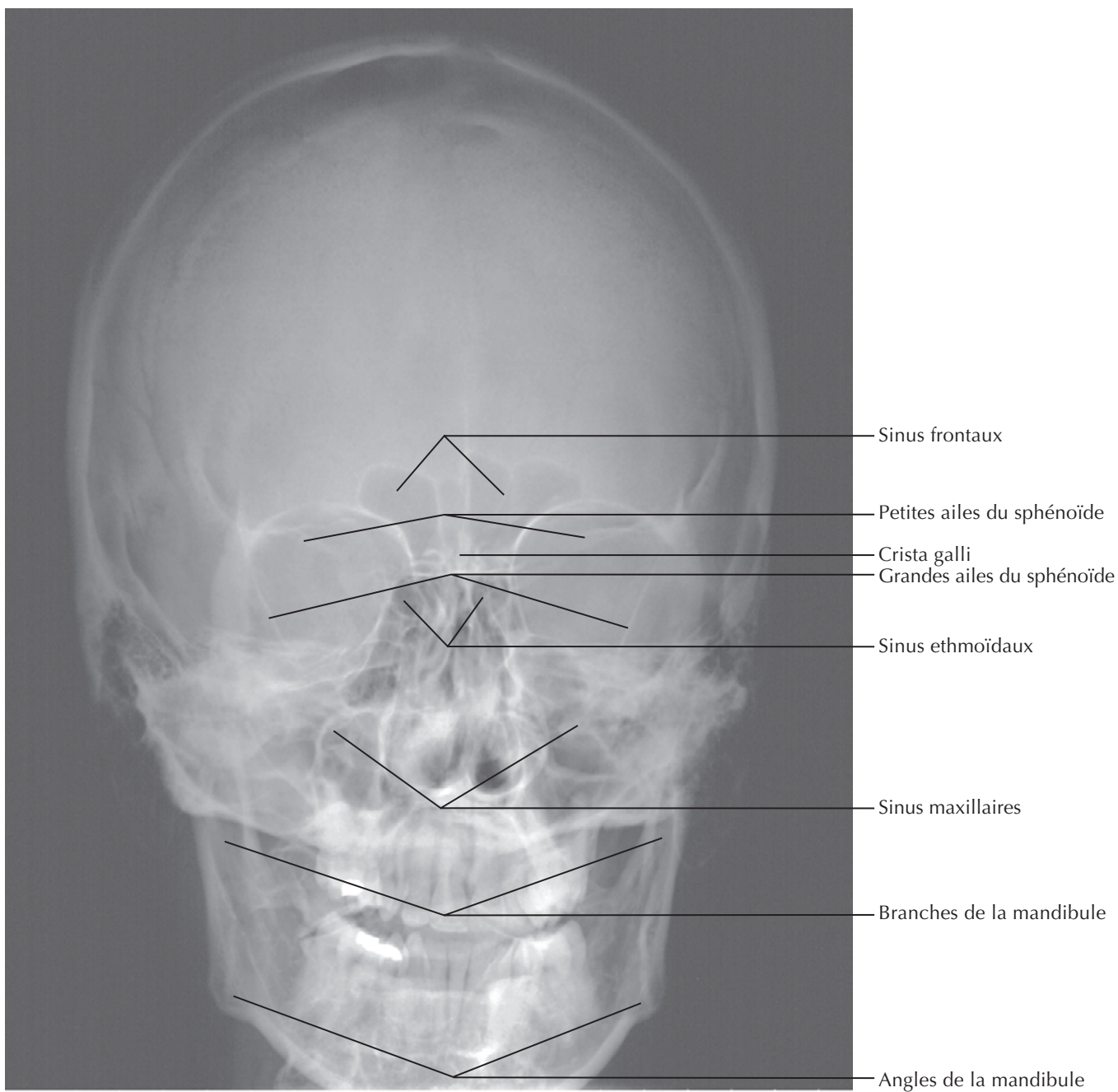

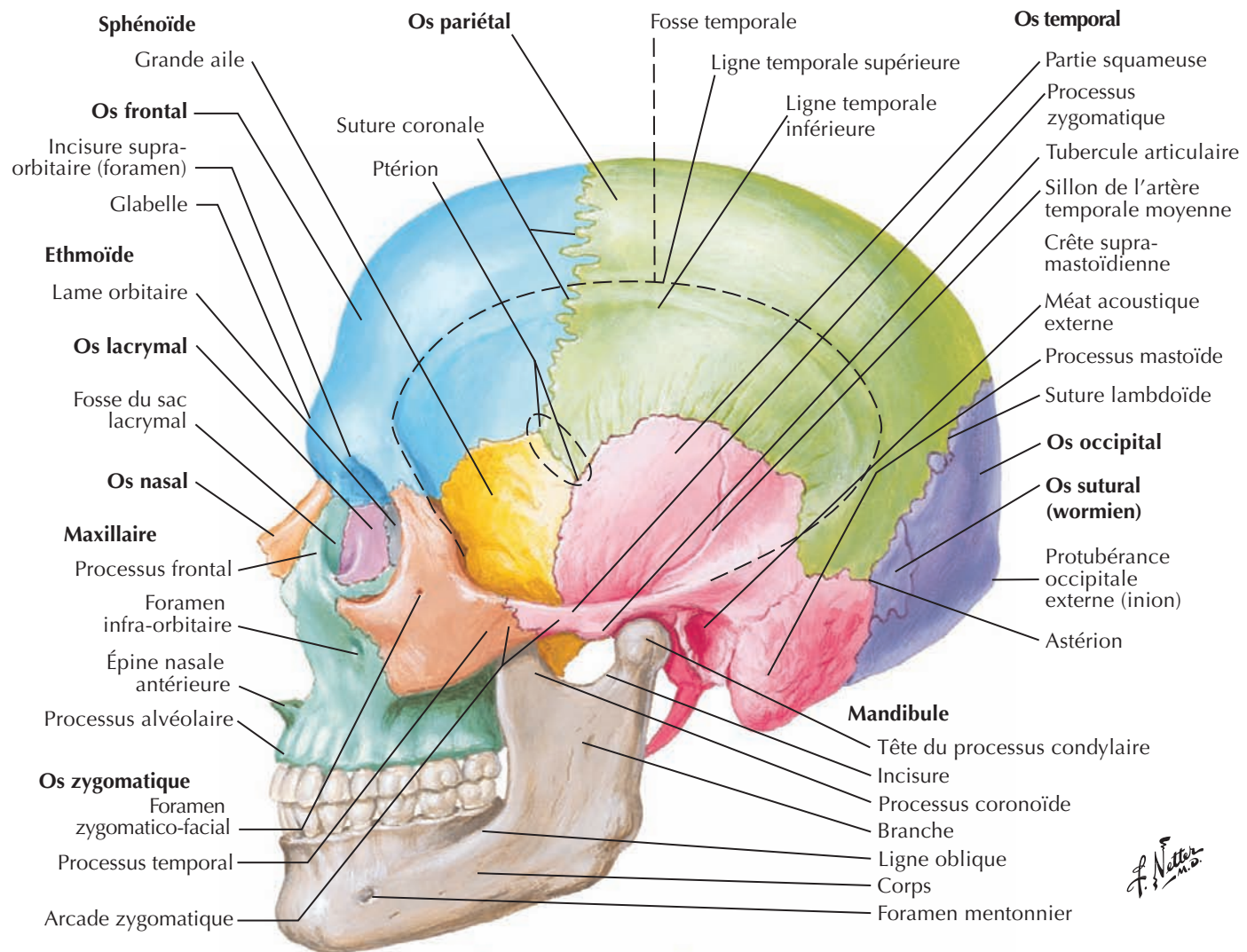

**Vue de la fosse infra-temporale
après résection de l'arcade zygomatique
et de la mandibule***



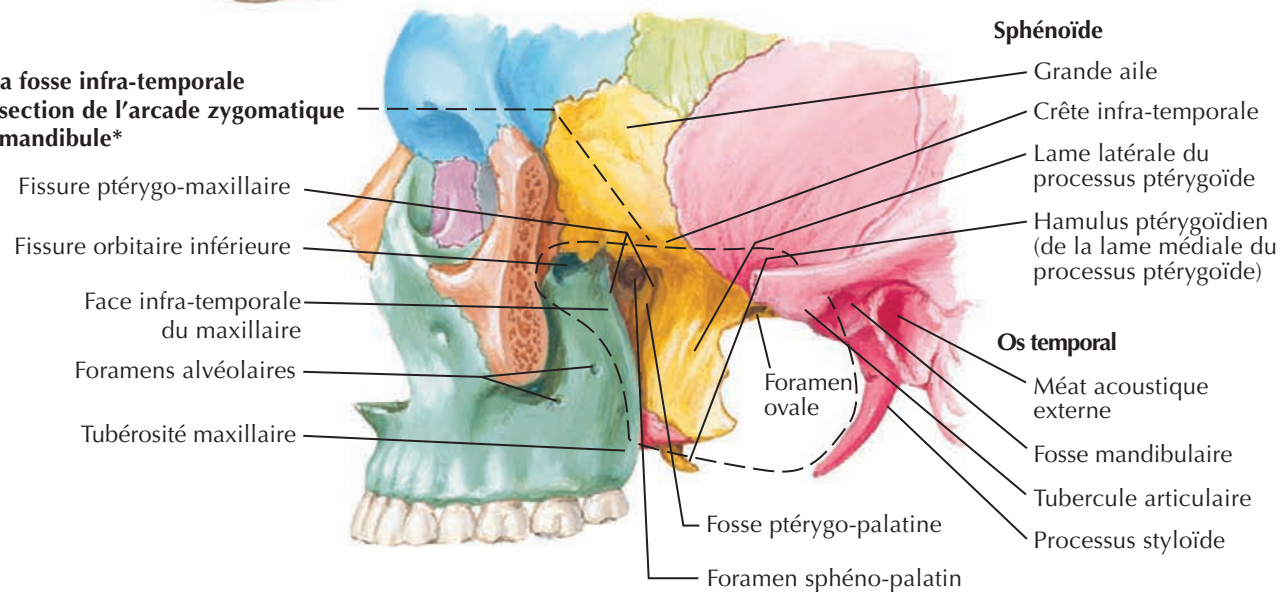

* Superficiellement, le processus mastoïde forme la limite postérieure

Tête osseuse : radiographie de profil (latérale)

Voir aussi **Planche 6**

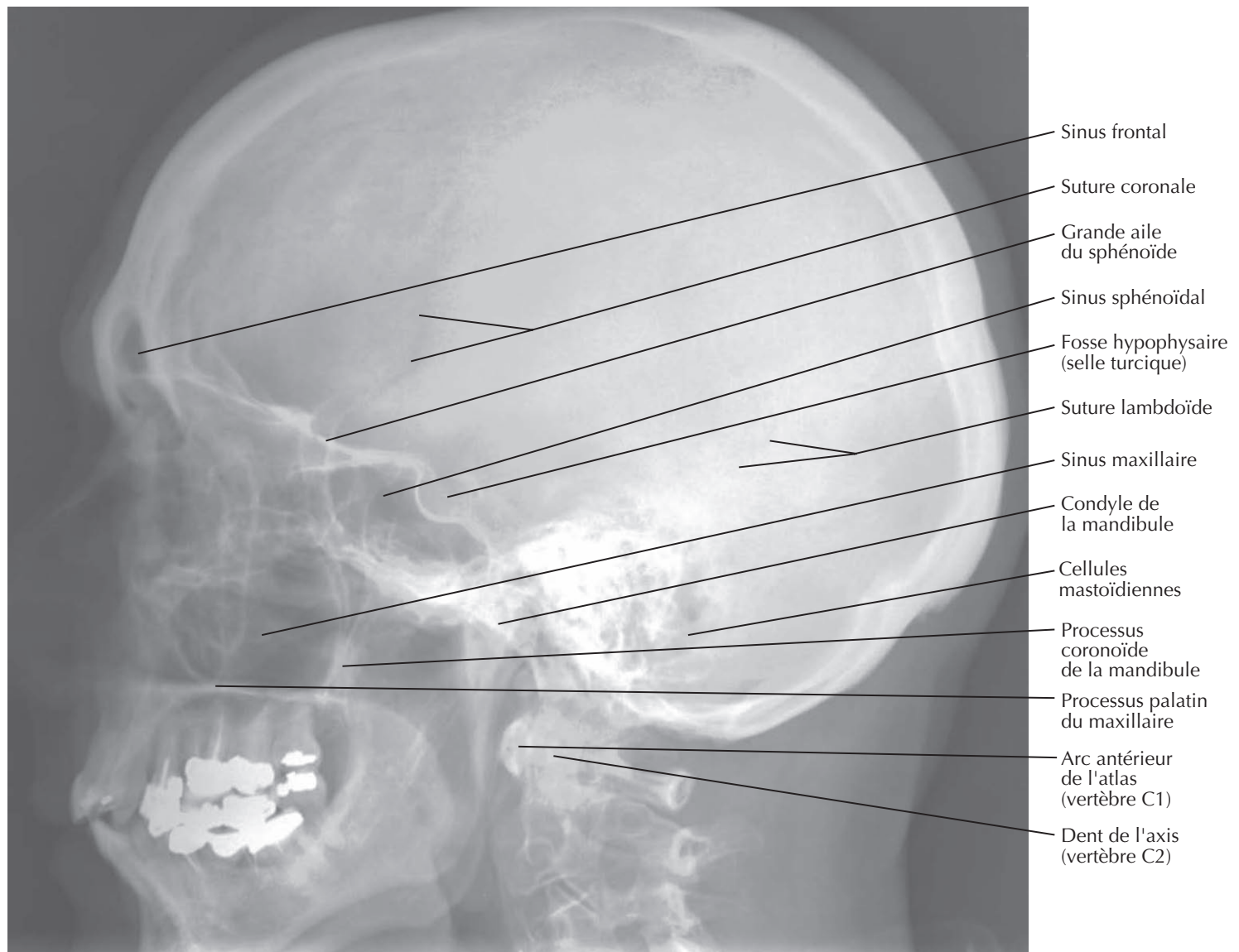

Voir aussi Planches 36, 37

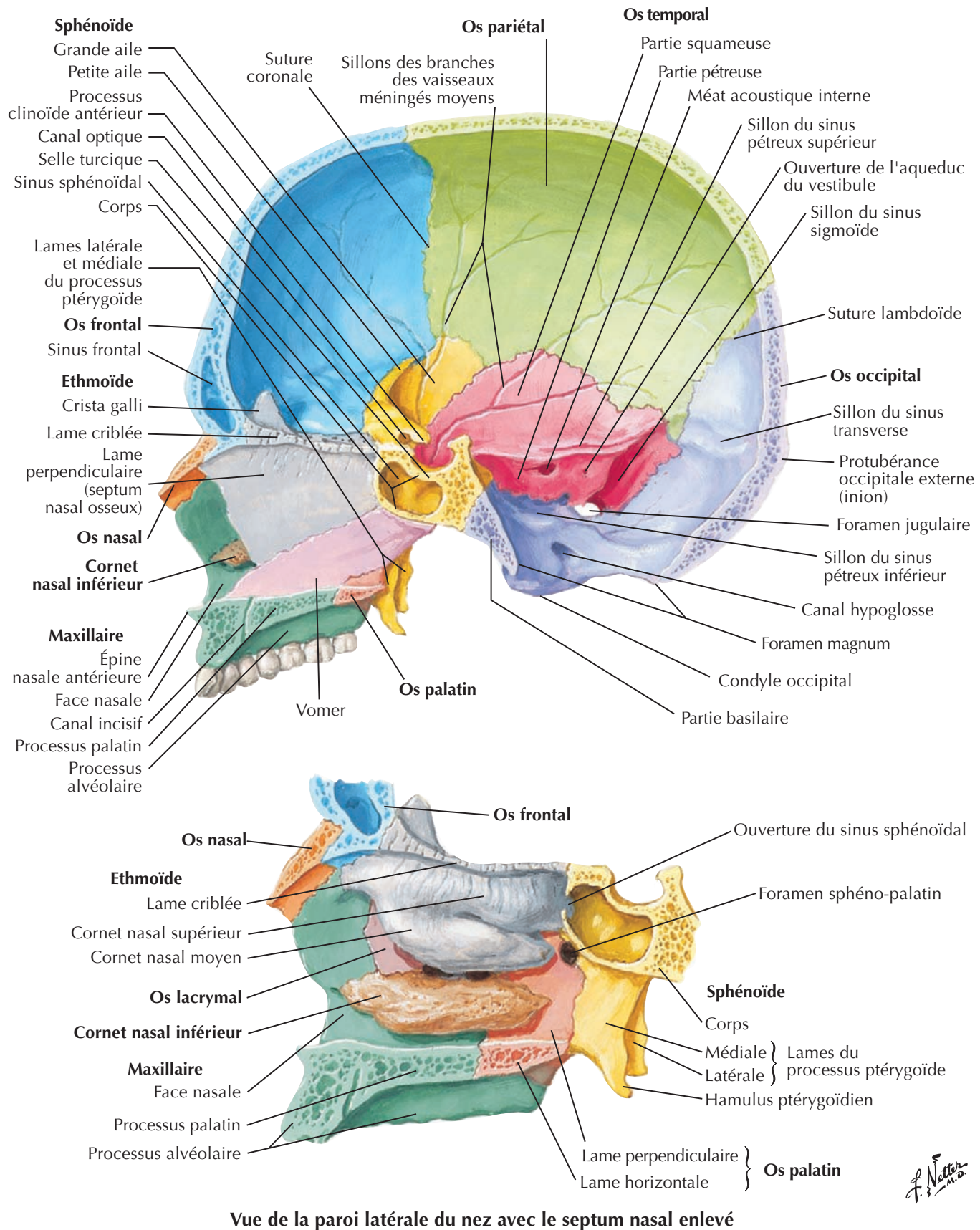

Calvaria



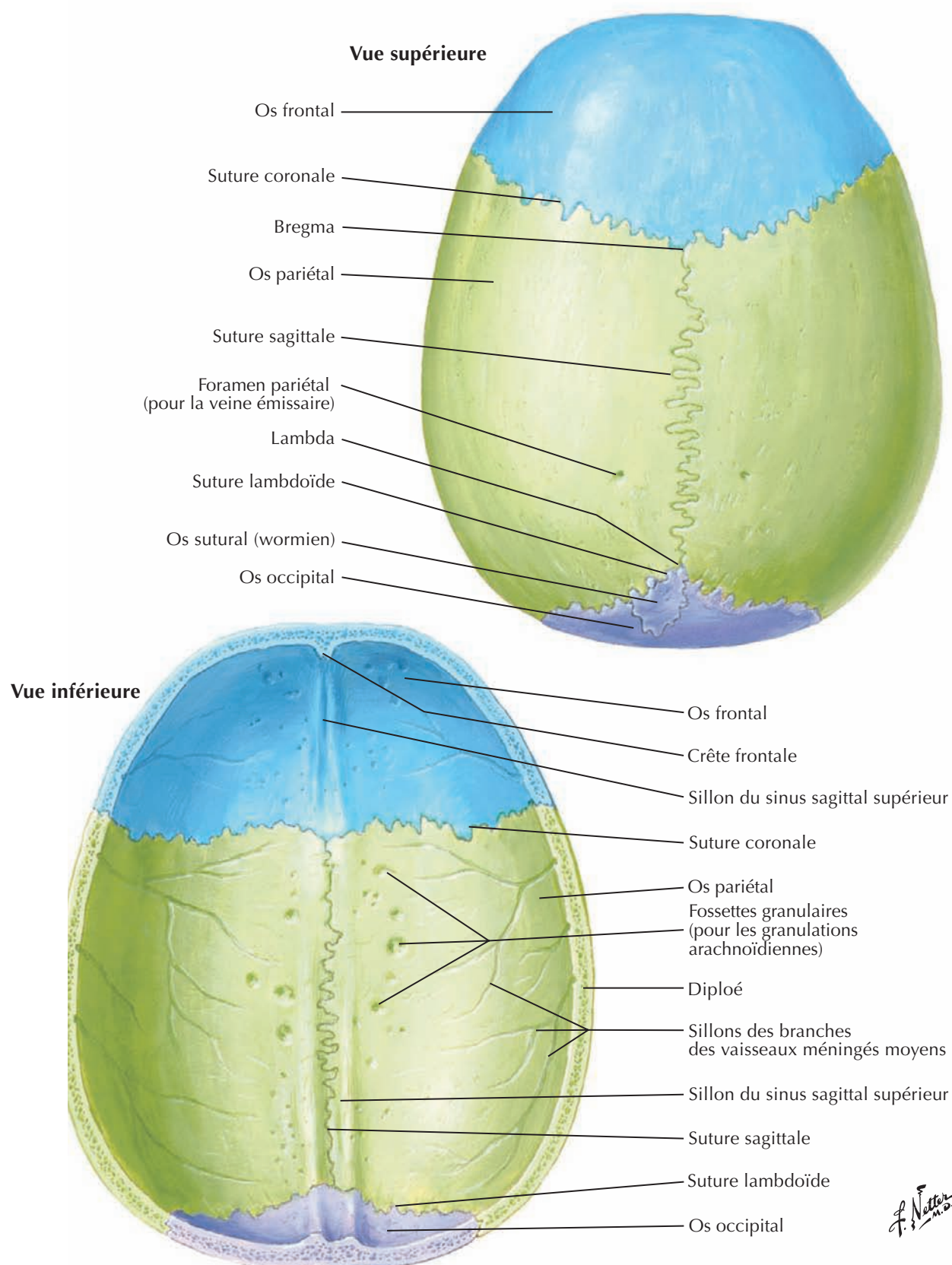

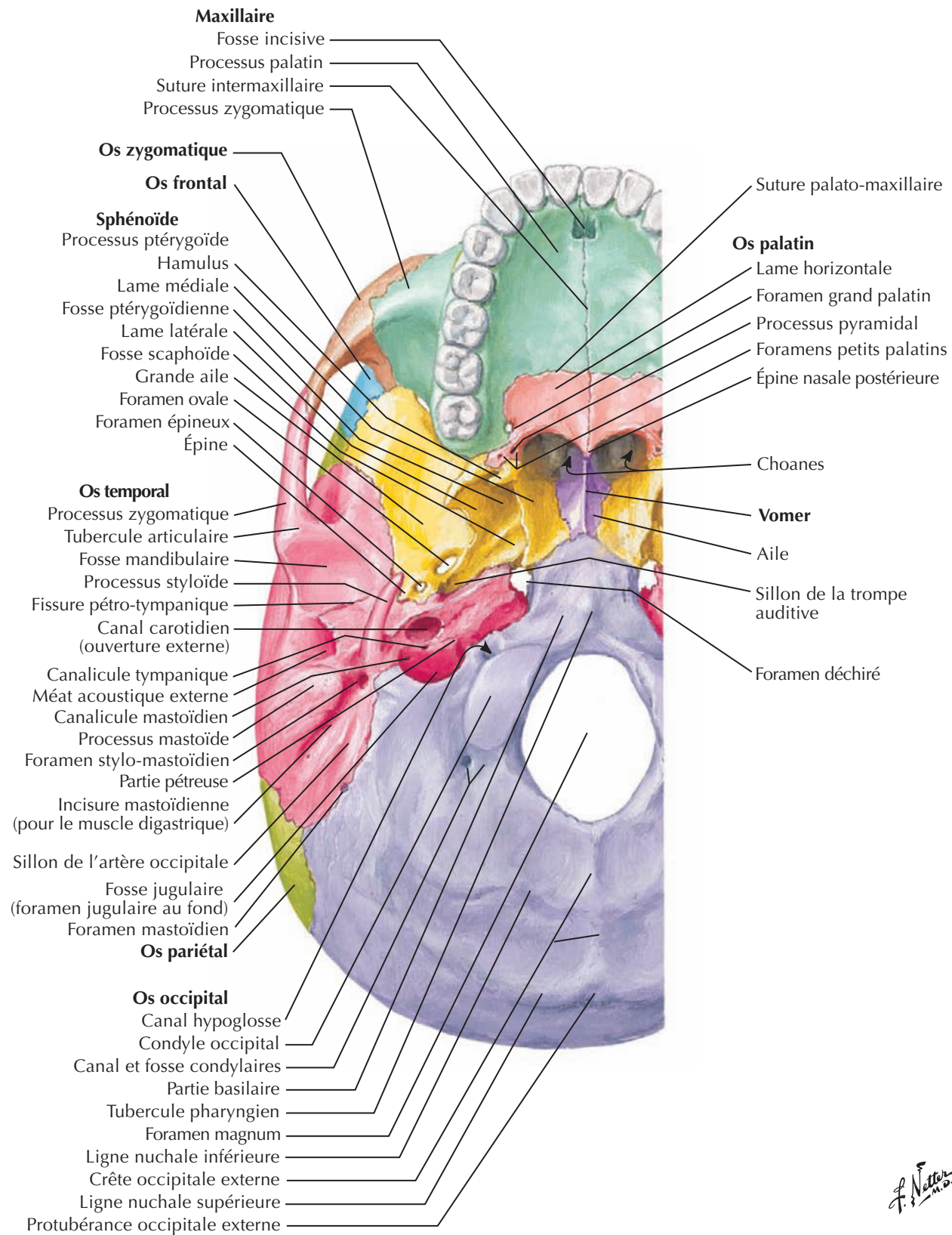

Base interne du crâne



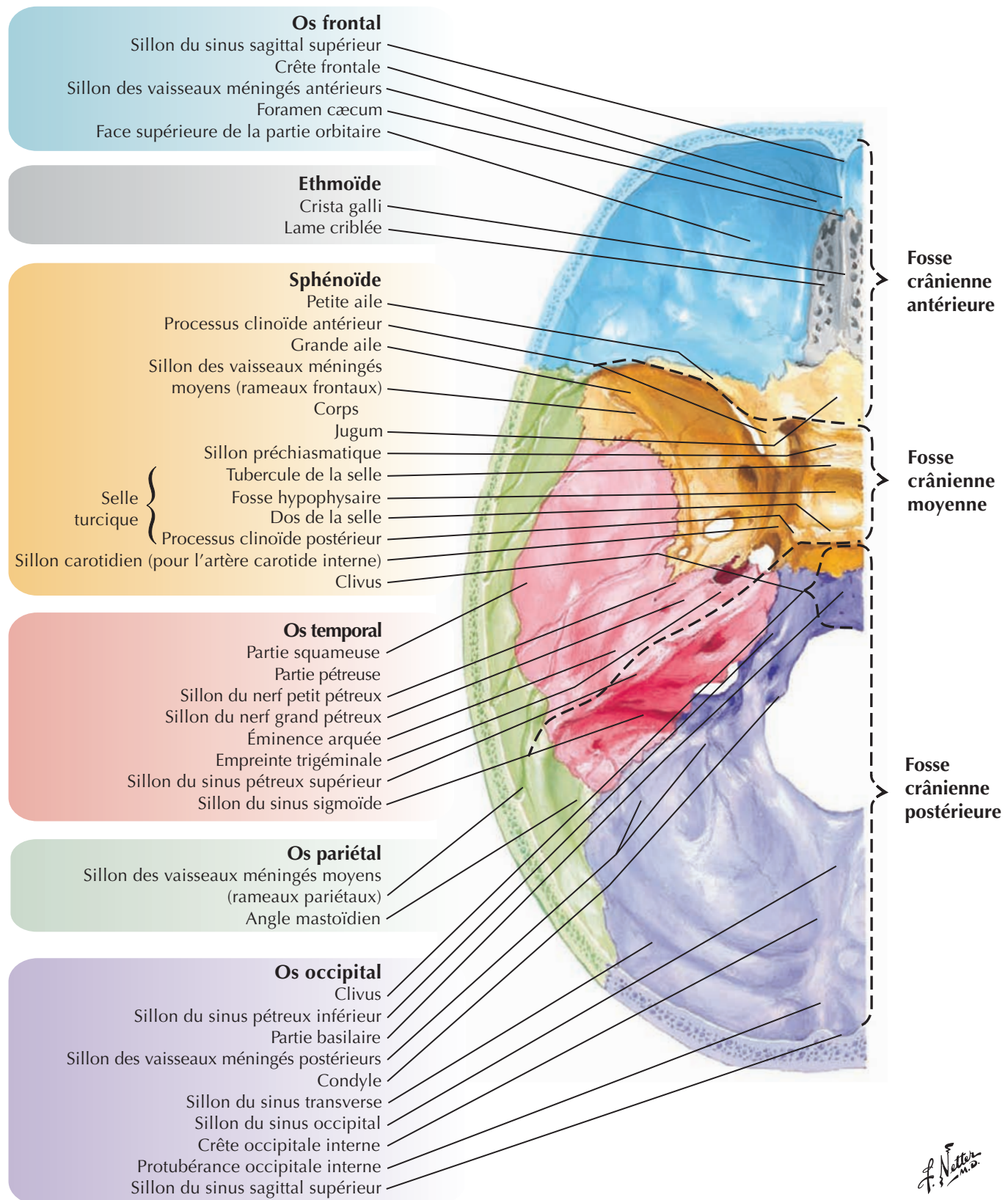

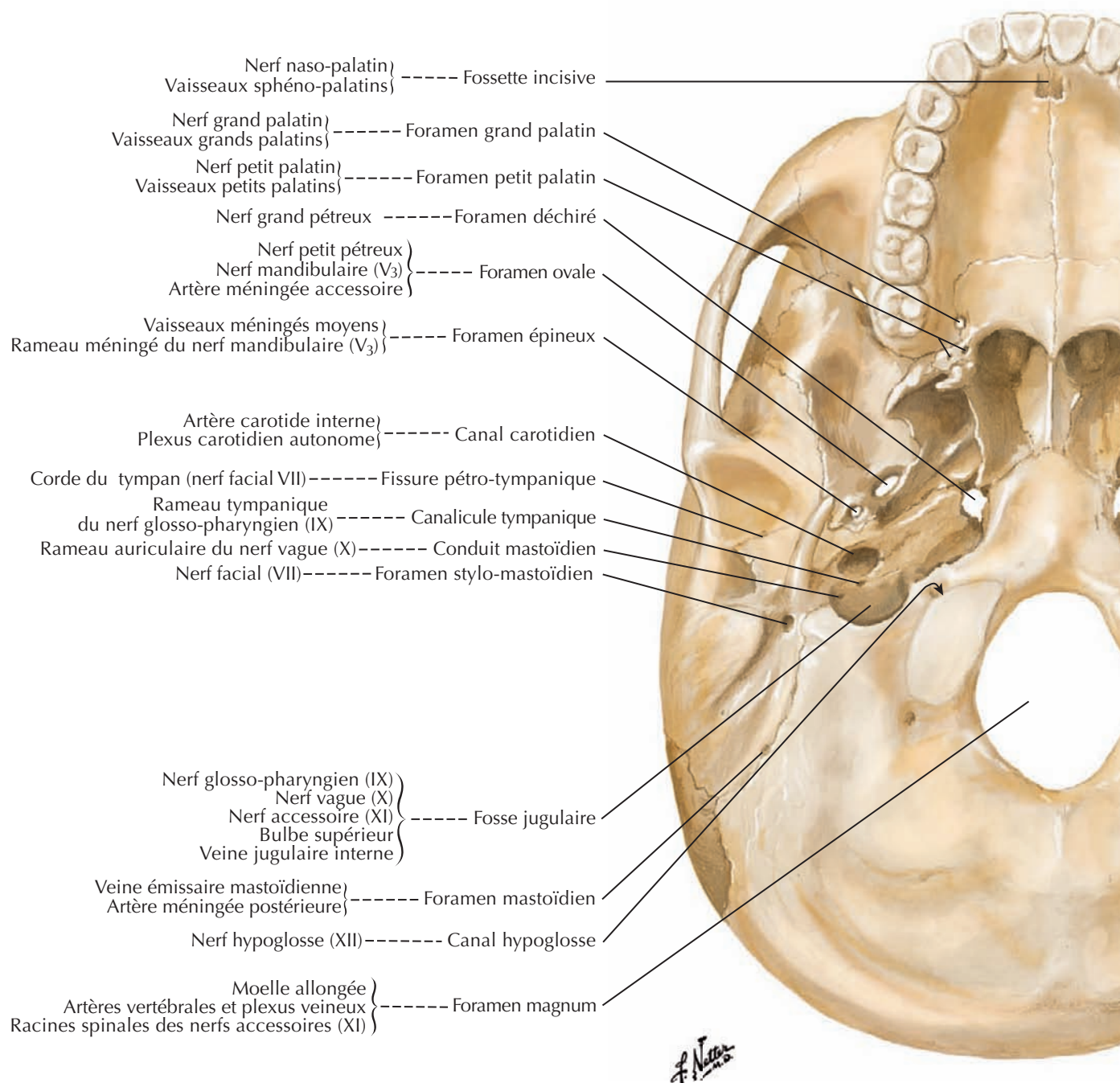

Foramens et canaux de la base du crâne : vue supérieure



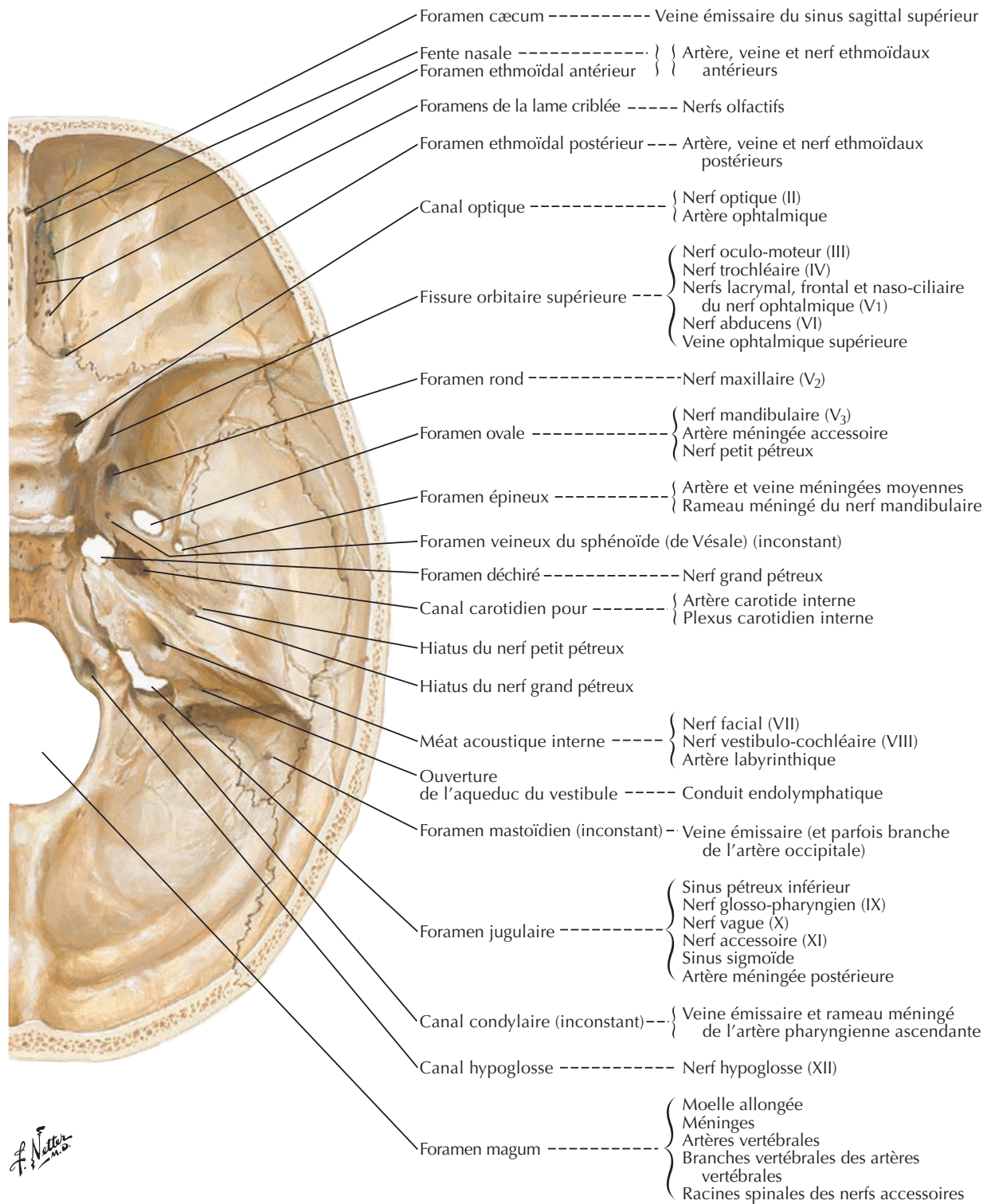

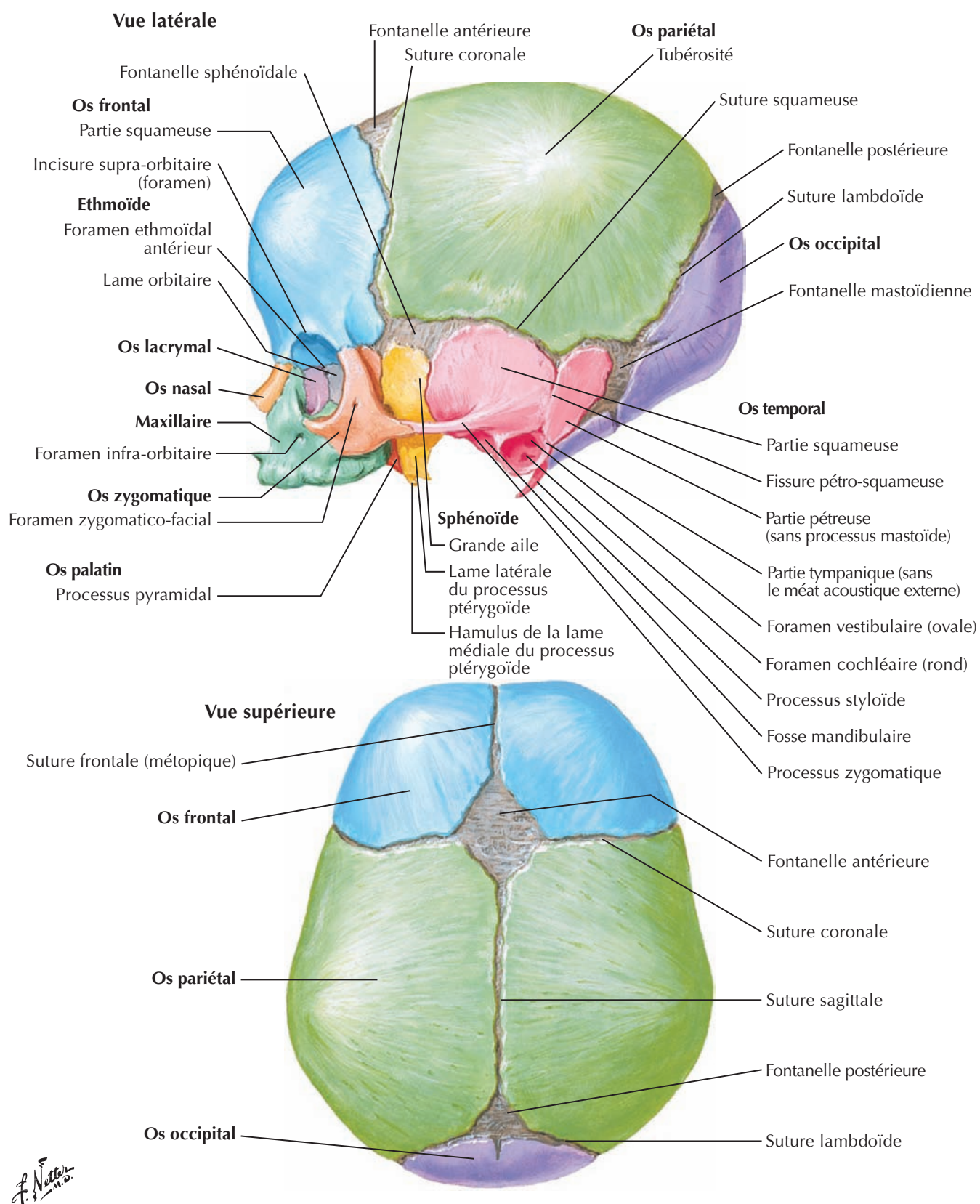

Squelette osseux de la tête et du cou

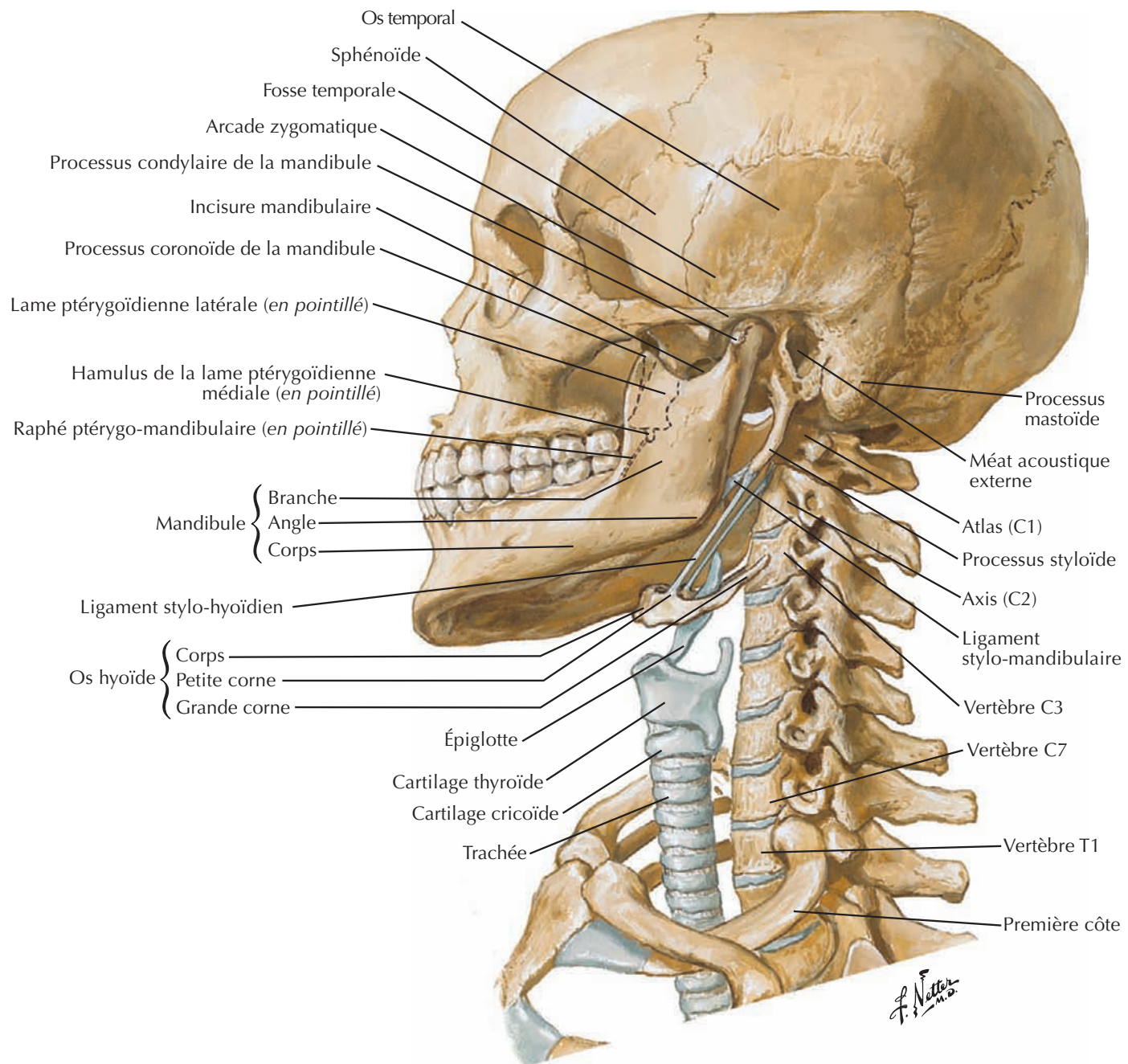

Fosses ptérygoïdiennes : vue supérieure

Vue postérieure

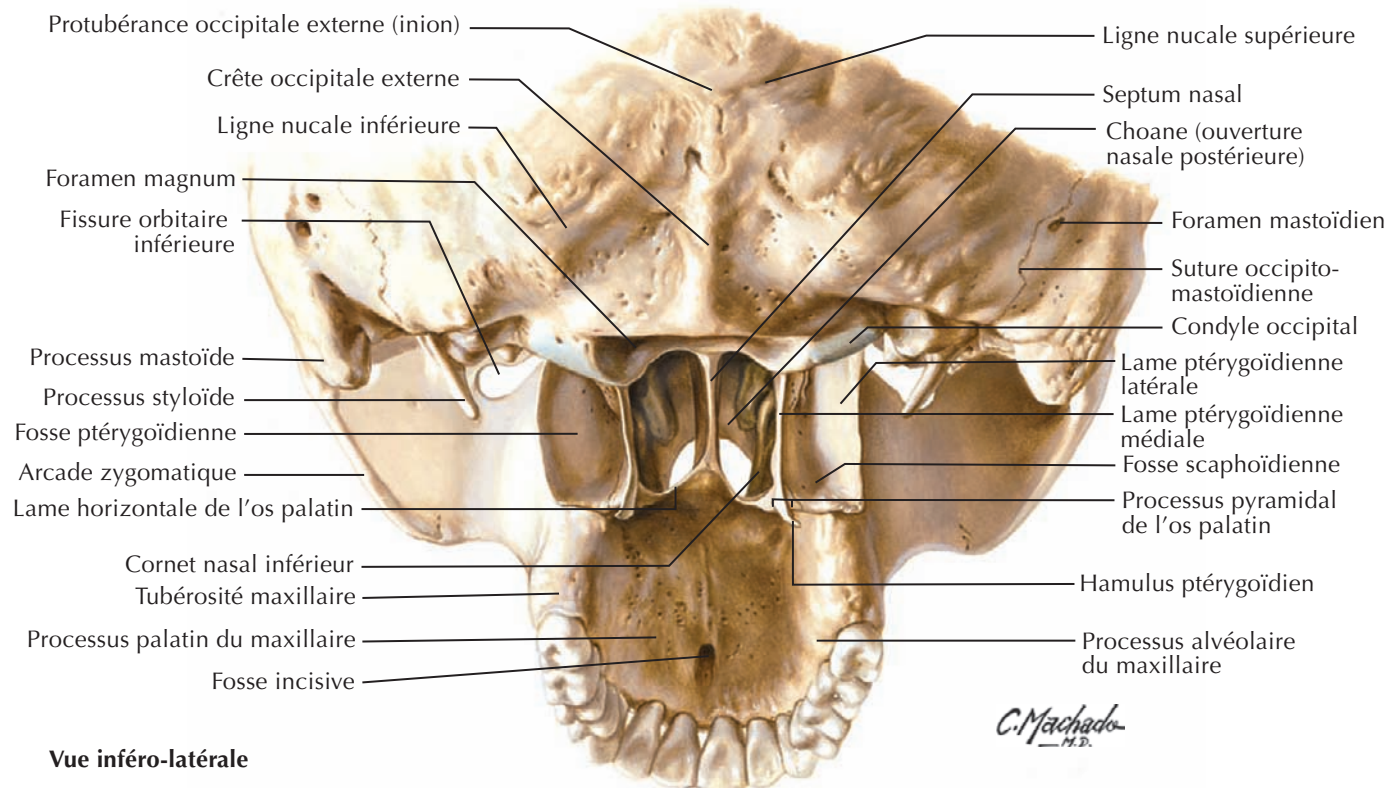

Vue inféro-latérale



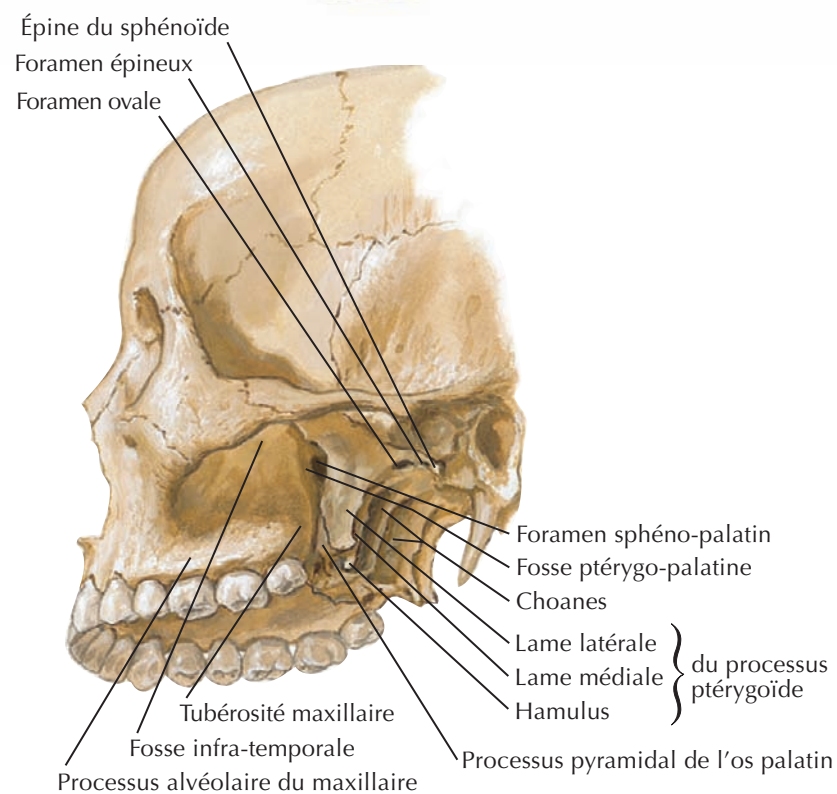

Mandibule



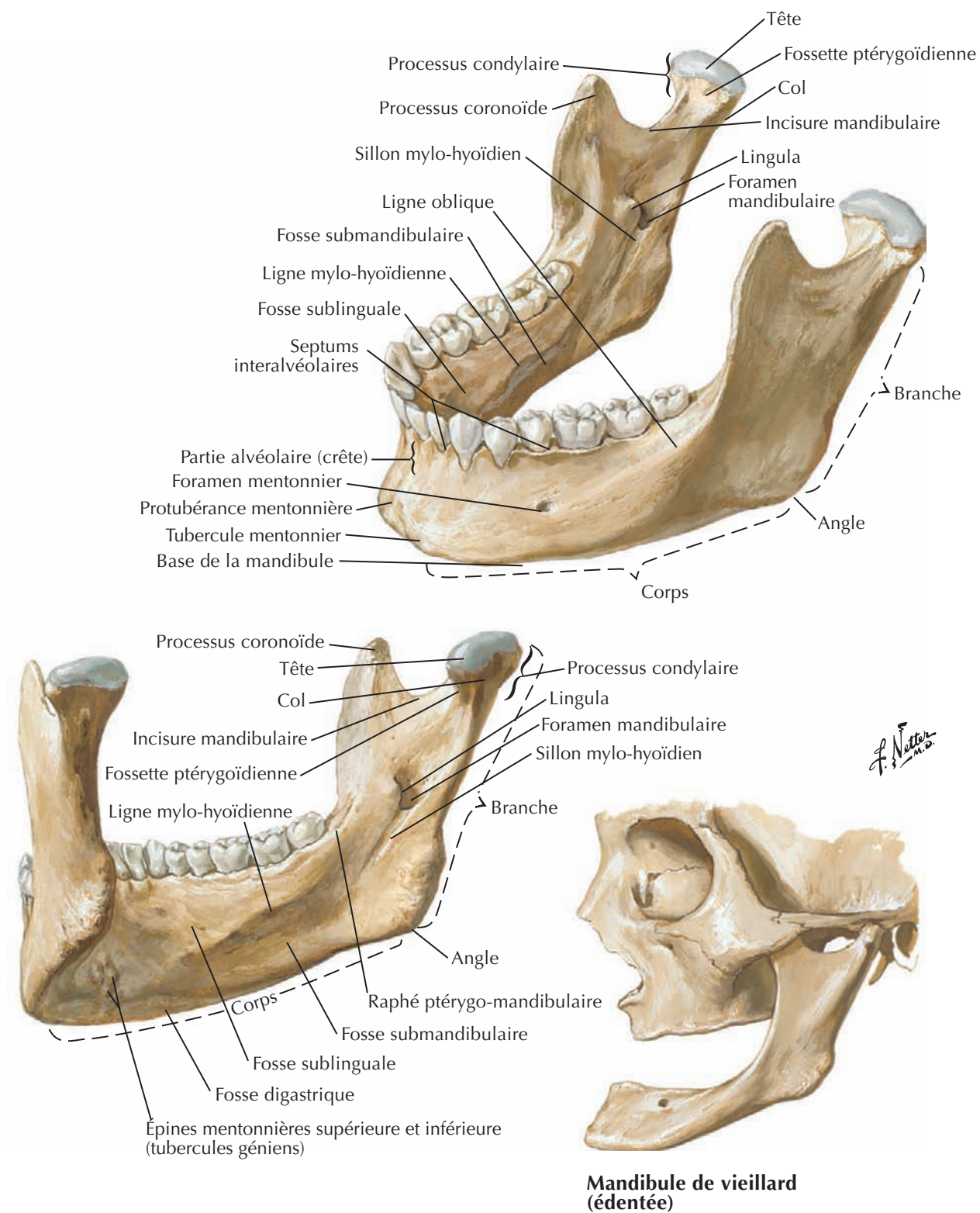

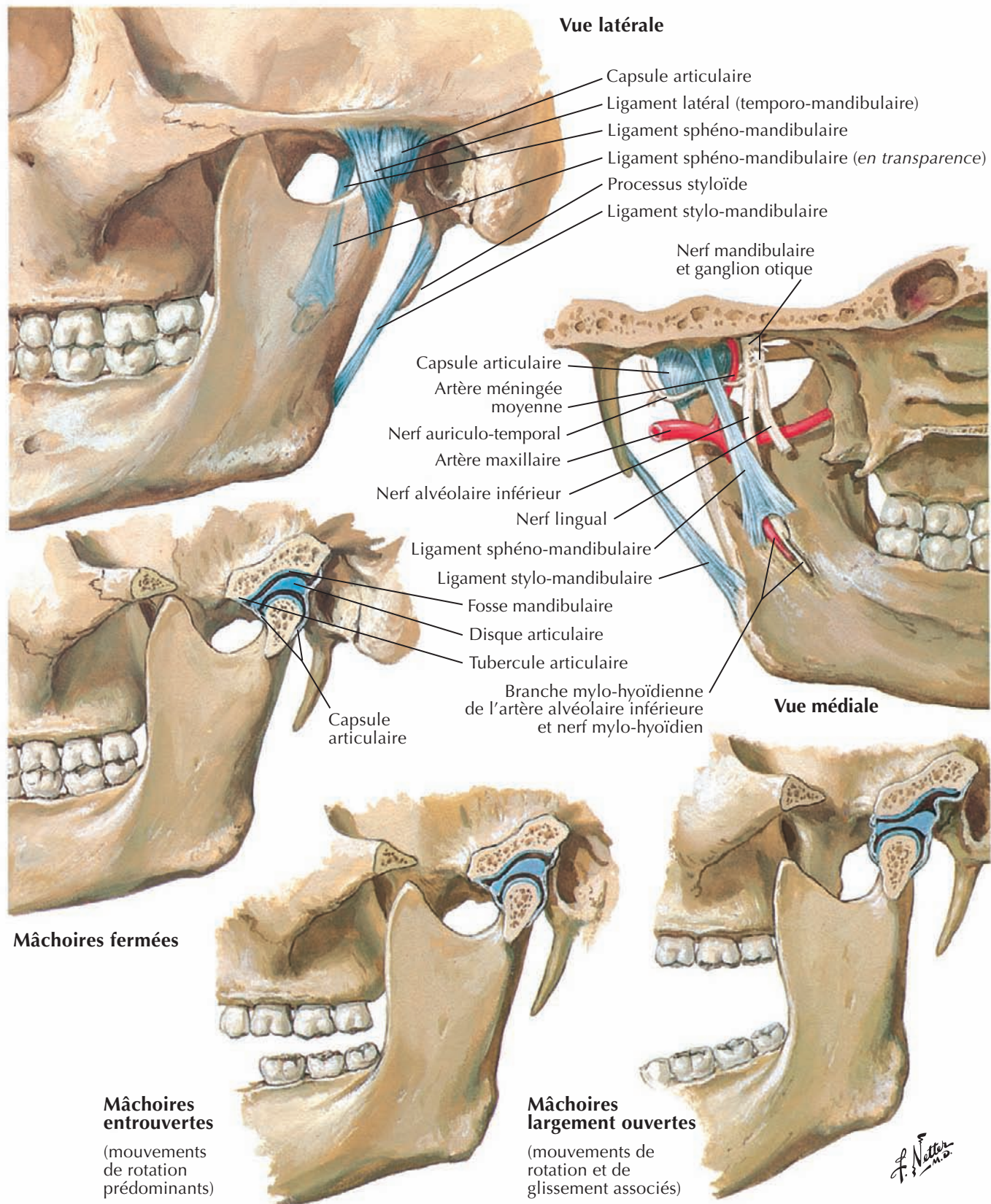

Vertèbres cervicales : atlas et axis

Voir aussi **Planches 15, 150**



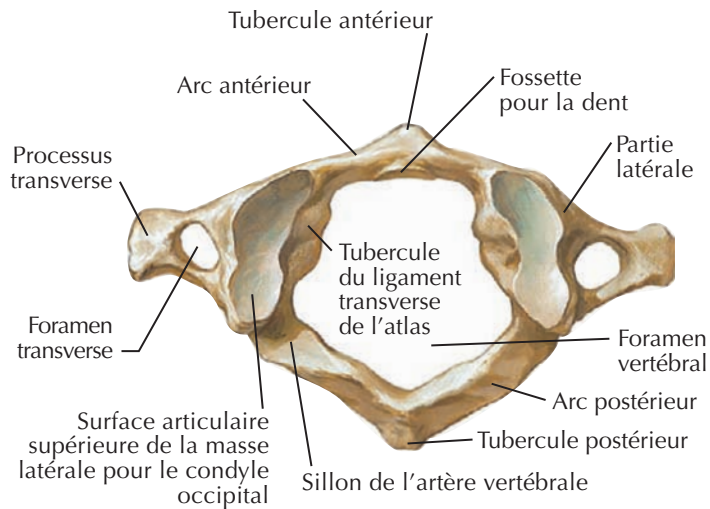

Atlas (C1) : vue supérieure



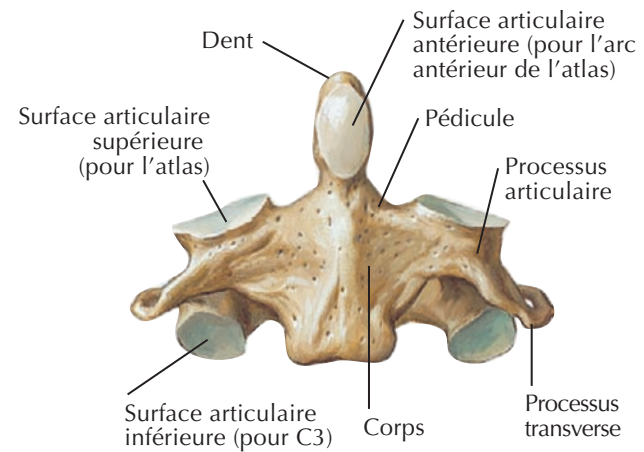

Axis (C2) : vue antérieure



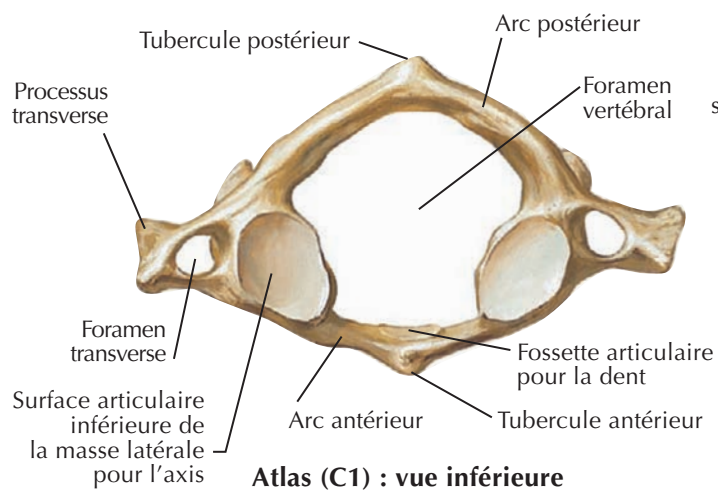

Atlas (C1) : vue inférieure

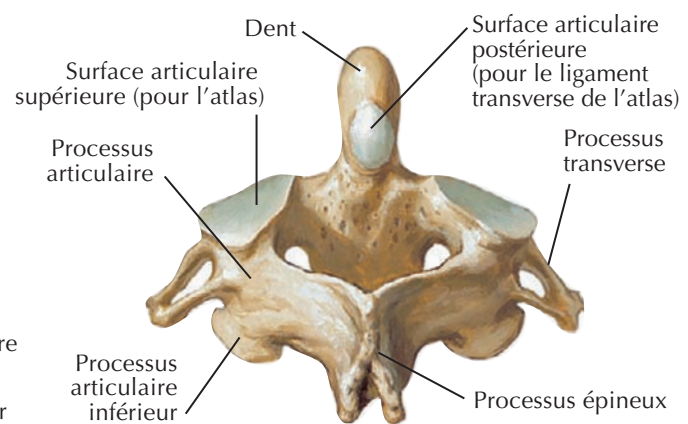

Axis (C2) : vue postéro-supérieure



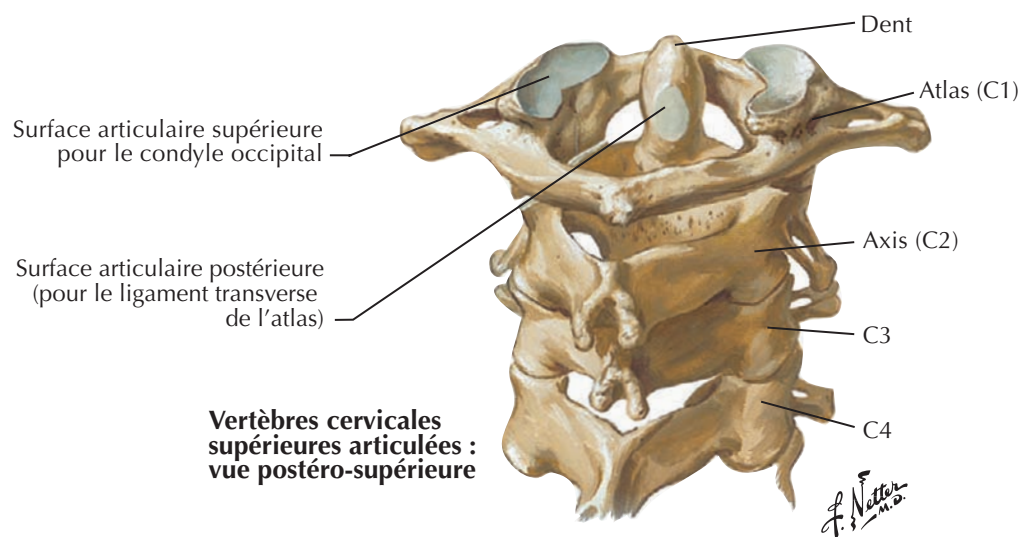

Voir aussi Planches 15, 150

Vue inférieure de C3 et vue supérieure de C4 montrant l'emplacement de la surface articulaire et les articulations uncovertébrales

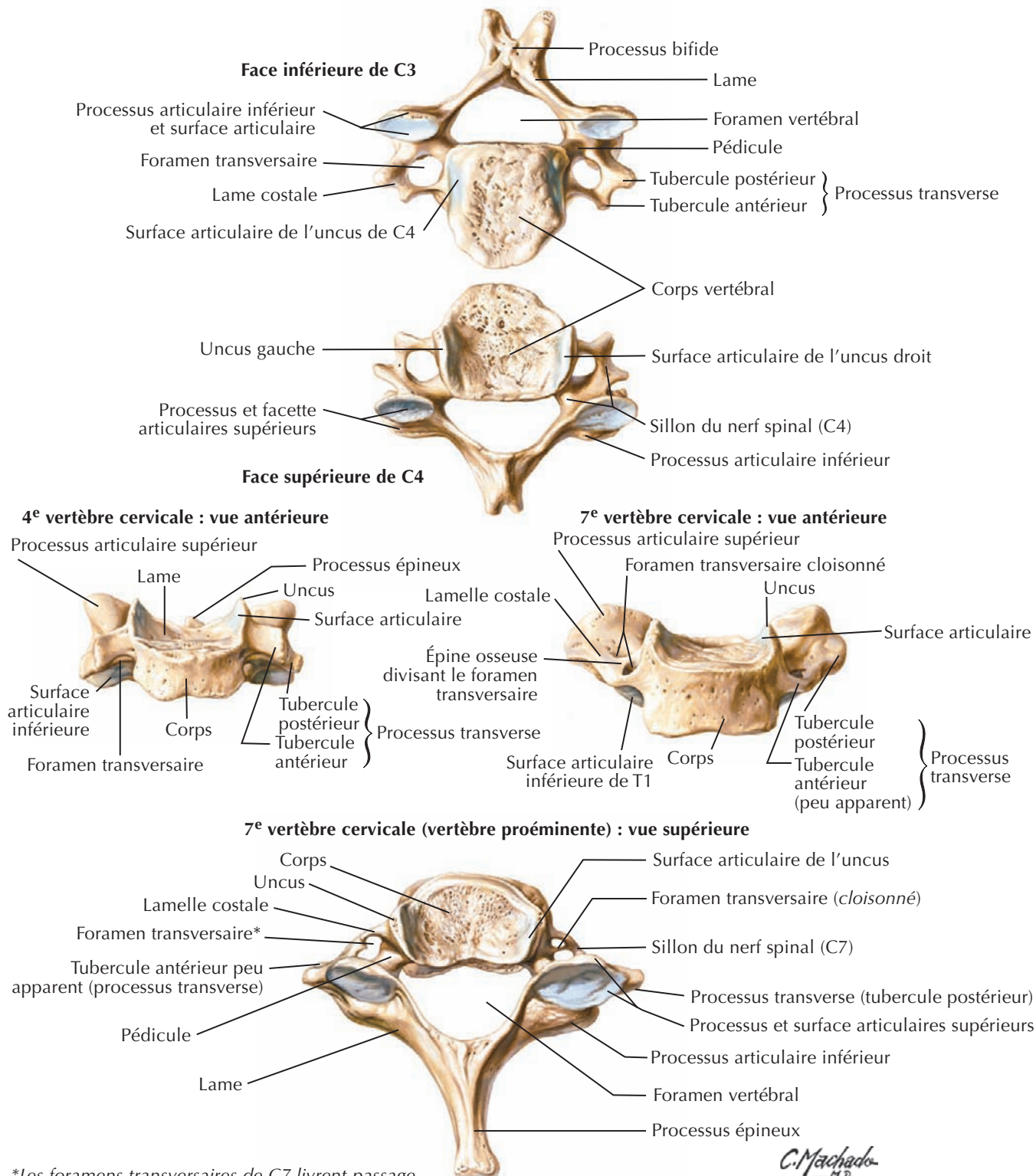

*Les foramens transversaires de C7 livrent passage aux veines vertébrales, mais non habituellement à l'artère vertébrale, et sont asymétriques sur ce spécimen

C. Machado
M.D.

Vertèbres cervicales : articulations uncovertébrales

Vertèbres cervicales : vue antérieure



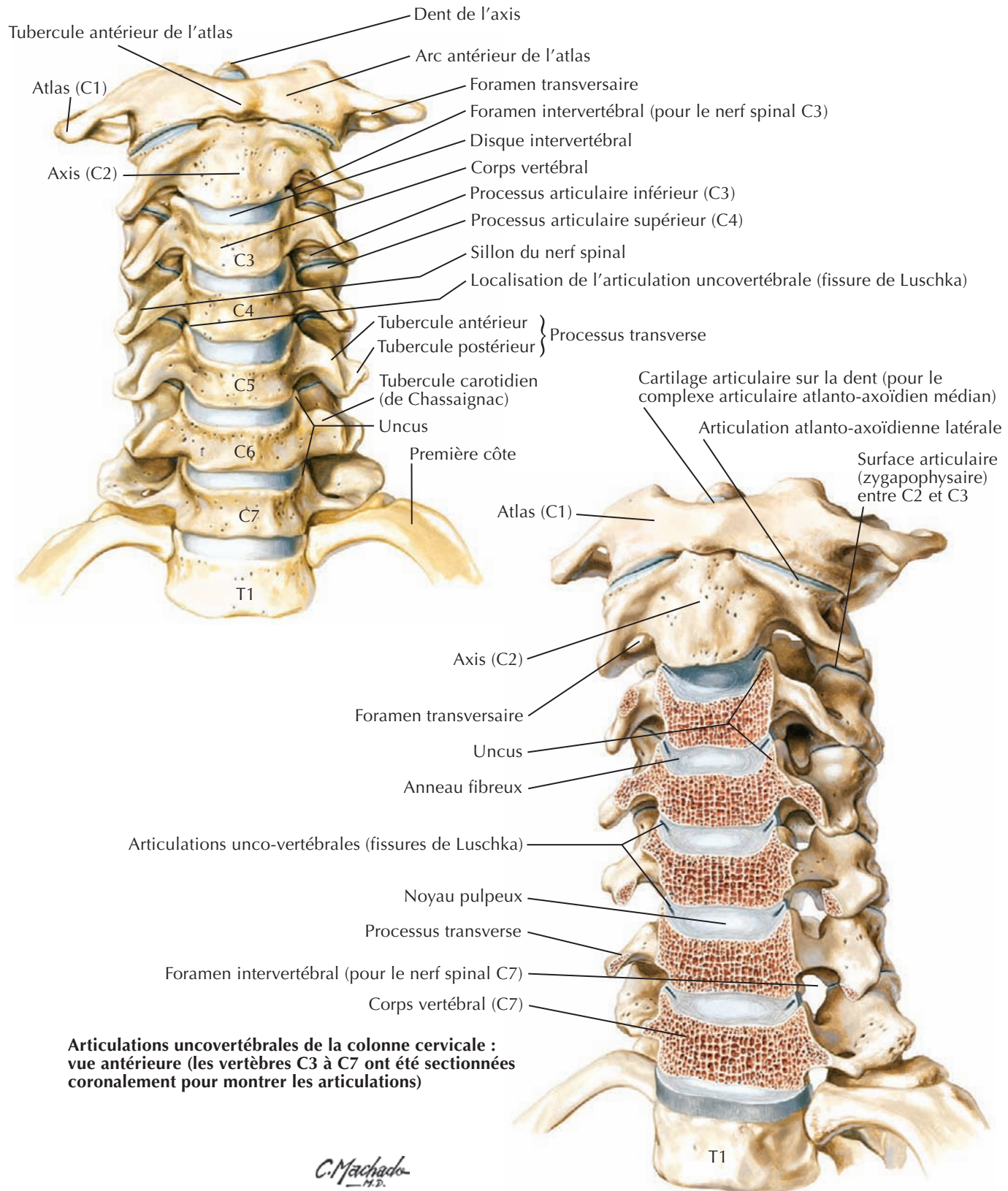

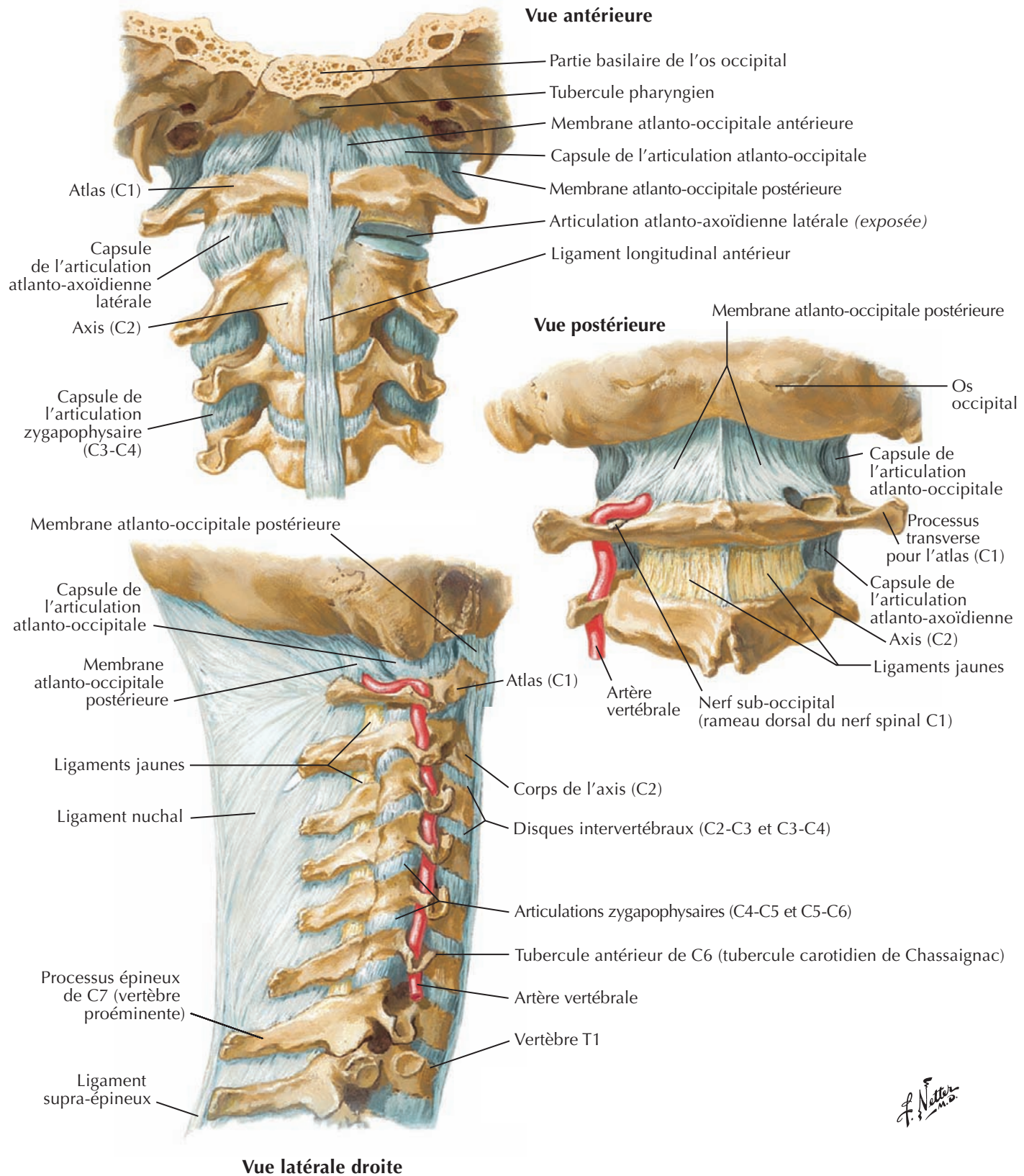

Ligaments cranio-vertébraux internes

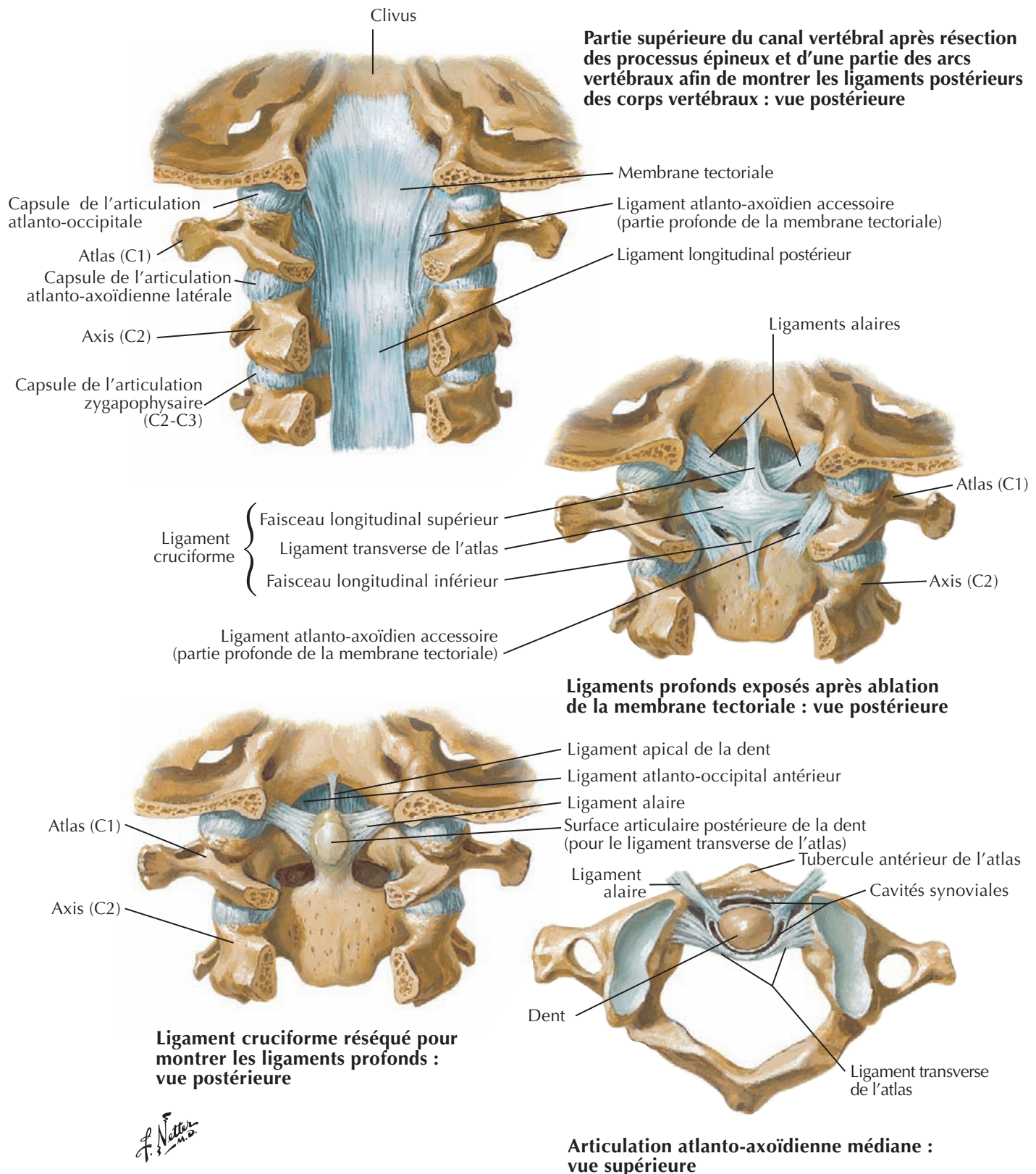

Branches du nerf facial et glande parotide

Voir aussi Planches 61, 71, 122



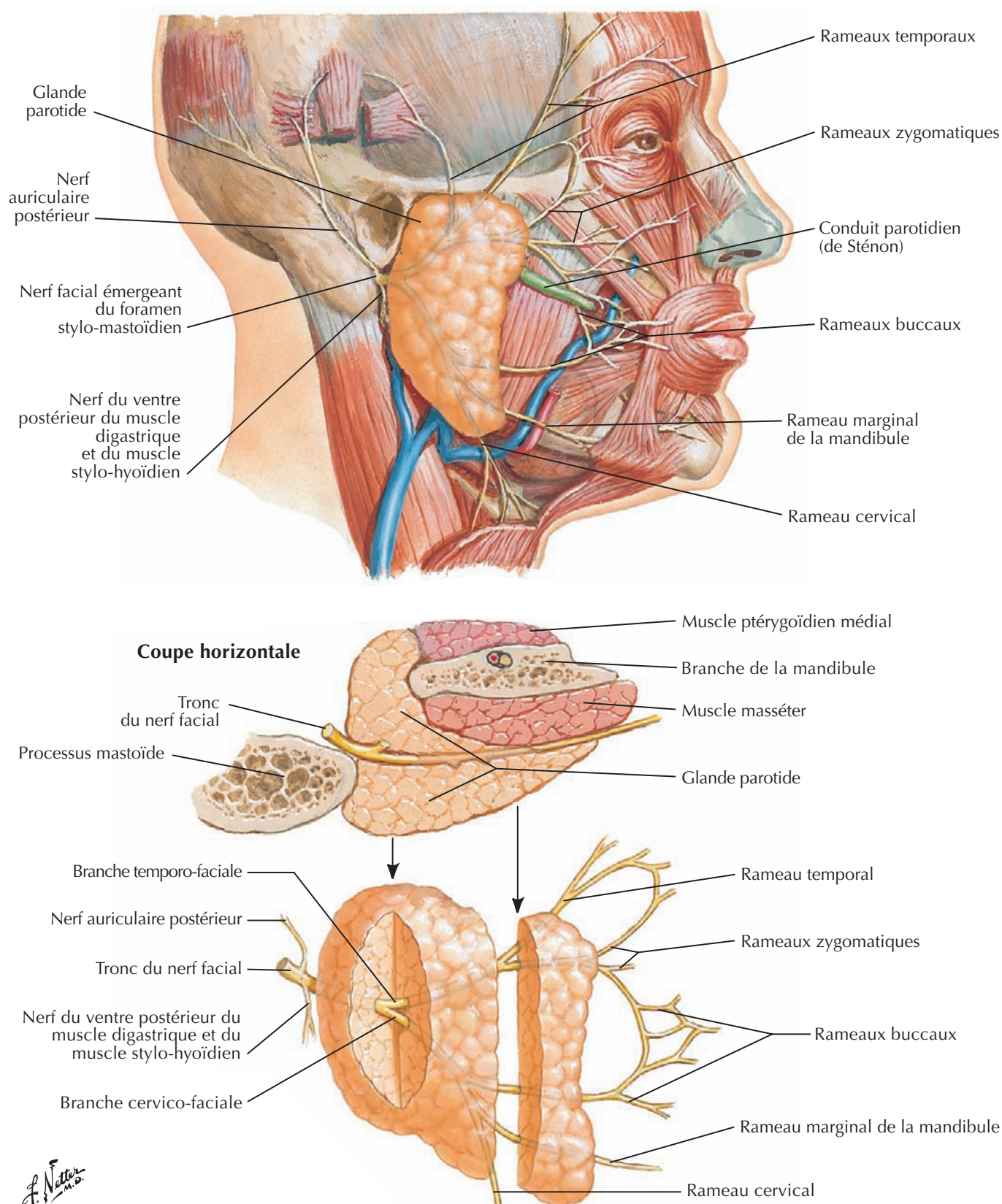

Muscles de la mimique : vue latérale



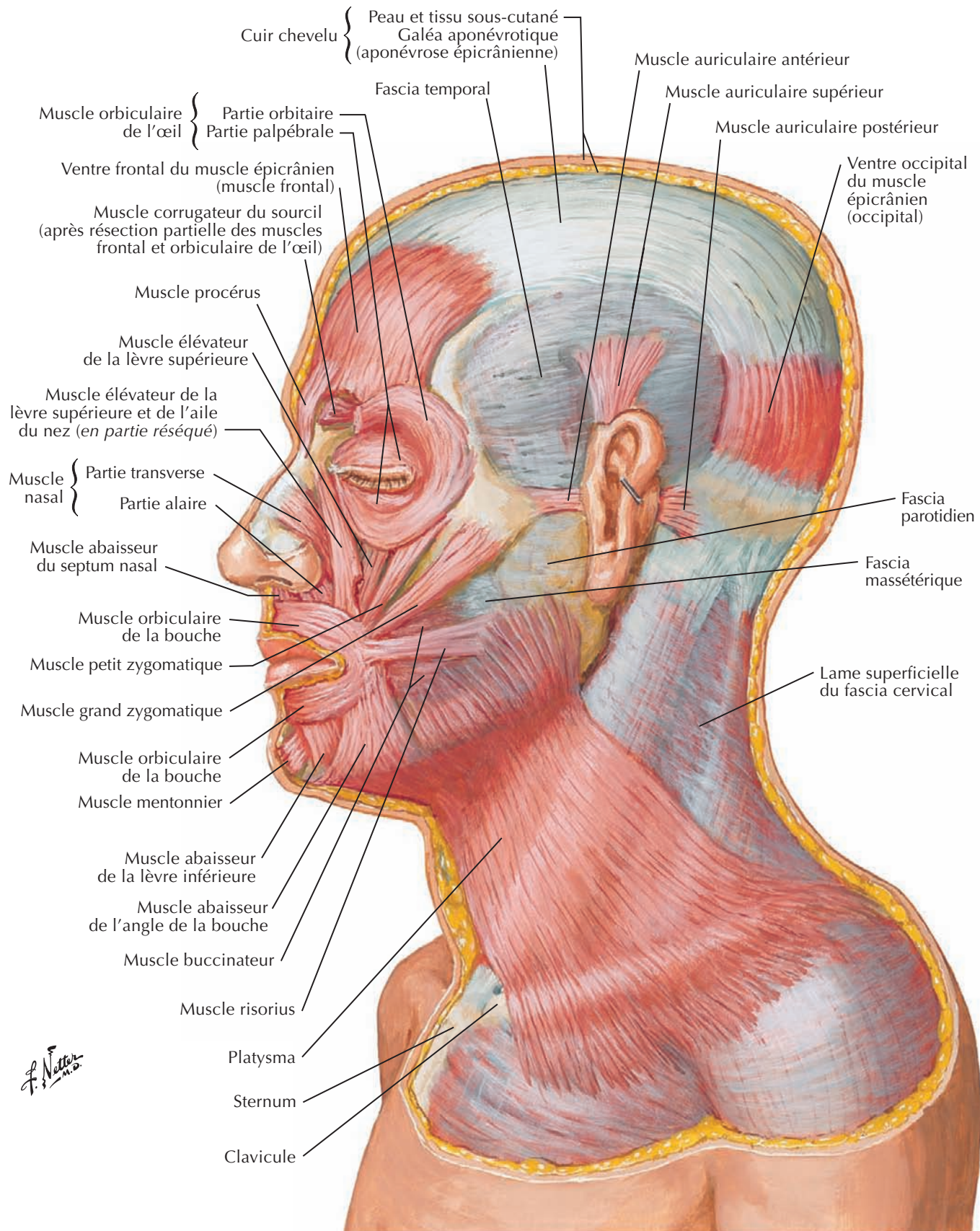

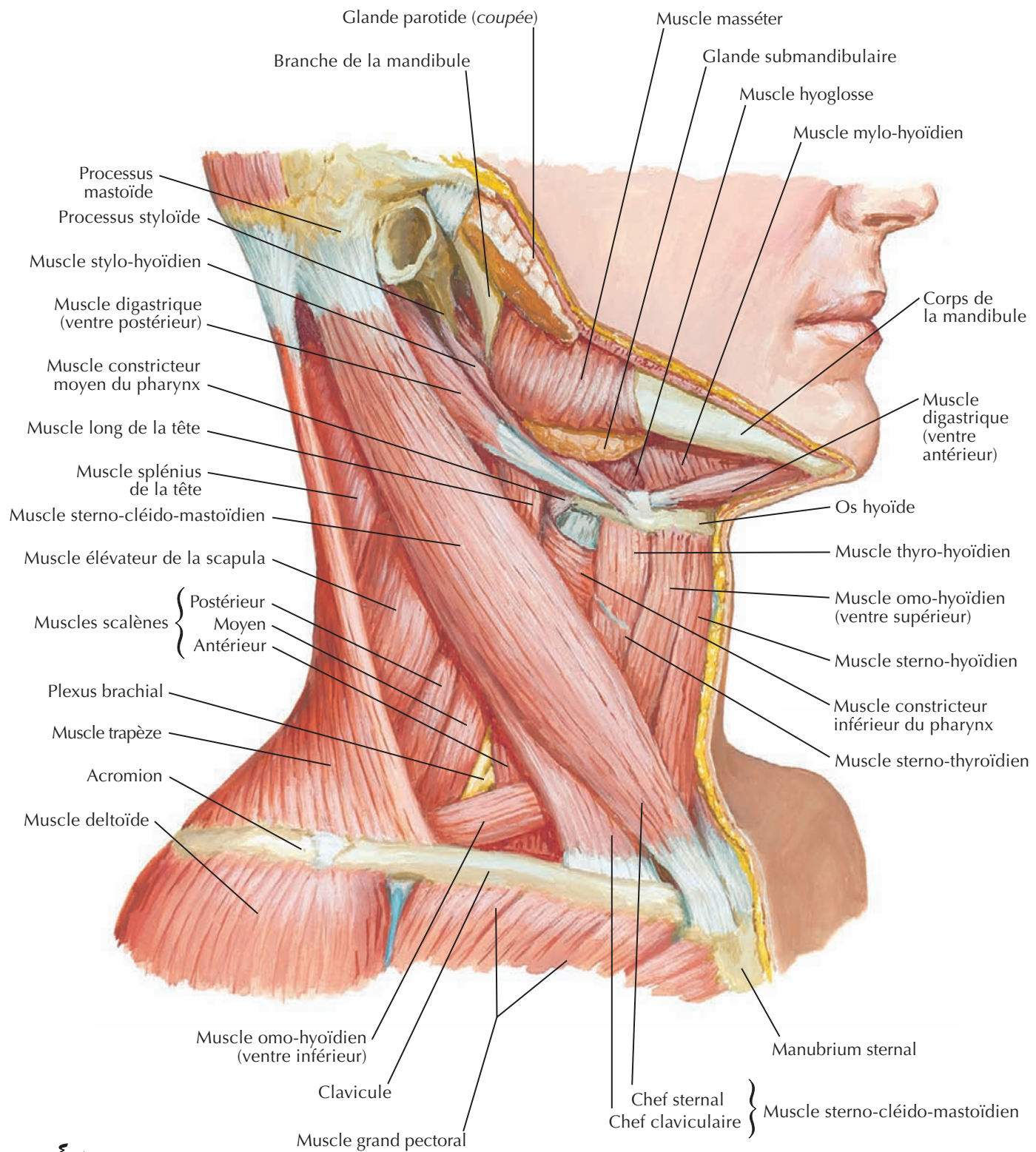

F. Netter
M.D.

Muscles du cou : vue antérieure

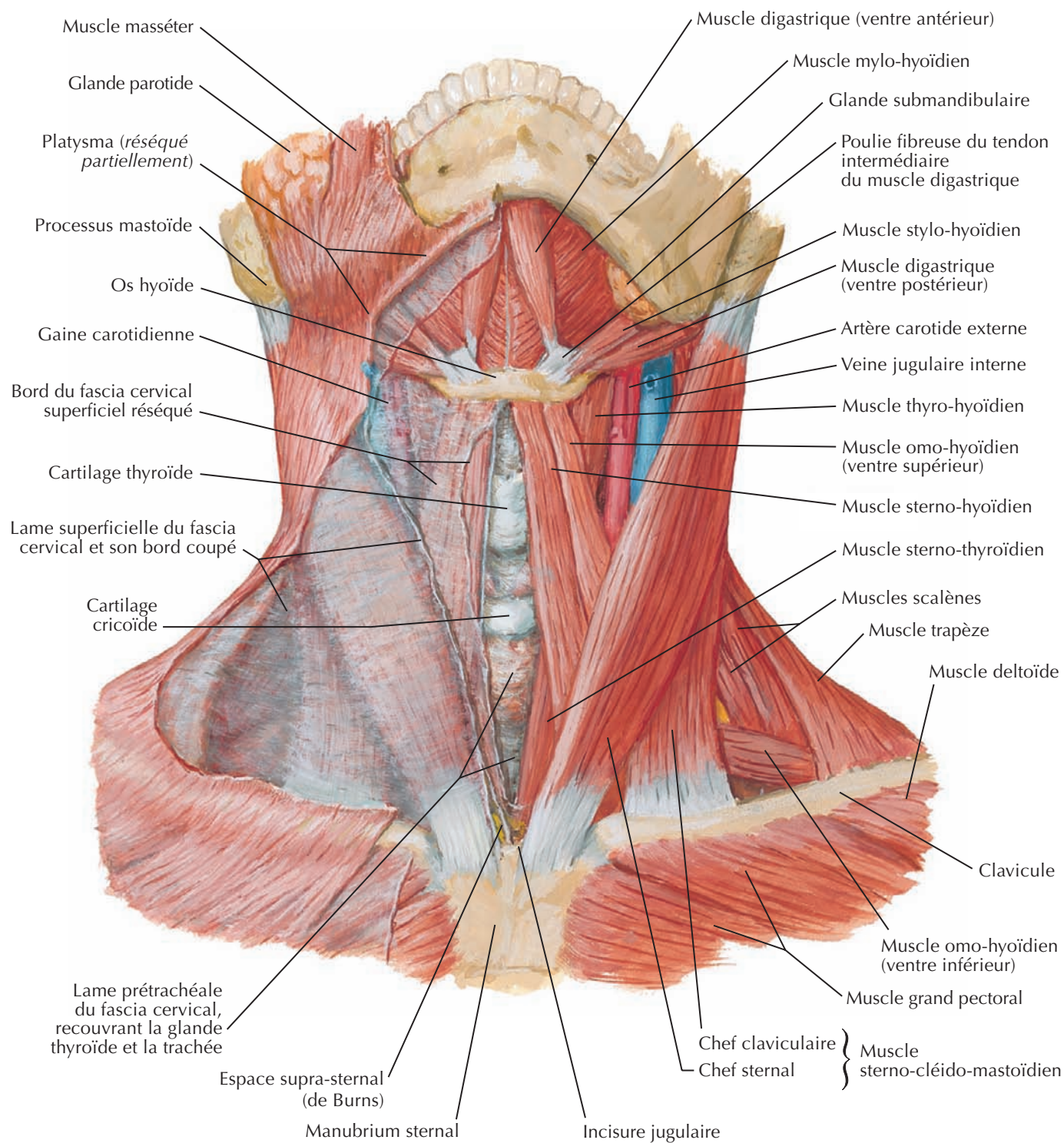

F. Netter M.D.



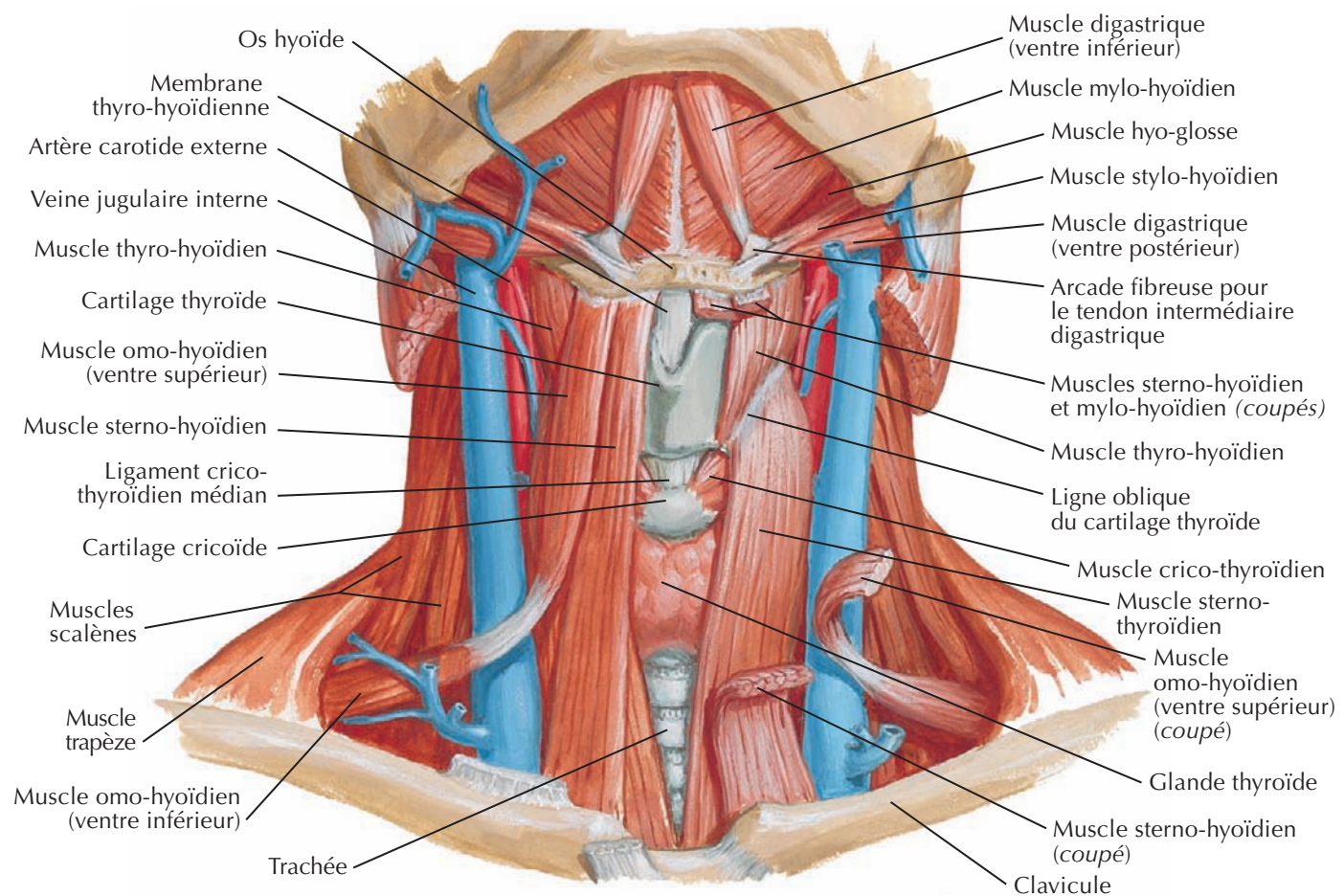

F. Netter M.D.

Muscles scalènes et prévertébraux



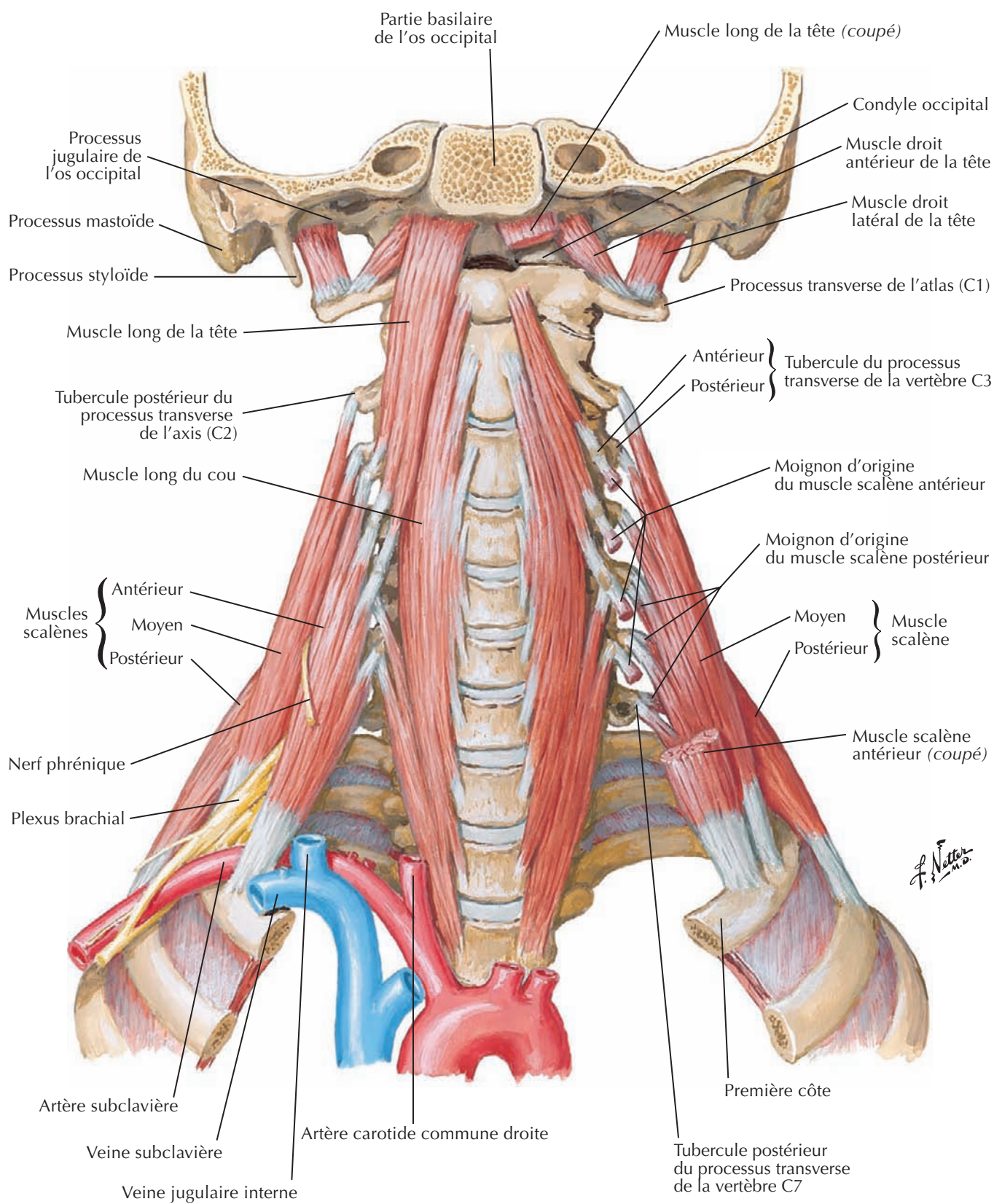

Veines superficielles et nerfs cutanés du cou

Pour les veines profondes du cou, voir **Planche 70**



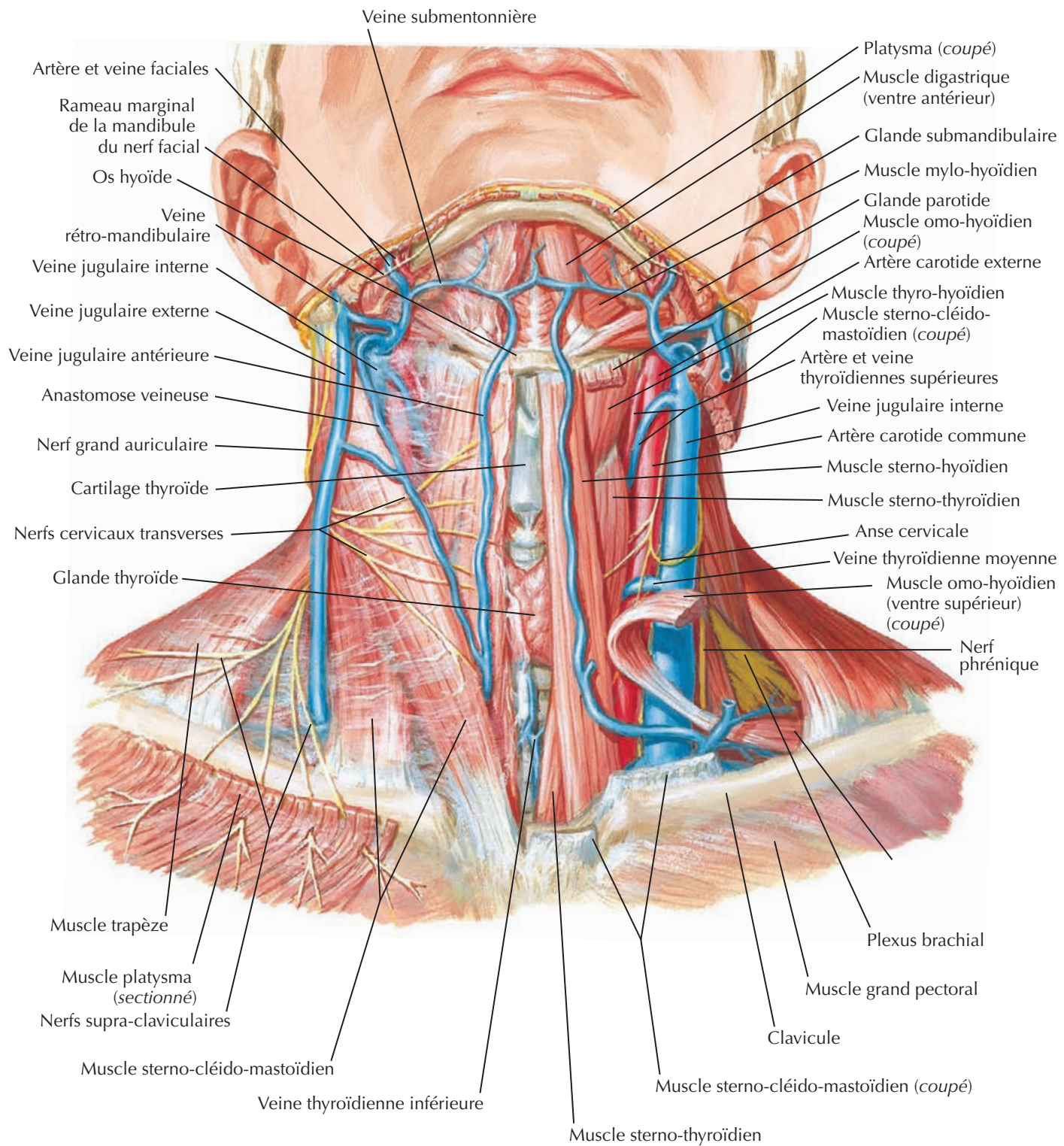

Nerfs et vaisseaux du cou

Voir aussi **Planches 126–128, 187**

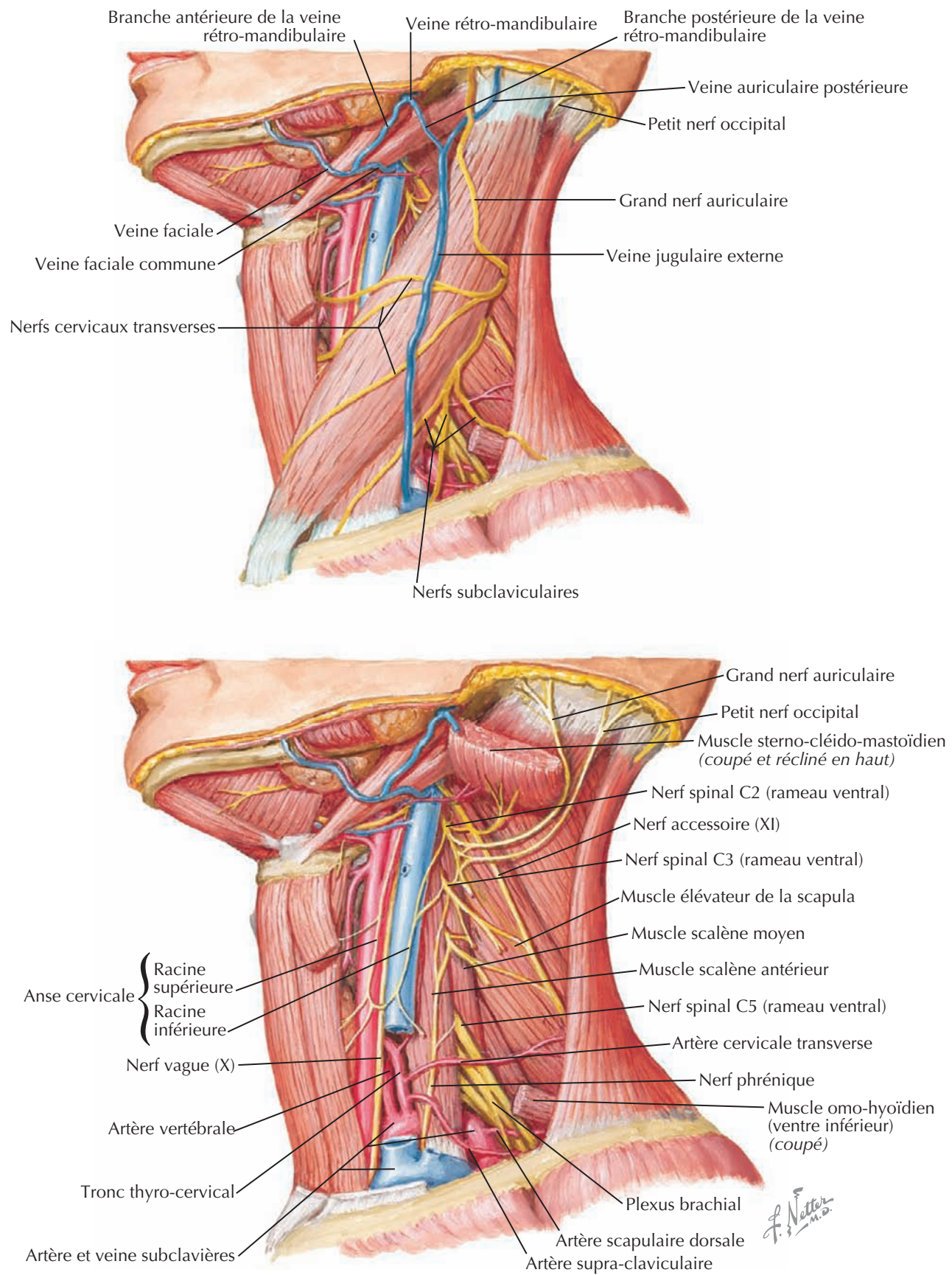

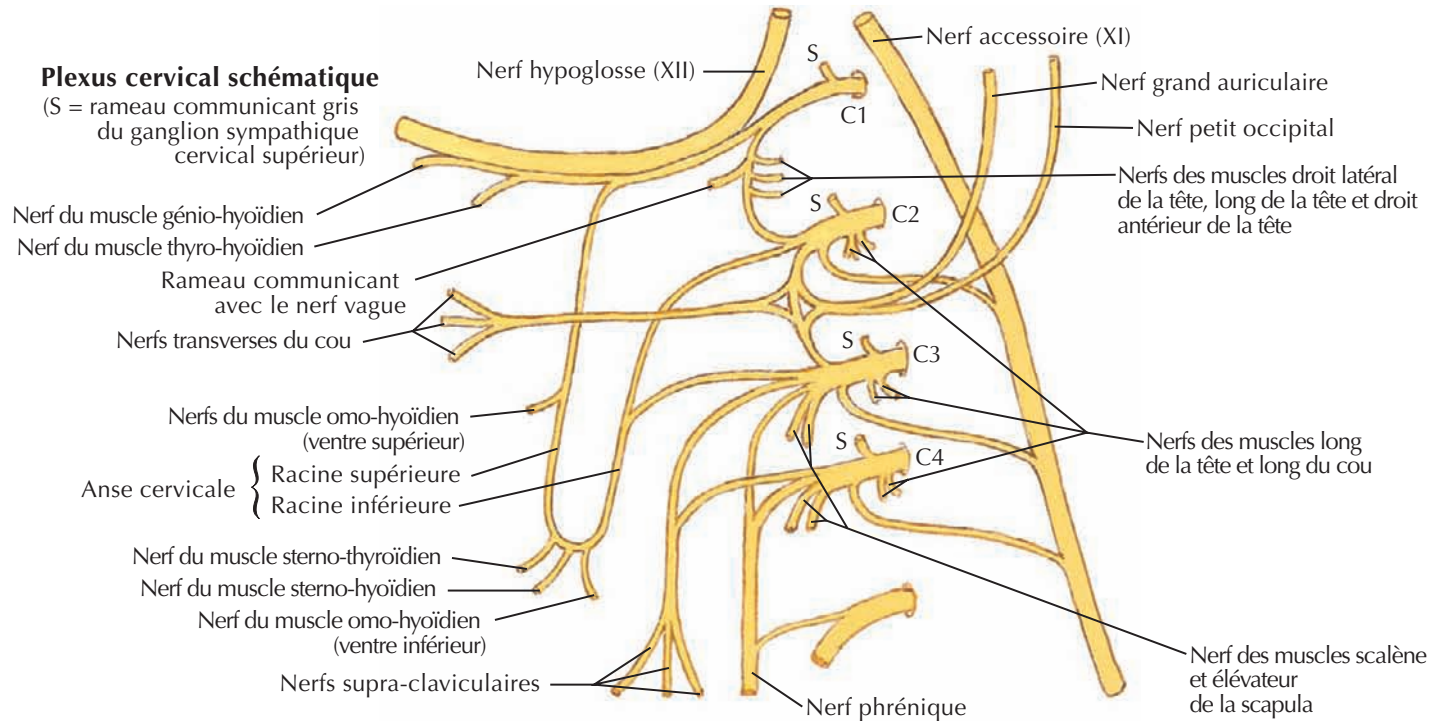

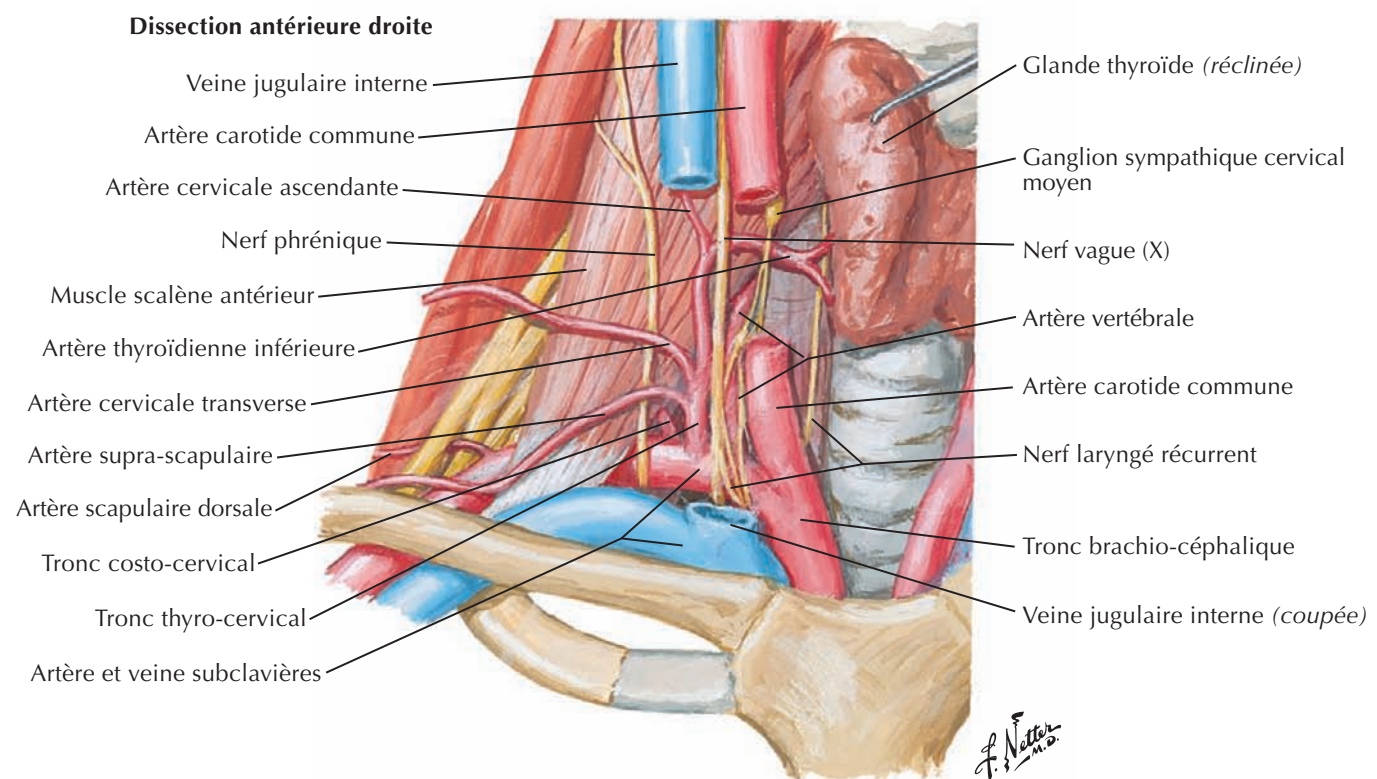

Artères carotides

Voir aussi **Planches 3, 135, 136**

Espace parotidien (loge) : dissection latérale droite

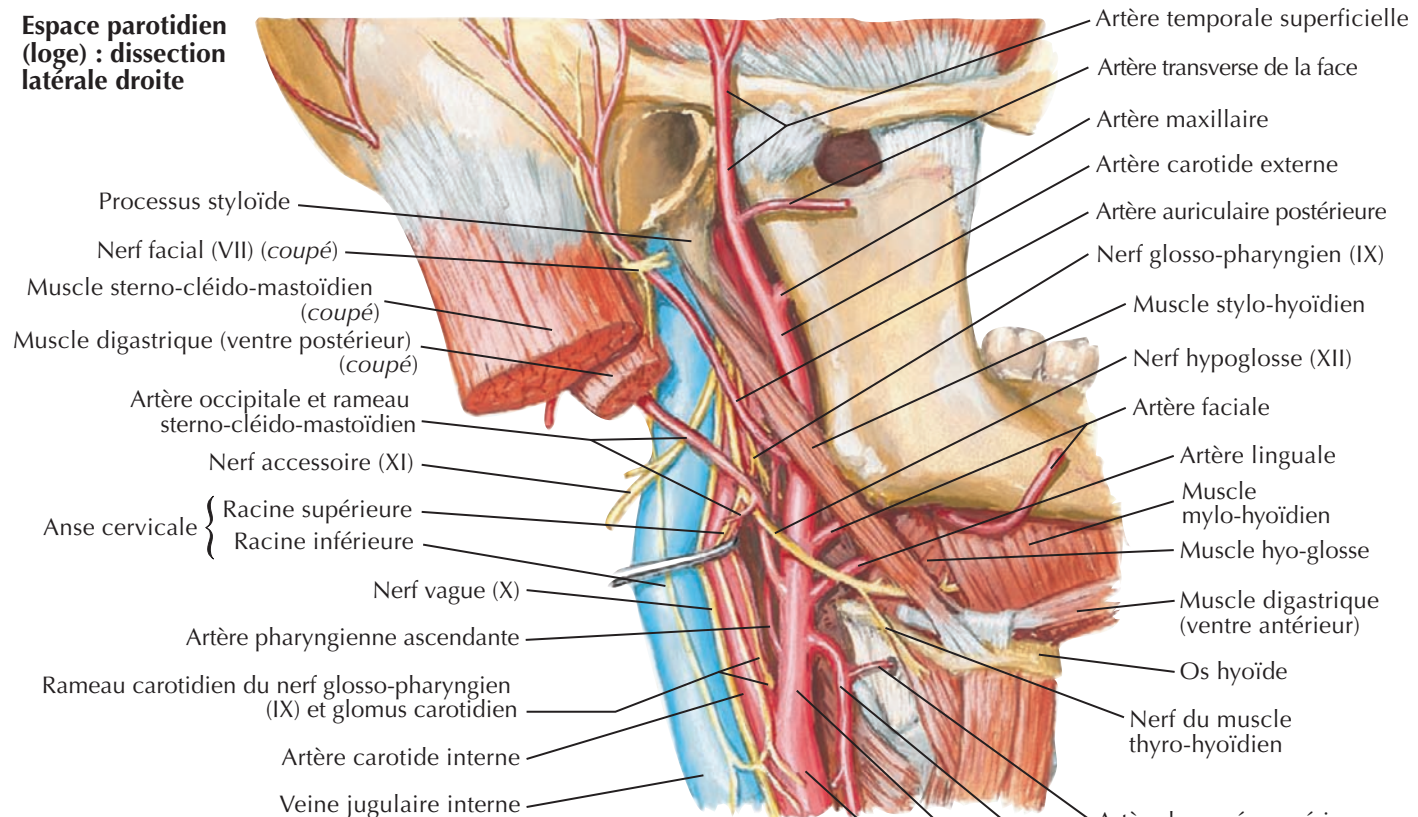

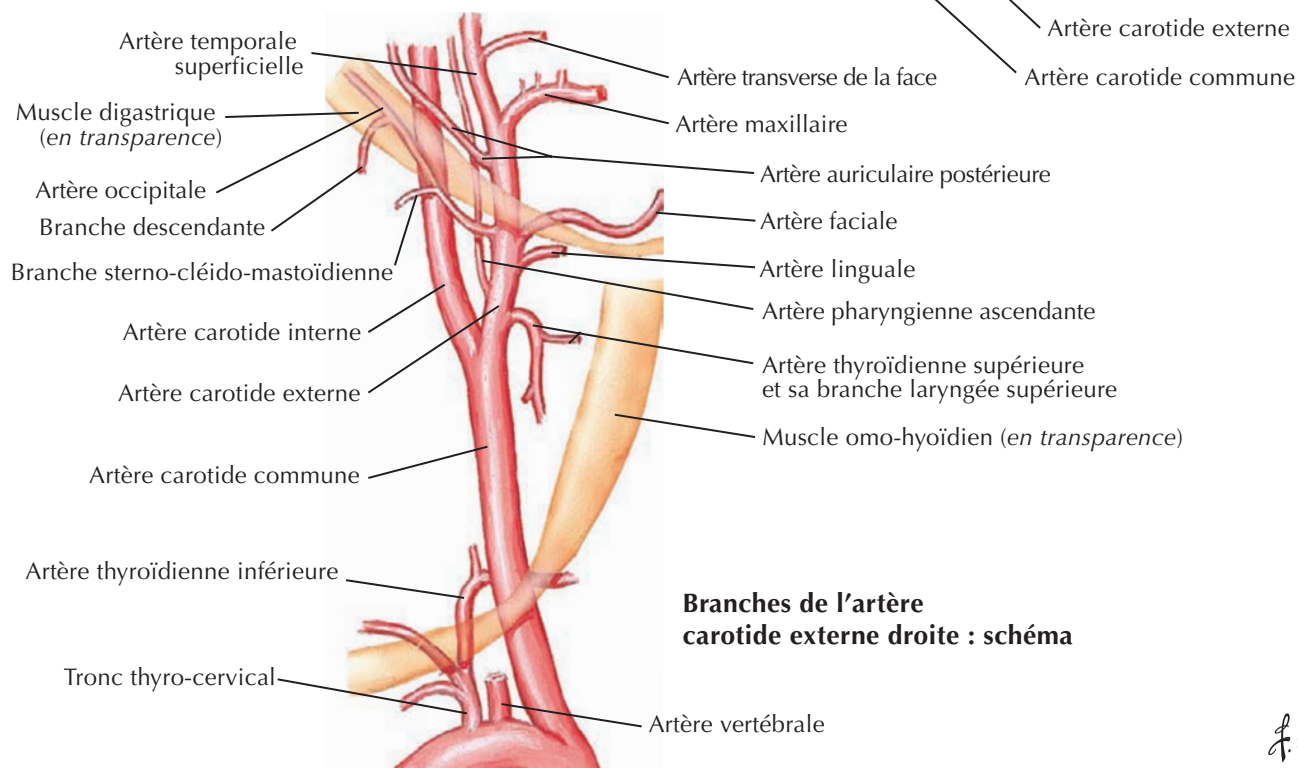

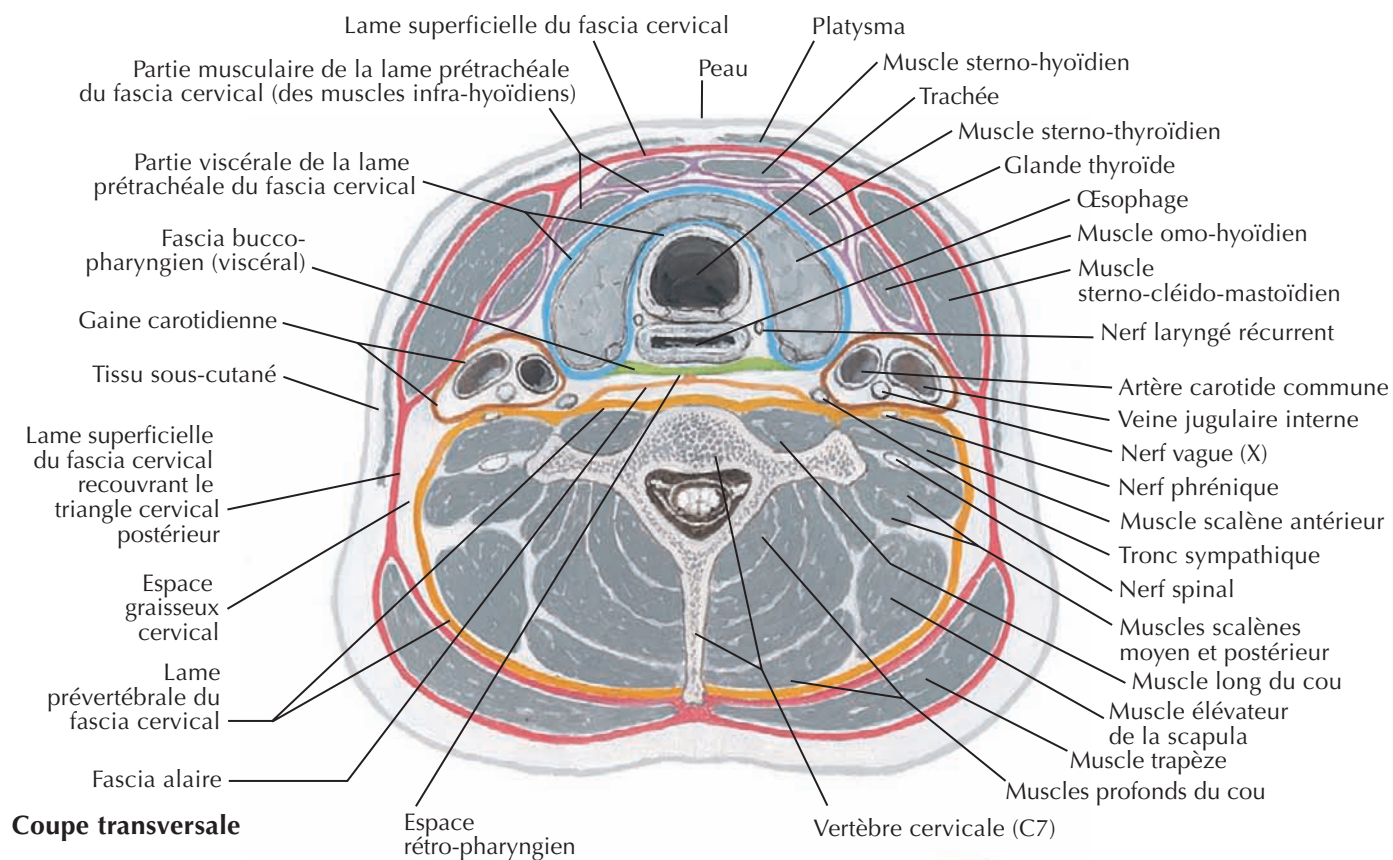

**Coupe sagittale**

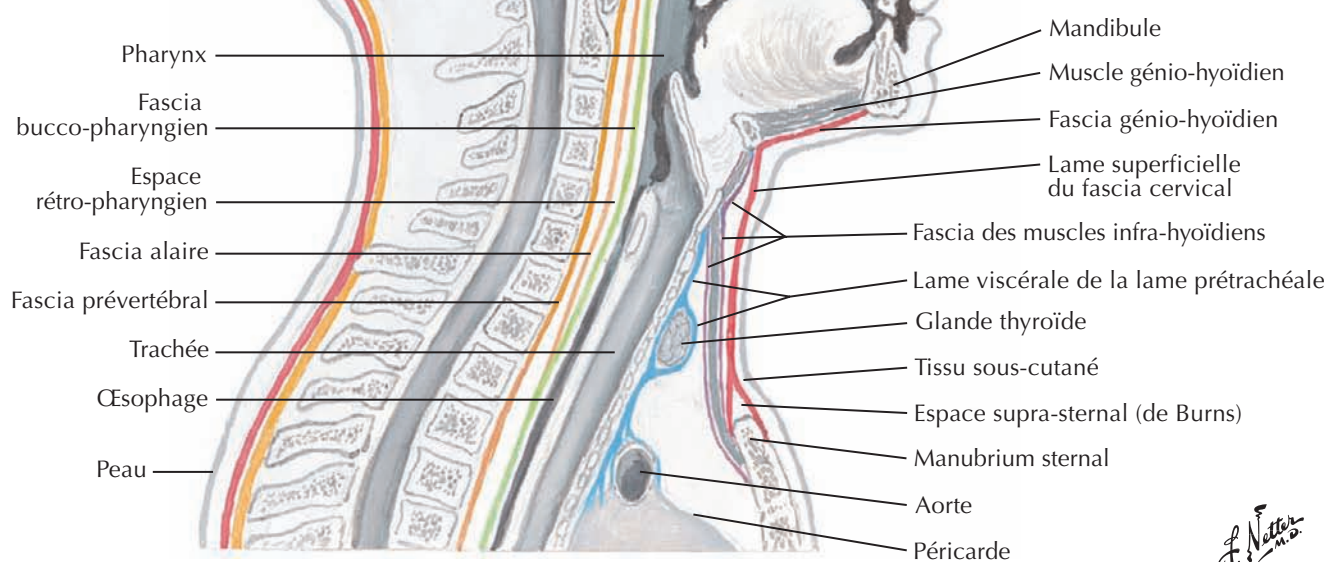

Vue antéro-latérale



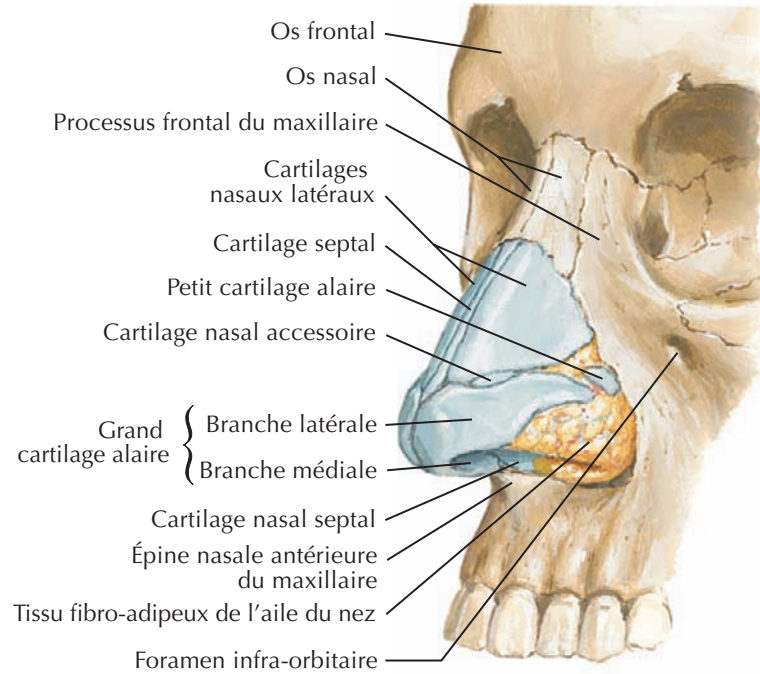

Vue inférieure



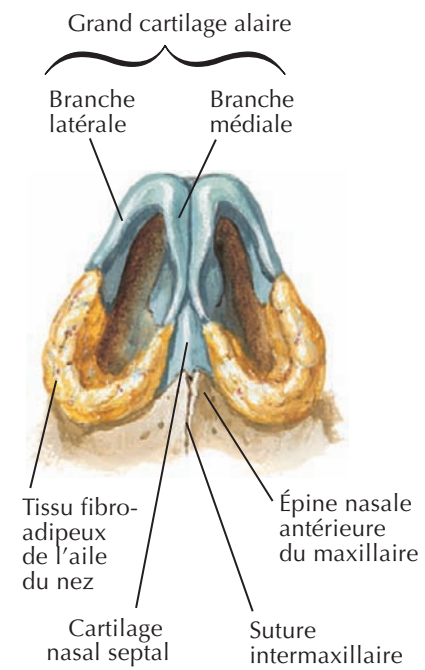

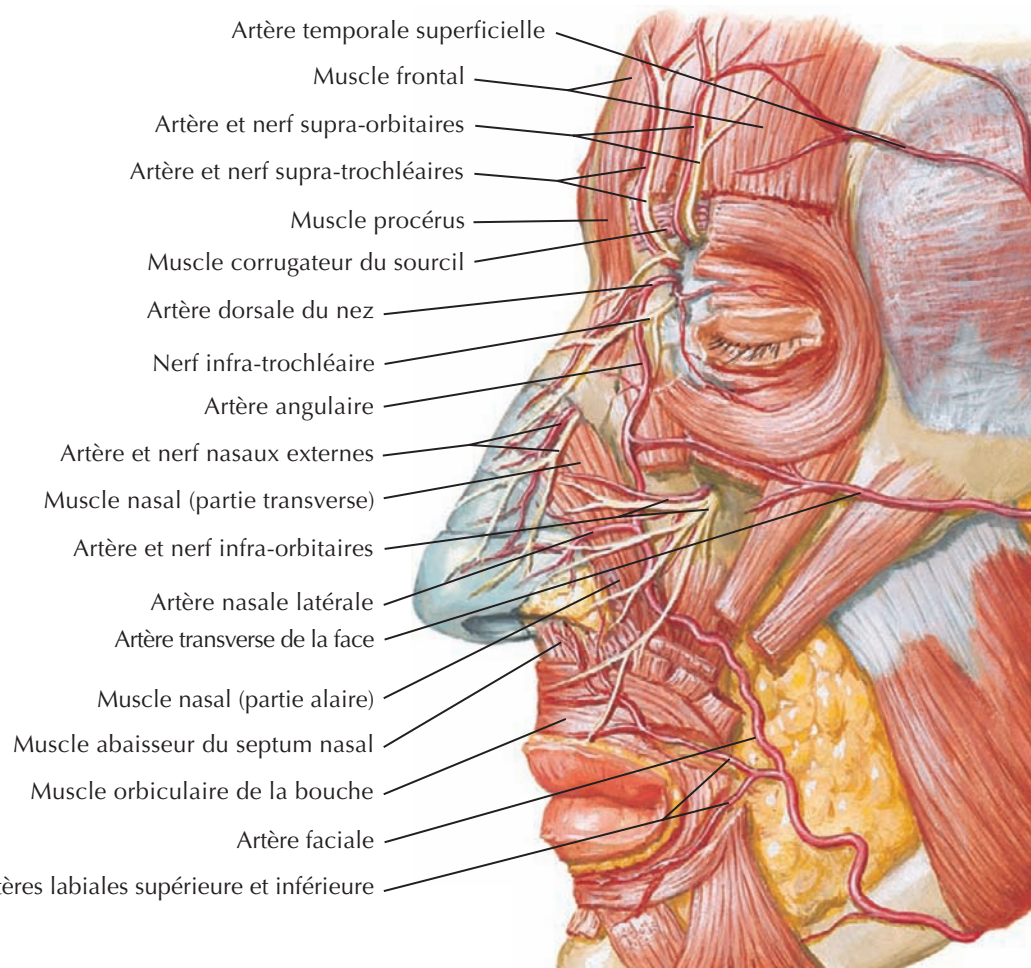

F. Netter M.D.

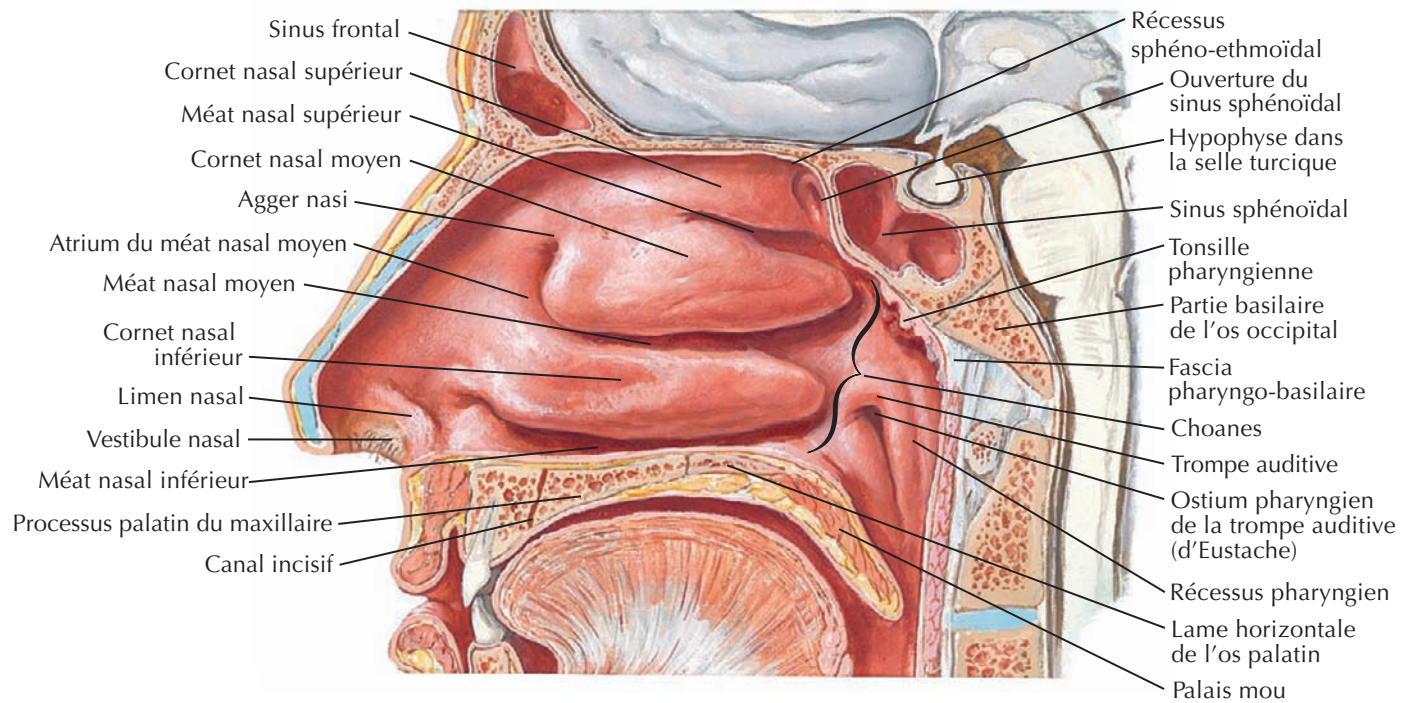

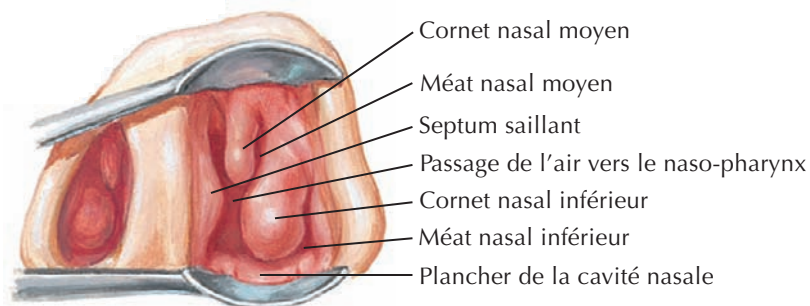

Vue par le spéculum

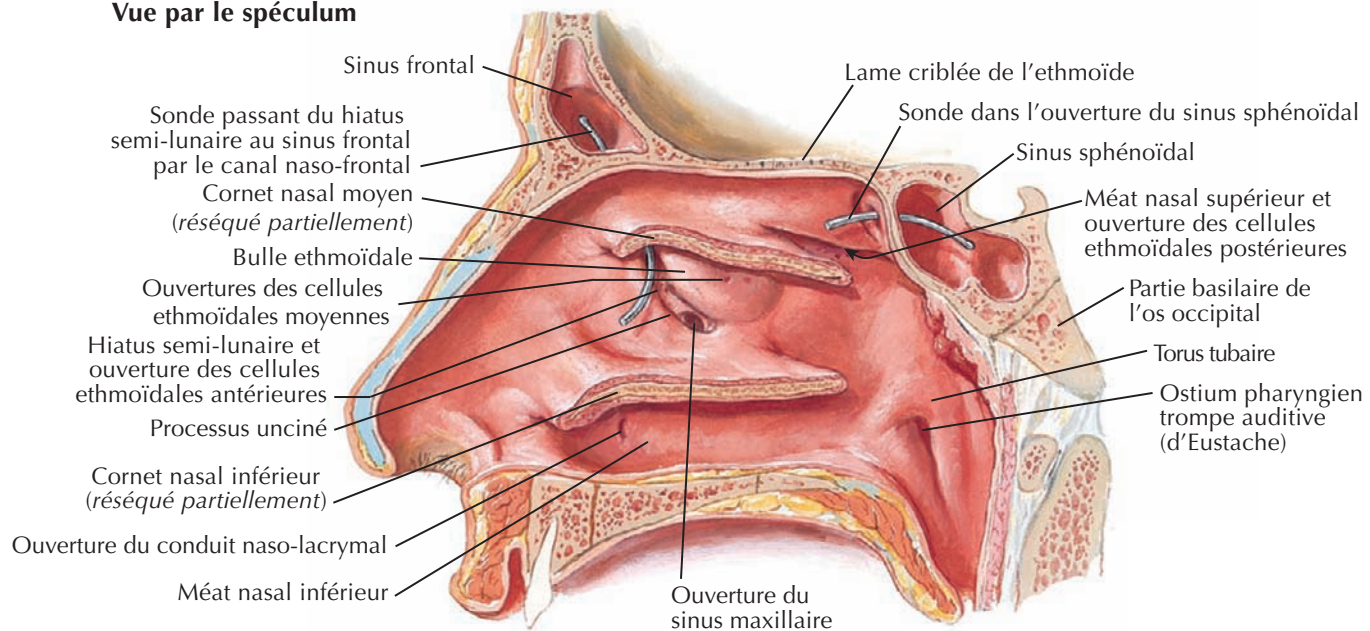

Paroi latérale de la cavité nasale (suite)

Voir aussi **Planche 8**

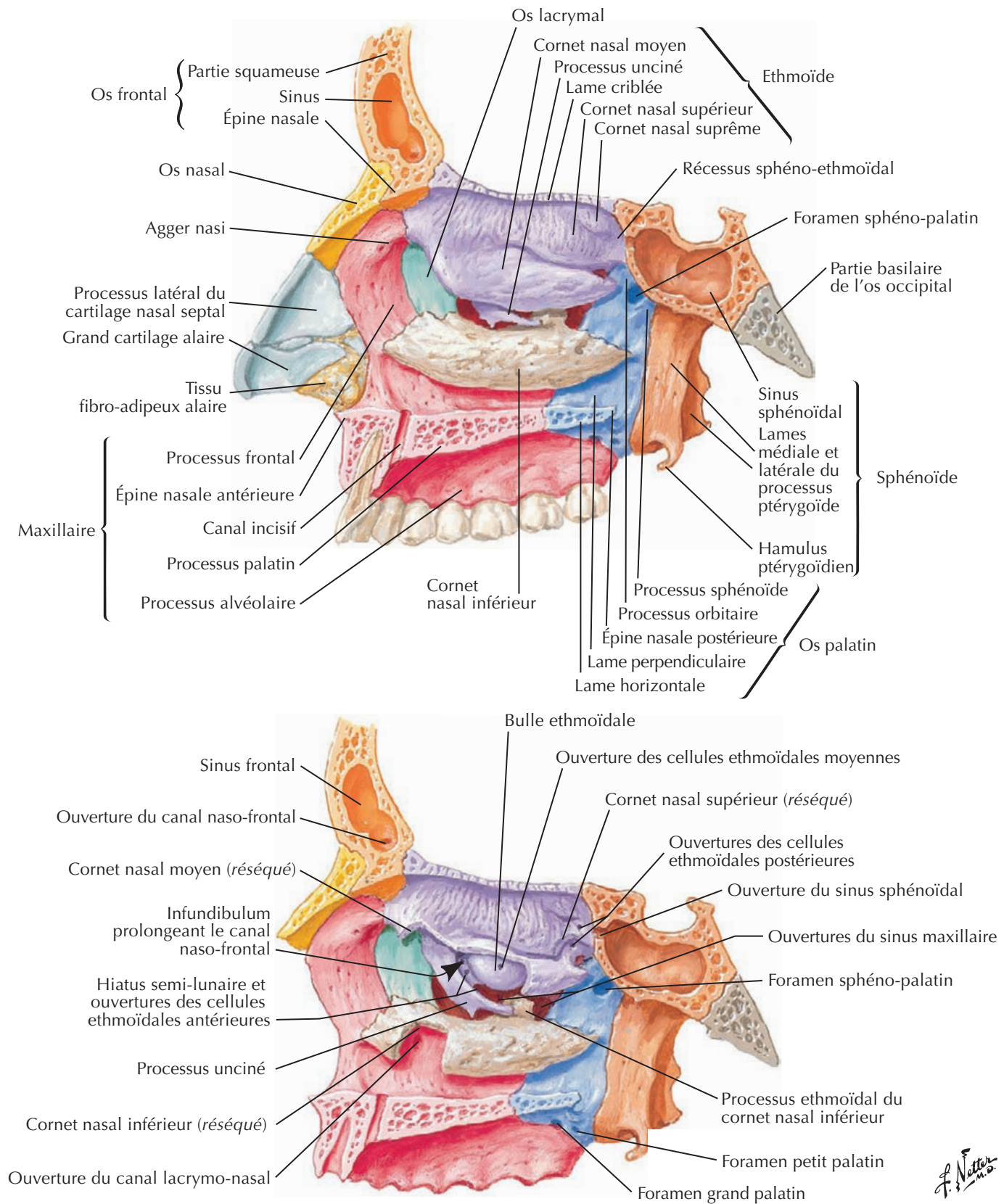

Paroi médiale de la cavité nasale (septum nasal)



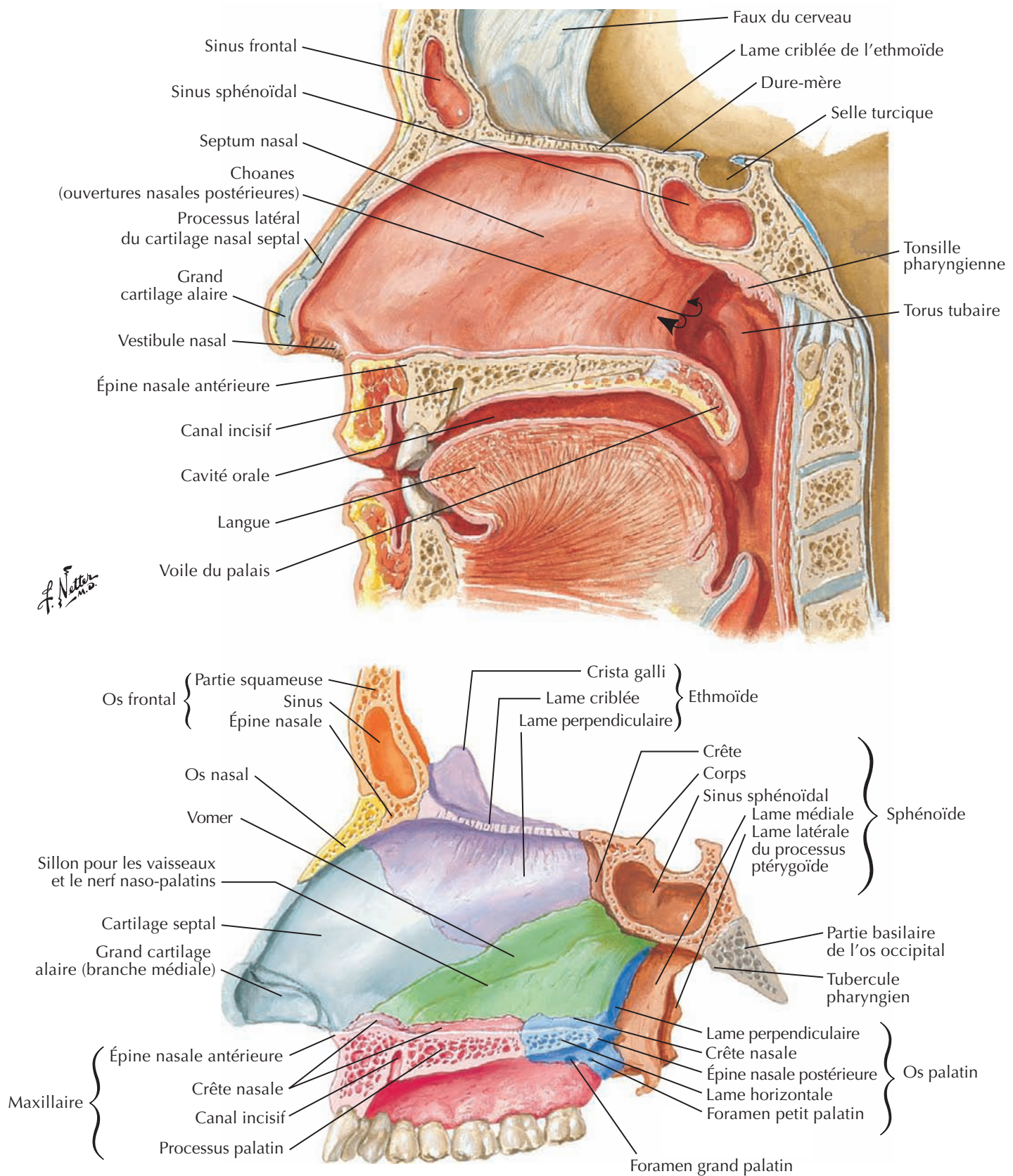

Artère maxillaire

Voir aussi **Planche 33**

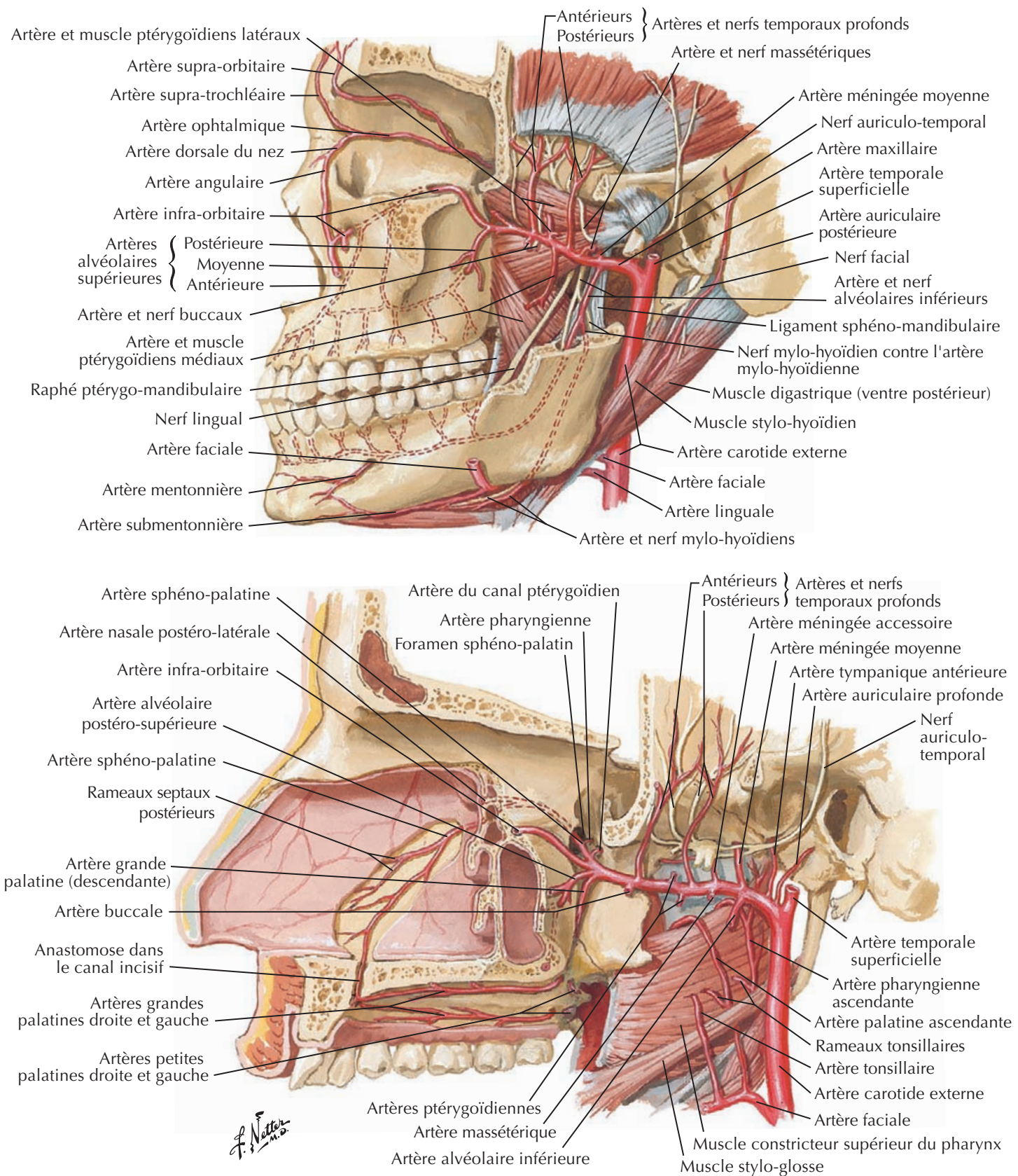

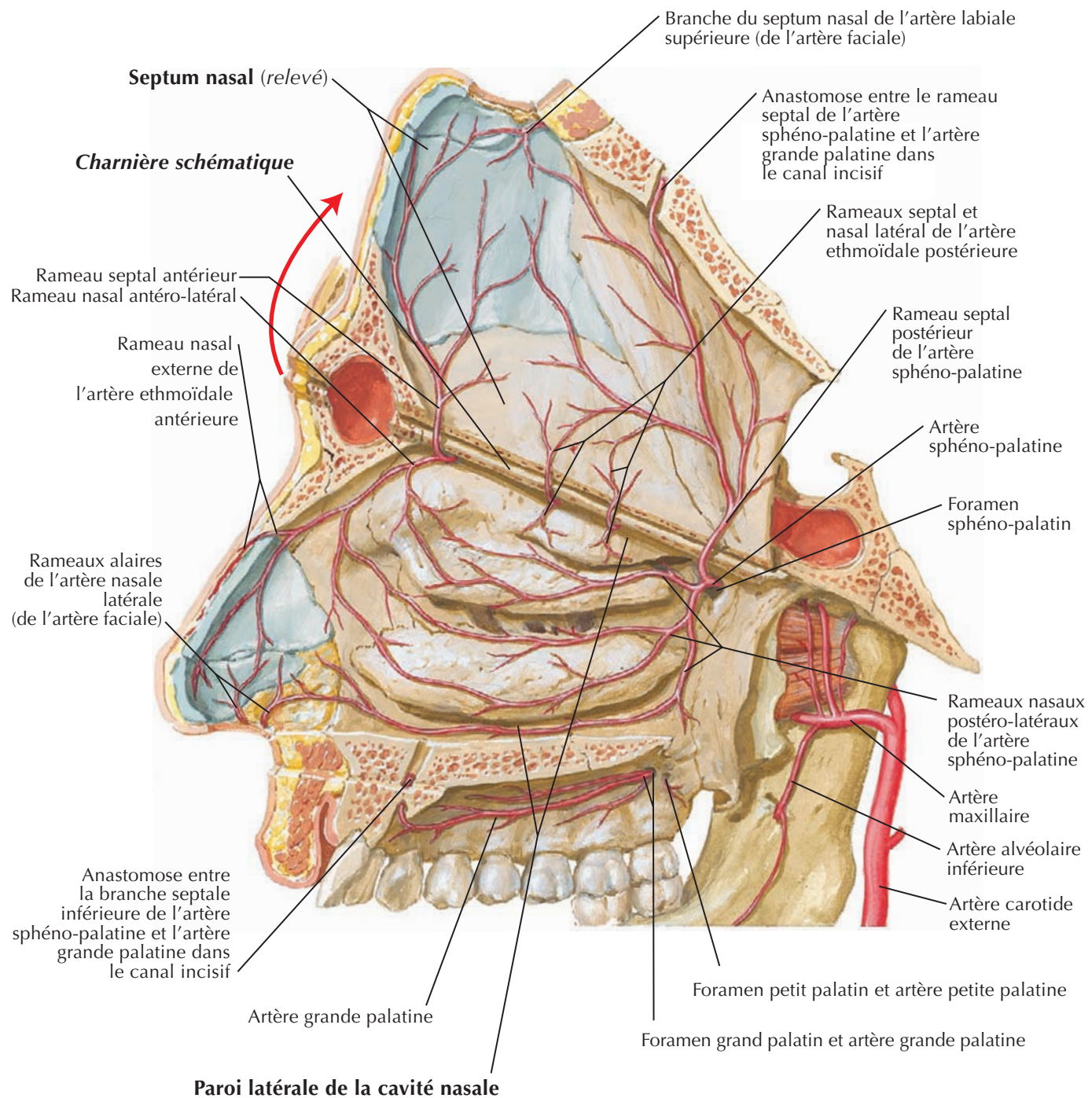

F. Netter M.D.

Nerfs de la cavité nasale : septum nasal relevé

Voir aussi **Planches 43, 44**

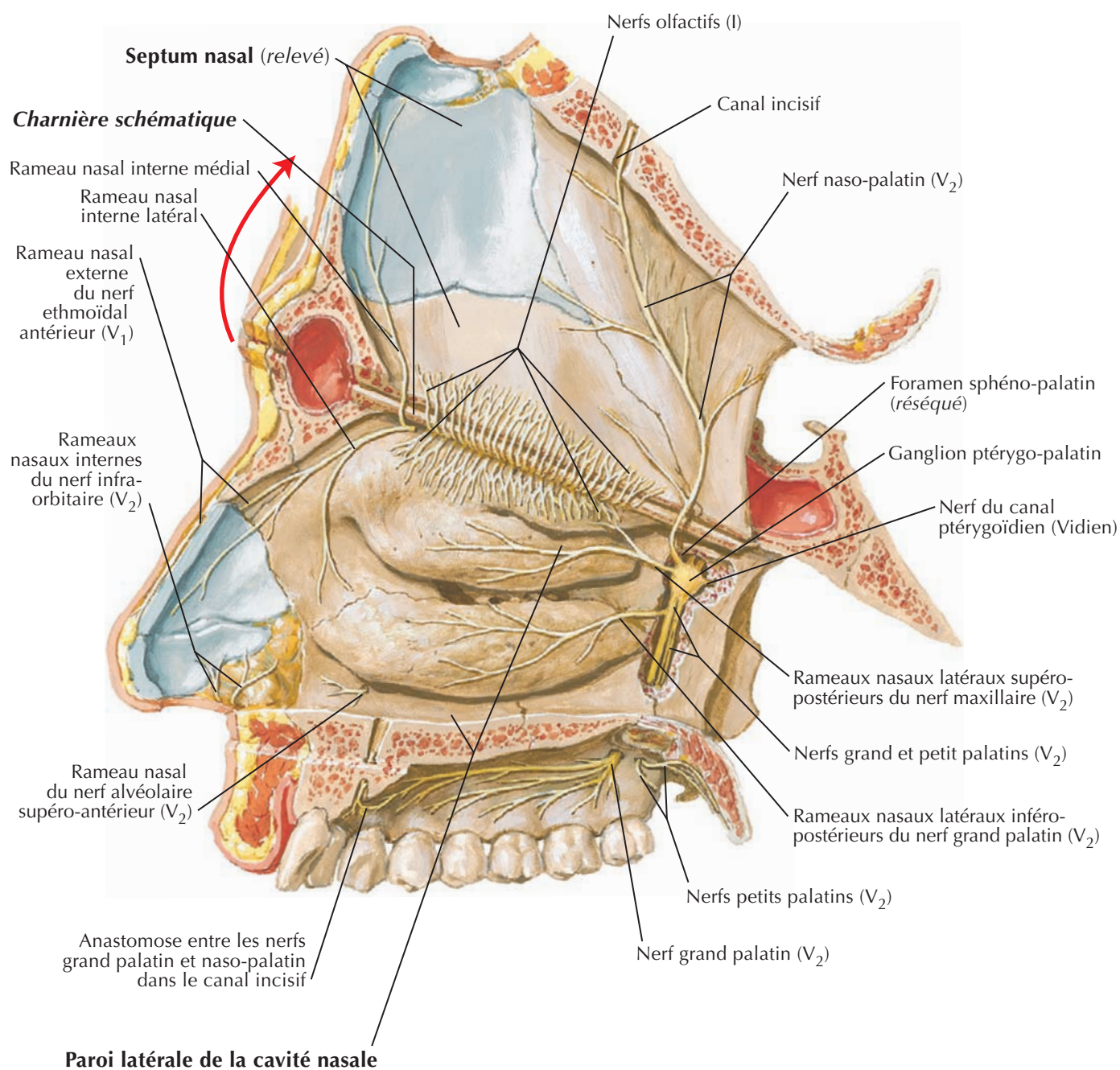

F. Netter M.D.

Voir aussi **Planche 118**

Topographie de la muqueuse olfactive (en bleu)

Paroi latérale de la cavité nasale

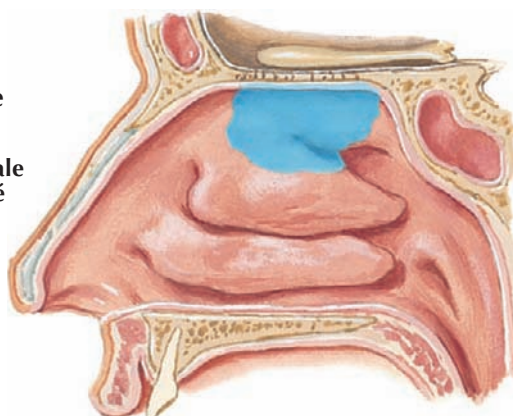

Septum nasal



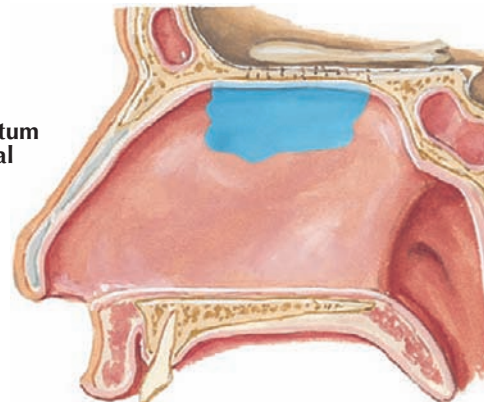

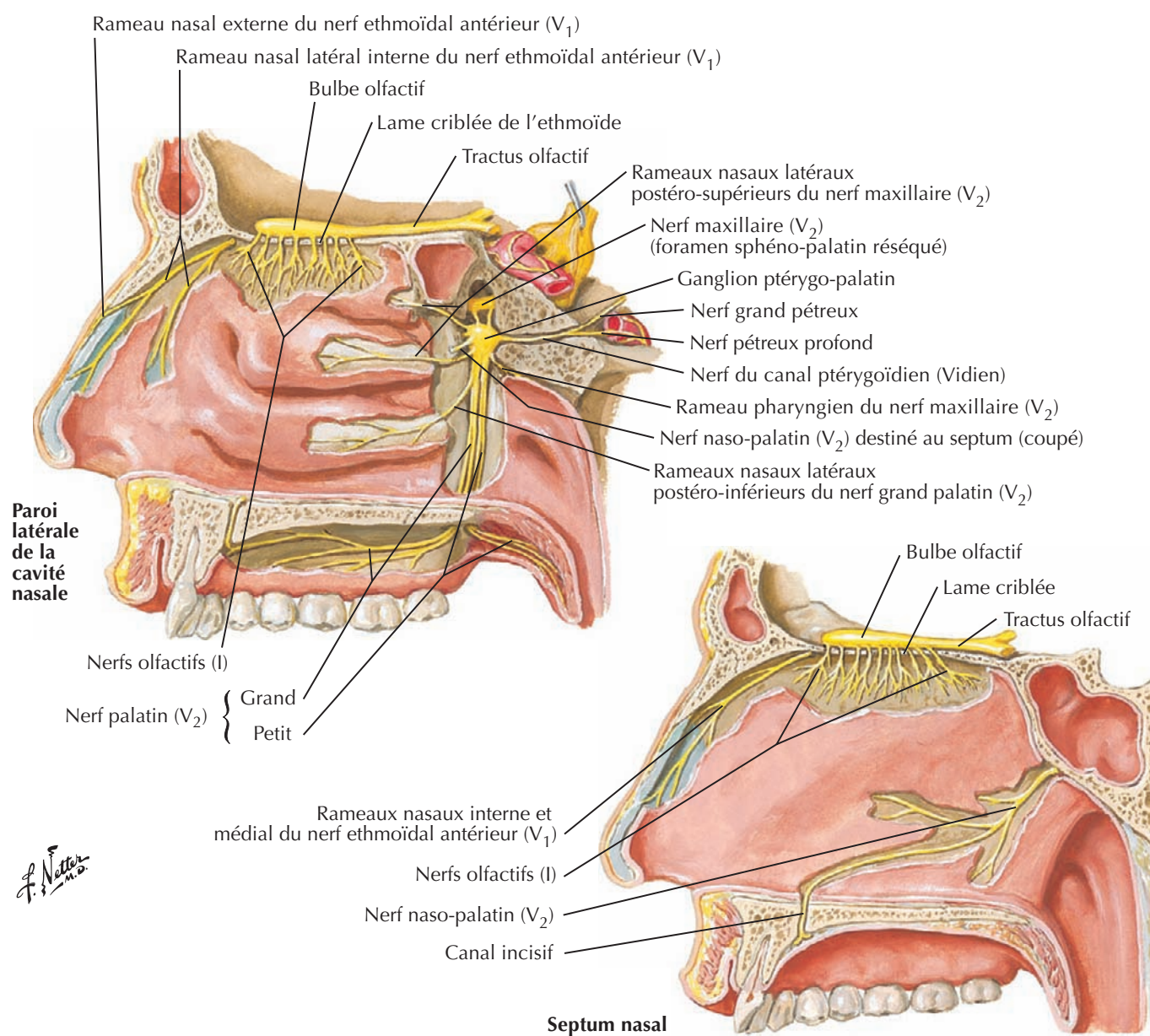

Innervation autonome de la cavité nasale

Voir aussi **Planches 121, 130, 132**



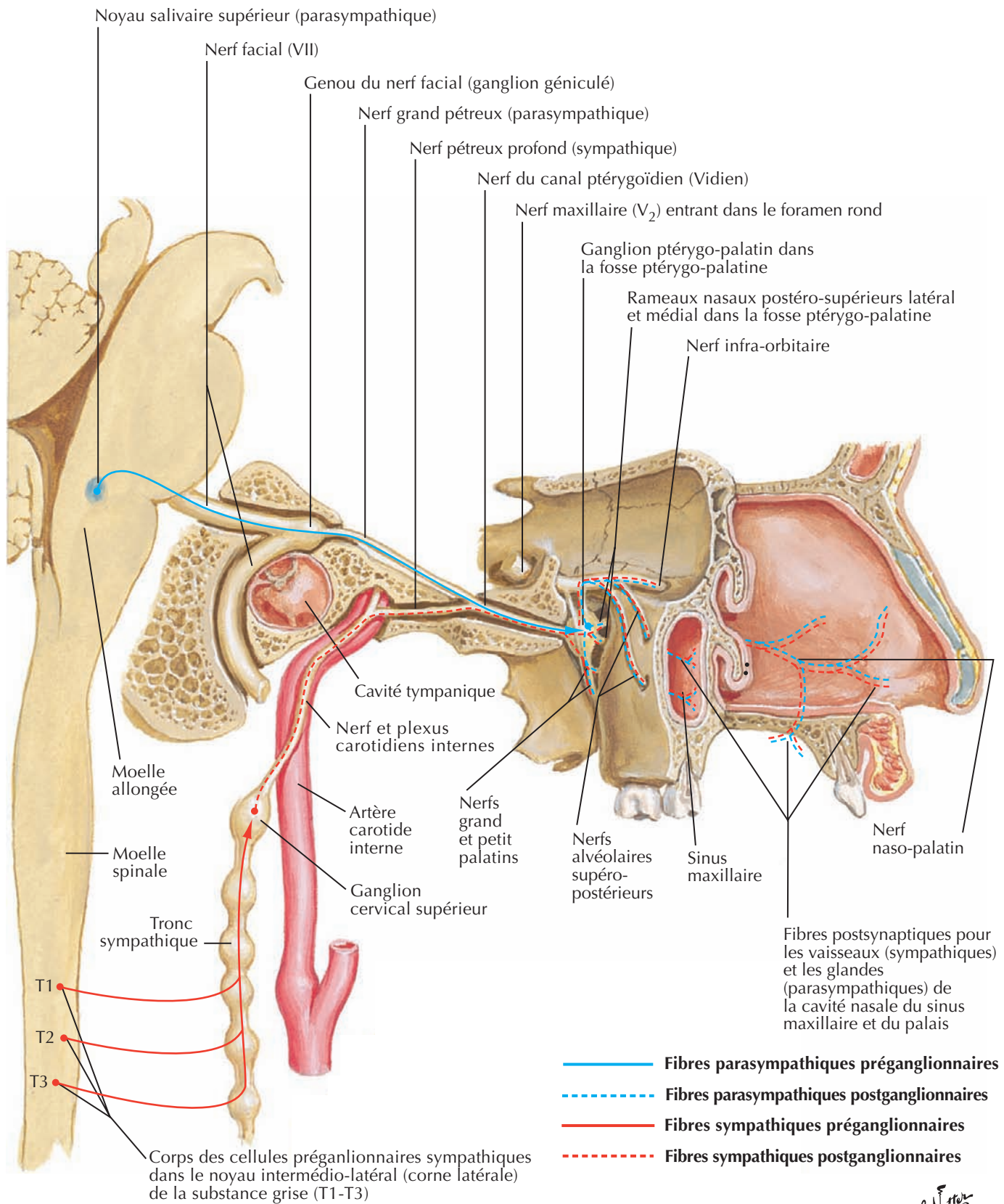

Nerfs ophtalmique (V_1) et maxillaire (V_2)

Voir aussi **Planche 120**



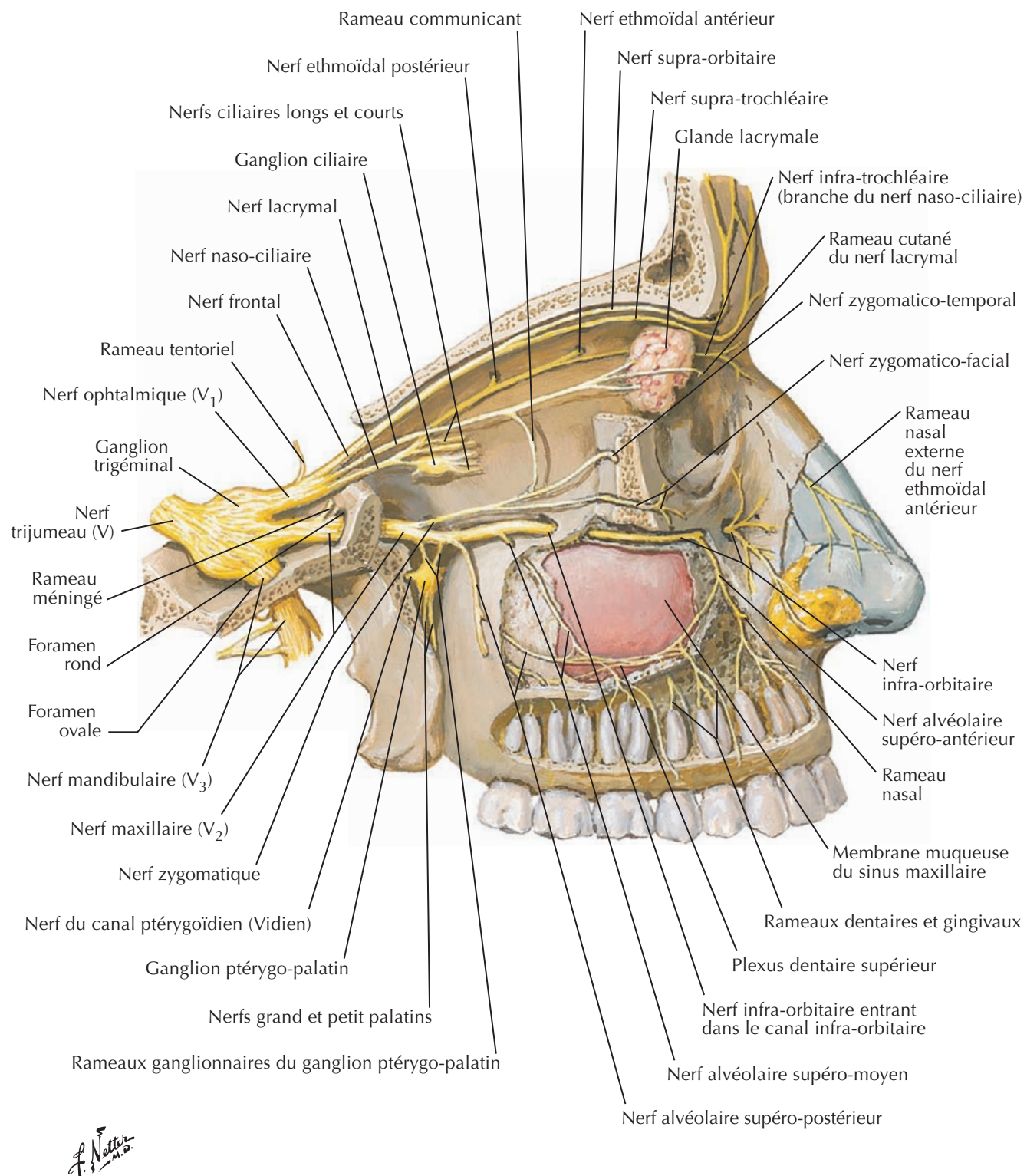

Nerf mandibulaire (V₃)

Voir aussi **Planches 71, 121**



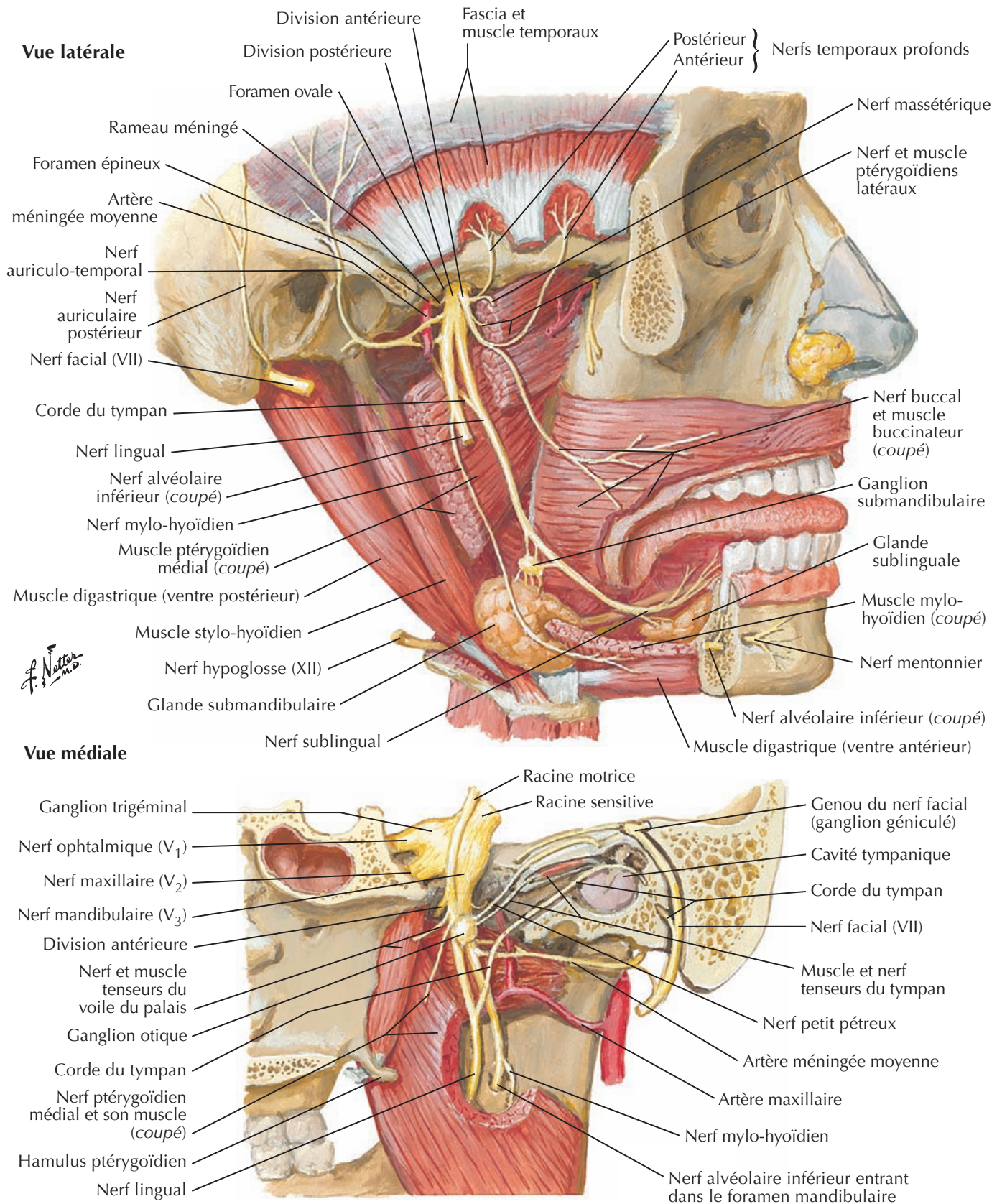

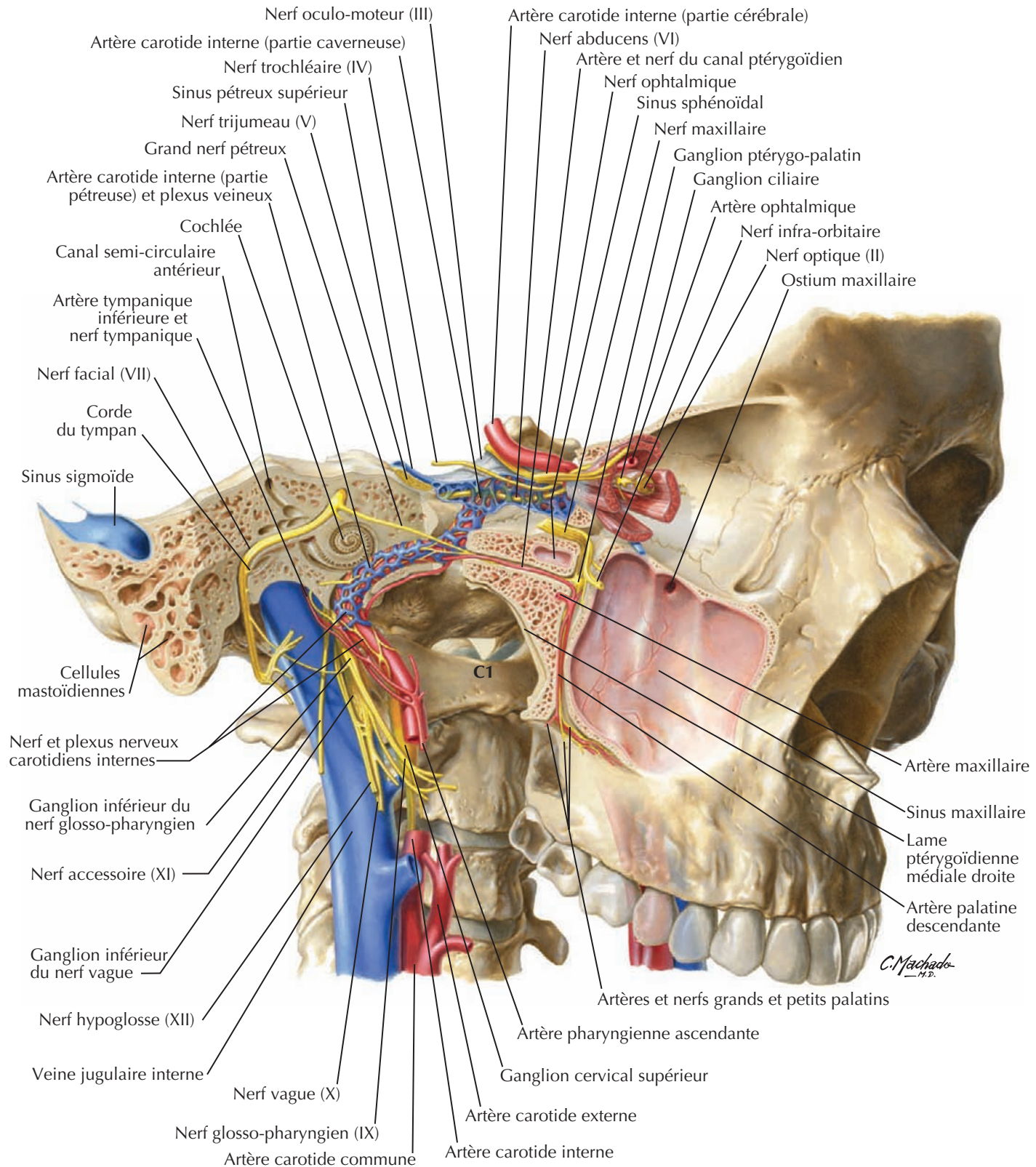

Nez et sinus maxillaire : coupe transversale



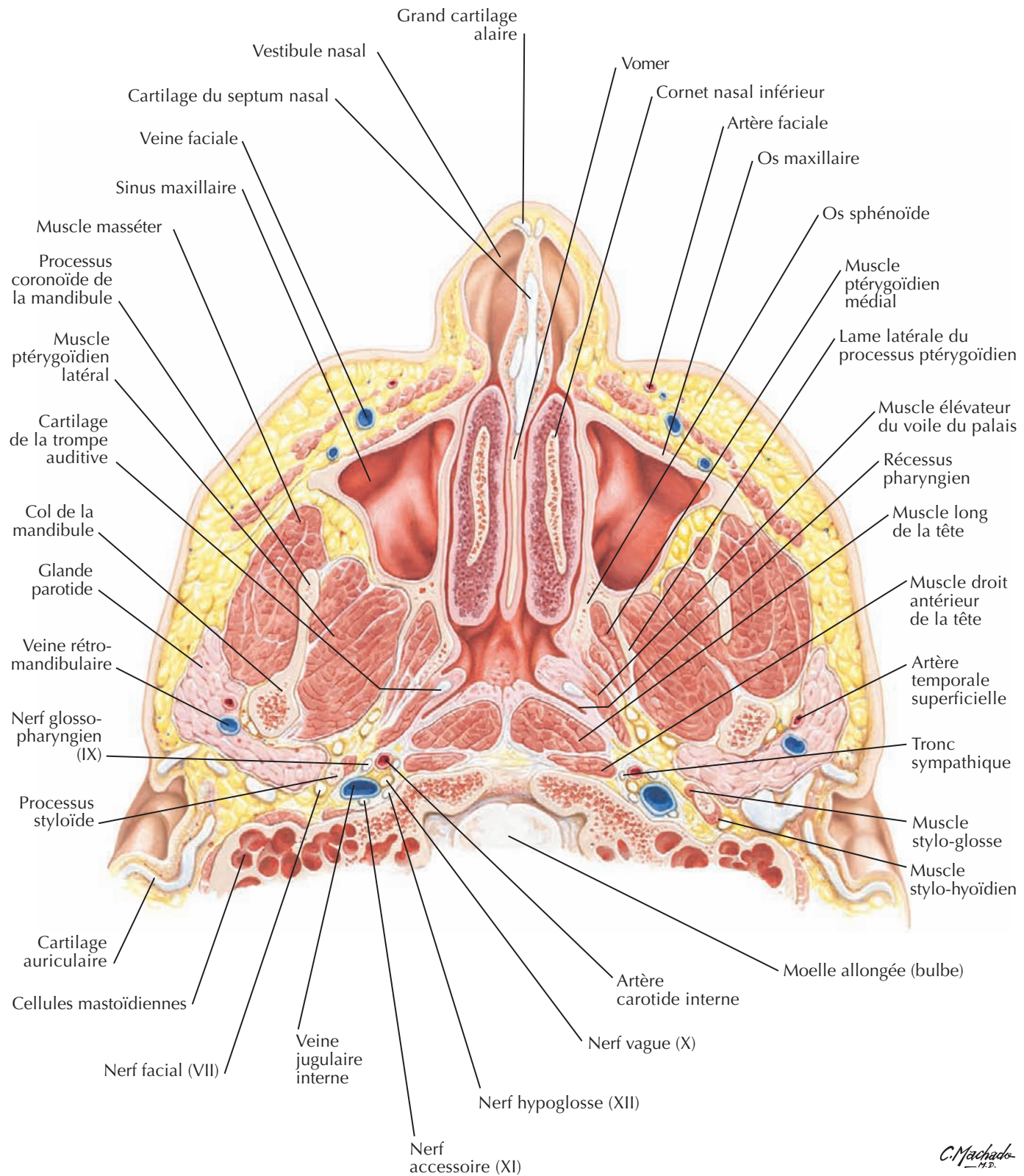

C. Machado
M.D.

Coupe coronale

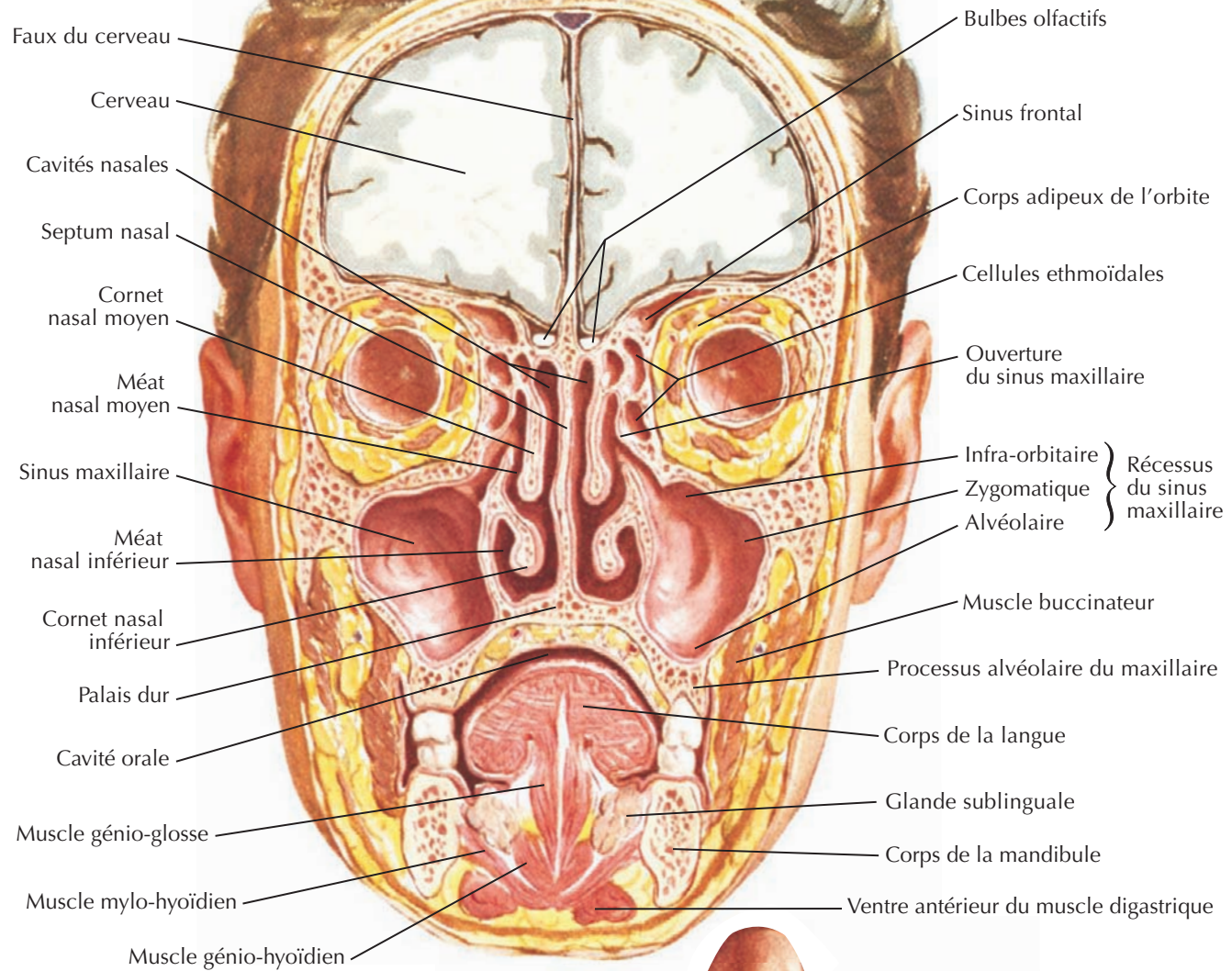

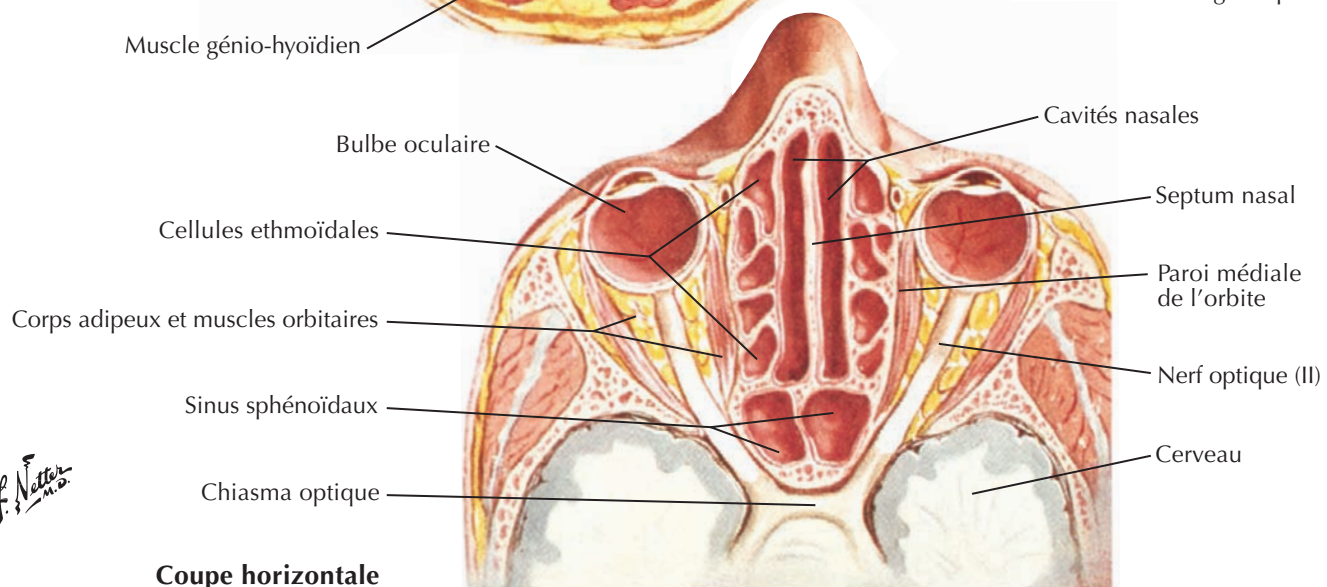

Coupe horizontale

Sinus paranasaux (suite)



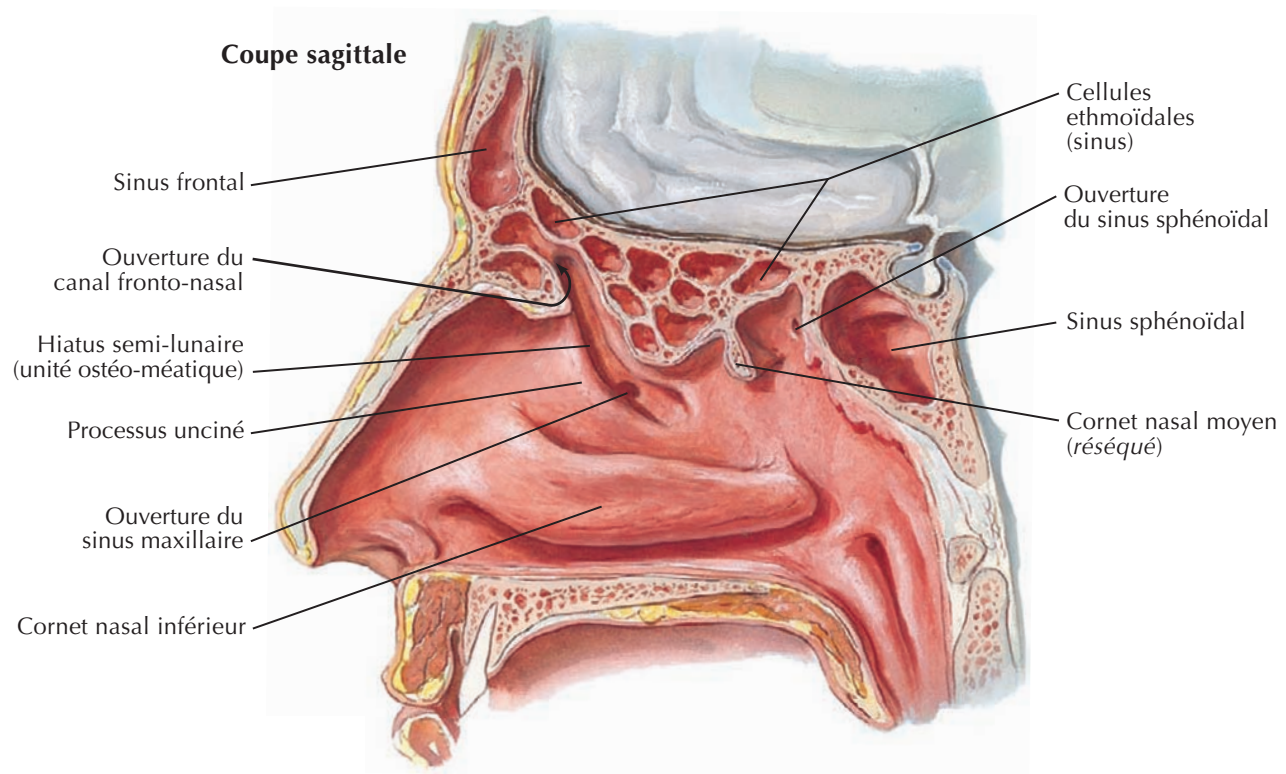

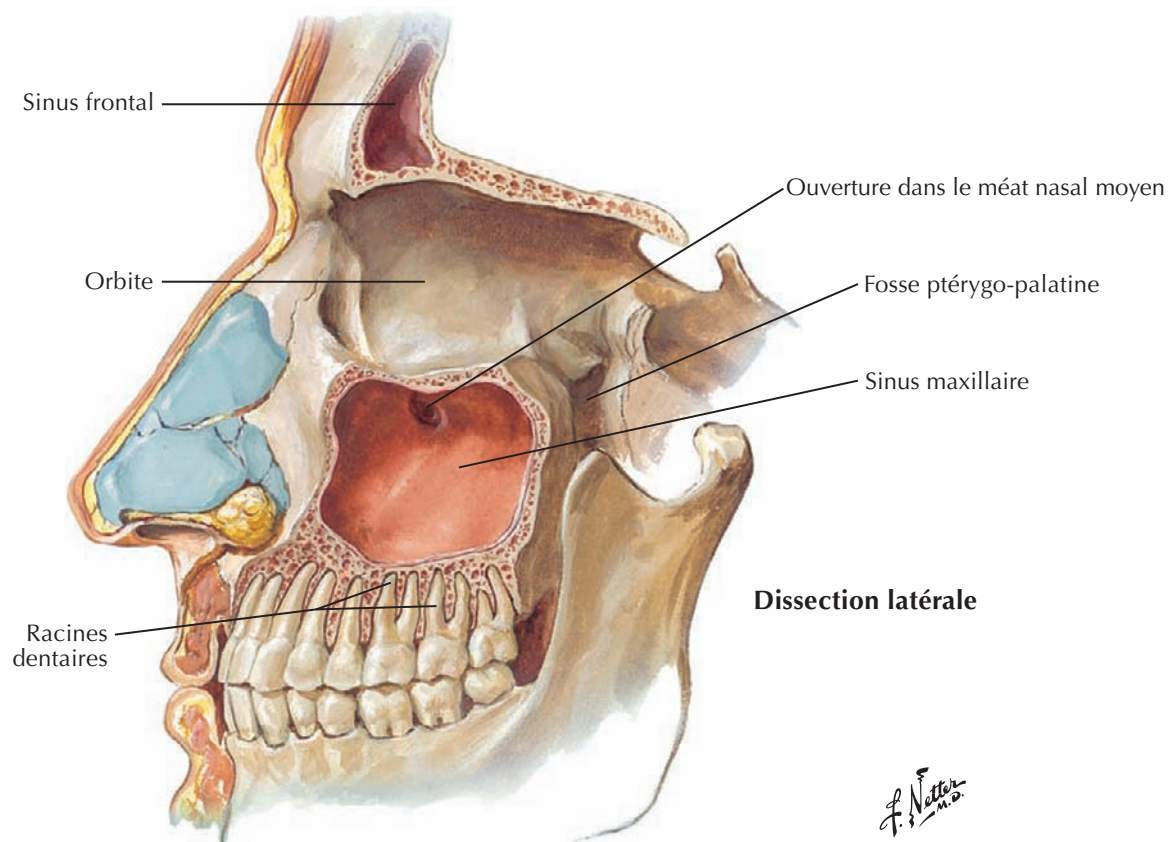

Os de la cavité nasale et sinus paranasaux à la naissance

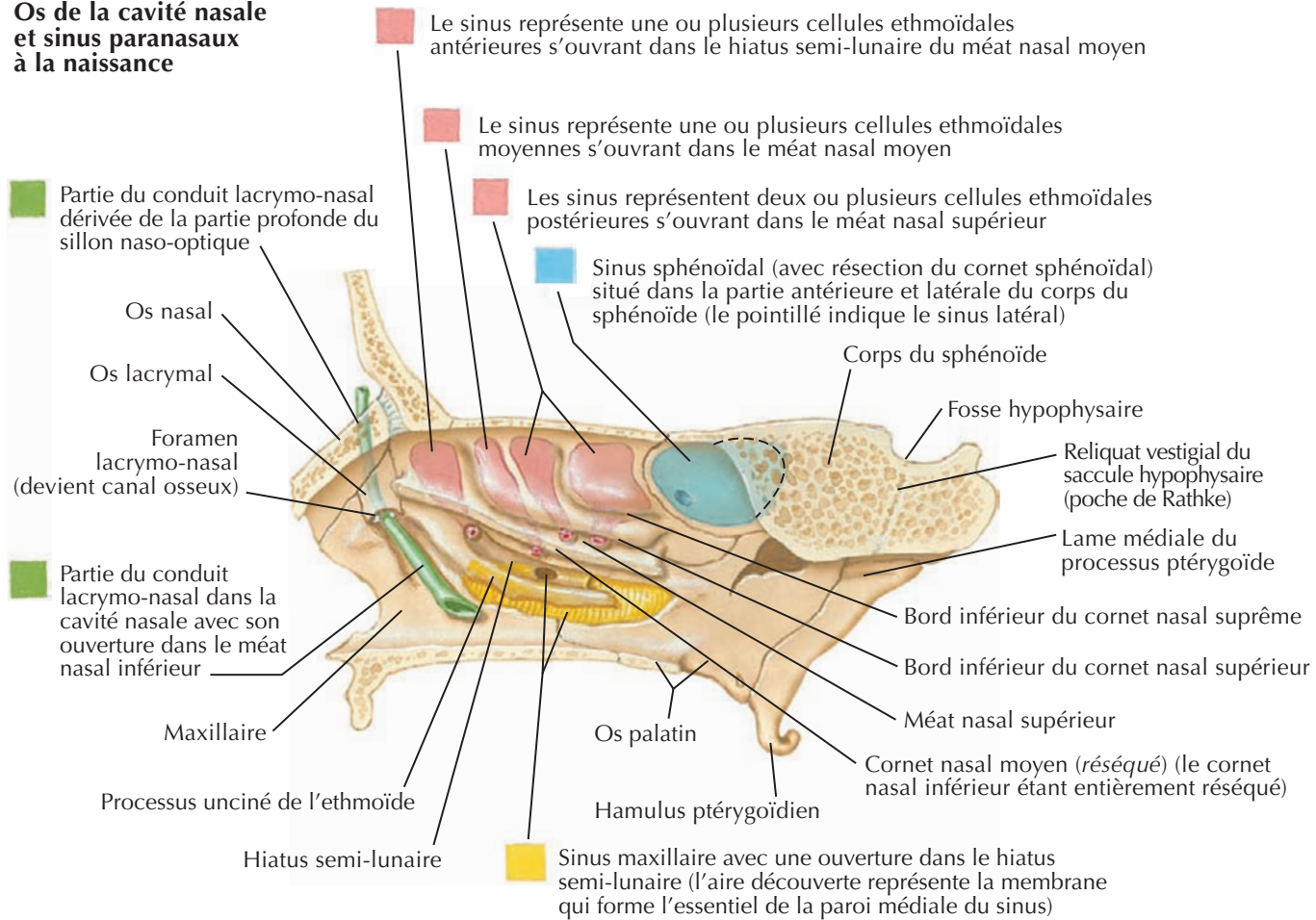

Développement des sinus frontaux et maxillaires durant la vie



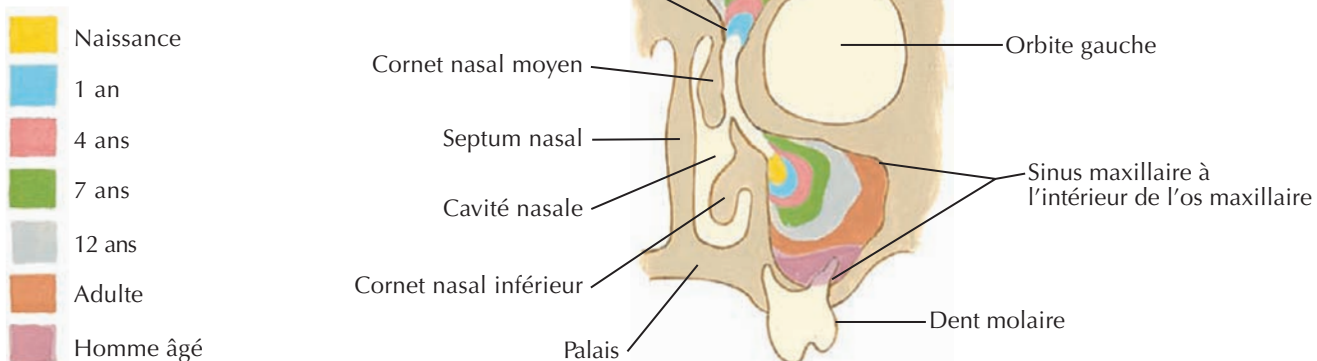

F. Netter M.D.

Examen de la cavité orale



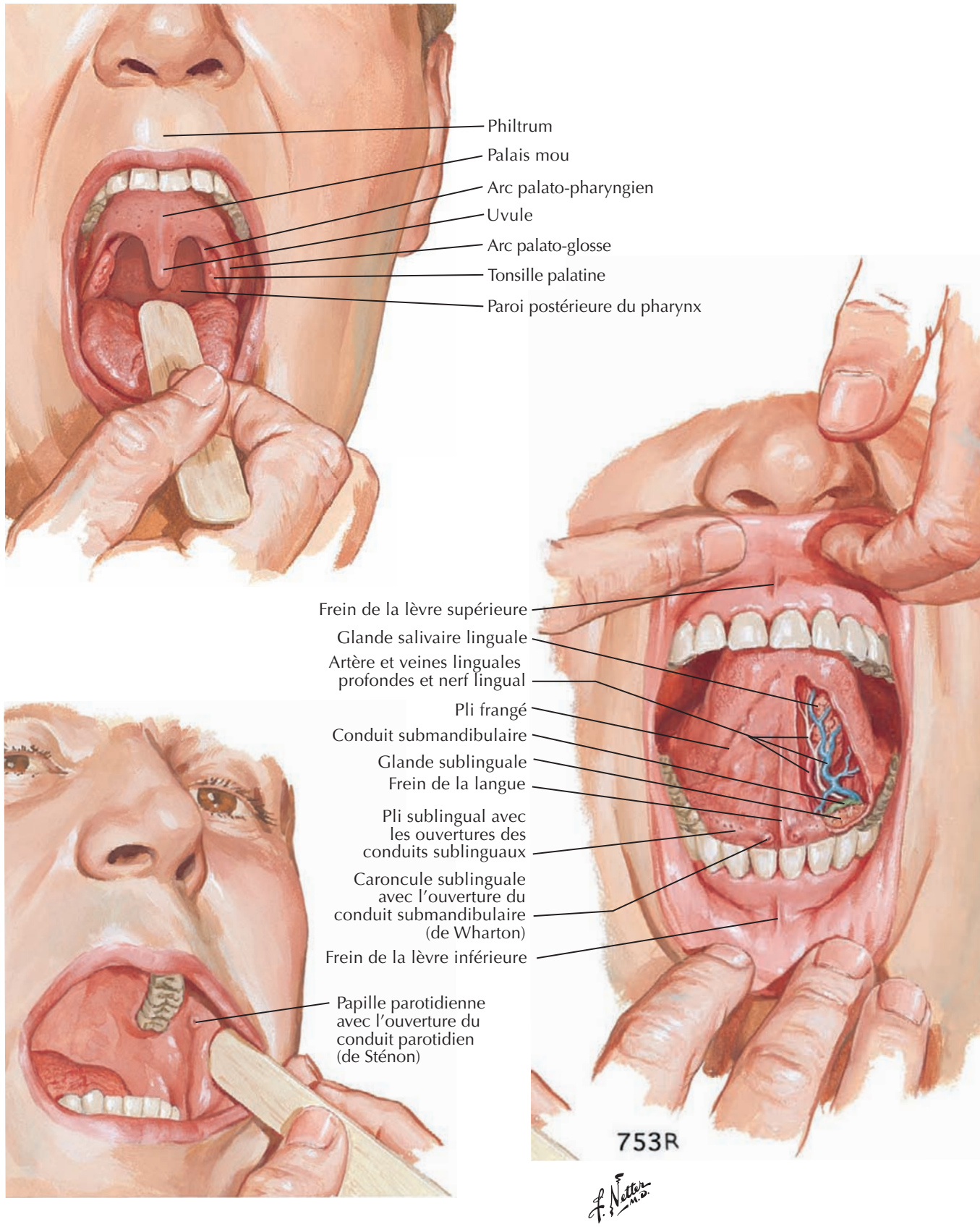

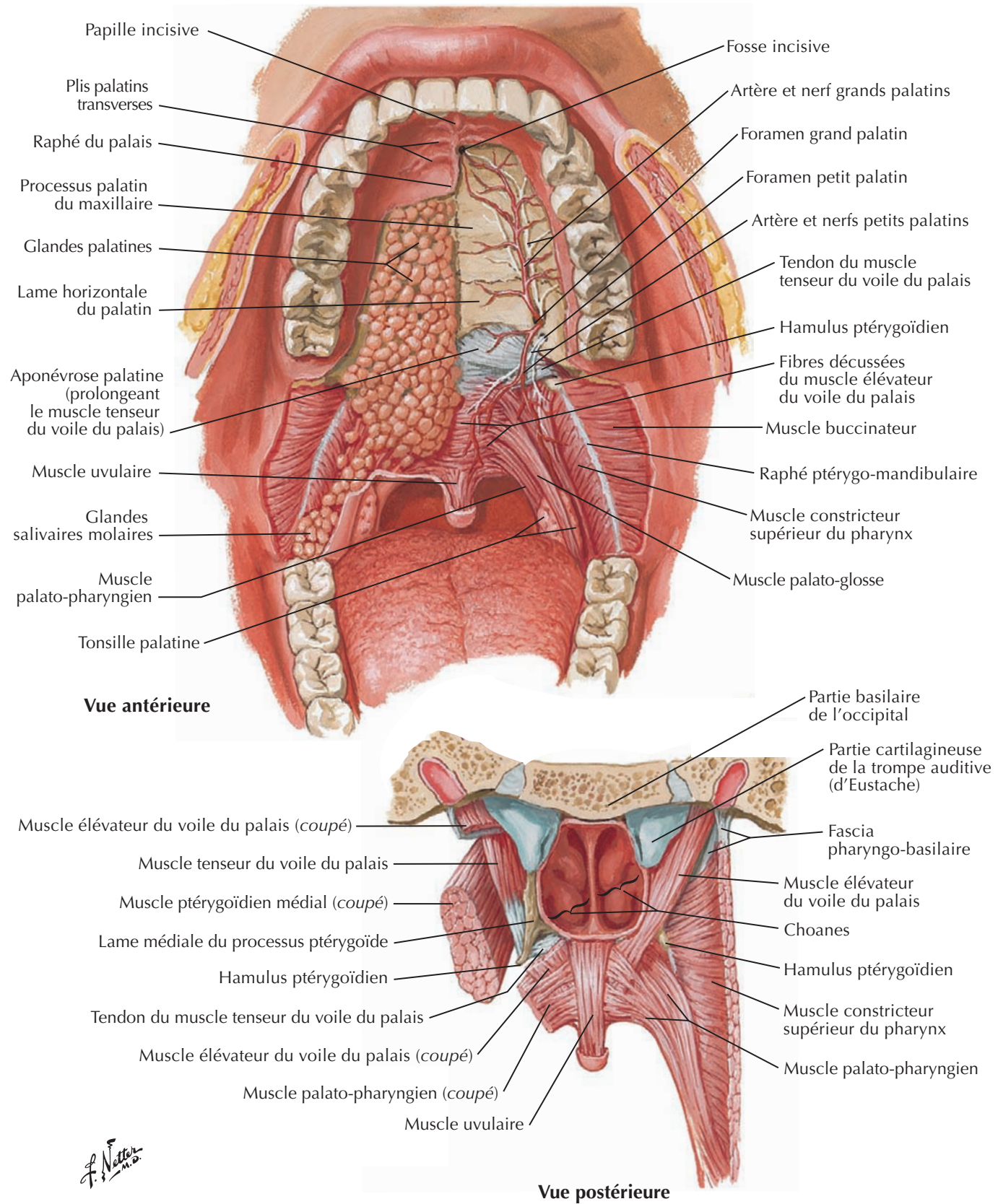

Plancher de la cavité orale

Voir aussi **Planches 28, 62**



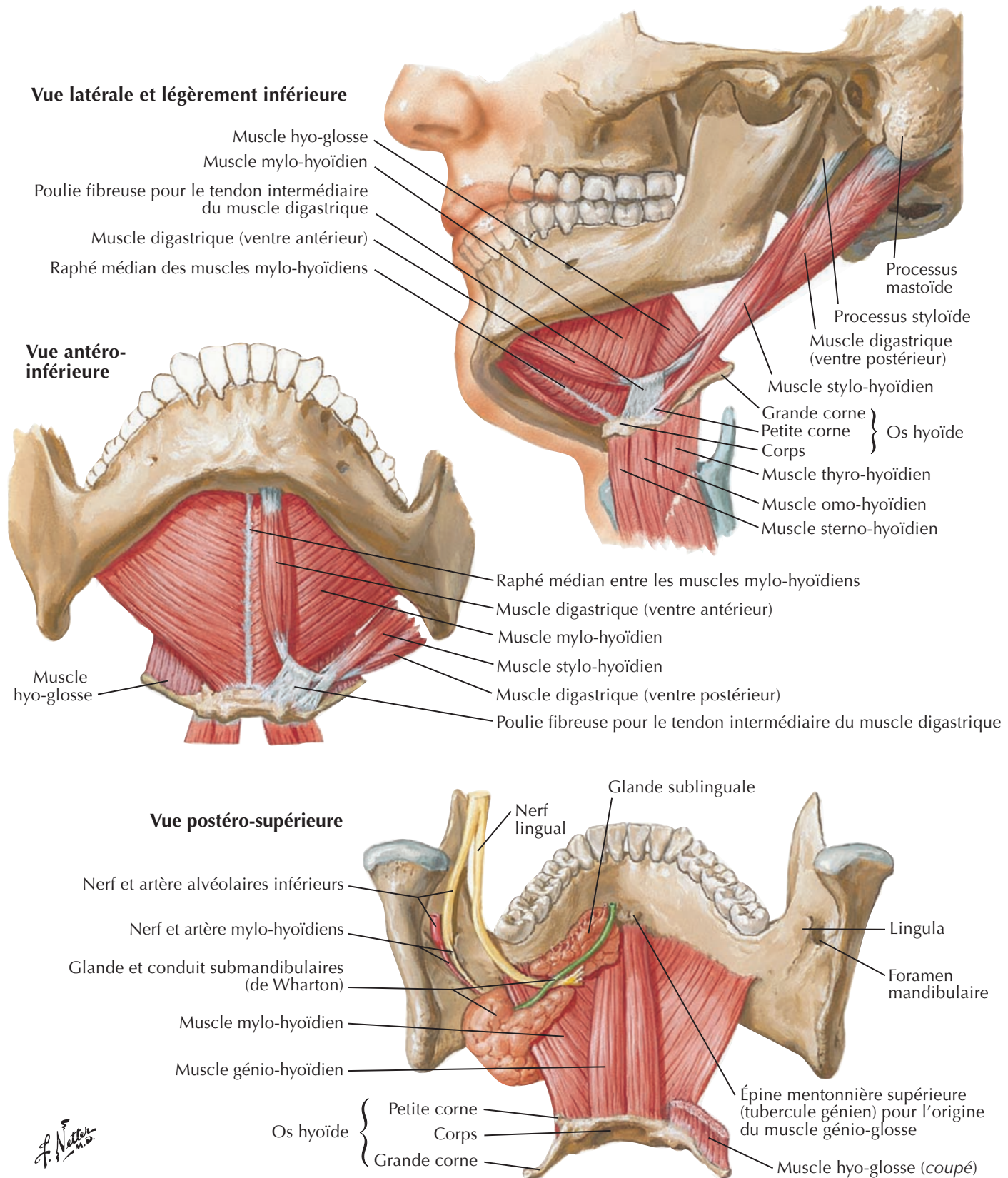

Pour les muscles de la face, voir **Planche 25**



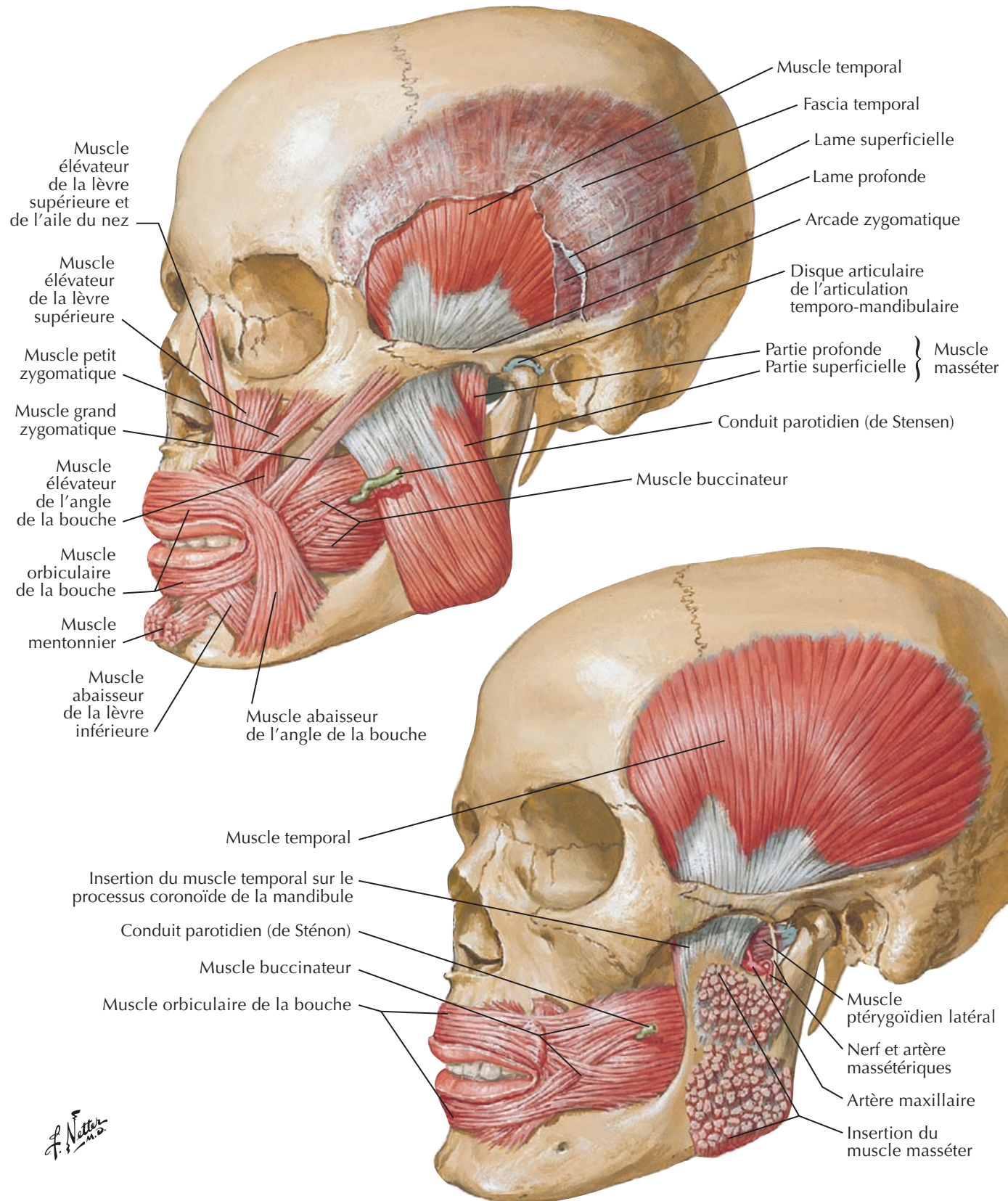

Muscles de la mastication (suite)



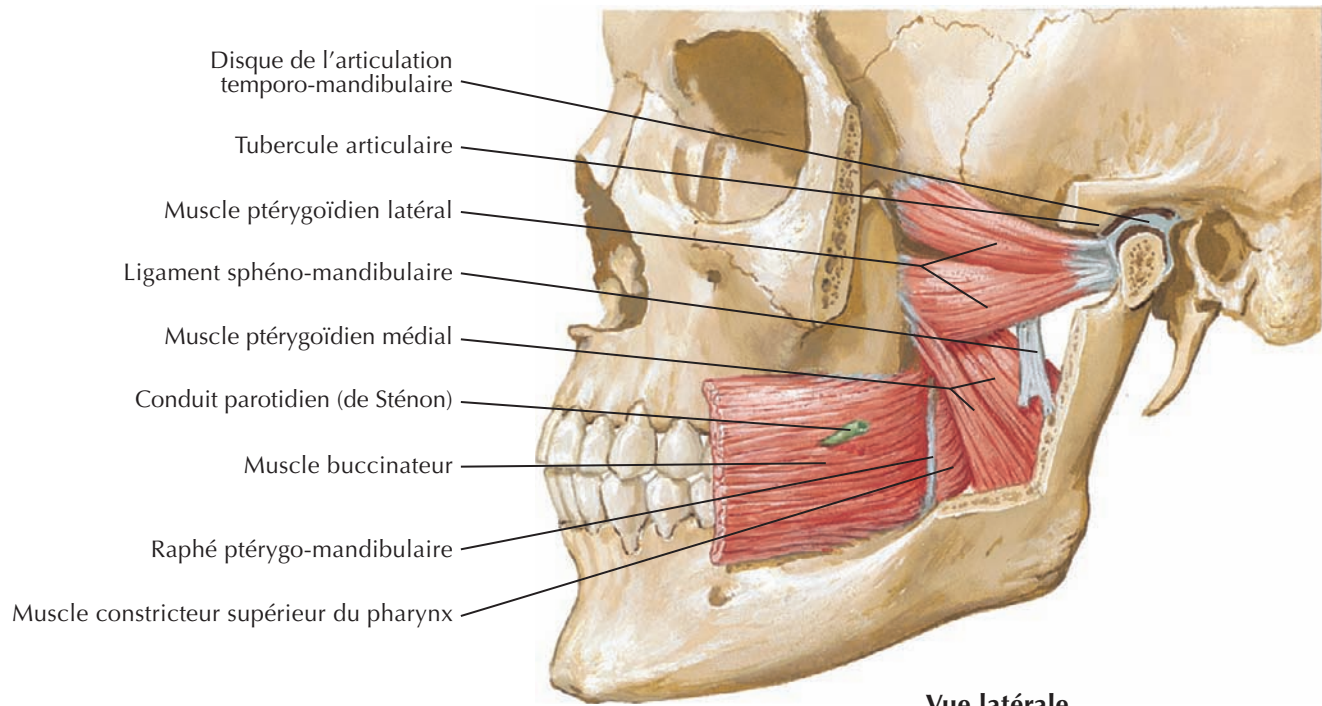

Vue latérale

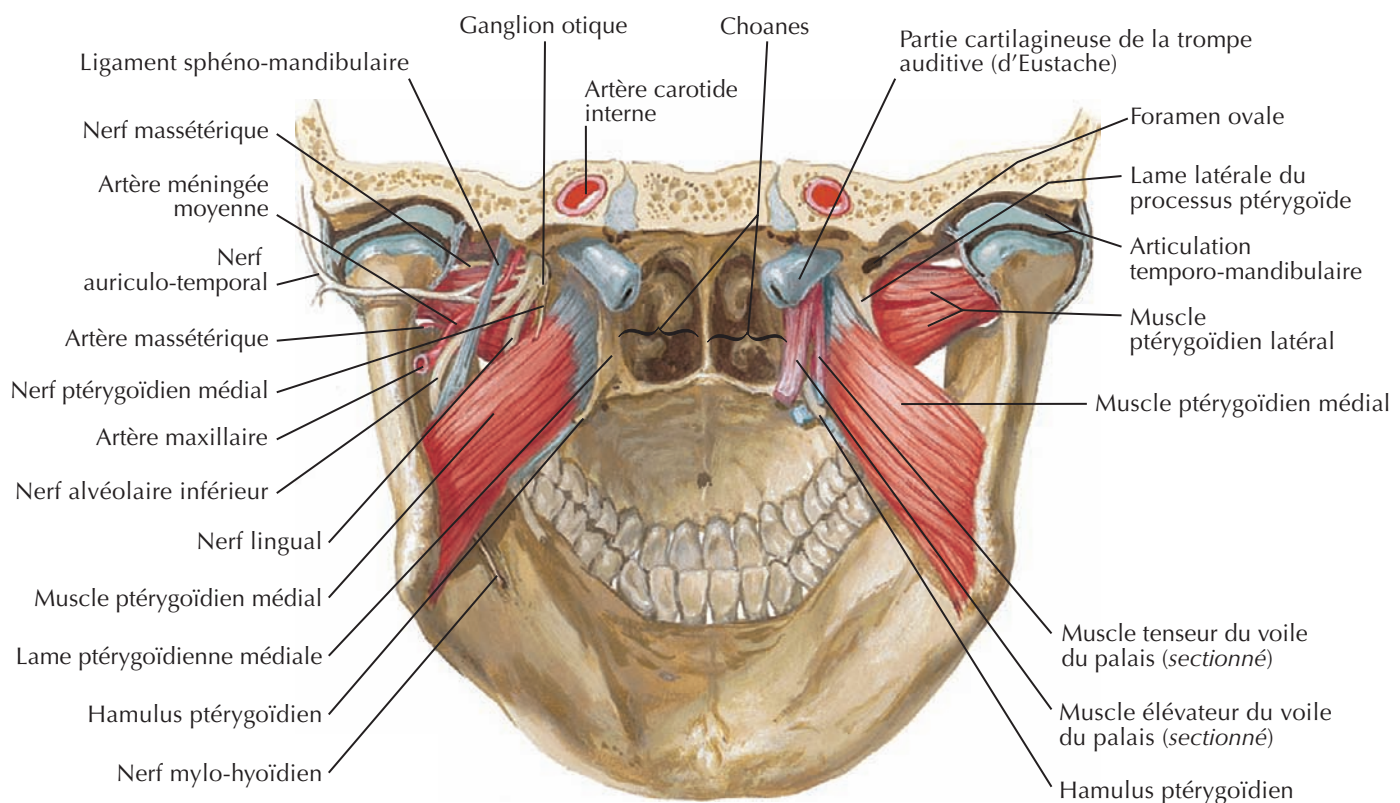

Vue postérieure



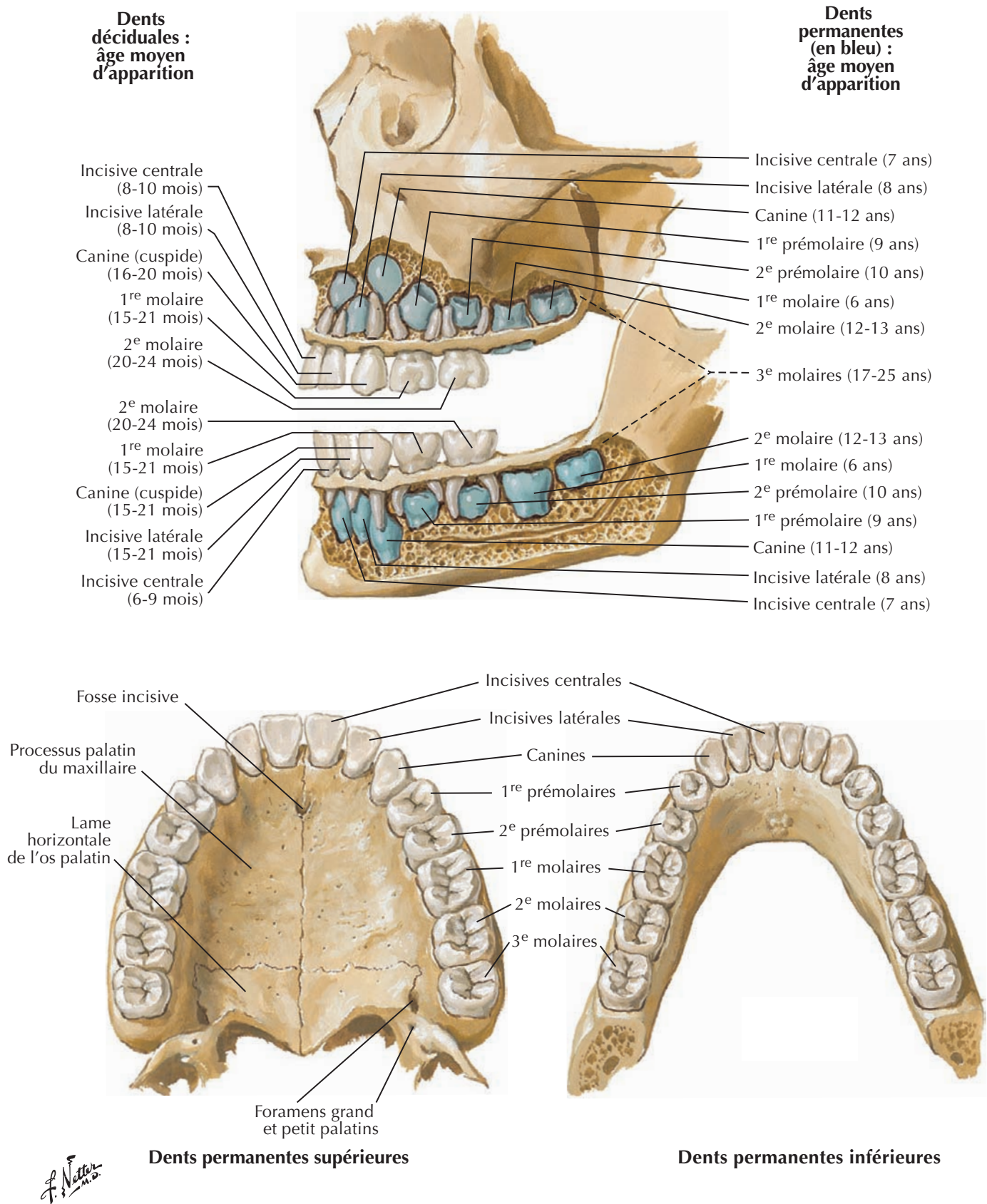

Dents (suite)





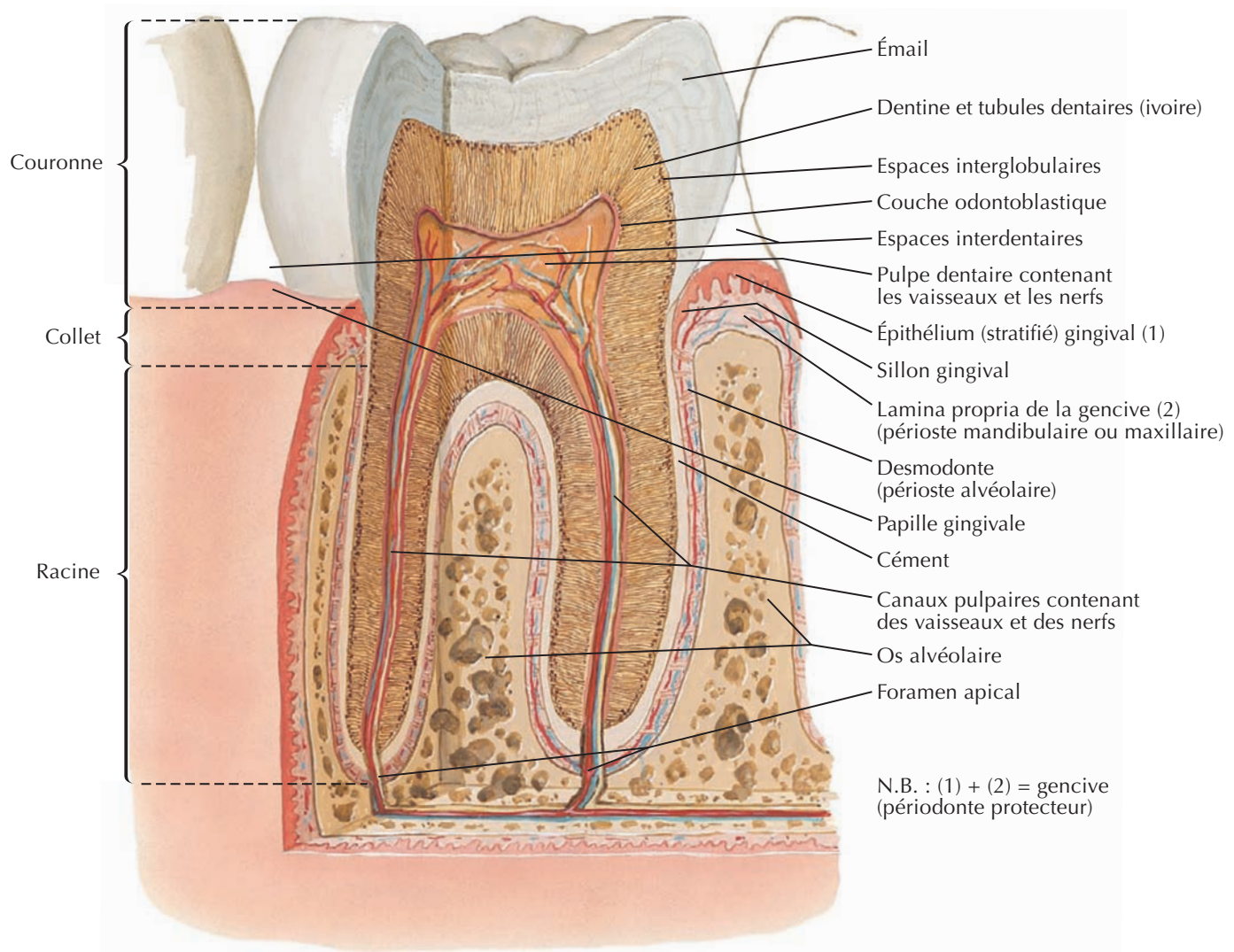

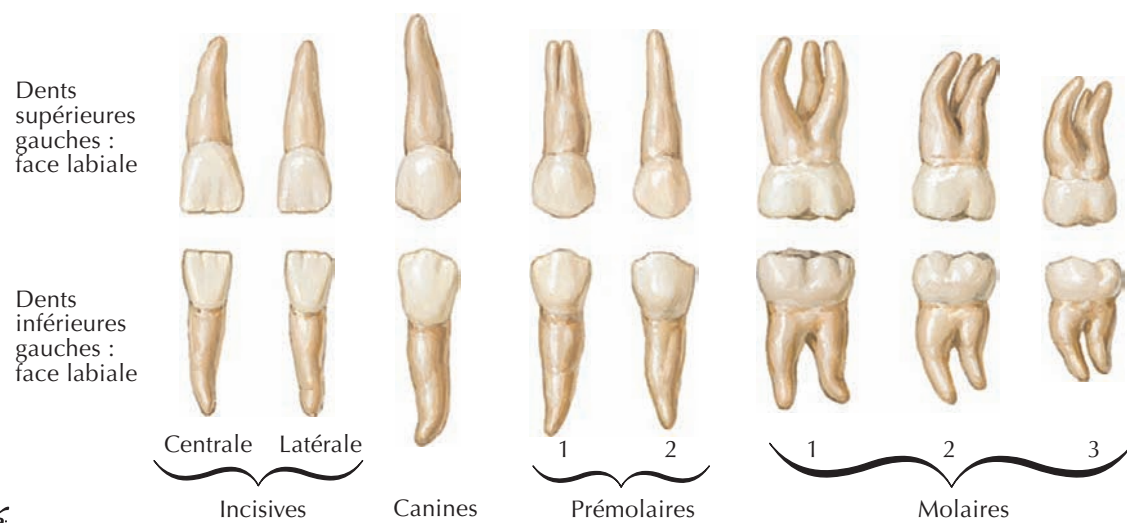

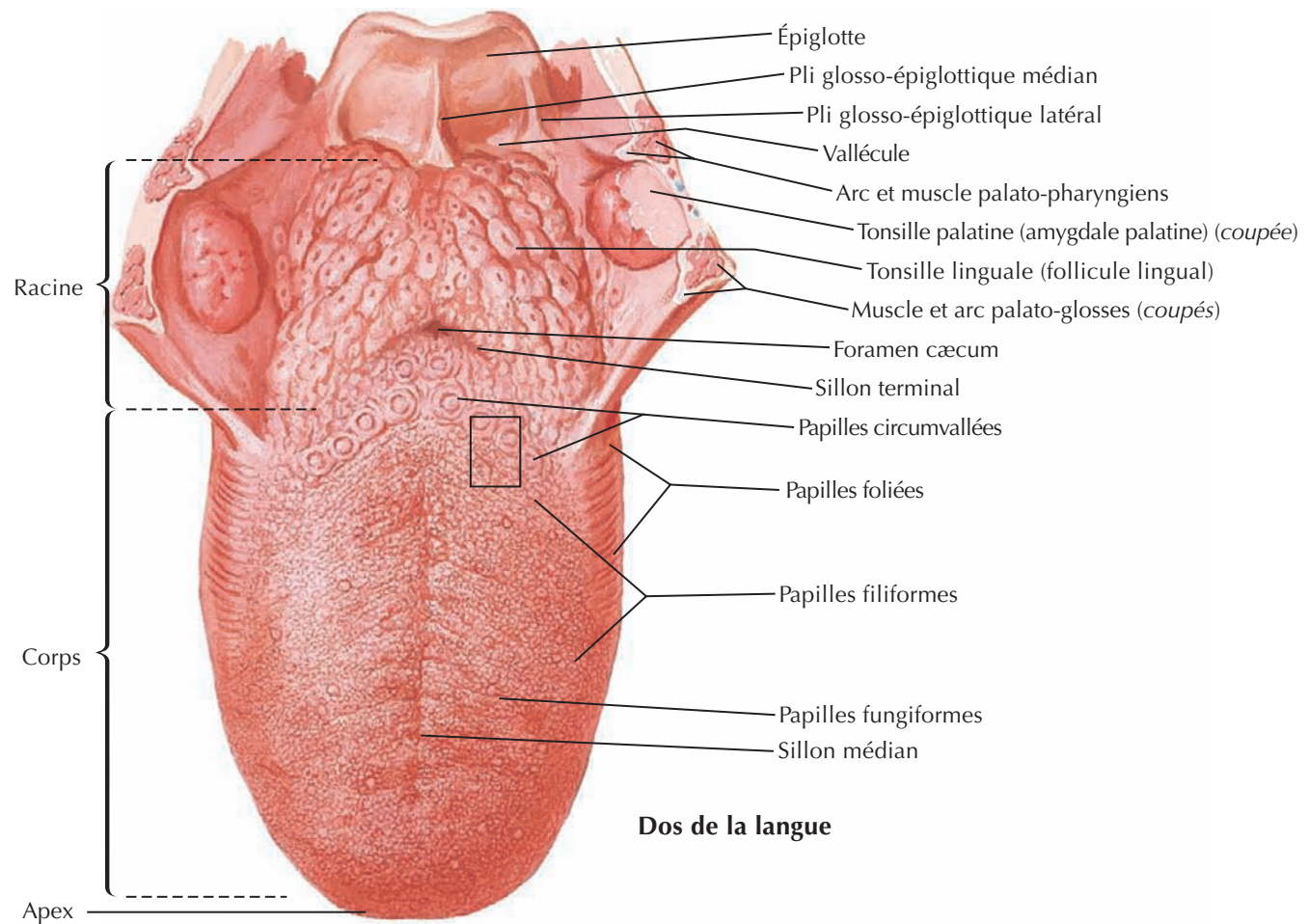

Dos de la langue

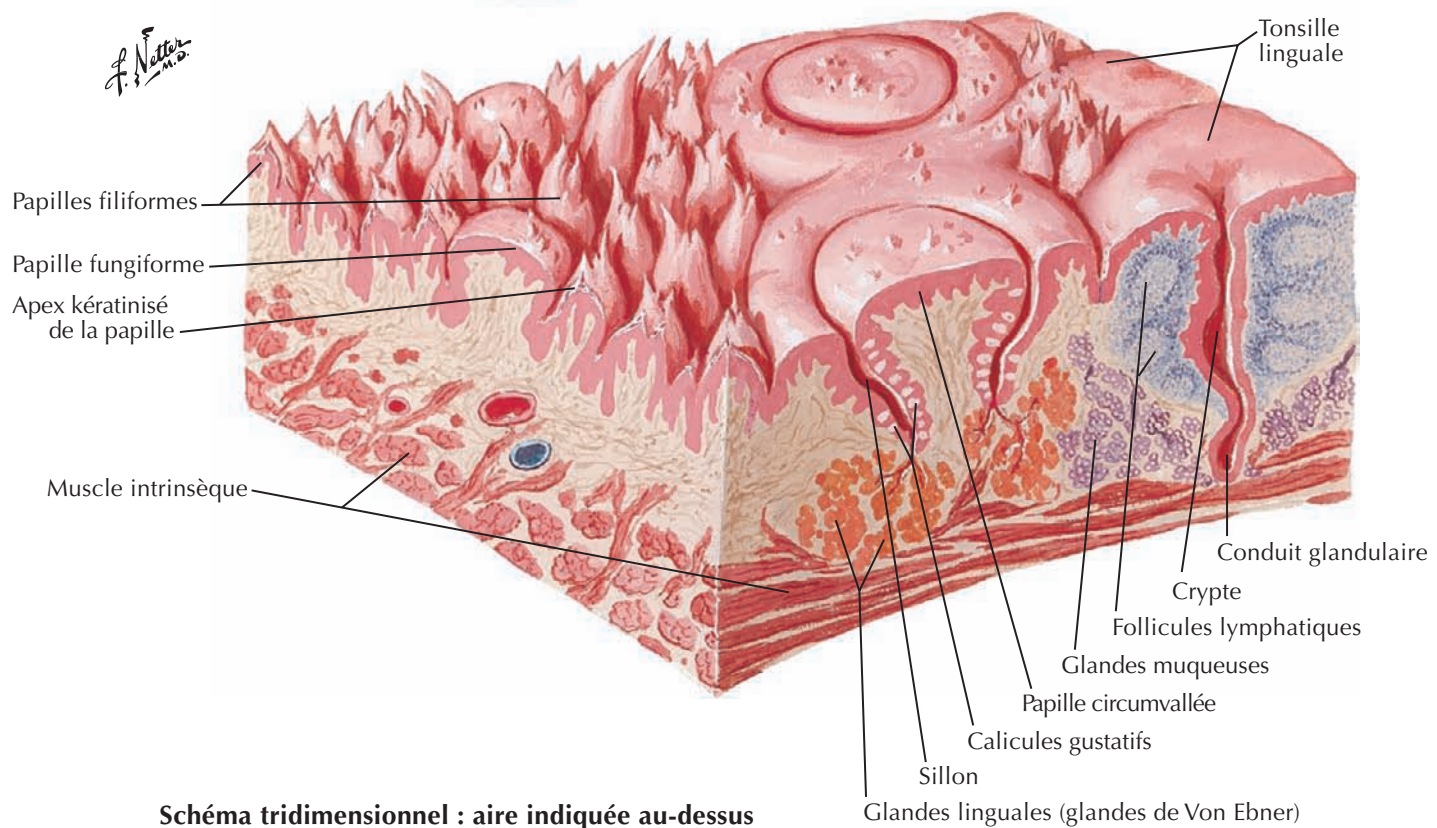

Schéma tridimensionnel : aire indiquée au-dessus

Langue (suite)

Voir aussi **Planches 33, 53, 62, 127**



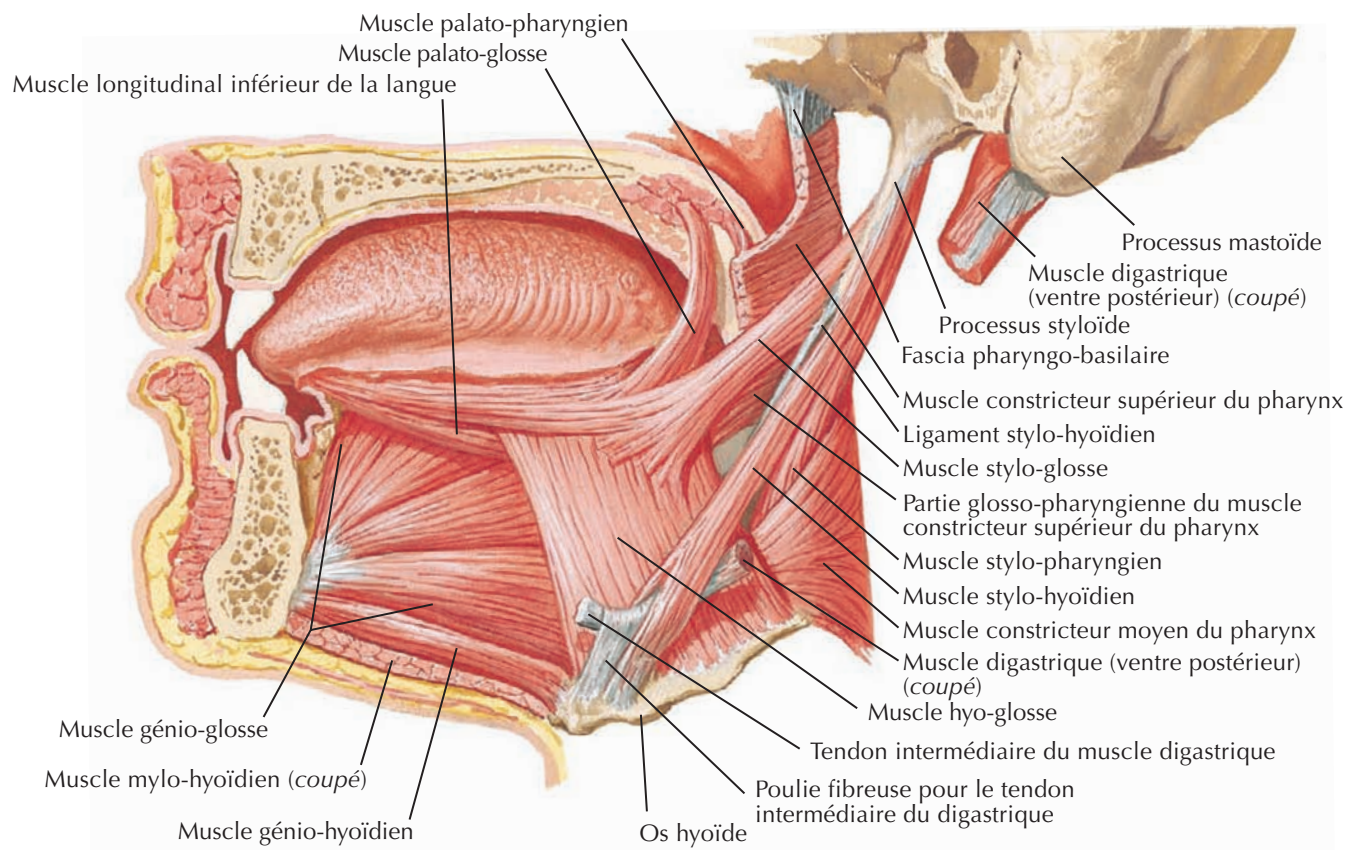

Vue latérale





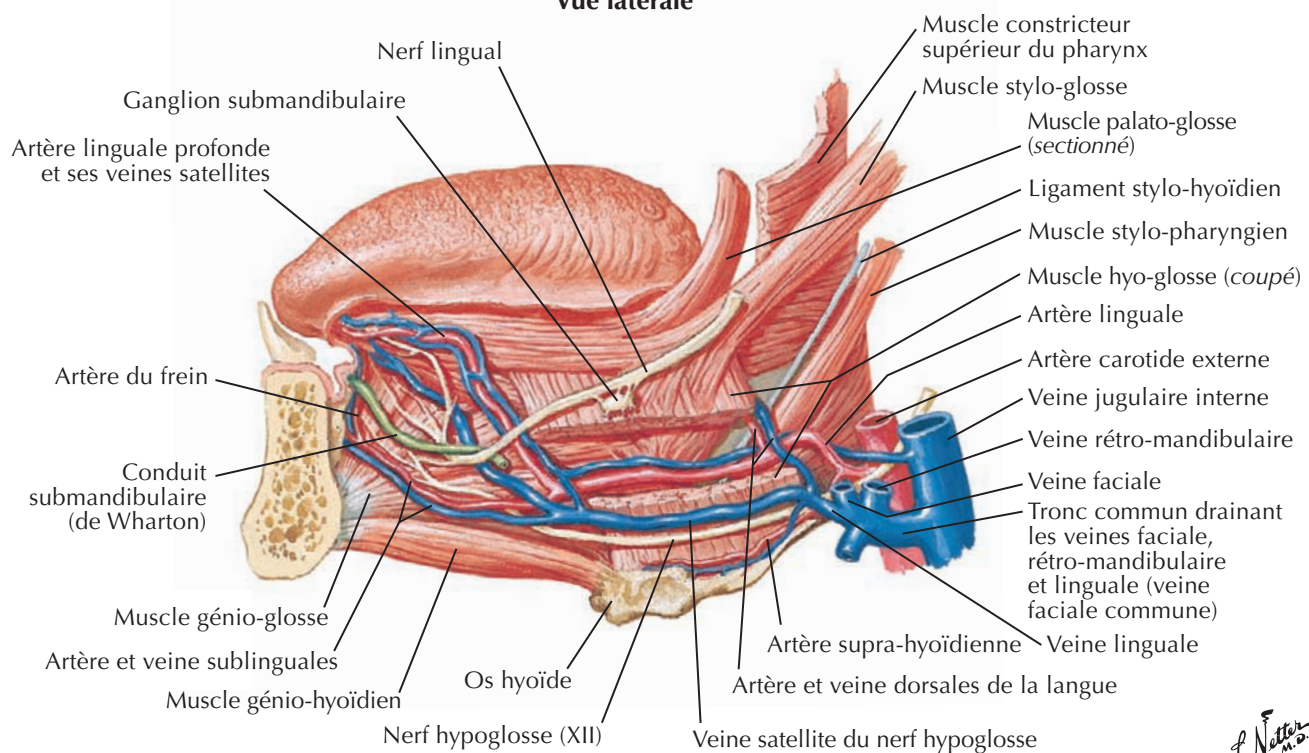

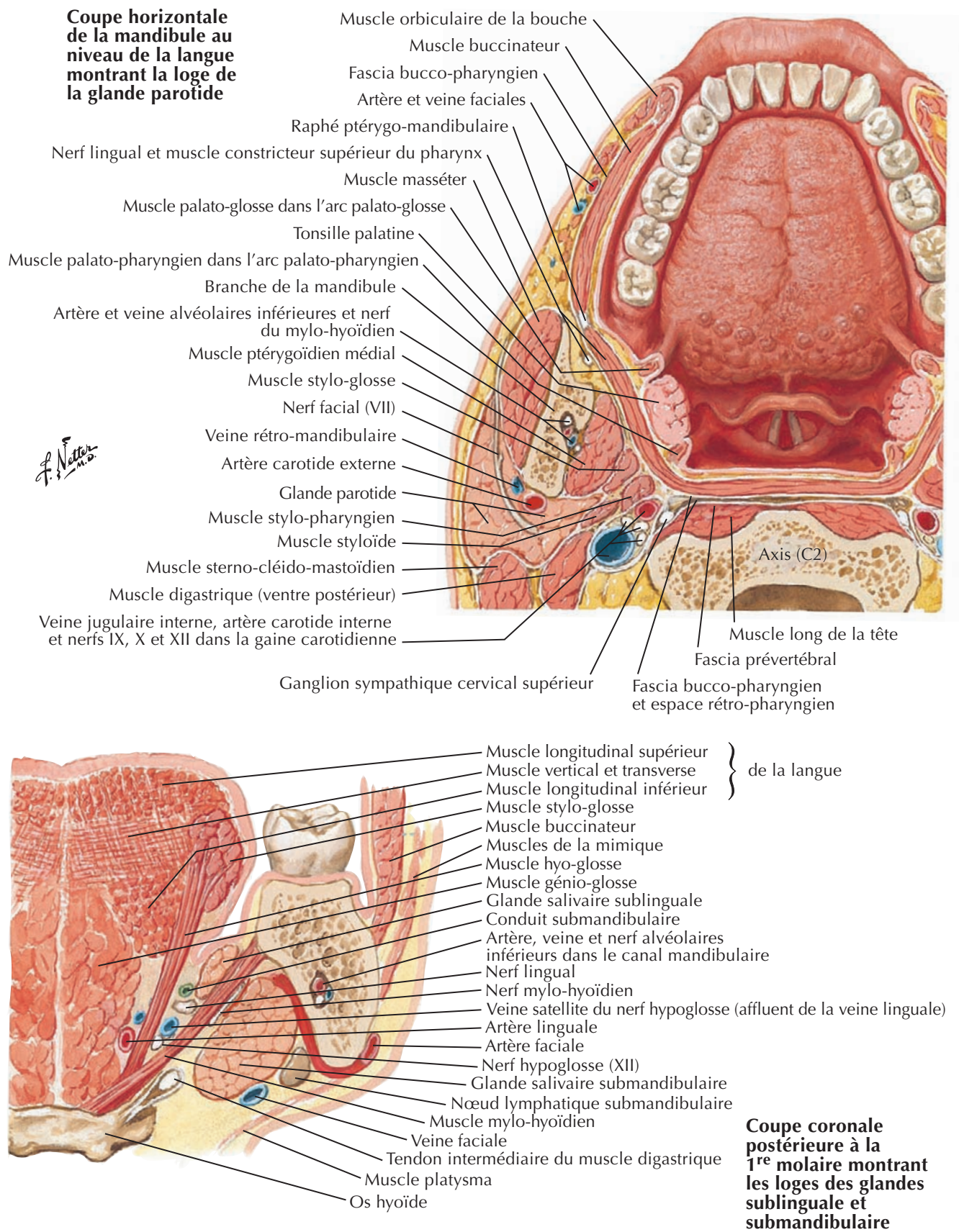

Glandes salivaires

Voir aussi **Planches 24, 53, 132, 133**

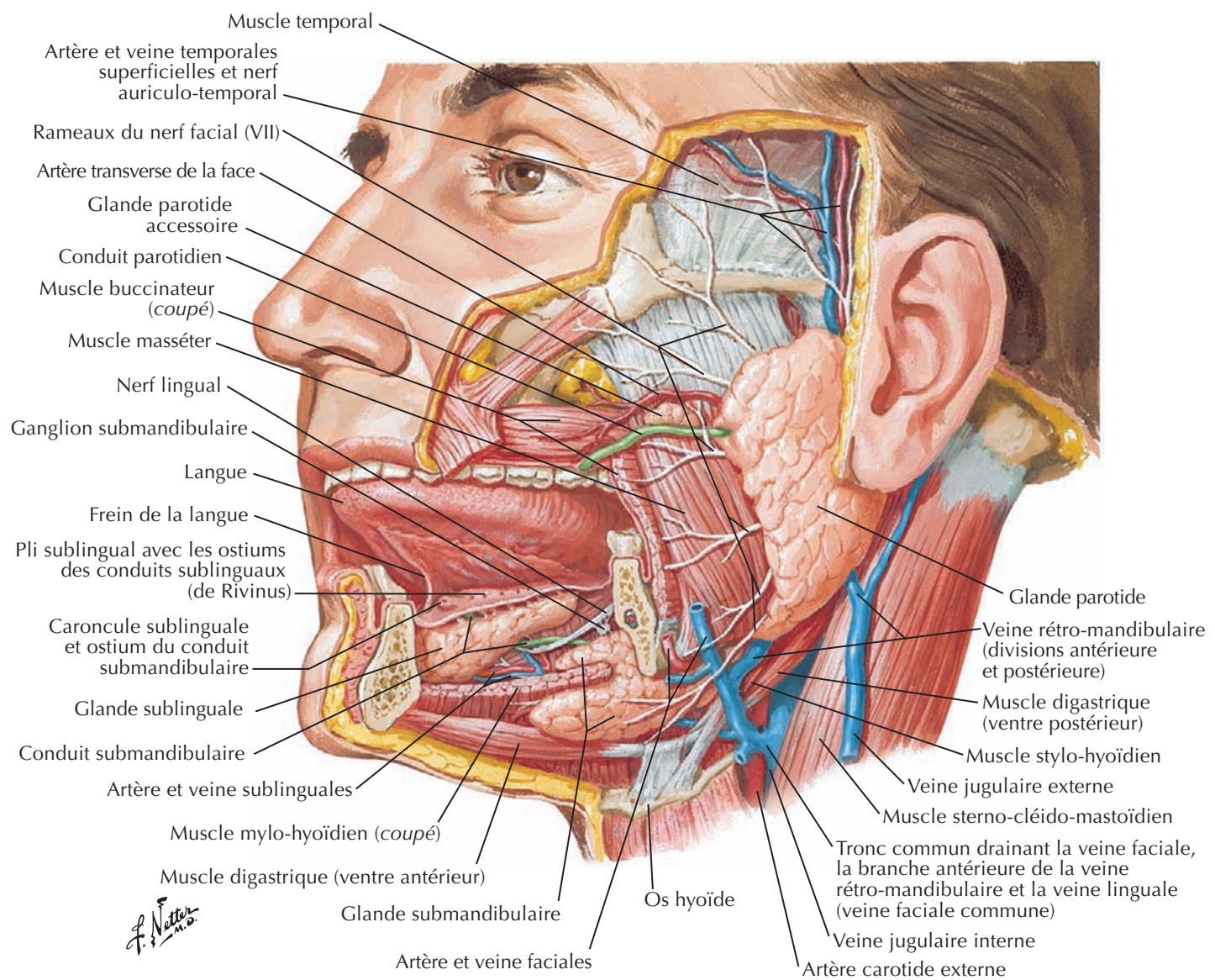

Innervation afférente de la cavité orale et du pharynx

Voir aussi Planches 44, 52, 59, 64, 121, 122, 124, 132, 134



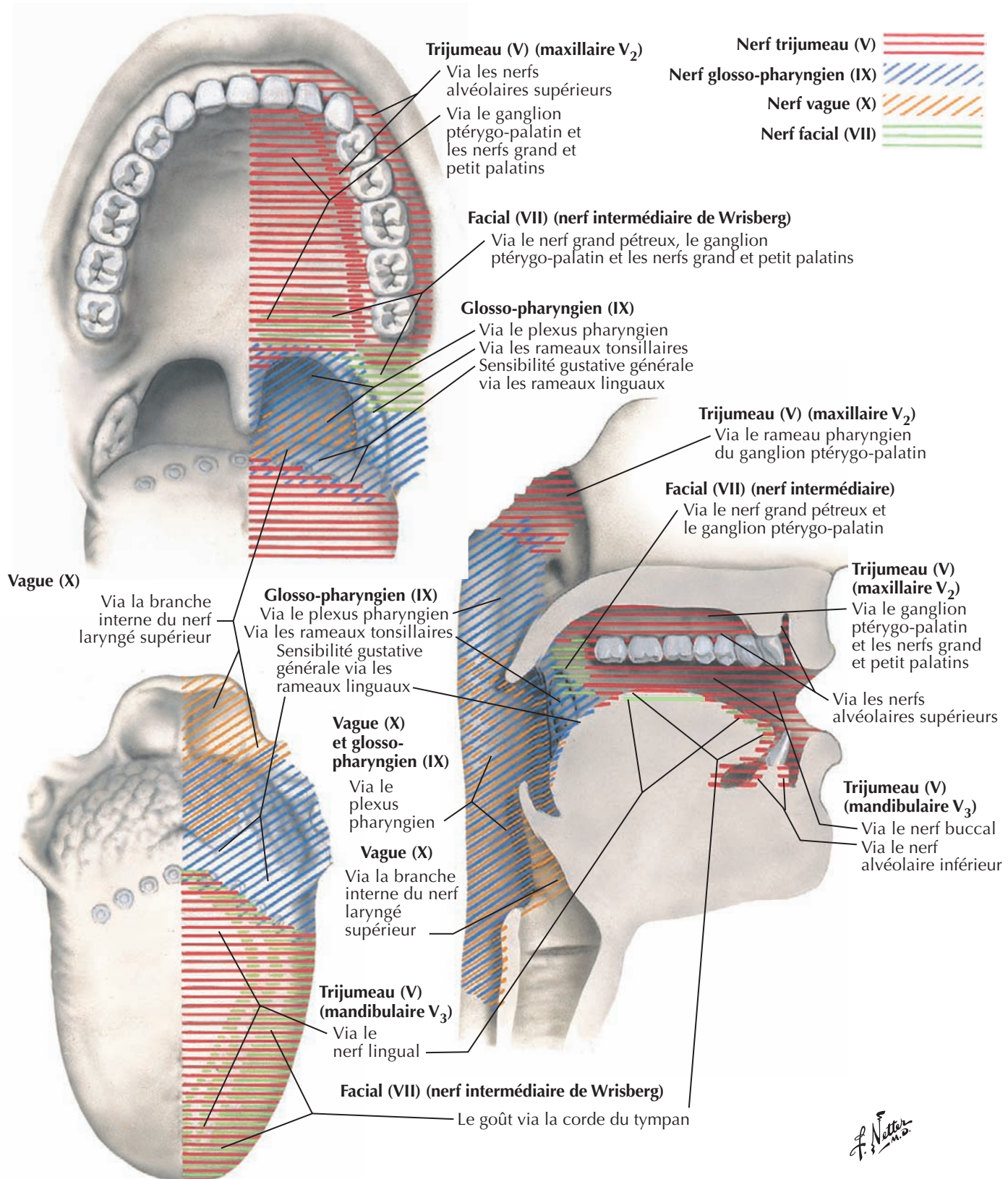

Pharynx : coupe médiane



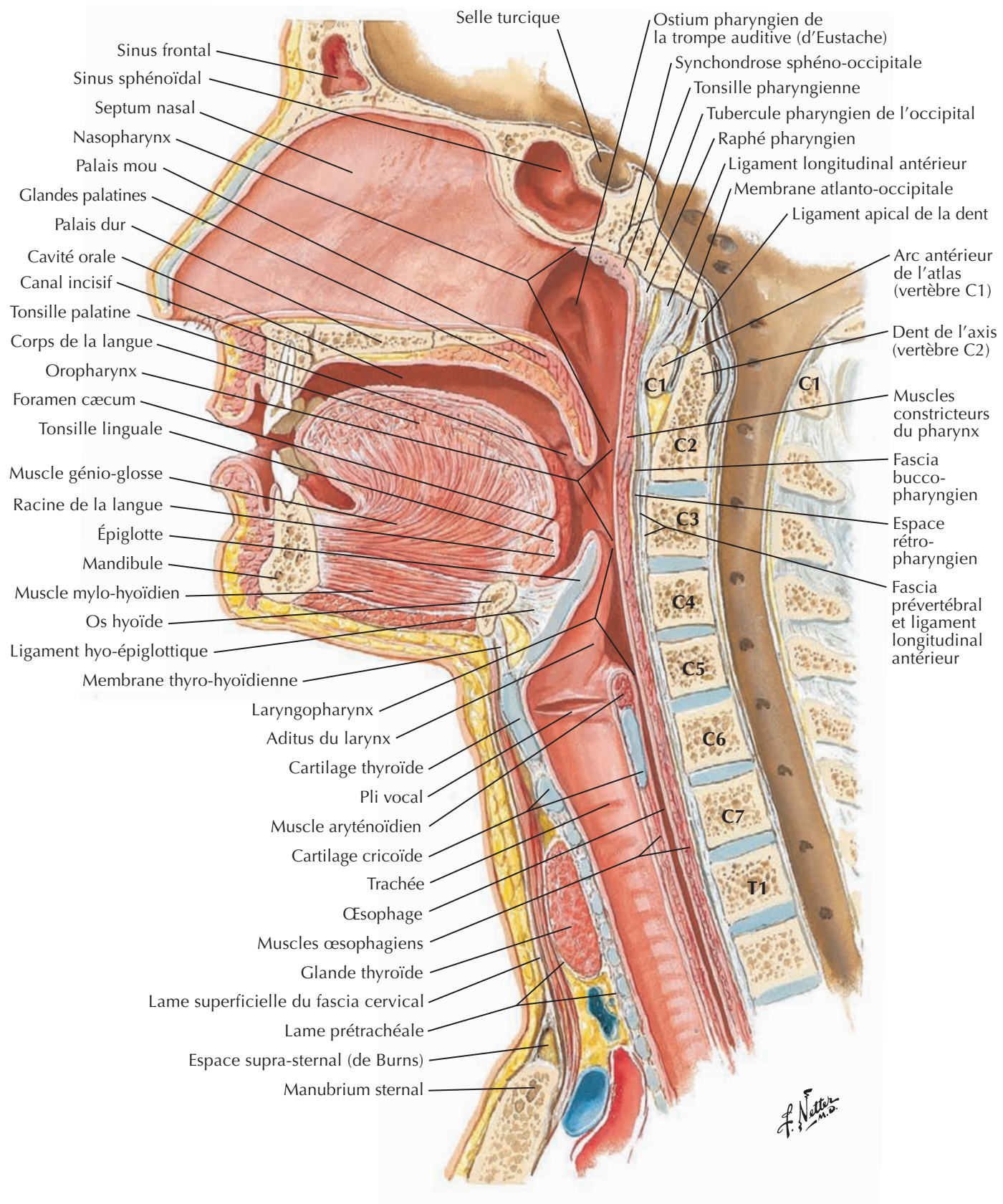

**Vue médiale
Coupe sagittale**

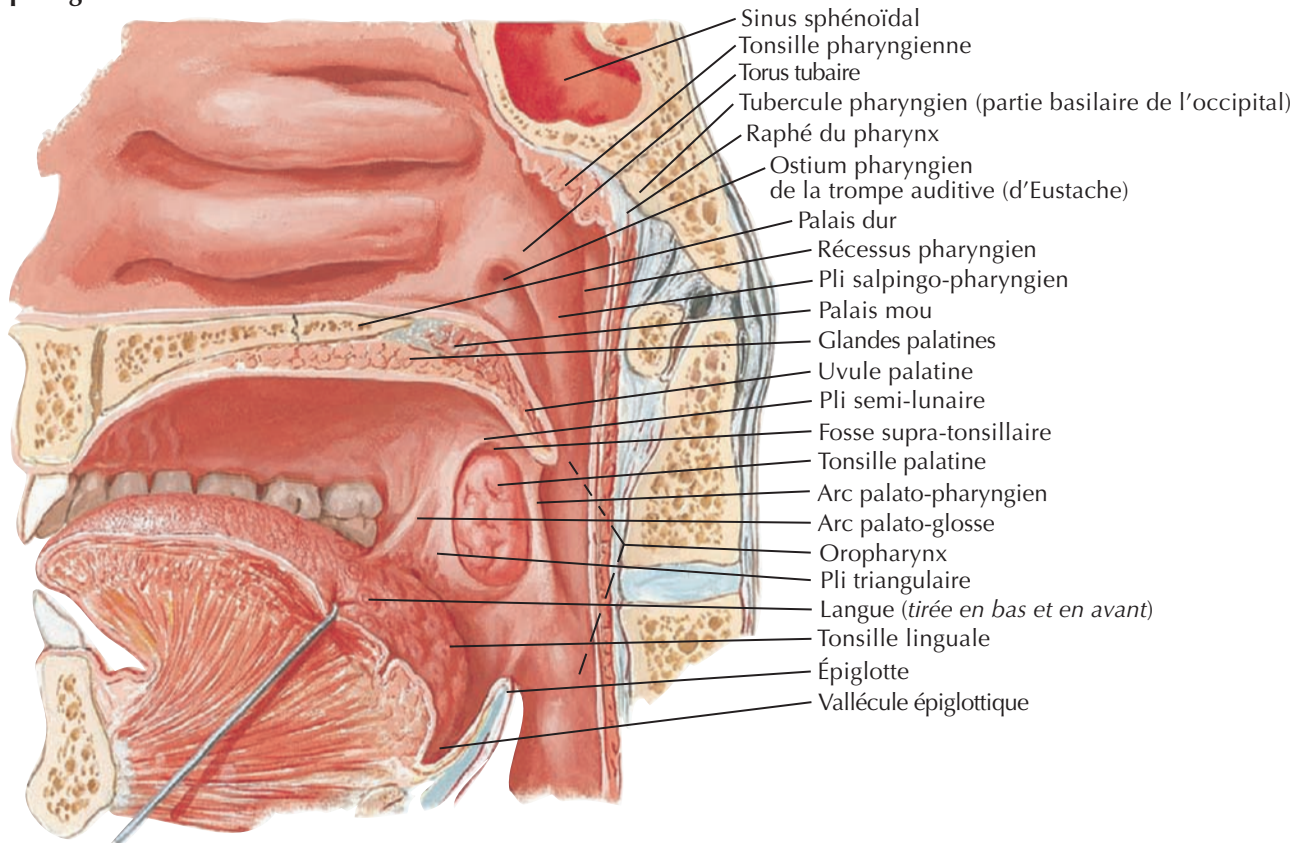

Après ablation de la muqueuse pharyngienne



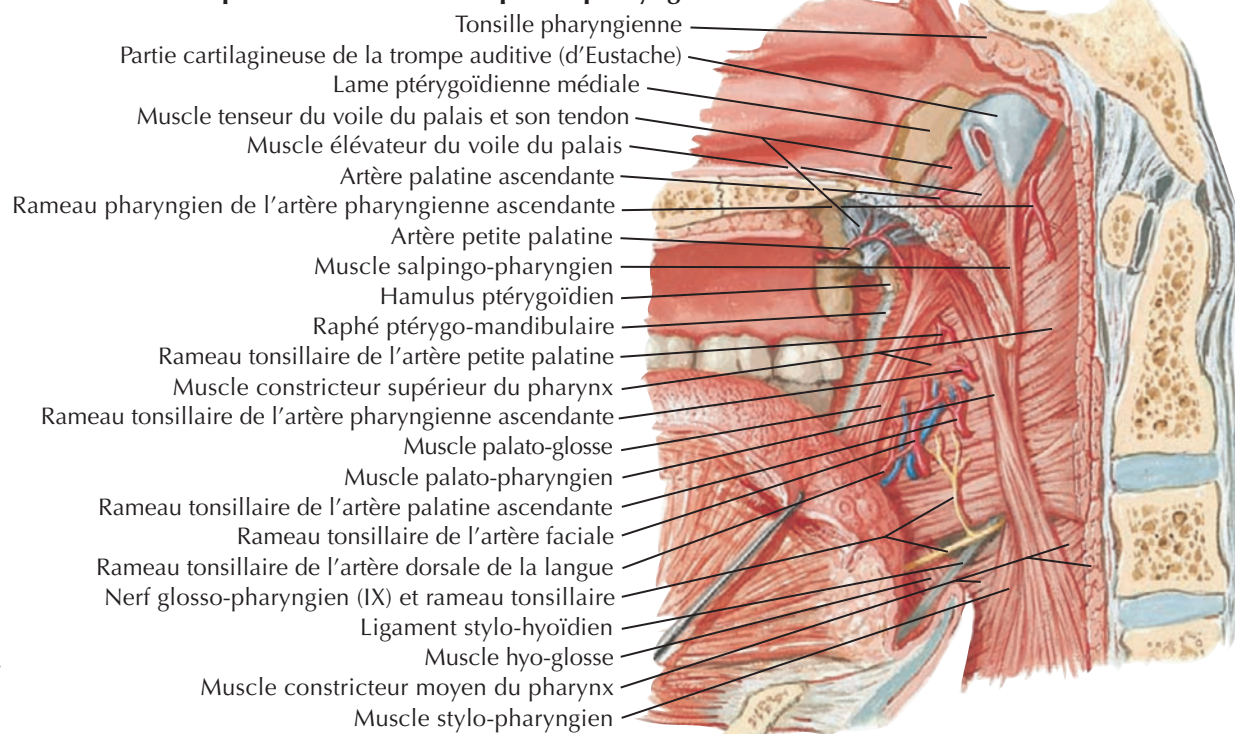

Muscles du pharynx : coupe sagittale

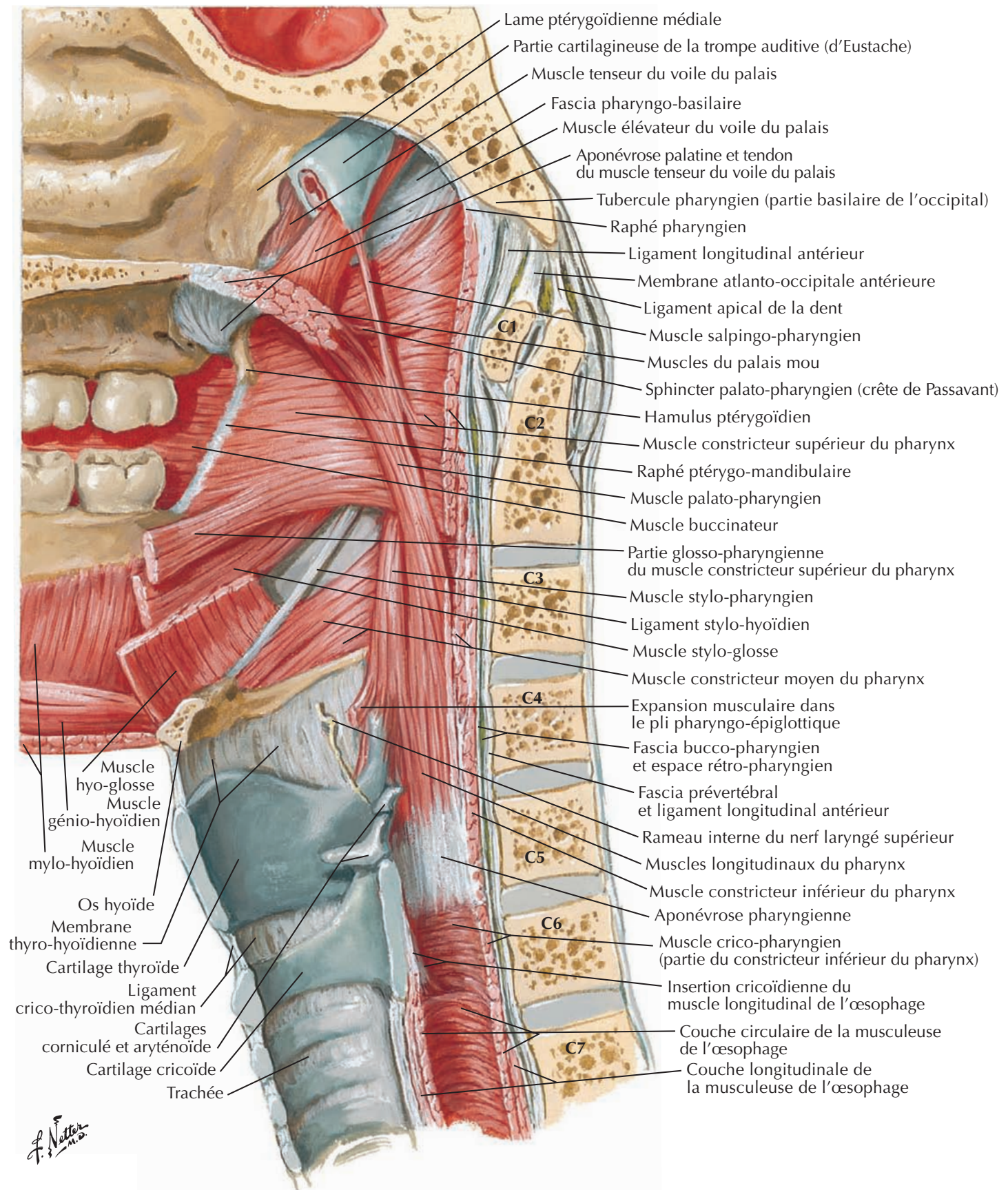

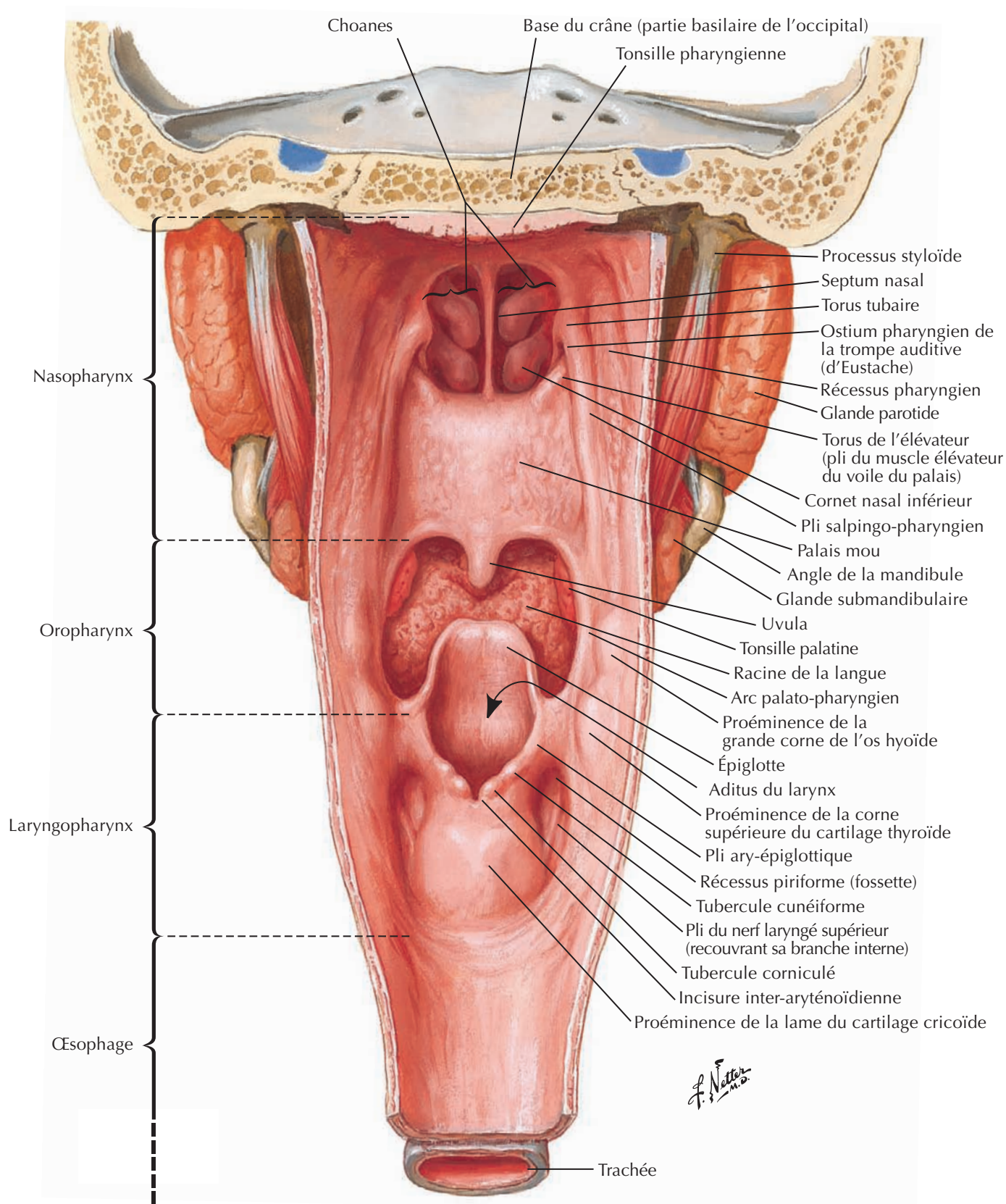

Muscles du pharynx ouvert partiellement : vue postérieure

Voir aussi **Planche 229**





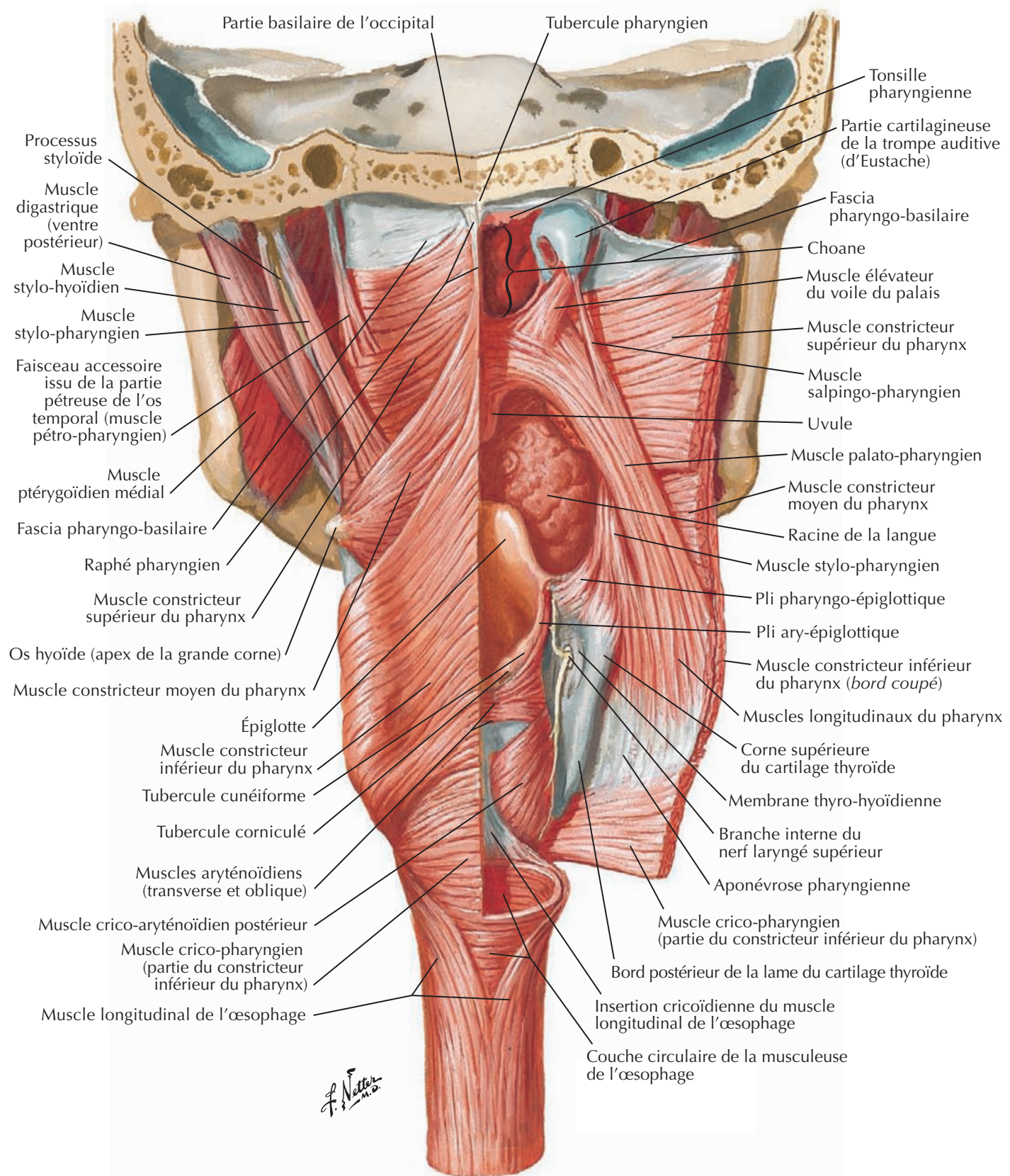

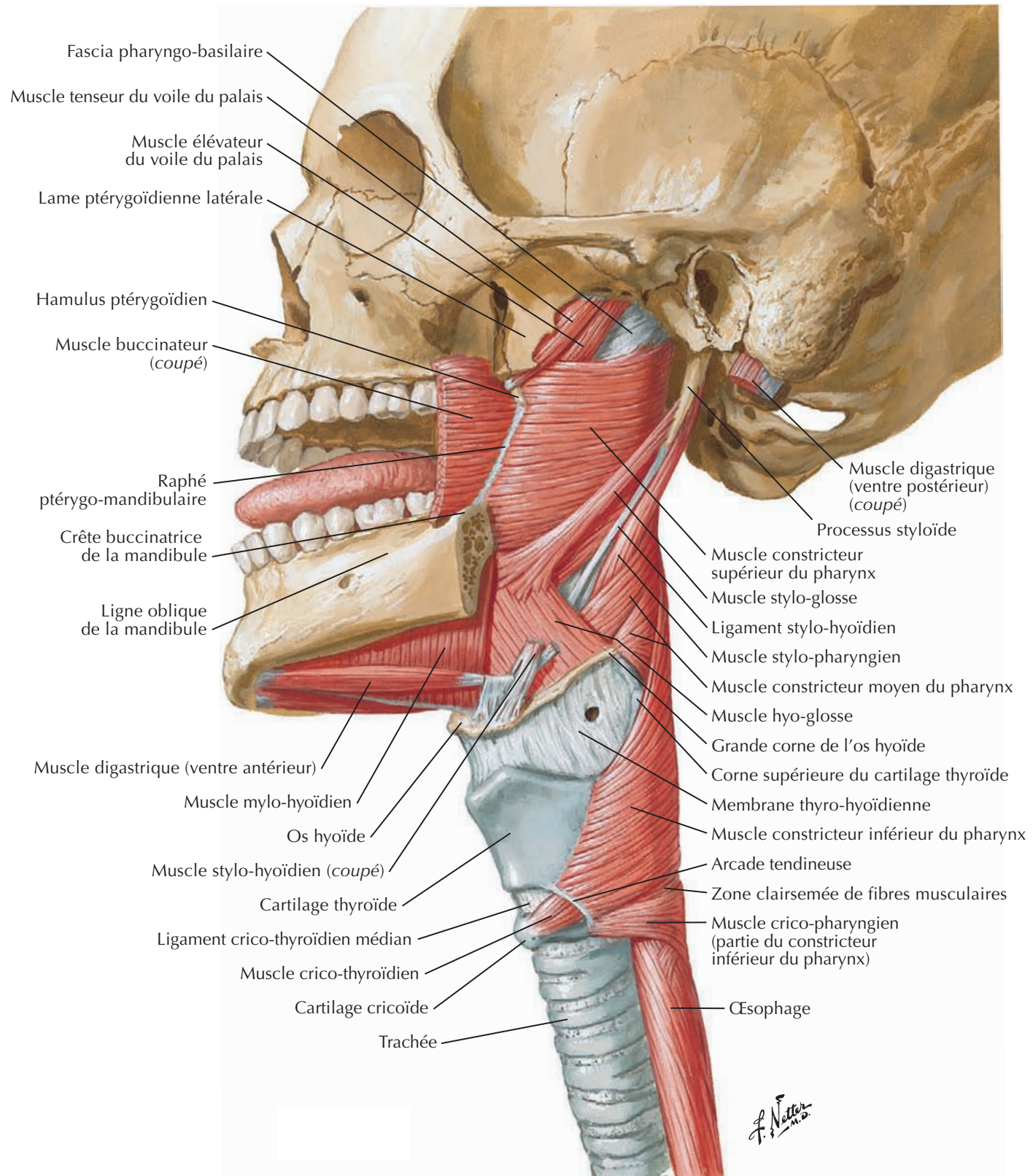

Artères des régions orale et pharyngienne

Voir aussi Planches 33, 39



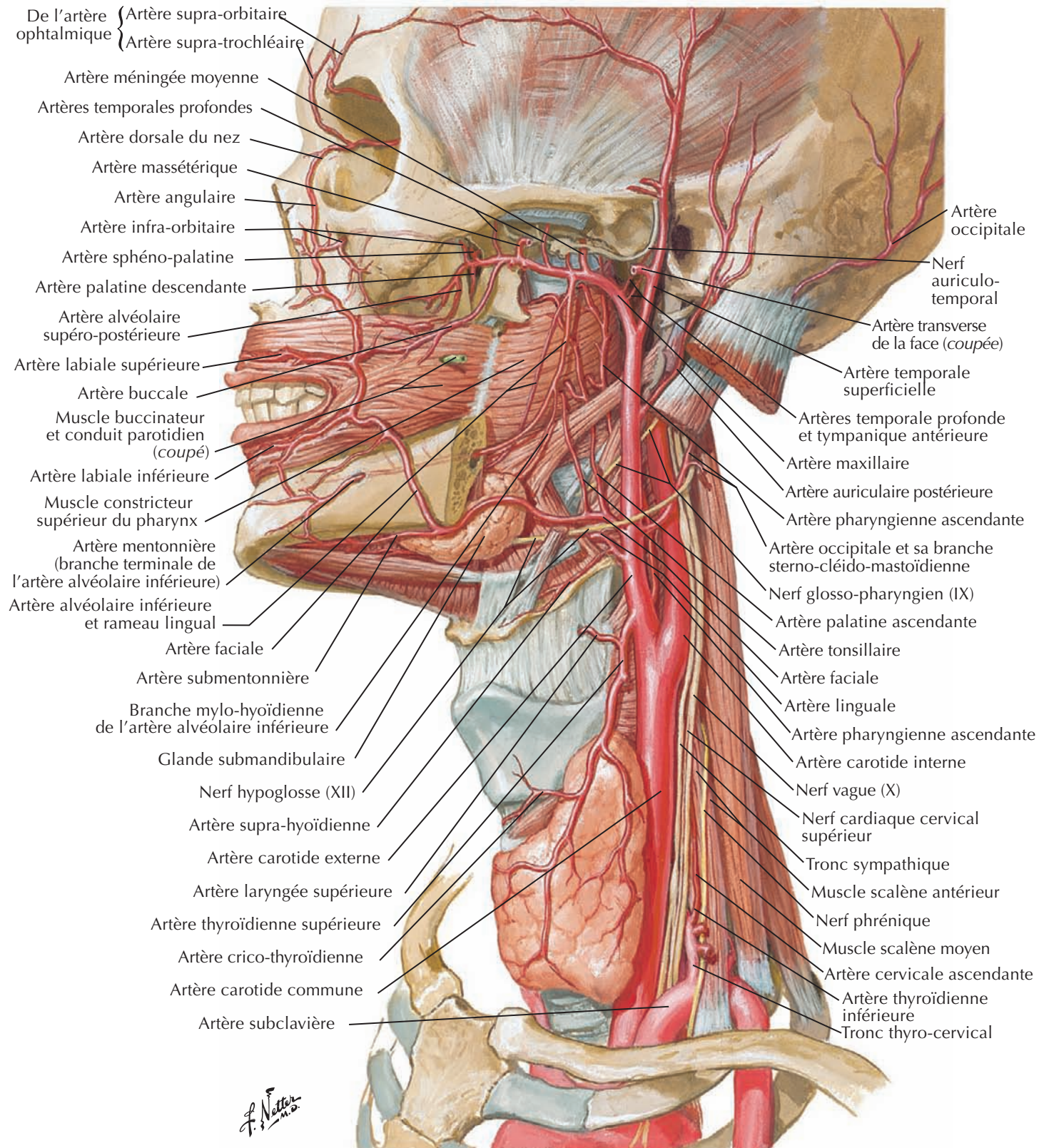

Veines des régions orale et pharyngienne

Voir aussi **Planches 3, 30, 103**

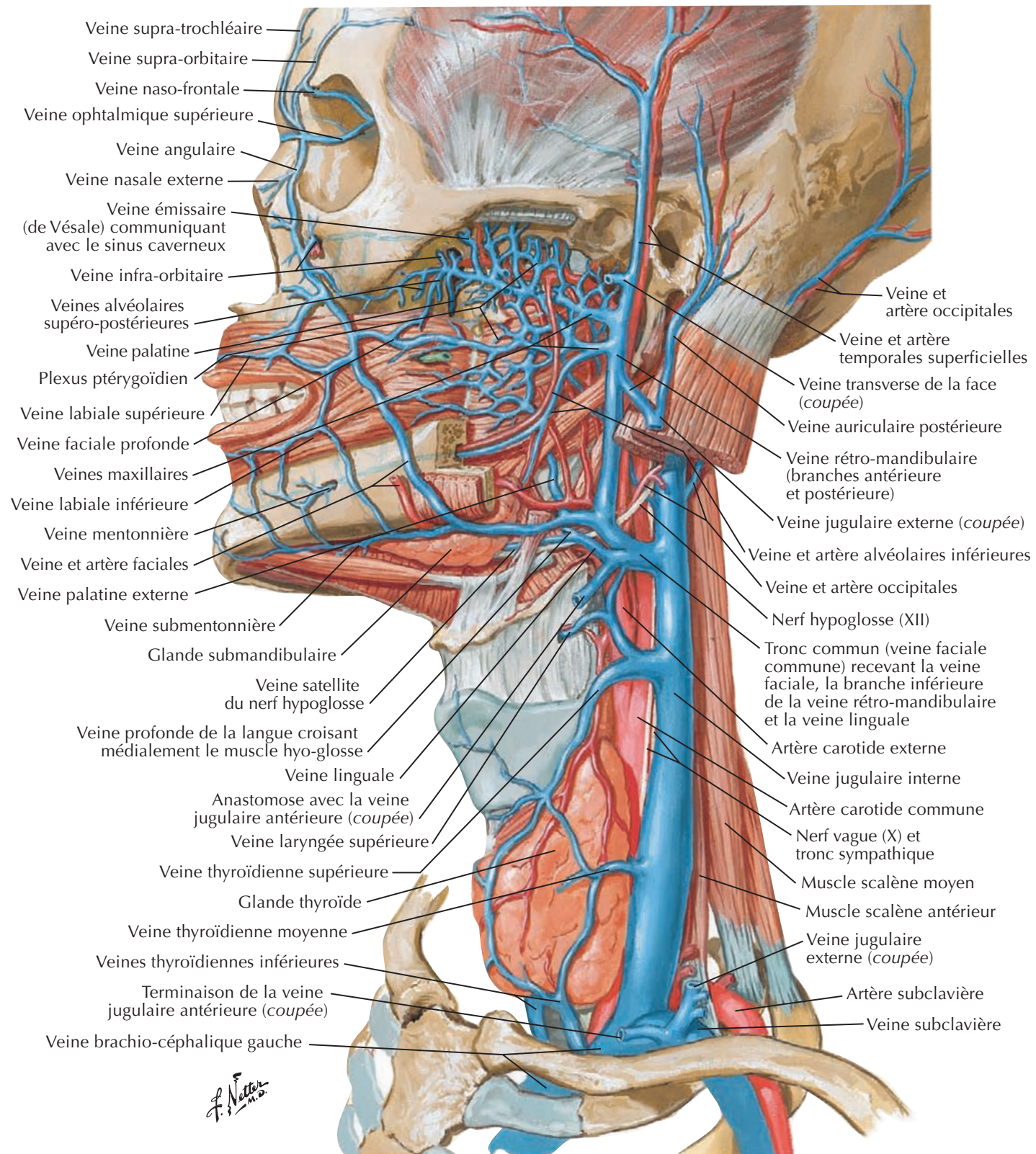

Nerfs des régions orale et pharyngienne

Voir aussi Planches 24, 44, 45, 121, 124, 125



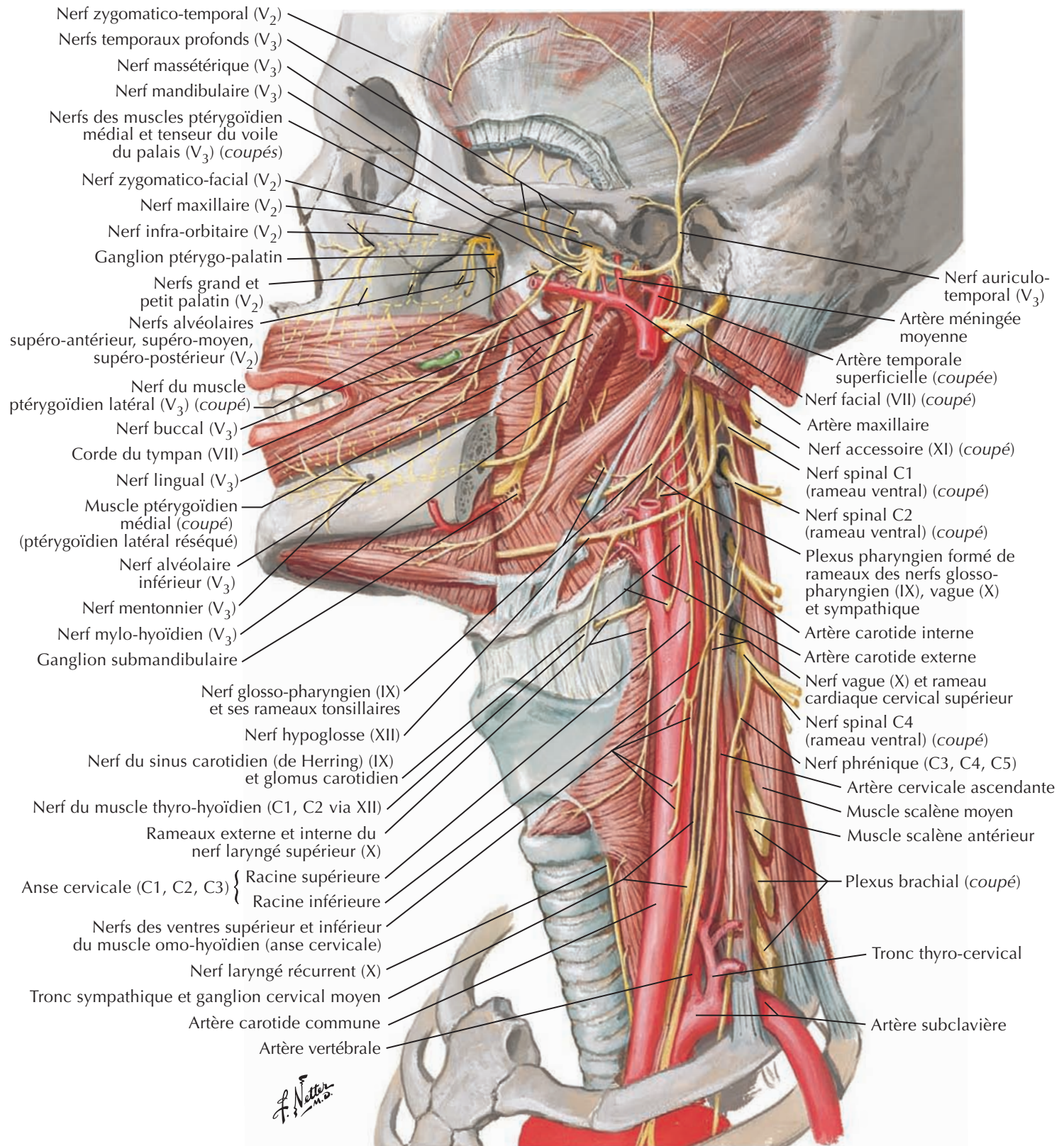

Voir aussi **Planche 202**



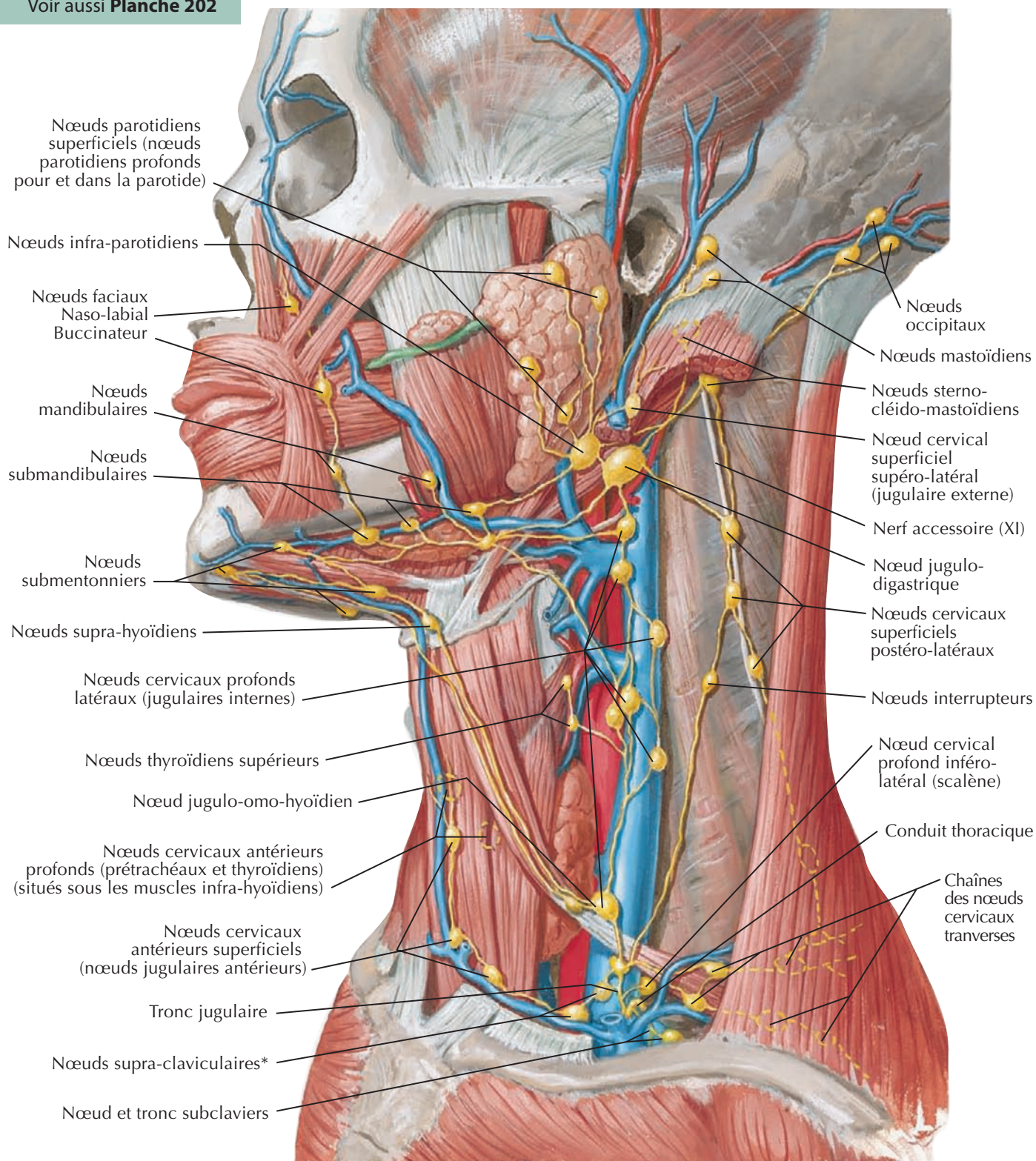

*Le groupe des nœuds lymphatiques supra-claviculaires (également nommé groupe cervical profond inférieur), surtout à gauche, sont aussi parfois nommés lymphonœuds signal ou sentinelle de Virchow ou de Troisier, surtout quand ils sont gros et palpables. Ces nœuds (ou un seul nœud) sont ainsi appelés car ils peuvent être le premier signe révélateur d'une maladie maligne des viscères.

F. Netter M.D.

Vaisseaux et nœuds lymphatiques du pharynx et de la langue

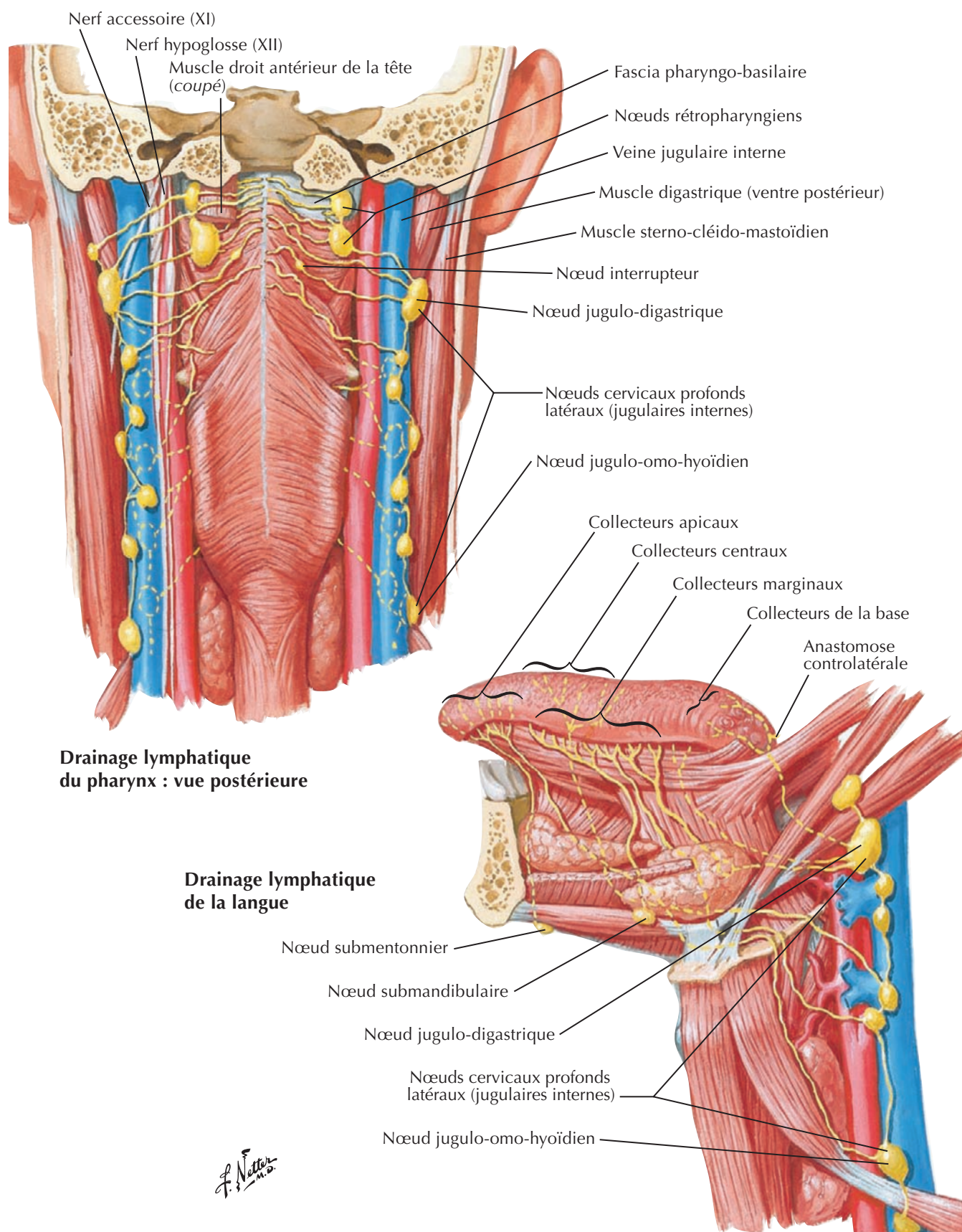

Glande thyroïde : vue antérieure

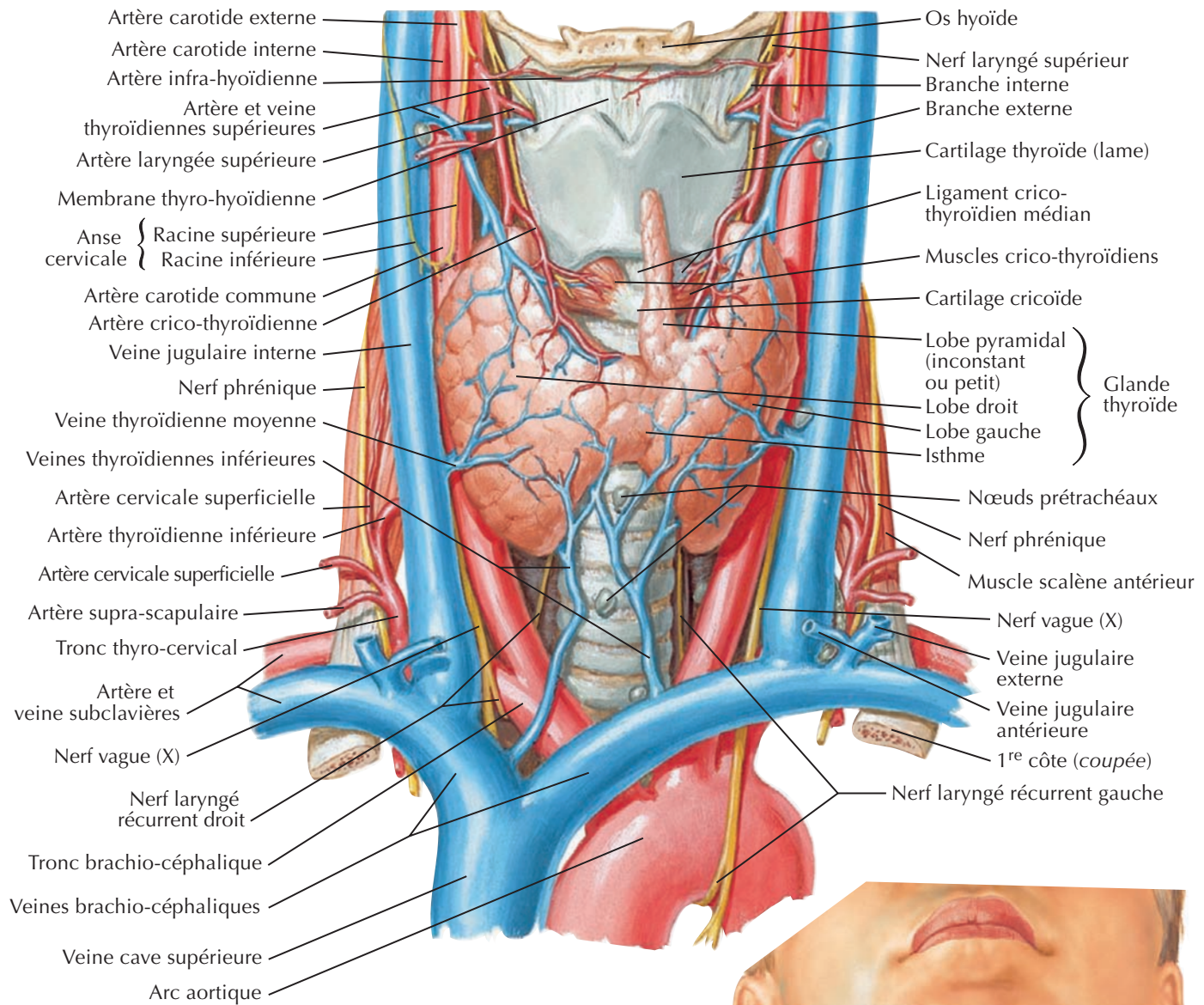

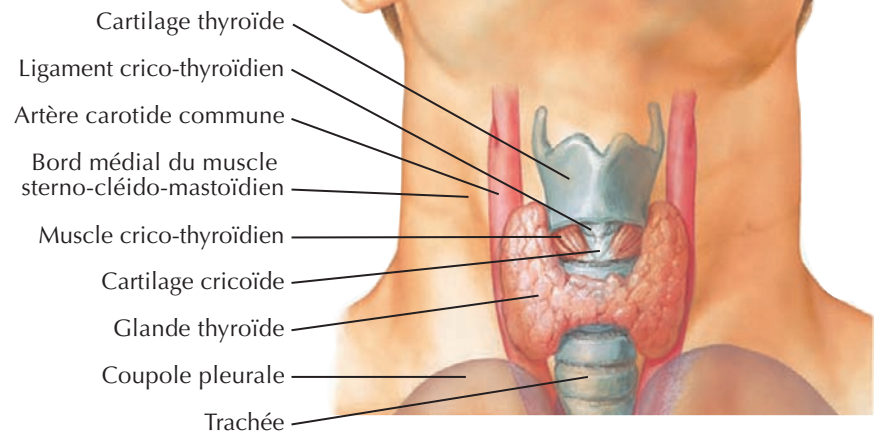

Glande thyroïde et pharynx : vue postérieure

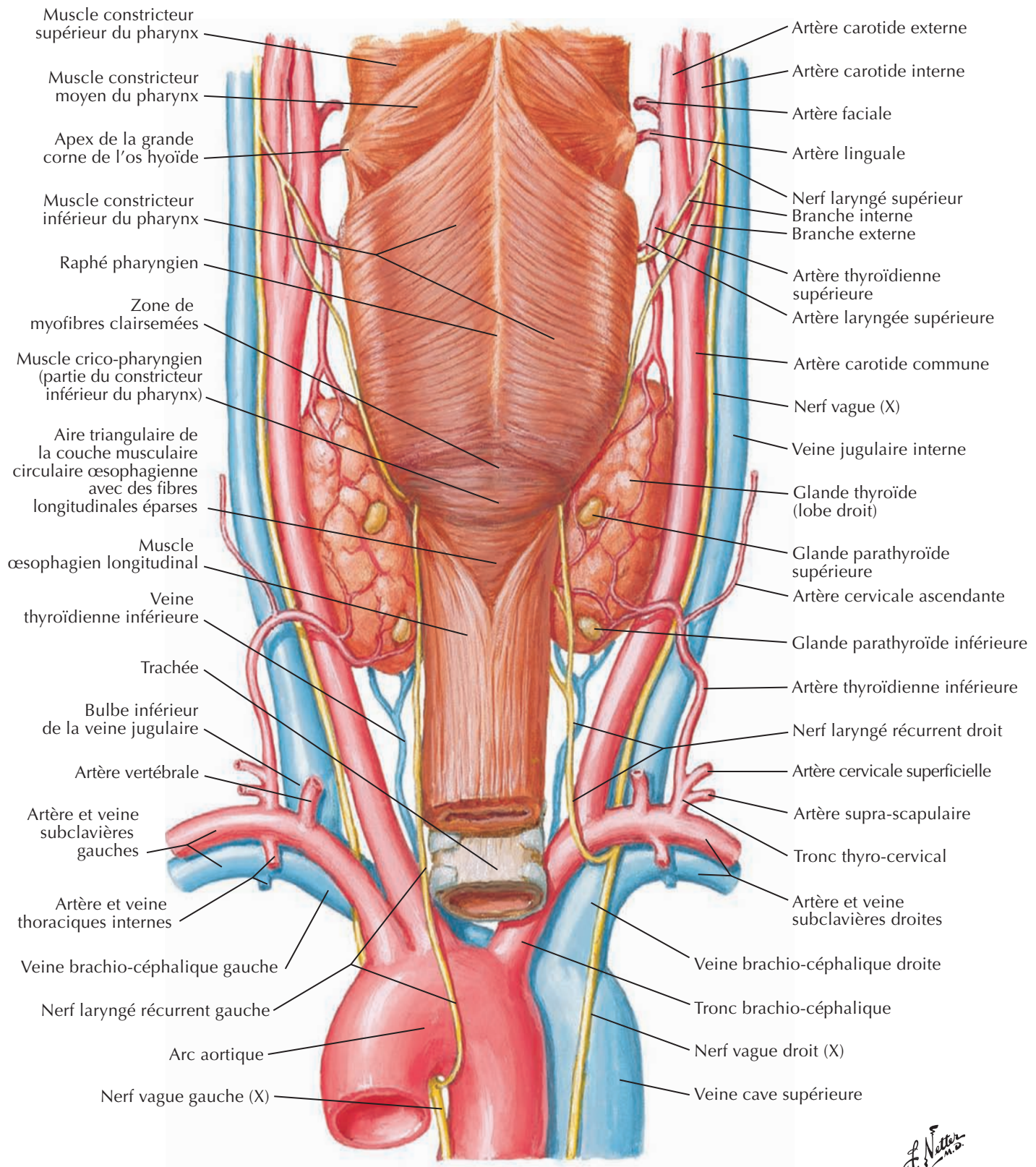

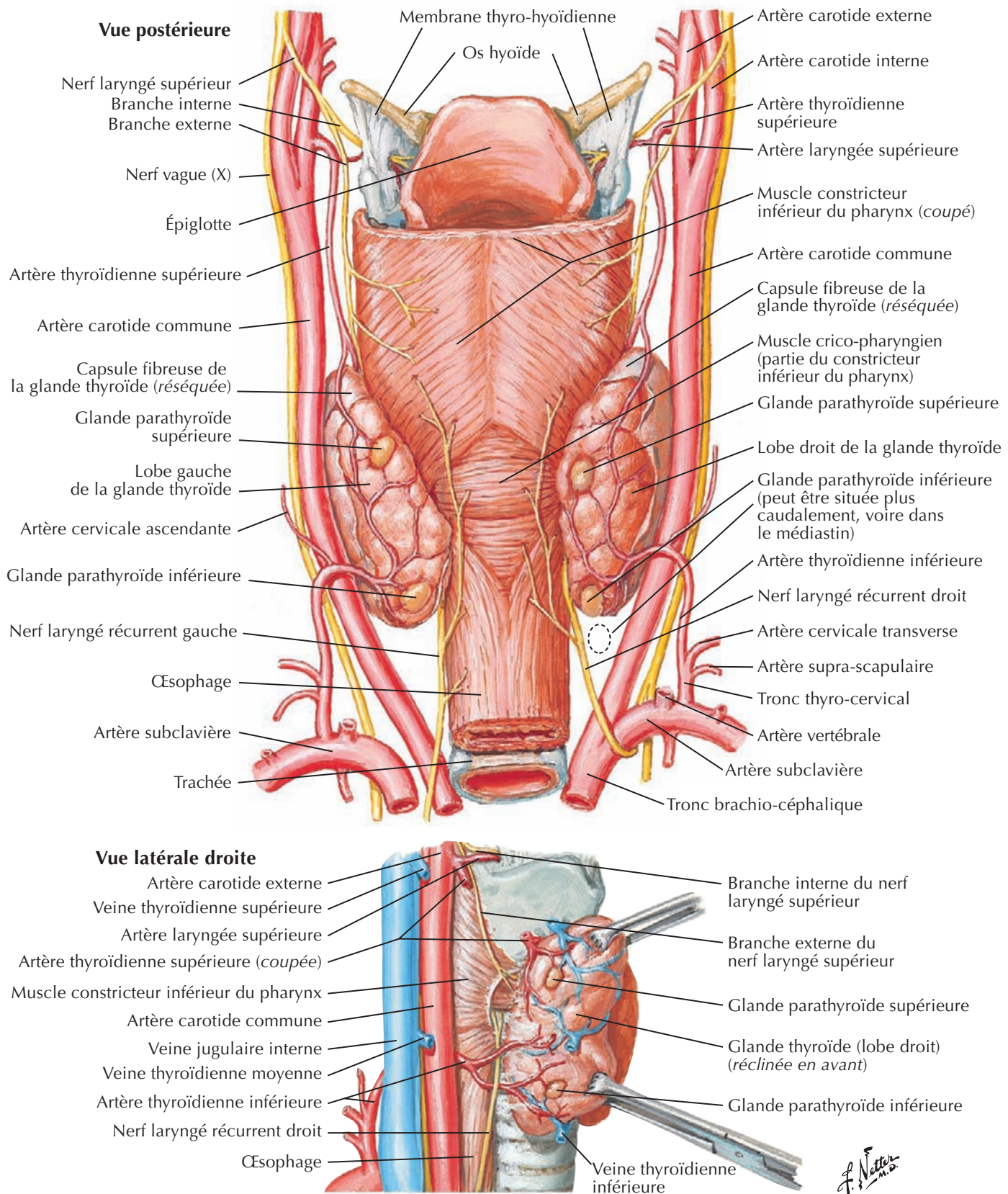

Cartilages du larynx



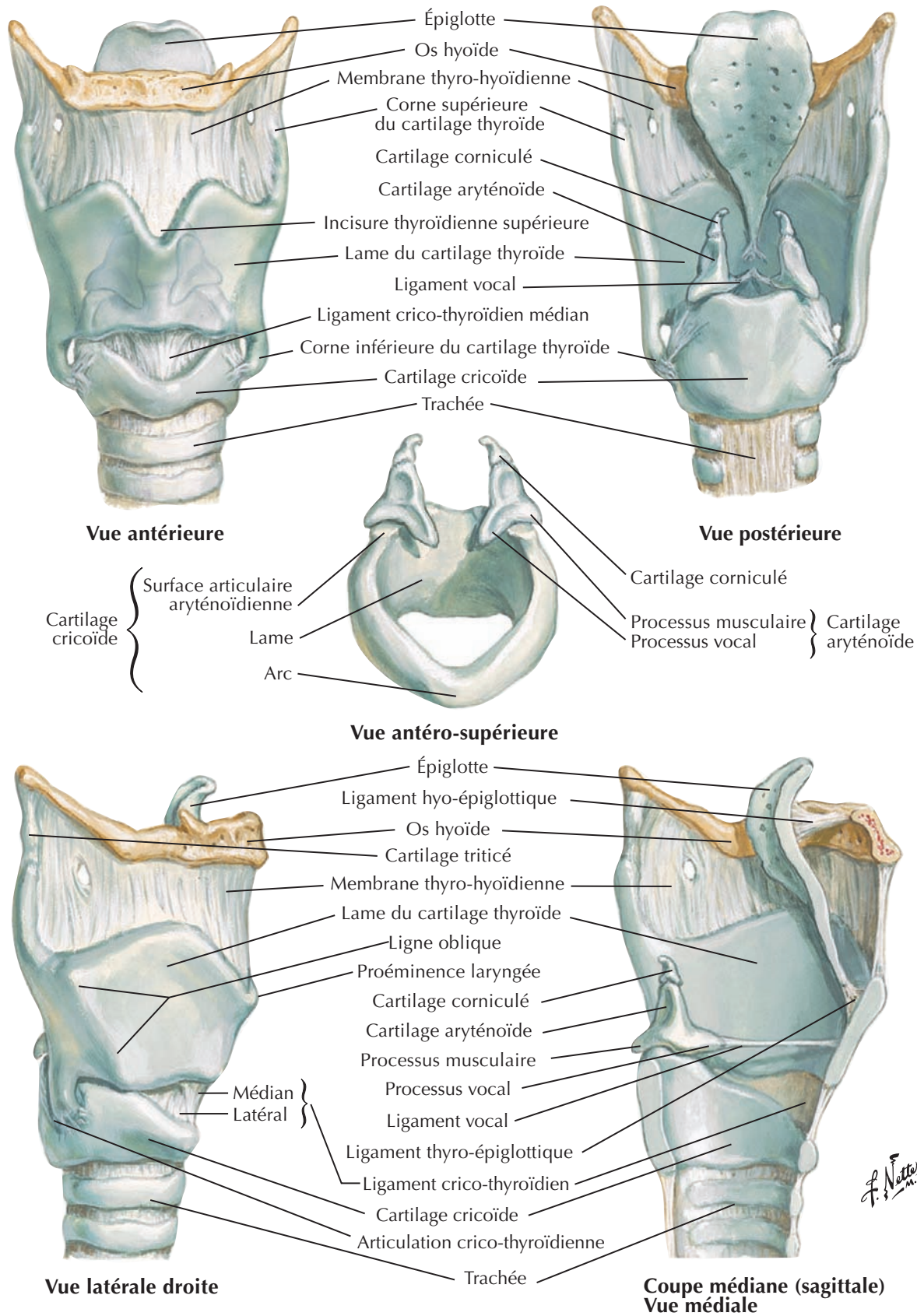

Muscles intrinsèques du larynx



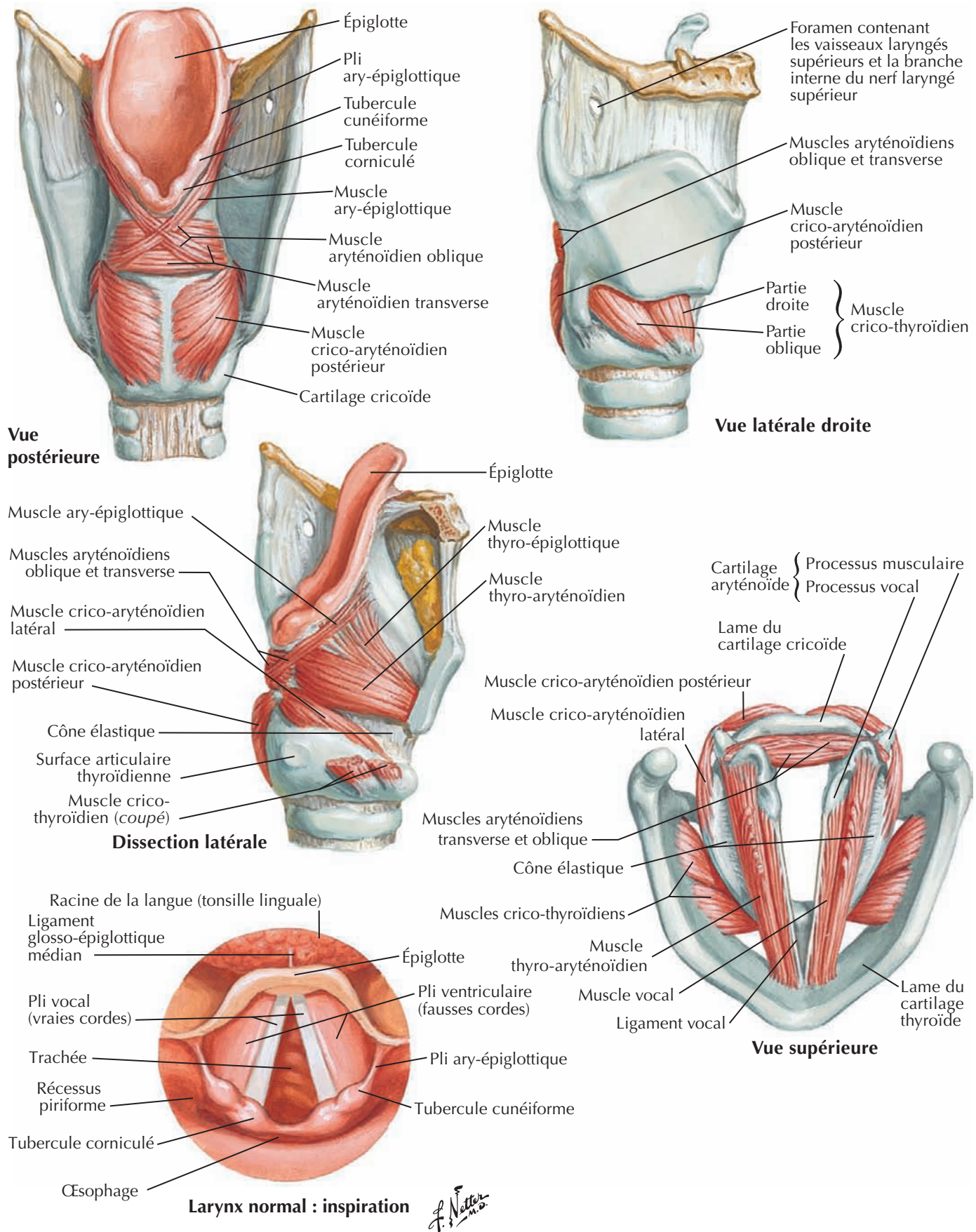

Action des muscles intrinsèques du larynx

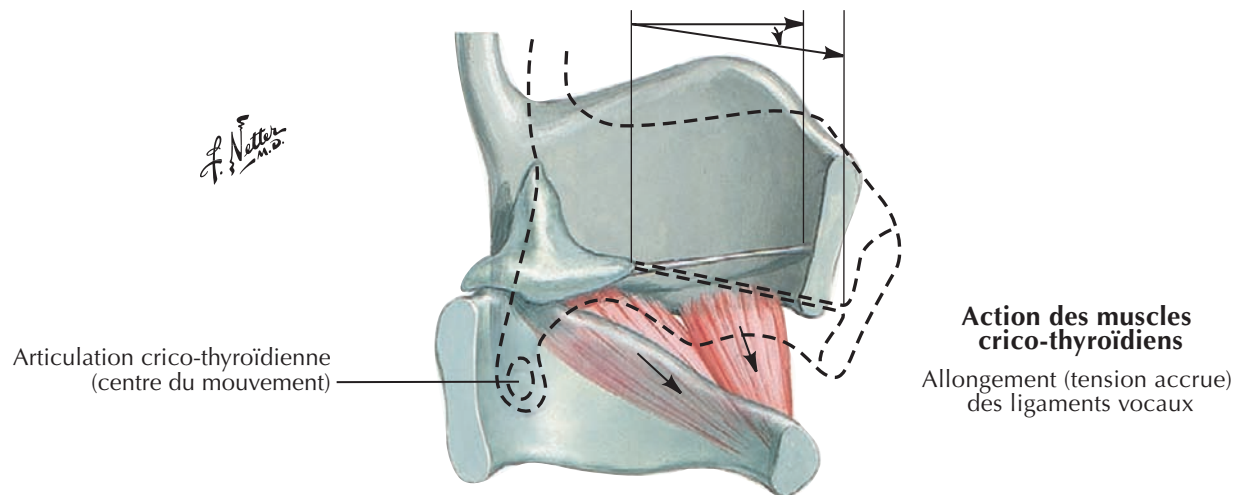

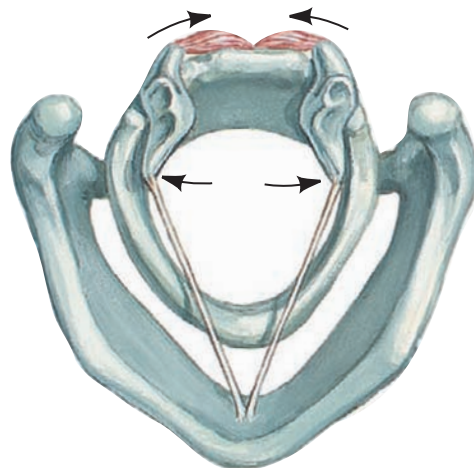

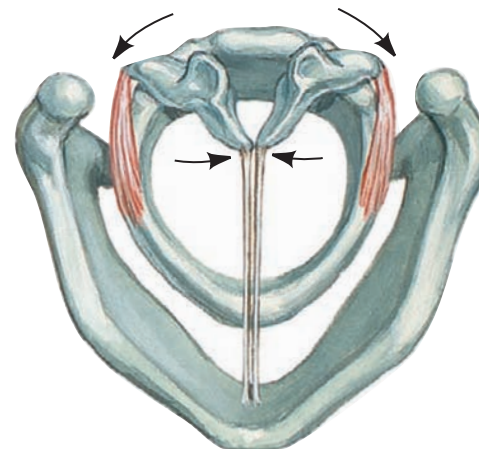

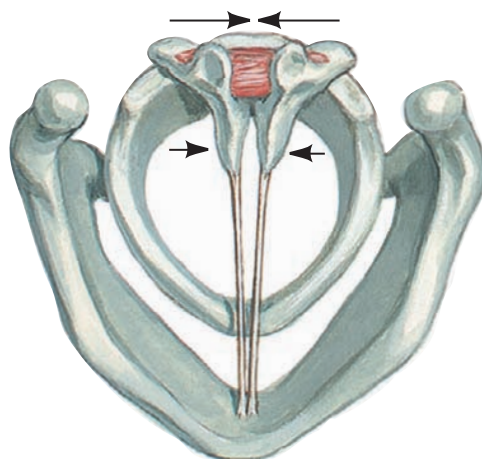

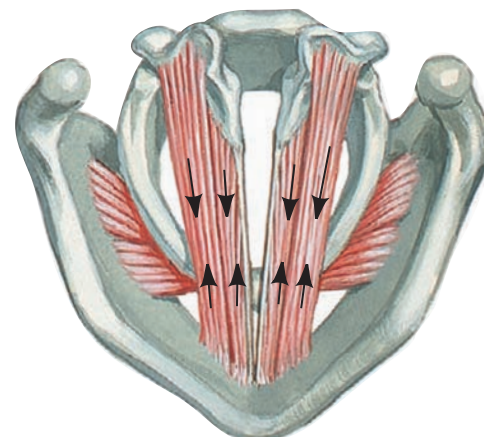

Voir aussi Planches 74, 76, 229



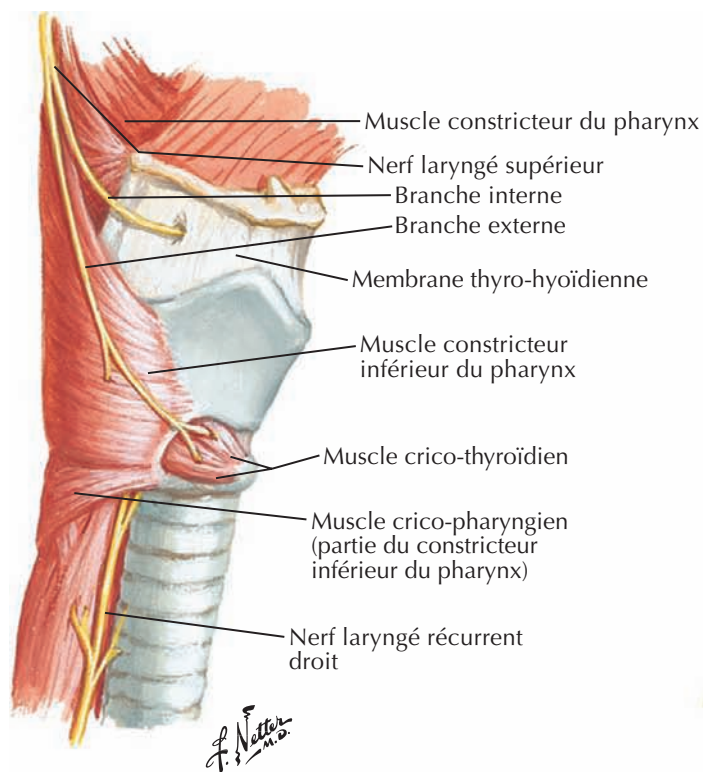

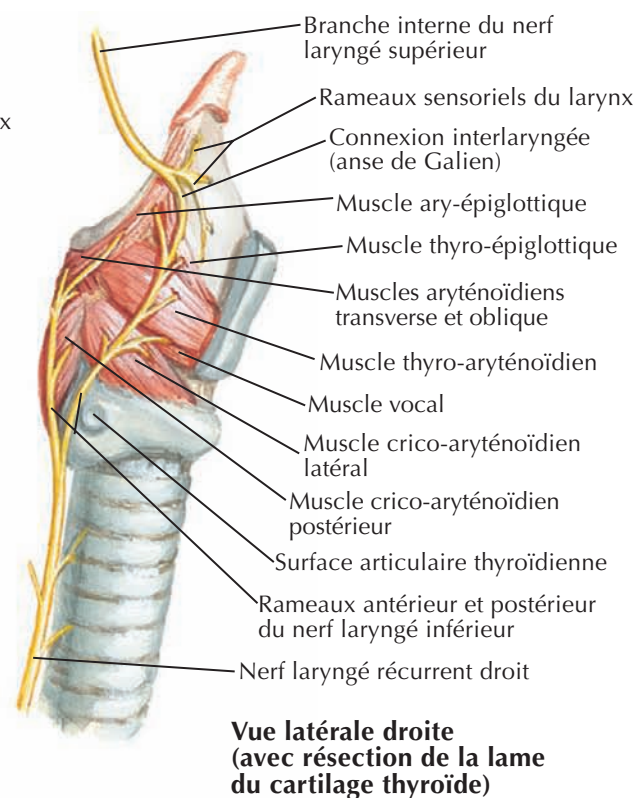

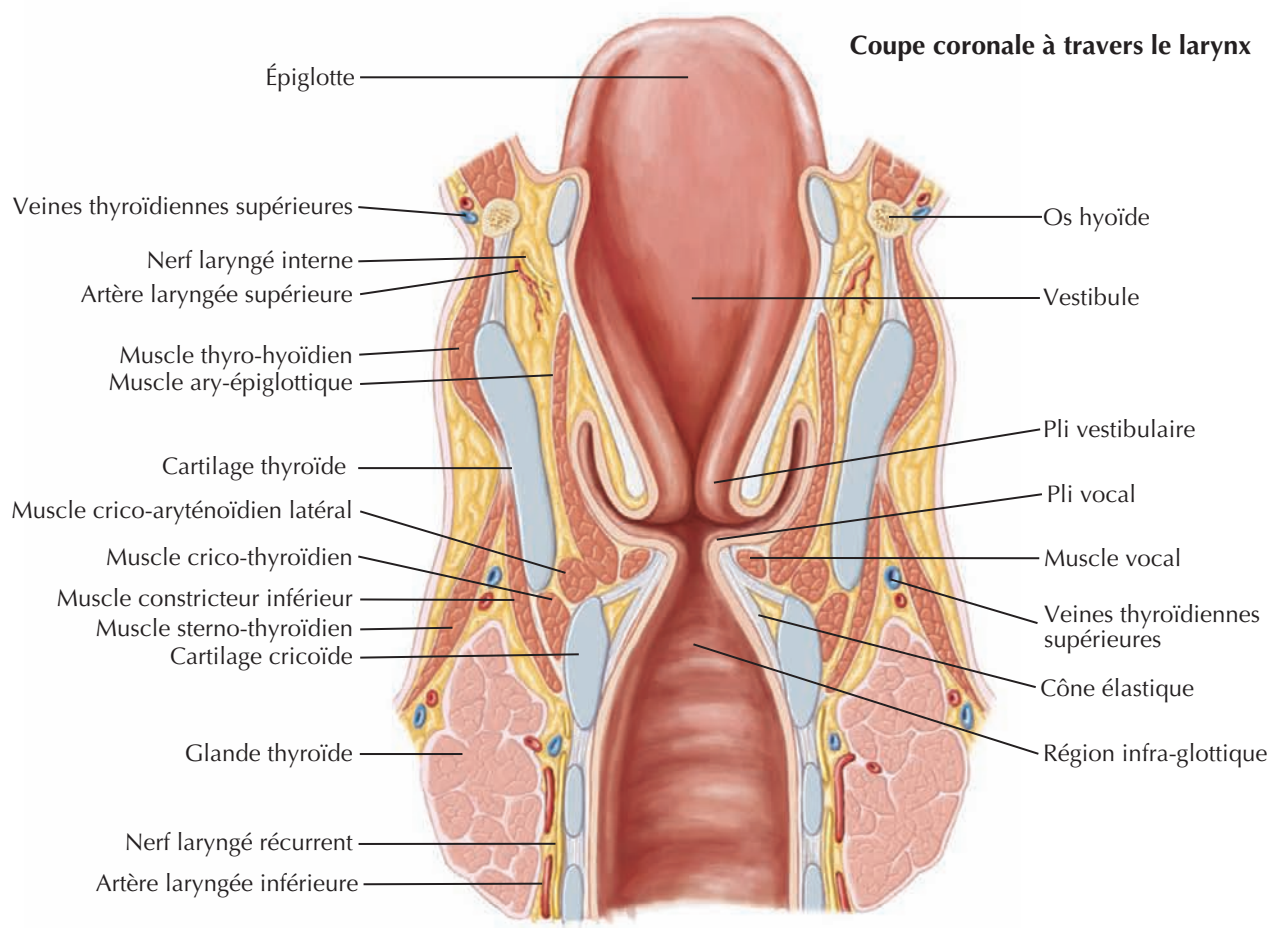

Paupières



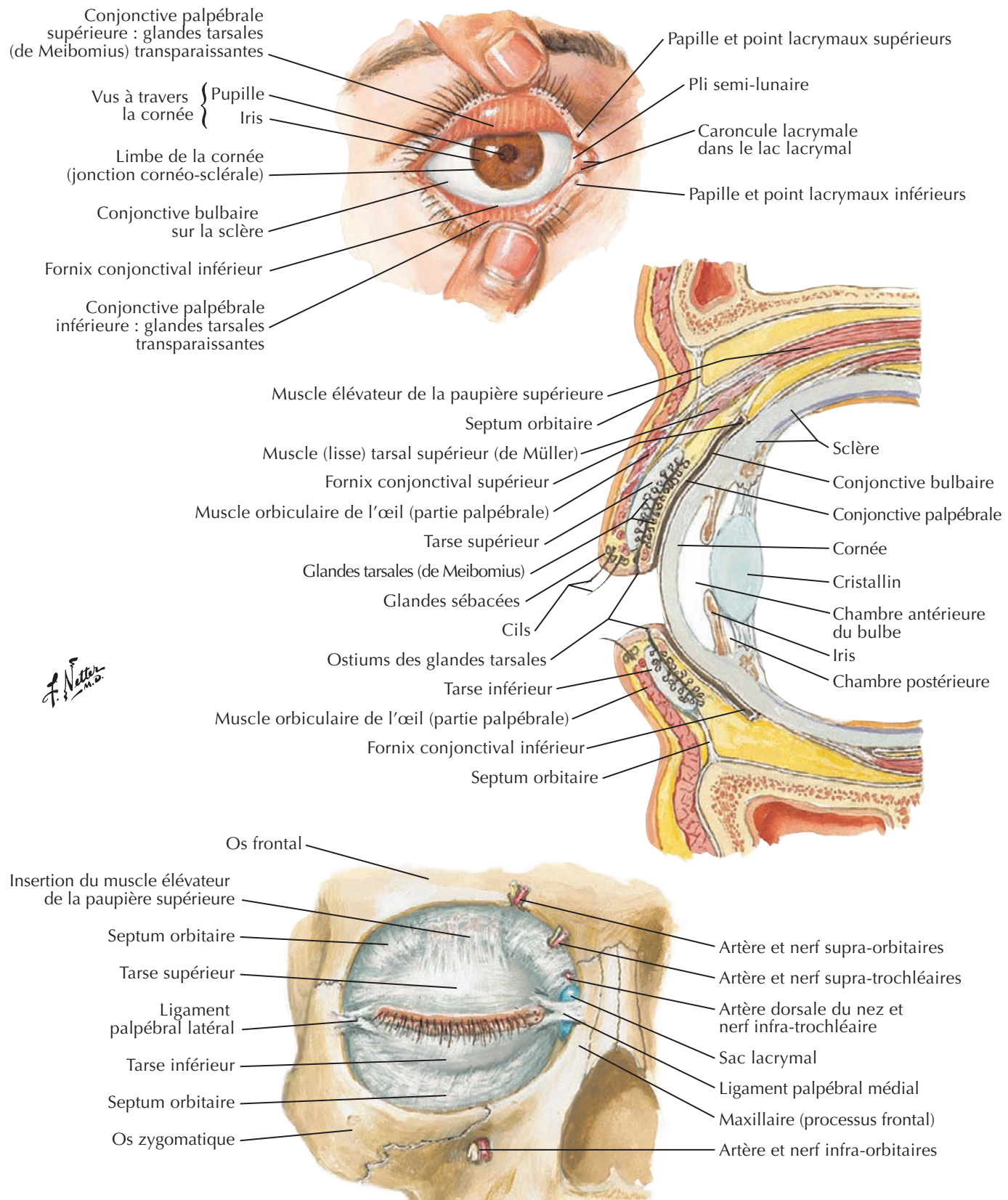

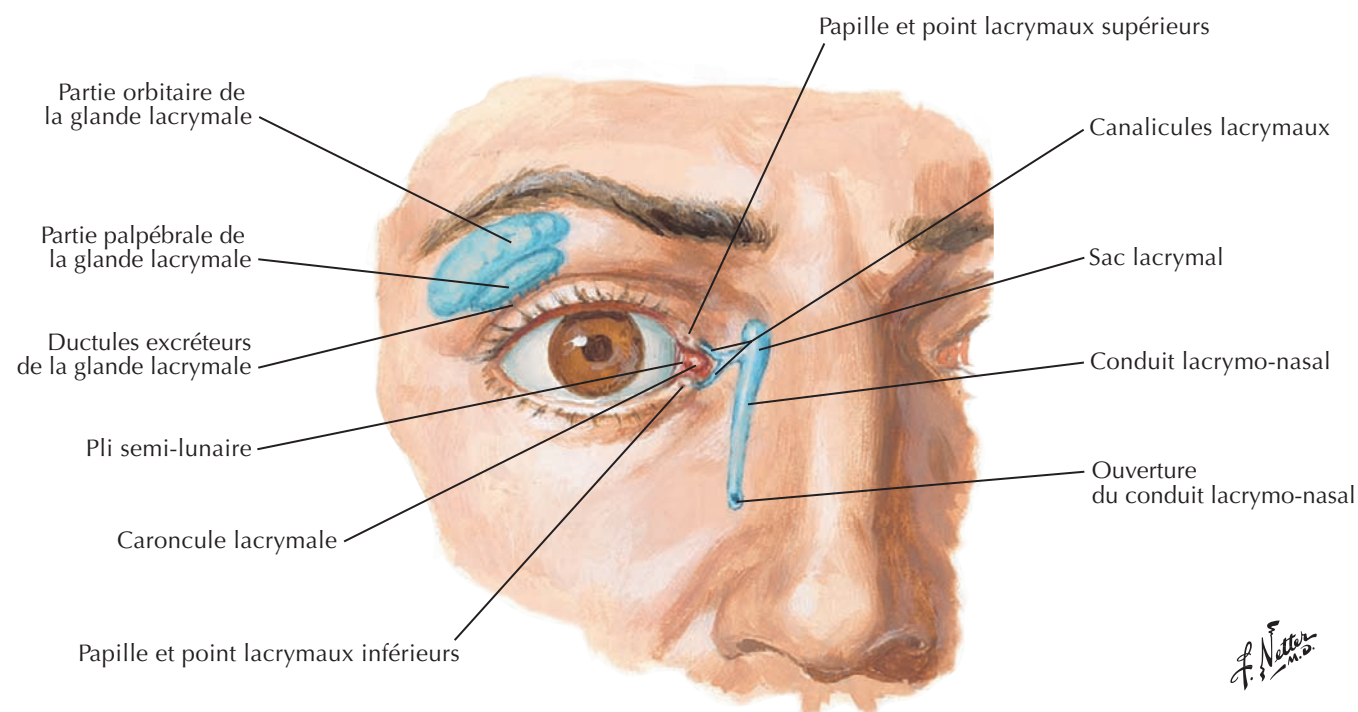

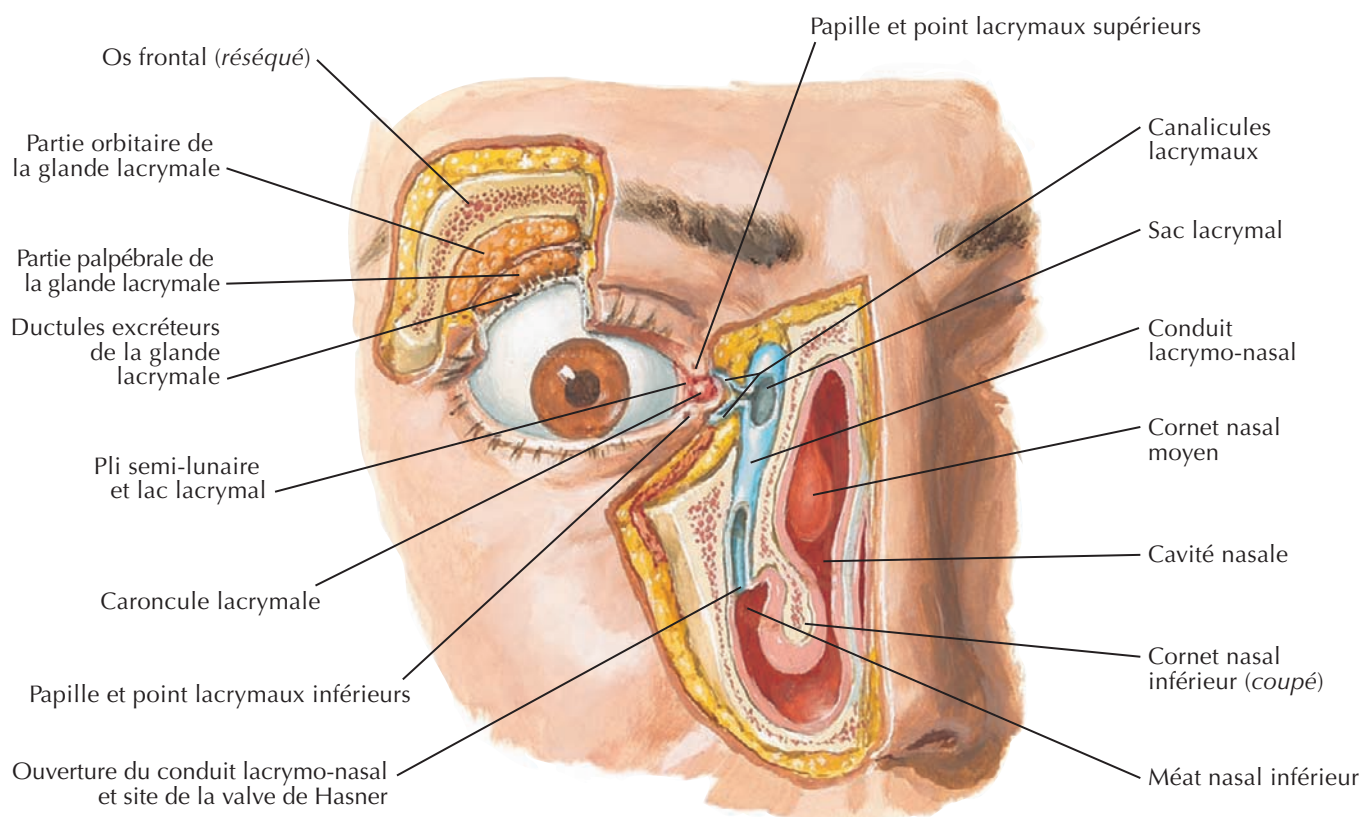

Fascias de l'orbite et de l'œil

Coupe horizontale



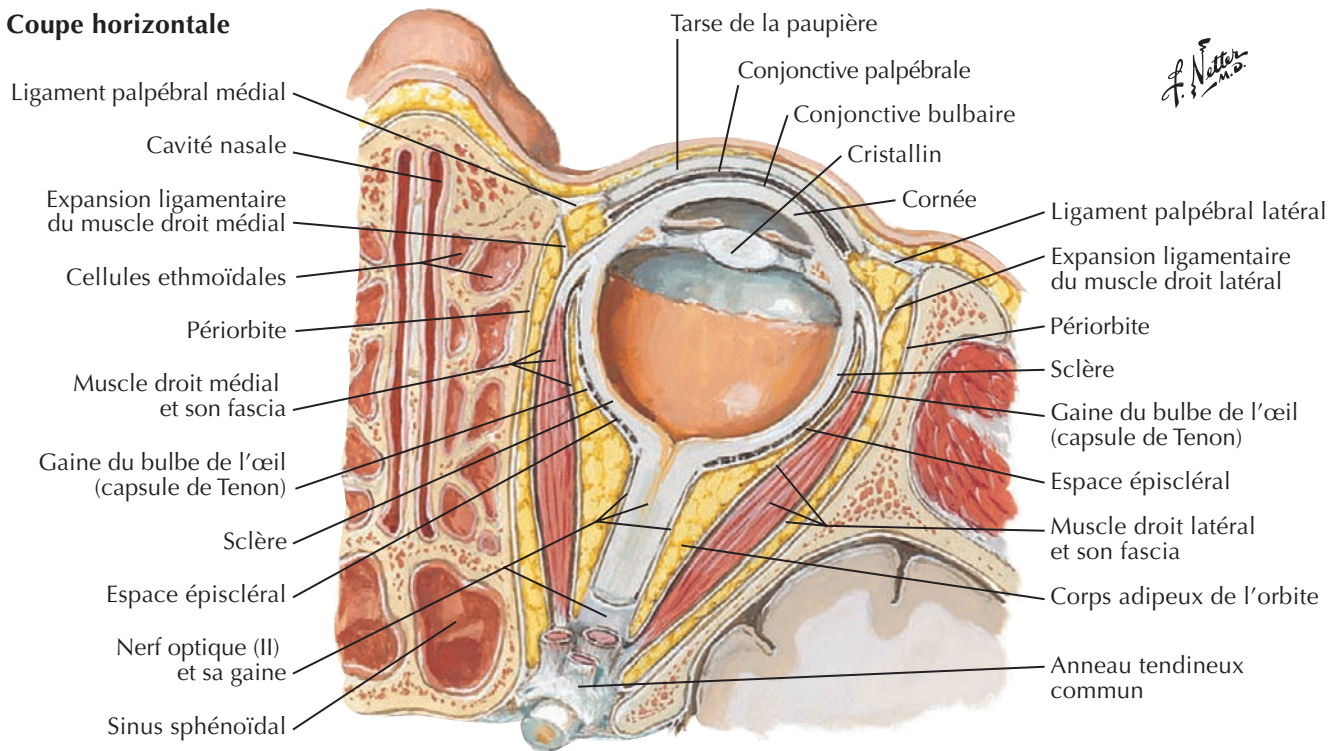

Coupe frontale

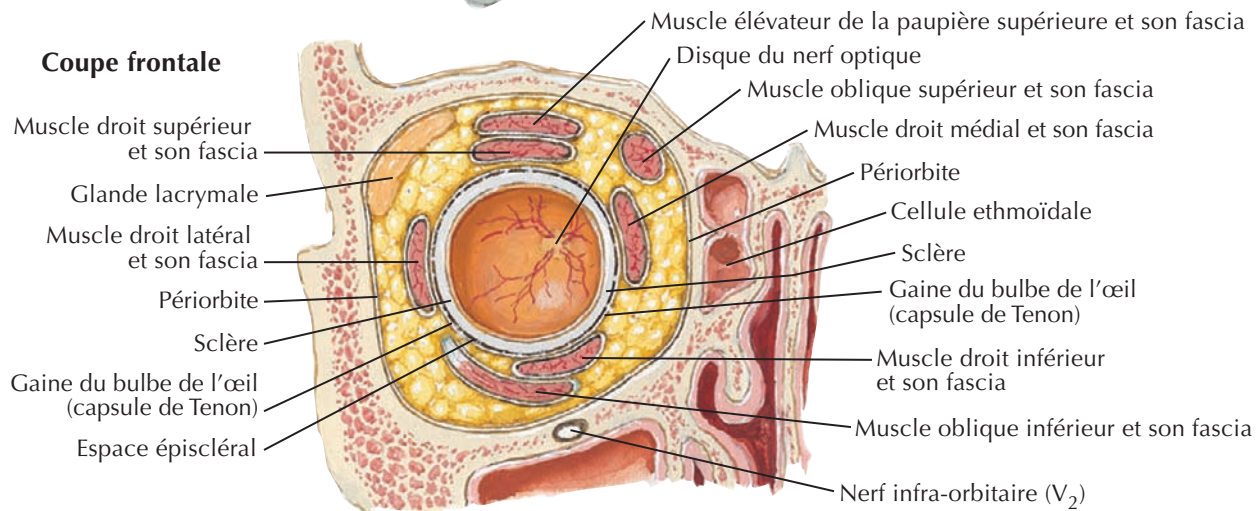

Insertions musculaires et nerfs et vaisseaux pénétrant dans l'orbite

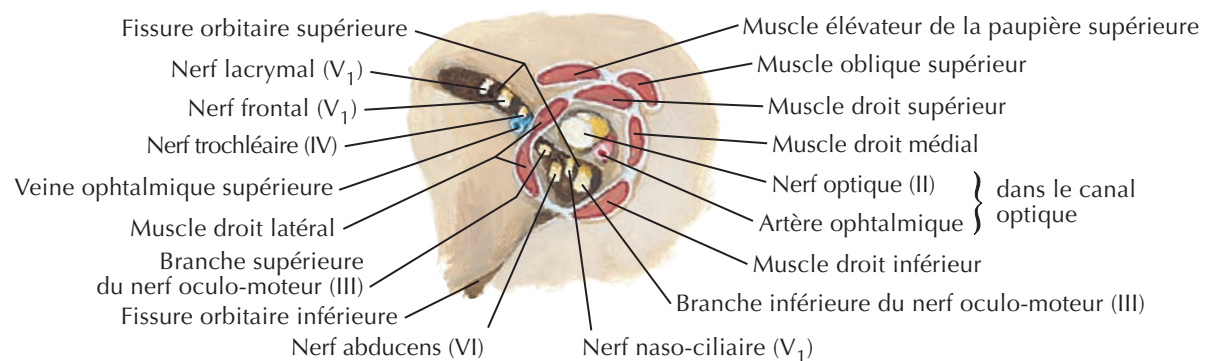

Muscles extrinsèques de l'œil

Vue latérale droite



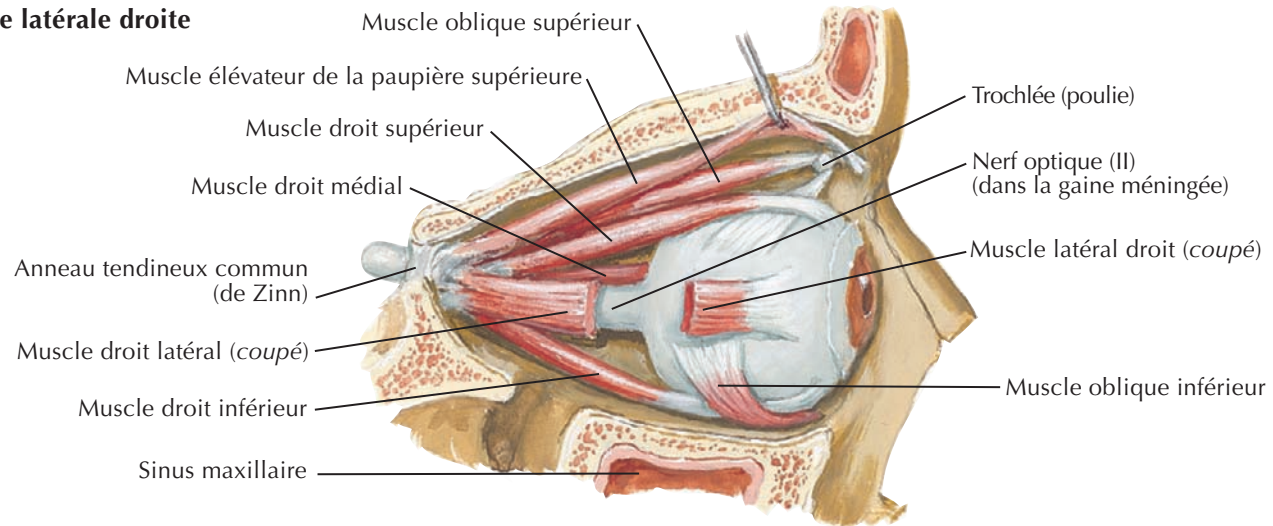

Vue supérieure

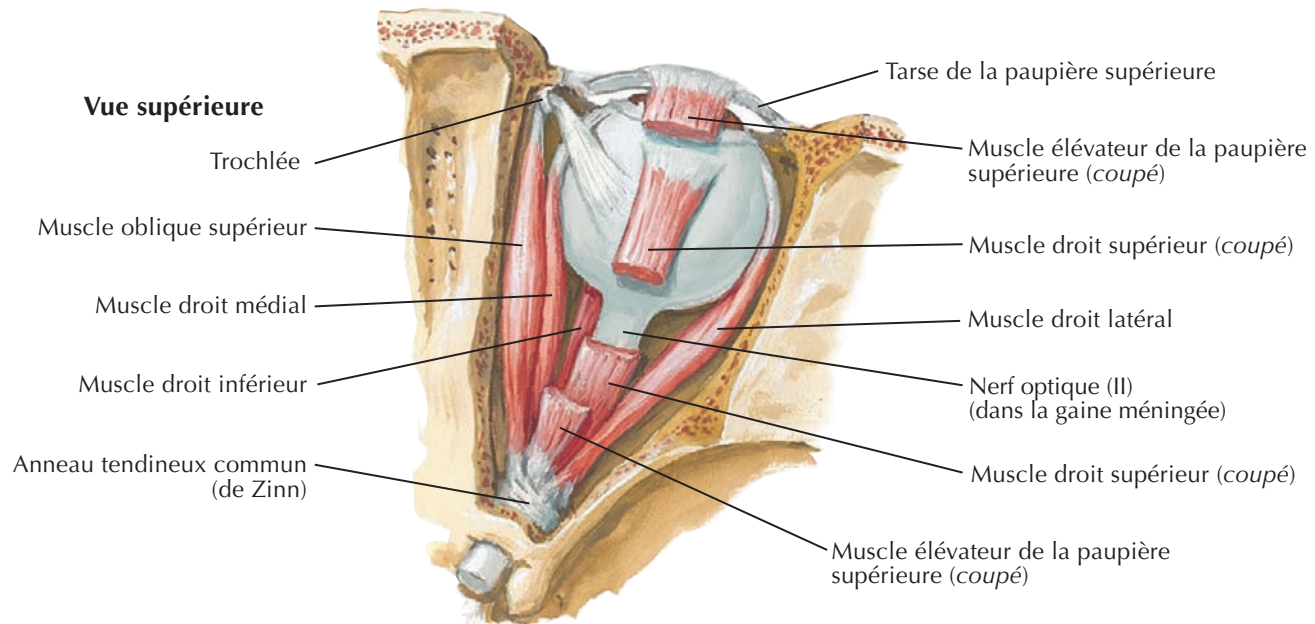

Innervation des muscles extrinsèques de l'œil : vue antérieure

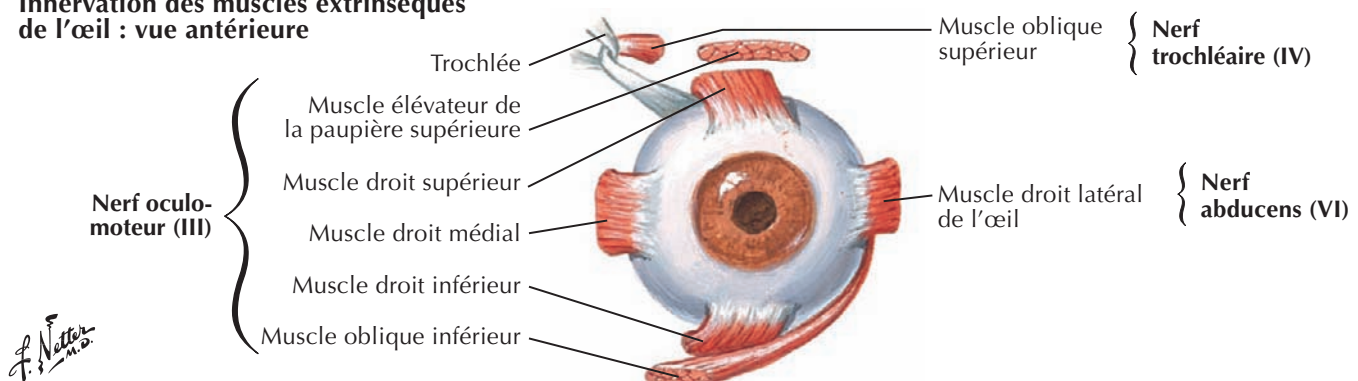

Artères et veines de l'orbite et des paupières

Voir aussi **Planches 3, 103**



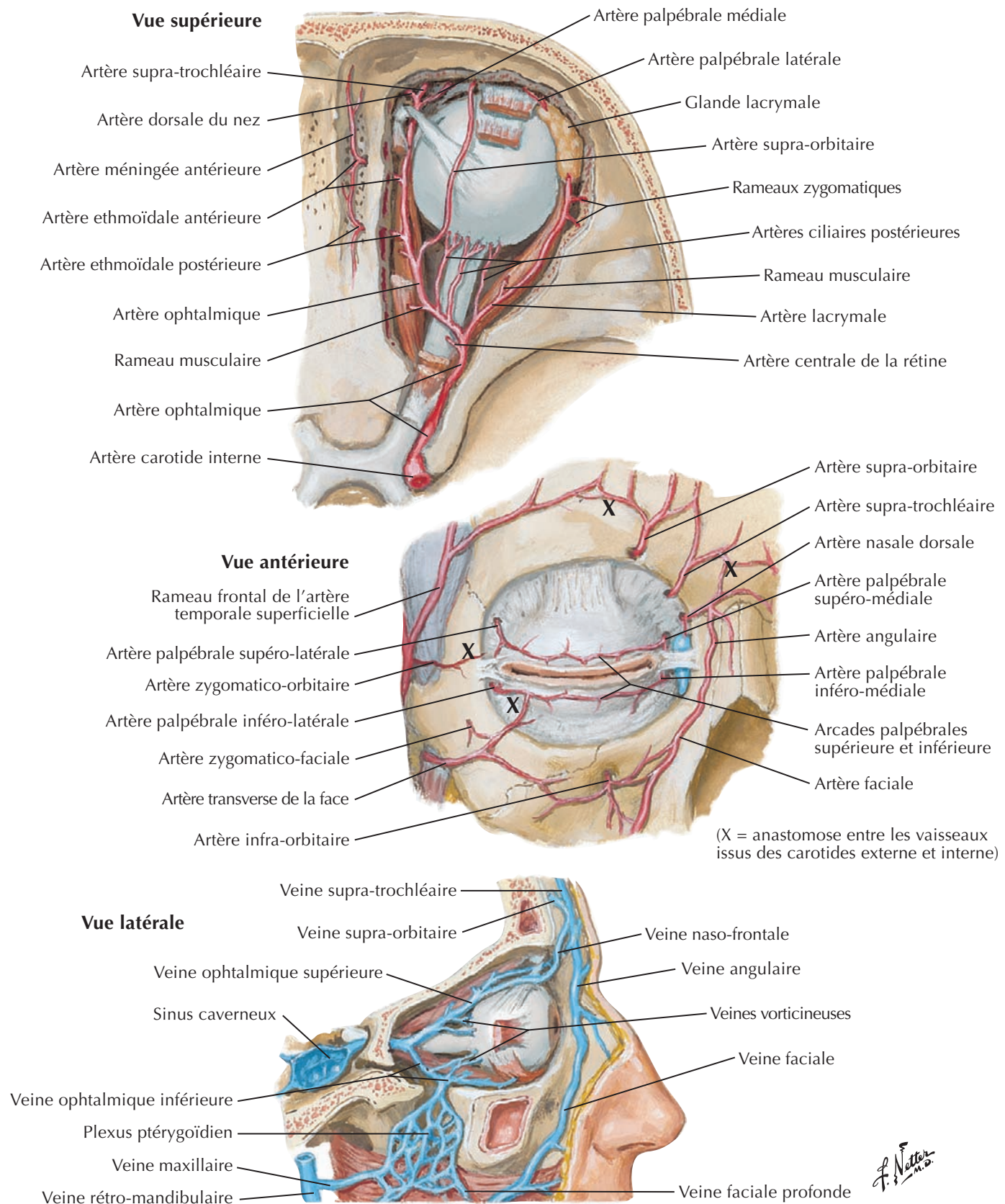

Vue supérieure

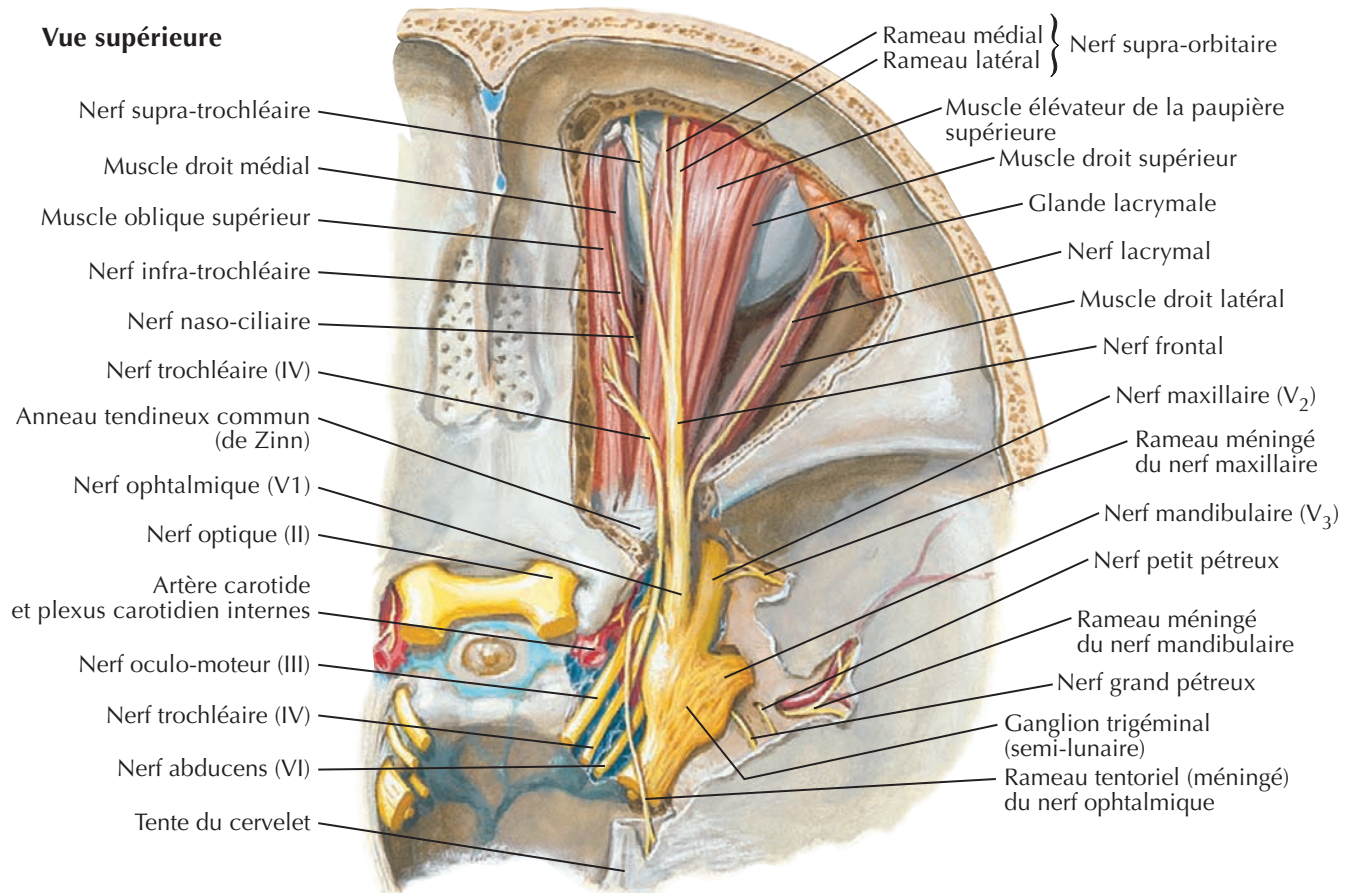

Vue supérieure :
les muscles éleveurs
de la paupière supérieure,
droit supérieur et oblique
supérieur partiellement réséqués

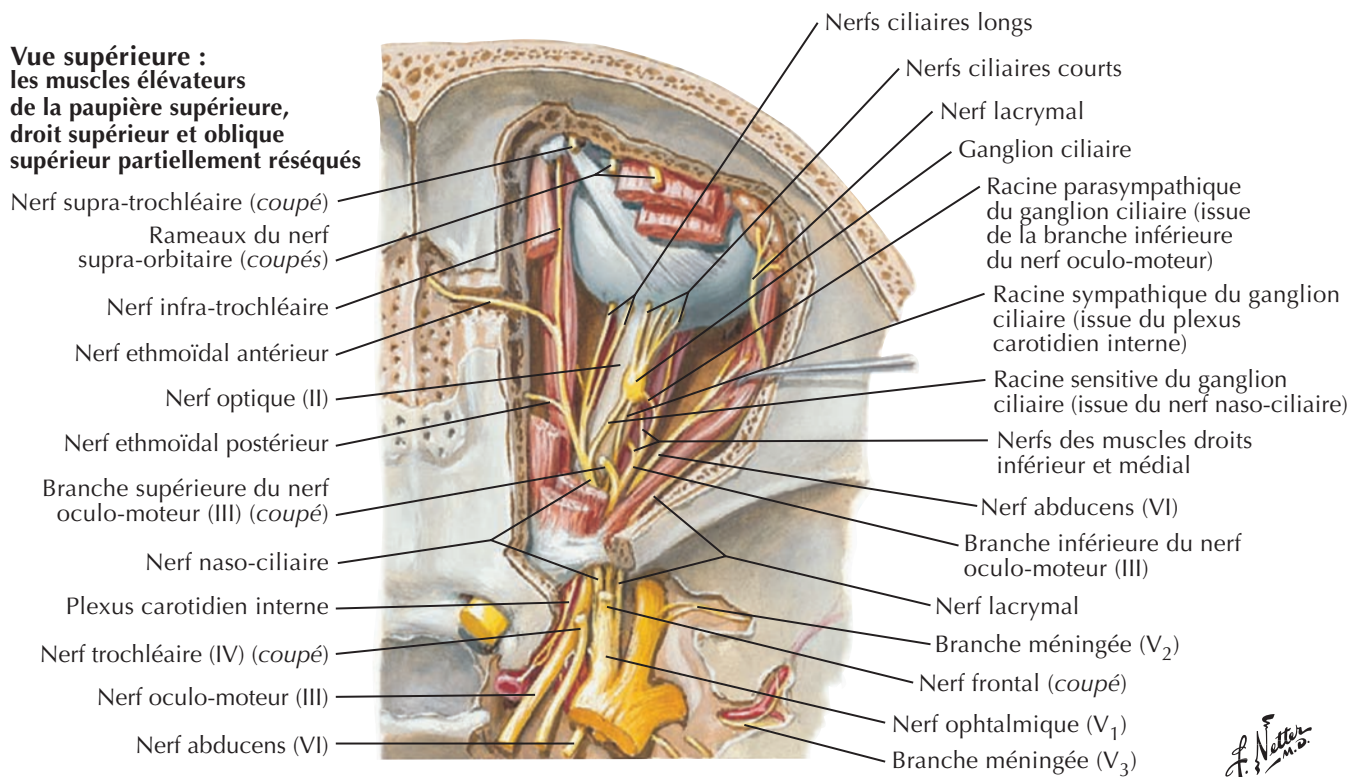

Bulbe oculaire

Coupe horizontale



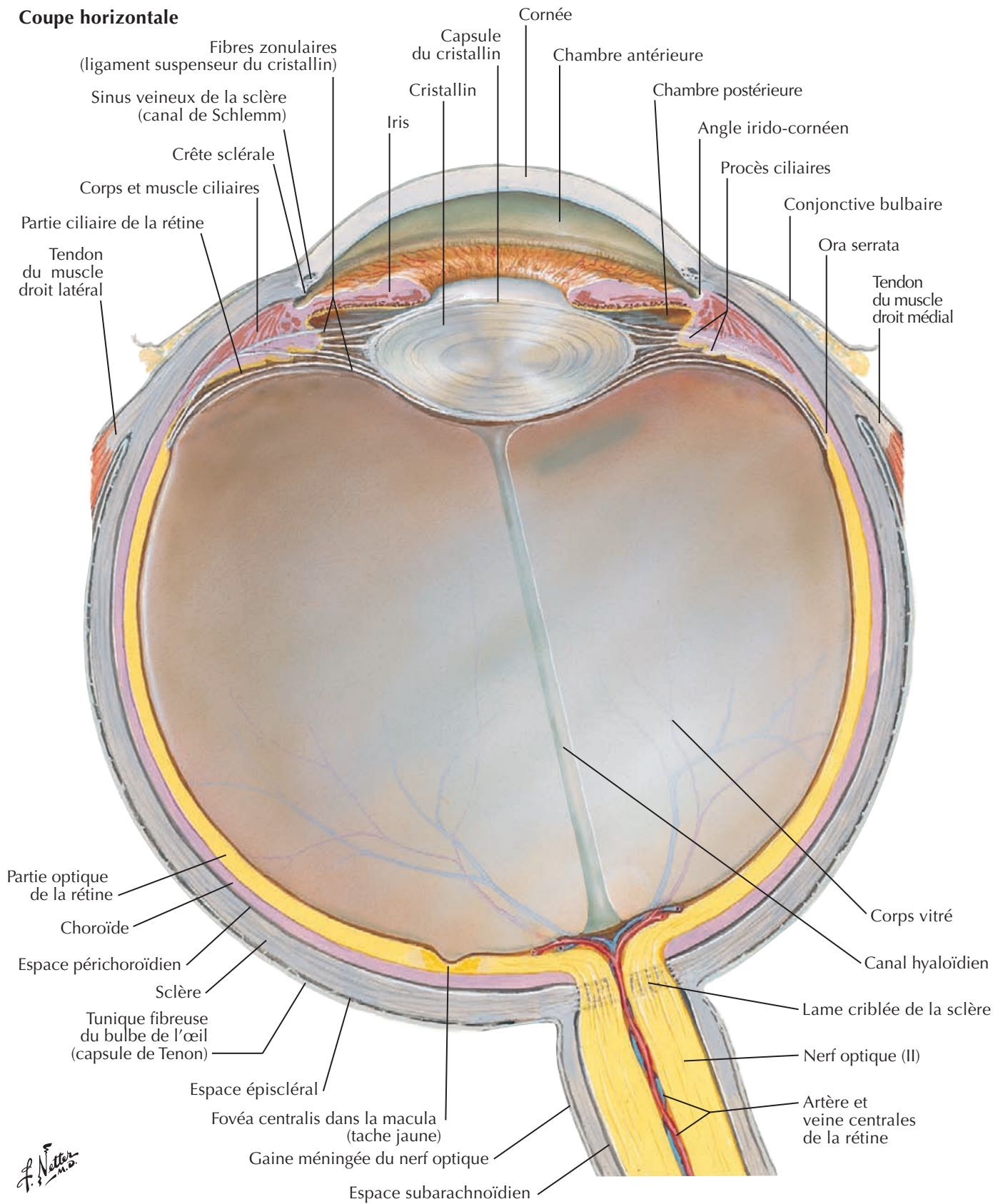

Chambres antérieure et postérieure de l'œil



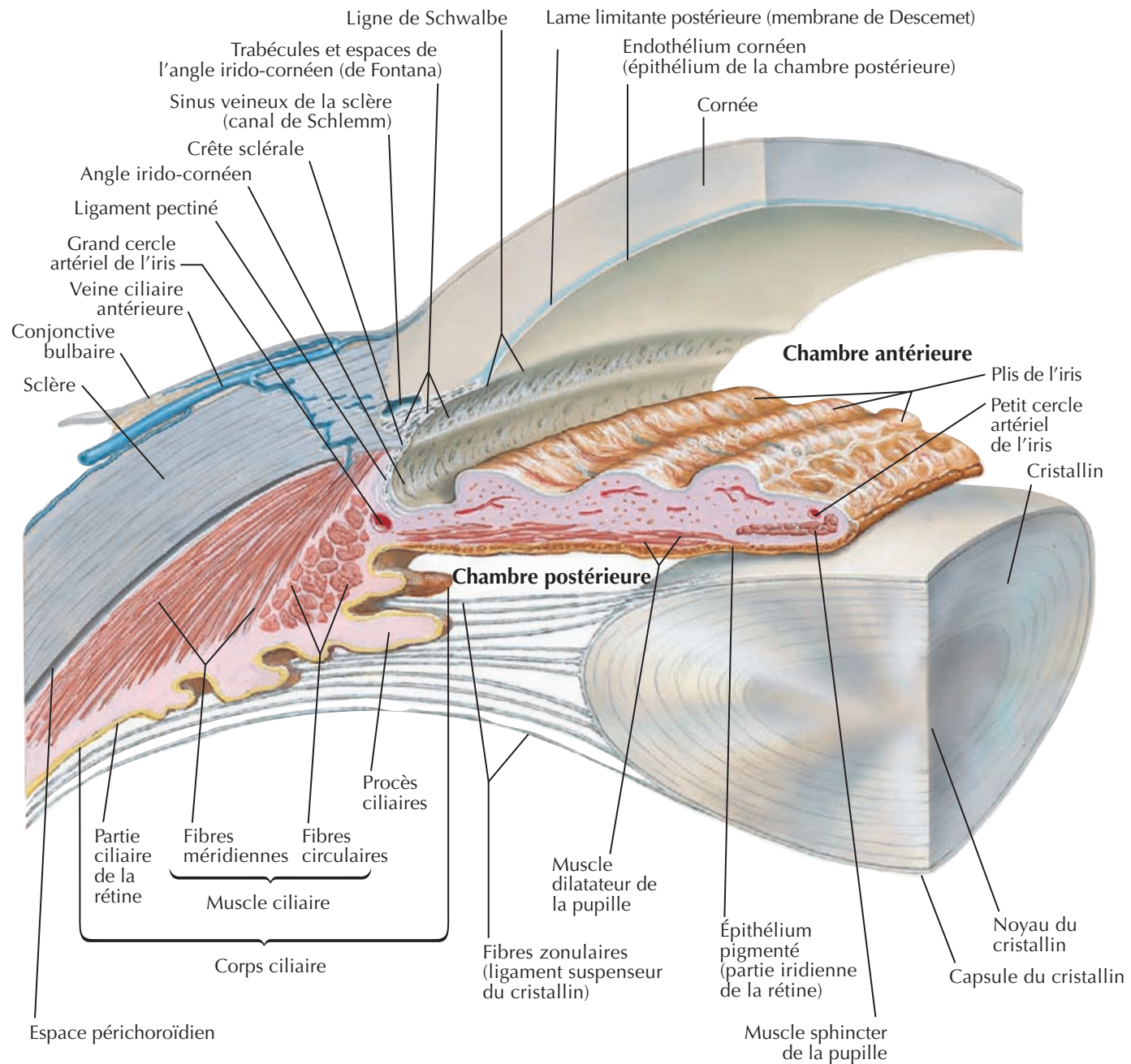

Note : par souci de clarté, il est représenté un seul plan de fibres zonulaires ; en fait, ces fibres entourent complètement l'équateur du cristallin

F. Netter M.D.

Cristallin et structures de maintien



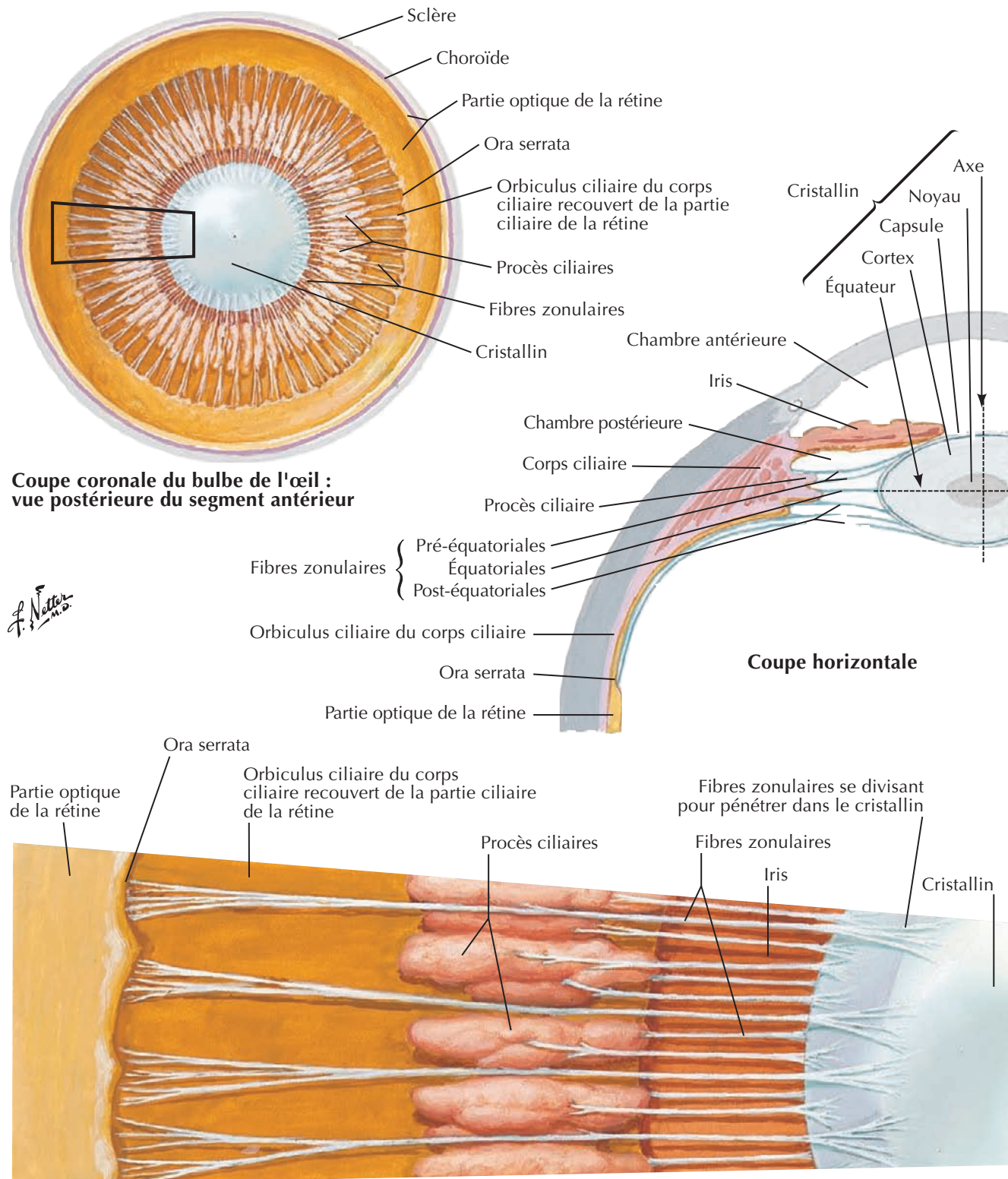

Fort grossissement du cartouche de la figure ci-dessus (semi-schématique)

Voir aussi **Planche 85**



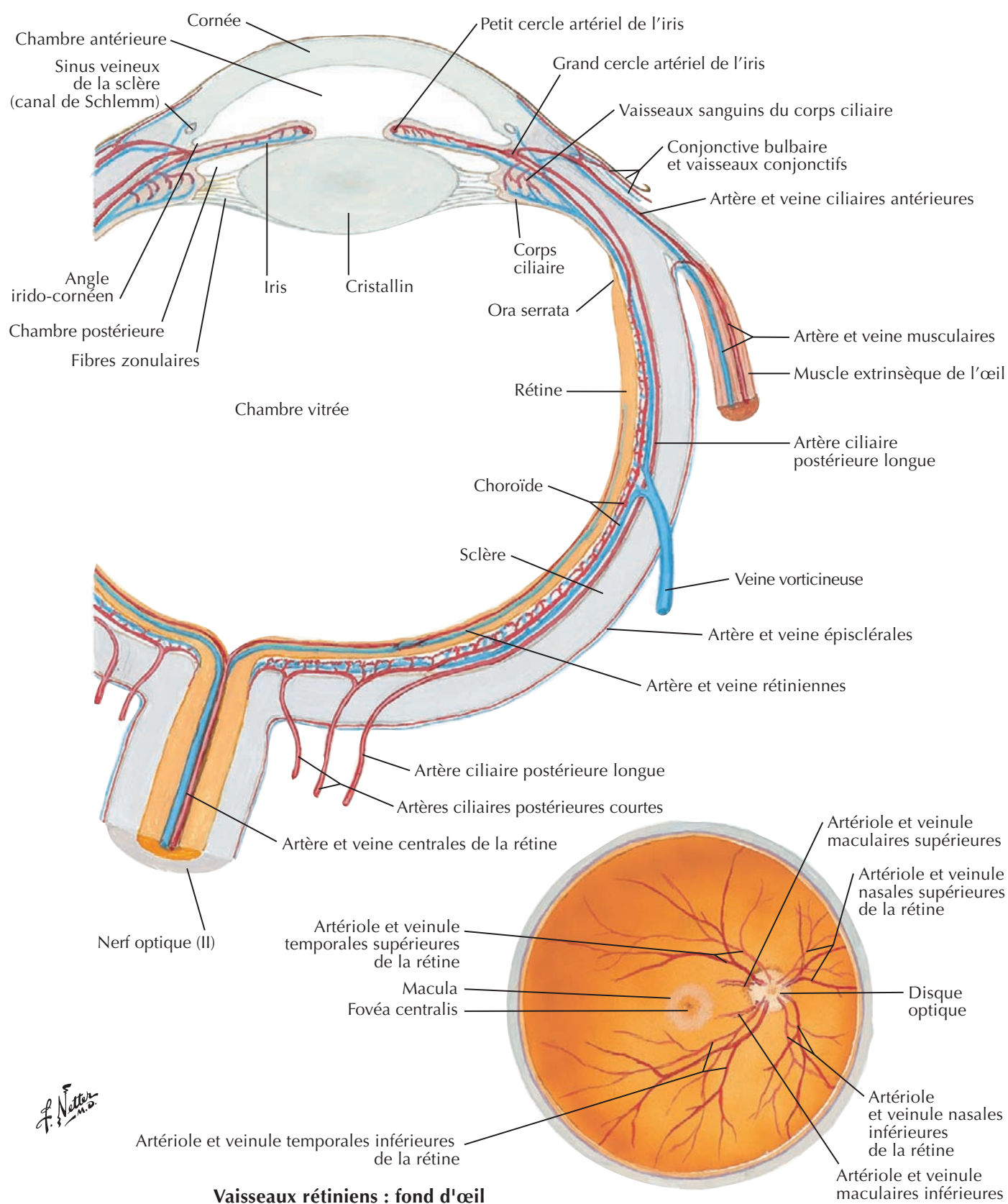

Vascularisation de l'œil

Organisation des vaisseaux à l'intérieur de la choroïde (tunique vasculaire) de l'œil



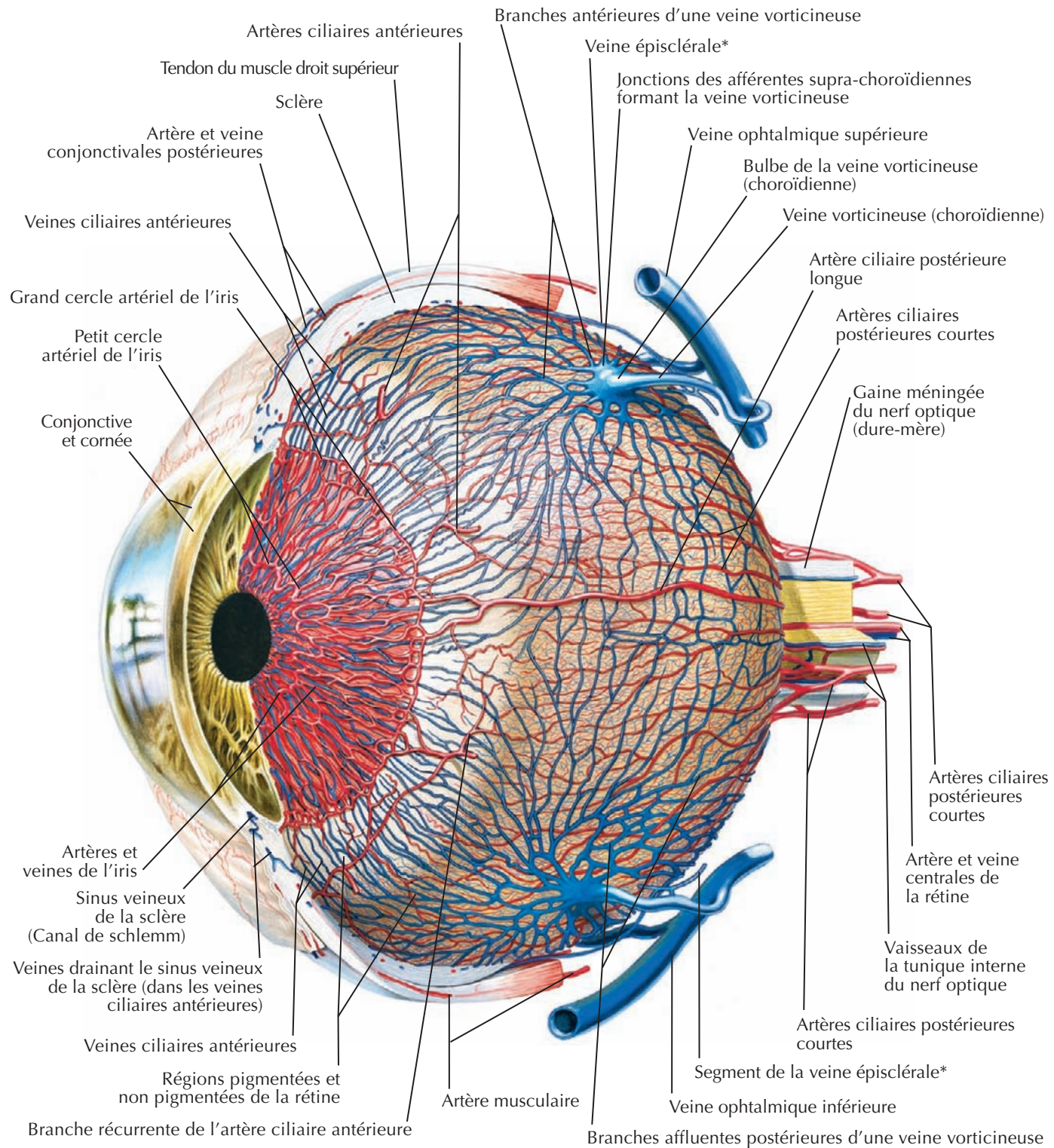

*Les veines épisclérales sont montrées ici s'anastomosant avec les veines vorticeuses de façon normale; cependant, elles se drainent aussi dans les veines ciliaires antérieures.

C. Machado
— M.D.

Coupe frontale



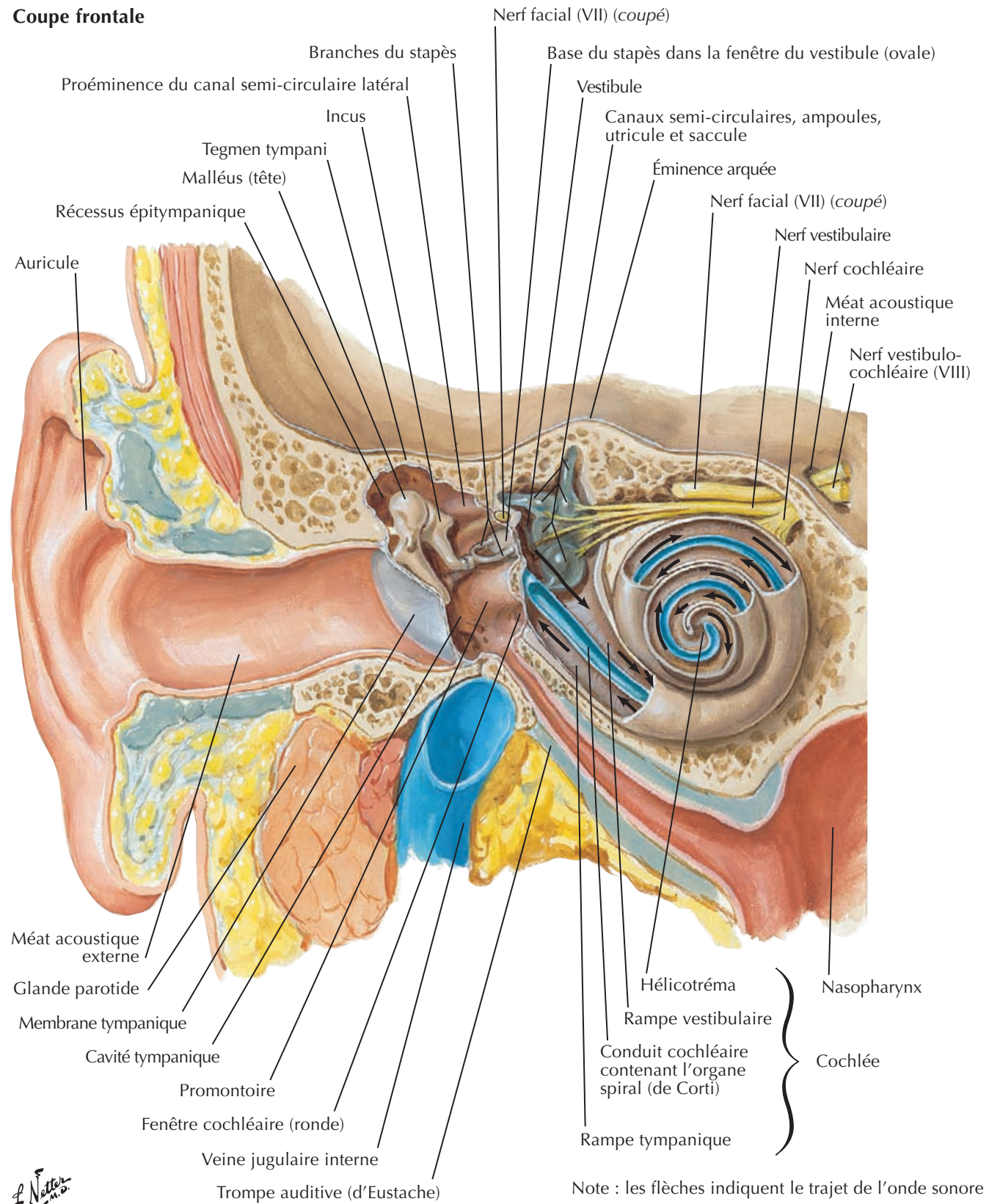

Oreille externe et cavité tympanique



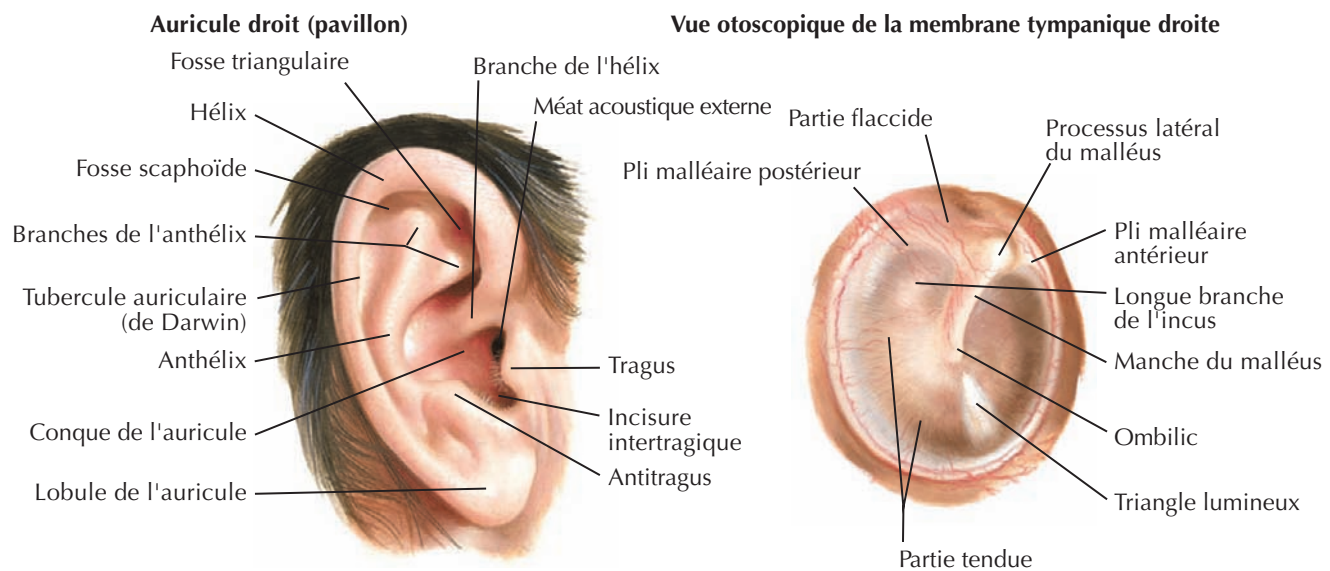

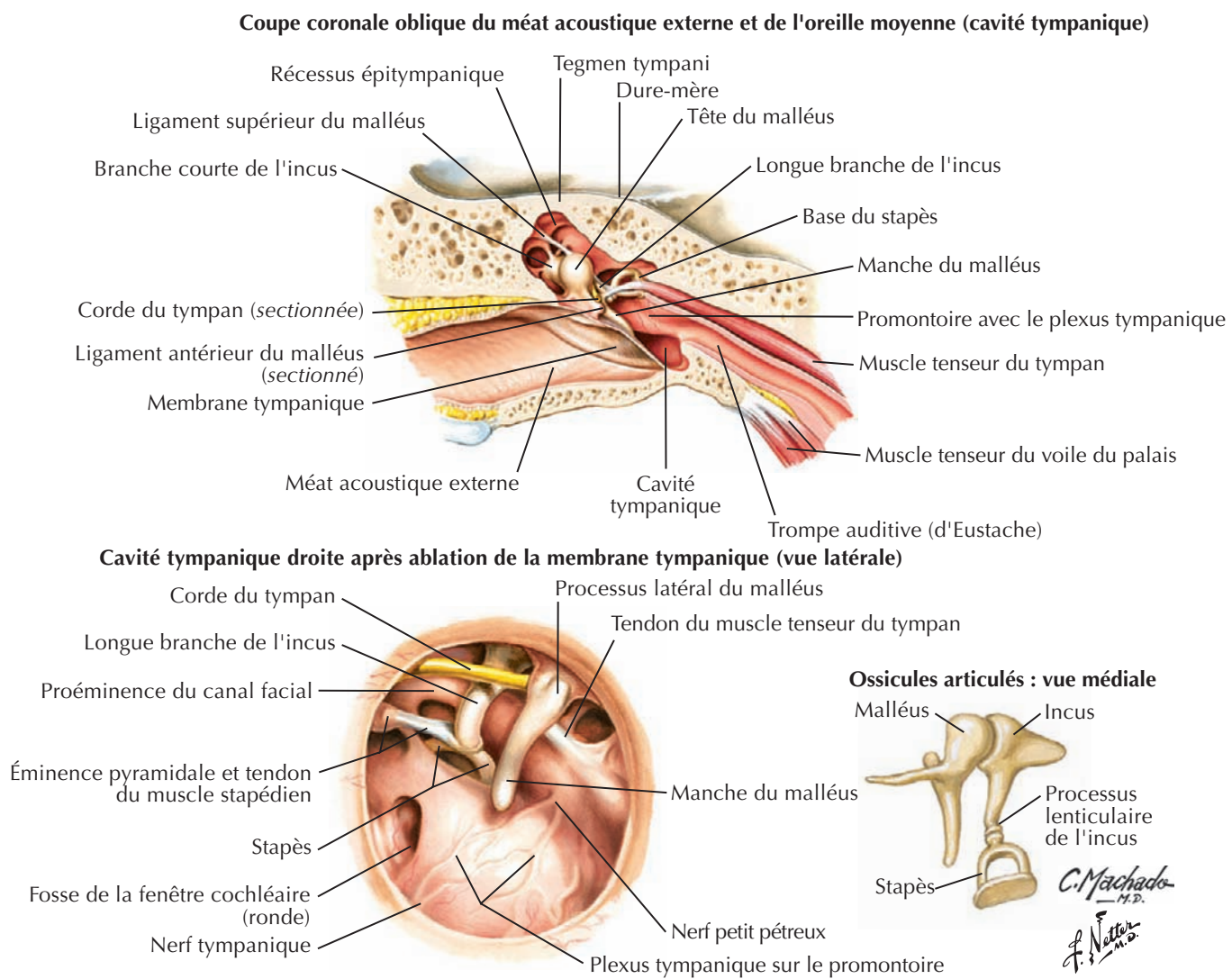

Paroi latérale de la cavité tympanique : vue médiale



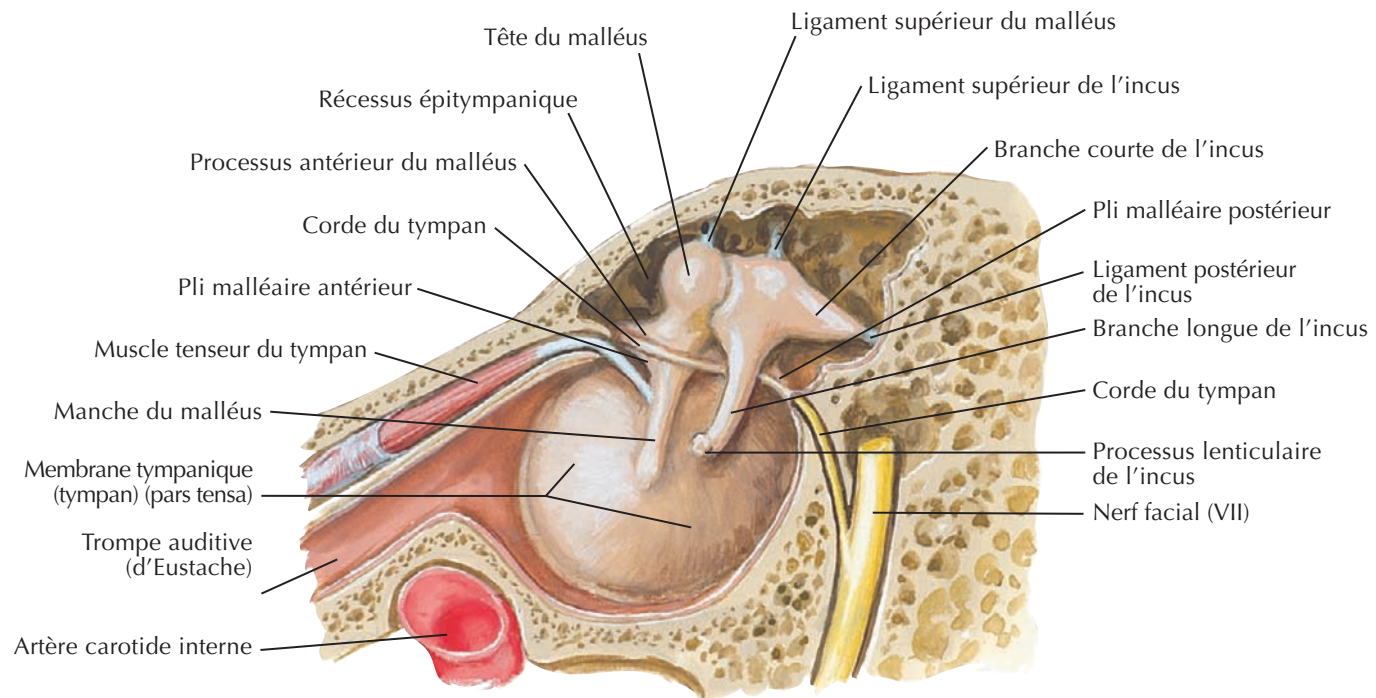

Paroi médiale de la cavité tympanique : vue latérale



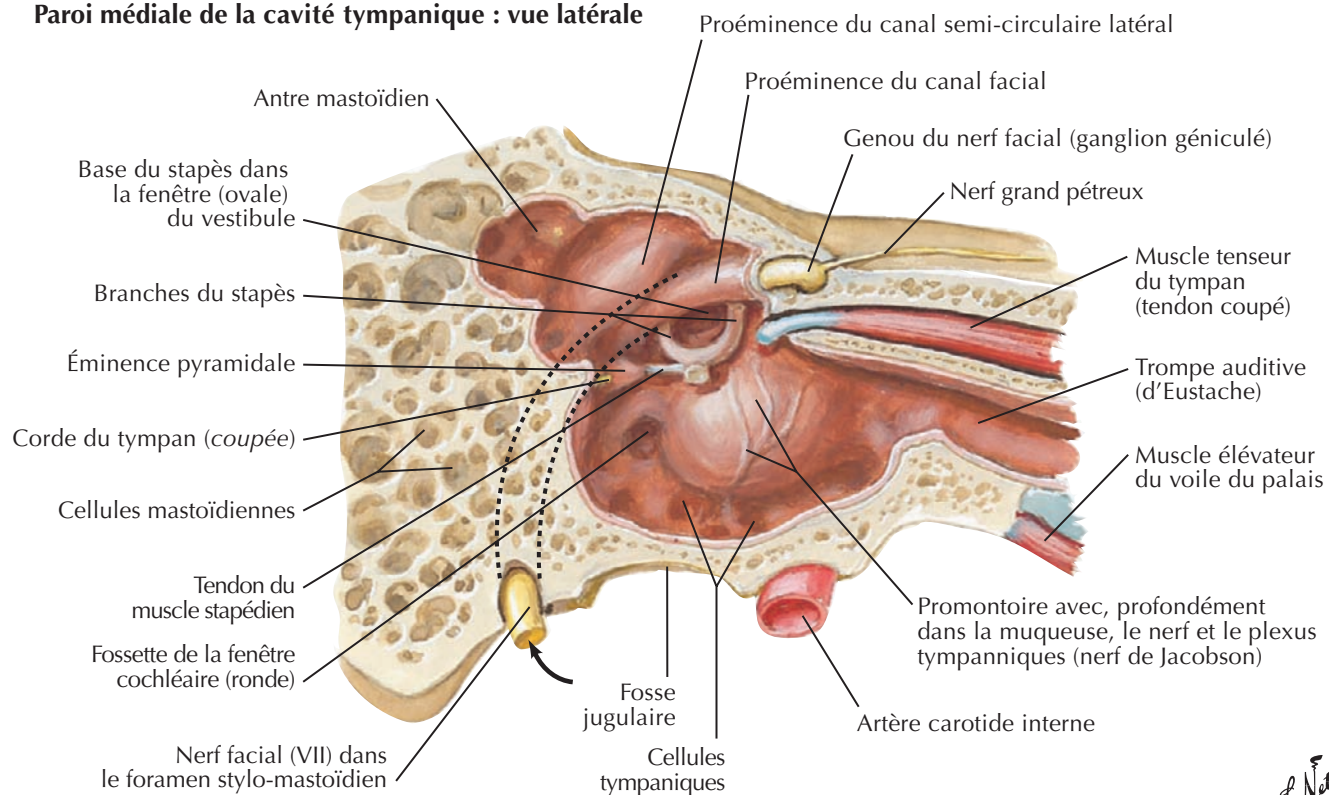

Os et labyrinthe membraneux

Voir aussi **Planche 123**

**Labyrinthe osseux droit (capsule otique),
vue antéro-latérale : après ablation de l'os environnant**



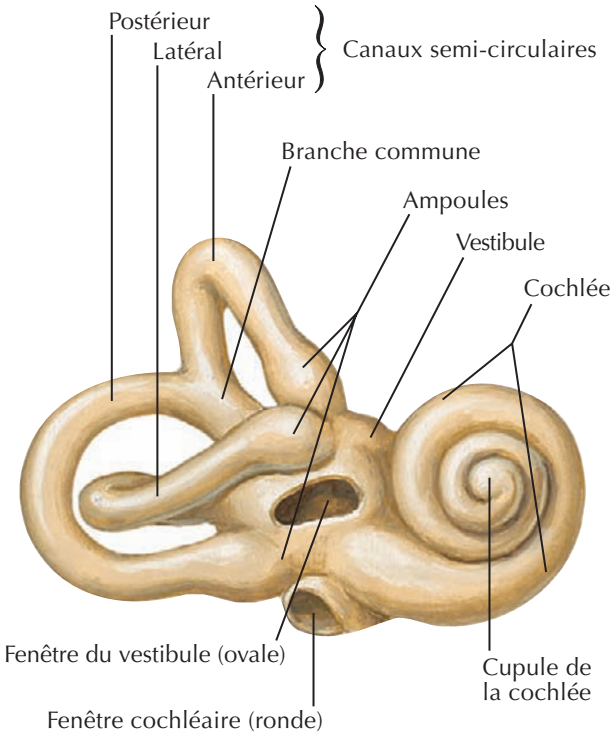

**Labyrinthe osseux droit (capsule otique) disséqué :
labyrinthe membraneux ôté**



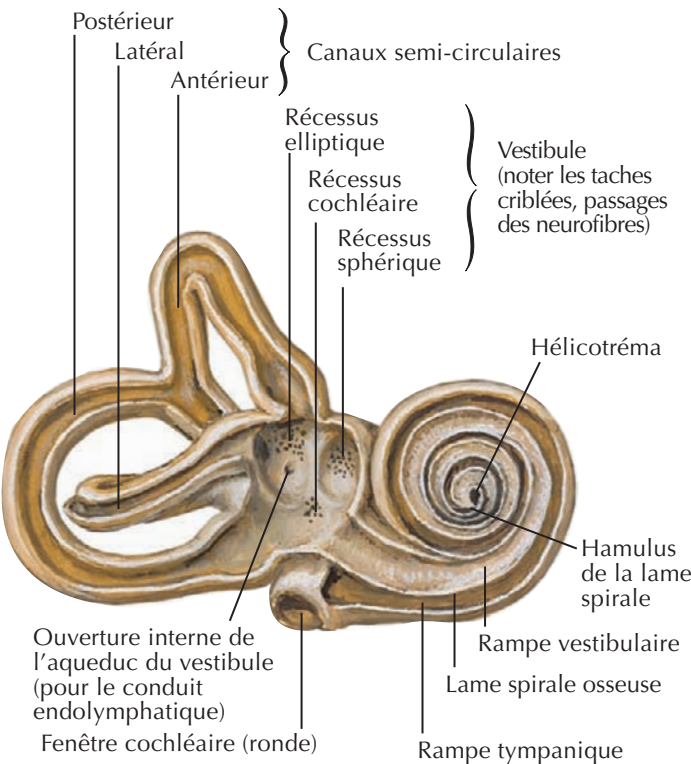

Labyrinthe membraneux droit avec ses nerfs : vue médiale



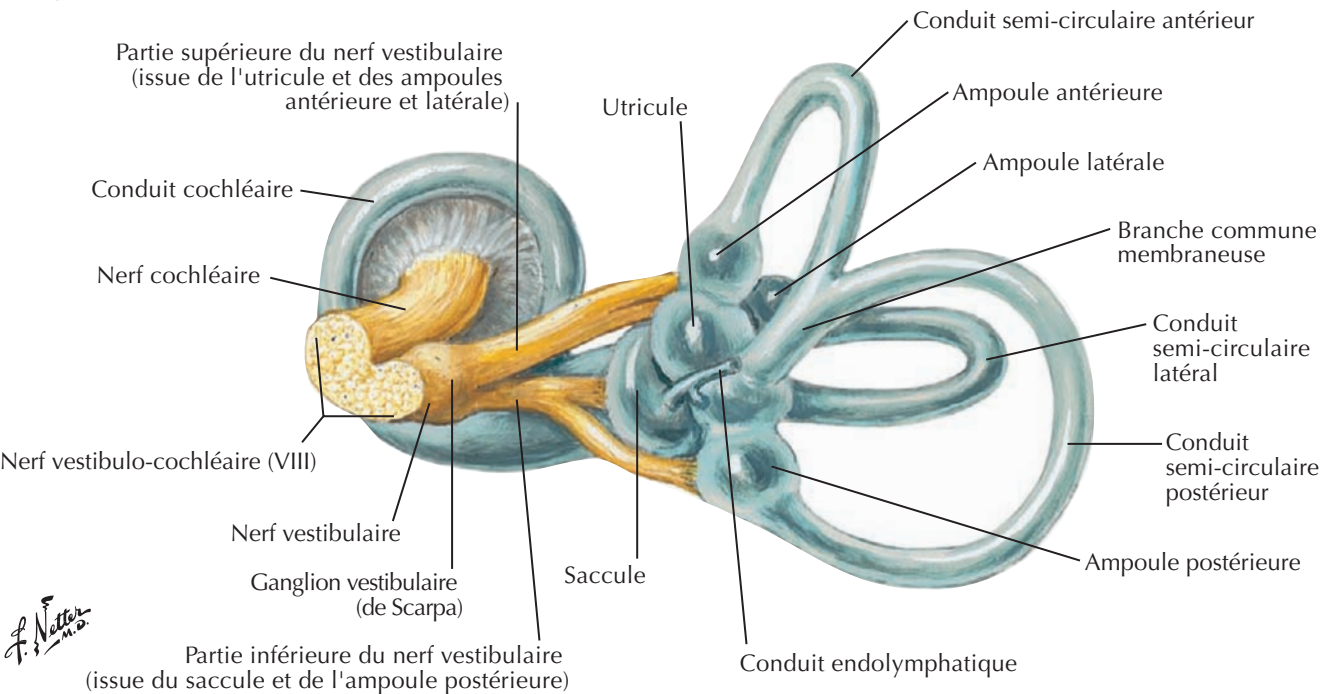

Labyrinthes osseux et membraneux : schéma

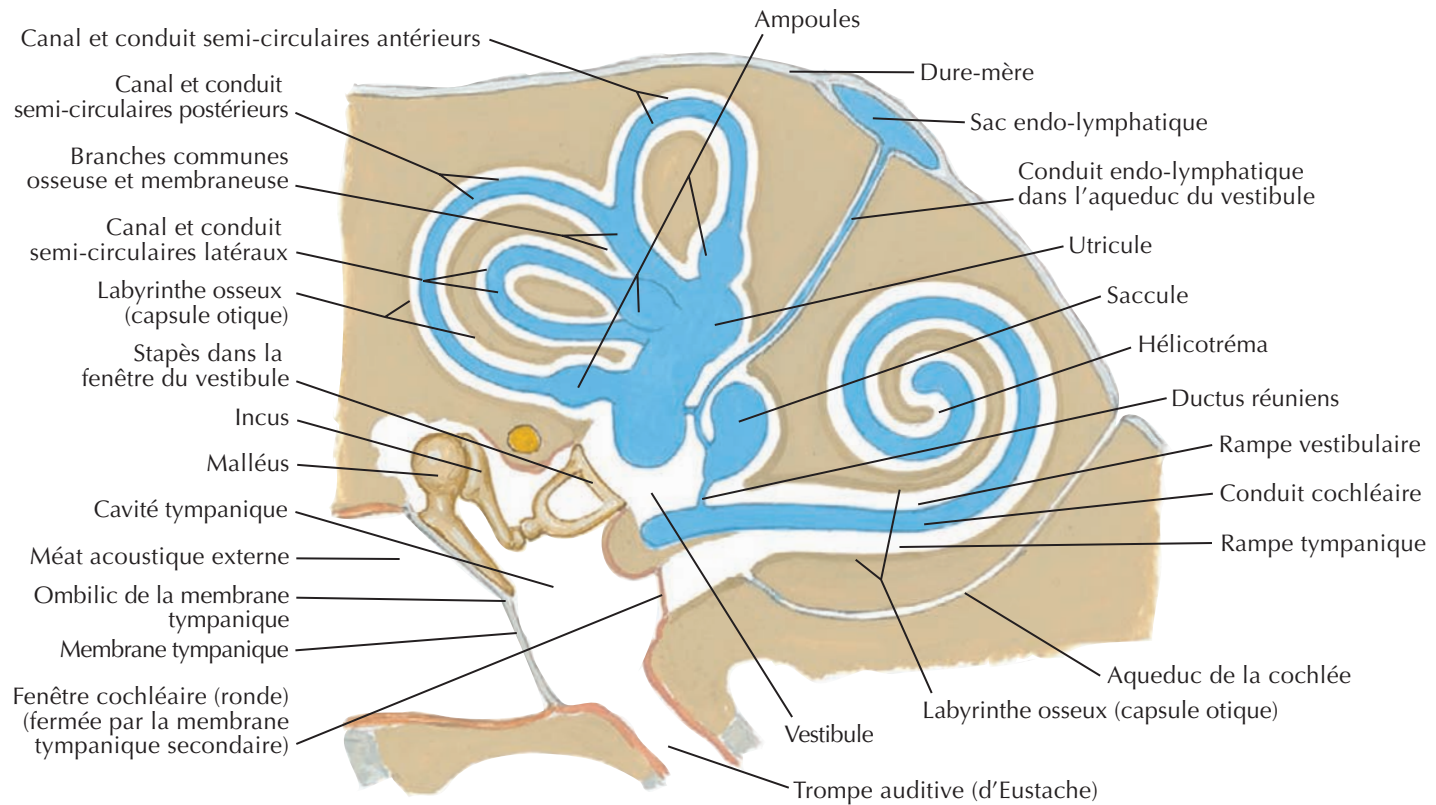

Coupe à travers une spire de la cochlée

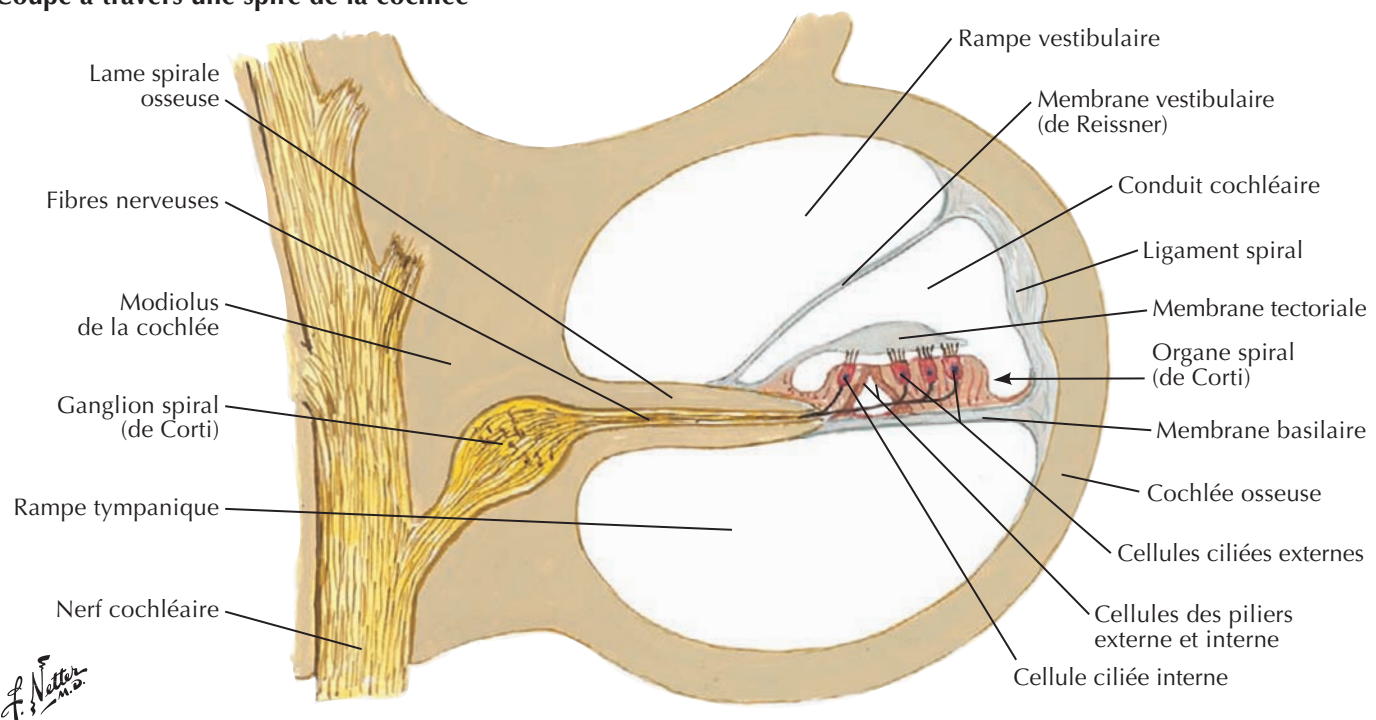

Orientation du labyrinthe dans le crâne

Projection du labyrinthe osseux droit sur la base interne du crâne



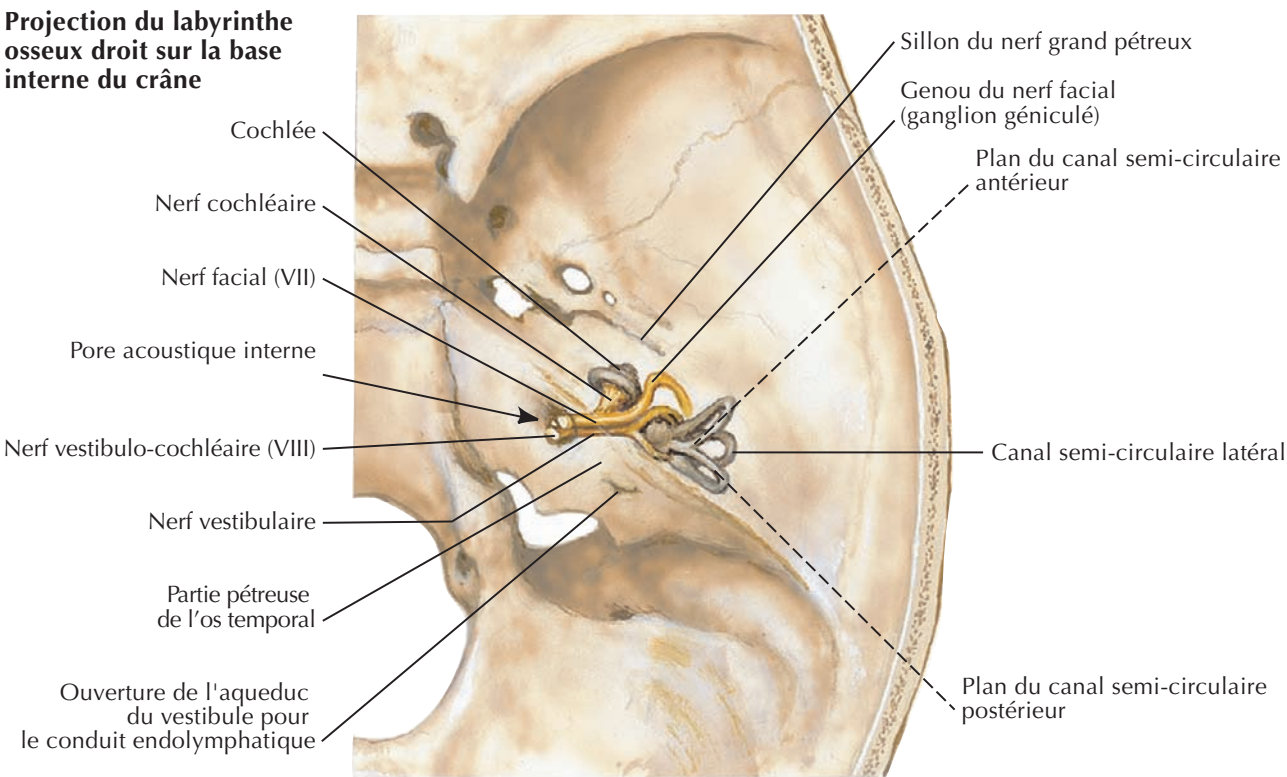

Projection latérale du labyrinthe membraneux droit



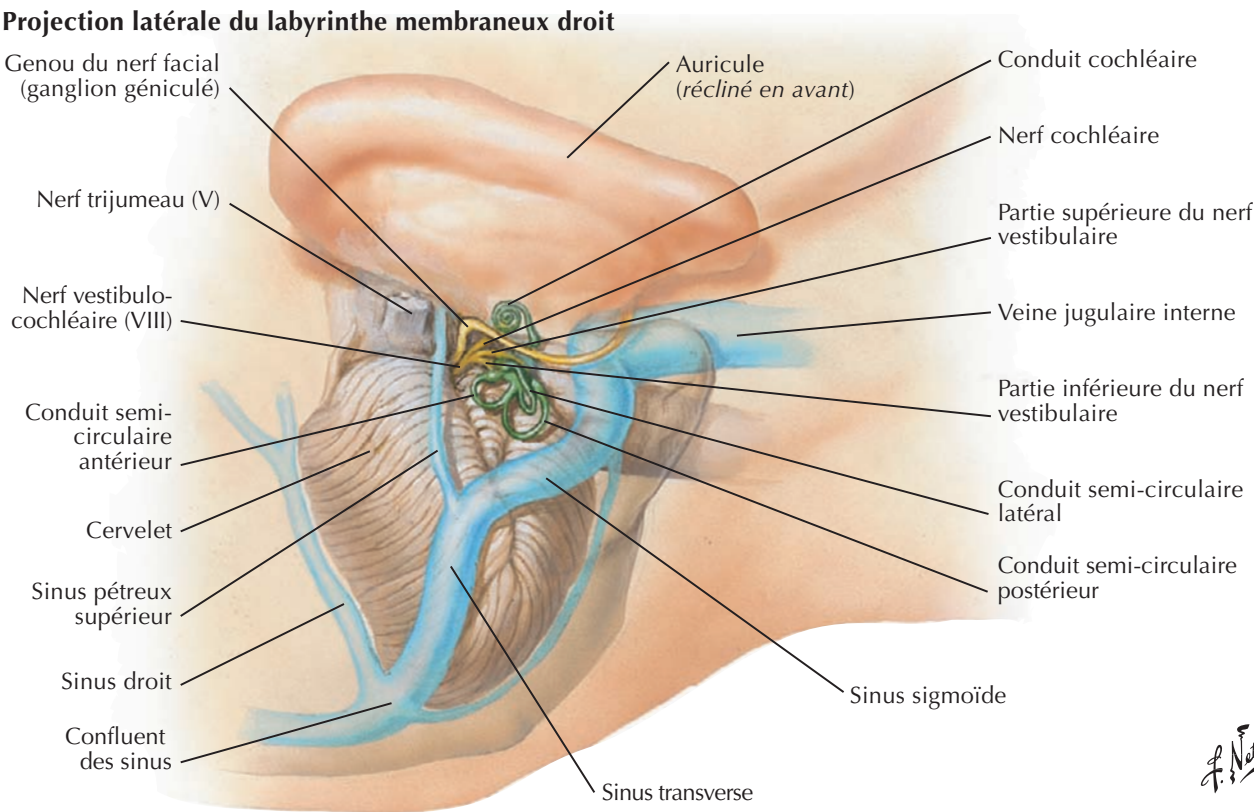

F. Netter M.D.

Partie cartilagineuse de la trompe auditive (d'Eustache) au niveau de la base du crâne : vue inférieure

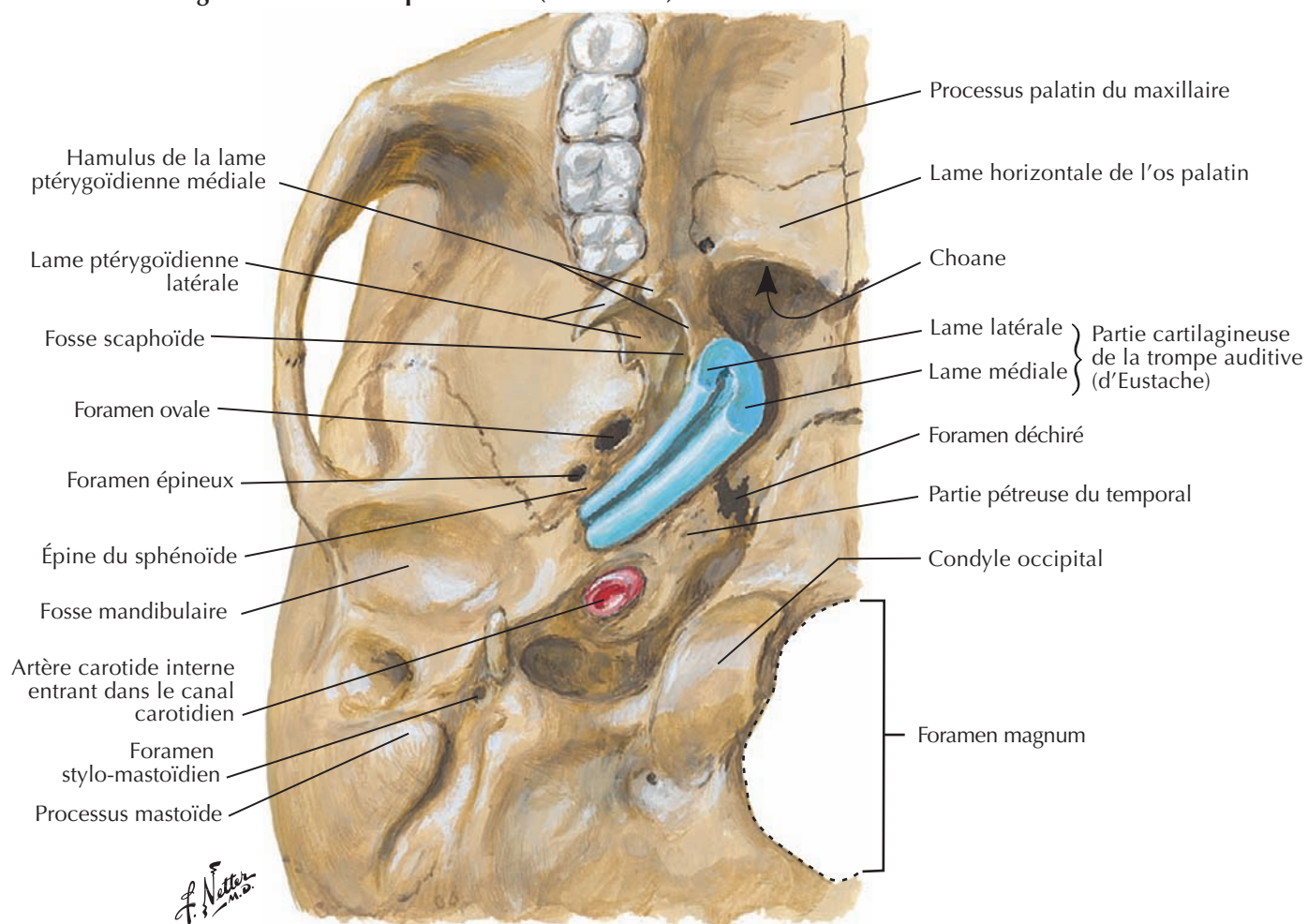

Méninges et veines diploïques

Voir aussi **Planche 3**

Coupe coronale et dissection



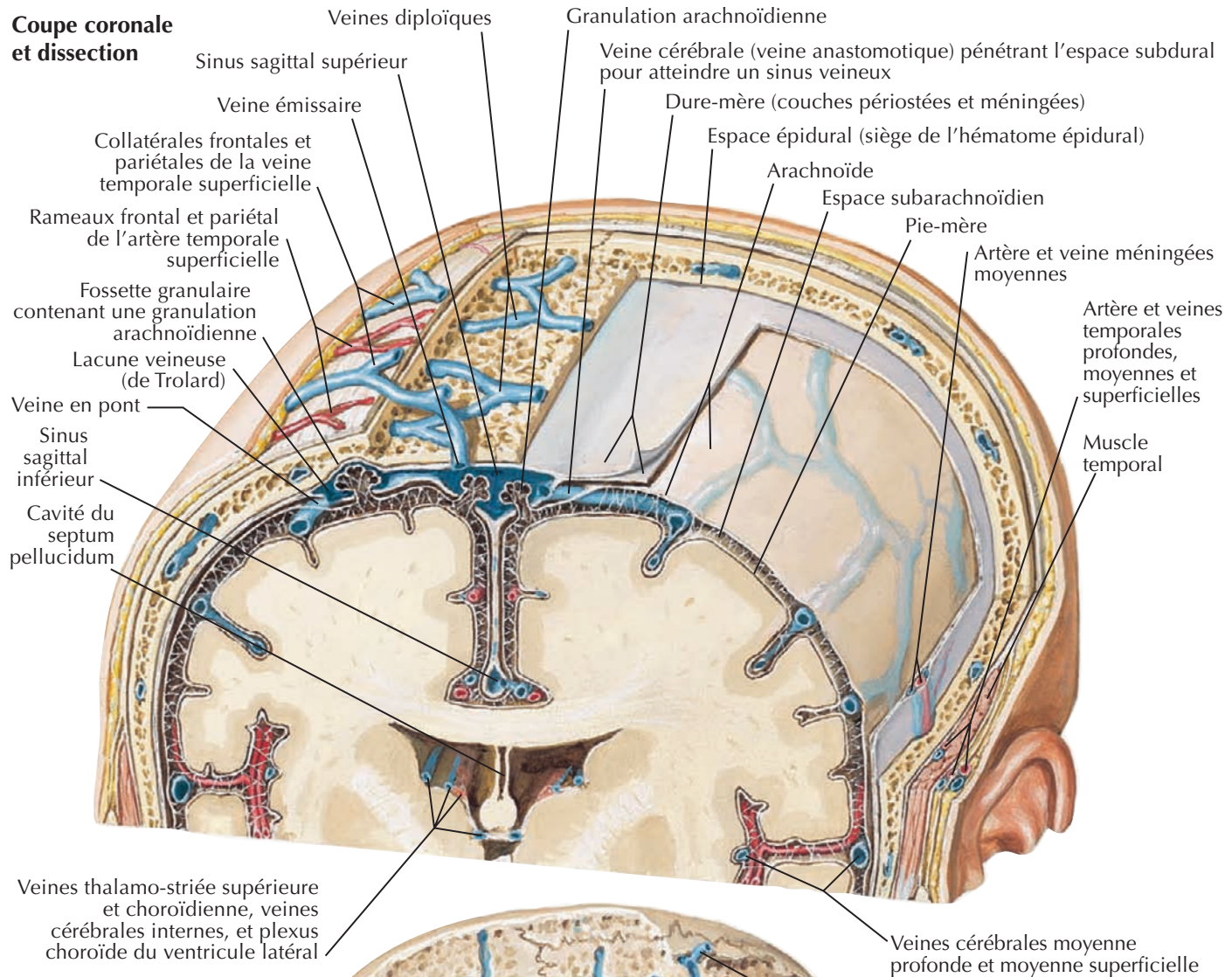

Veines diploïques et émissaires du crâne

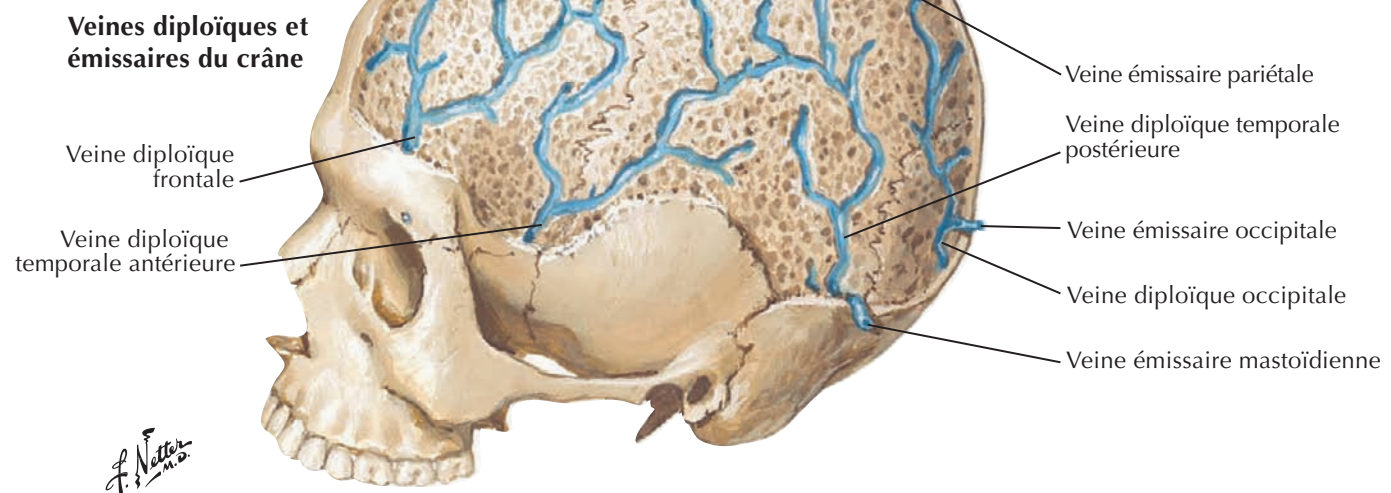

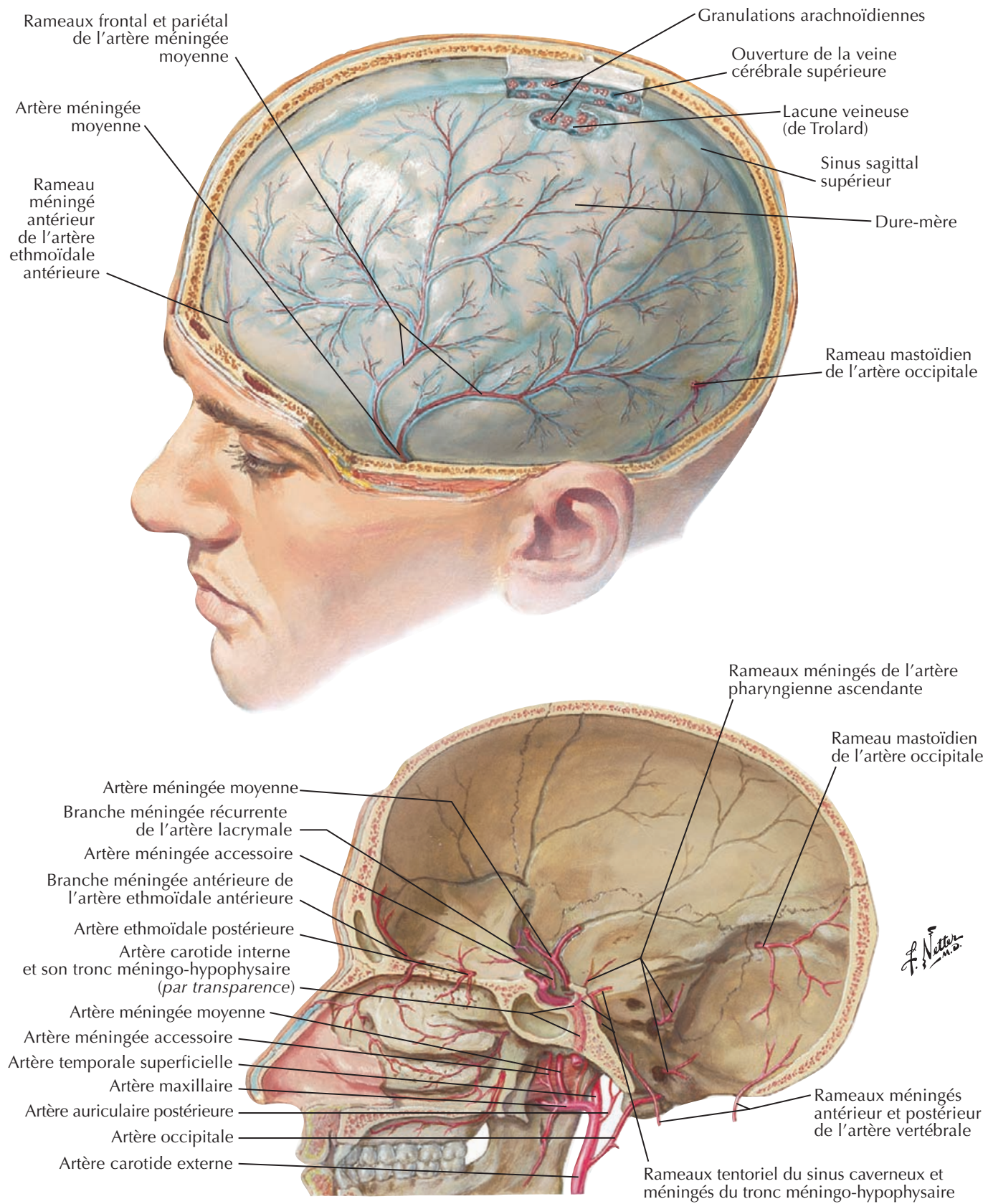

Méninges et veines cérébrales superficielles

Pour les veines profondes du cerveau, voir **Planche 143**

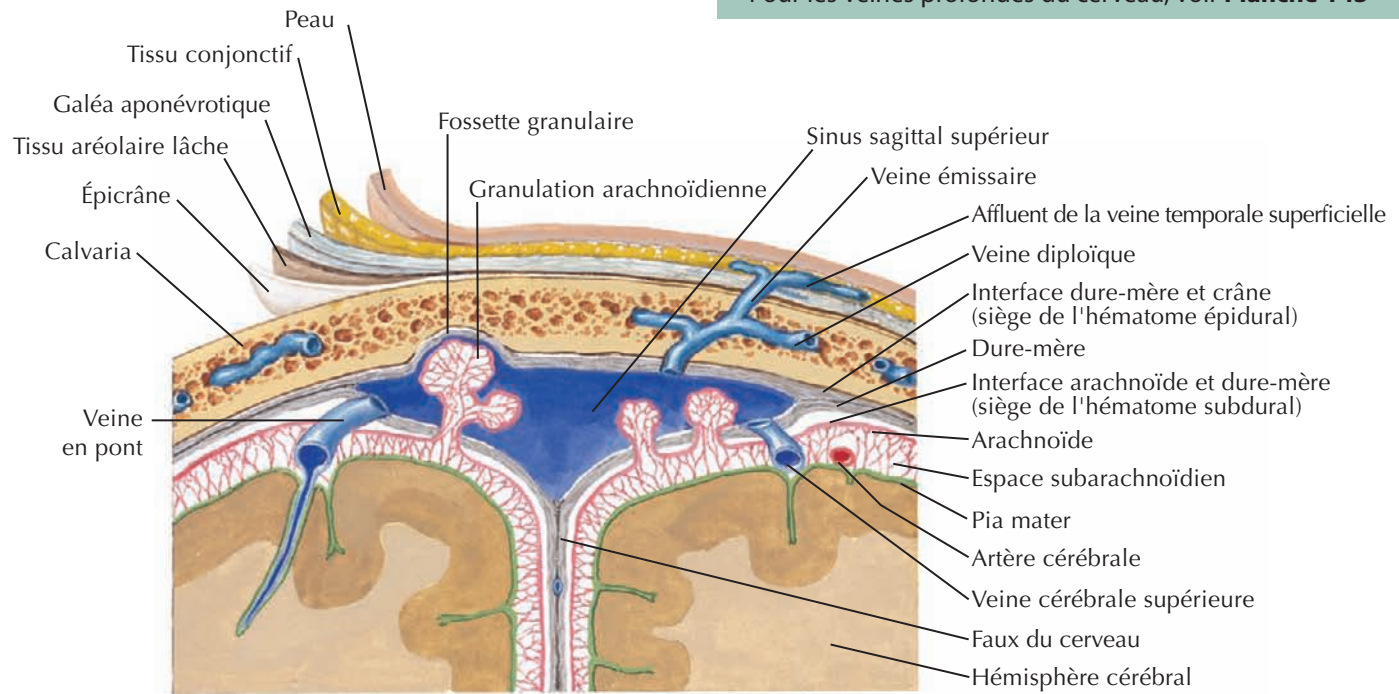

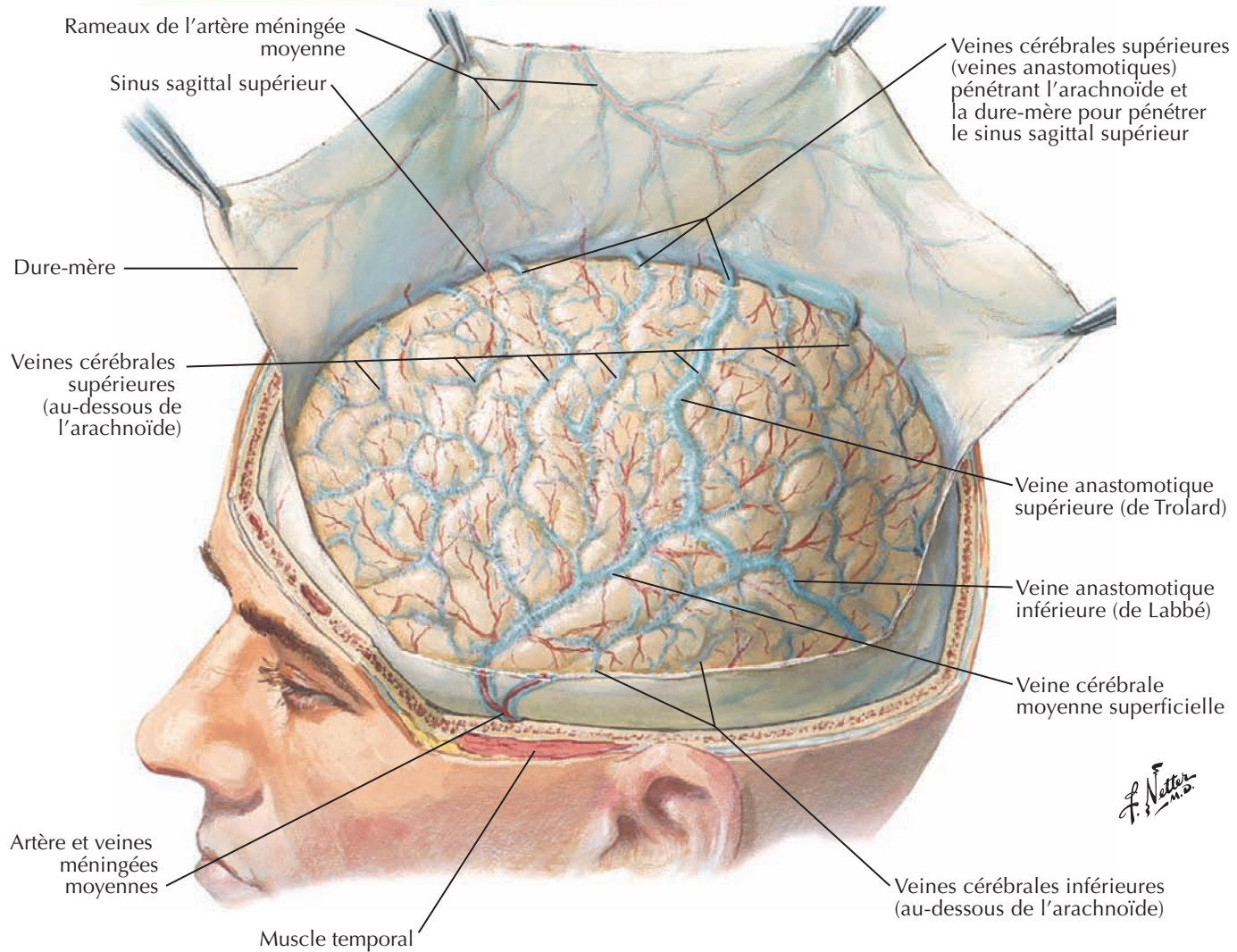

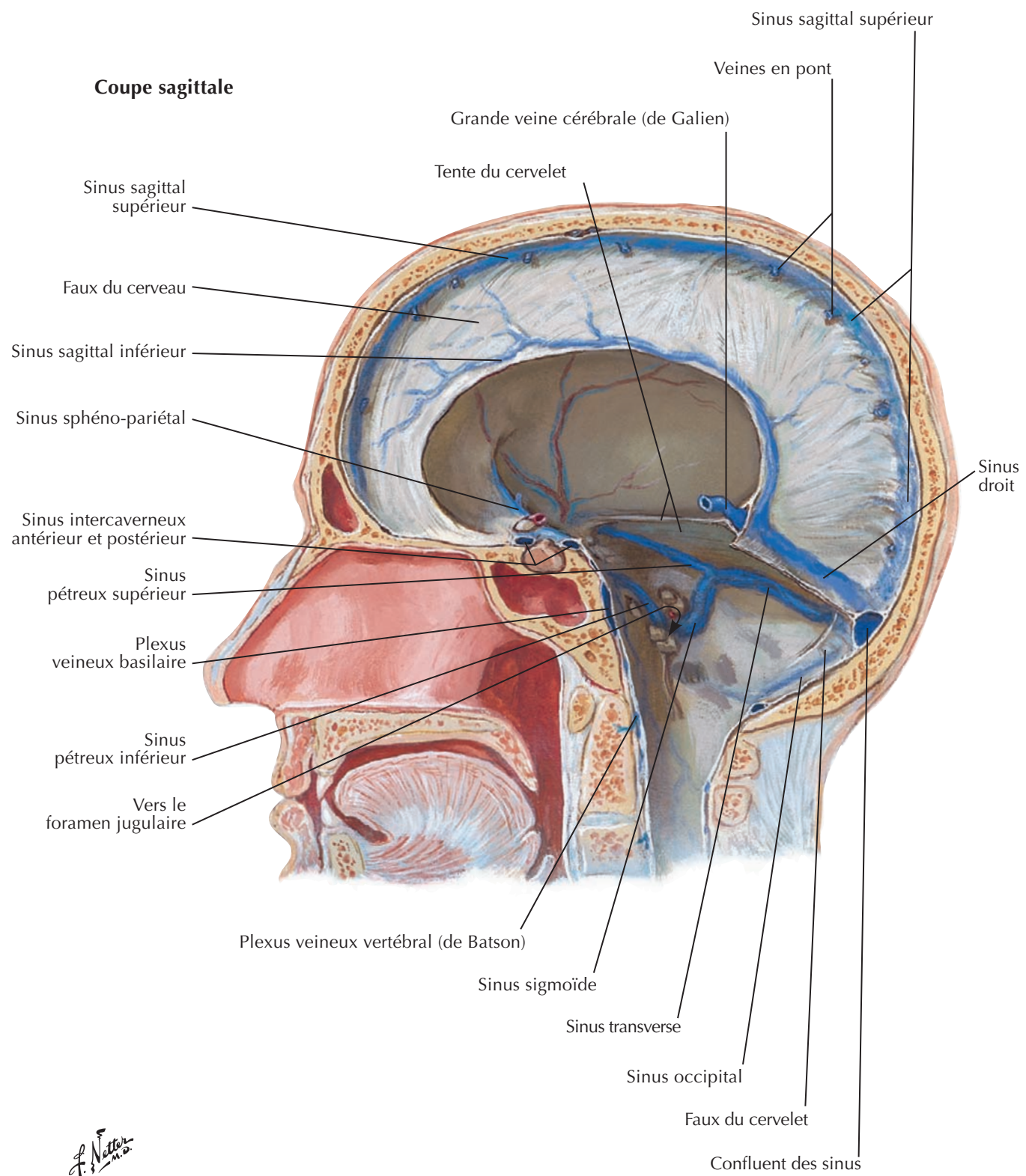

Sinus veineux de la dure-mère (suite)

Voir aussi **Planche 85**

Coupe horizontale : vue supérieure



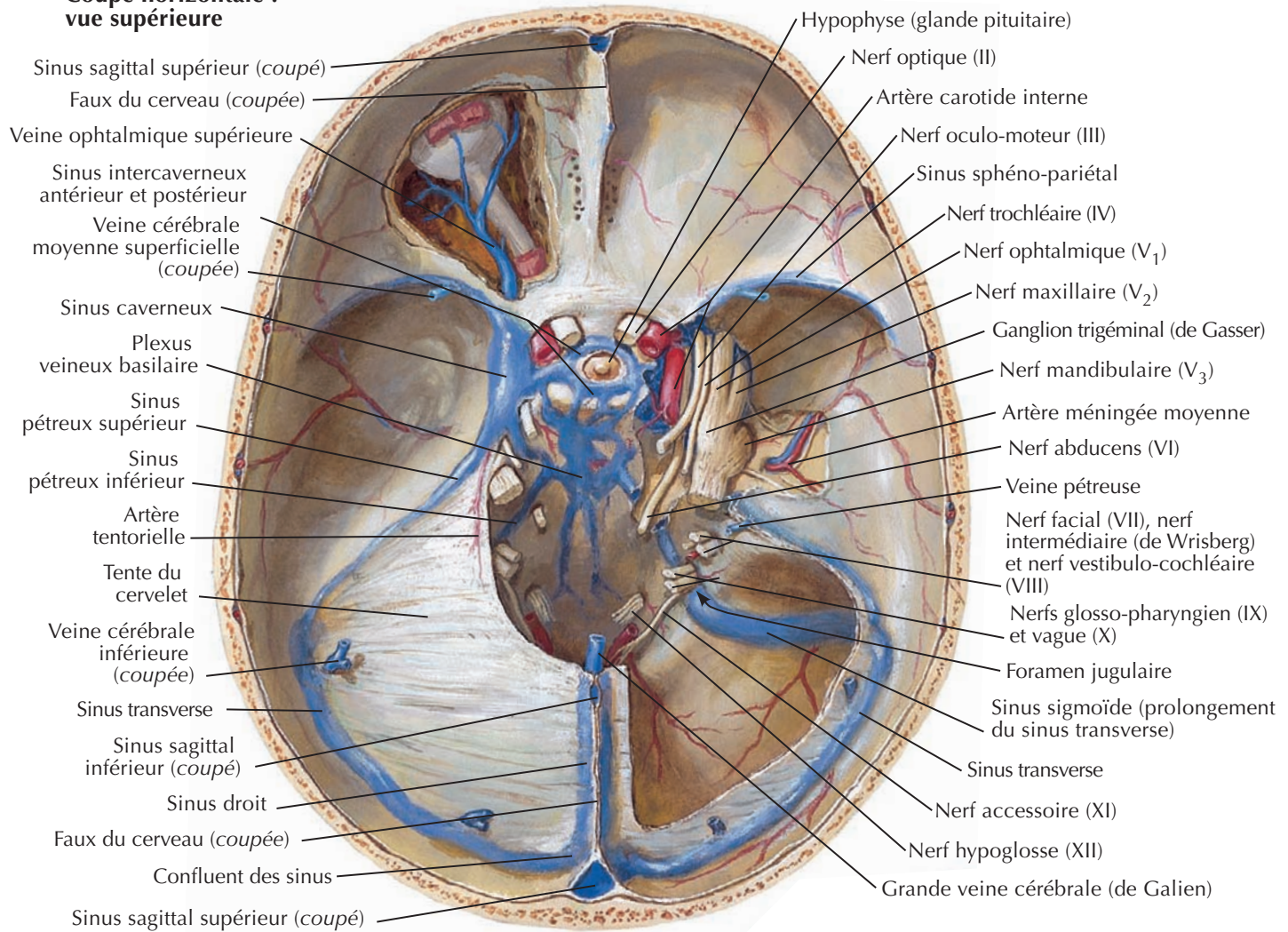

J. Netter M.D.

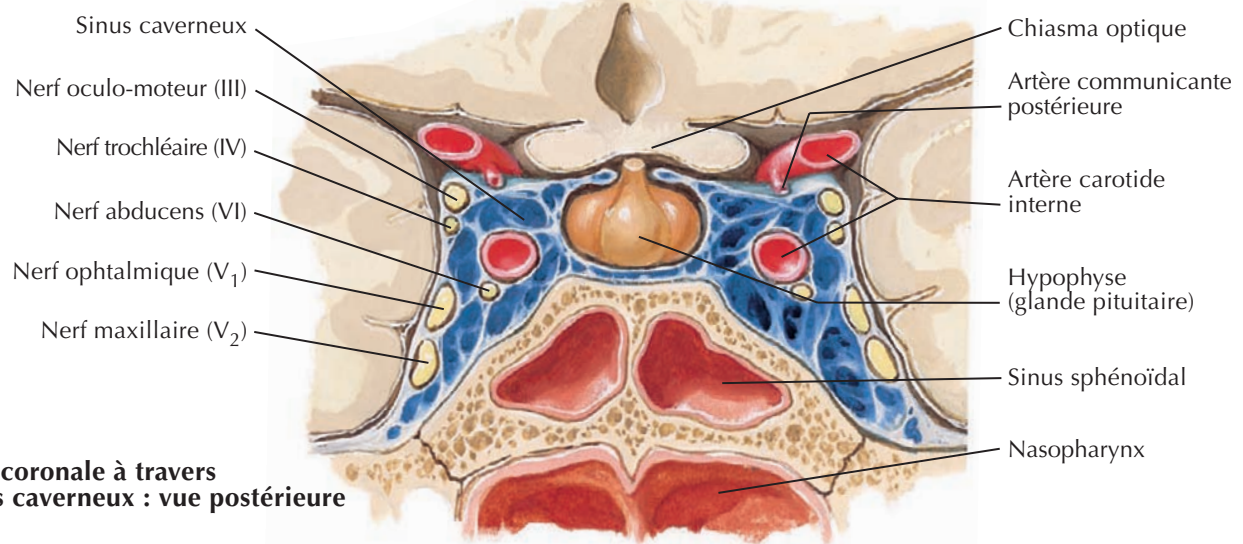

Coupe coronale à travers le sinus caverneux : vue postérieure

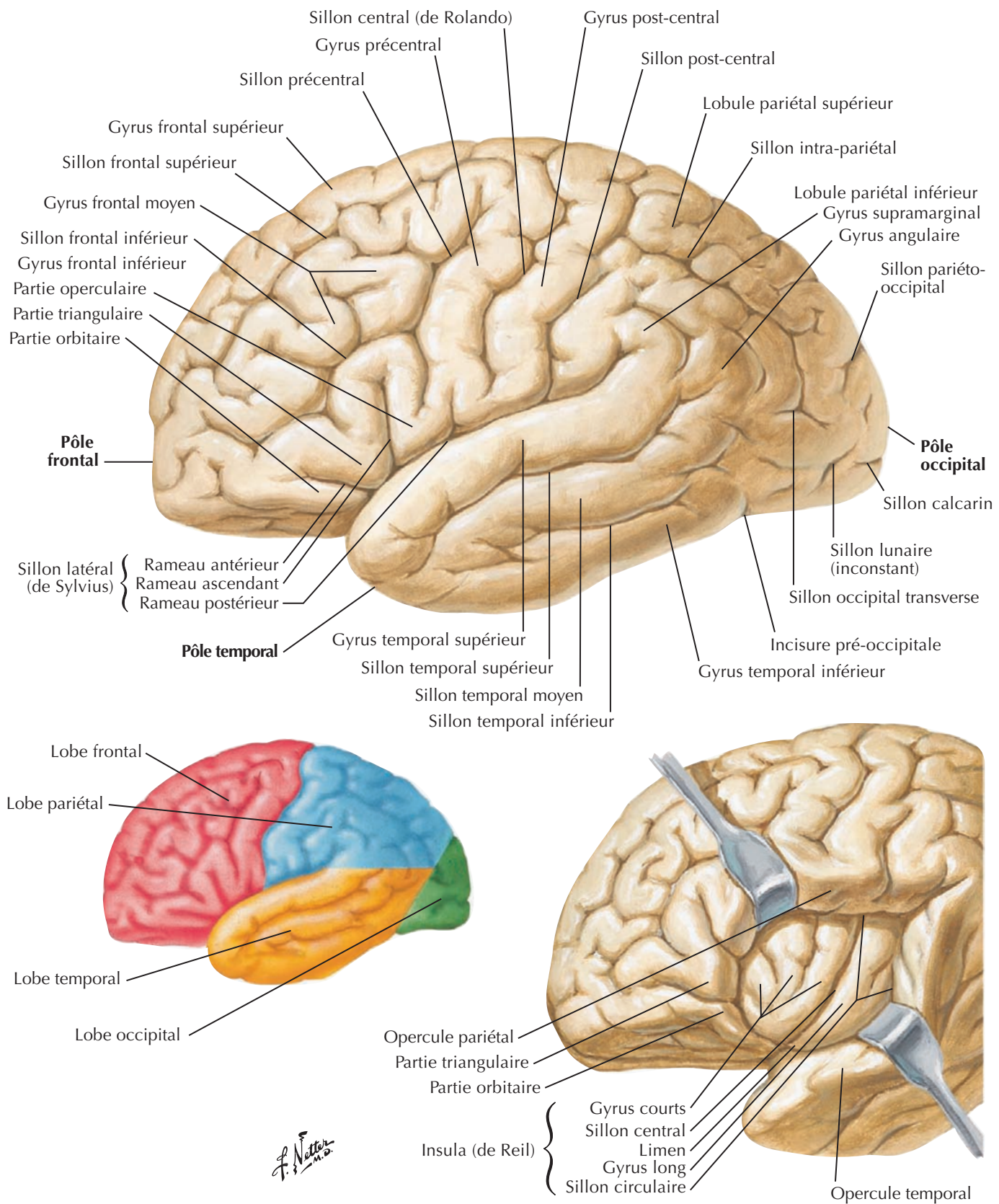

Cerveau : vues médiales

Pour l'hypophyse, voir **Planche 145**



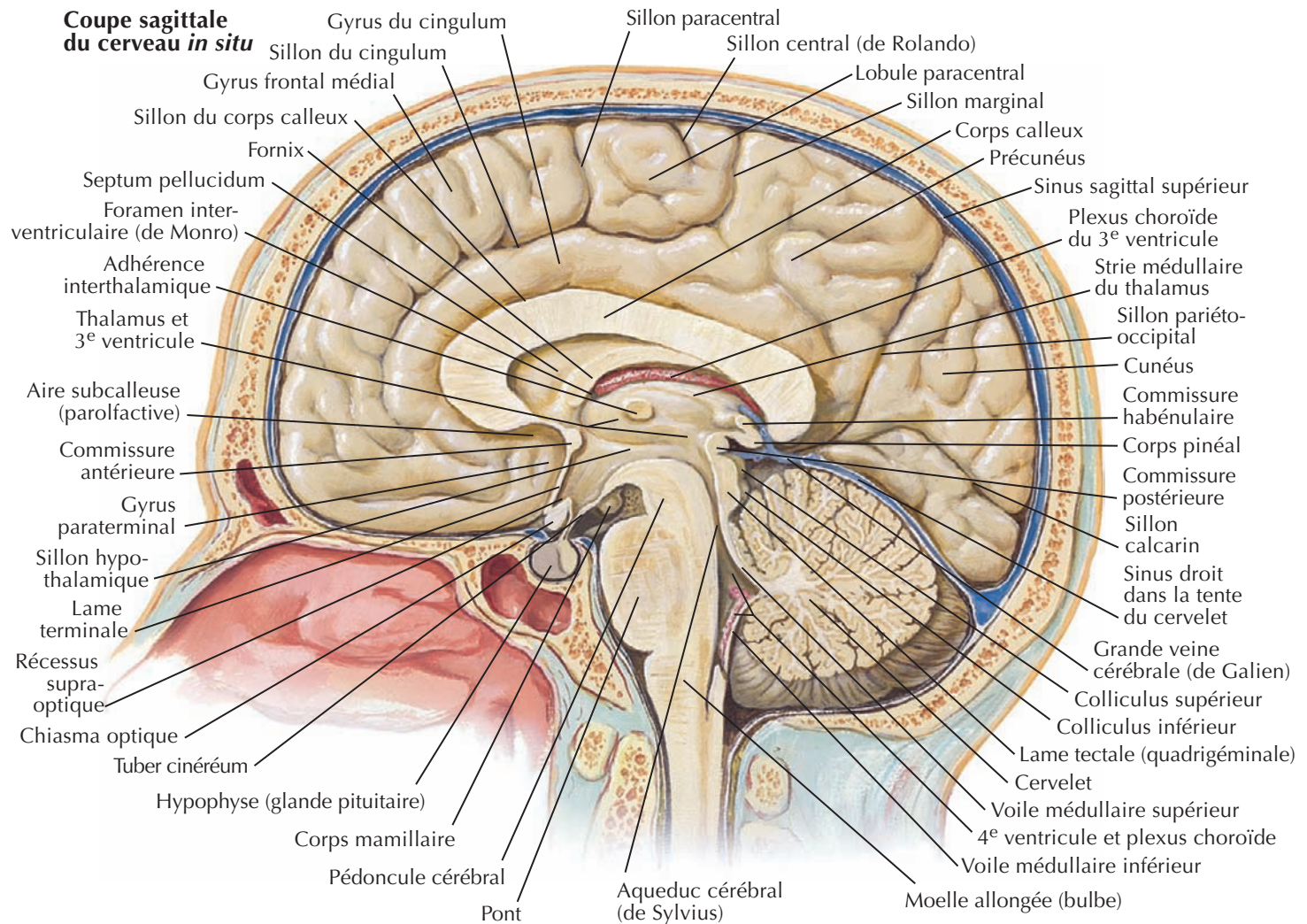

Face médiale de l'hémisphère cérébral : tronc cérébral réséqué



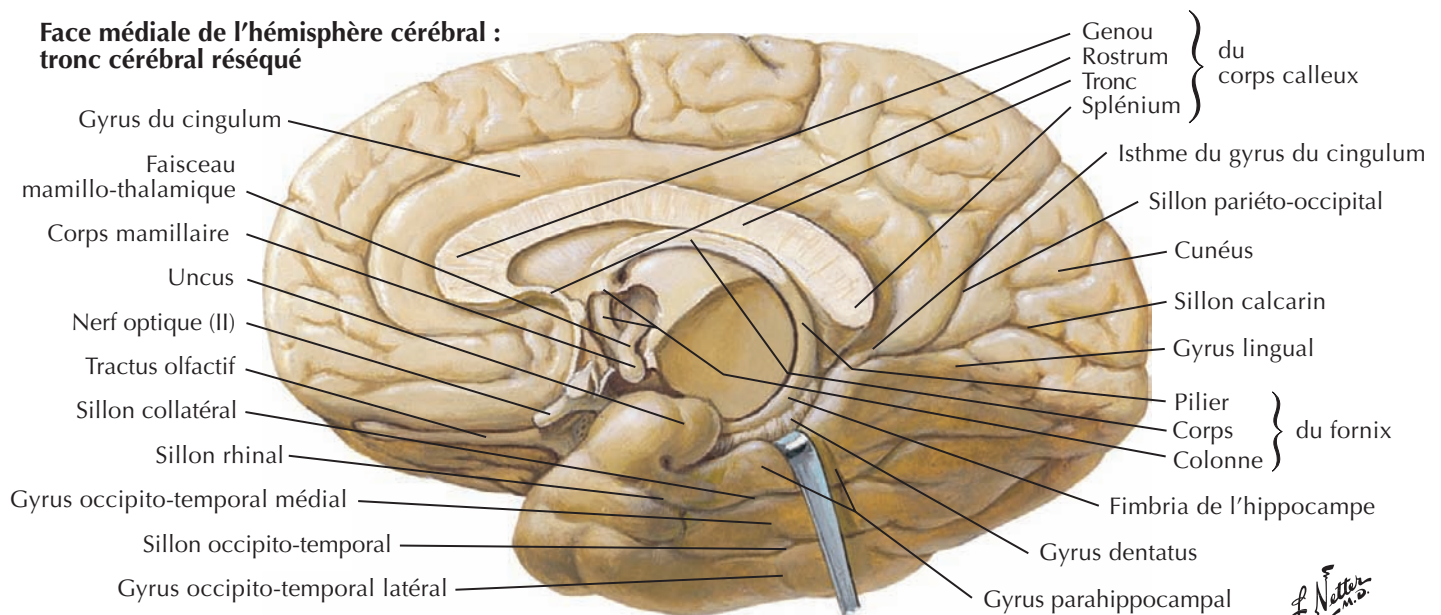

Pour l'hypophyse, voir **Planche 145**



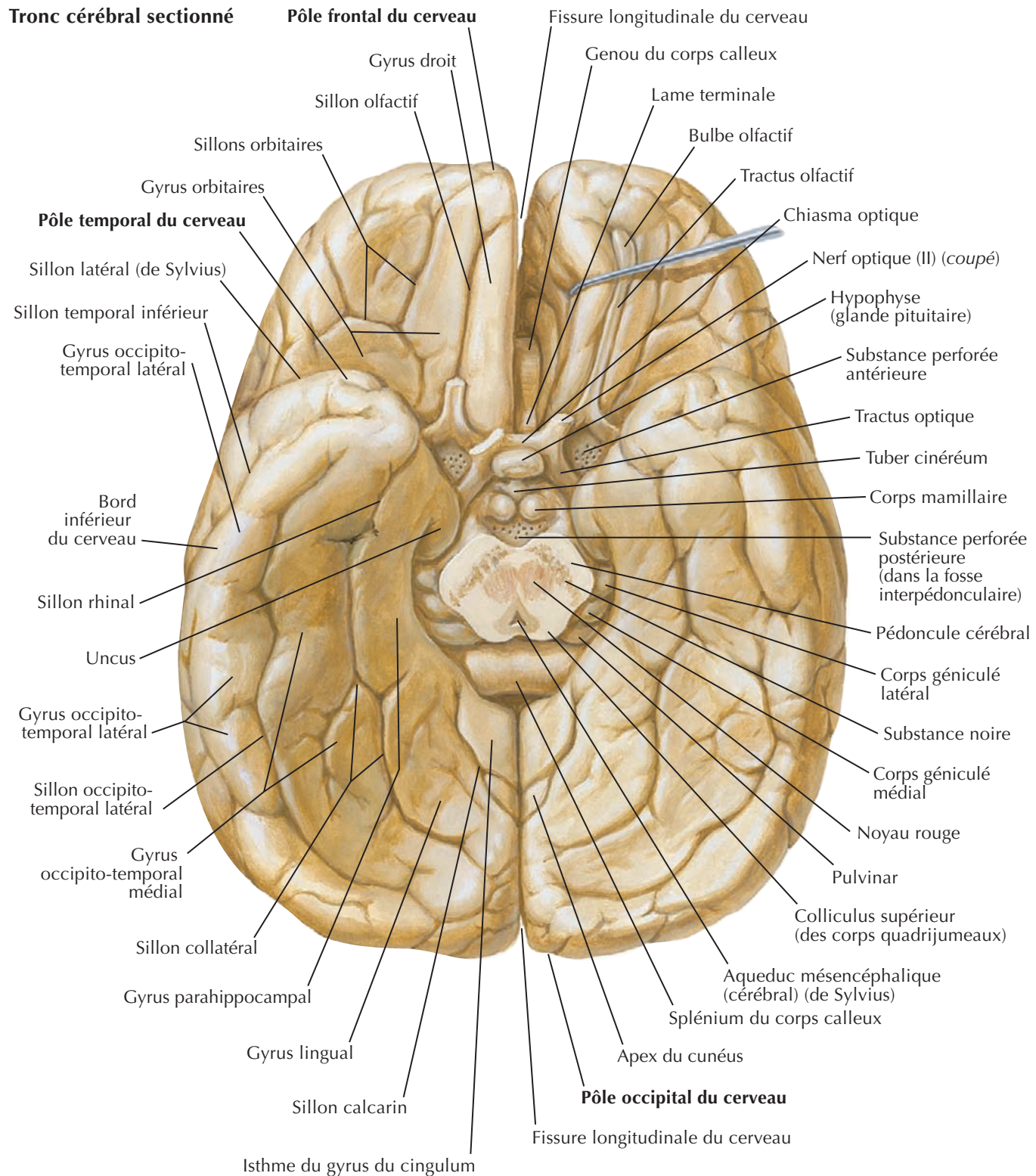

F. Netter M.D.

Ventricules de l'encéphale

Vue latérale gauche, en transparence

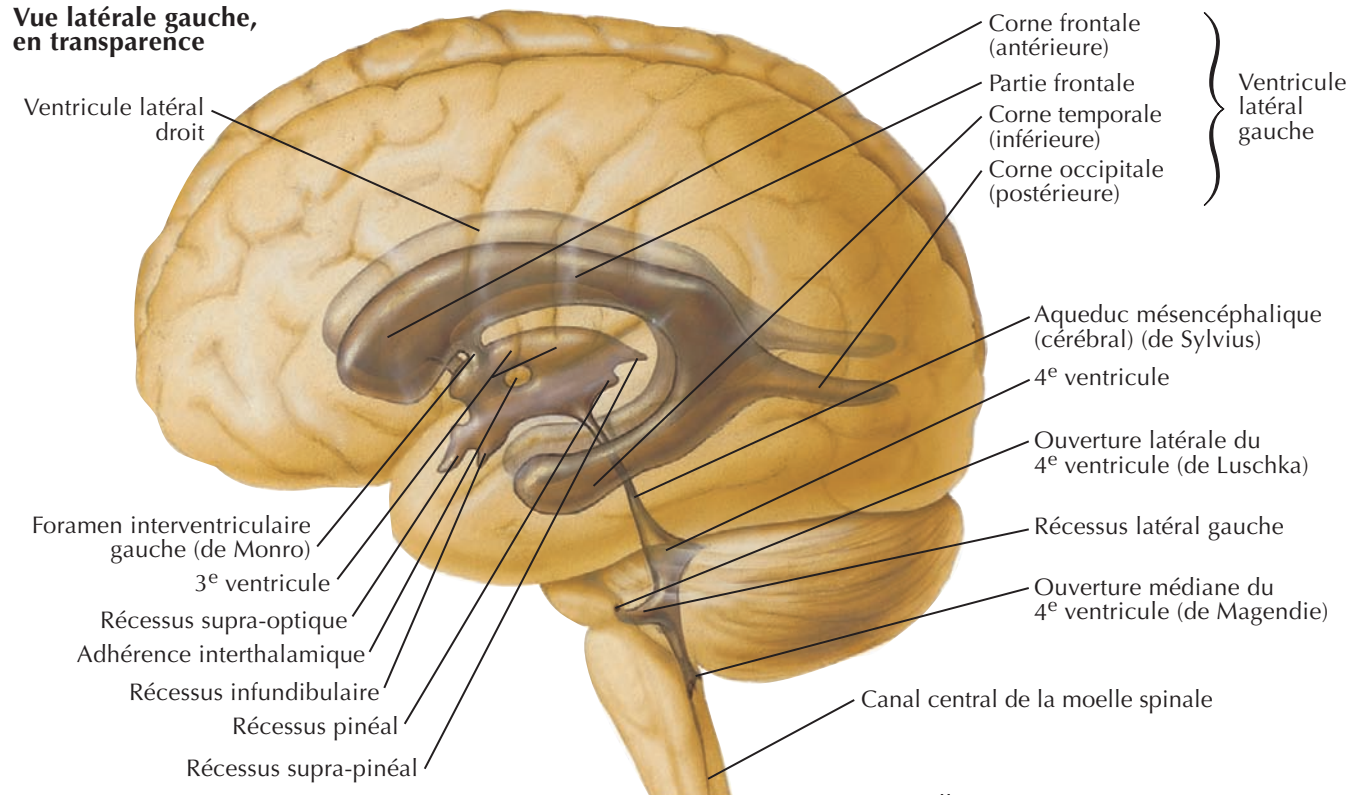

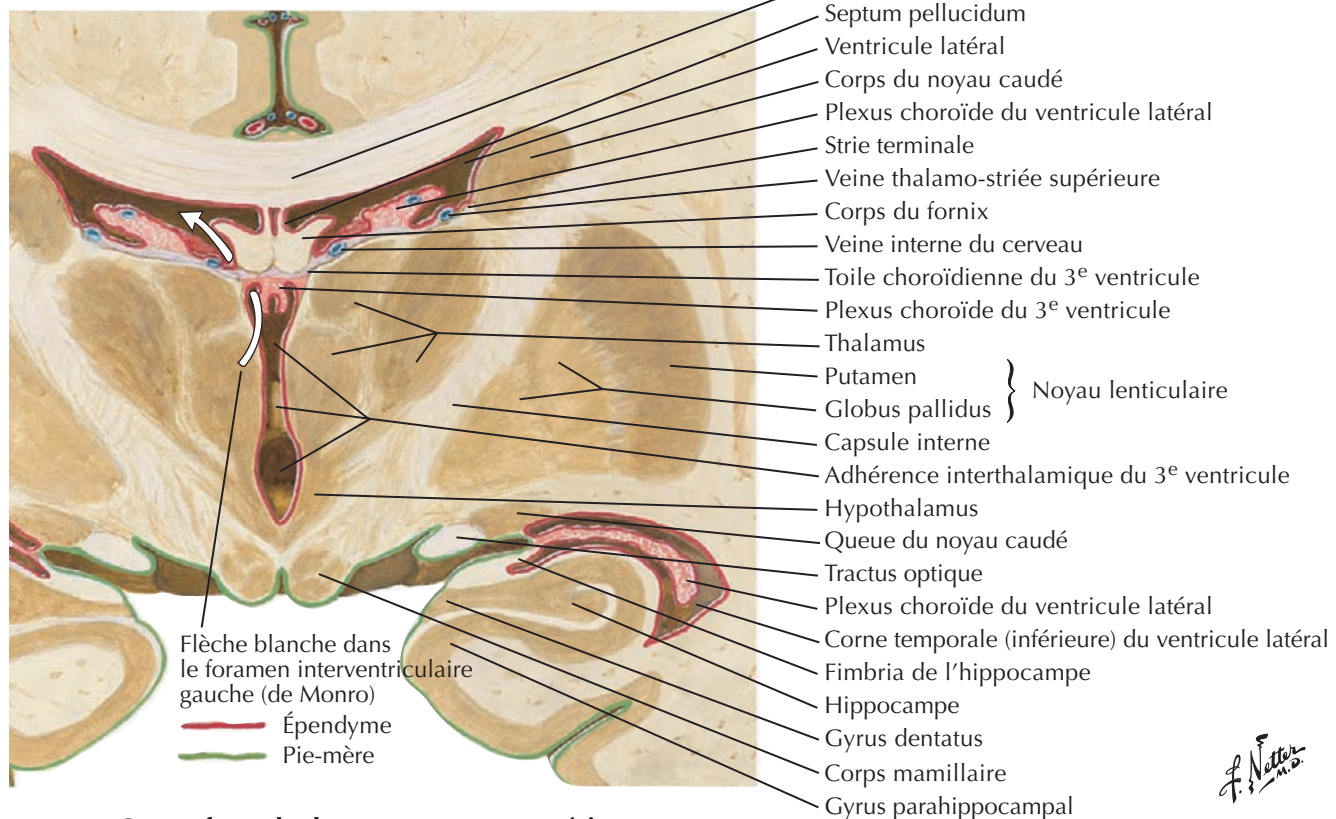

Coupe frontale du cerveau : vue postérieure

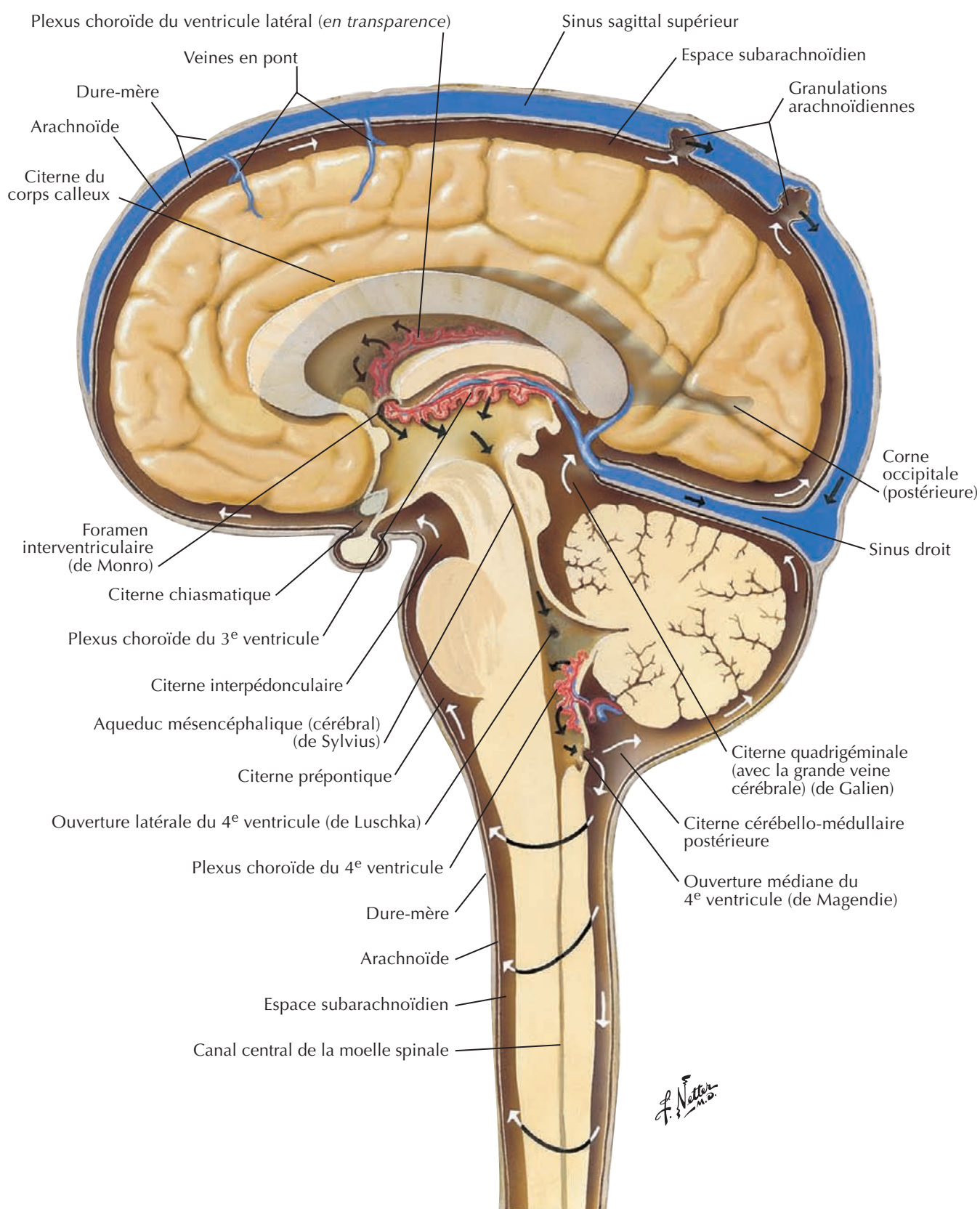

Noyaux basaux du cerveau (ganglions)

Coupe horizontale du cerveau

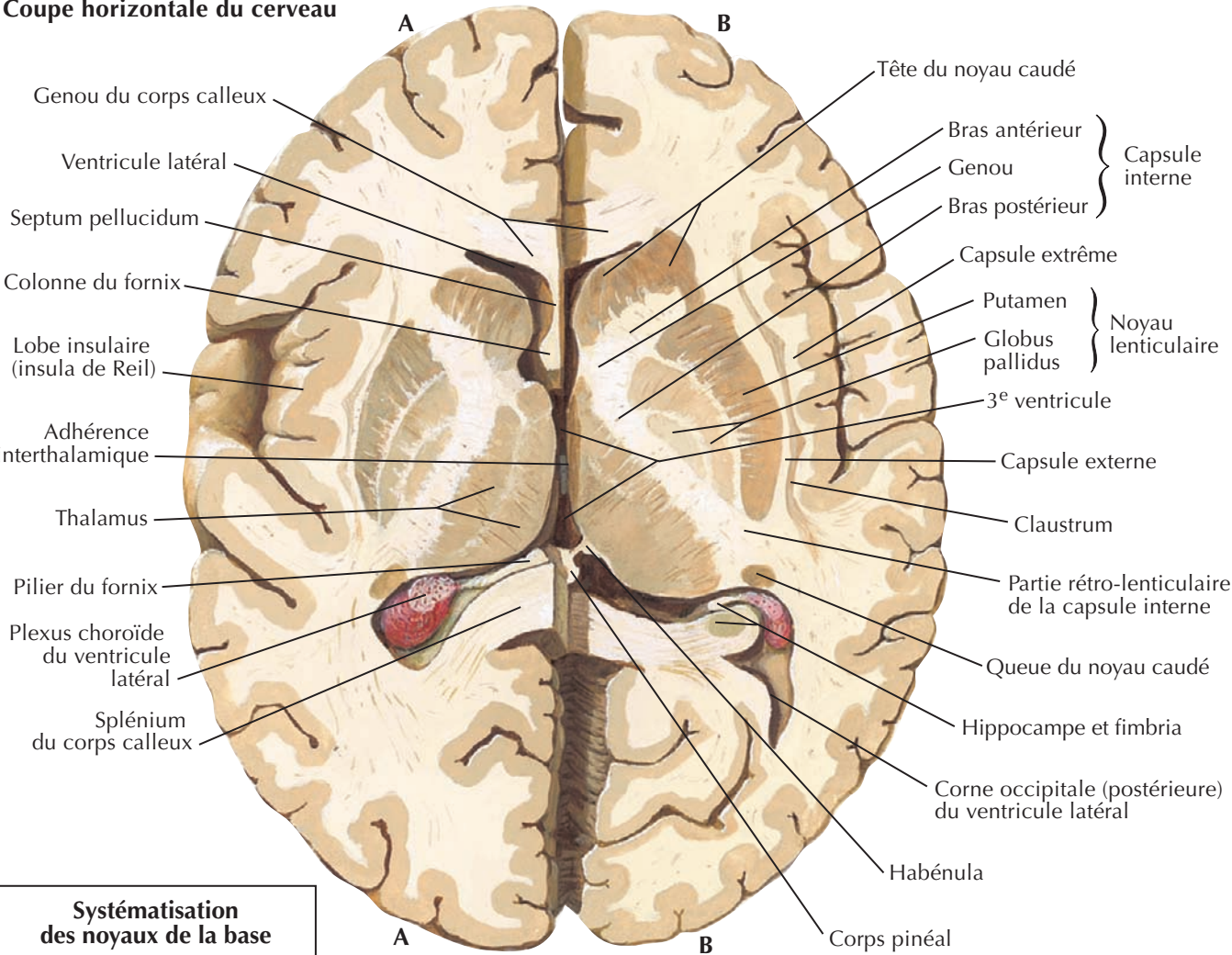

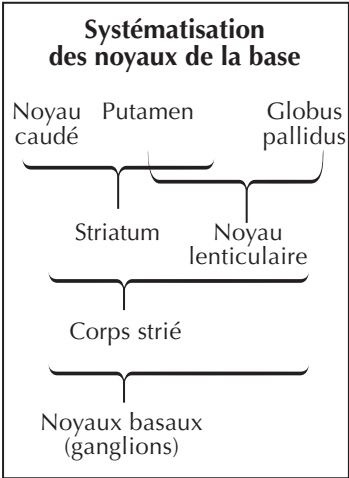

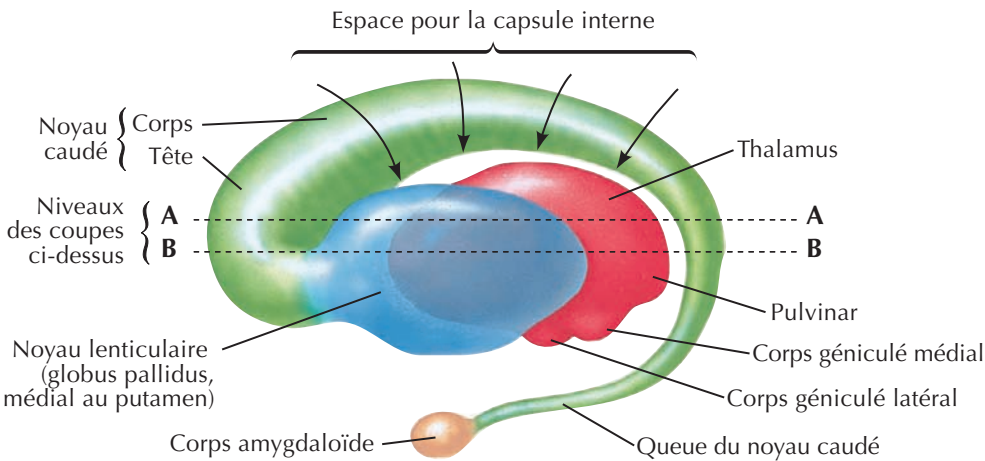

Rapports du thalamus, du noyau lenticulaire, du noyau caudé et du corps amygdaloïde (schéma) : vue latérale gauche

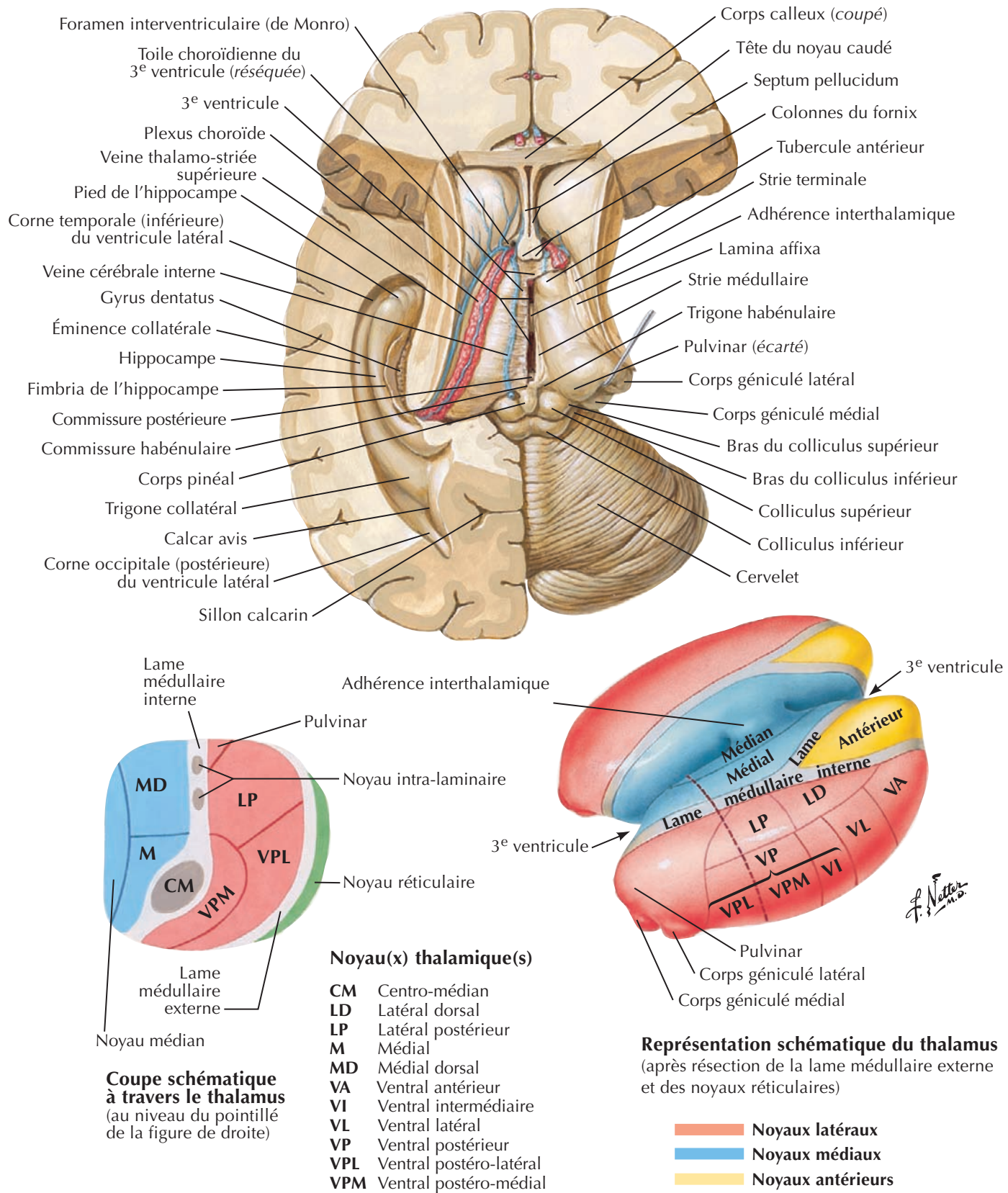

Hippocampe et fornix

Dissection :
vue supérieure



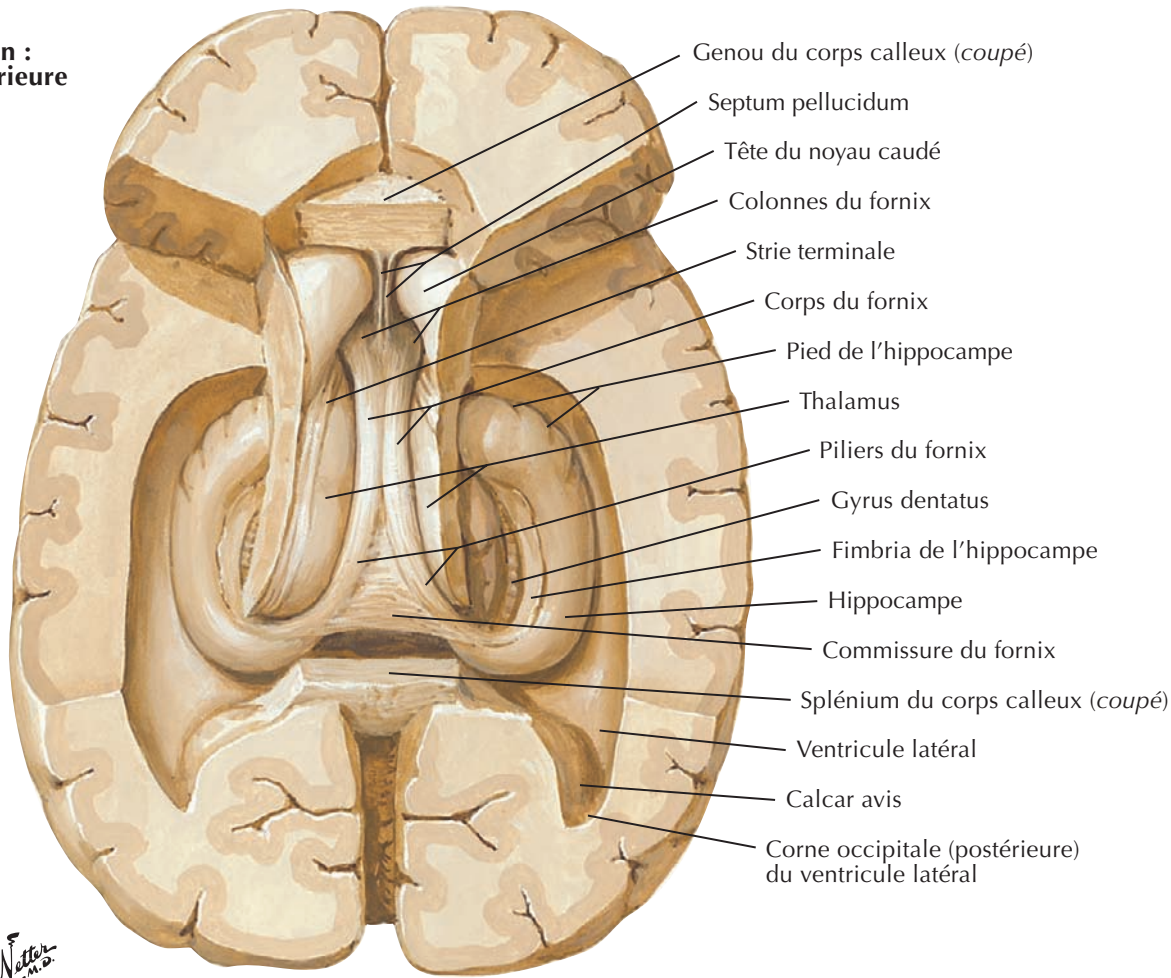

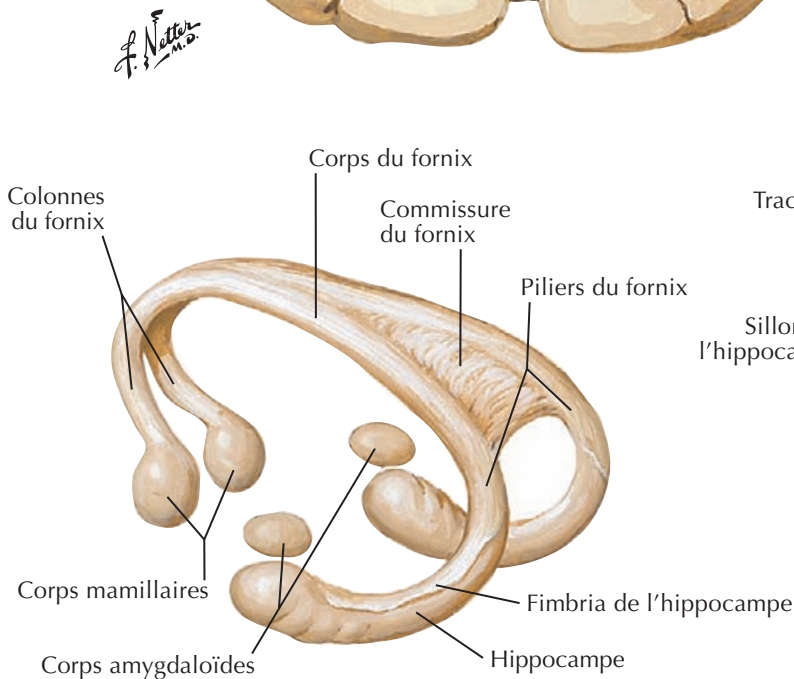

Fornix : schéma

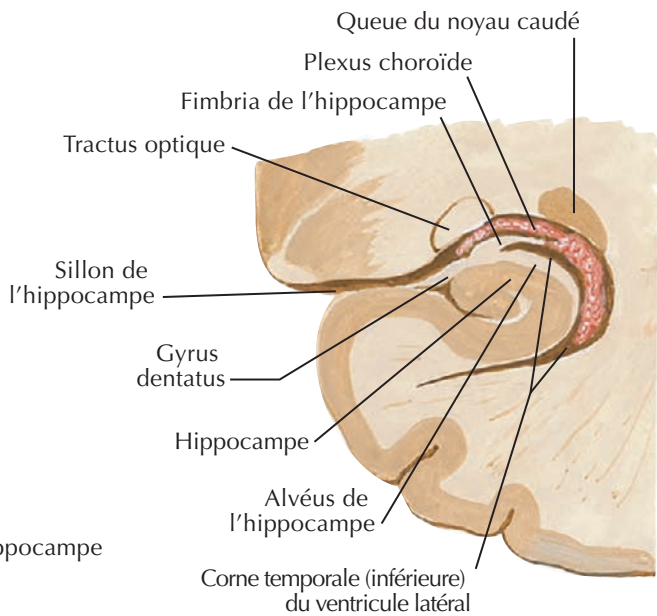

Coupe frontale : vue postérieure

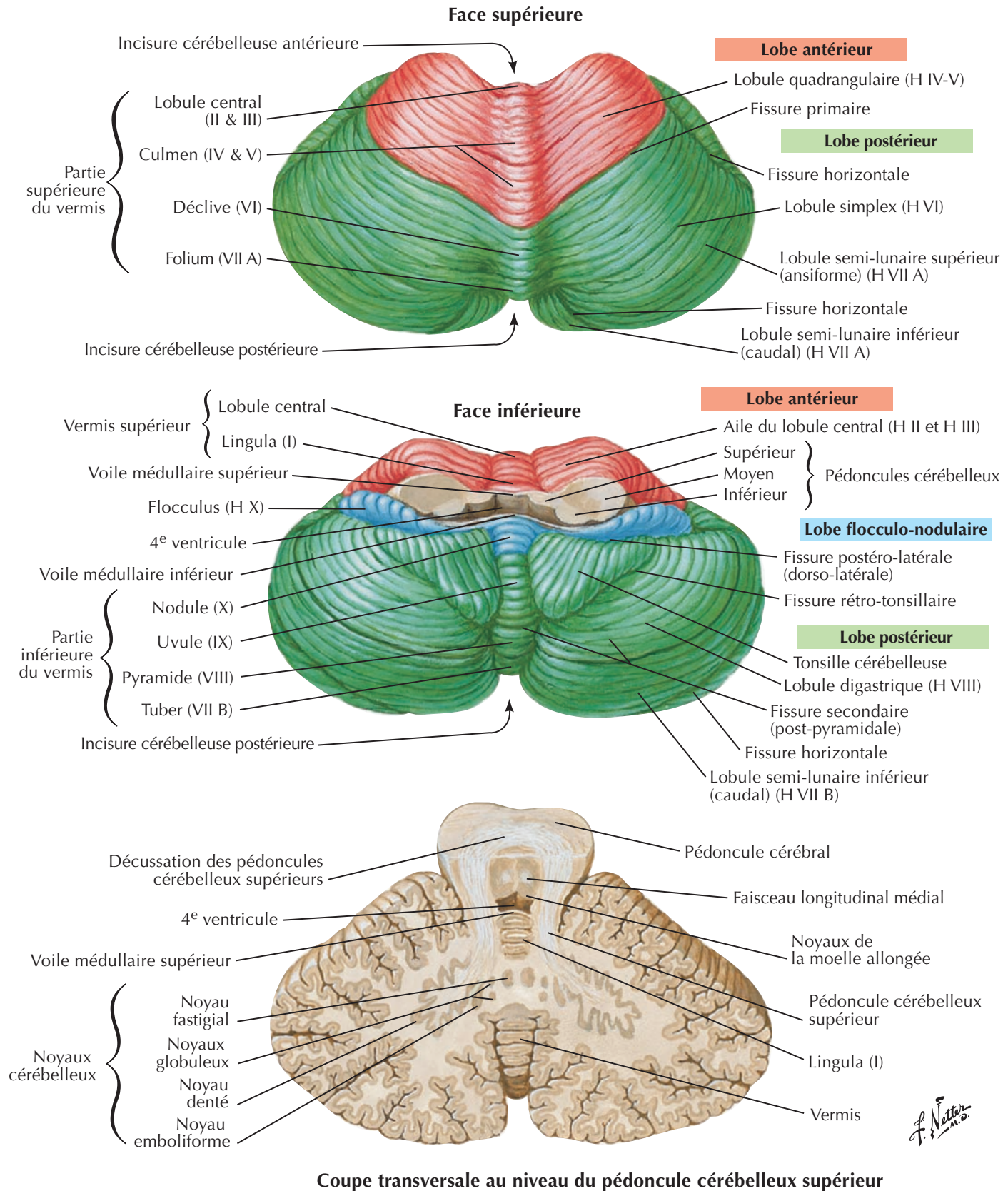

Tronc cérébral



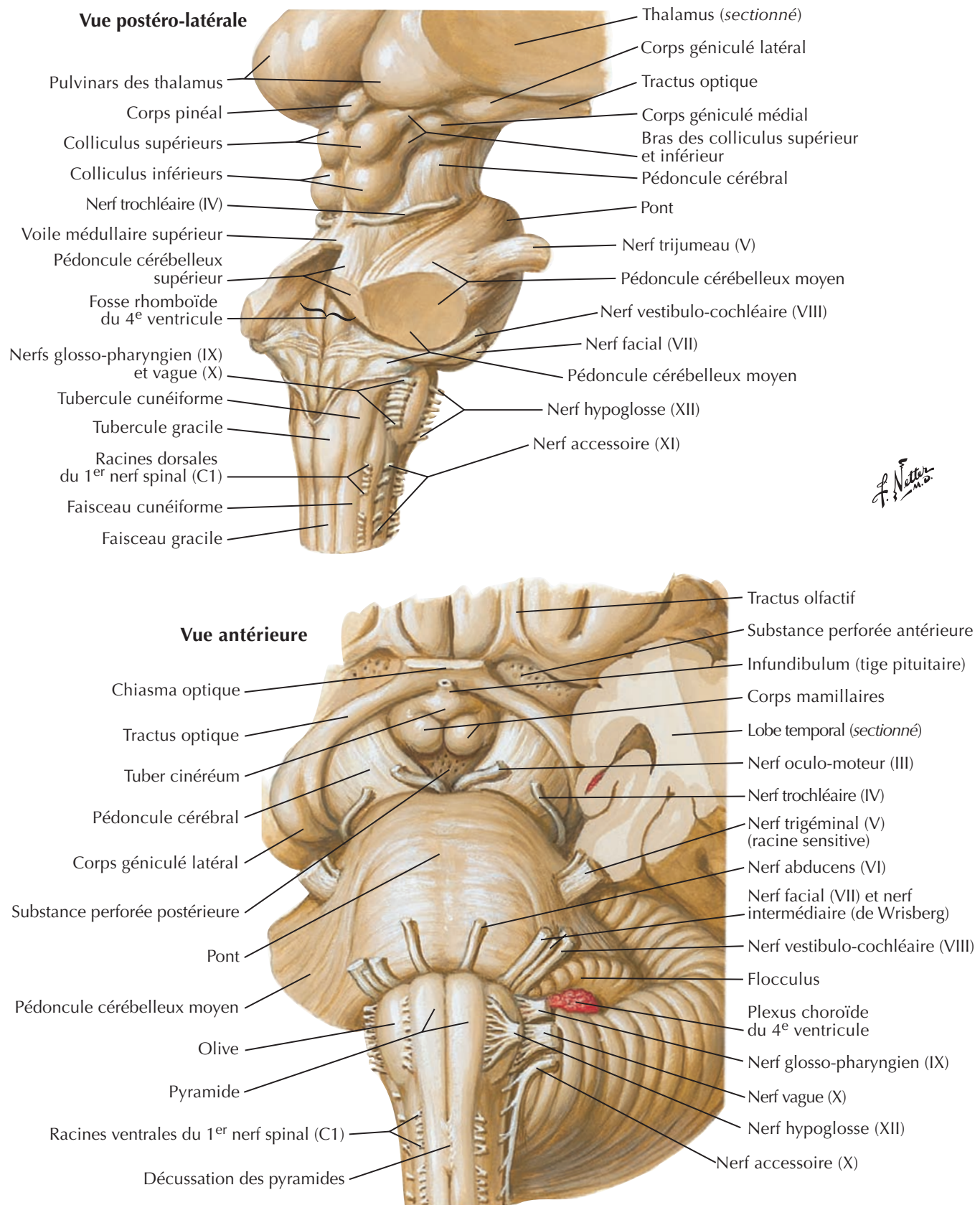

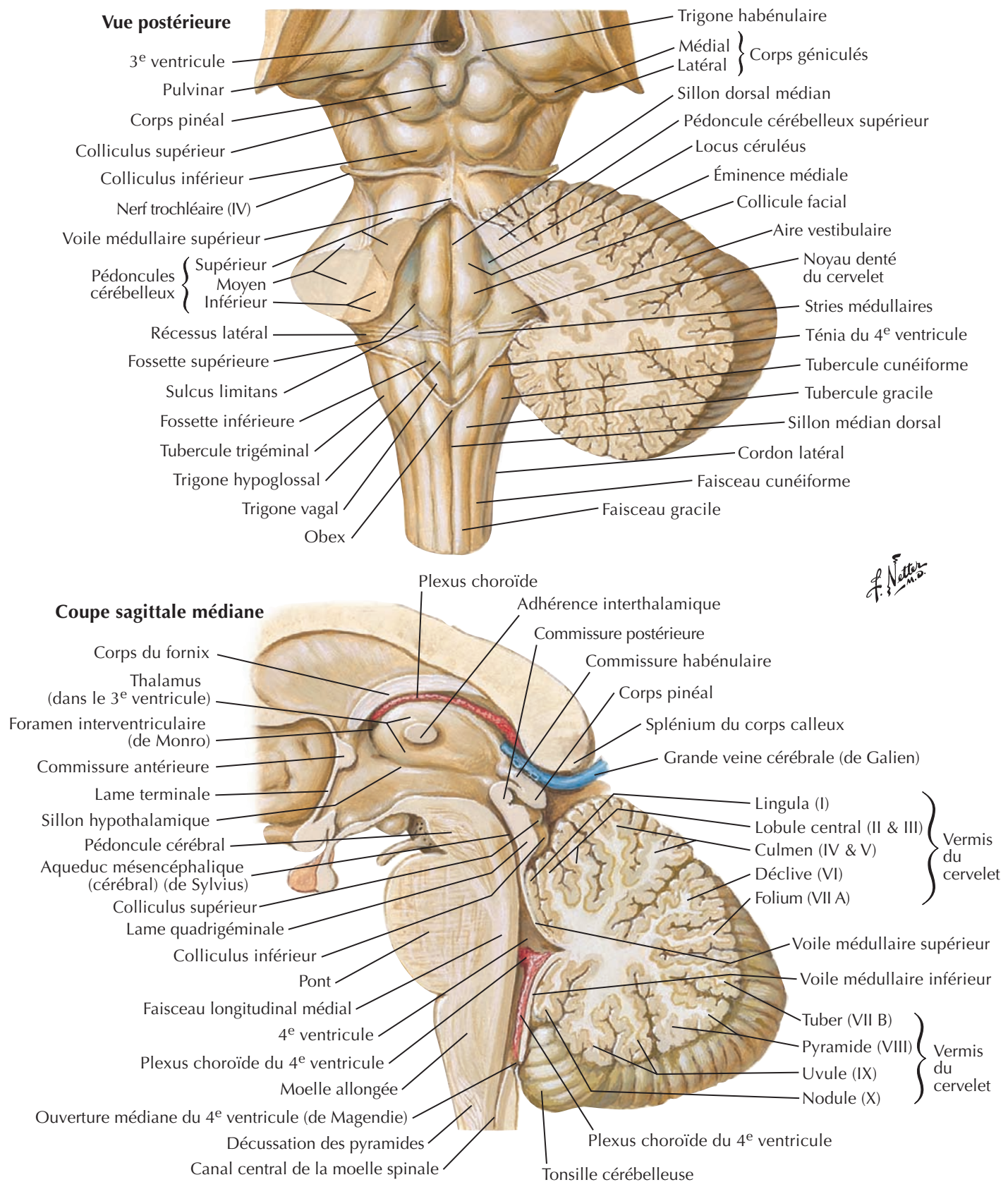

Noyaux des nerfs crâniens dans le tronc cérébral





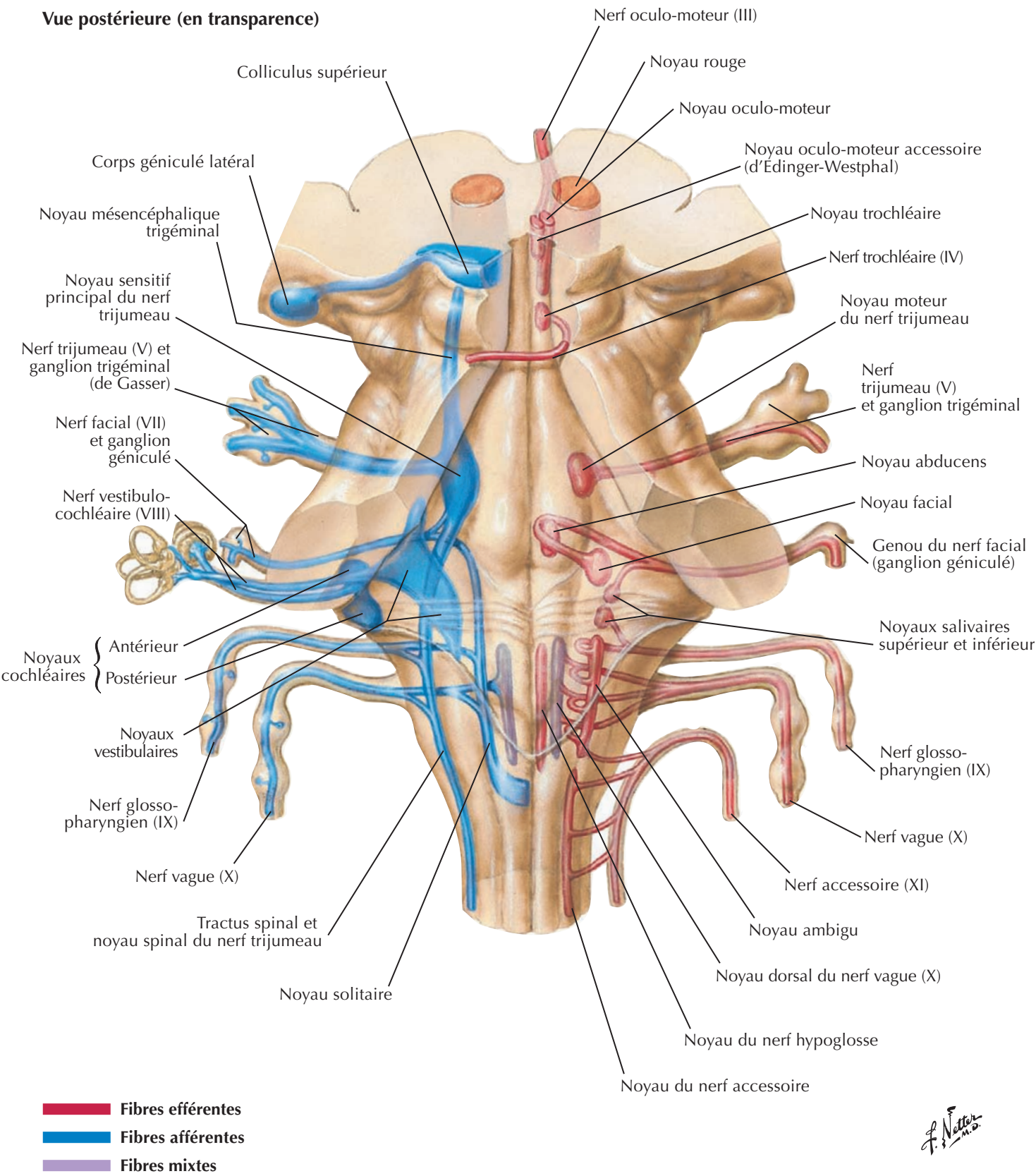

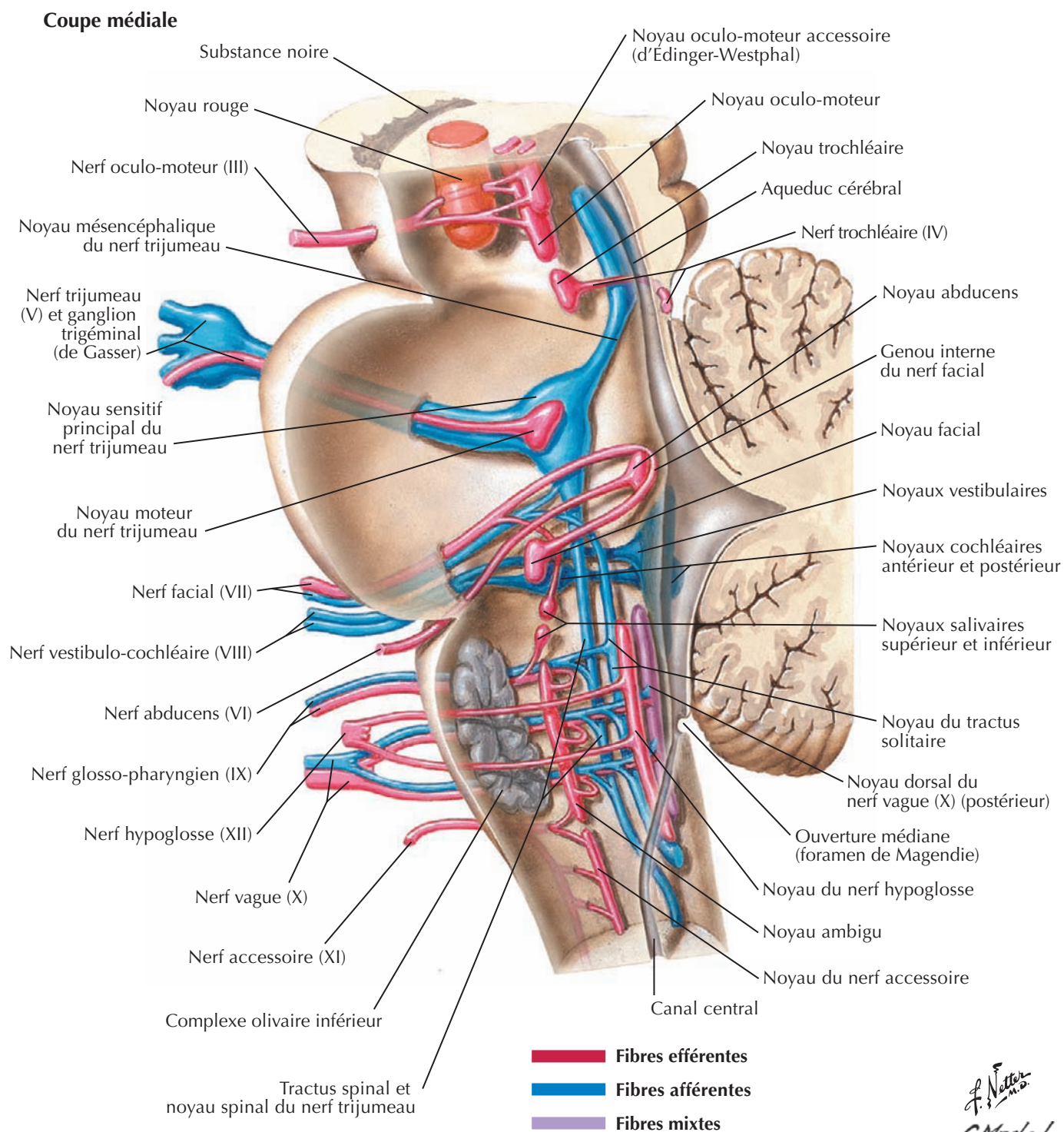

Nerfs crâniens (distribution motrice et sensitive) : schéma



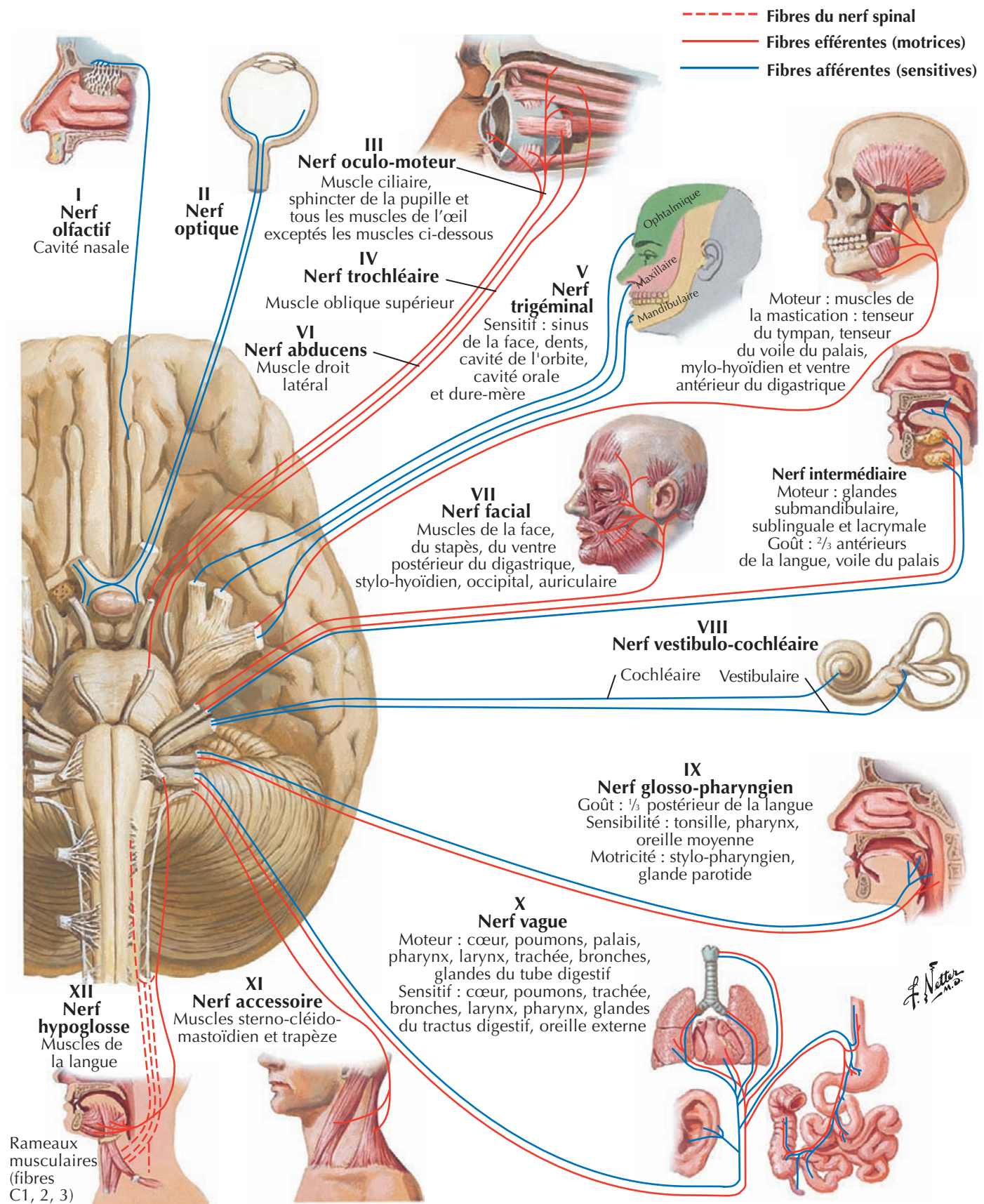

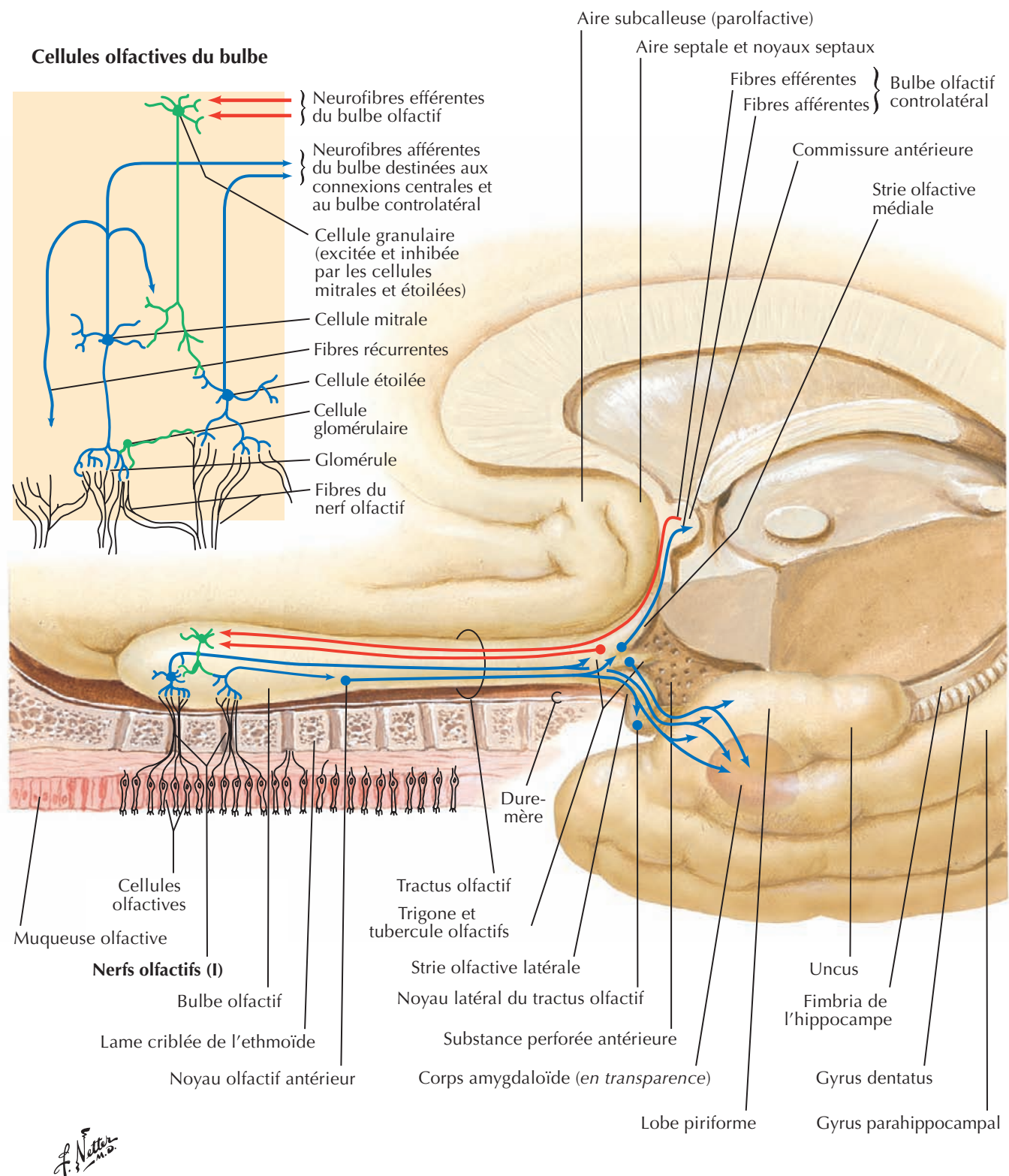

Nerf optique (II) (voie visuelle) : schéma



Structure de la rétine : schéma

- A Cellules amacrines
- B Cellules bi-polaires
- C Cônes
- G Cellules ganglionnaires
- H Cellules horizontales
- P Cellules pigmentaires
- R Bâtonnets



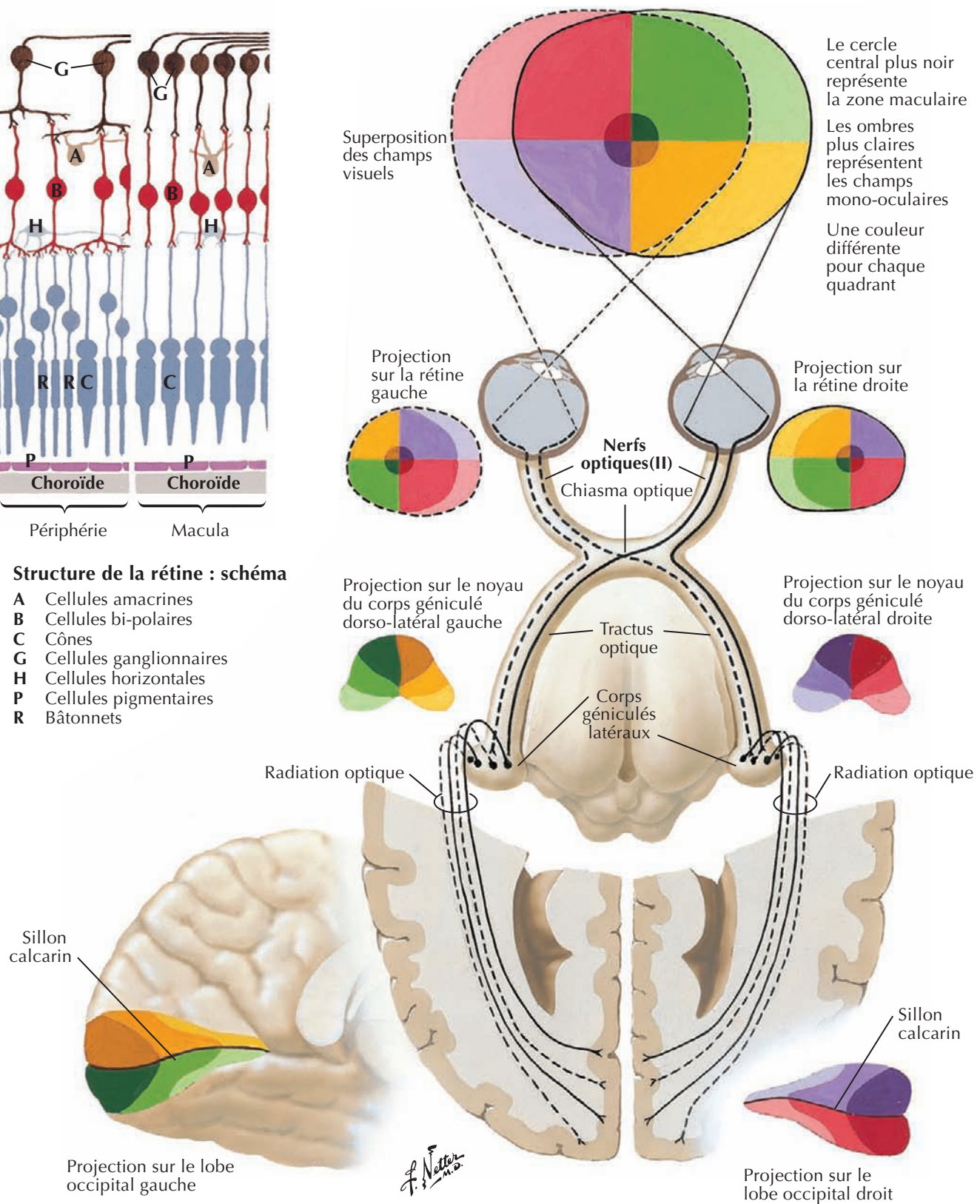

Nerfs oculo-moteur (III), trochléaire (IV) et abducens (VI) : schéma

Voir aussi Planches 86, 131, 160, 161



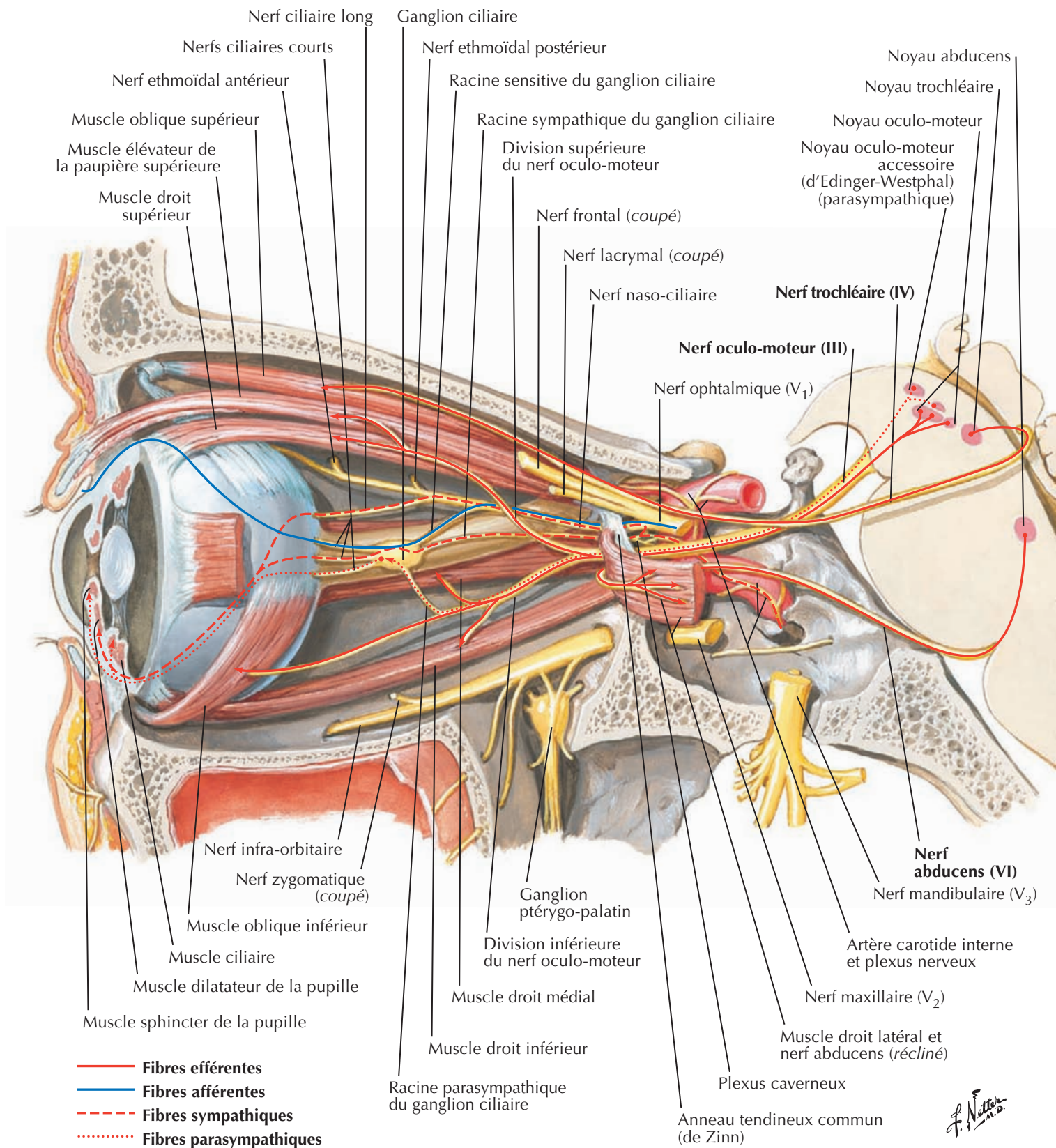

Nerf trijumeau (V) : schéma

Voir aussi Planches 2, 41, 42, 44, 45, 160, 161

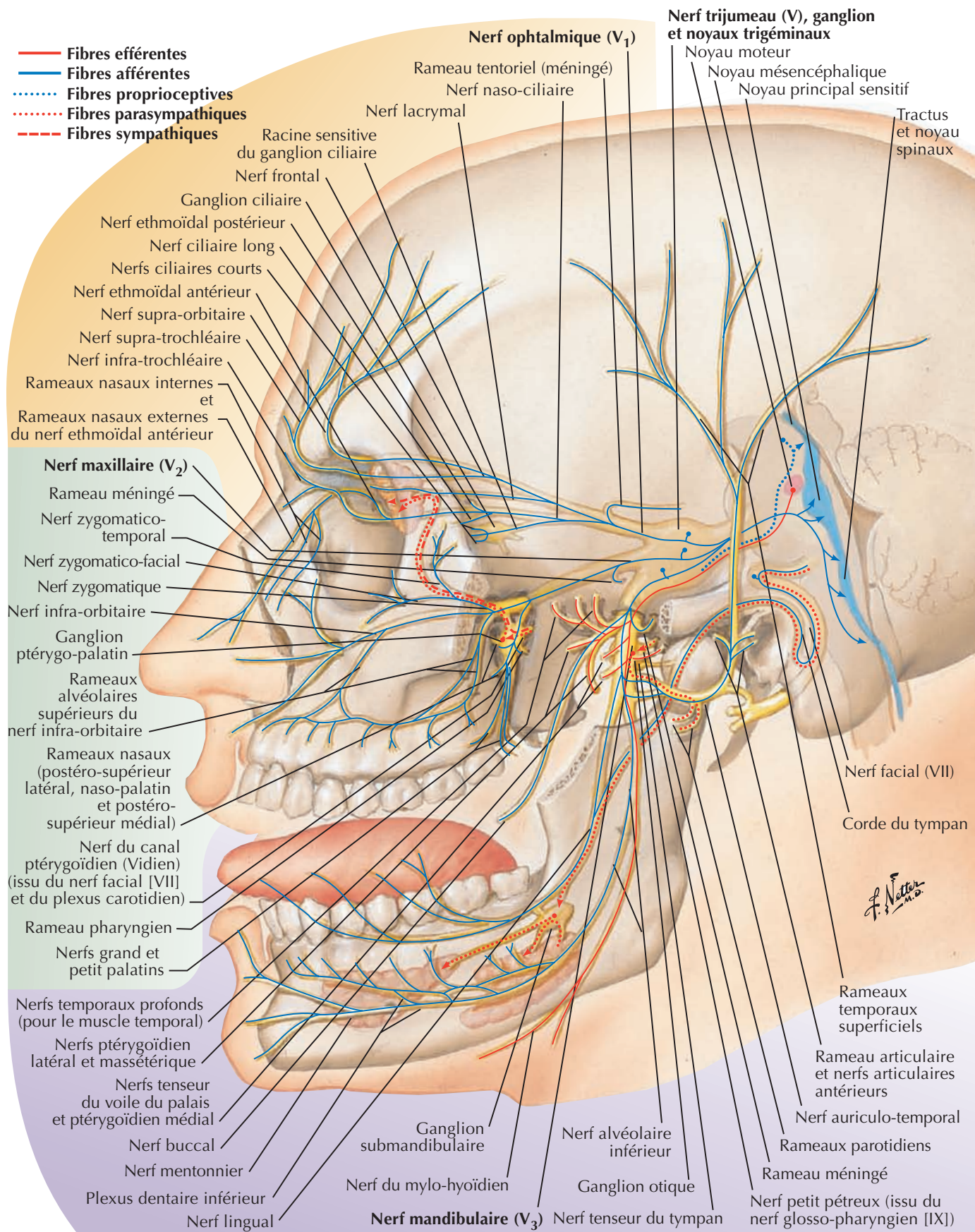

Nerf facial (VII) : schéma

Voir aussi Planches 24, 71, 160, 161



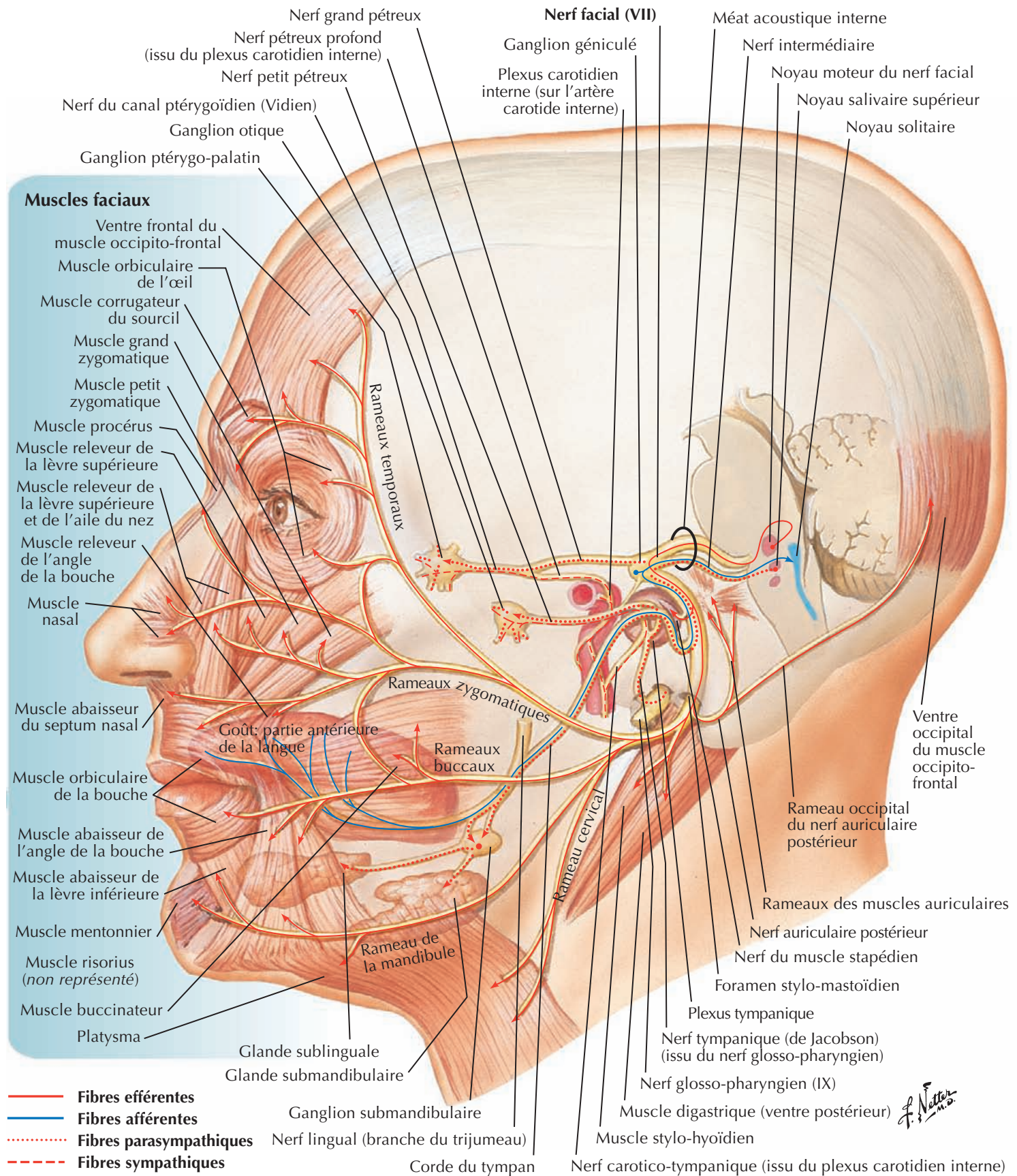

Nerf vestibulo-cochléaire (VIII) : schéma



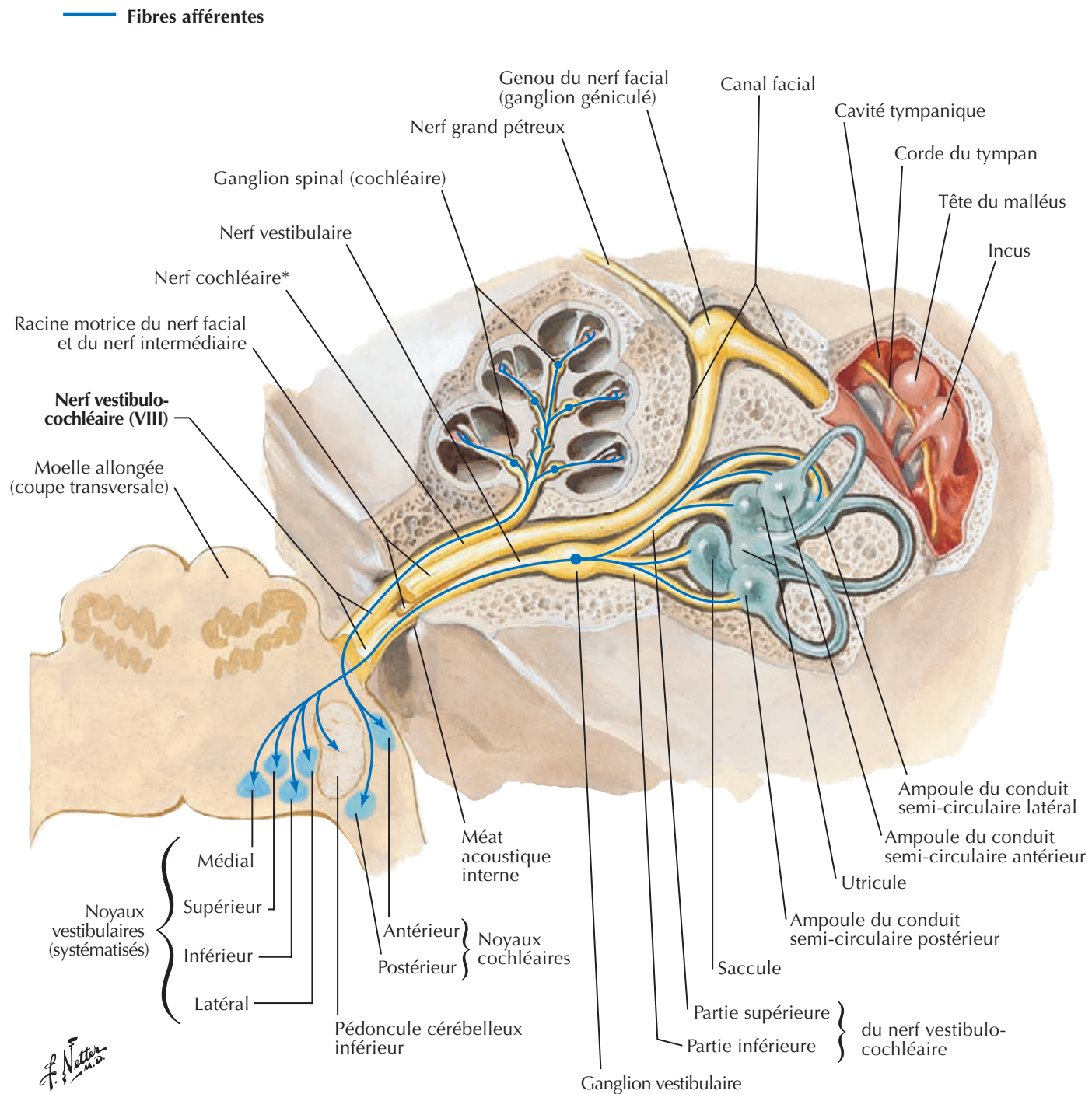

* **Note :** Le nerf cochléaire contient aussi des fibres efférentes de l'épithélium sensoriel. Ces fibres dérivent du nerf vestibulaire lorsqu'il est dans le méat acoustique interne.

Nerf glosso-pharyngien (IX) : schéma

Voir aussi Planches 160, 161



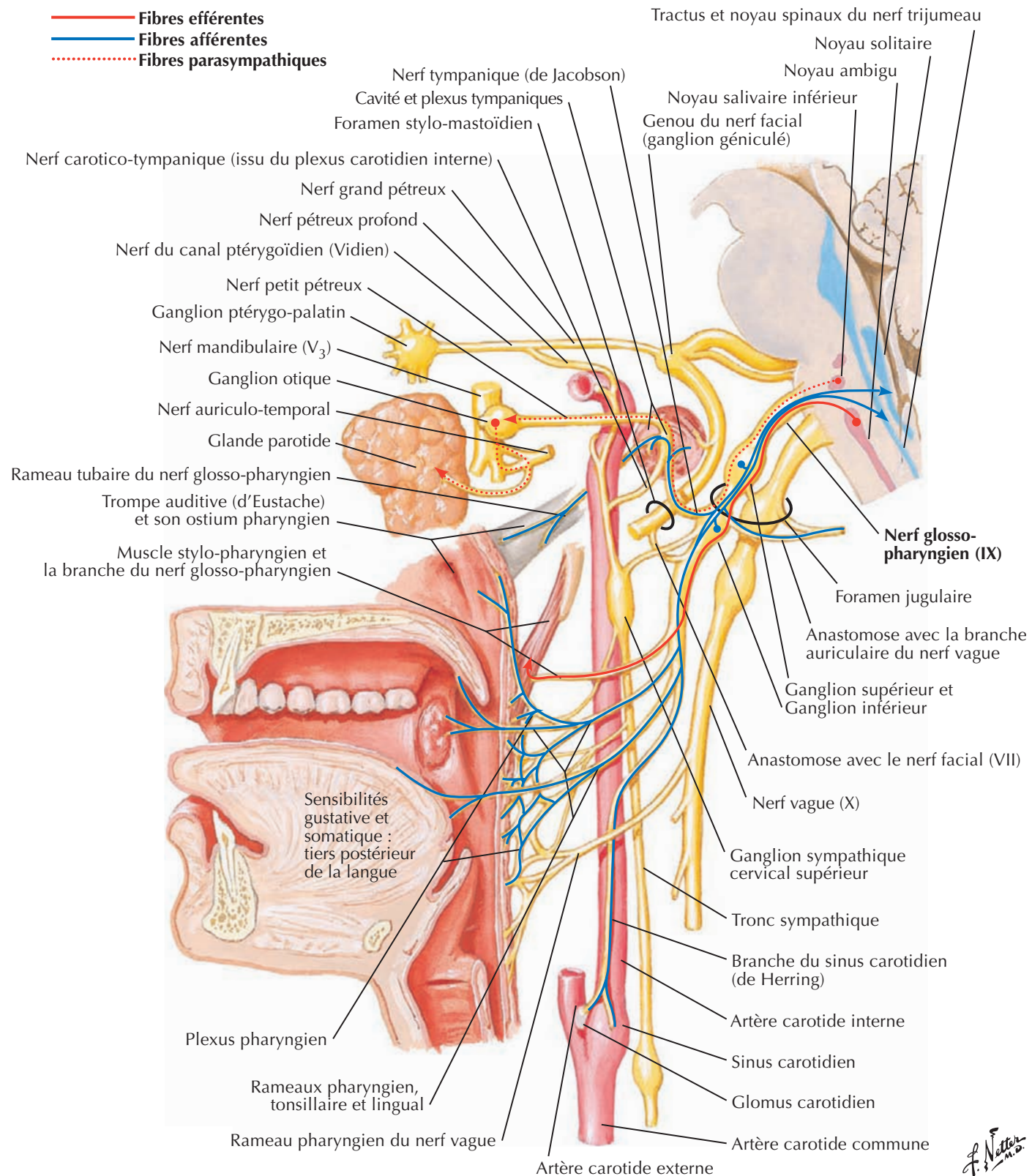

Nerf vague (X) : schéma

Voir aussi Planches 160, 161, 220

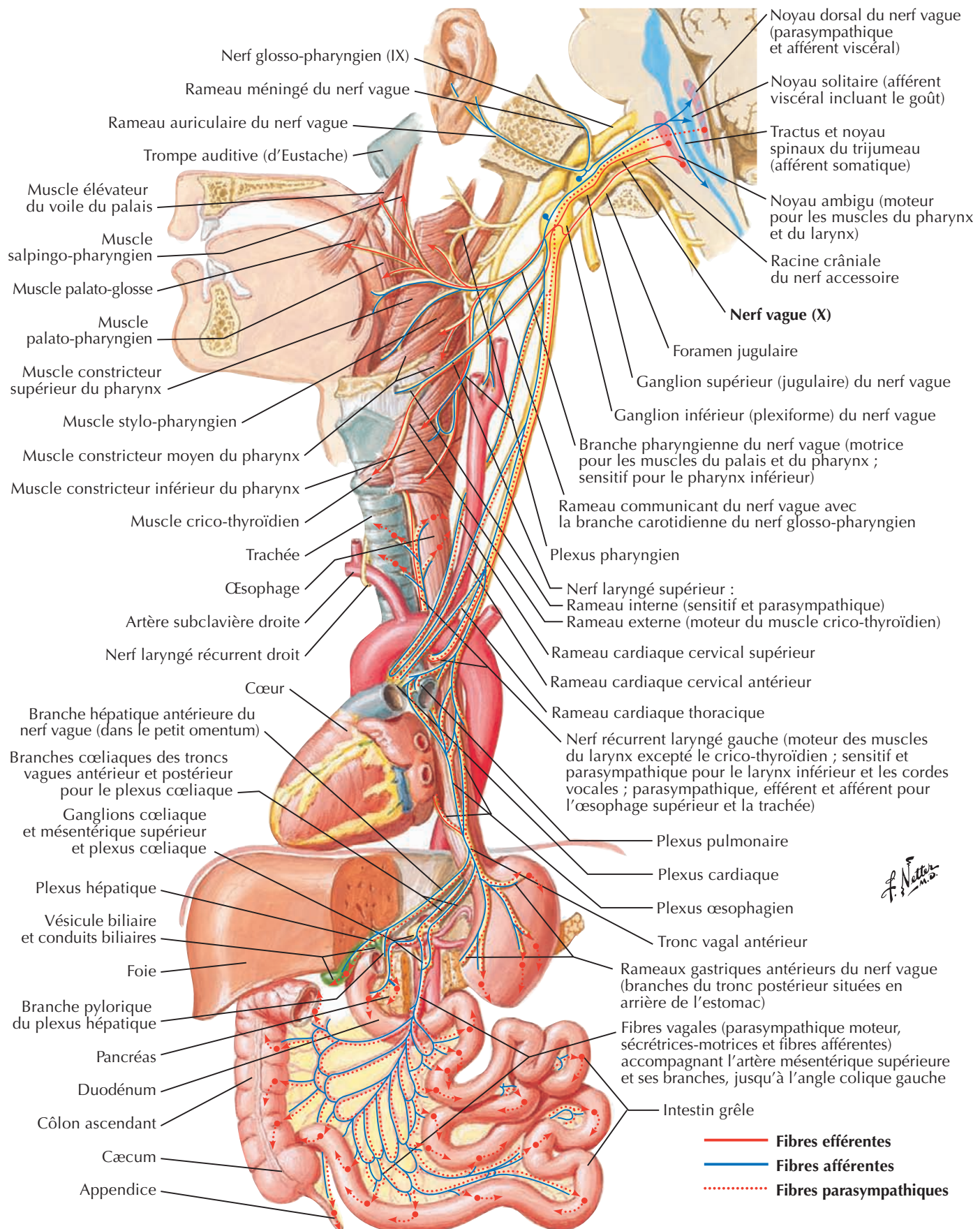

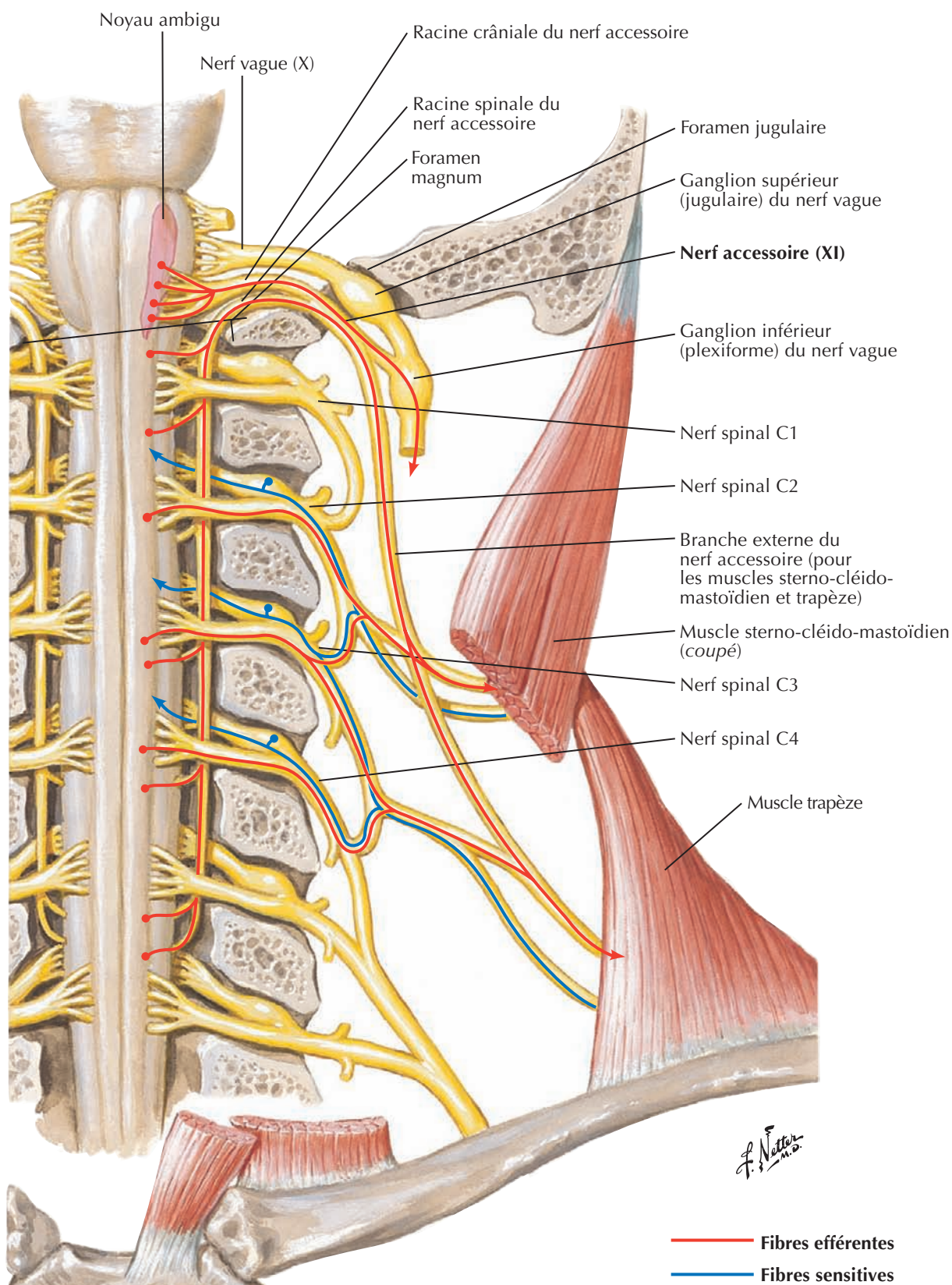

Nerf hypoglosse (XII) : schéma

Voir aussi **Planche 31**

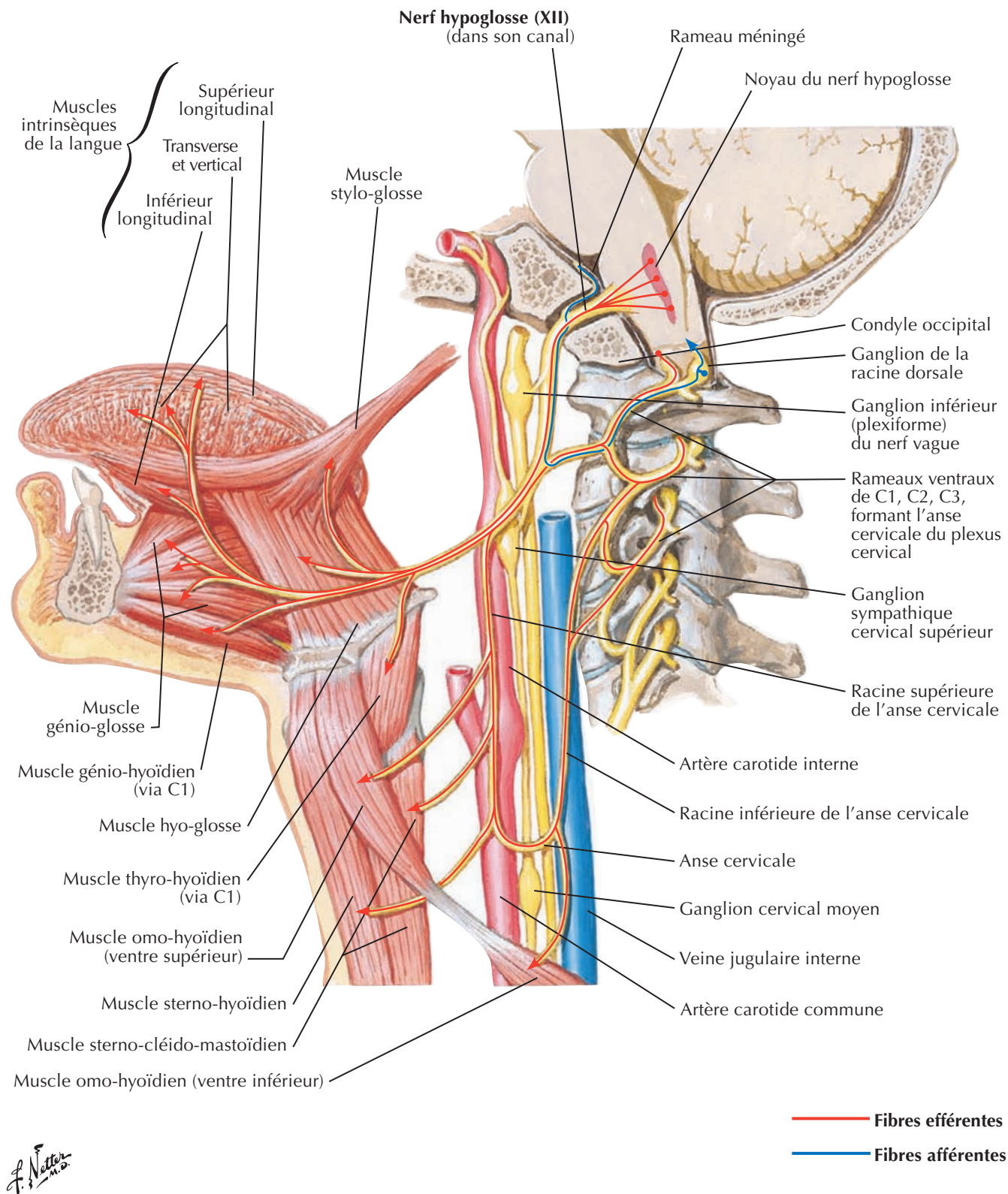

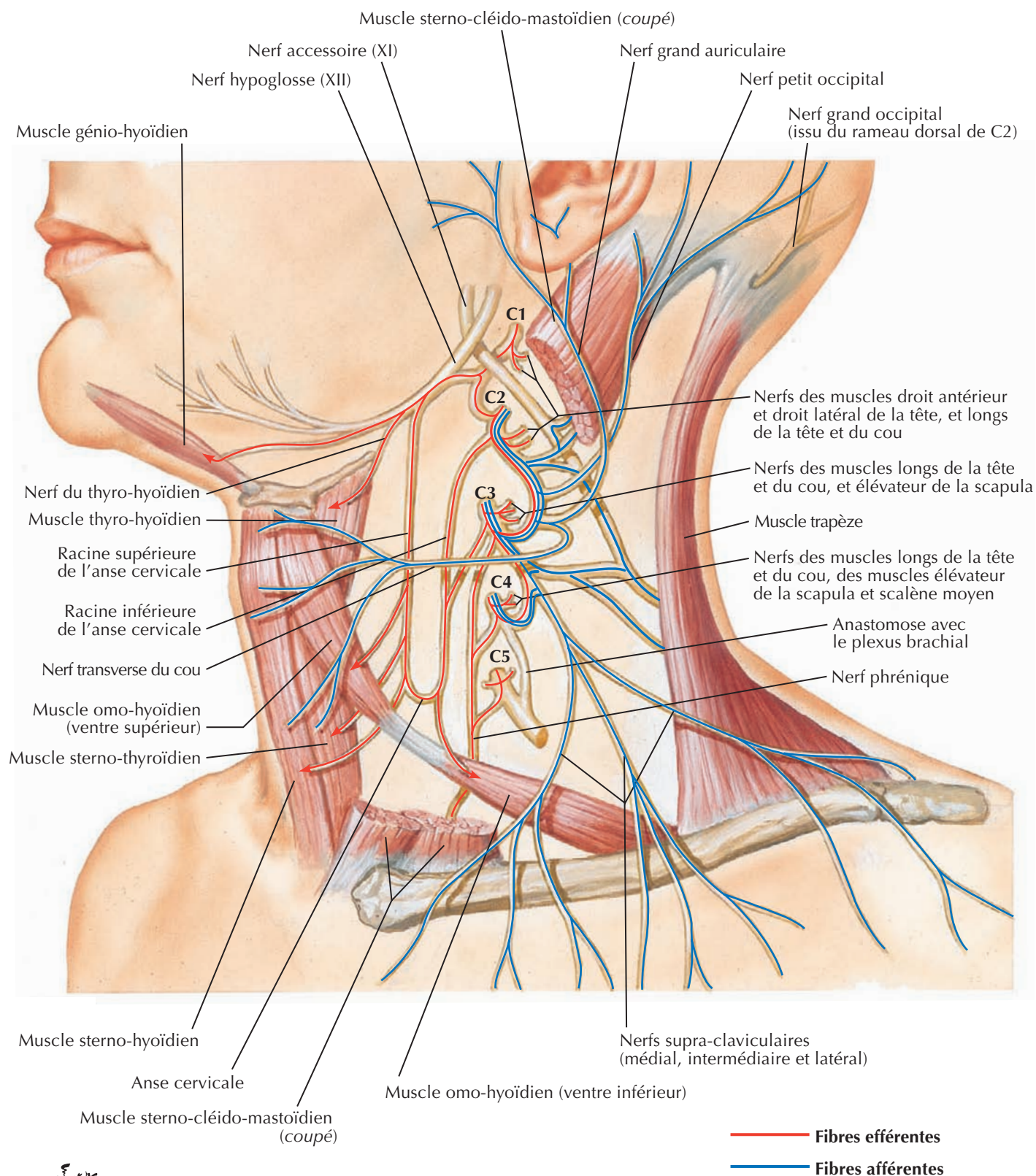

F. Netter
M.D.

Nerfs autonomes du cou

Voir aussi Planches 71, 124, 125, 203, 220, 234, 297

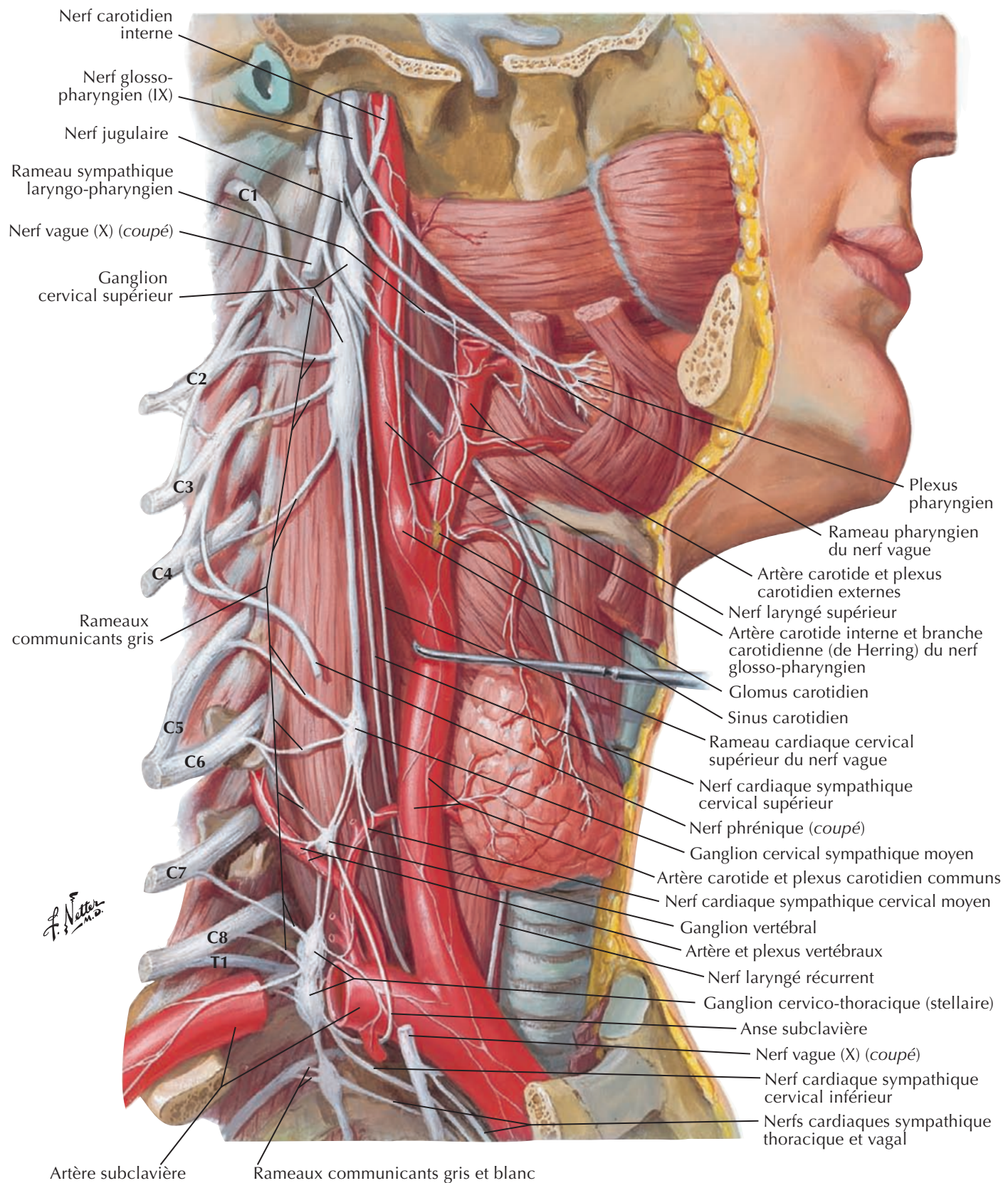

Voir aussi **Planches 43-45, 86, 120, 131-133**



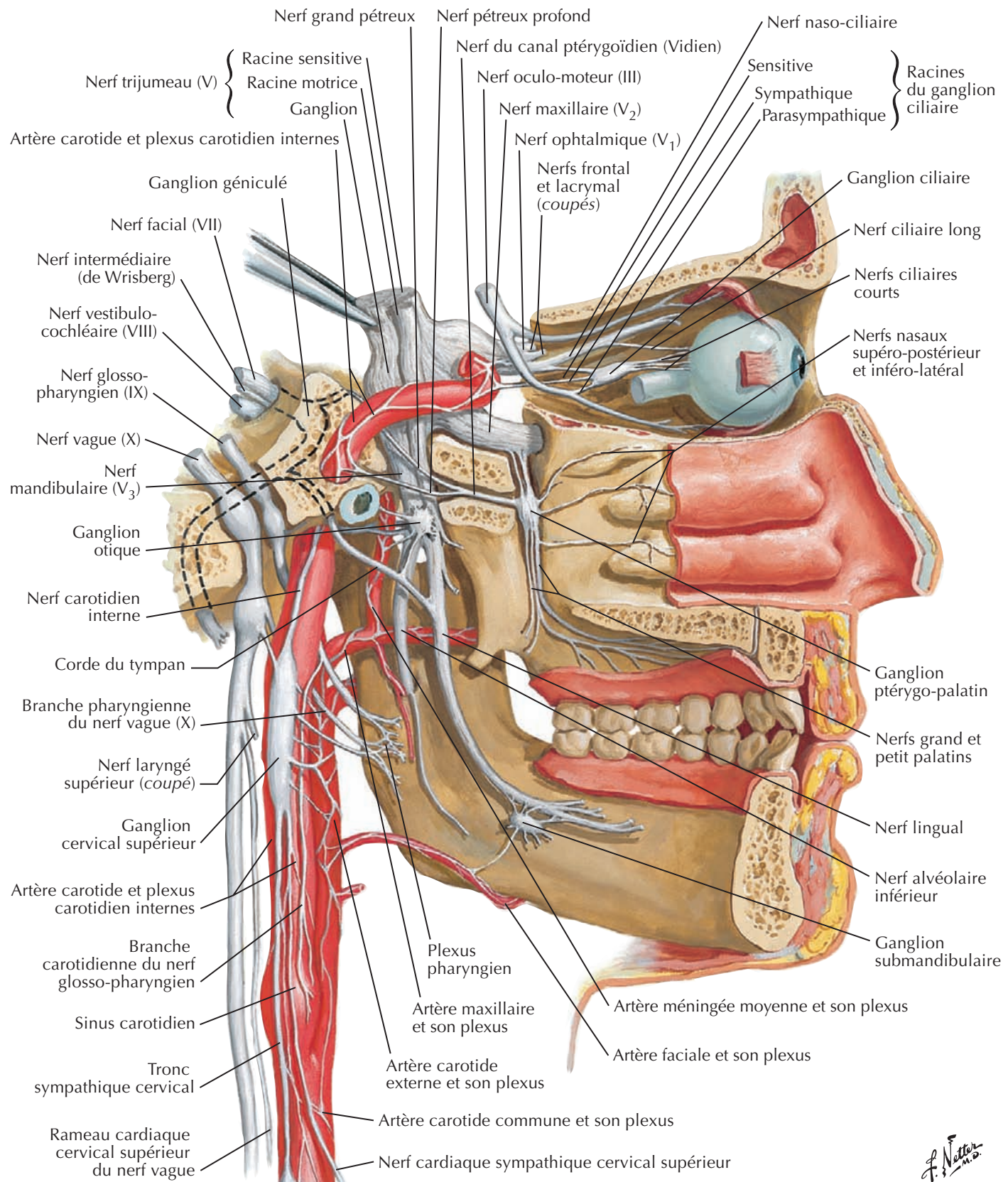

Ganglion ciliaire : schéma

Voir aussi Planches 43, 160, 161



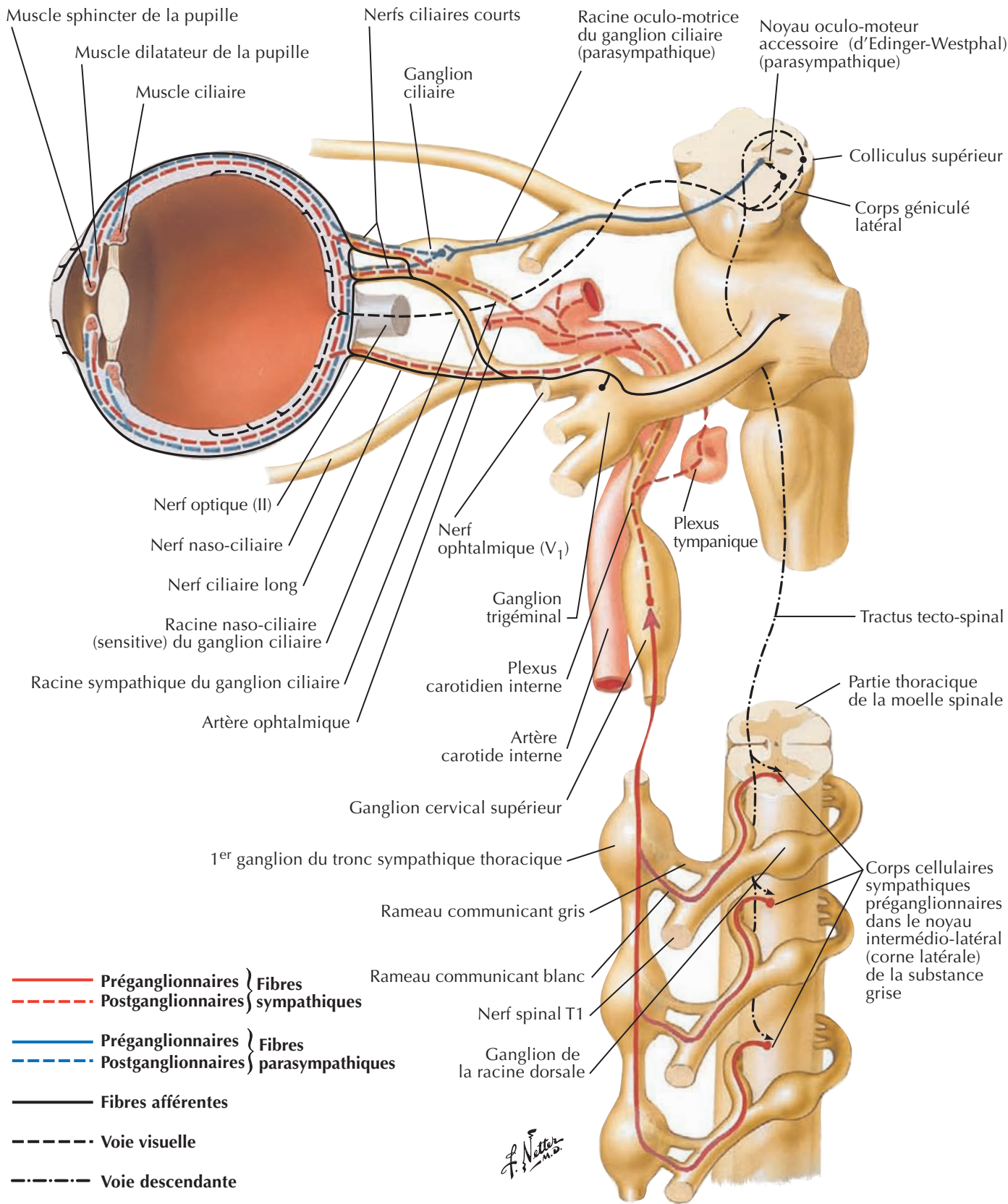

Ganglions ptérygo-palatin et submandibulaire : schéma

Voir aussi Planches 160, 161

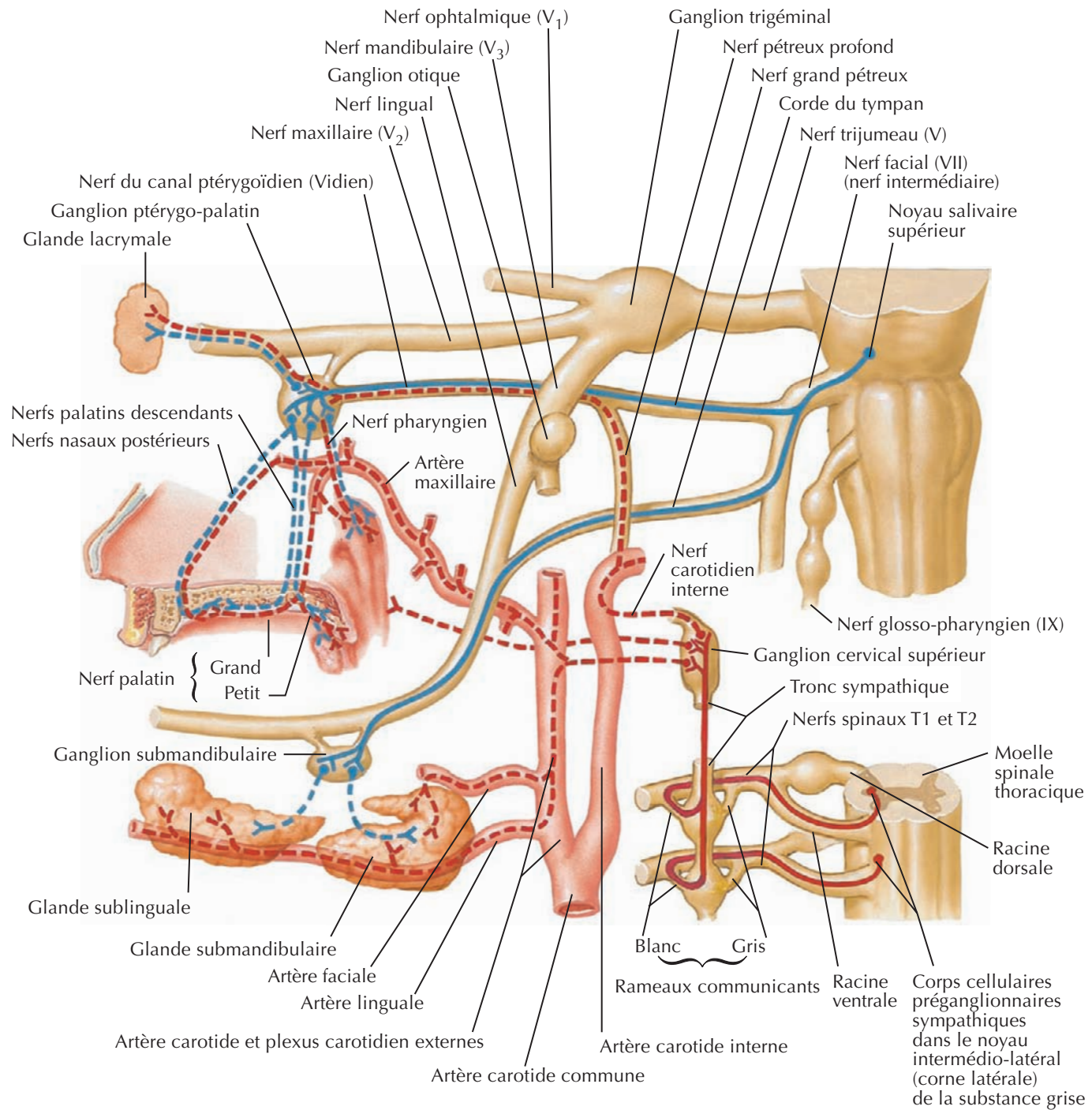

F. Netter M.D.

- Fibres préganglionnaires sympathiques
- Fibres postganglionnaires sympathiques
- Fibres préganglionnaires parasympathiques
- Fibres postganglionnaires parasympathiques

Ganglion otique : schéma

Voir aussi **Planches 160, 161**



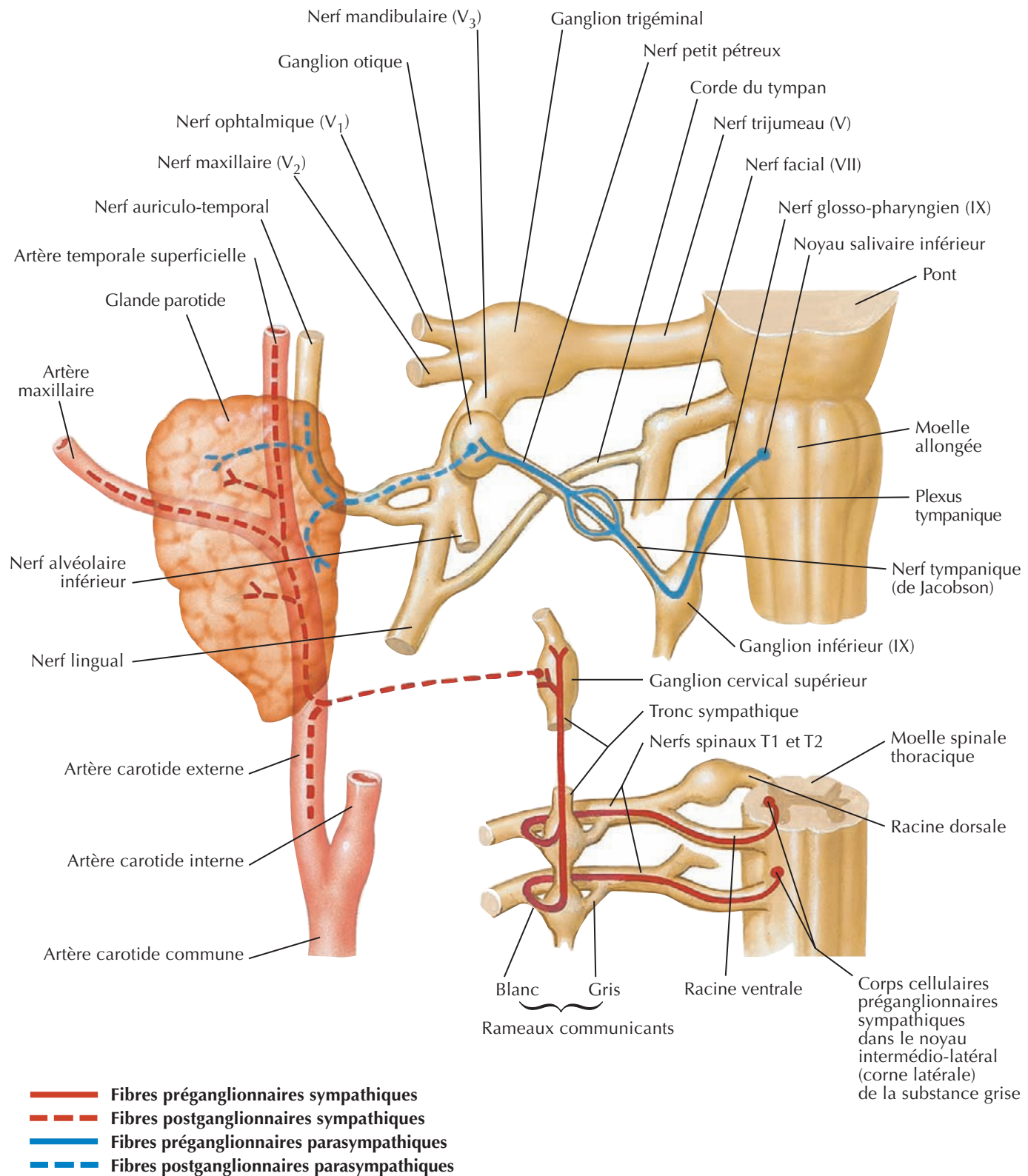

F. Netter M.D.

Voir aussi Planches 45, 94, 122, 124, 125



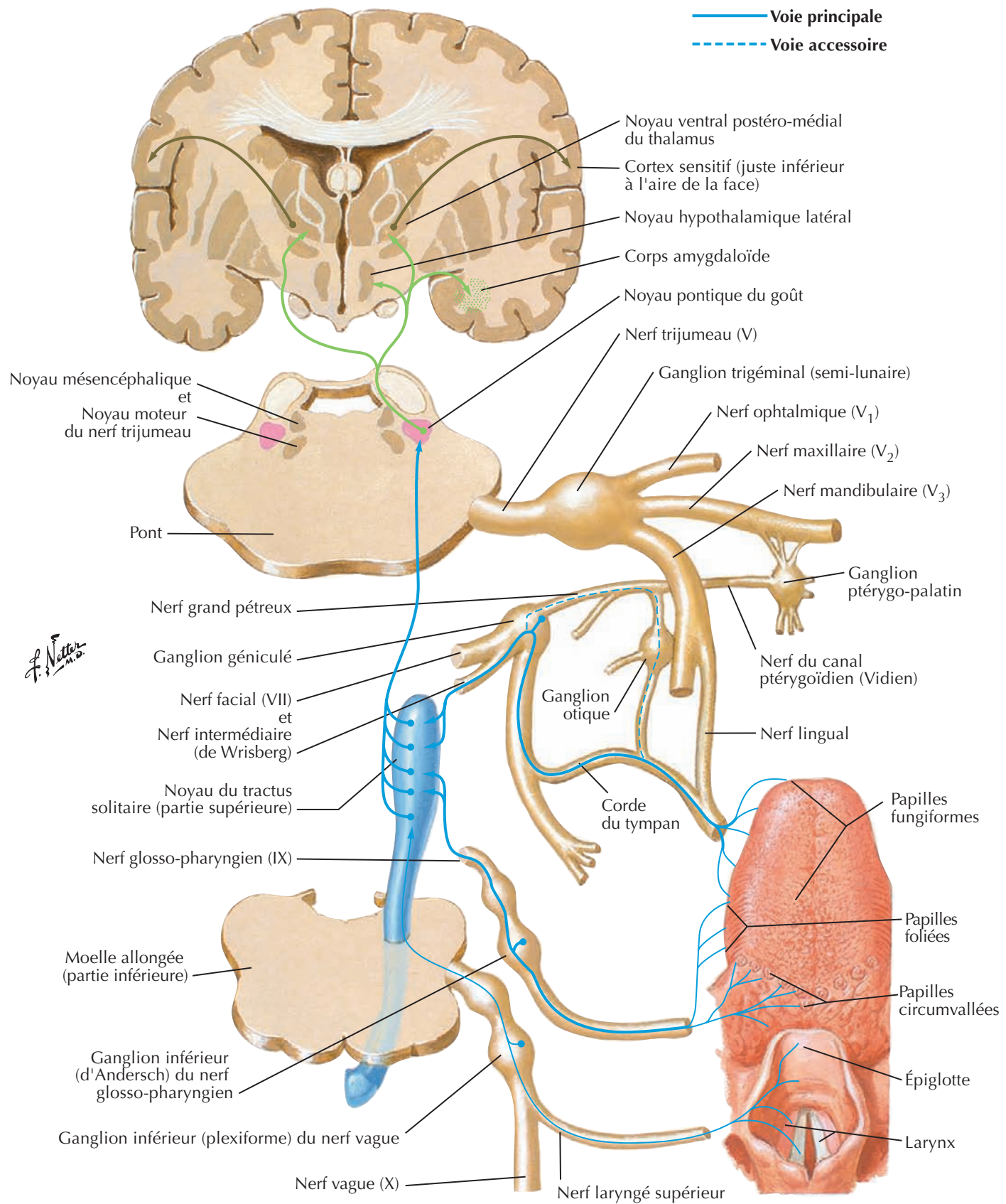

Artères destinées au cerveau et aux méninges

Voir aussi **Planche 33**





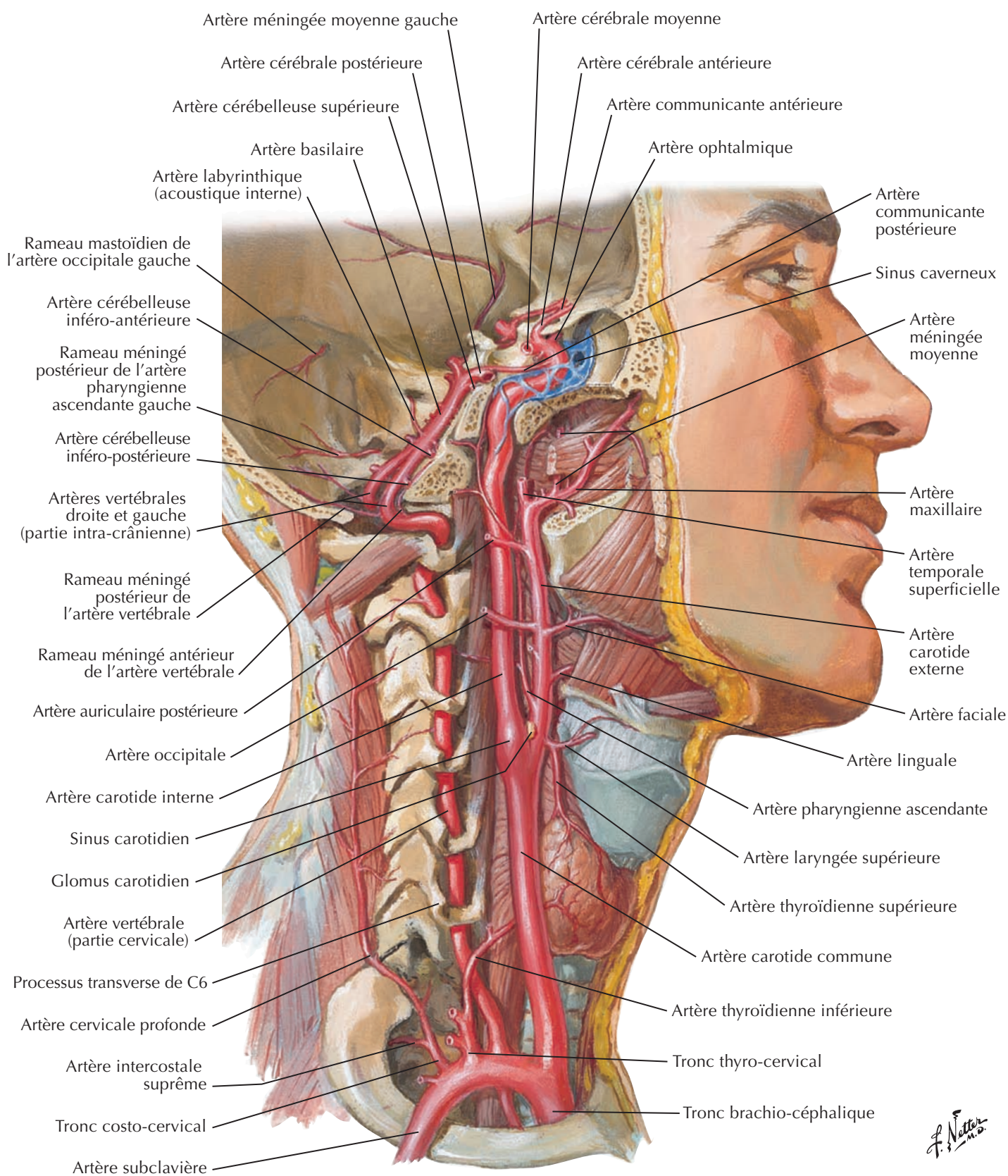

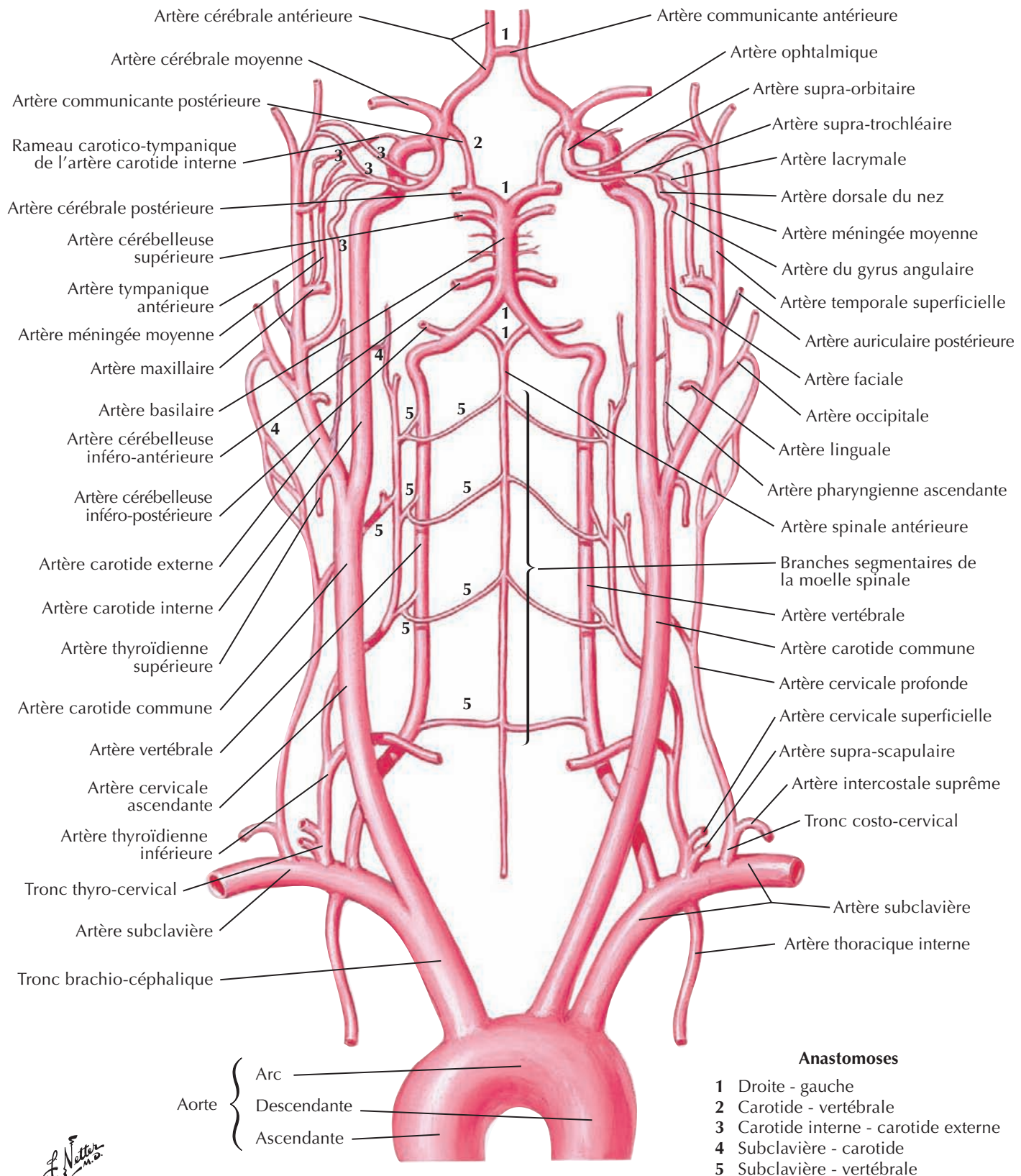

Artères de l'encéphale : vues inférieures



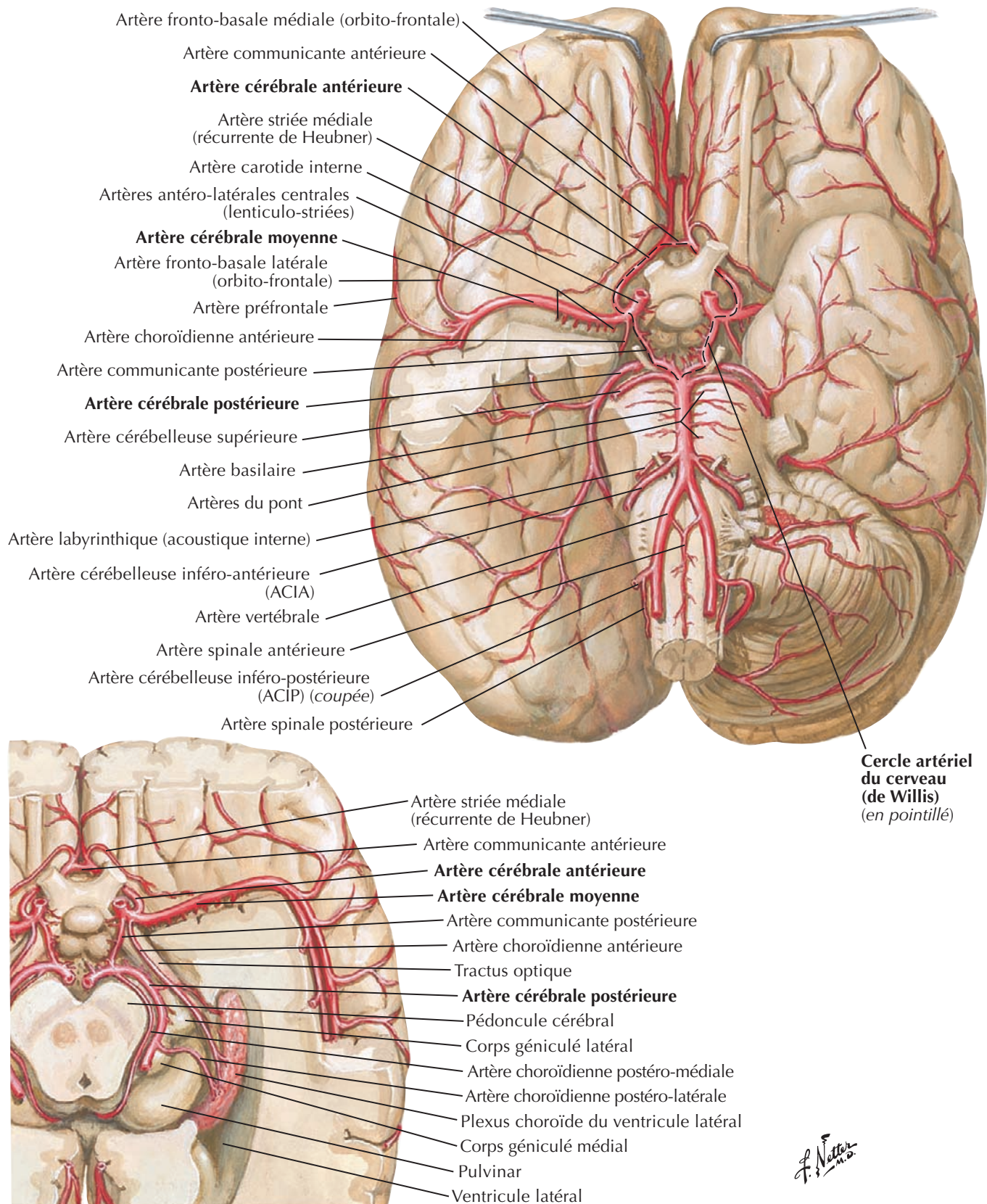

Cercle artériel du cerveau (de Willis)

Pour les artères hypophysaires, voir **Planche 146**

Vaisseaux isolés : vue inférieure



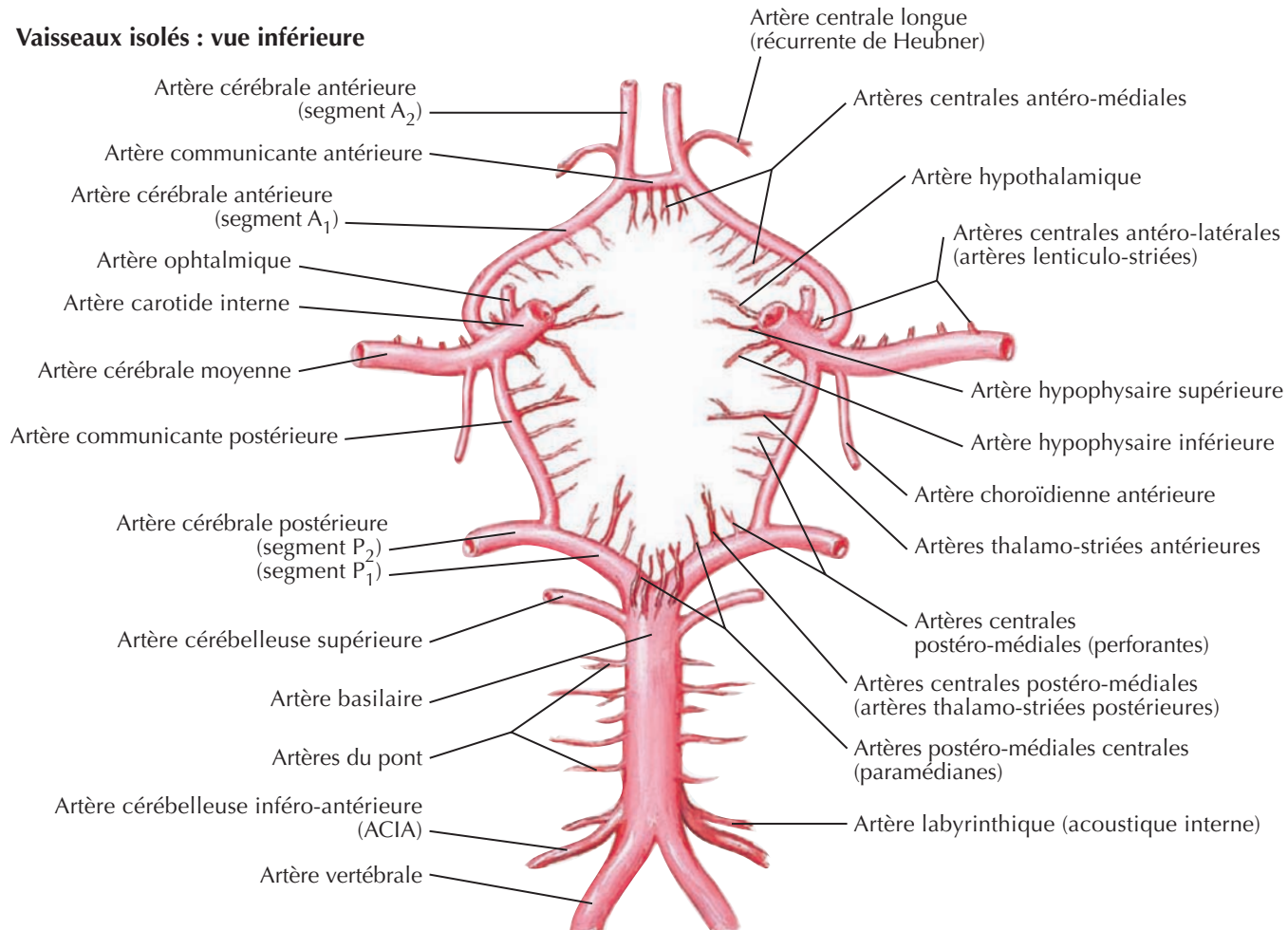

Vaisseaux *in situ* : vue inférieure



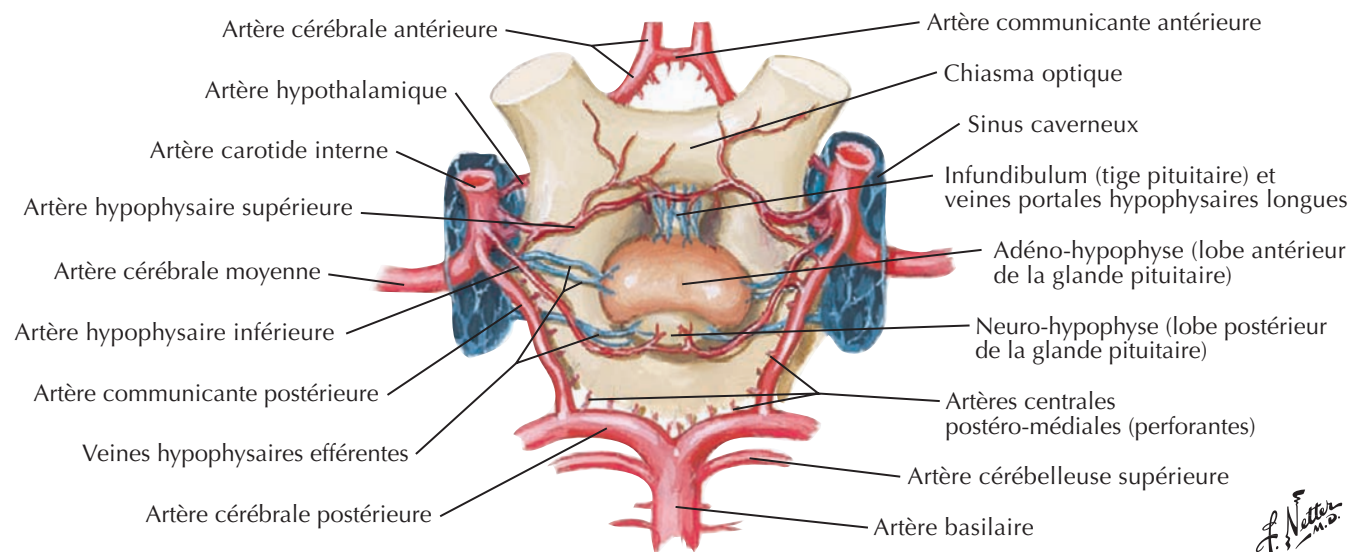

Artères de l'encéphale : vue frontale et coupe

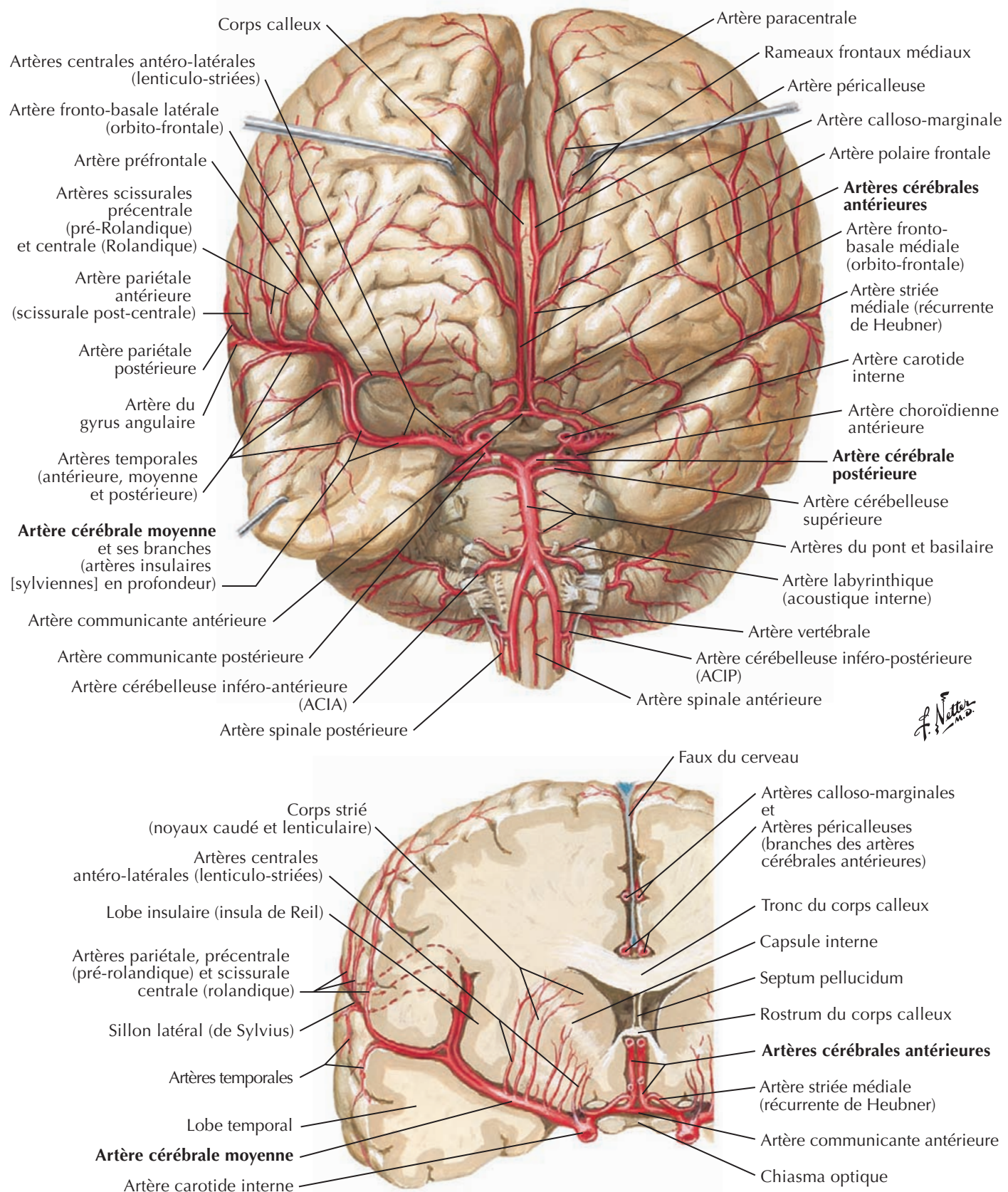

Artères du cerveau : vues latérale et médiale



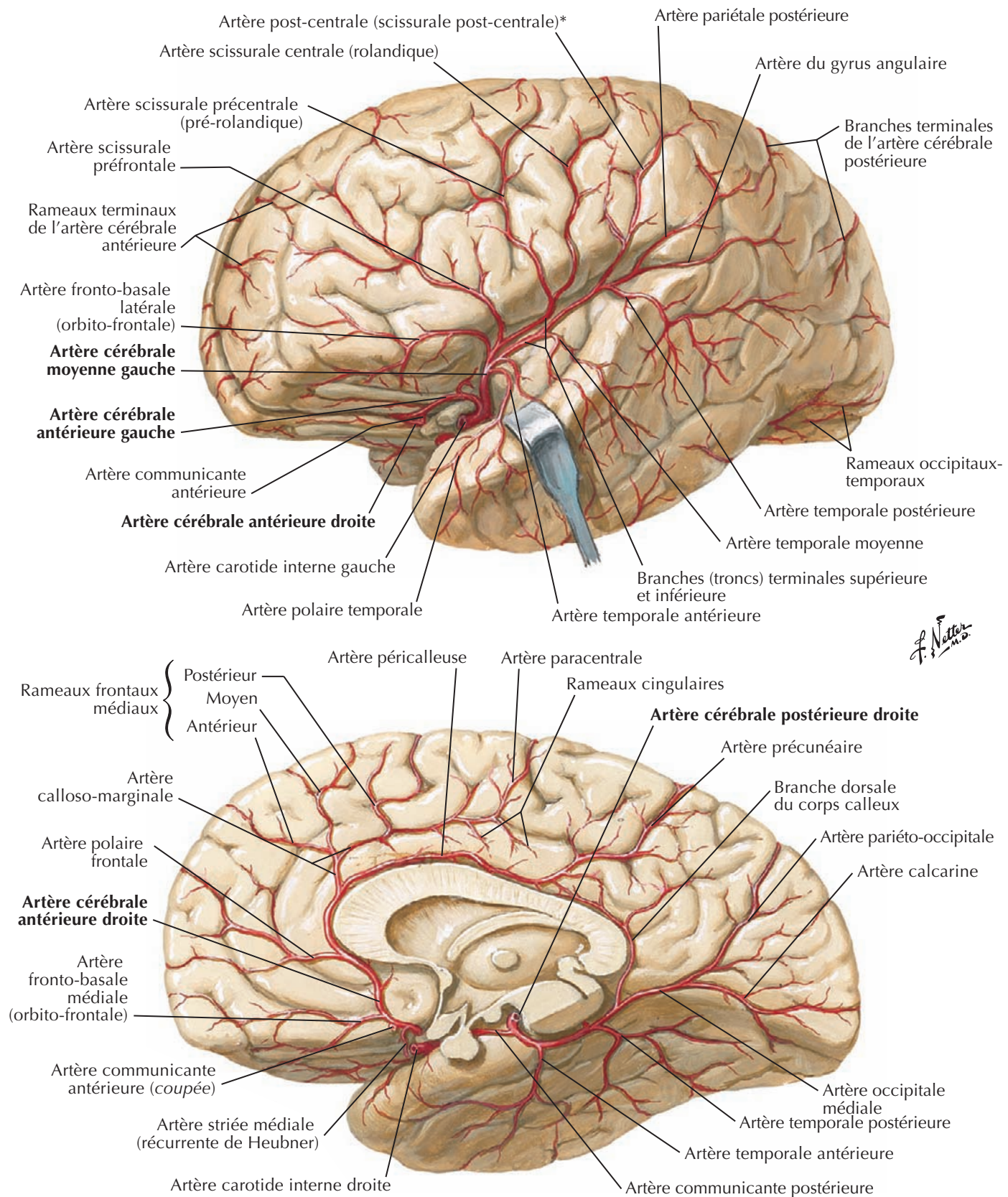

***Note :** il peut arriver que l'artère pariétale antérieure (scissurale post-centrale) se divise en artères scissurales post-centrale et pariétale antérieure

Artères de la fosse crânienne postérieure



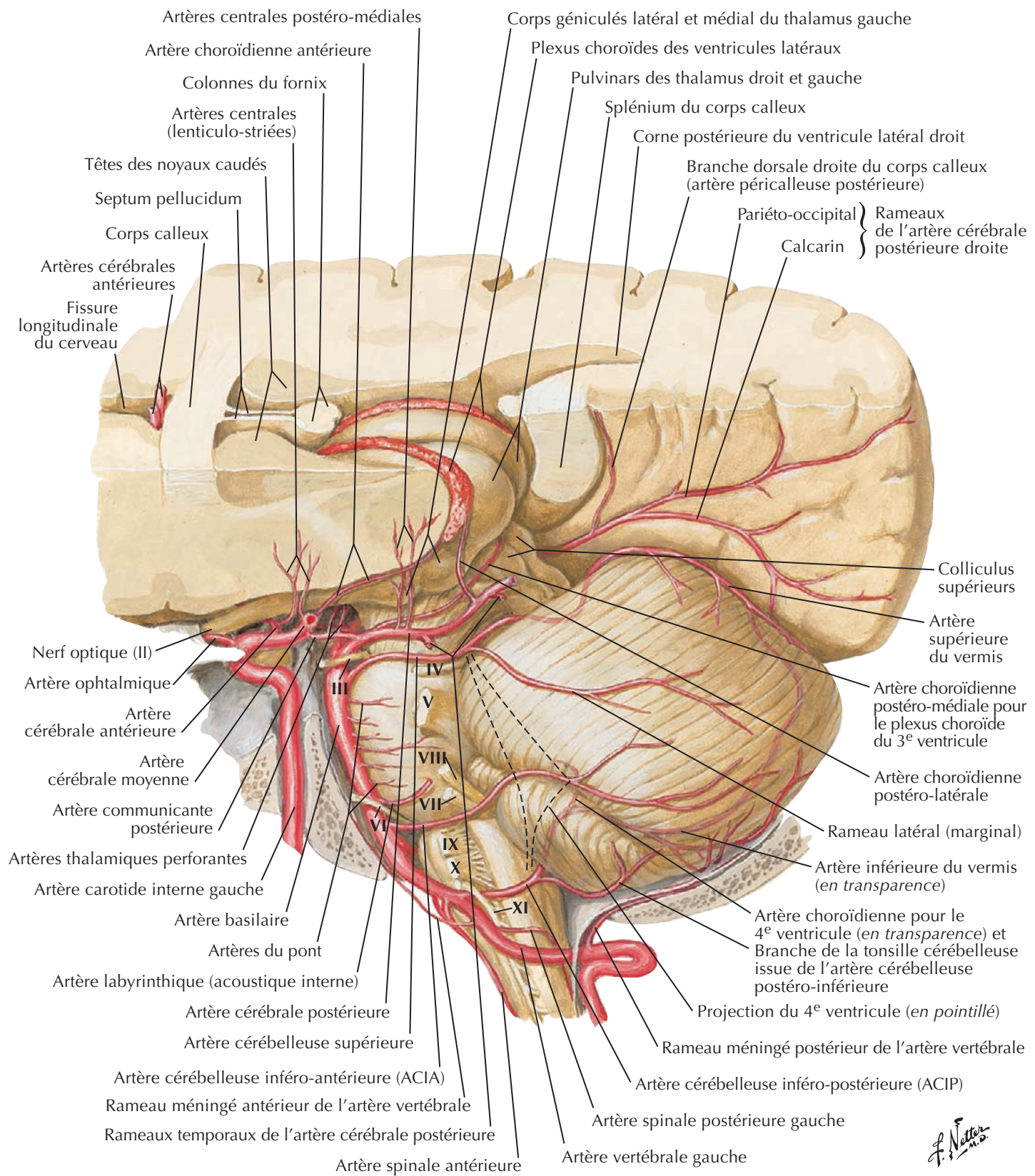

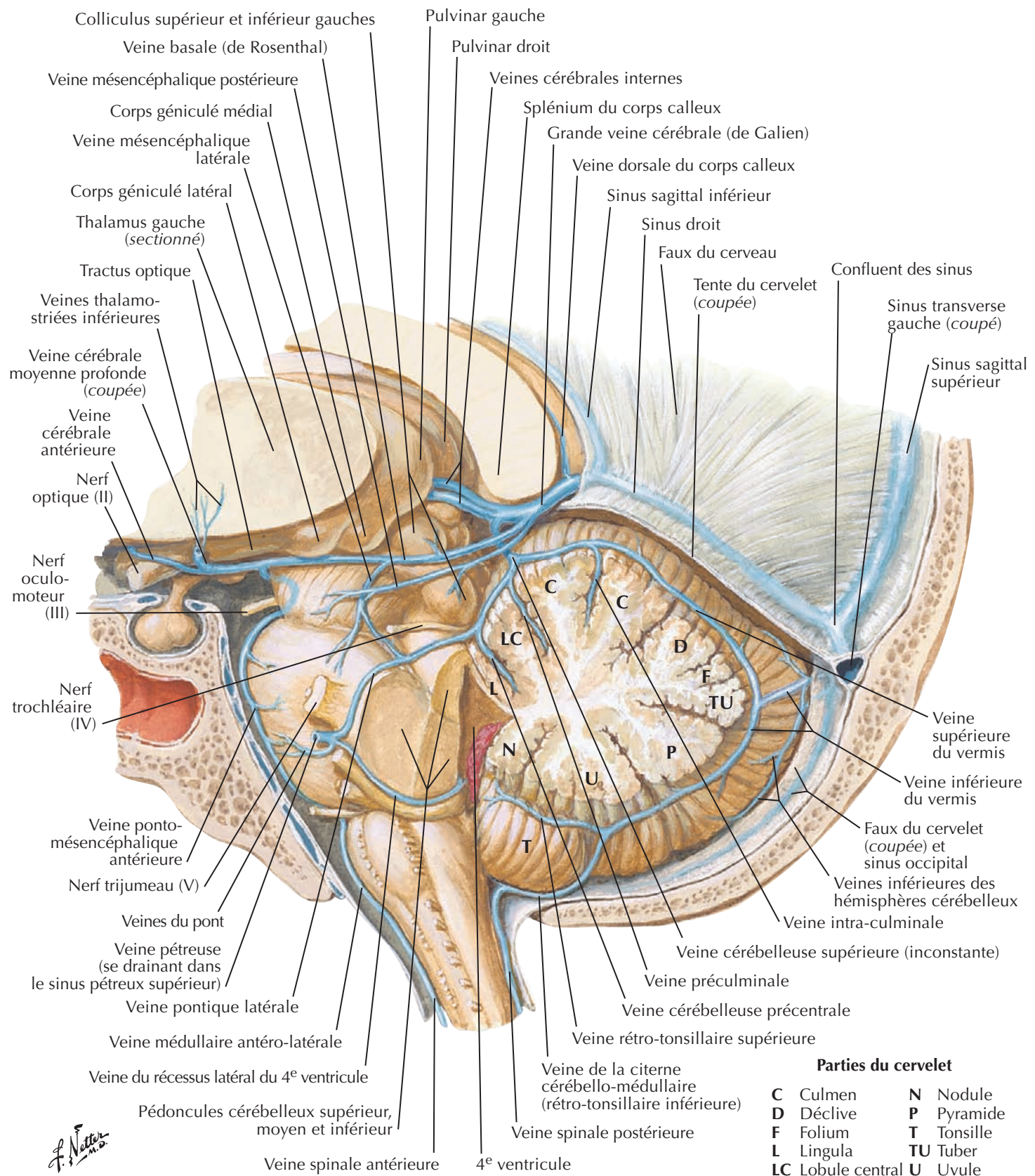

Veines profondes du cerveau

Pour les veines superficielles du cerveau, voir **Planche 101**



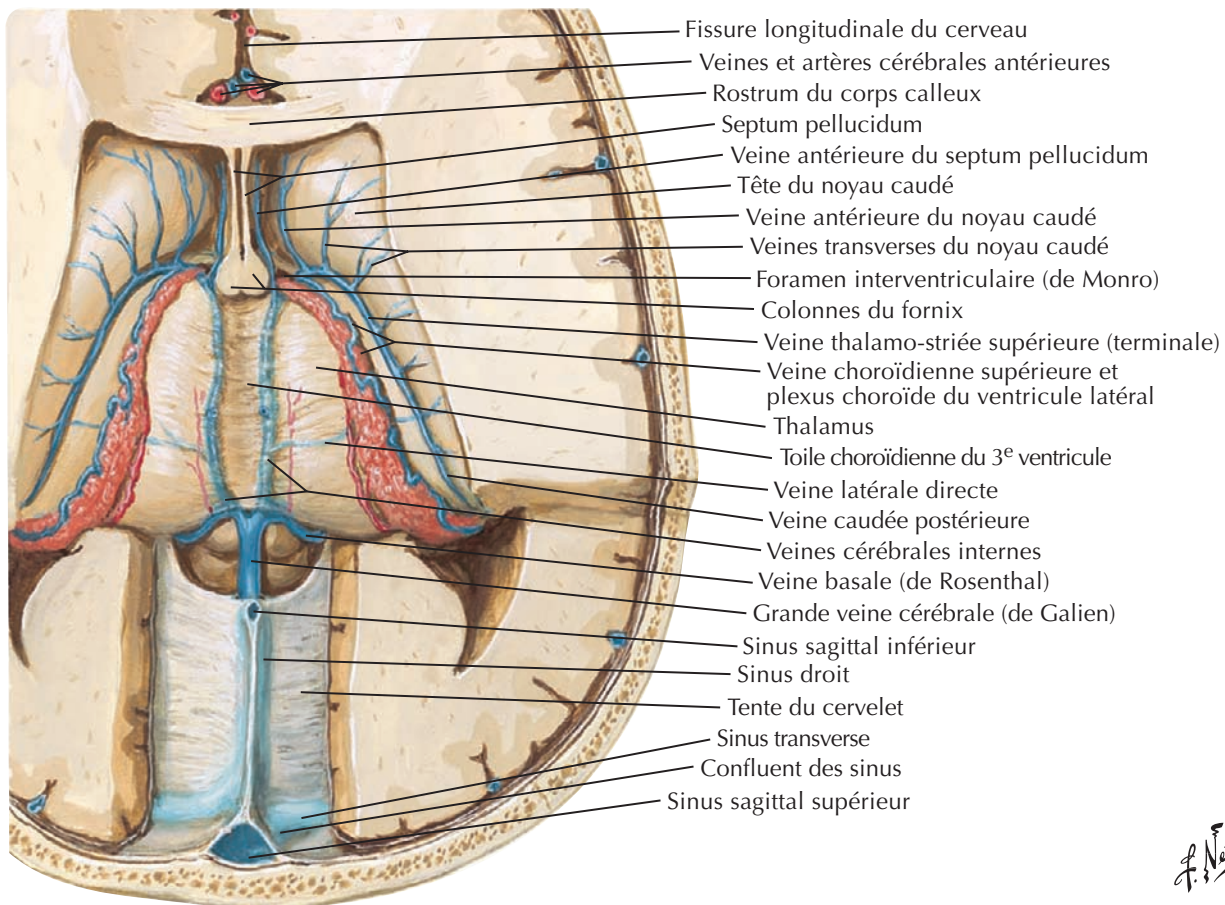

Dissection : vue supérieure

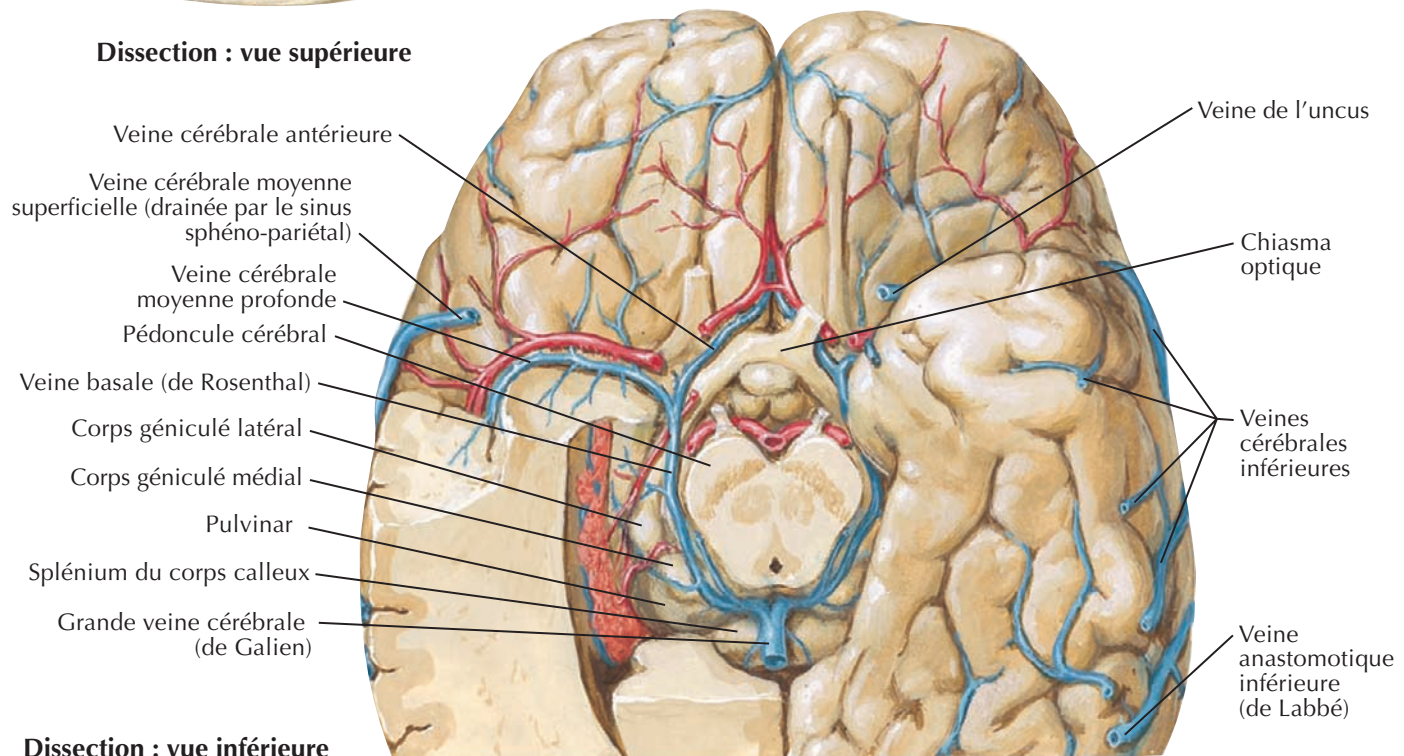

Dissection : vue inférieure



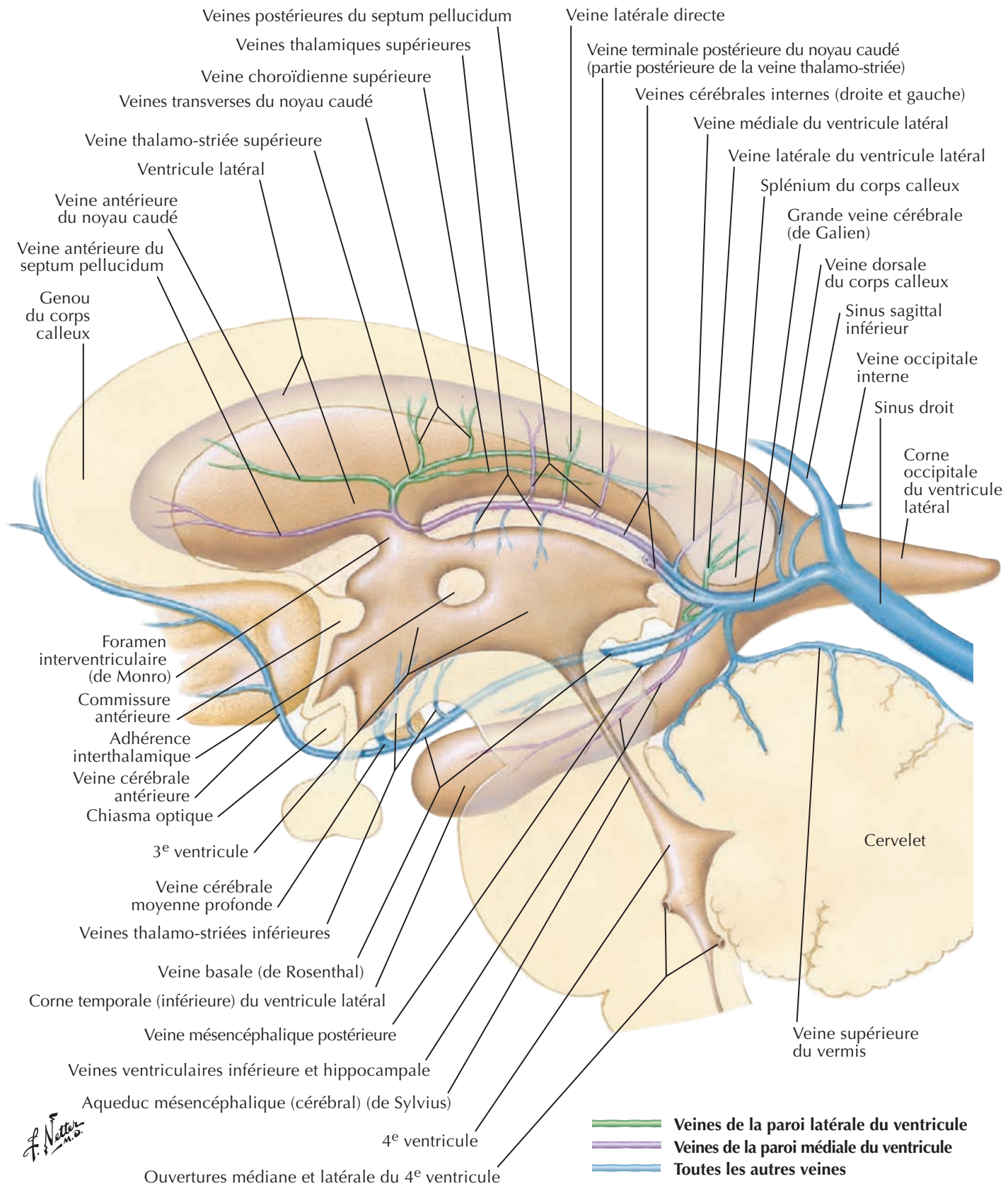

Hypothalamus et hypophyse

Voir aussi **Planches 105, 106**

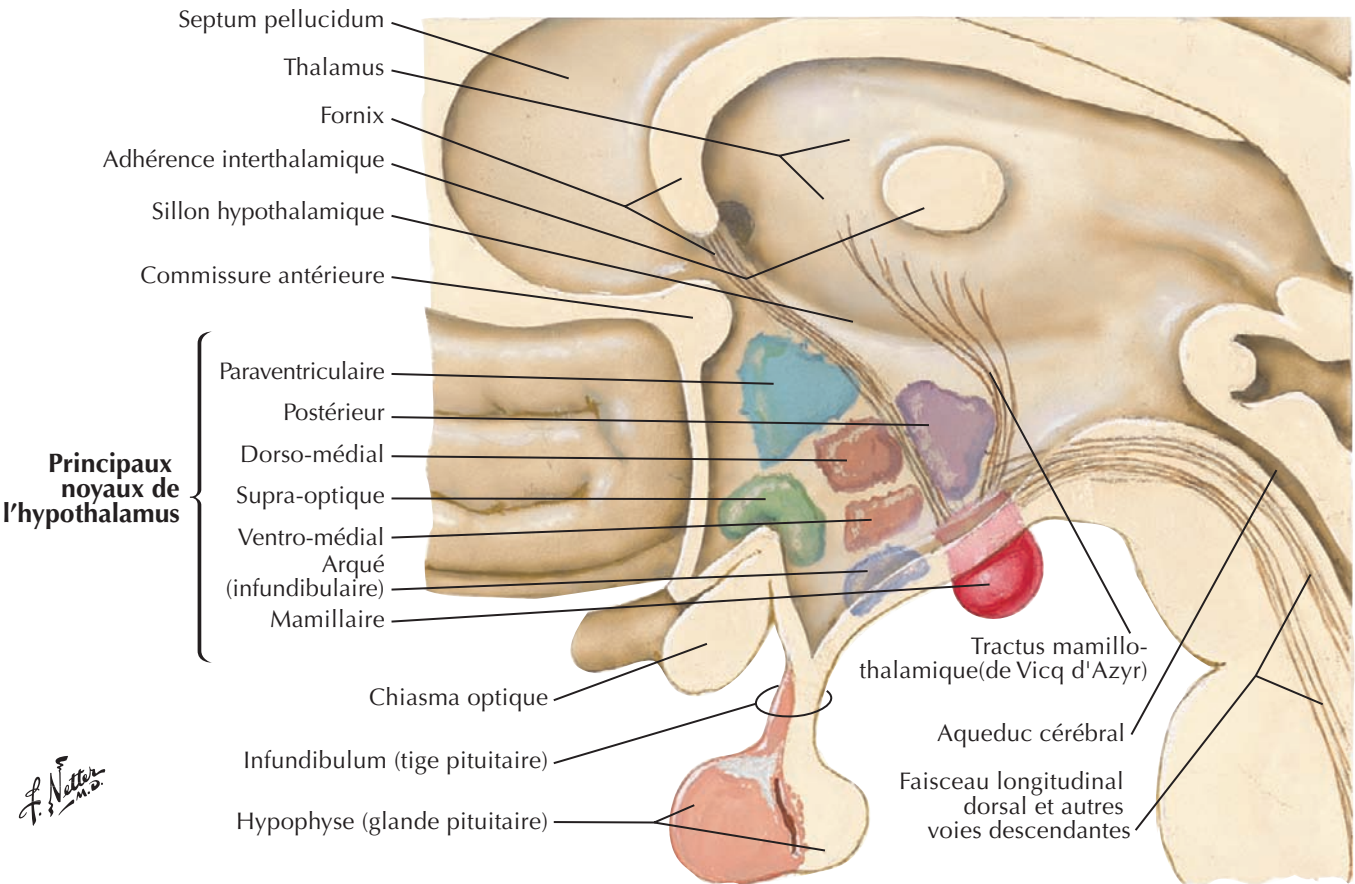

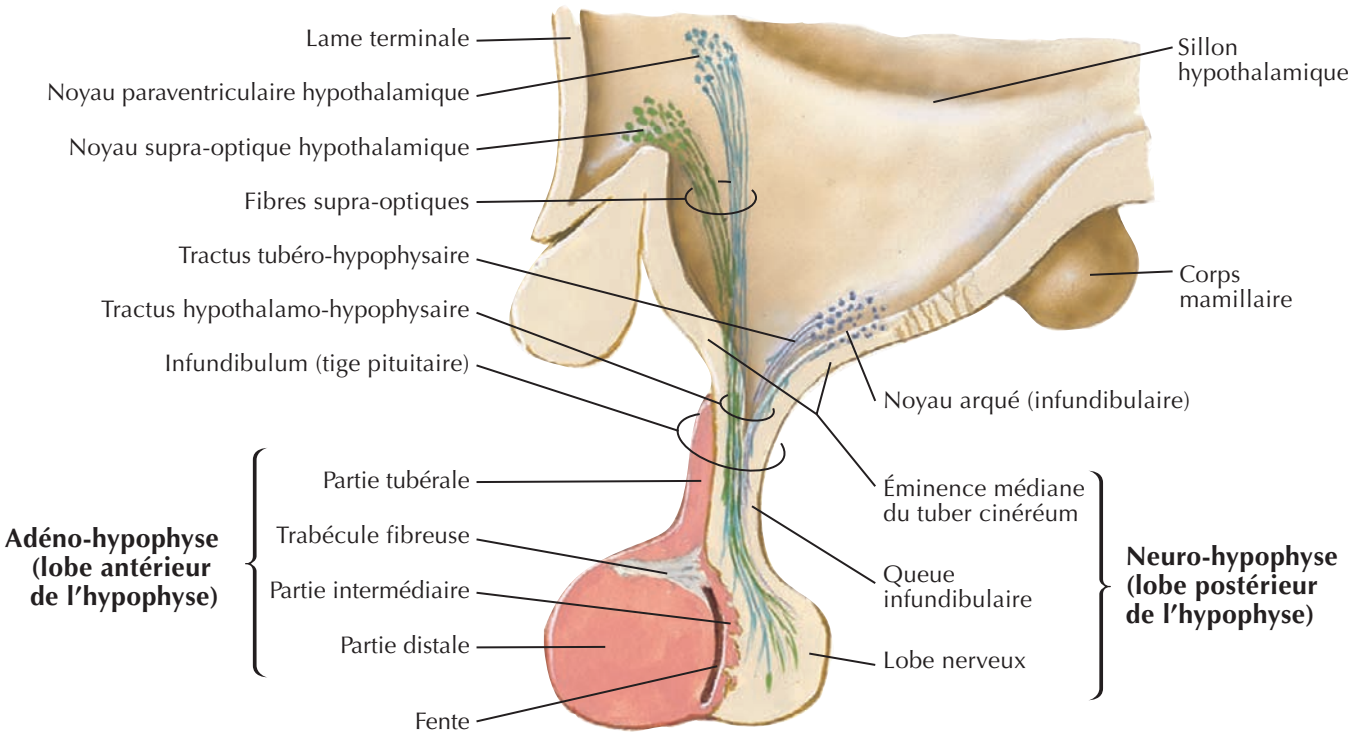

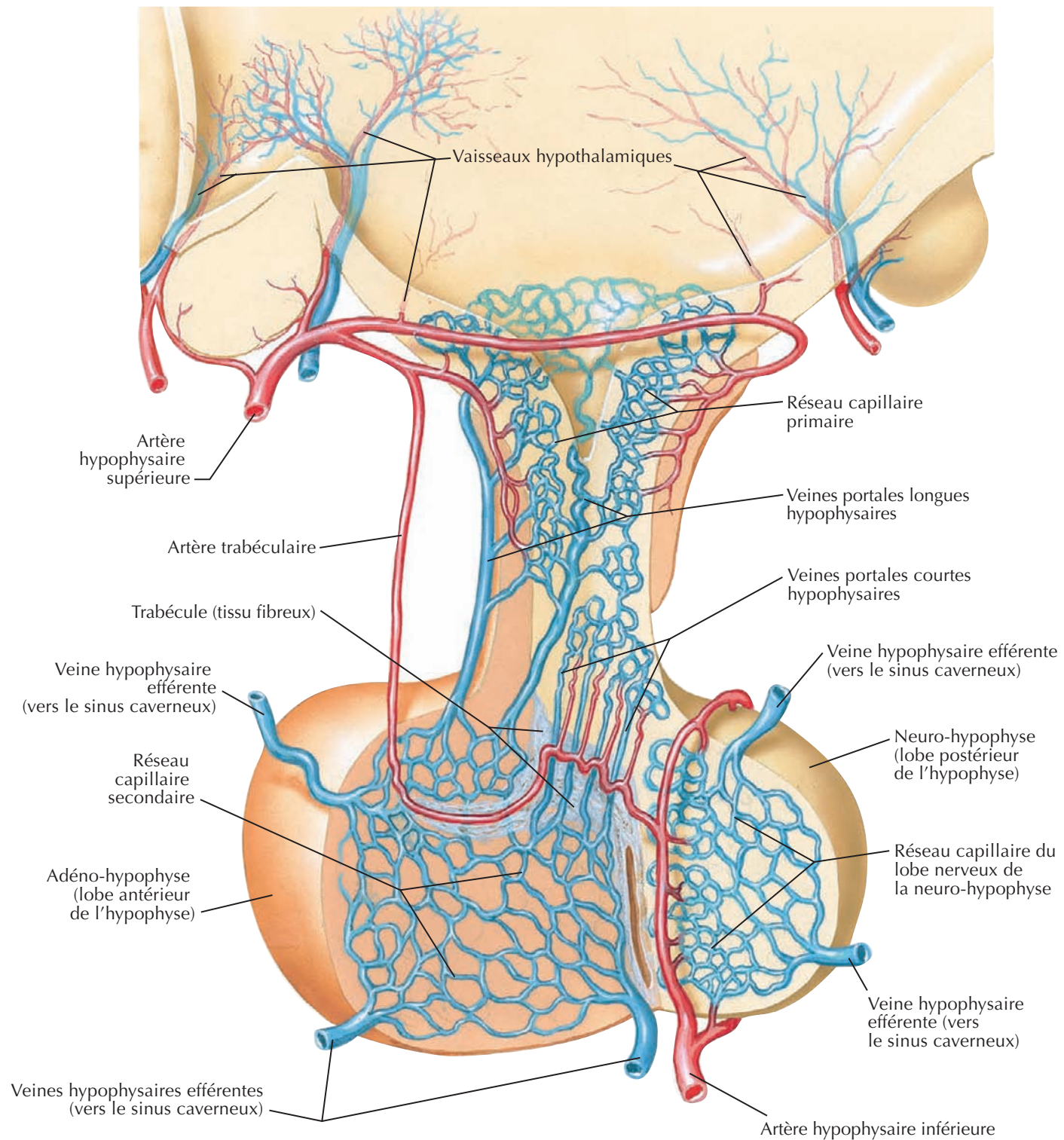

F. Netter M.D.

Imagerie crânienne (phlébo-IRM et artério-IRM)







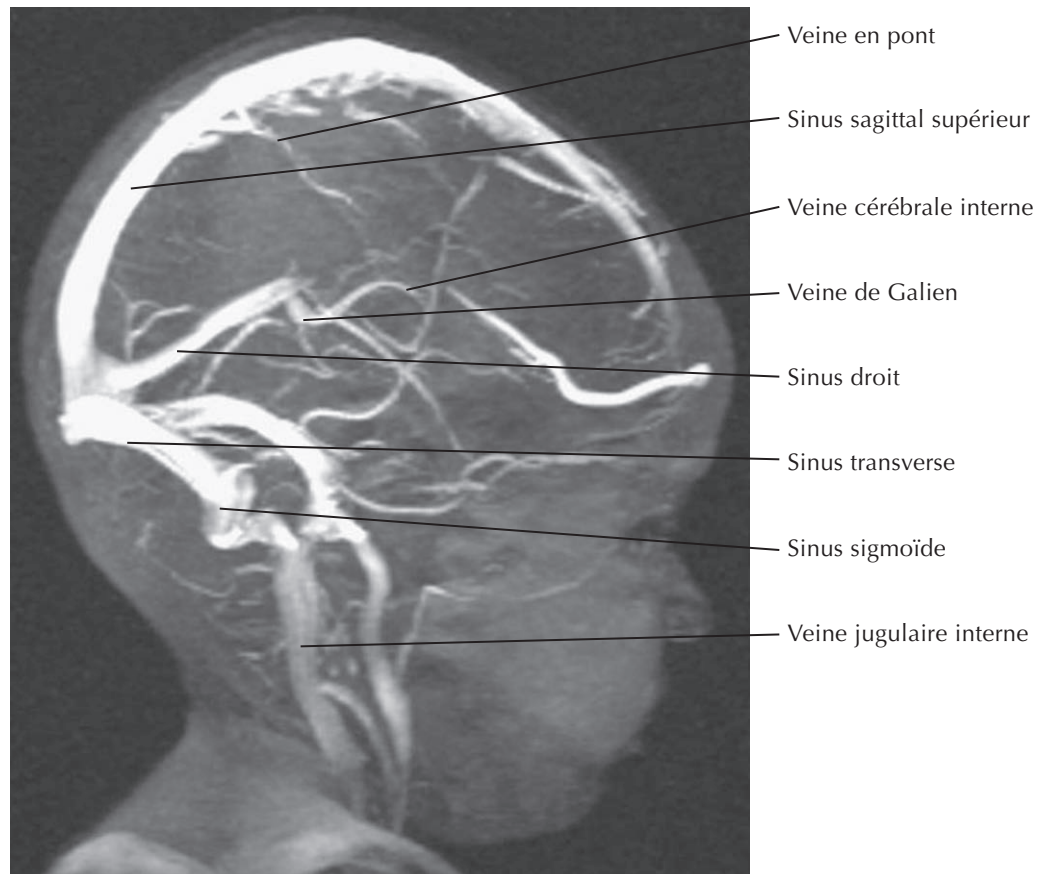

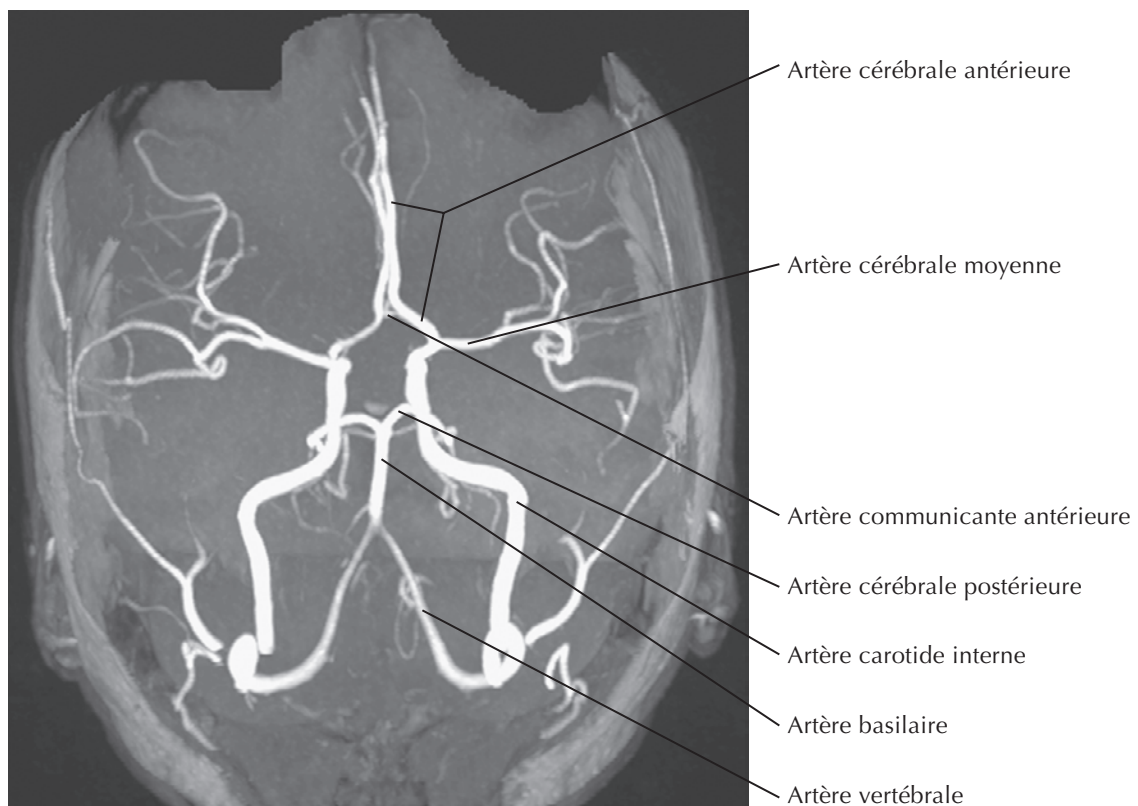

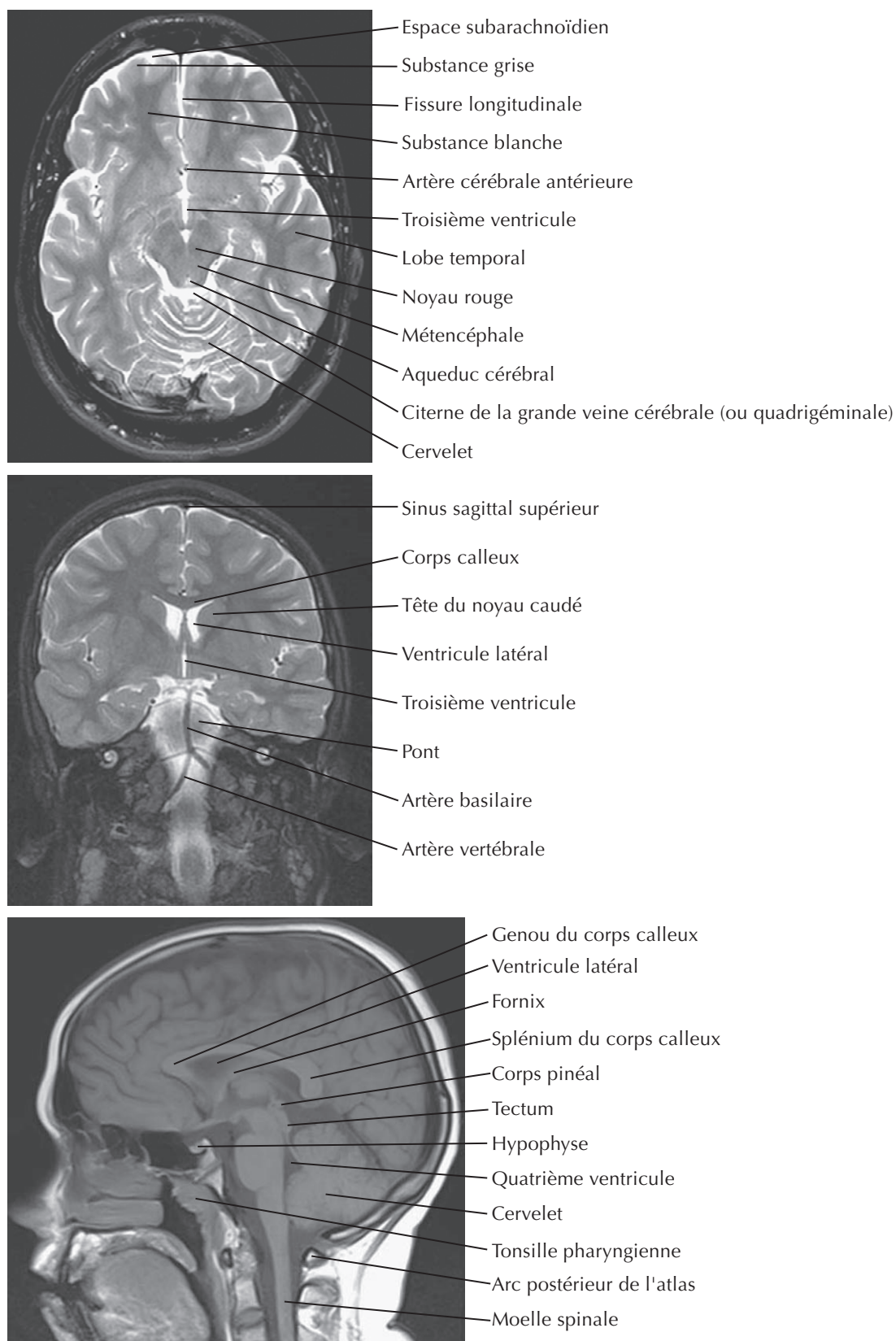

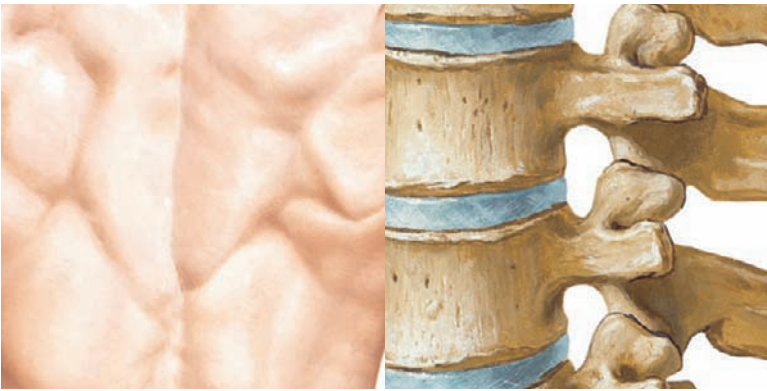

Section 2 DOS ET MOELLE SPINALE

Anatomie de surface

Planche 149

149 Dos

Os et ligaments

Planches 150-156

- 150 Colonne vertébrale
- 151 Vertèbres thoraciques
- 152 Vertèbres lombales
- 153 Vertèbres lombales : radiographies
- 154 Sacrum et coccyx
- 155 Ligaments vertébraux : région lombo-sacrée
- 156 Ligaments vertébraux : région lombale

Moelle spinale

Planches 157-167

- 157 Moelle spinale *in situ*
- 158 Rapports vertébraux des racines des nerfs spinaux
- 159 Dermatomes
- 160 Système nerveux sympathique : schéma
- 161 Système nerveux parasympathique : schéma
- 162 Méninges et racines nerveuses spinales
- 163 Origine du nerf spinal : coupes transversales
- 164 Artères de la moelle spinale : schéma
- 165 Artères de la moelle spinale : distribution intrinsèque
- 166 Veines de la moelle spinale et de la colonne vertébrale
- 167 Veines de la colonne vertébrale : veines vertébrales

Muscles et nerfs**Planches 168-172**

- 168** Muscles du dos : couches superficielles
- 169** Muscles du dos : couches intermédiaires
- 170** Muscles du dos : couches profondes
- 171** Nerfs du dos
- 172** Triangle suboccipital

Coupes transversales**Planches 173-174**

- 173** Région lombale postérieure : coupe transversale (vue supérieure)
- 174** Nerf spinal thoracique type



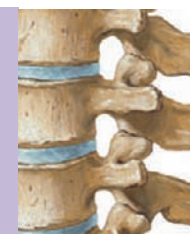

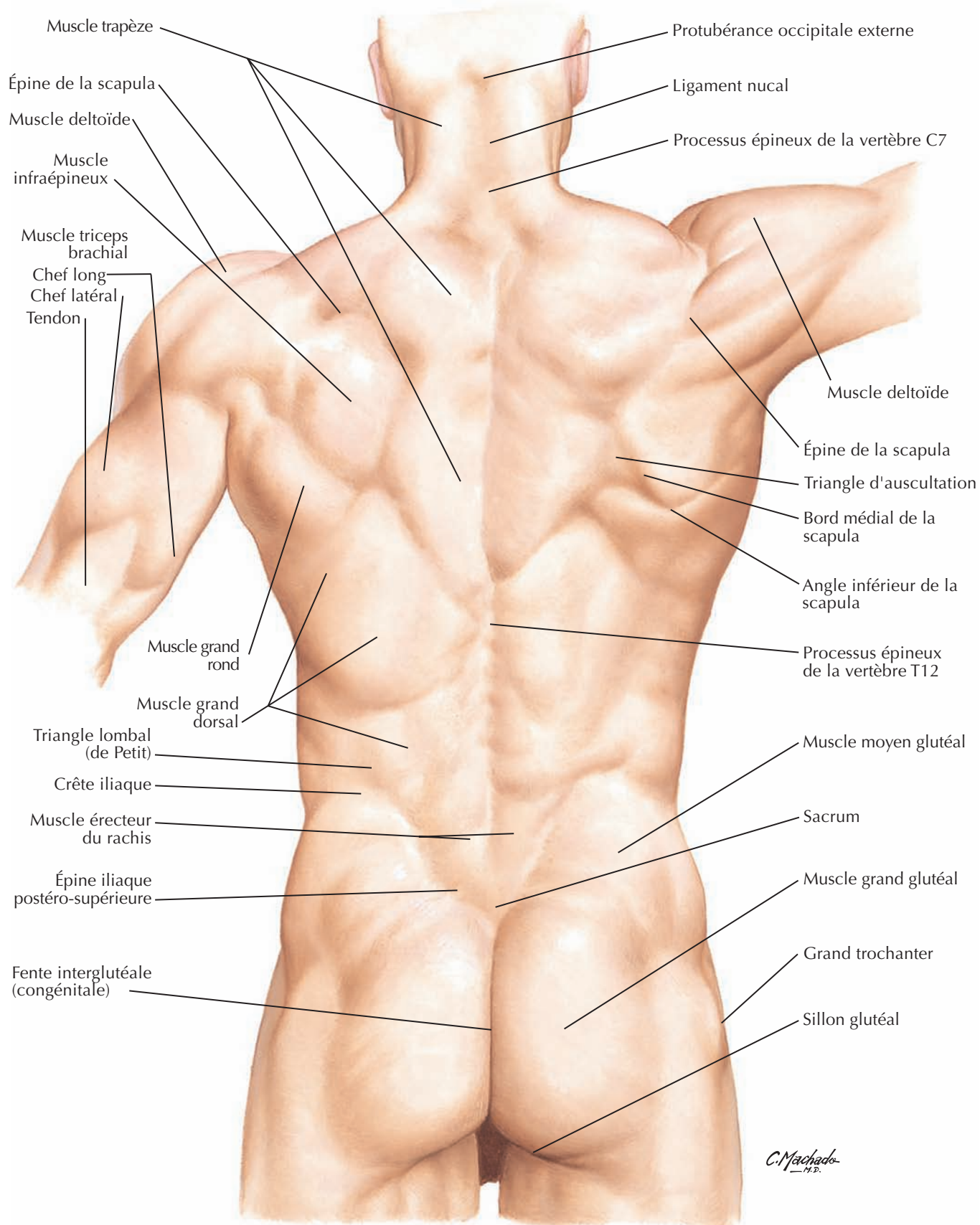

C. Machado
—P.B.

Voir aussi Planches 15, 19, 20, 151, 152, 153, 154, 179, 241



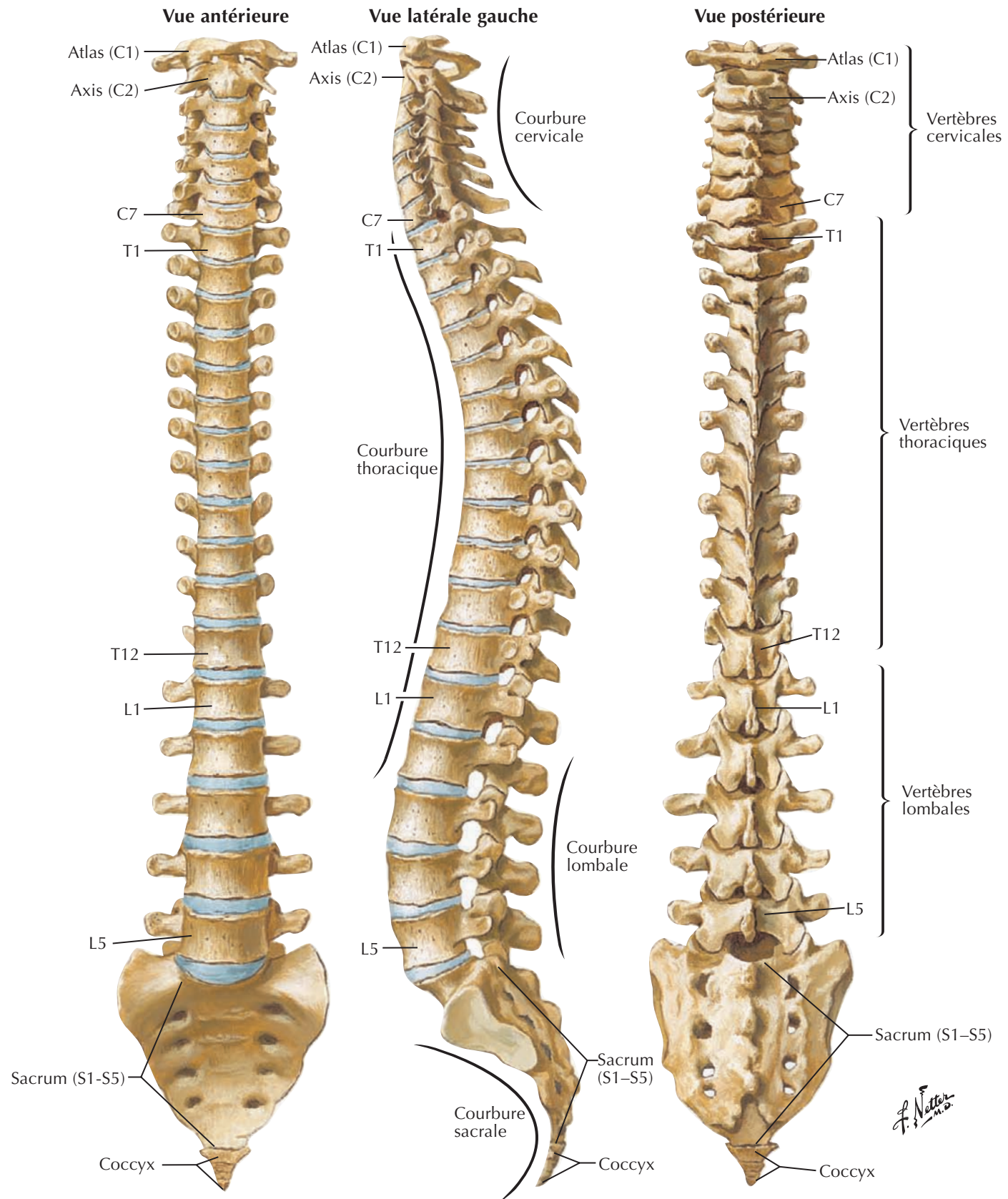

Vertèbres thoraciques



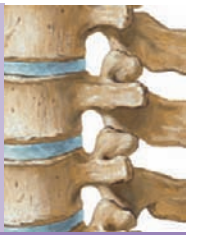

Voir aussi **Planche 181**



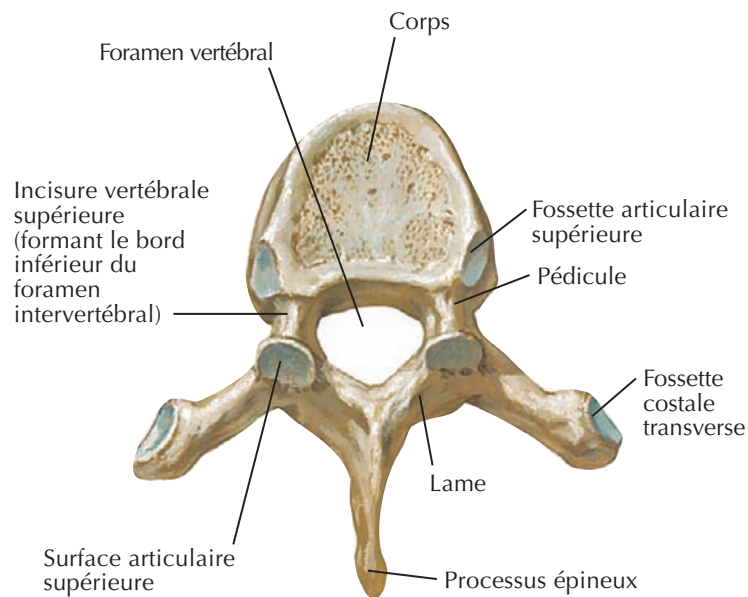

**Vertèbre T6 :
vue supérieure**



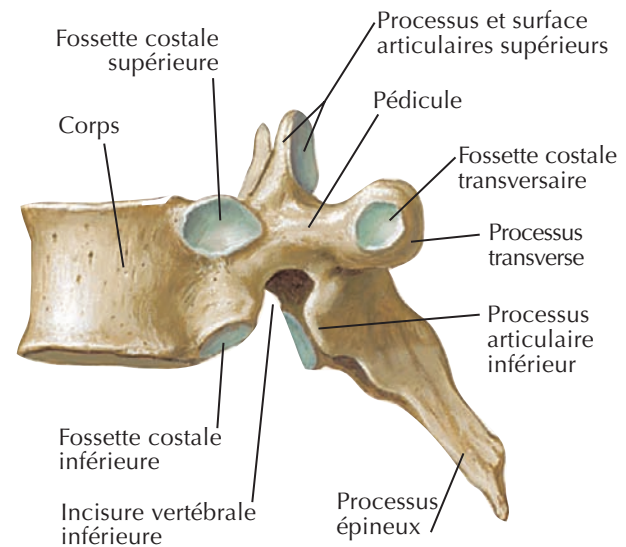

**Vertèbre T6 :
vue latérale**

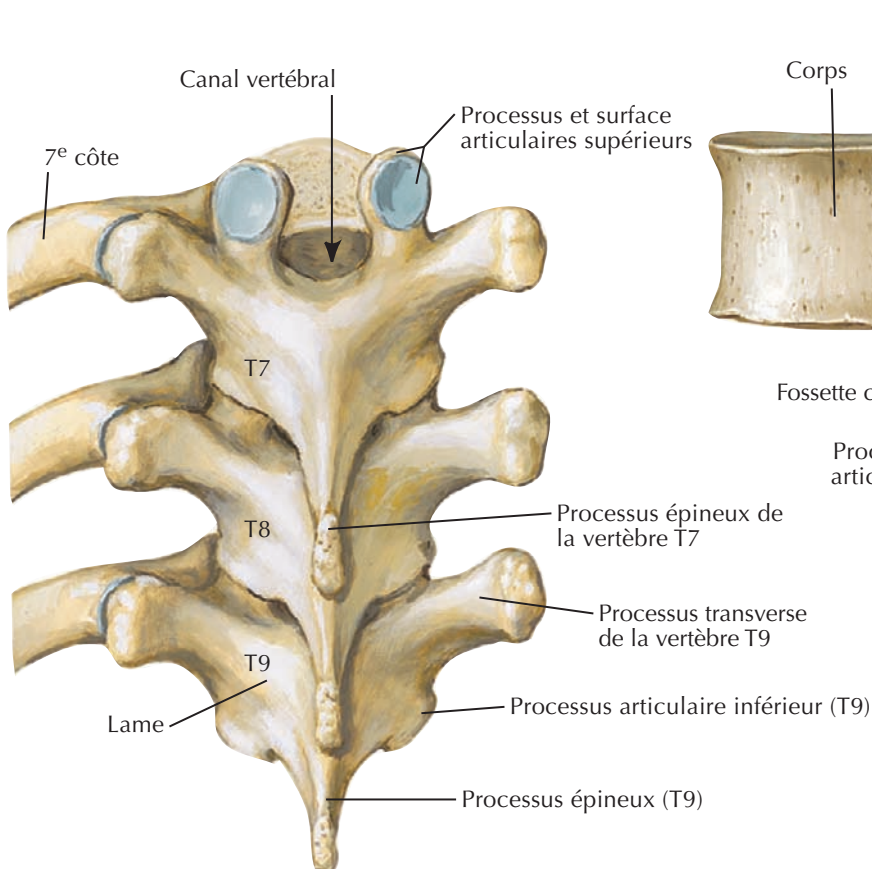

**Vertèbres T7, T8 et T9 :
vue postérieure**

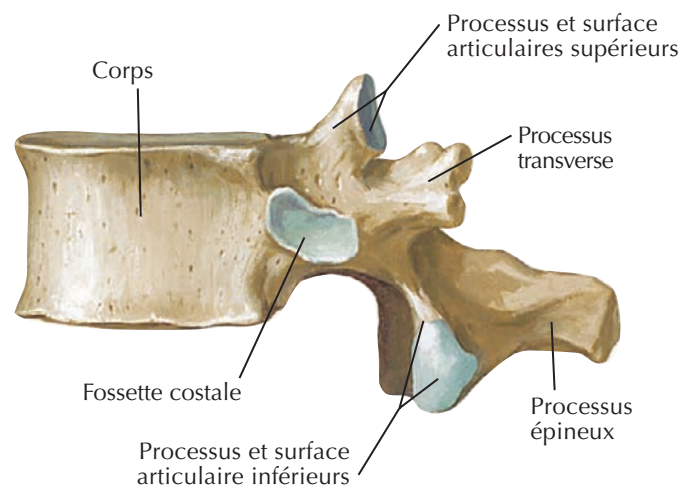

**Vertèbre T12 :
vue latérale**

F. Netter M.D.



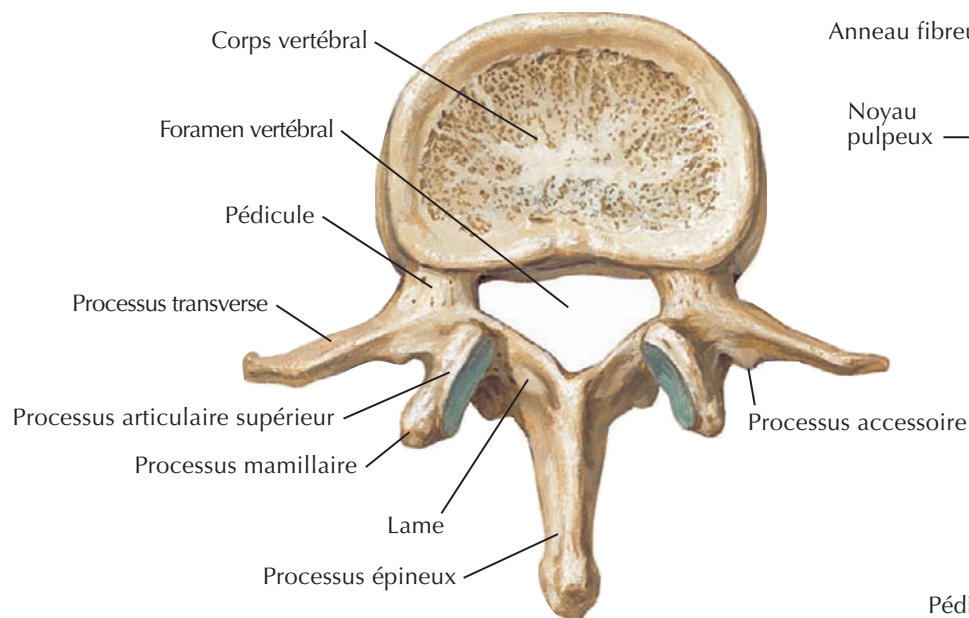

**Vertèbre L2 :
vue supérieure**



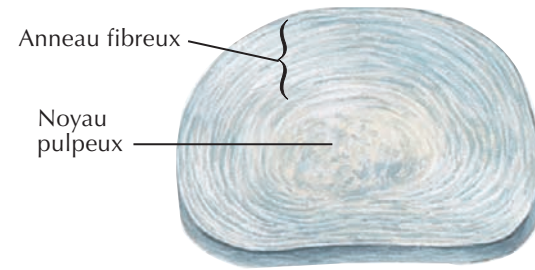

Disque intervertébral



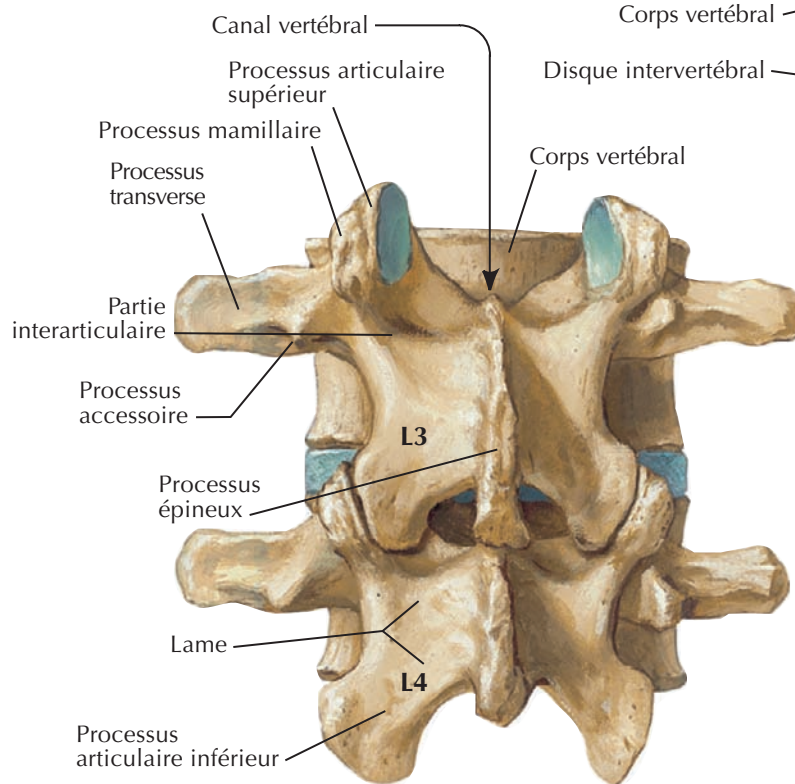

**Vertèbres L3 et L4 :
vue postérieure**



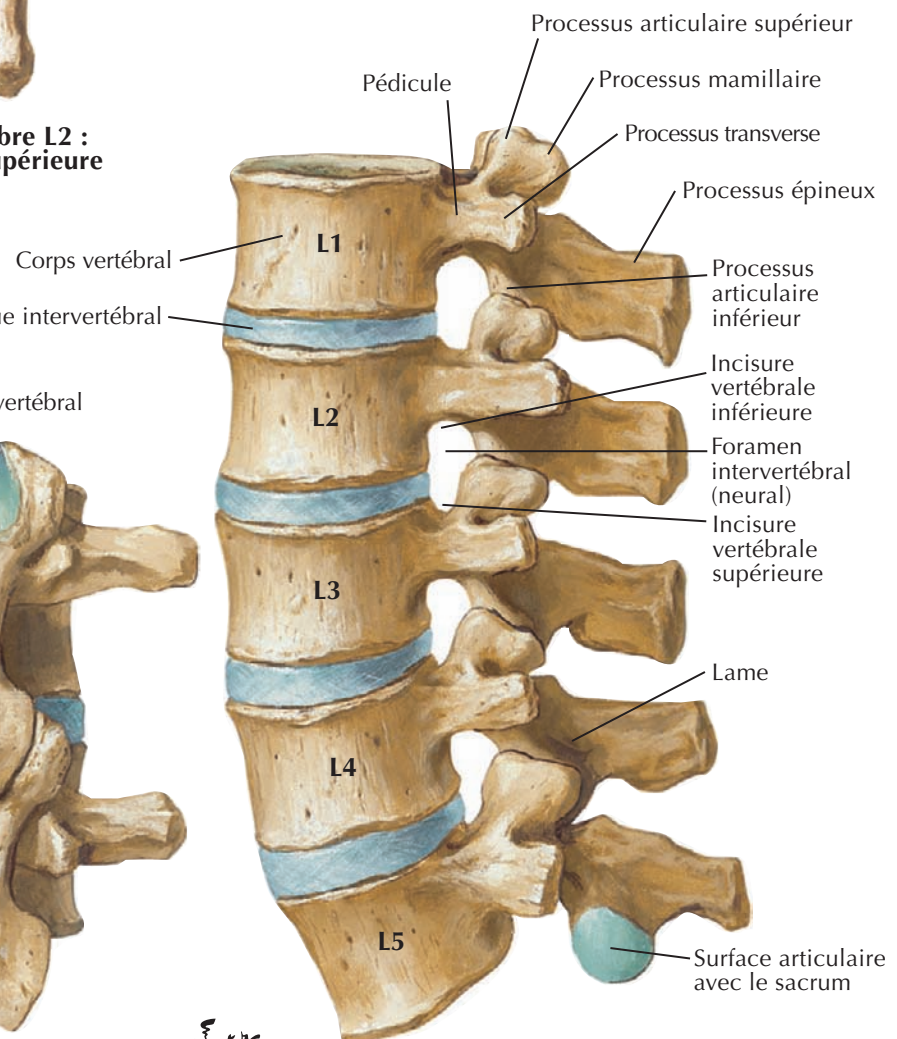

**Vertèbres lombales :
vue latérale gauche**

F. Netter M.D.

Vertèbres lombales : radiographies



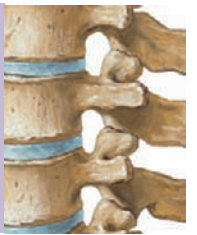

Cliché de surface



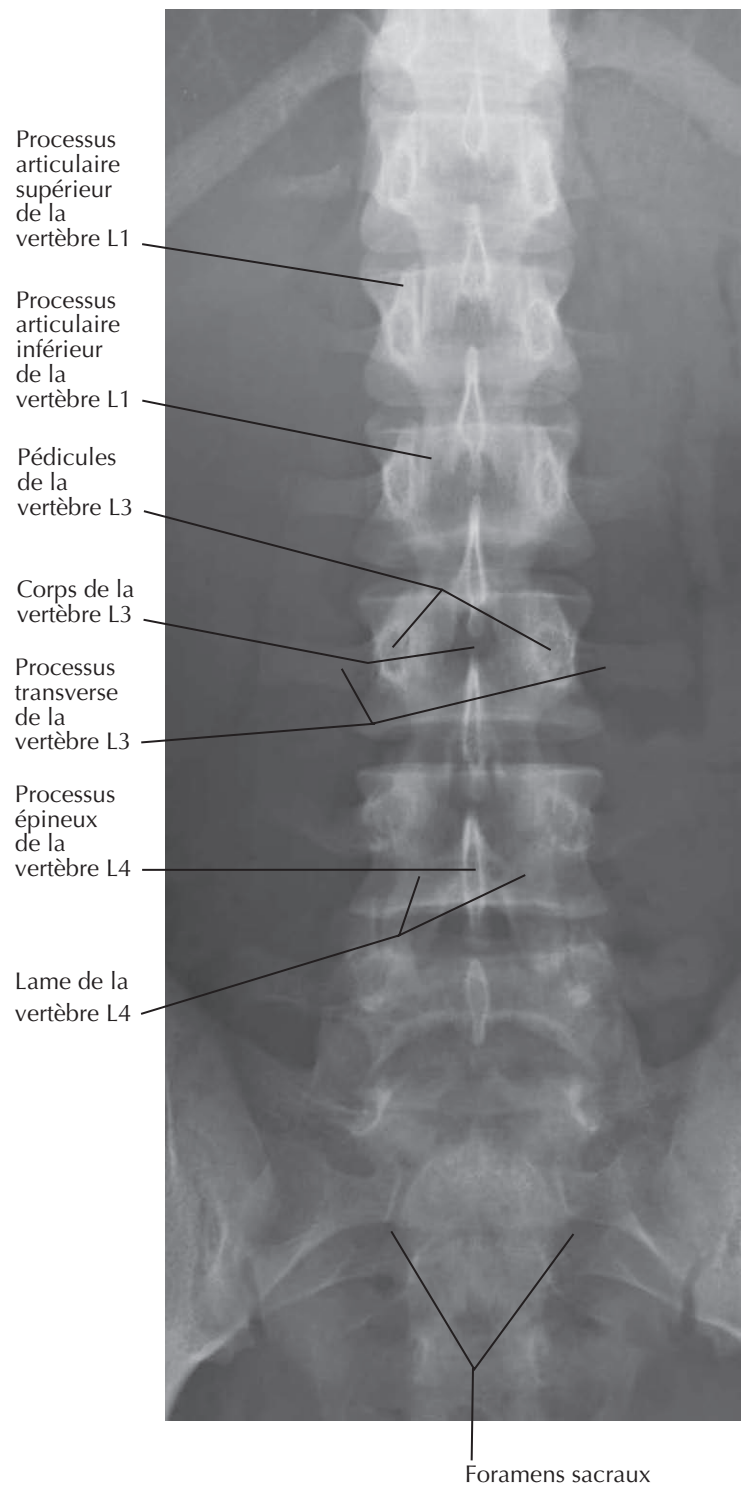

Cliché de profil



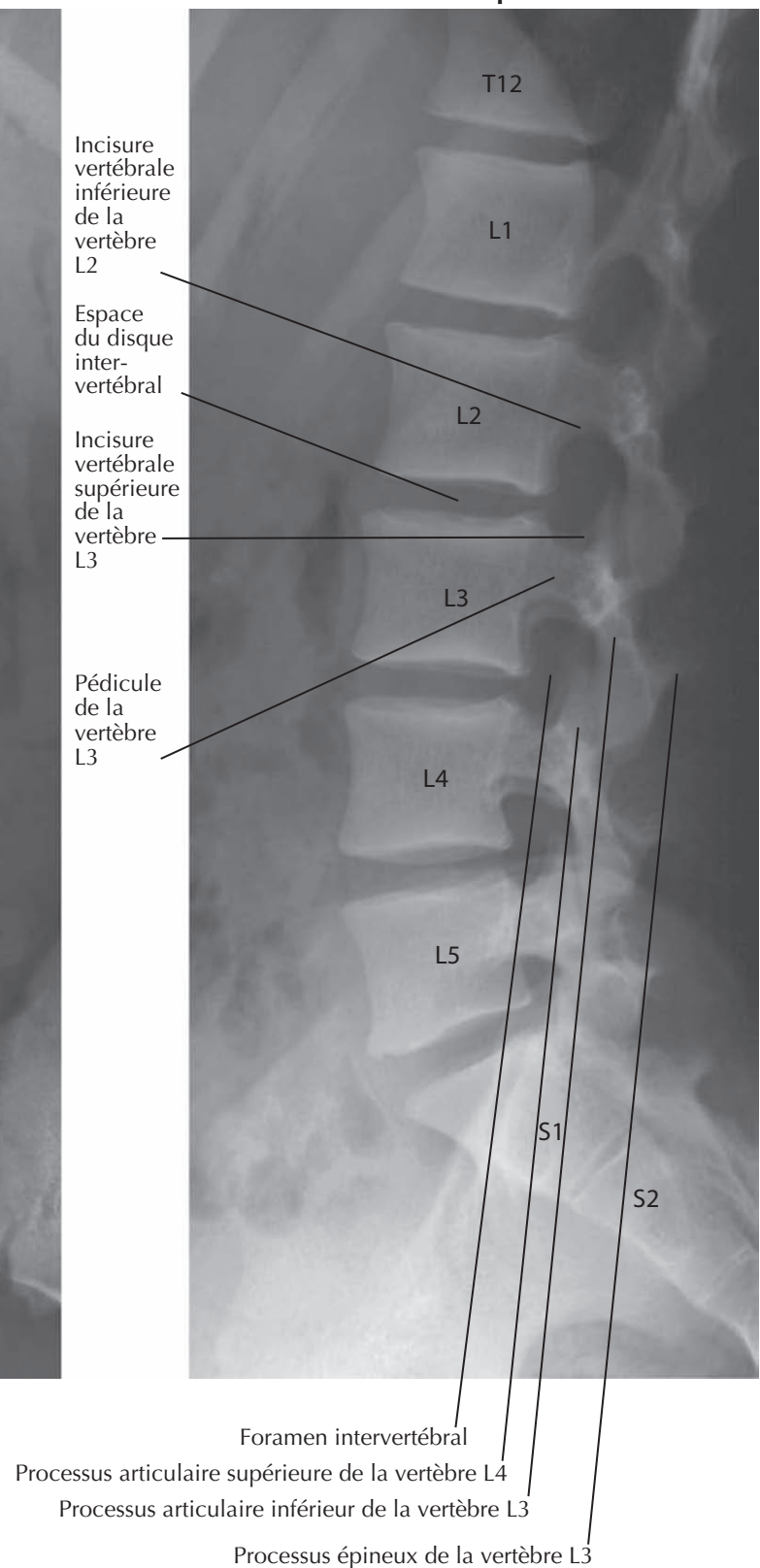

Note: Les corps vertébraux sont numérotés



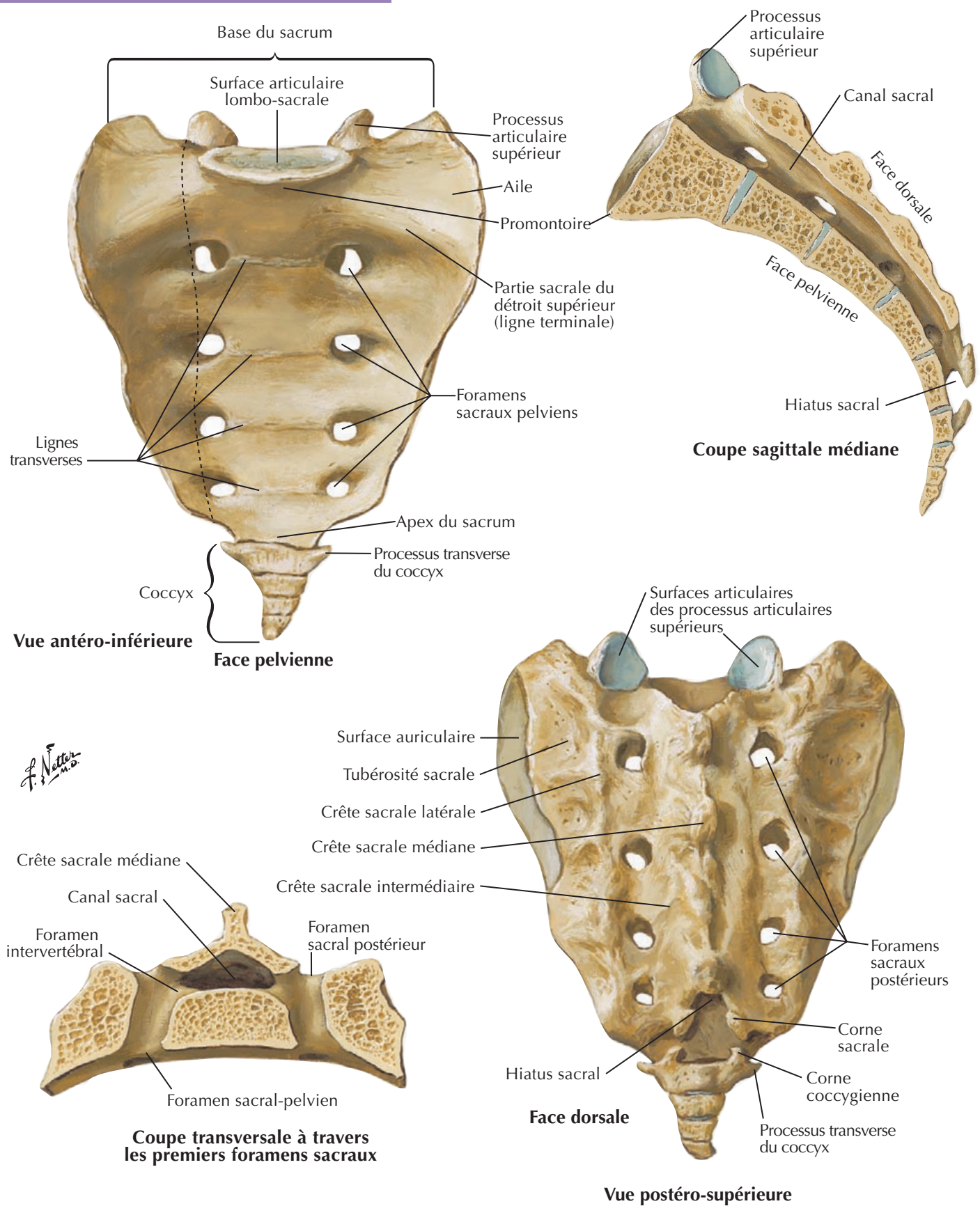

Ligaments vertébraux : région lombo-sacrée





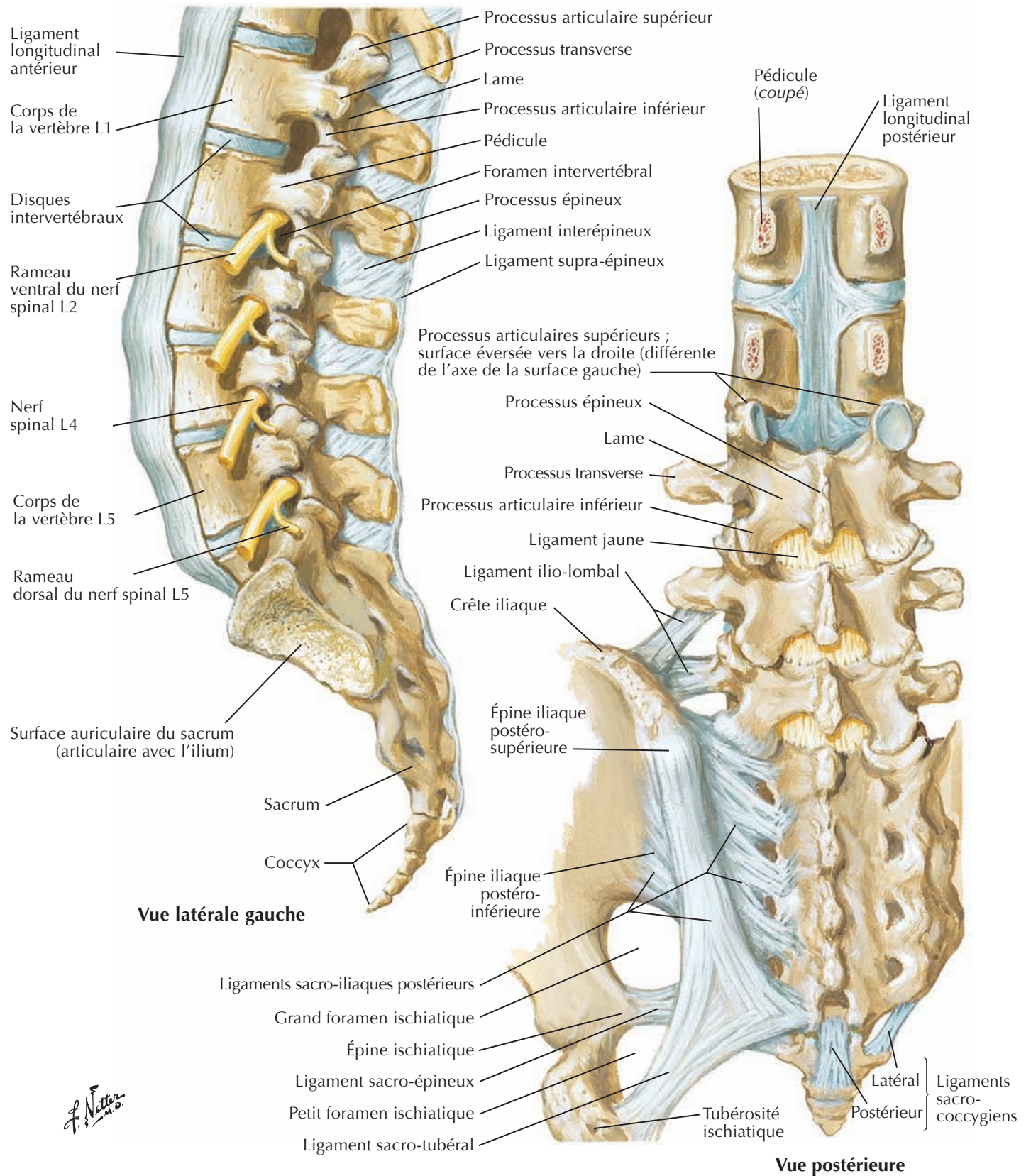

**Vue latérale gauche
(résection partielle
dans le plan médian)**

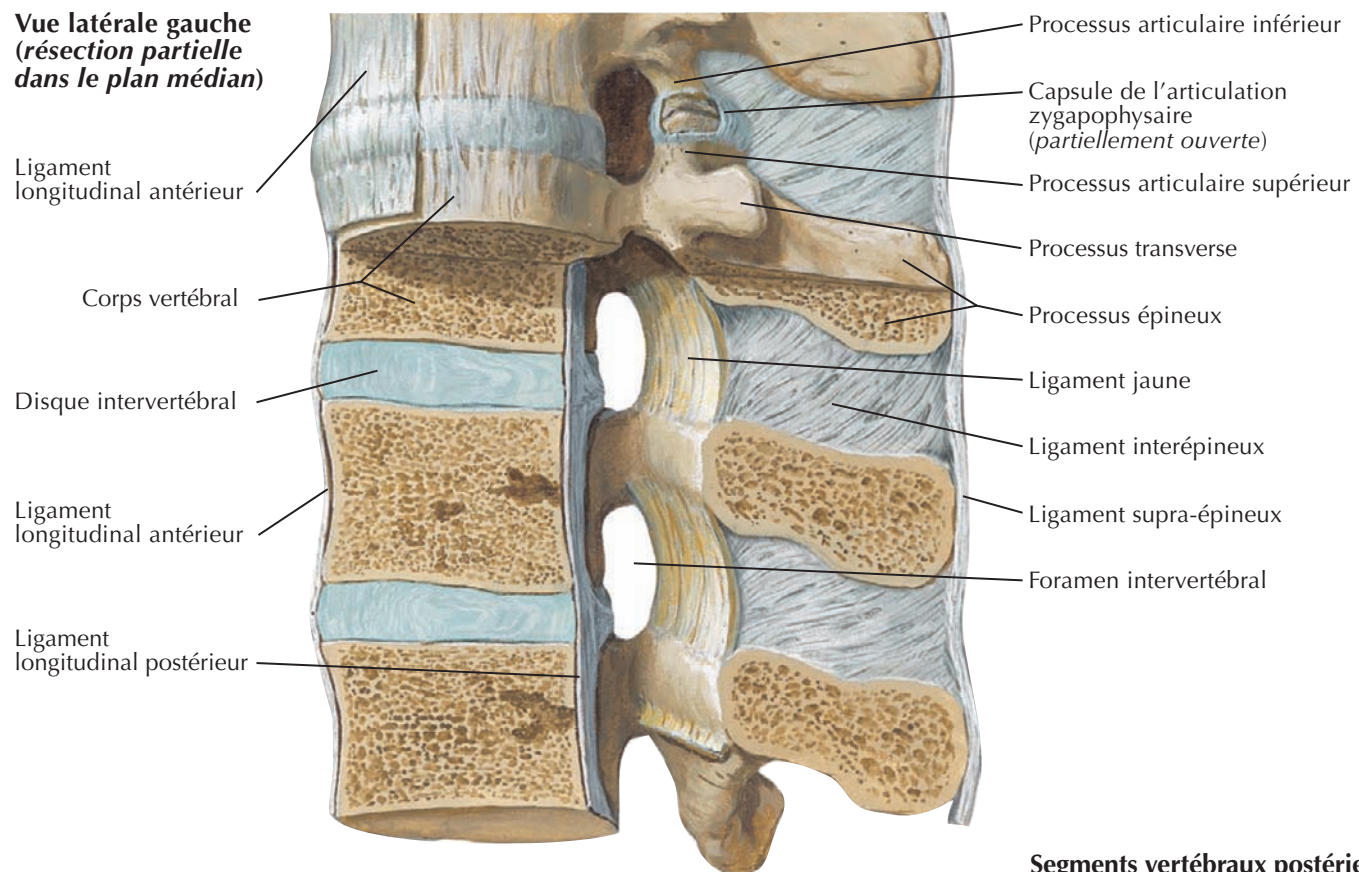

**Segments vertébraux antérieurs :
vue postérieure
(pédicules sectionnés)**



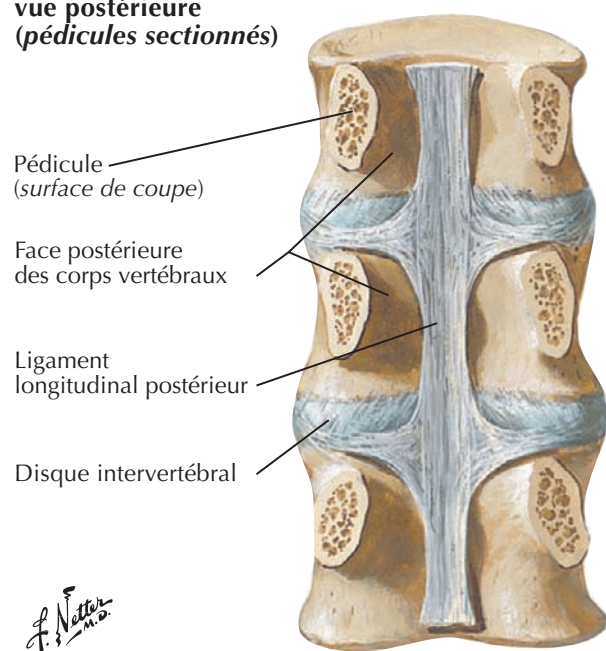

**Segments vertébraux postérieurs :
vue antérieure**

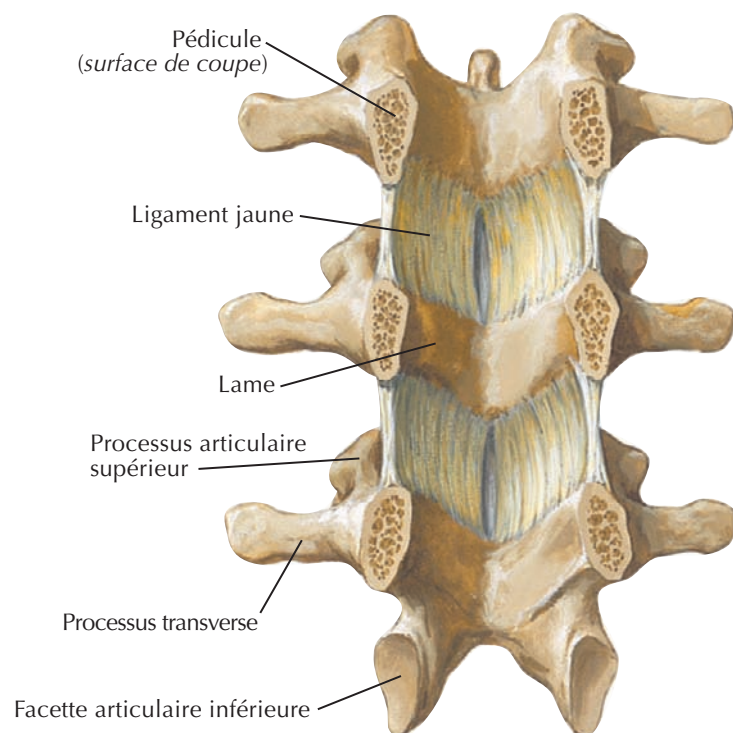

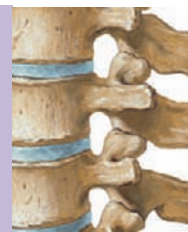

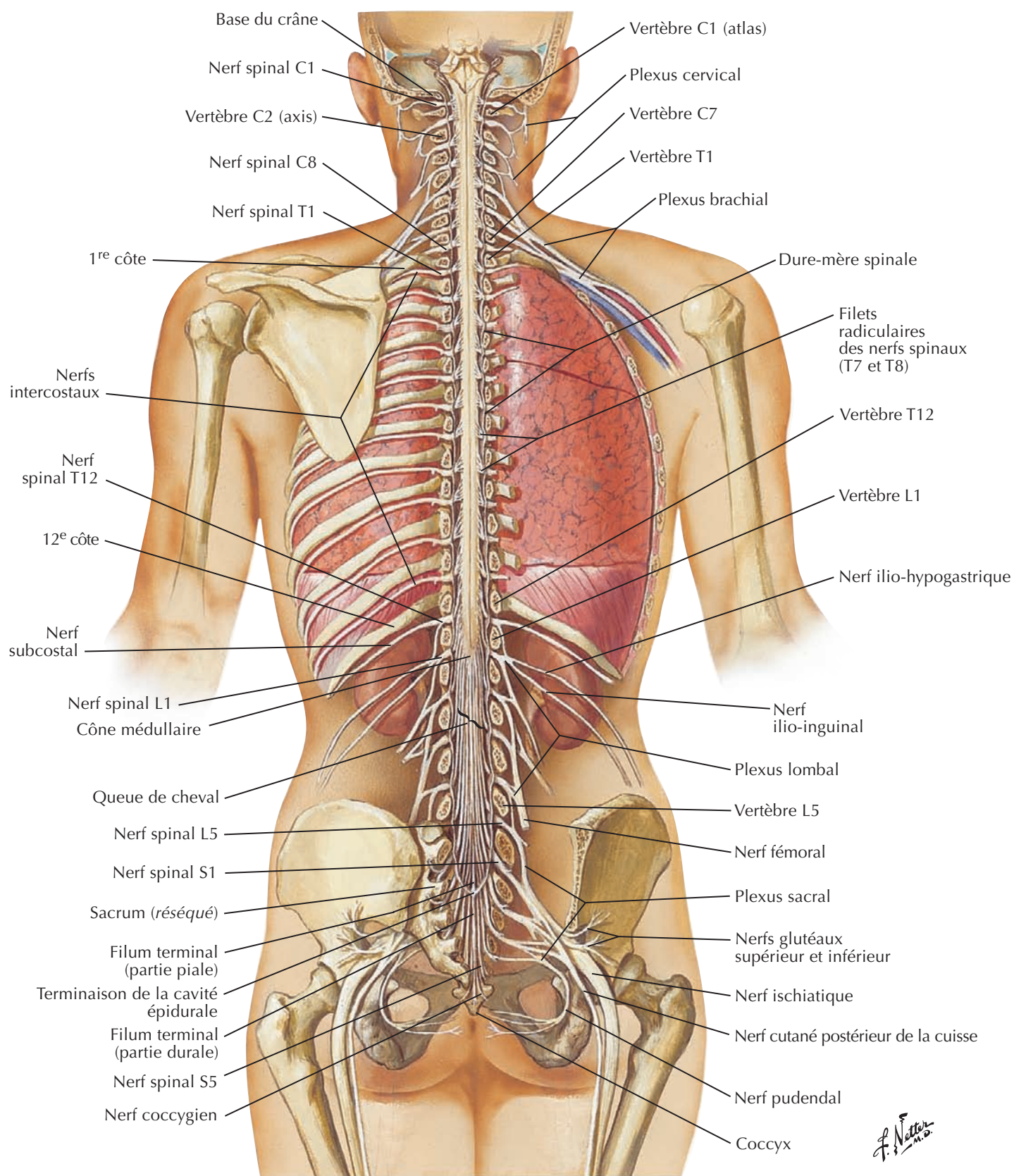

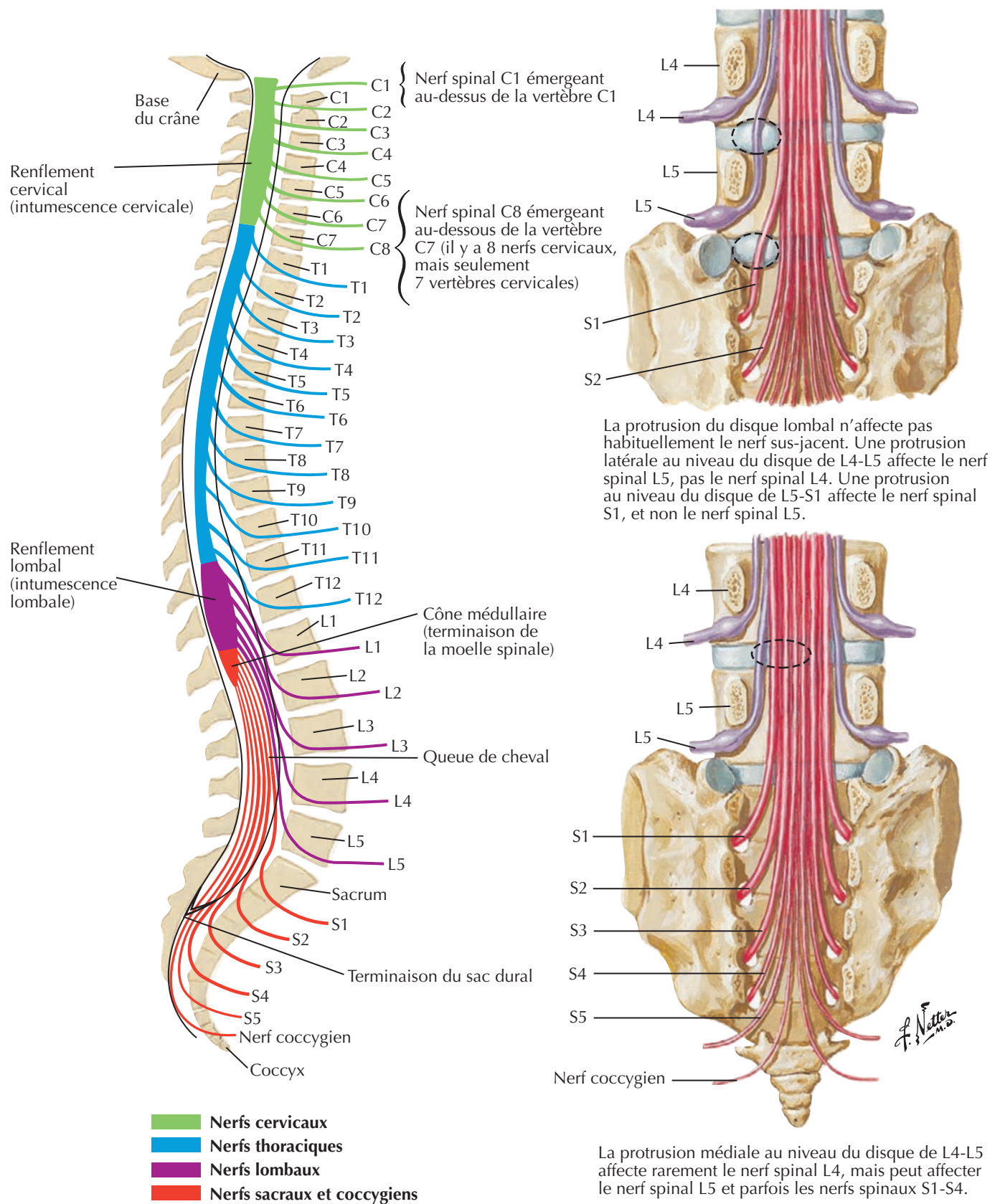

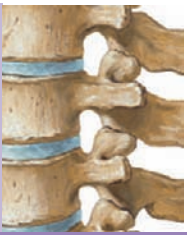

Voir aussi **Planches 401, 470** ; pour la topographie des nerfs cutanés, voir **Planches 2, 402, 460, 462-464, 466, 467, 526-530**



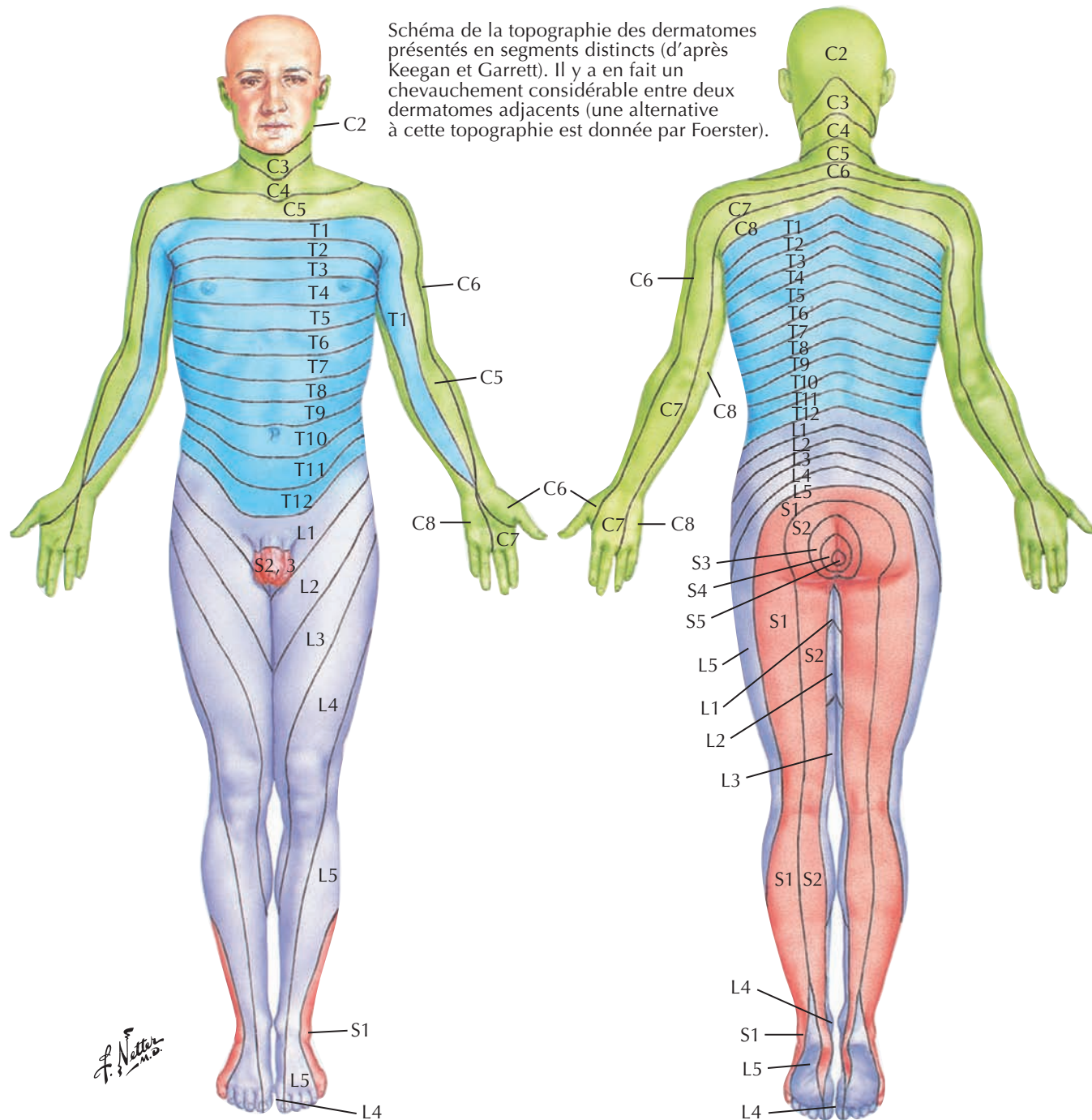

Niveaux des principaux dermatomes

C5 Clavicules
C5, 6 Faces latérales des membres supérieurs
C6 Pouce
C6, 7, 8 Main
C8 Annulaire et auriculaire
C8, T1 Faces médiales des membres supérieurs
L1 Régions inguinales ou aines
L1, 2, 3, 4 Faces antérieure et médiale des membres inférieurs

L4 Face médiale du gros orteil
L4, 5, S1 Pied
S1 Bord latéral du pied et du petit orteil
S1, 2, L5 Faces latérale et postérieure des membres supérieurs
S2, 3, 4 Périnée
T4 Niveau du mamelon
T10 Niveau de l'ombilic
T12 Régions inguinales ou aines



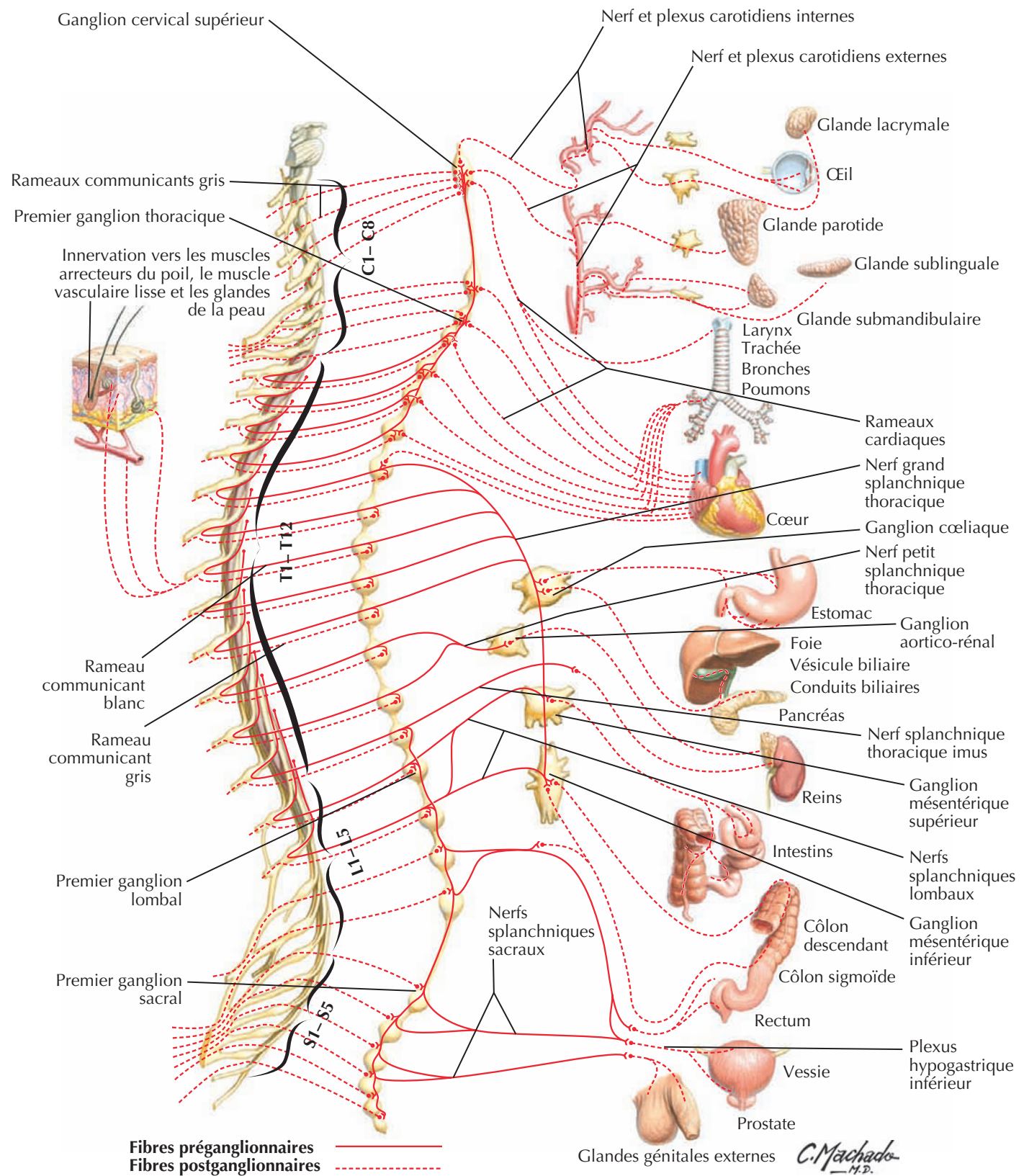

Système nerveux parasympathique : schéma



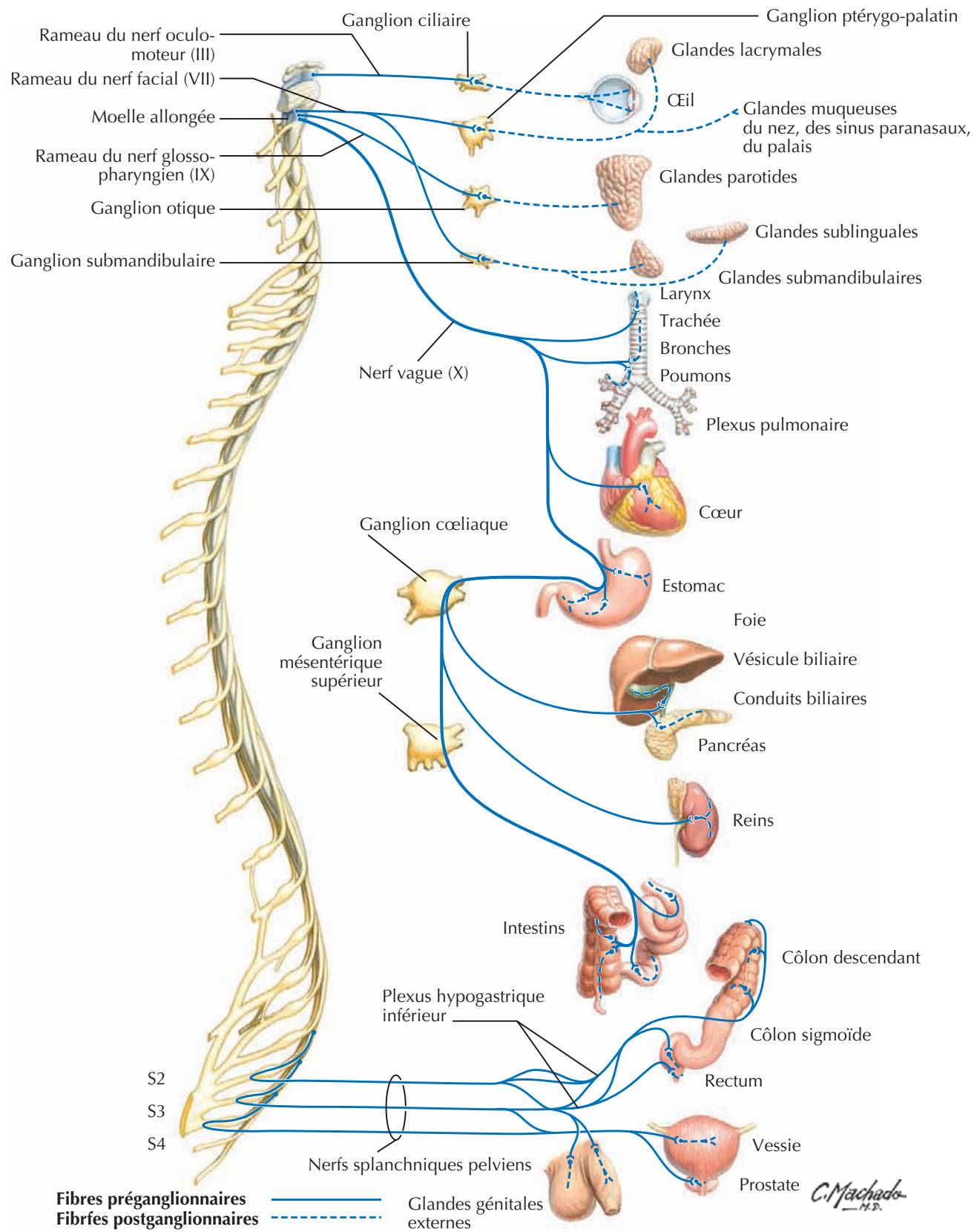

Vue postérieure

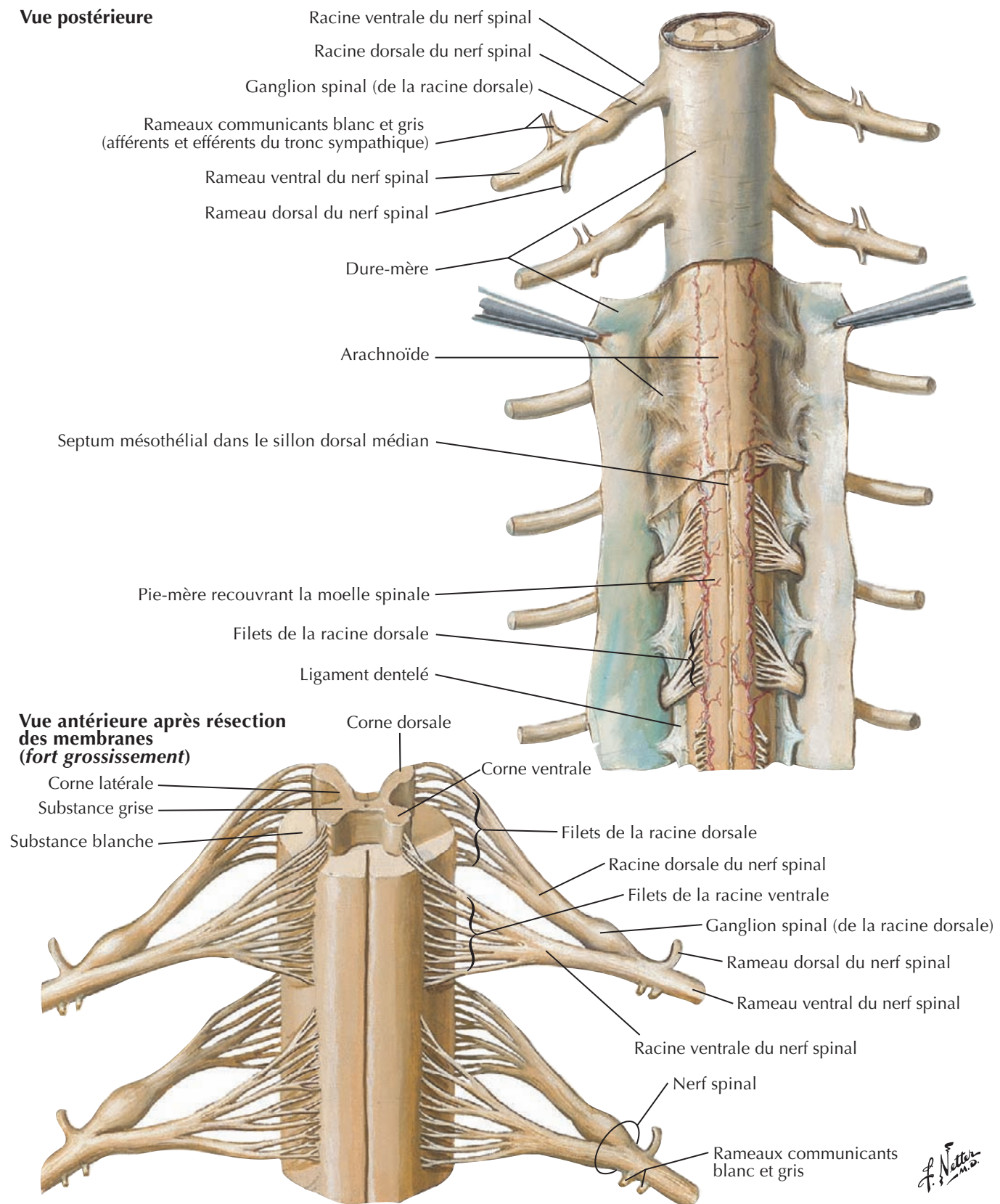

Origine du nerf spinal : coupes transversales



Voir aussi Planches 162, 166, 167

Coupe à travers une vertèbre thoracique



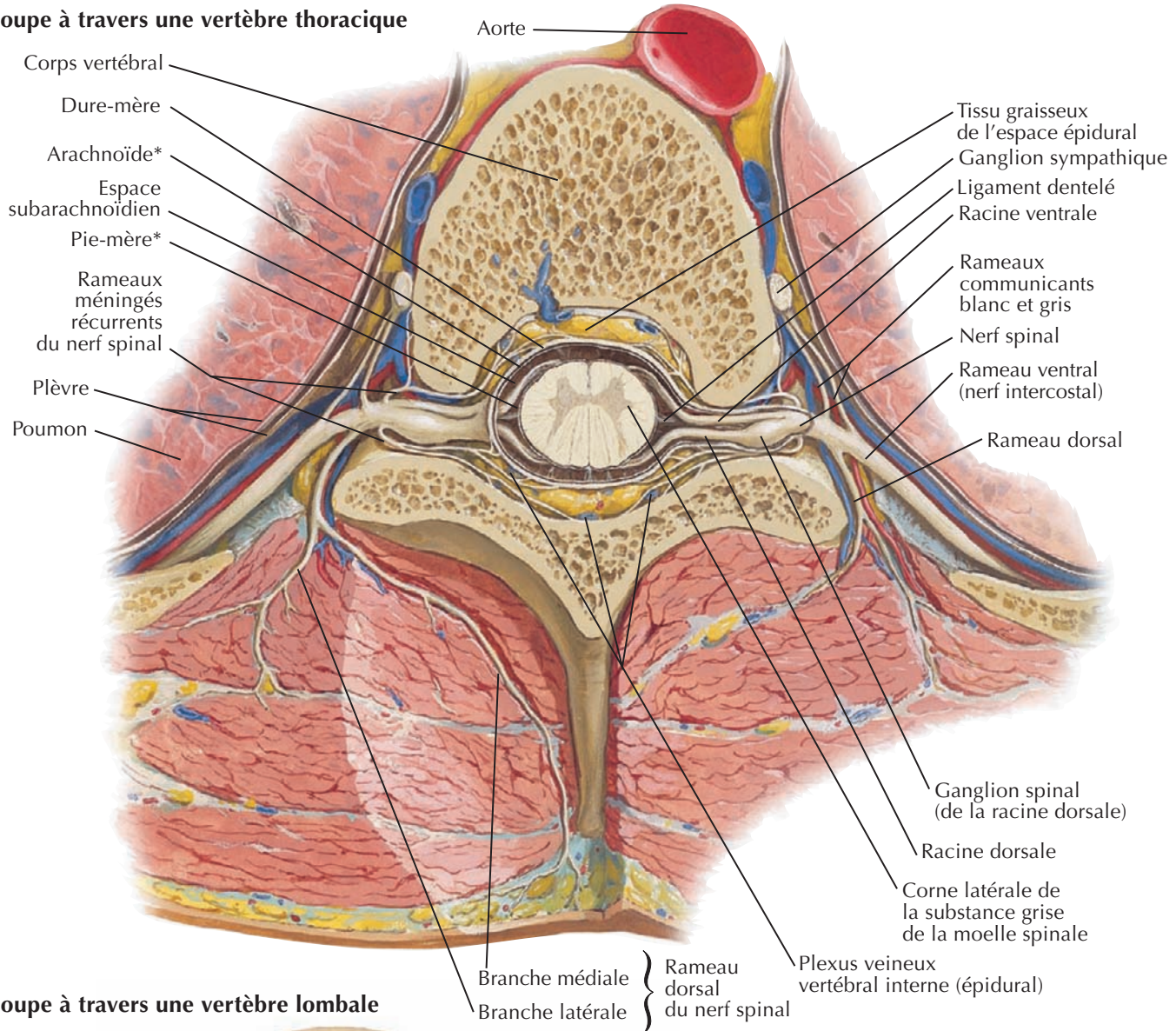

Coupe à travers une vertèbre lombale



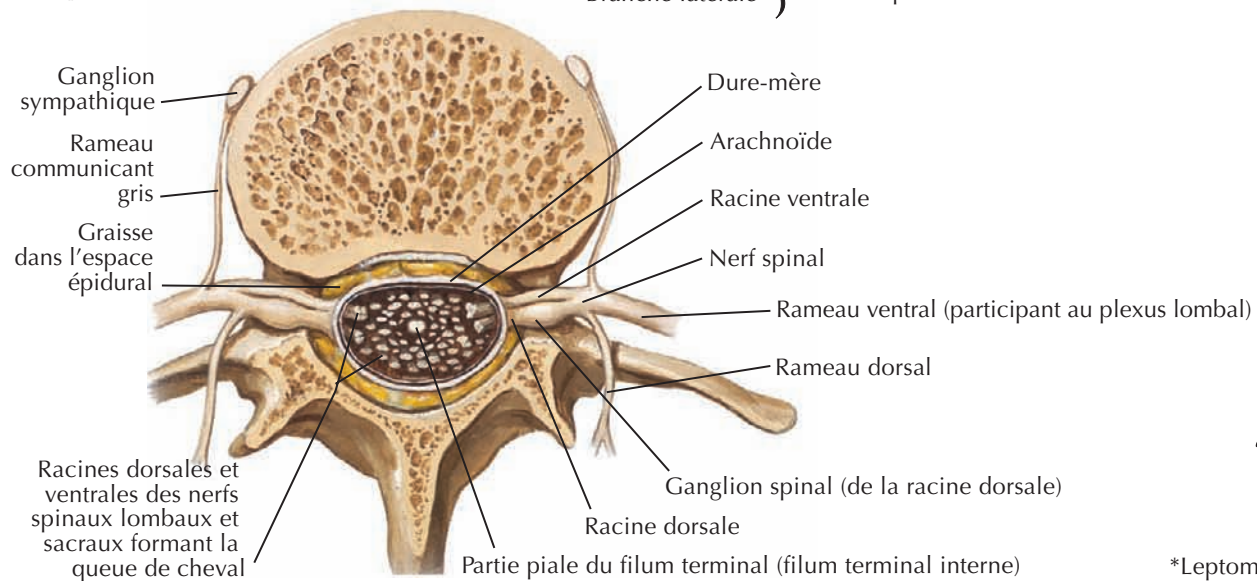

F. Netter M.D.

*Leptoméninges

Voir aussi **Planche 136**



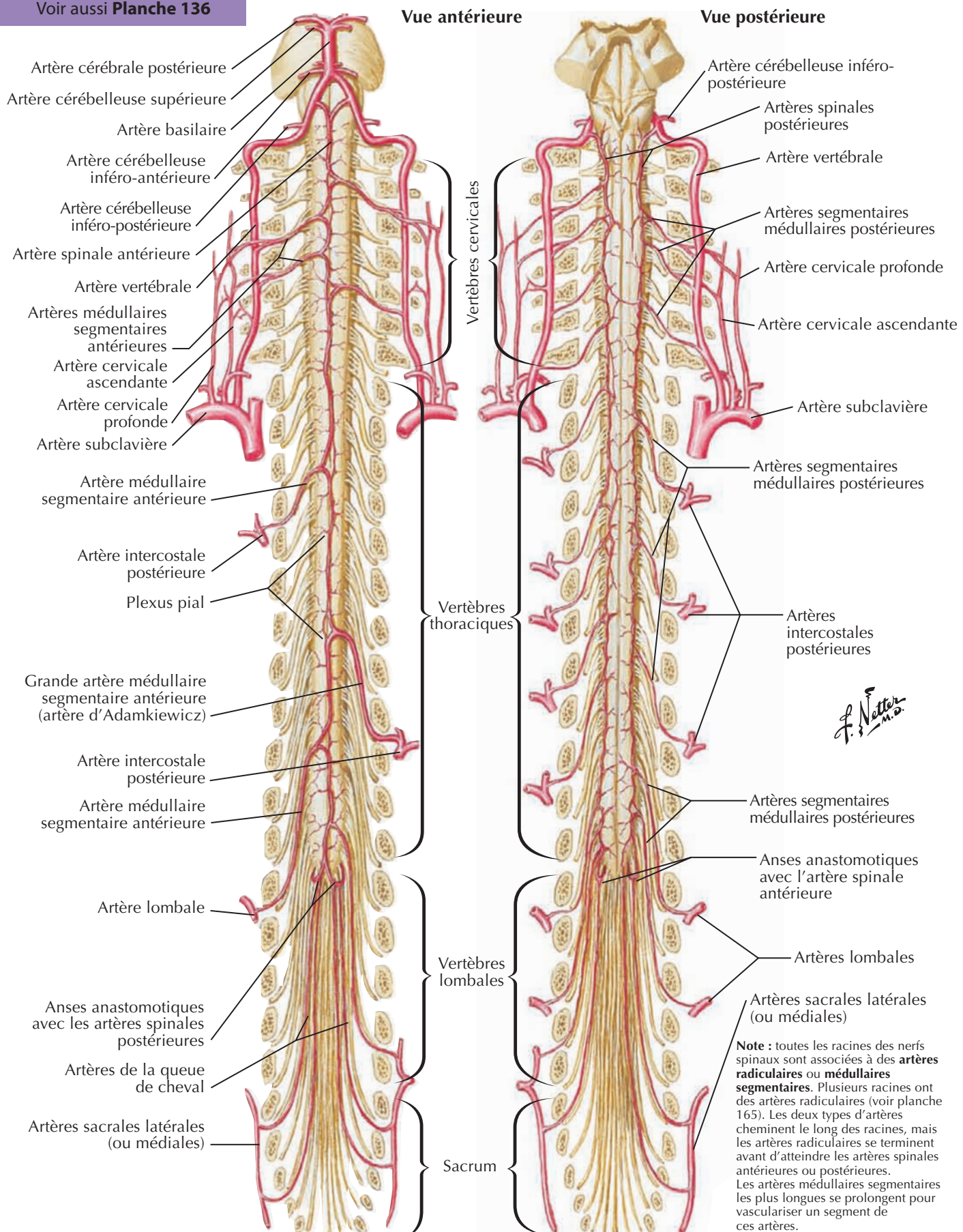

Artères de la moelle spinale : distribution intrinsèque





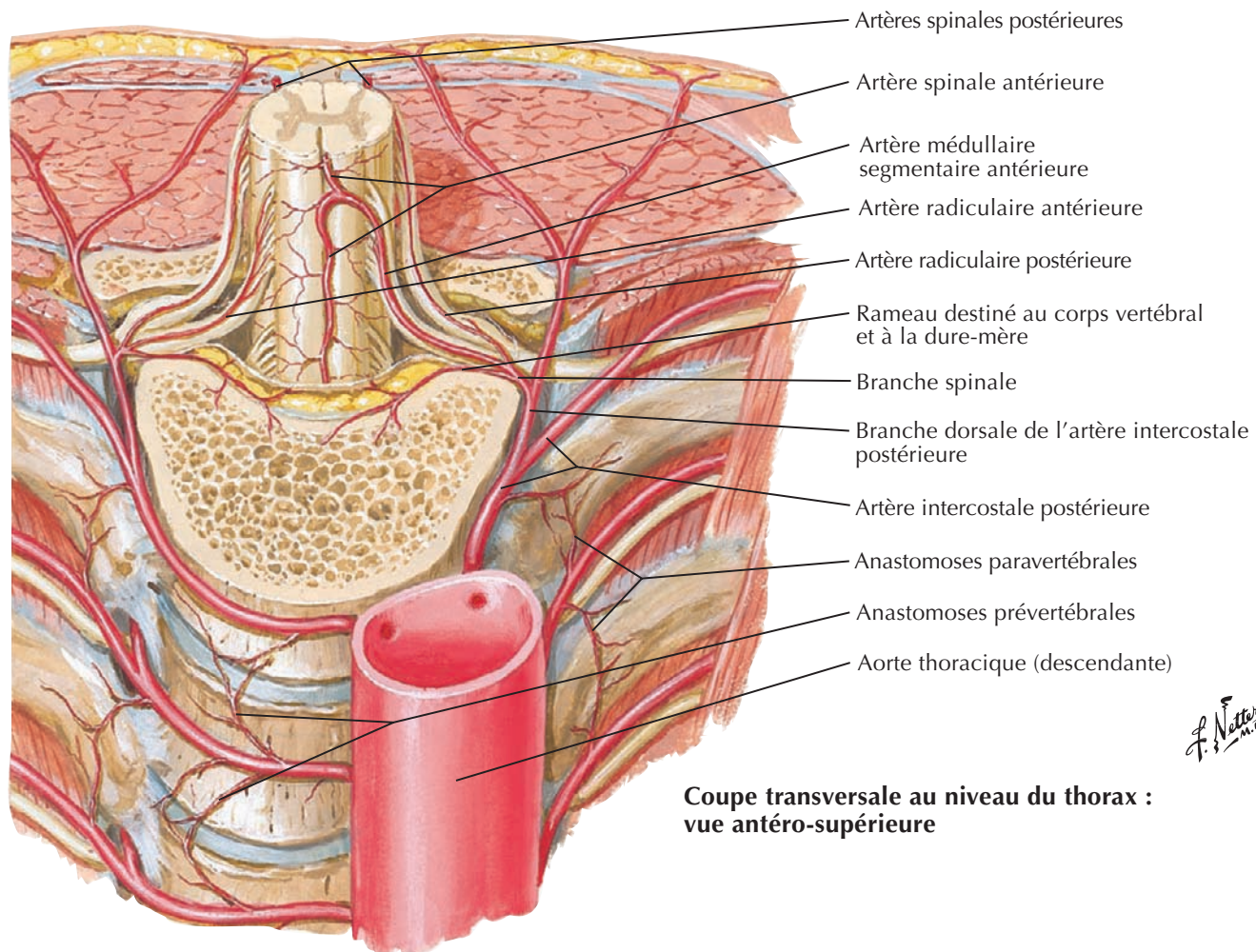

**Coupe transversale au niveau du thorax :
vue antéro-supérieure**



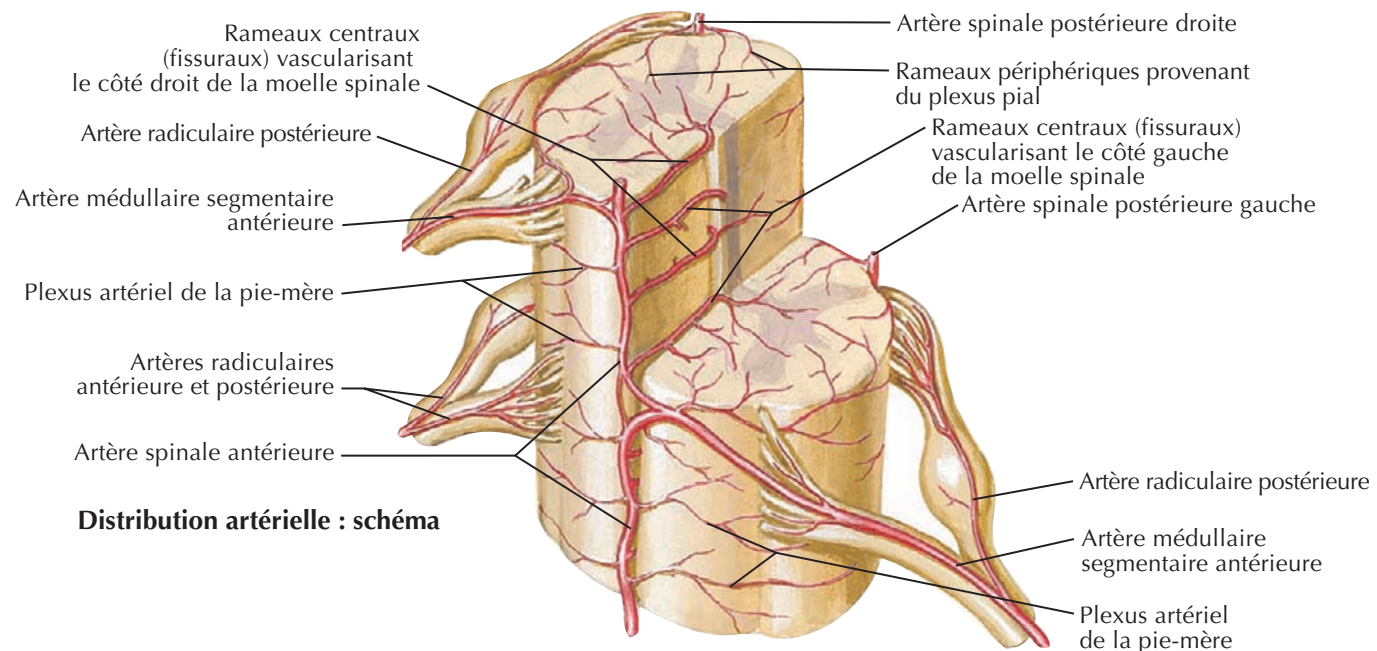

Distribution artérielle : schéma



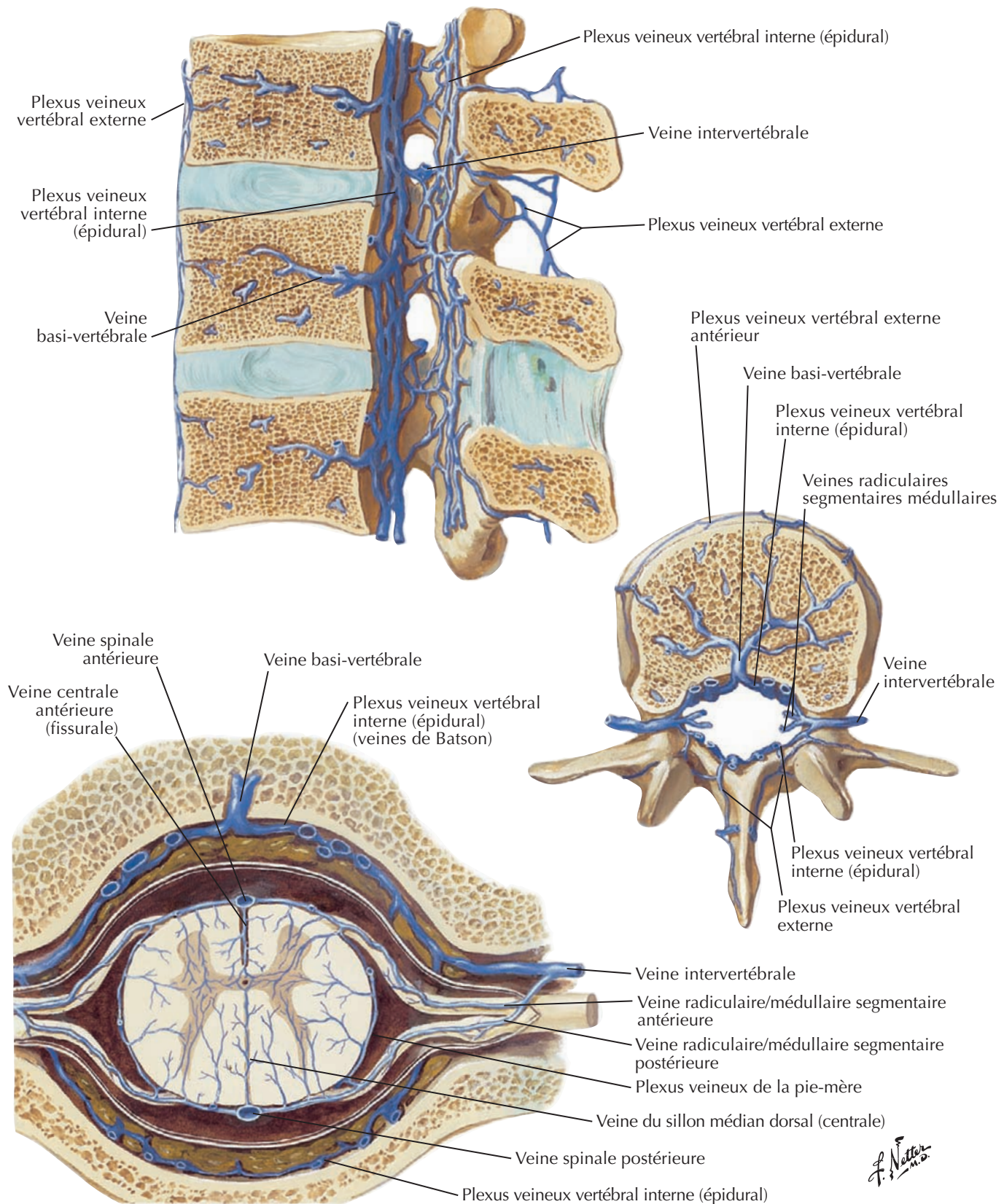

Veines de la colonne vertébrale : veines vertébrales



Veines vertébrales : détail montrant les communications veineuses

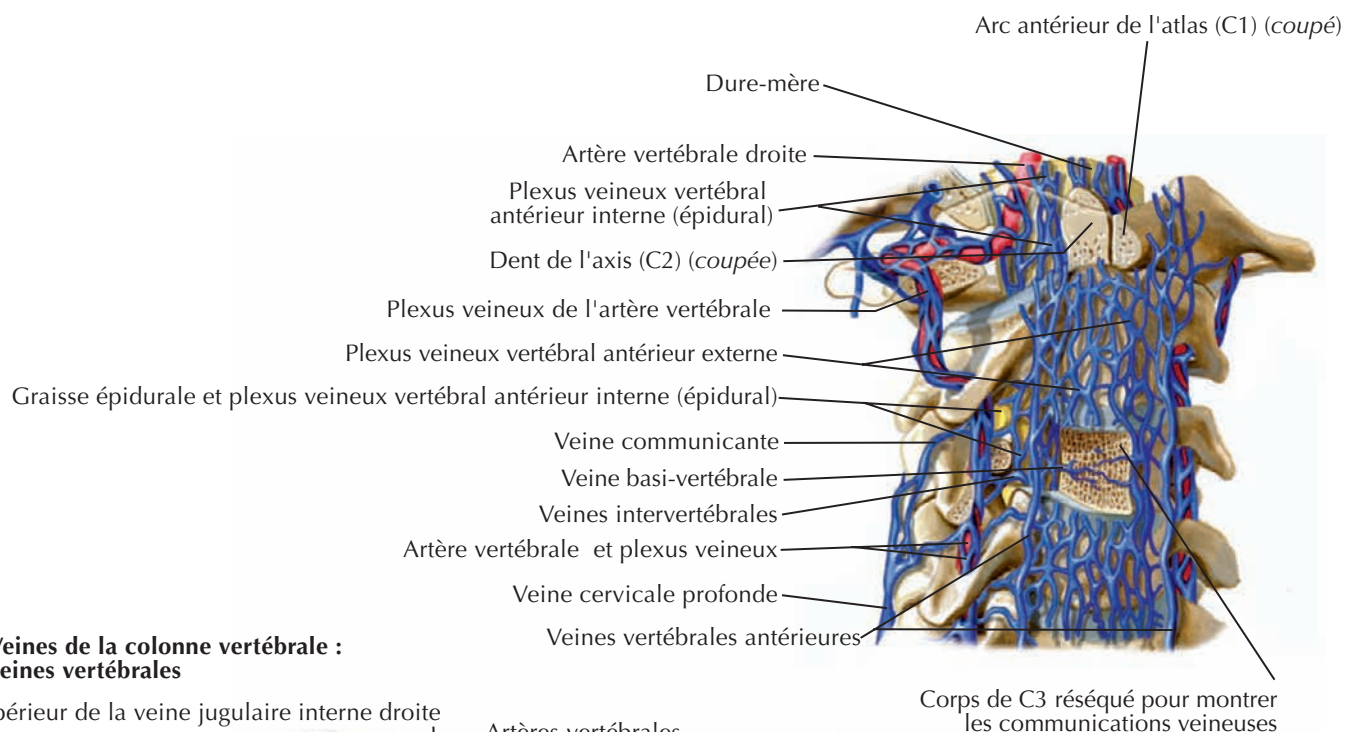

Veines de la colonne vertébrale : veines vertébrales

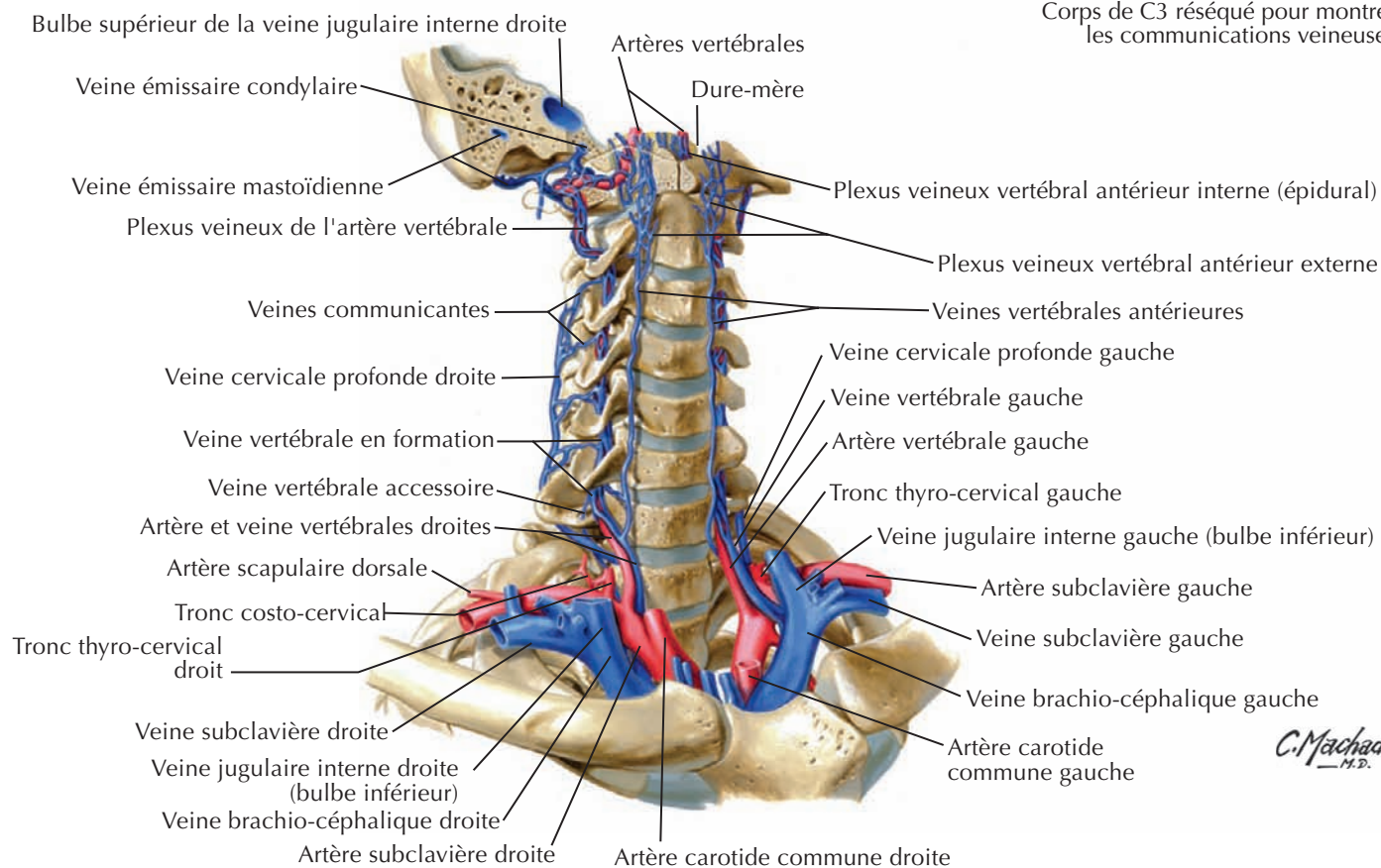

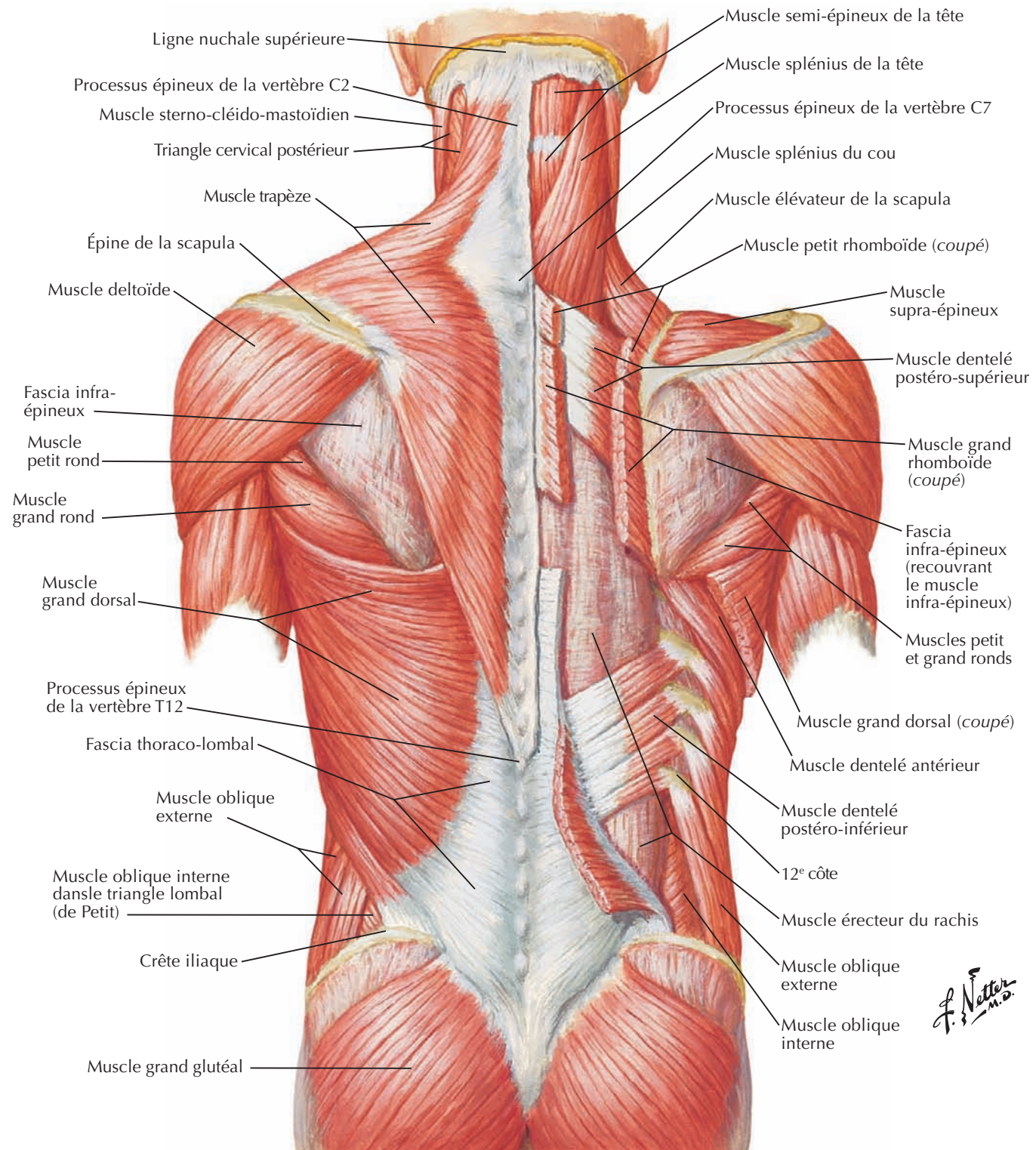

Muscles du dos : couches intermédiaires





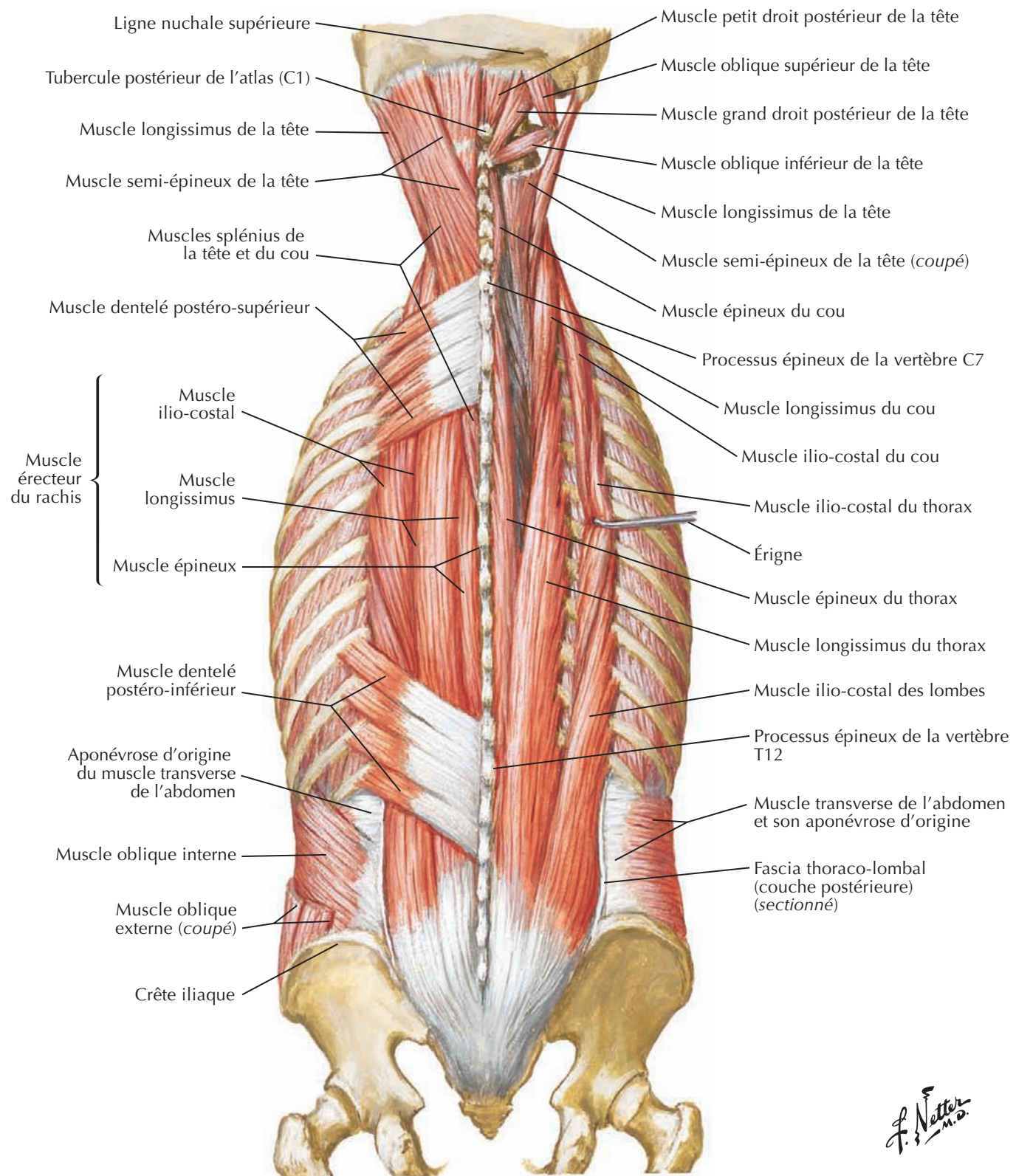

F. Netter M.D.

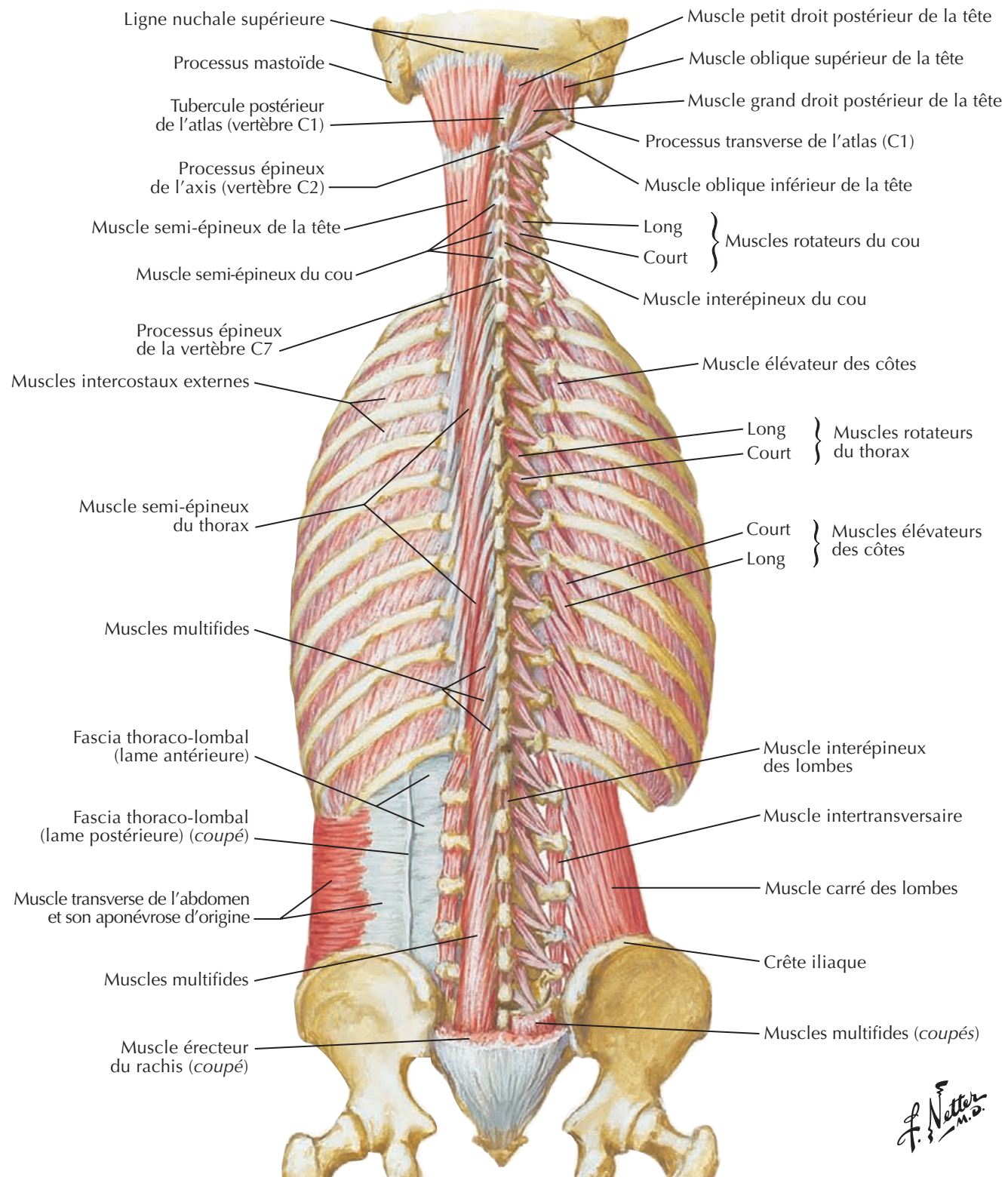

Nerfs du dos



Voir aussi **Planches 174, 185, 248, 252**





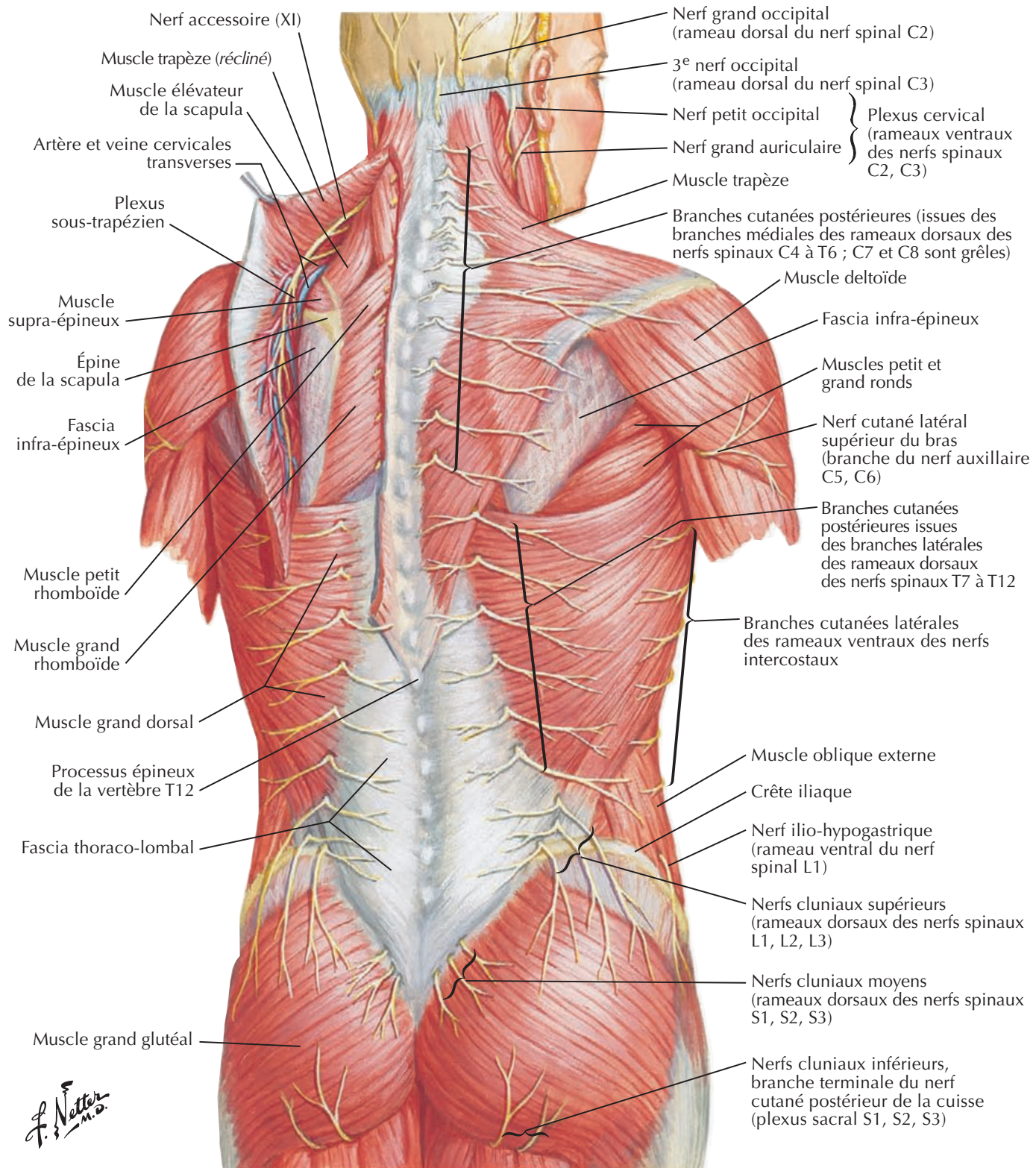

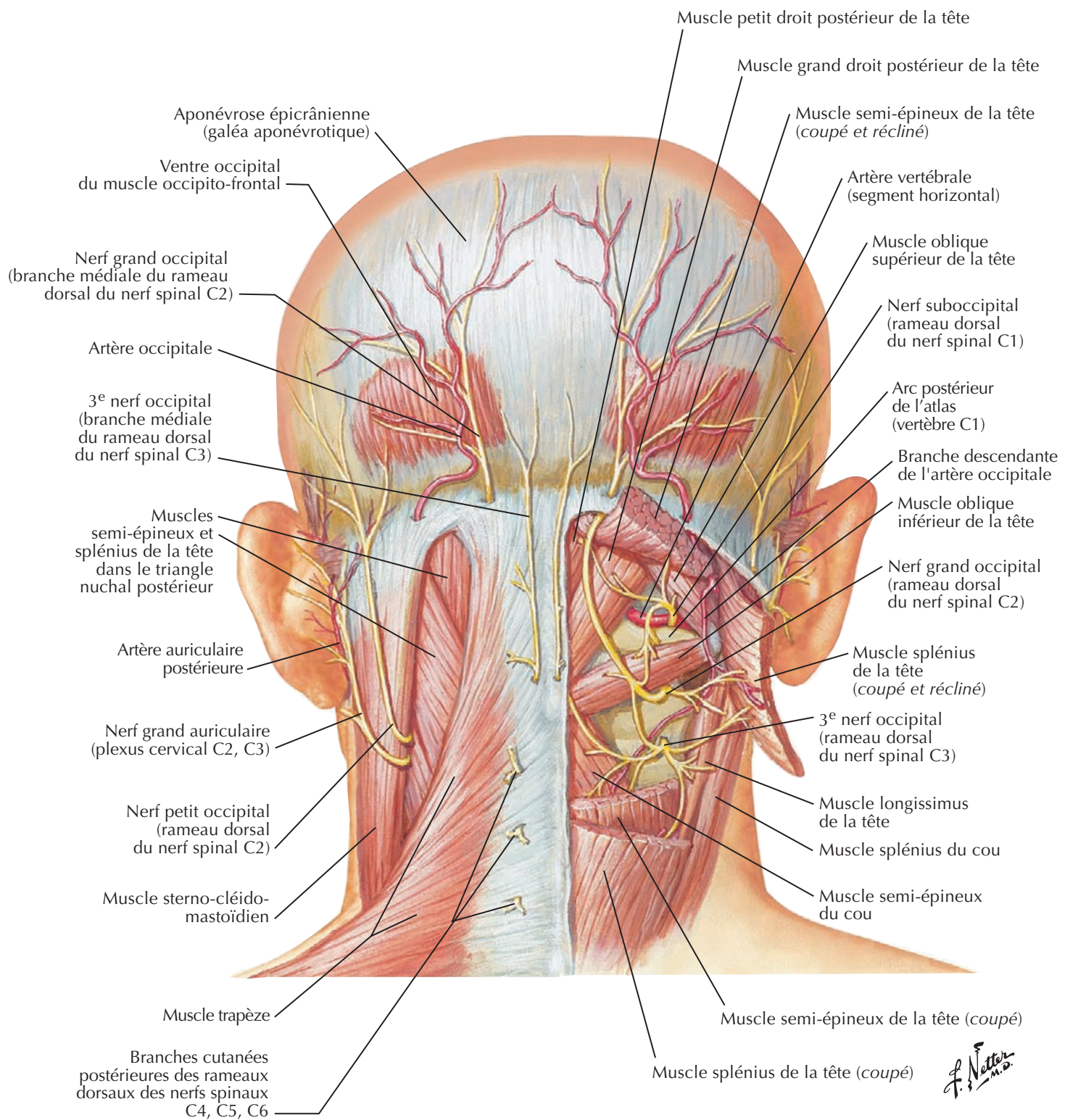

Région lombale postérieure : coupe transversale (vue supérieure)







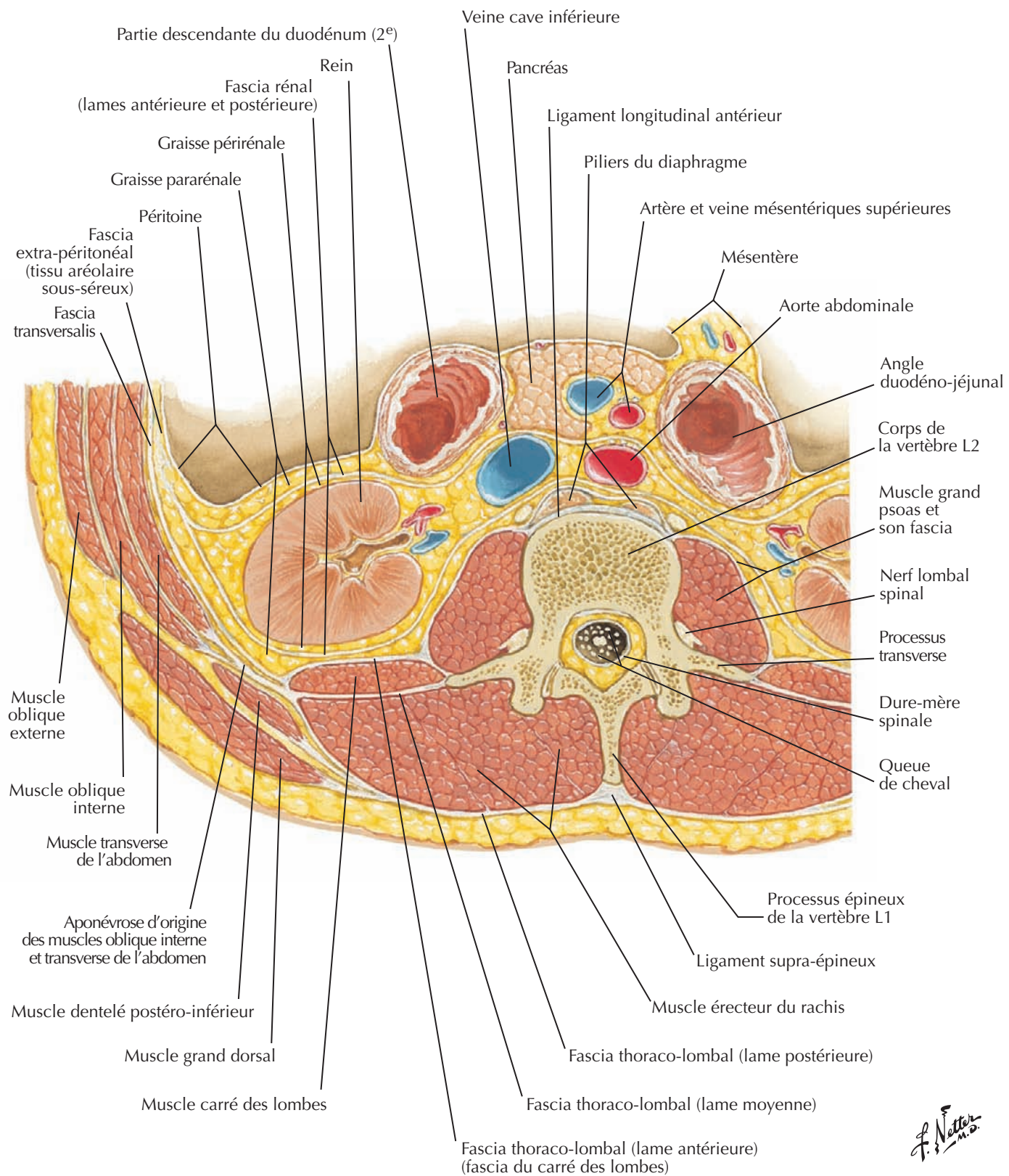

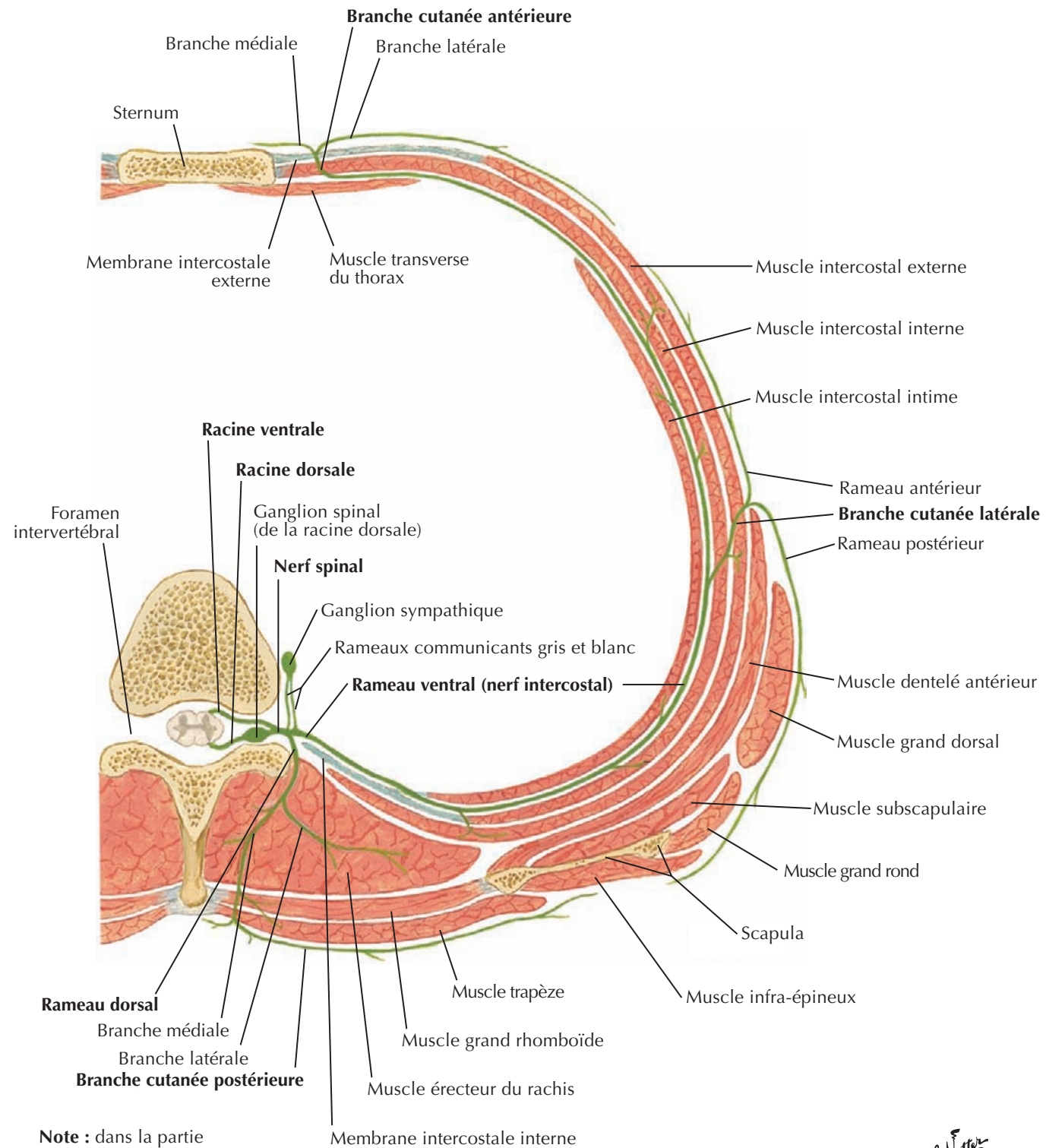

Note : dans la partie inférieure du thorax la branche latérale du rameau dorsal est plus longue, motrice et cutanée ; la branche médiale est plus courte et uniquement motrice.

F. Netter M.D.



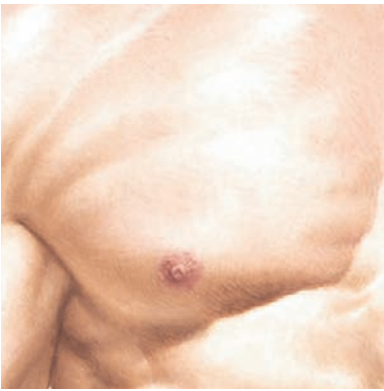

Section 3 THORAX

Anatomie de surface

Planche 175

175 Thorax

Glande mammaire

Planches 176-178

176 Glande mammaire

177 Artères de la glande mammaire

178 Vaisseaux et nœuds lymphatiques de la glande mammaire

Paroi du corps

Planches 179-189

179 Os de la cage thoracique

180 Côtes et articulations sterno-costales

181 Articulations costo-vertébrales

182 Paroi thoracique antérieure

183 Paroi thoracique antérieure (suite)

184 Paroi thoracique antérieure : vue interne

185 Nerfs et artères intercostaux

186 Veines de la paroi thoracique interne

187 Nerf phrénique

188 Diaphragme : face thoracique

189 Diaphragme : face abdominale

Poumons

Planches 190-204

- 190 Topographie des poumons : vue antérieure
- 191 Topographie des poumons : vue postérieure
- 192 Poumons *in situ* : vue antérieure
- 193 Poumons : vues médiales
- 194 Segments broncho-pulmonaires
- 195 Segments broncho-pulmonaires (suite)
- 196 Trachée et bronches principales
- 197 Nomenclature des bronches : schéma
- 198 Voies aérifères intra-pulmonaires : schéma
- 199 Circulation sanguine intra-pulmonaire : schéma
- 200 Gros vaisseaux du médiastin supérieur
- 201 Artères et veines bronchiques
- 202 Vaisseaux et nœuds lymphatiques du poumon
- 203 Nerfs autonomes dans le thorax
- 204 Innervation de l'arbre trachéo-bronchique : schéma

Cœur

Planches 205-223

- 205 Cœur *in situ*
- 206 Cœur : vue antérieure
- 207 Radiographie du thorax
- 208 Cœur : base et face diaphragmatique
- 209 Sac péricardique
- 210 Médiastin : coupe transversale (vue supérieure)
- 211 Artères coronaires et veines cardiaques
- 212 Artères coronaires : vues artériographiques
- 213 Artères coronaires : vues artériographiques (suite)
- 214 Atrium et ventricule droits
- 215 Atrium et ventricule gauches
- 216 Valves du squelette fibreux du cœur
- 217 Valves du squelette fibreux du cœur (suite)

- 218 Atriums, ventricules et septum interventriculaire
- 219 Système de conduction du cœur
- 220 Nerfs du cœur
- 221 Innervation du cœur : schéma
- 222 Innervation des vaisseaux sanguins : schéma
- 223 Circulation sanguine pré- et post-natale

Médiastin

Planches 224-234

- 224 Médiastin : vue latérale droite
- 225 Médiastin : vue latérale gauche
- 226 Œsophage *in situ*
- 227 Topographie et rétrécissements de l'œsophage
- 228 Muscles de l'œsophage
- 229 Jonction pharyngo-œsophagienne
- 230 Jonction gastro-œsophagienne
- 231 Artères de l'œsophage
- 232 Veines de l'œsophage
- 233 Vaisseaux et nœuds lymphatiques de l'œsophage
- 234 Nerfs de l'œsophage

Coupes régionales

Planche 235

- 235 Coupe du thorax : clichés axiaux TDM

Coupes transversales

Planches 236-239

- 236 Coupe transversale schématique du thorax au niveau T3
- 237 Coupe transversale schématique du thorax au niveau T3-T4
- 238 Coupe transversale schématique du thorax au niveau T4-T5
- 239 Coupe transversale schématique du thorax au niveau T7





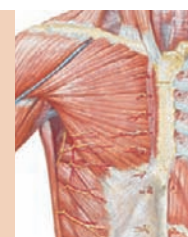

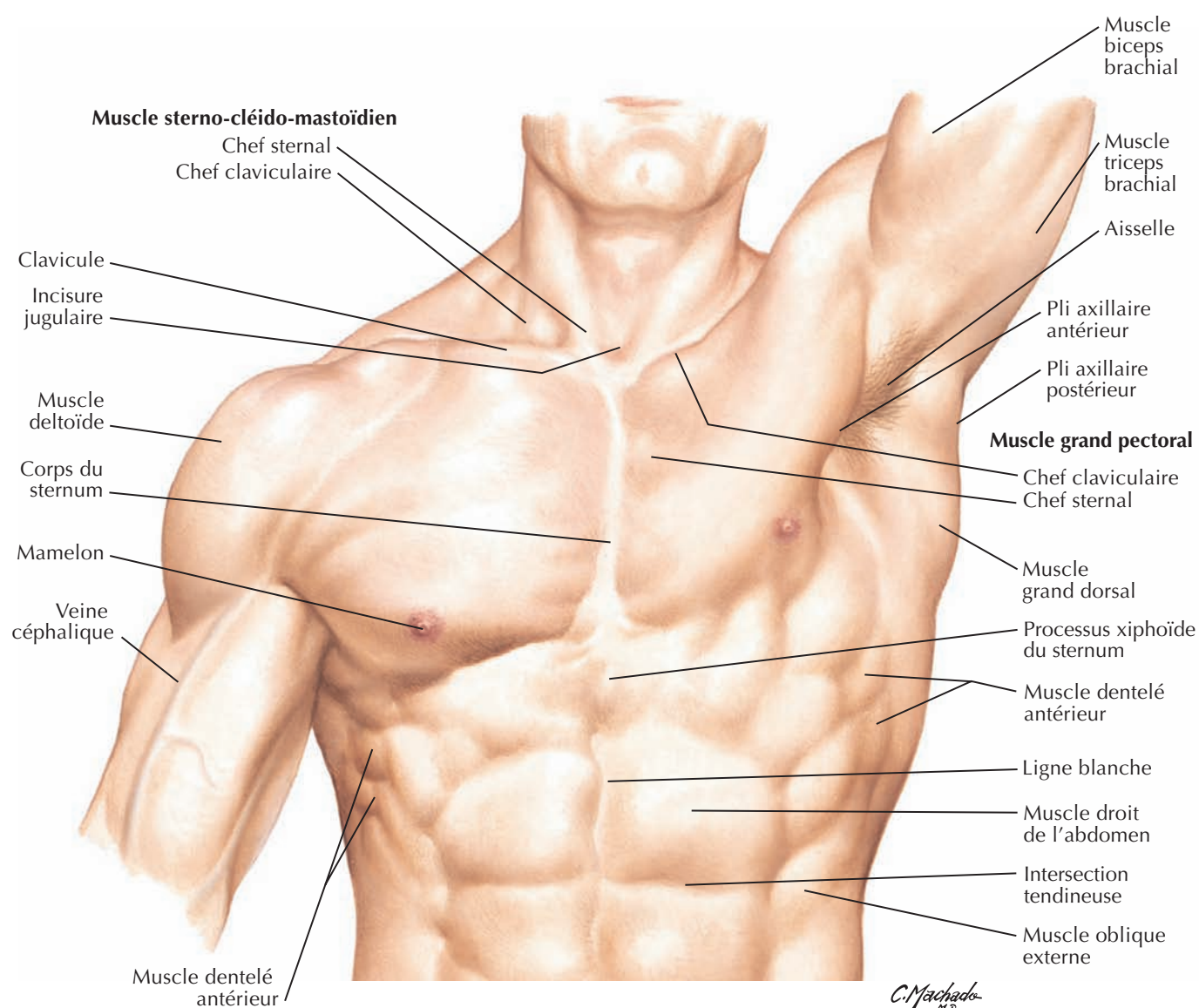

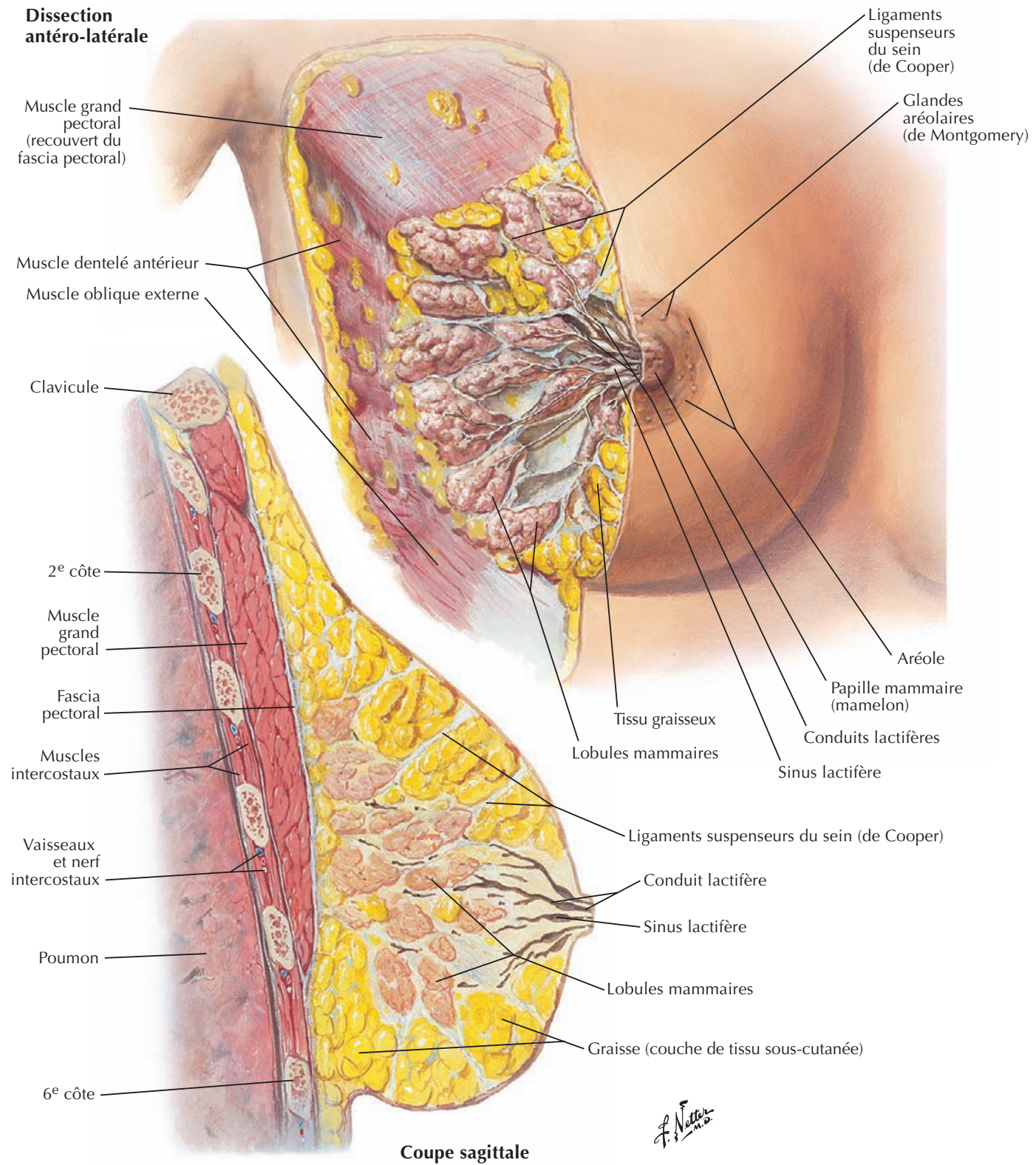

Artères de la glande mammaire

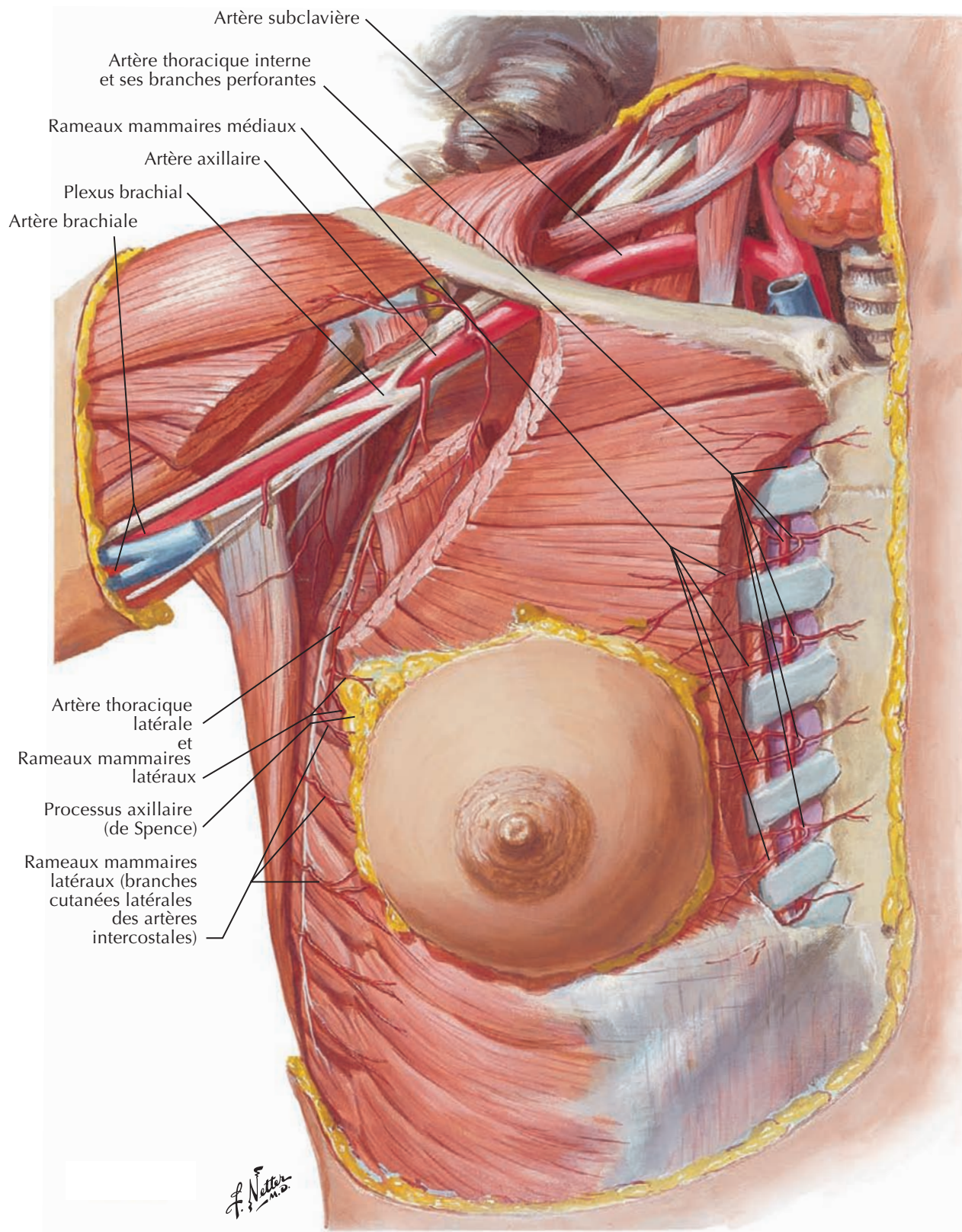

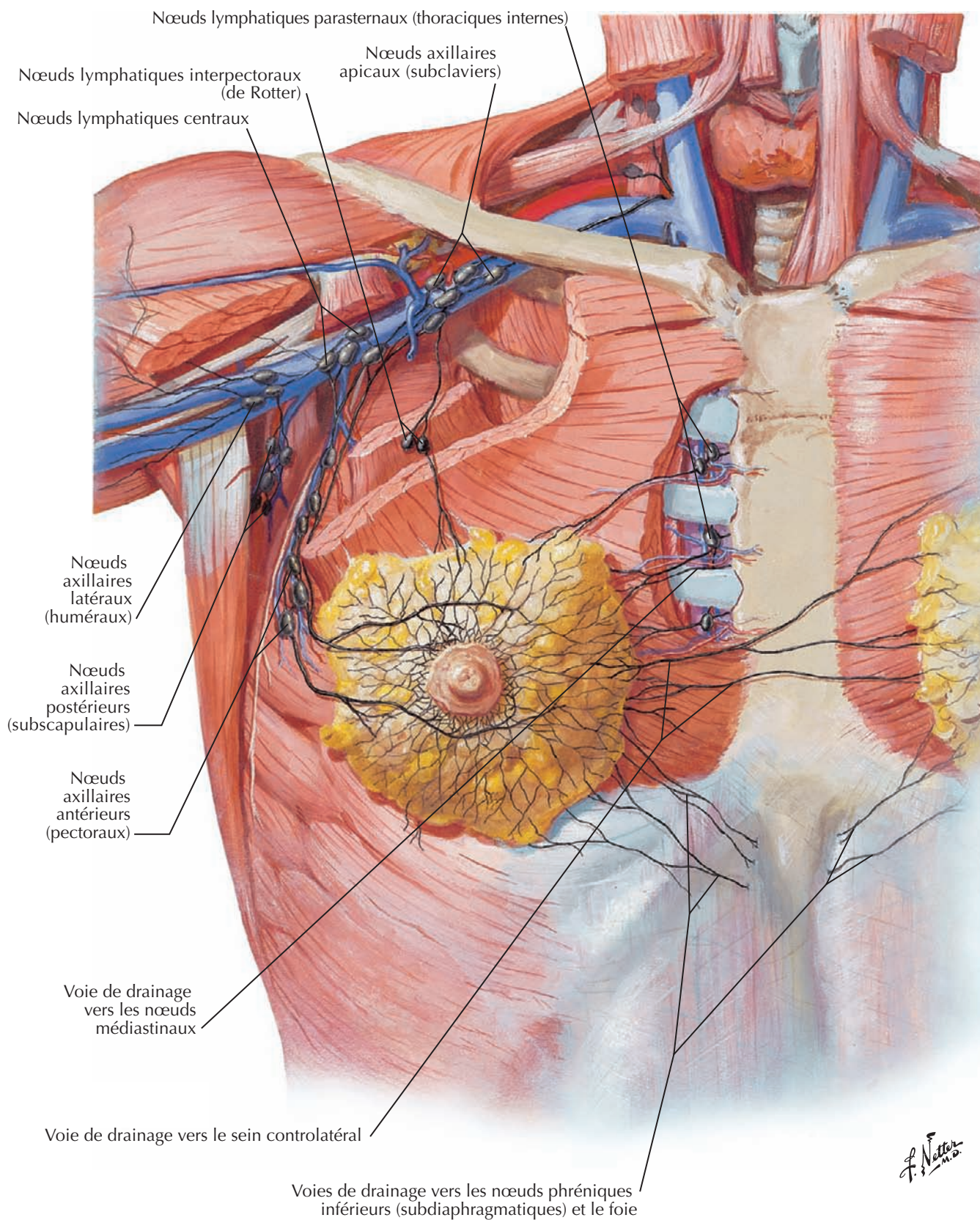

Os de la cage thoracique



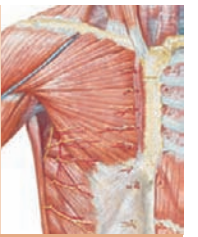

Voir aussi **Planche 241**



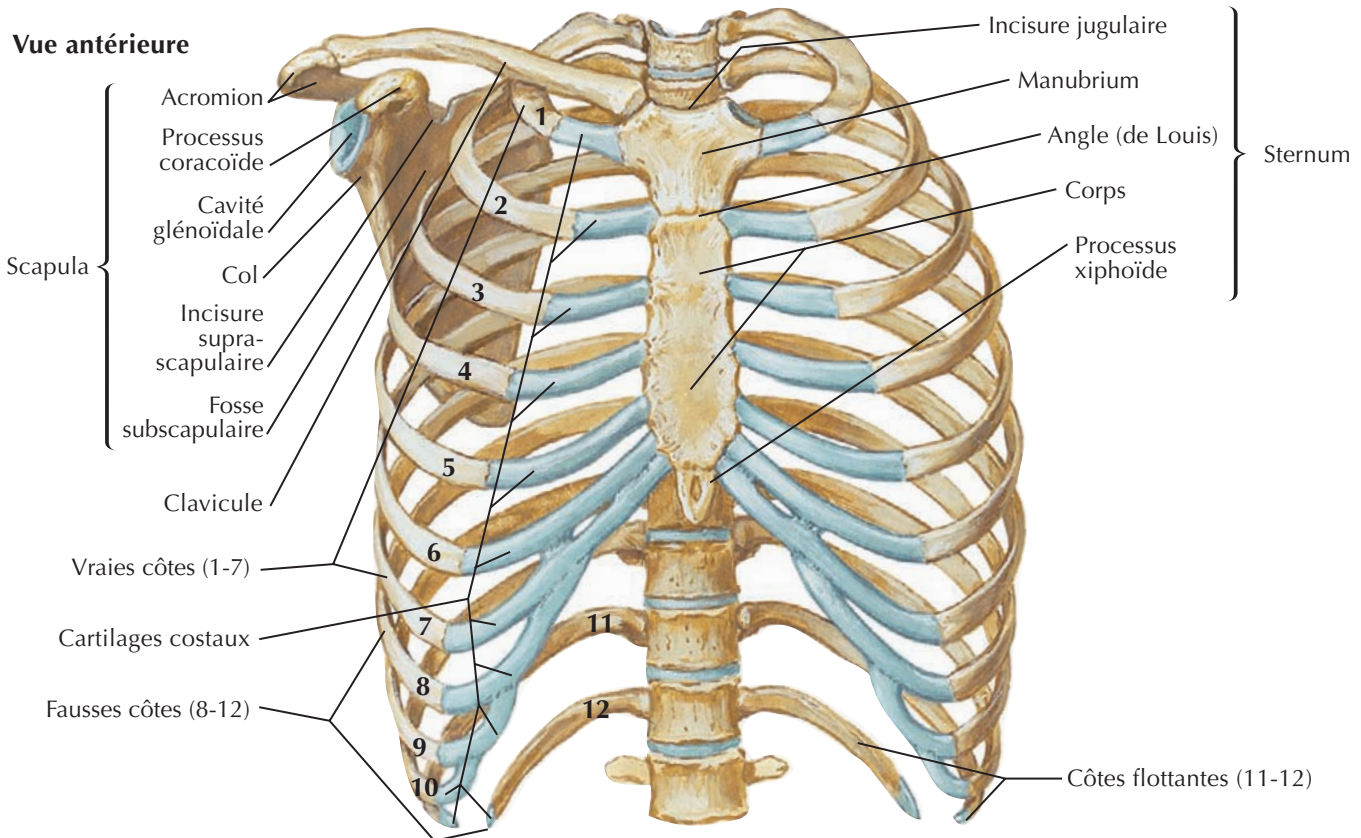

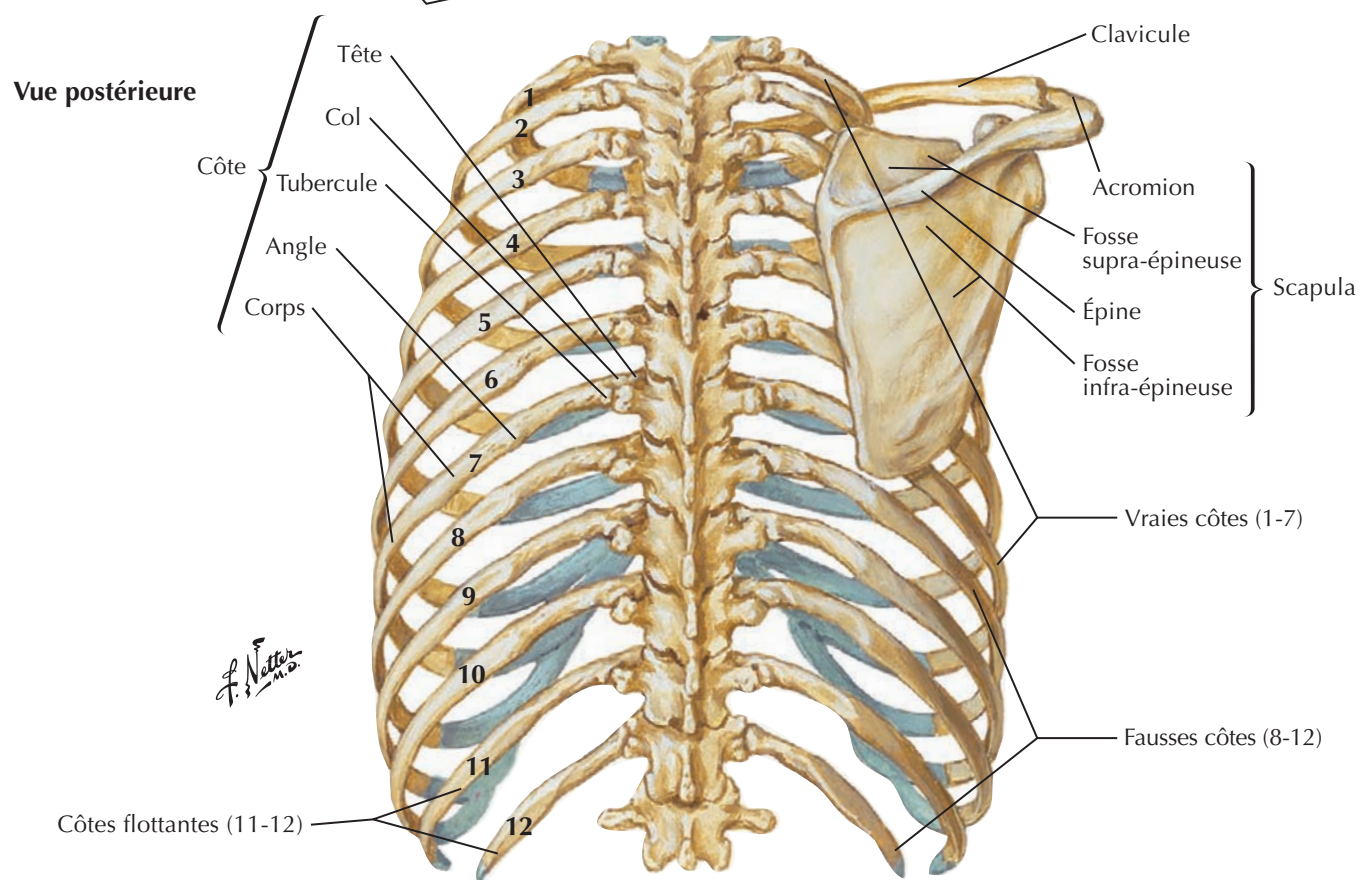

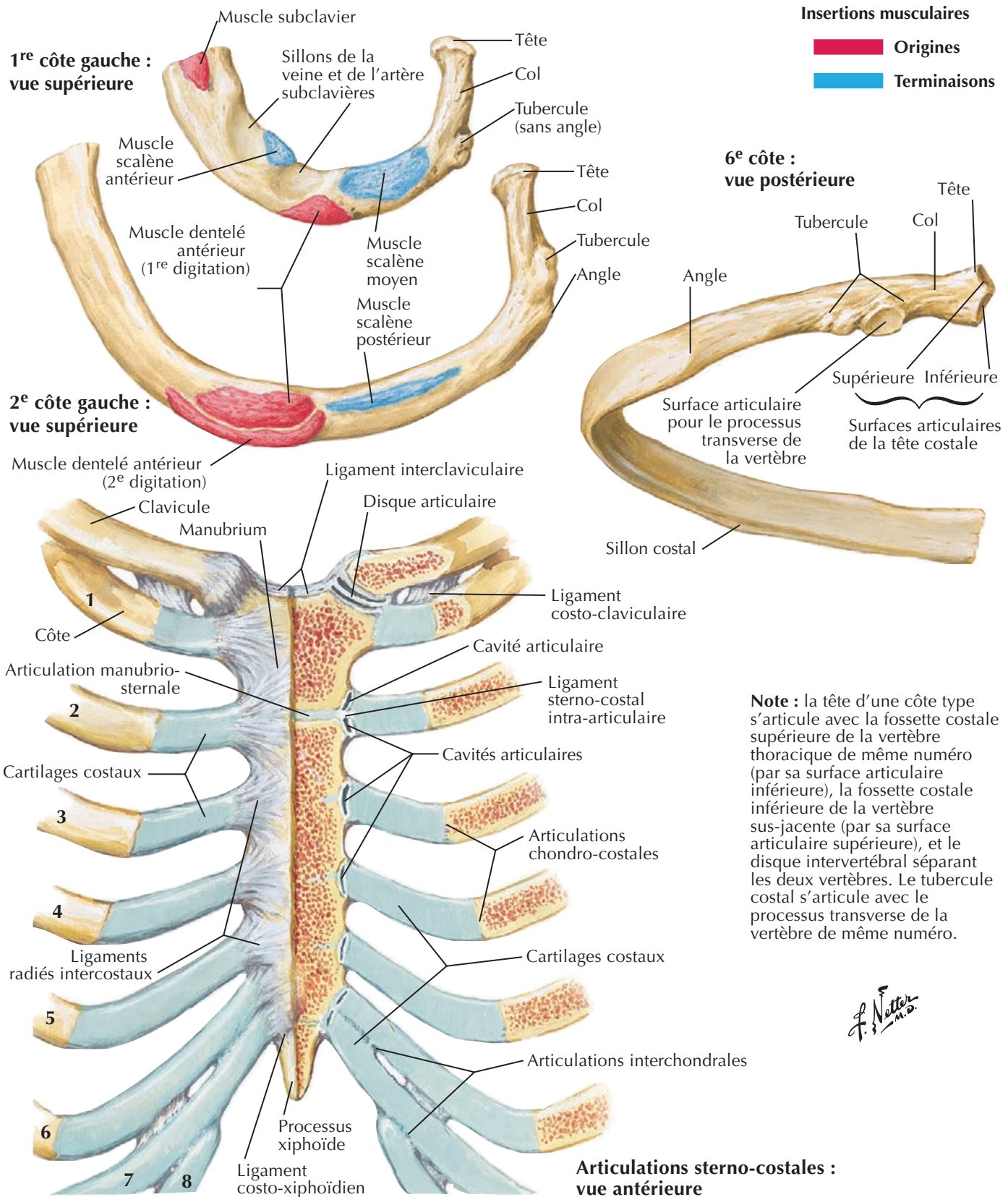

Articulations costo-vertébrales

Voir aussi **Planche 151**



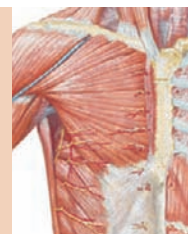

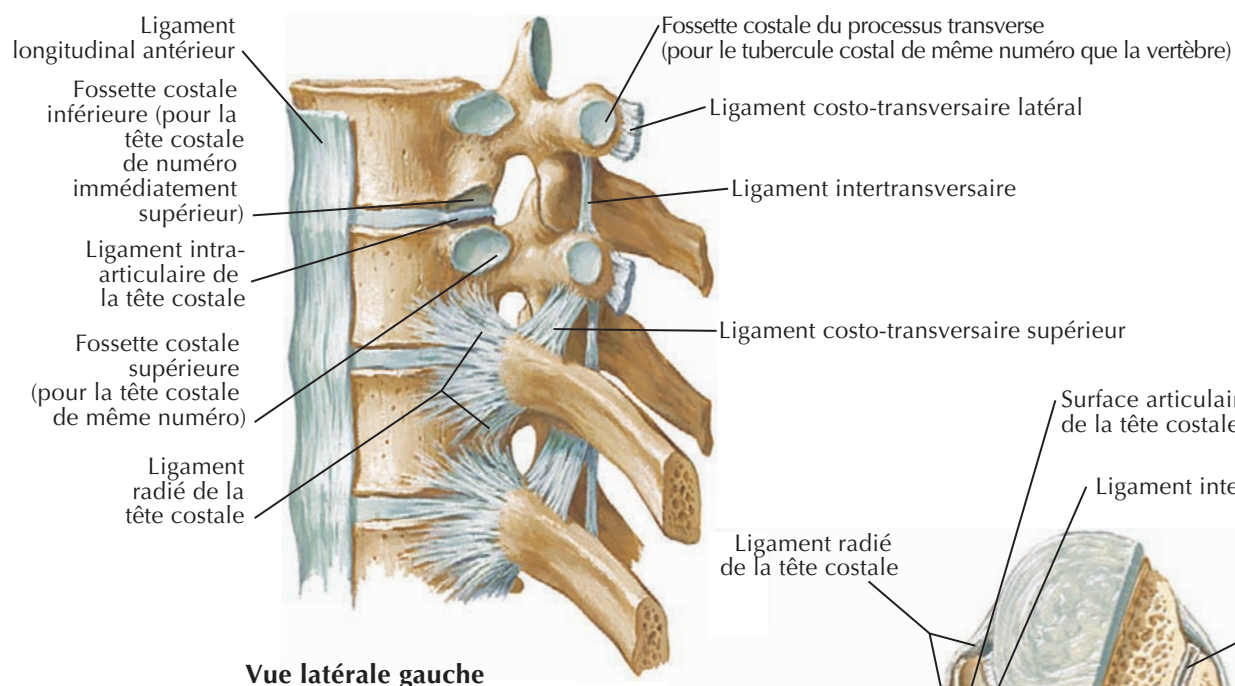

Ligament costo-transversaire supérieur (coupé)

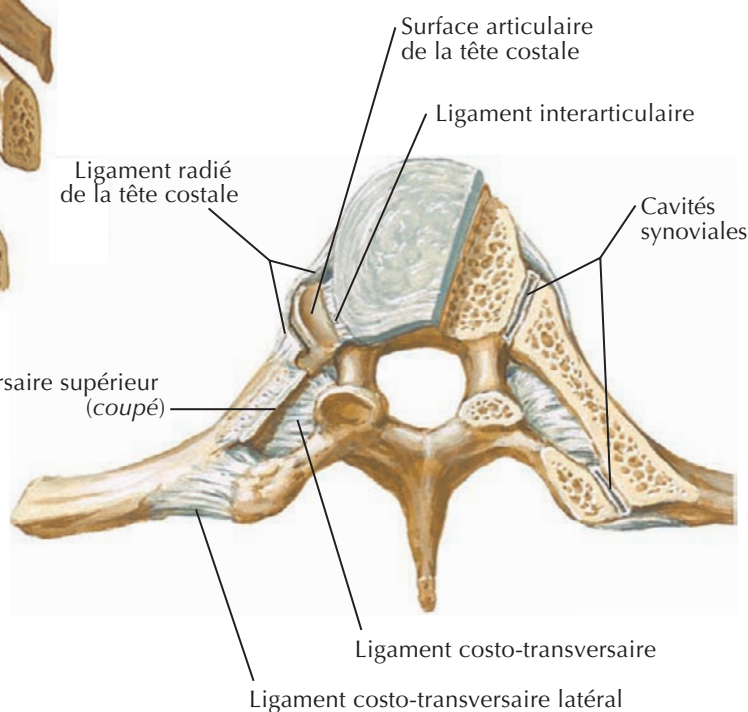

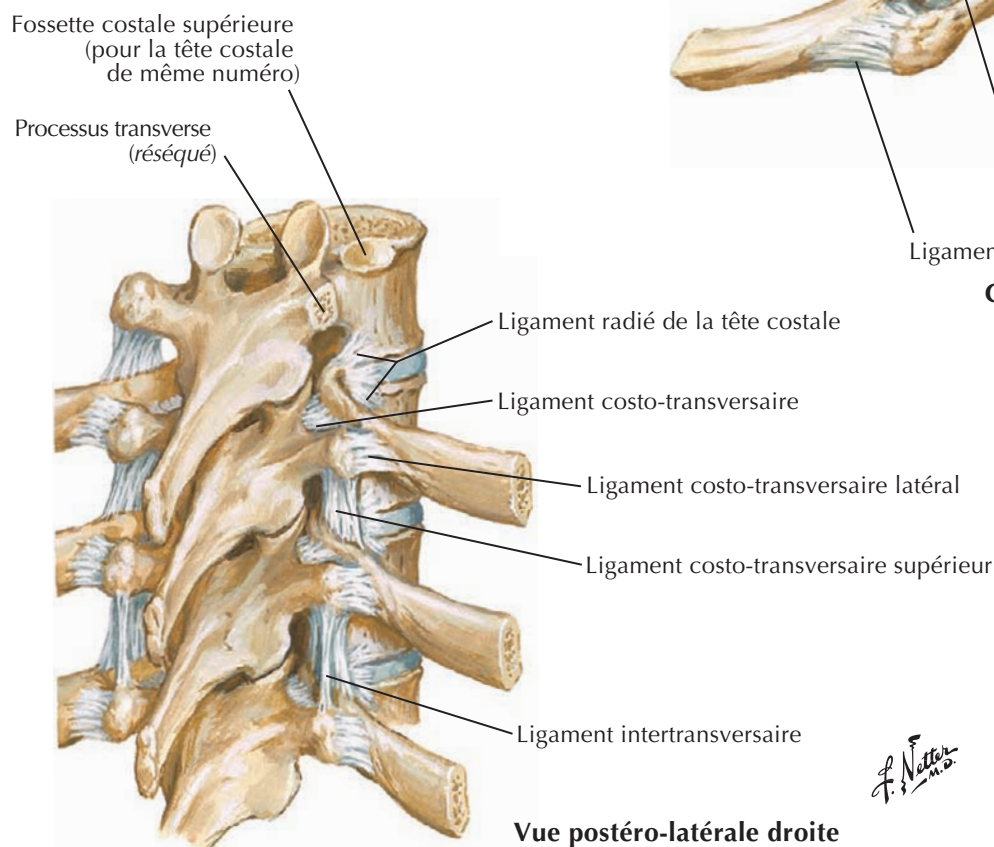

F. Netter M.D.



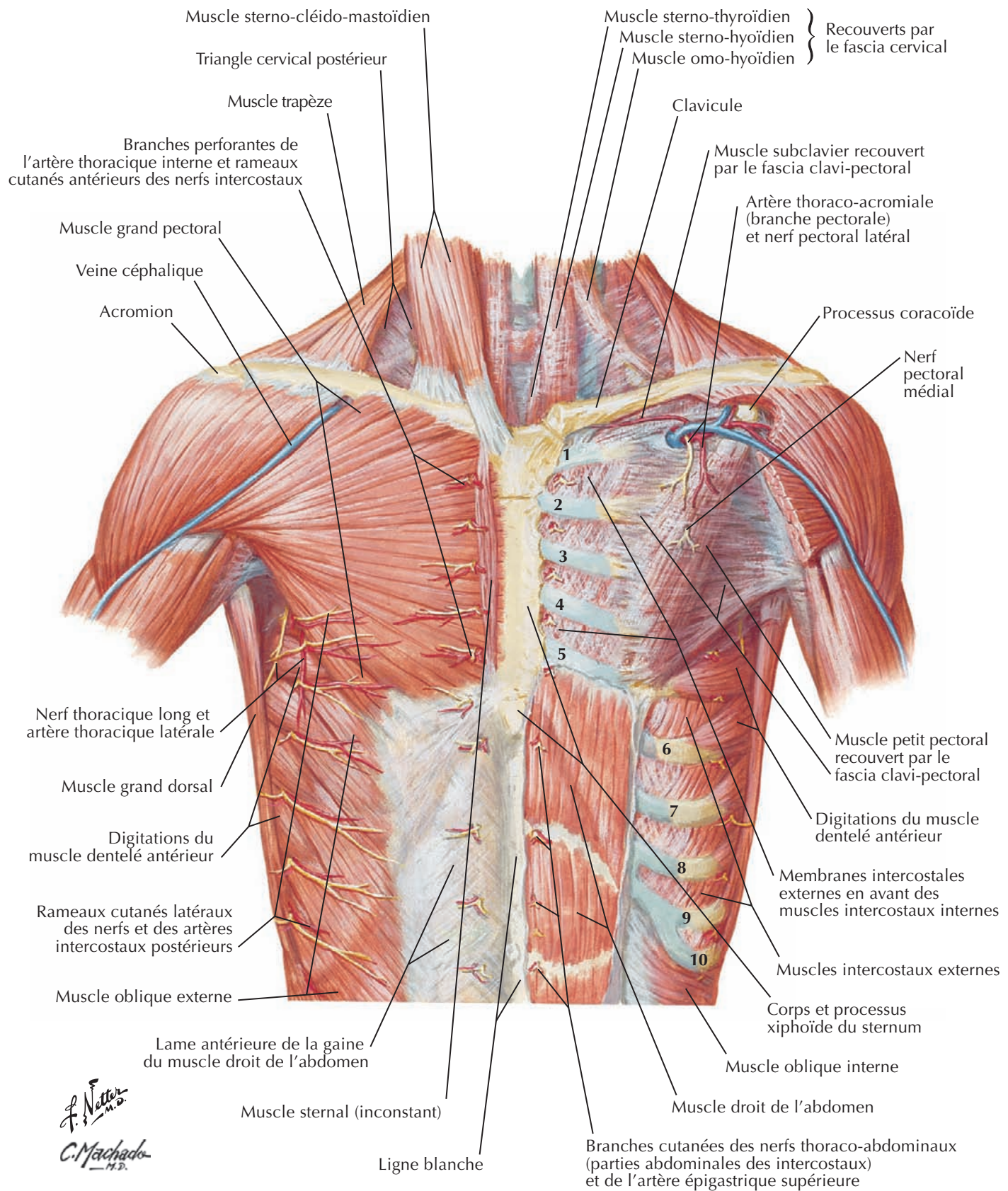

Paroi thoracique antérieure (suite)

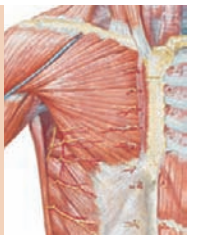

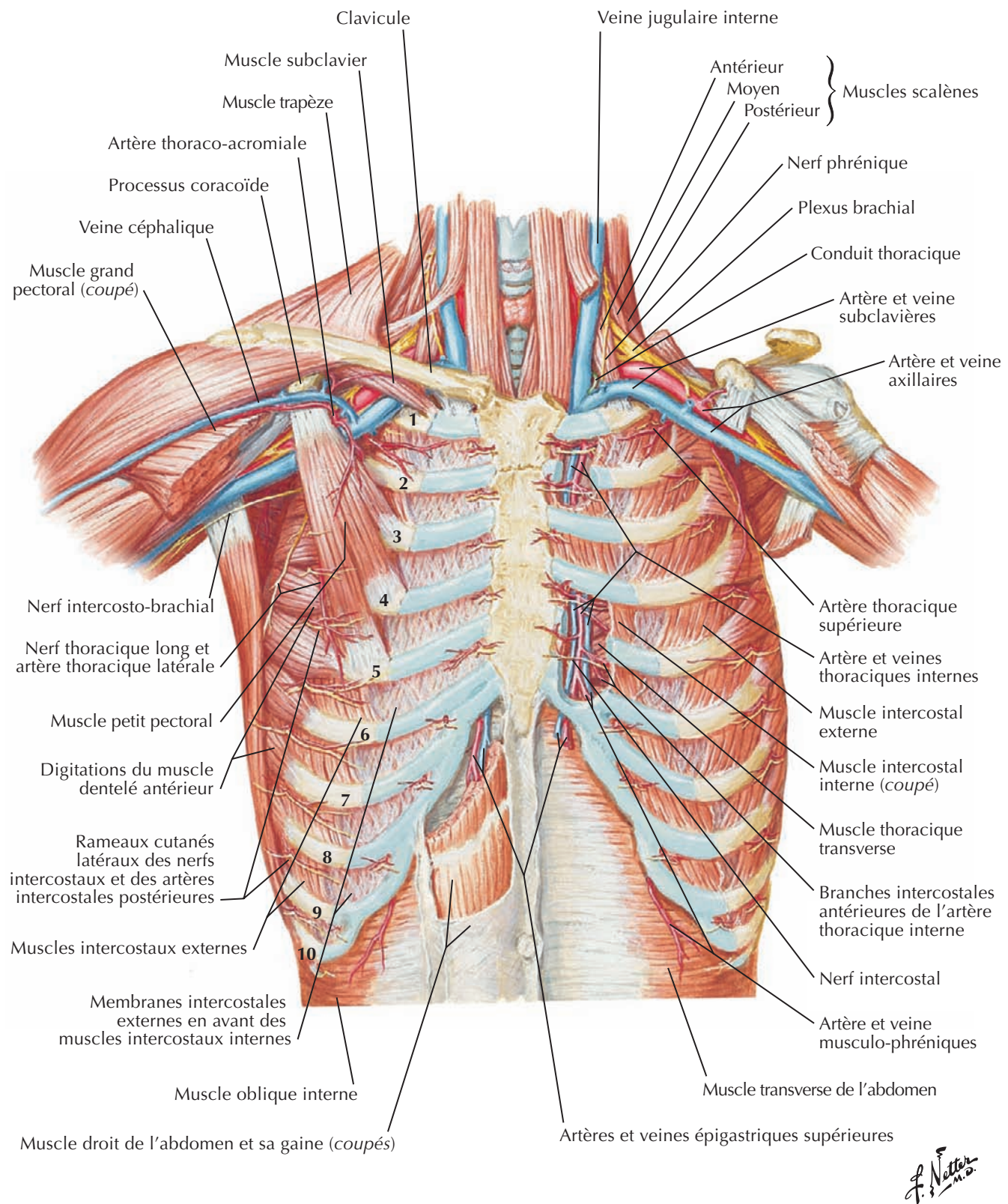

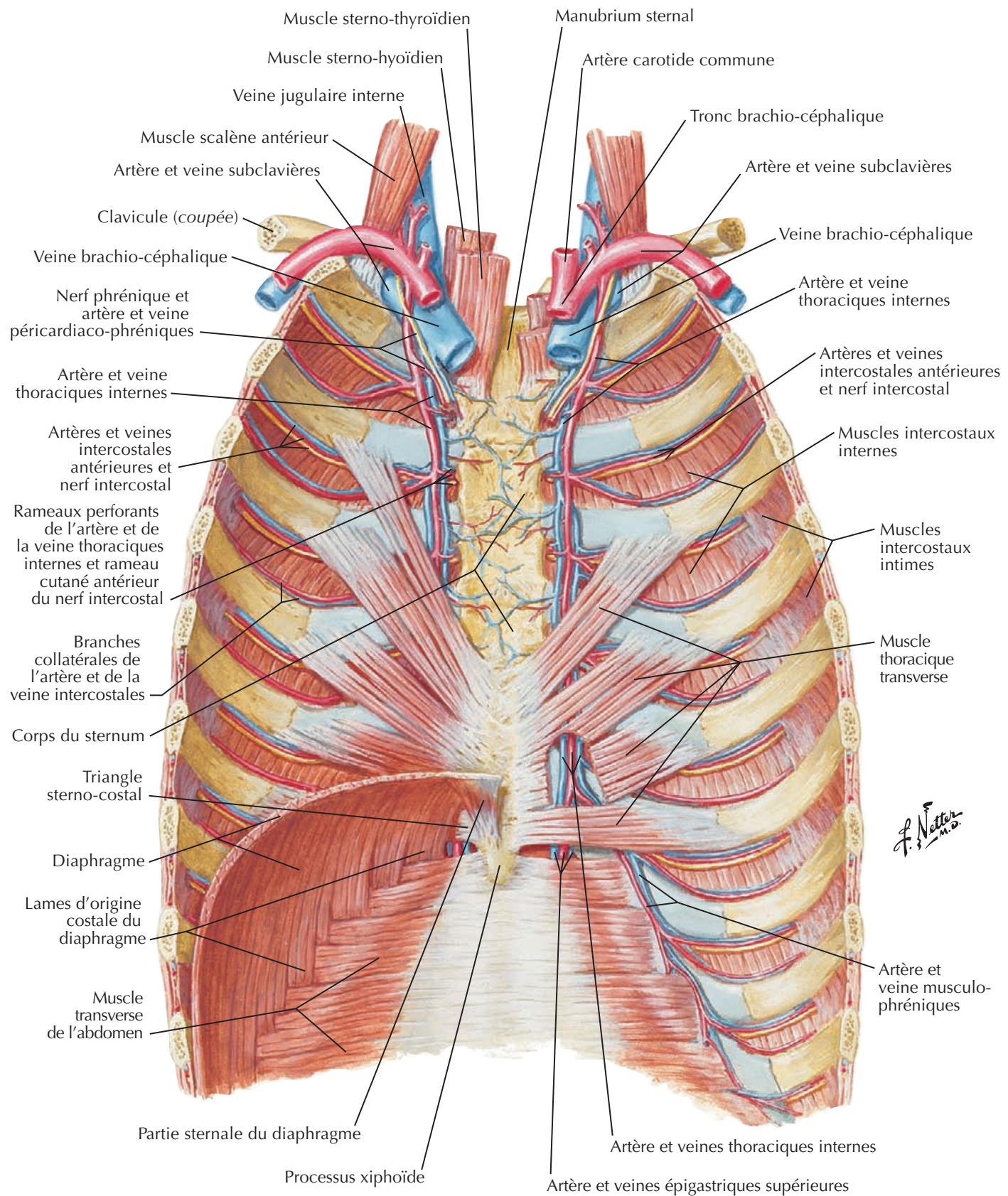

Nerfs et artères intercostaux

Voir aussi **Planches 174, 252**

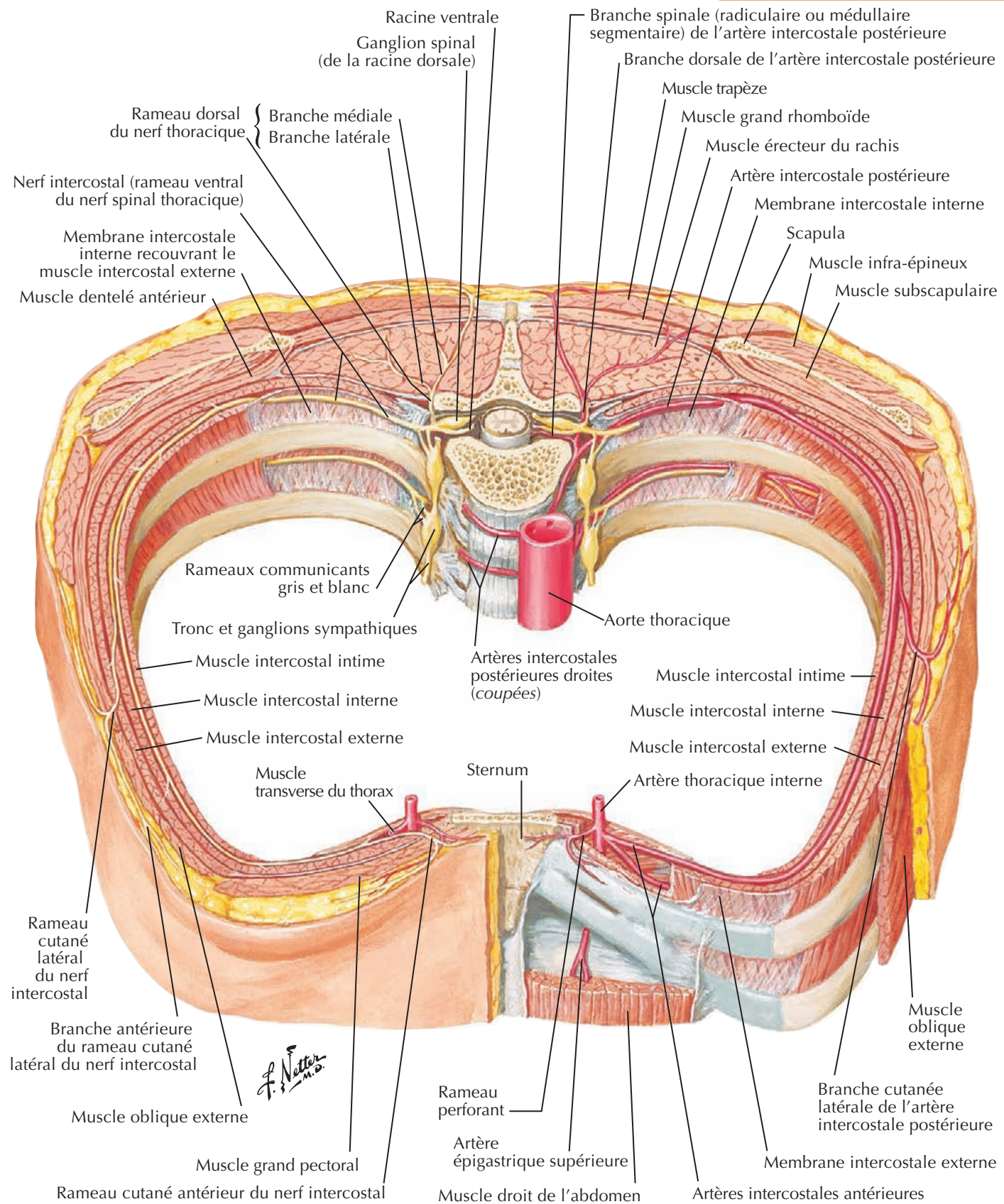

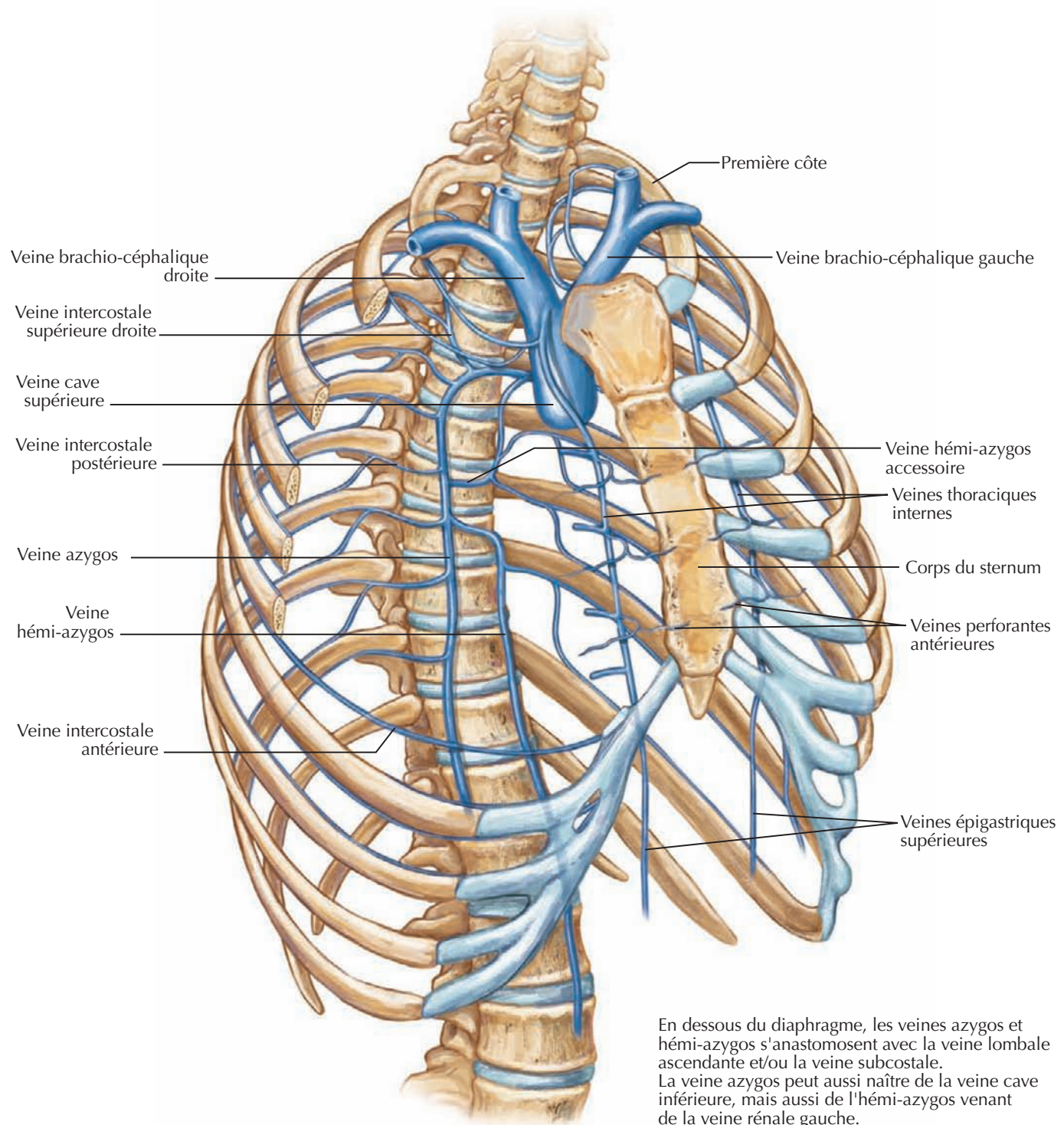

Nerf phrénique

Voir aussi Planches 31, 128



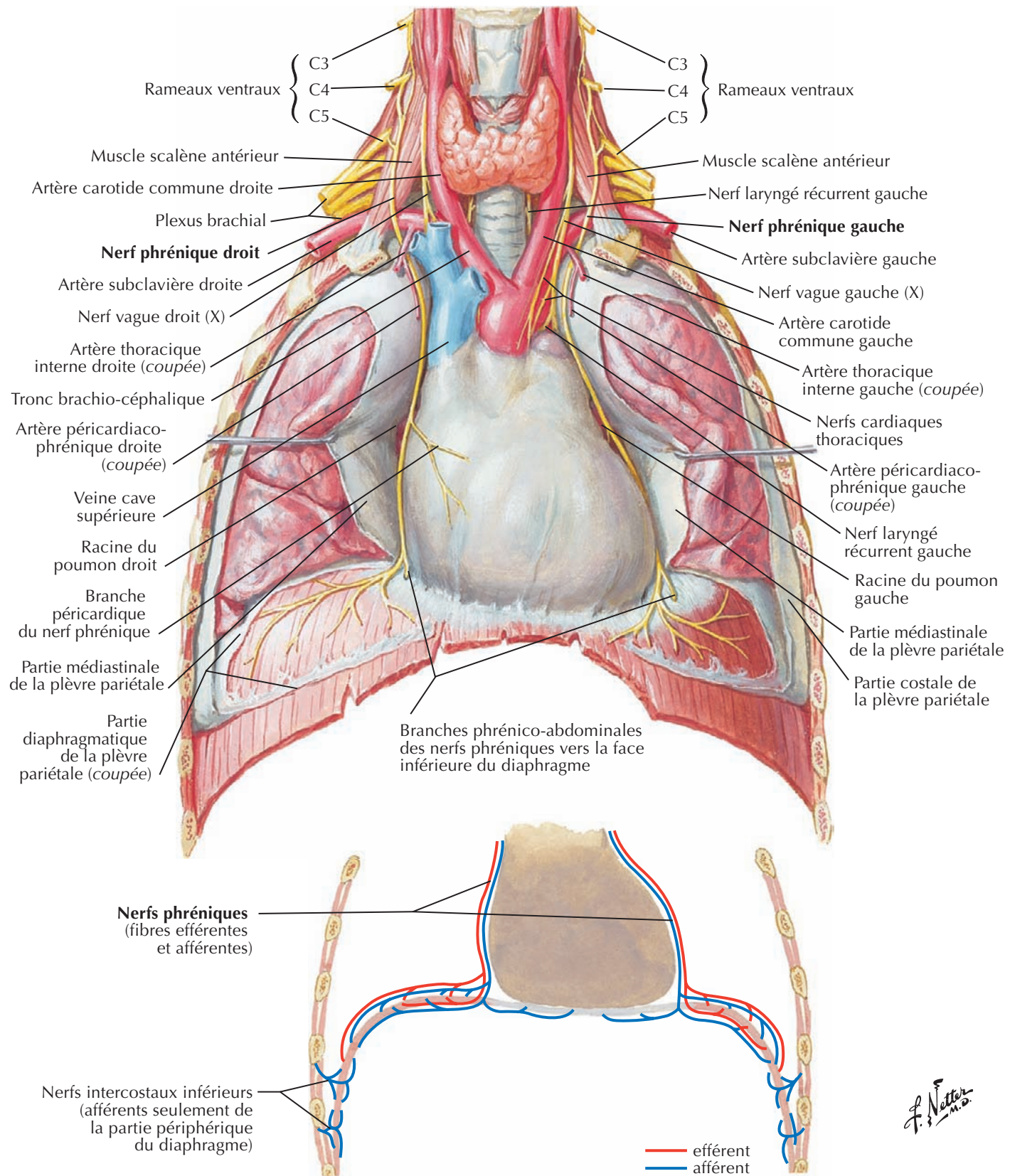

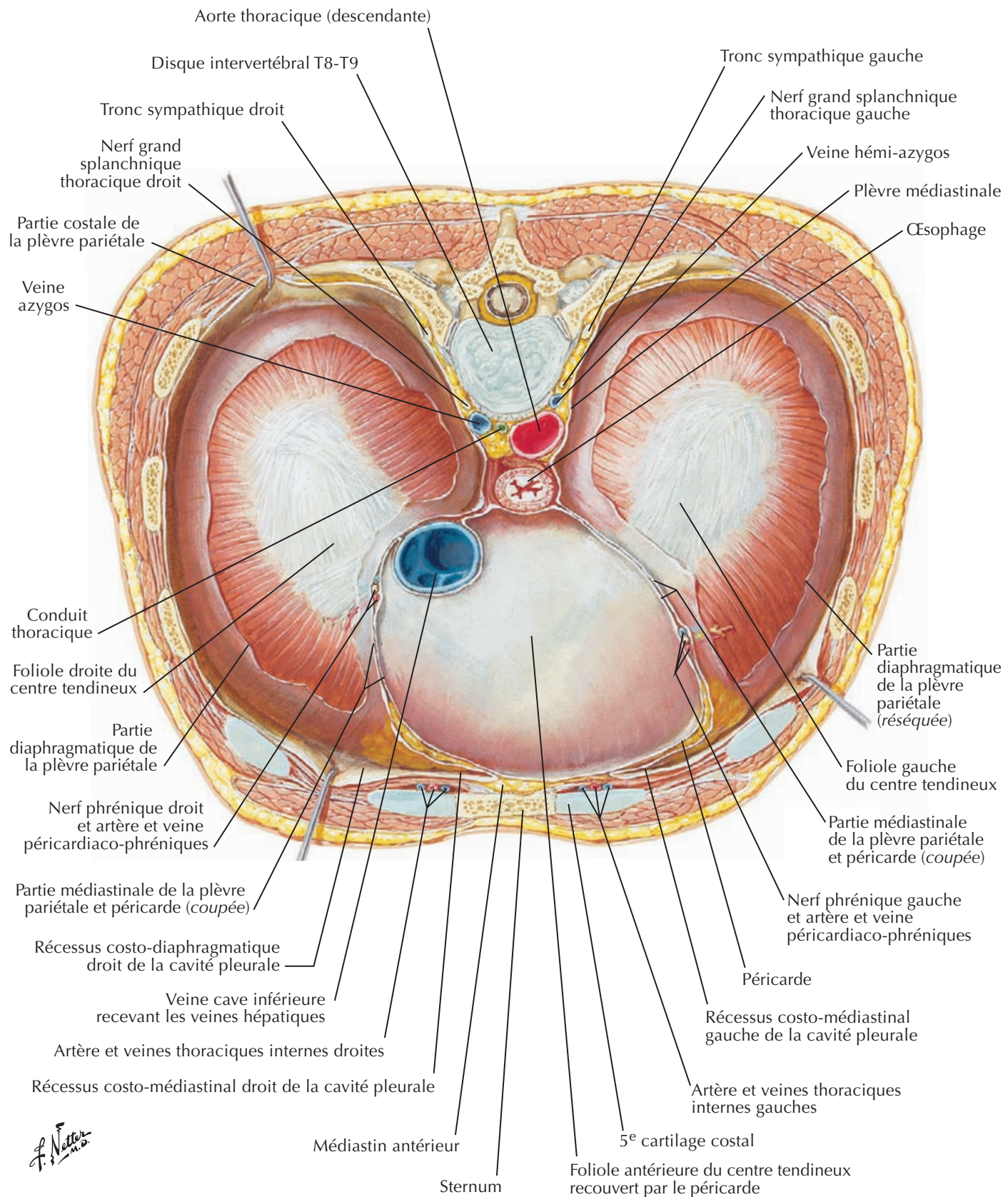

Voir aussi **Planches 247, 256, 262**



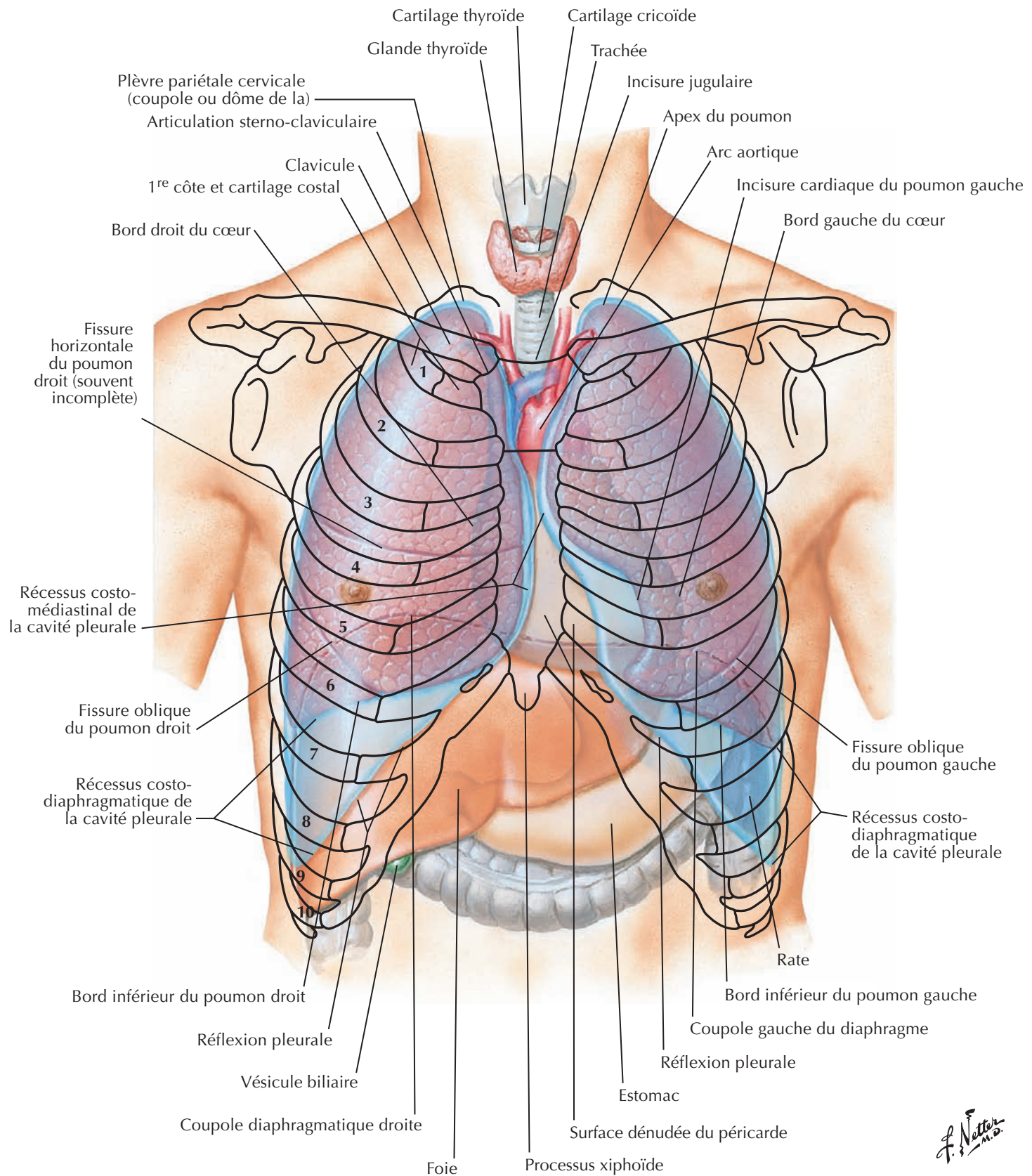

Topographie des poumons : vue postérieure





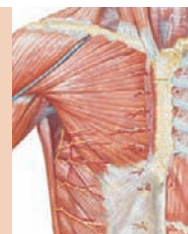

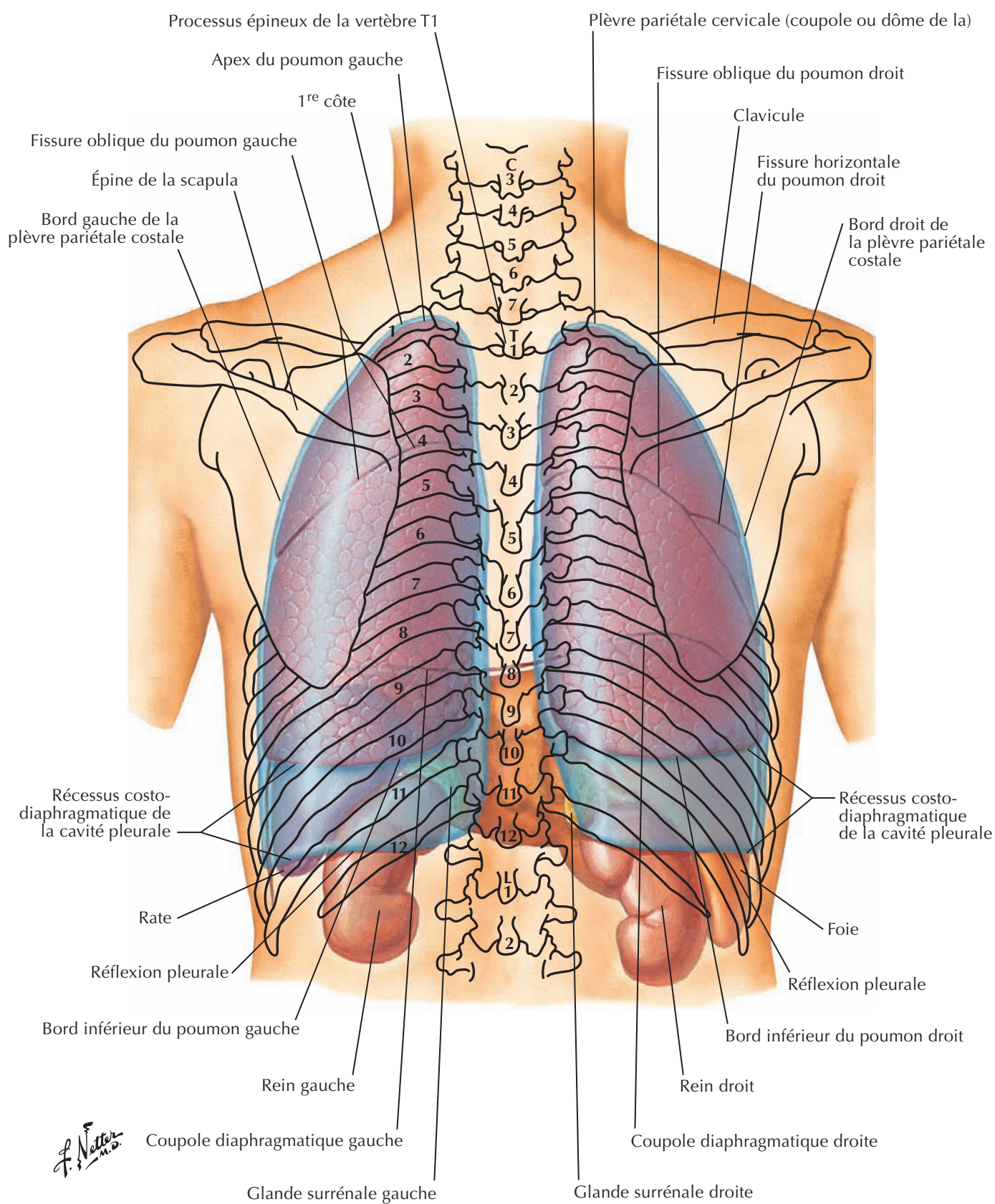

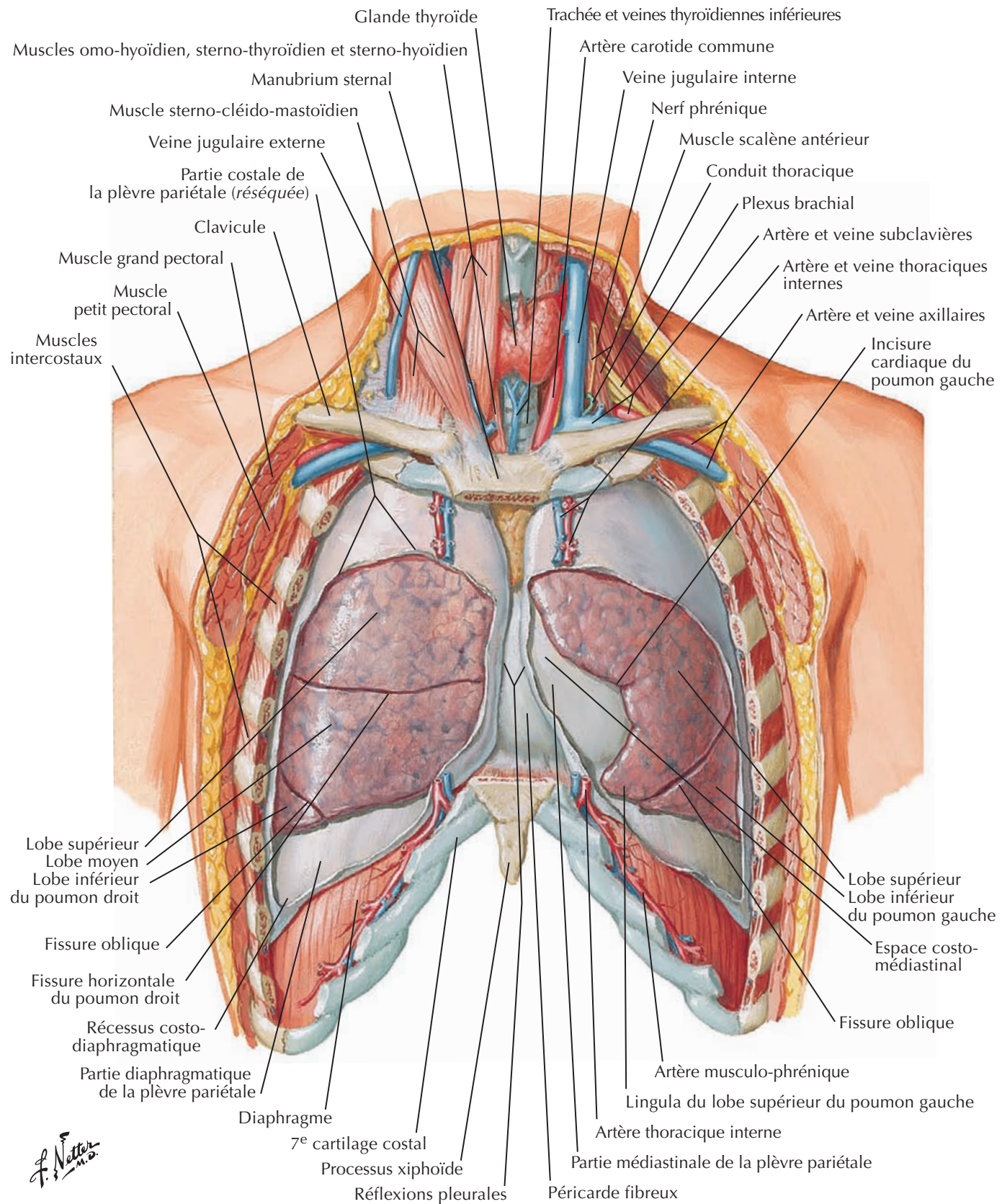

Poumons : vues médiales

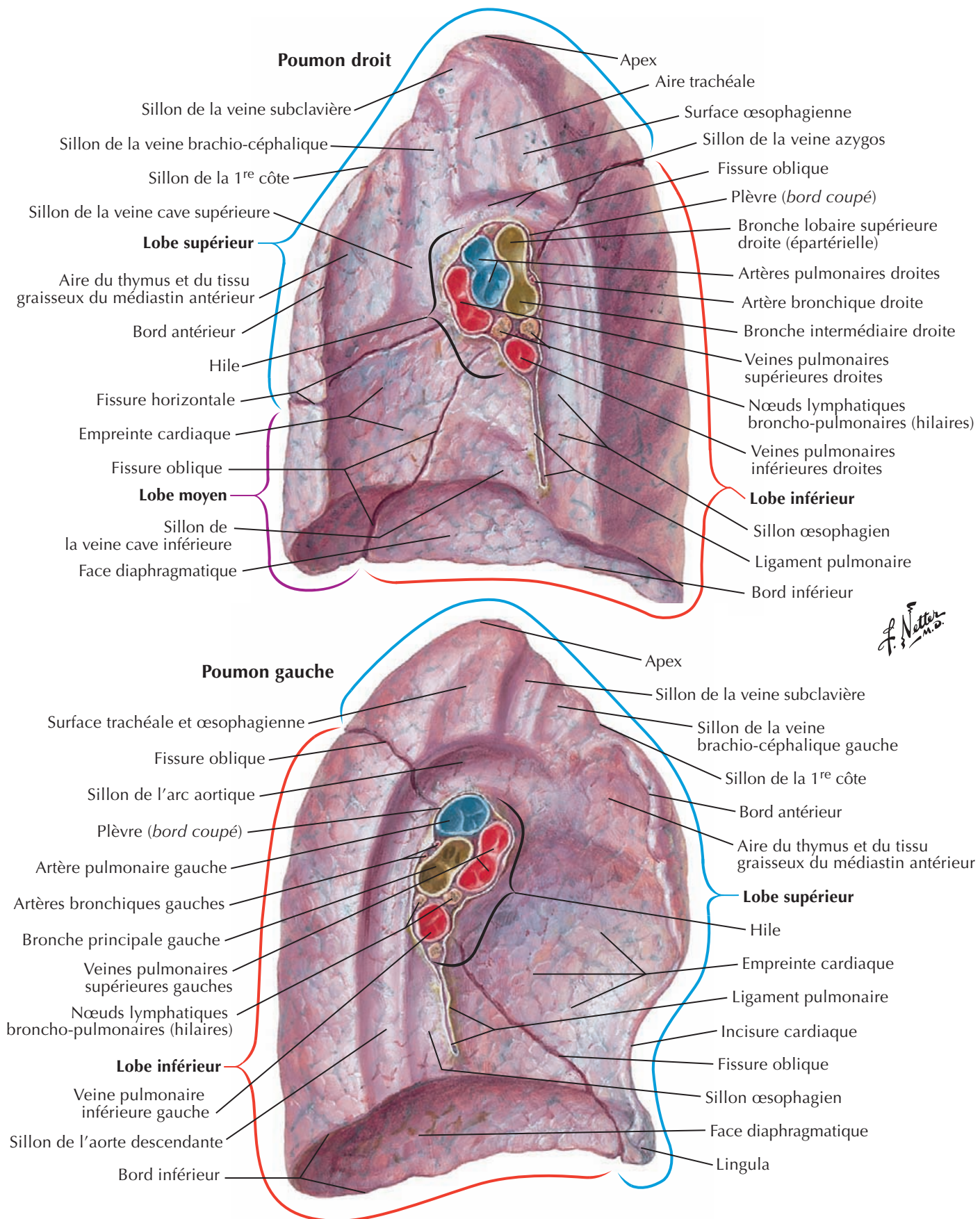

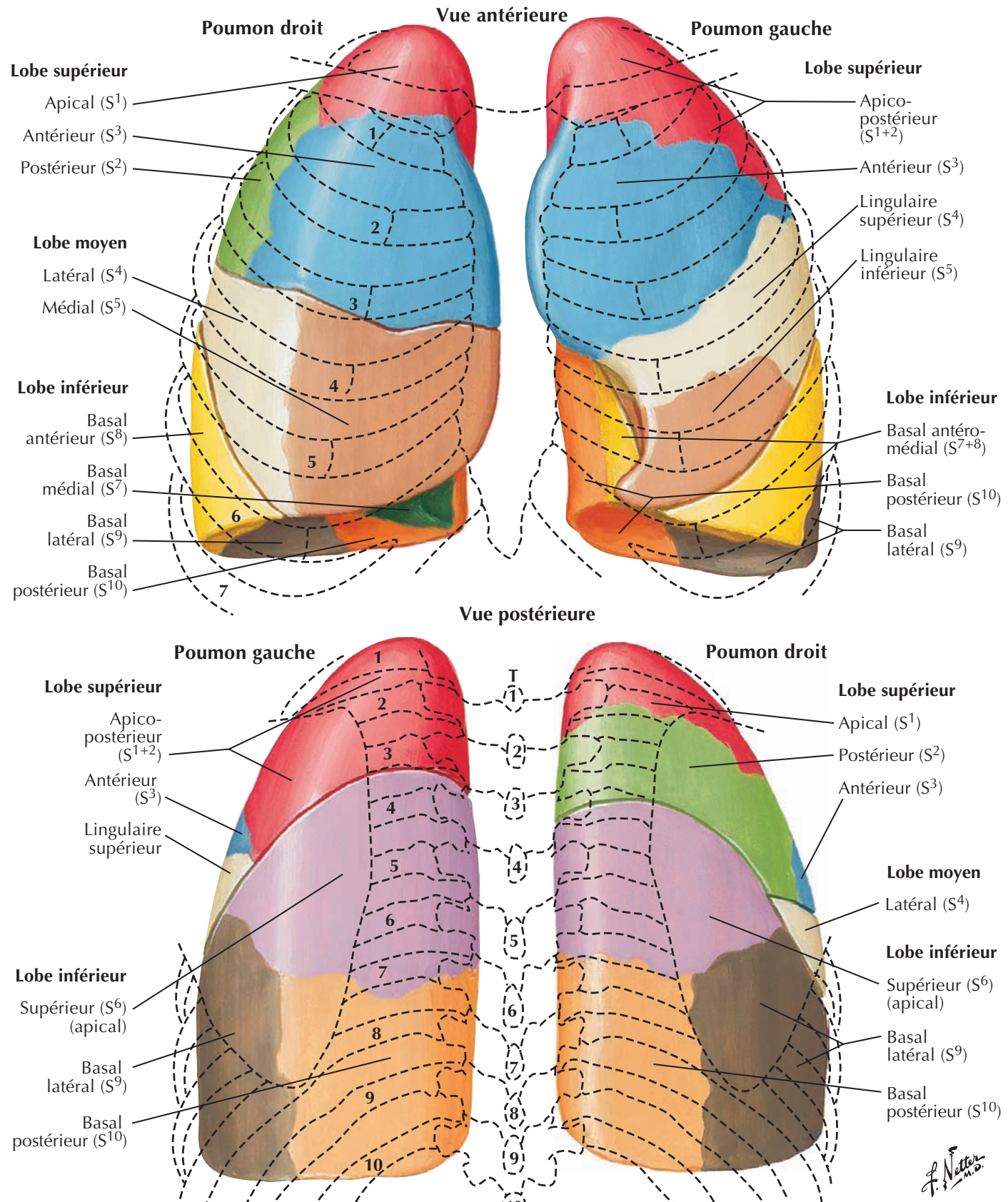

Segments broncho-pulmonaires (suite)

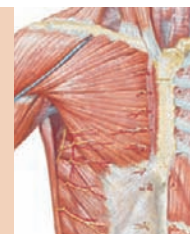

Vues latérales



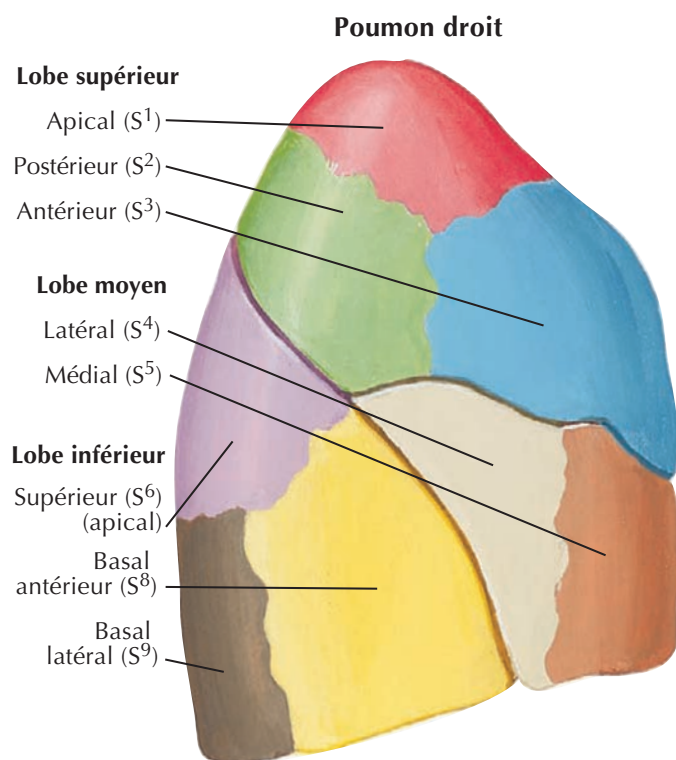

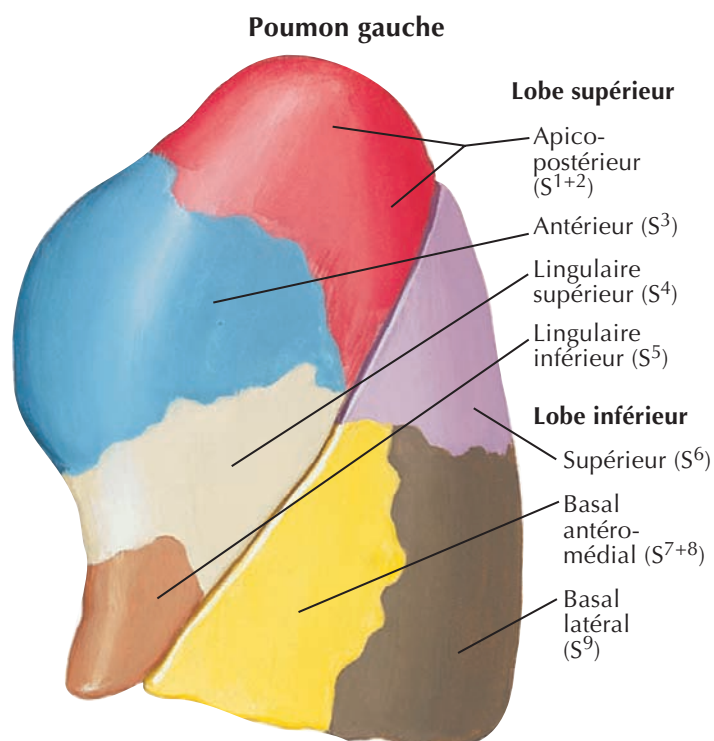

F. Netter M.D.

Vues médiales



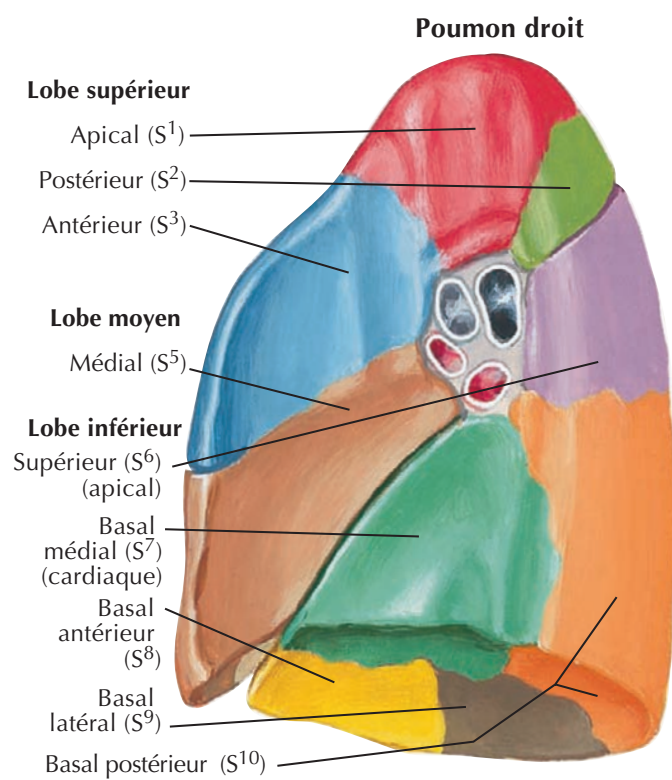

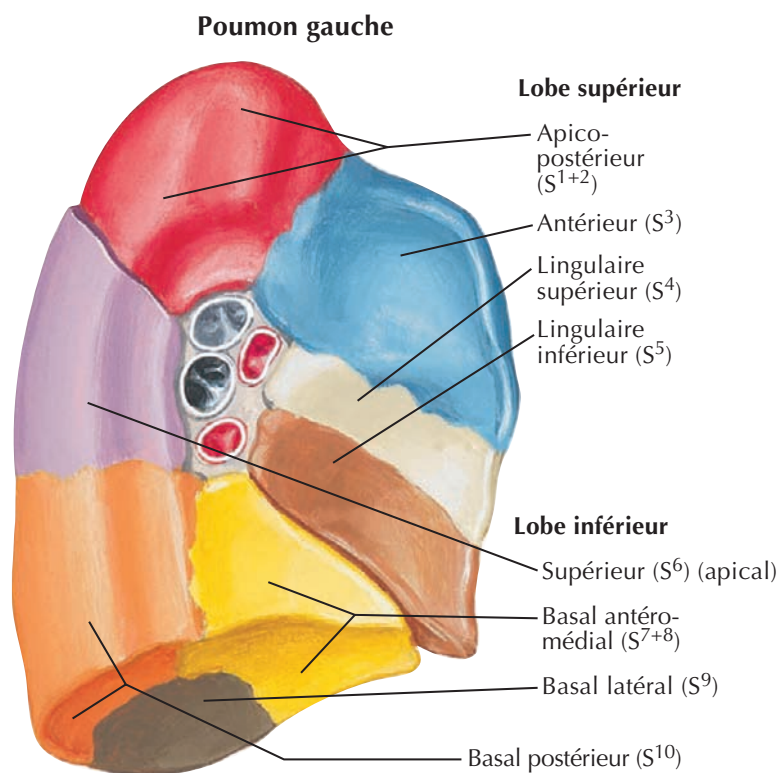

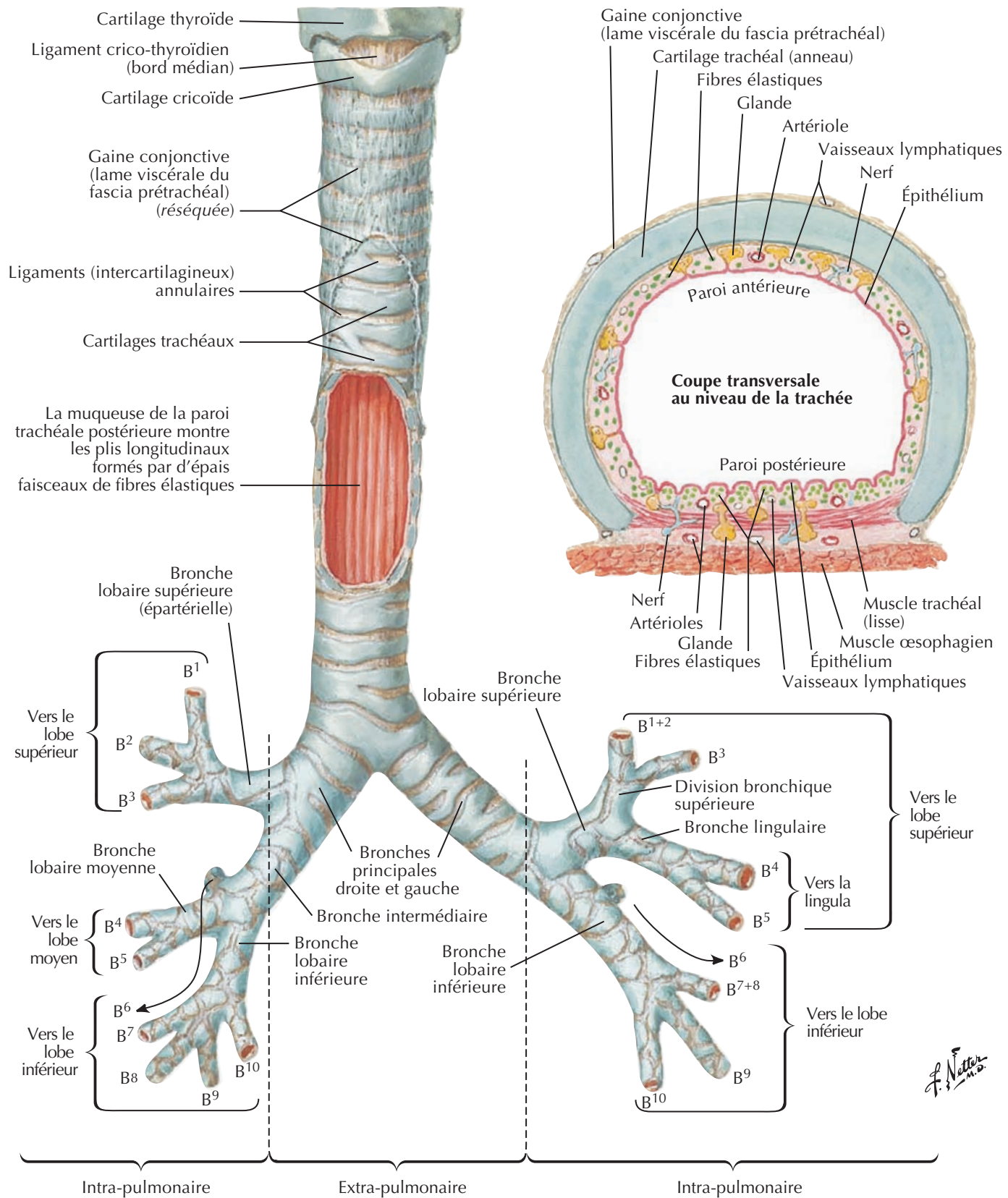

Nomenclature des bronches : schéma



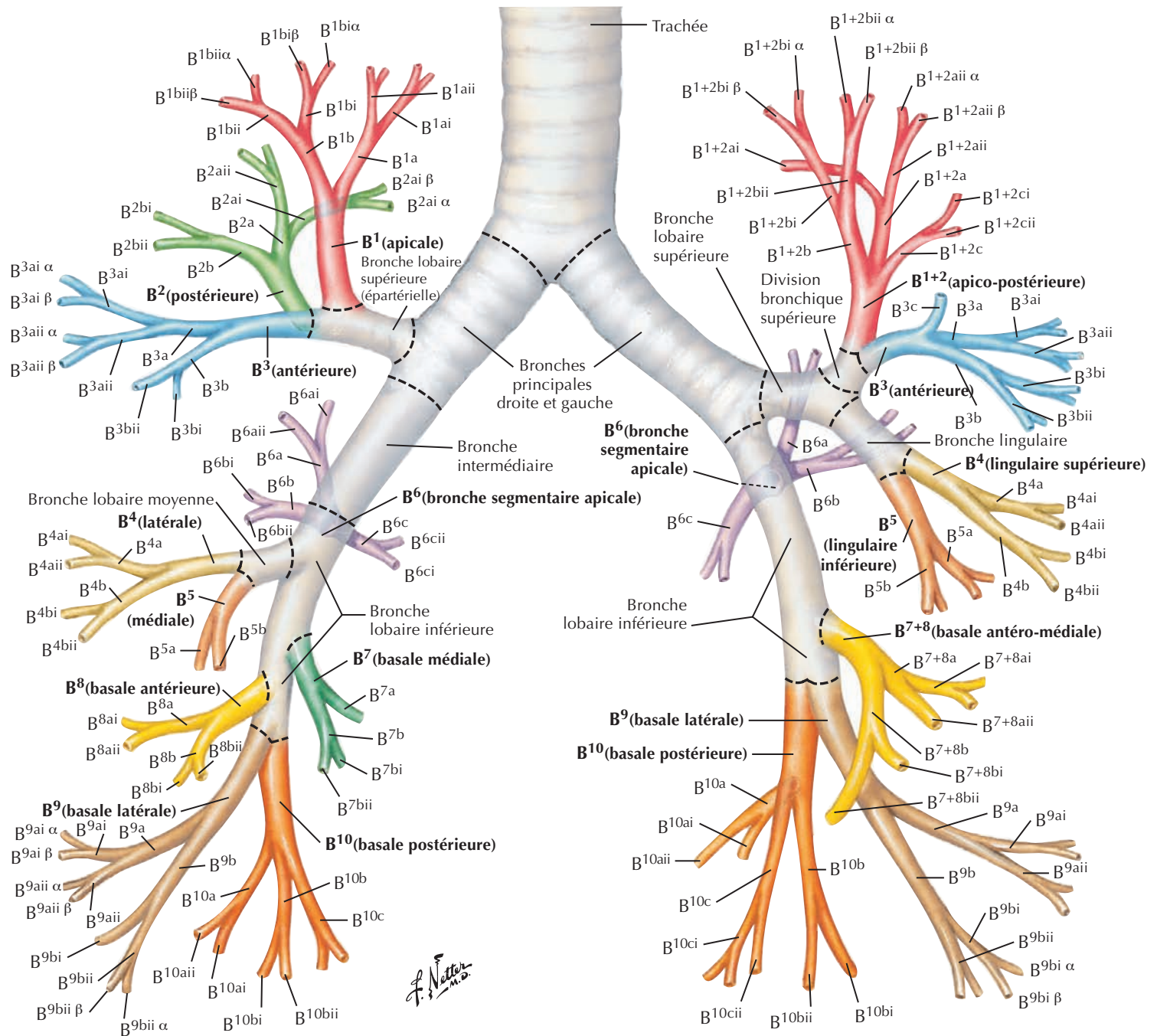

La nomenclature habituelle des segments pulmonaires (planches 194 et 195) est celle de Jackson et Huber, et les bronches segmentaires suivent cette nomenclature. Ikeda a proposé une nomenclature (voir cette planche) semblable jusqu'à la 6^e subdivision bronchique. Pour simplifier, sur ce dessin, ne sont représentées que les bronches de la 5^e ou de la 6^e génération. Les bronches segmentaires (B) sont numérotées de 1 à 10 sur chaque poumon, correspondant aux segments pulmonaires. Sur le poumon gauche, B¹ et B²

sont associées à B⁷ et B⁸. Les sous-segments, ou de 4^e ordre, sont indiqués par addition des lettres a, b ou c pour chaque branche supplémentaire. Les bronches de 5^e ordre sont désignées par les lettres i (antérieur) ou ii (postérieur), et celles de 6^e ordre par les lettres grecques α ou β. De nombreux textes utilisent plutôt des chiffres (comme le propose Boyden) pour les bronches segmentaires. Les variations du modèle bronchique type montré ici sont communes, surtout dans les voies aériennes périphériques.

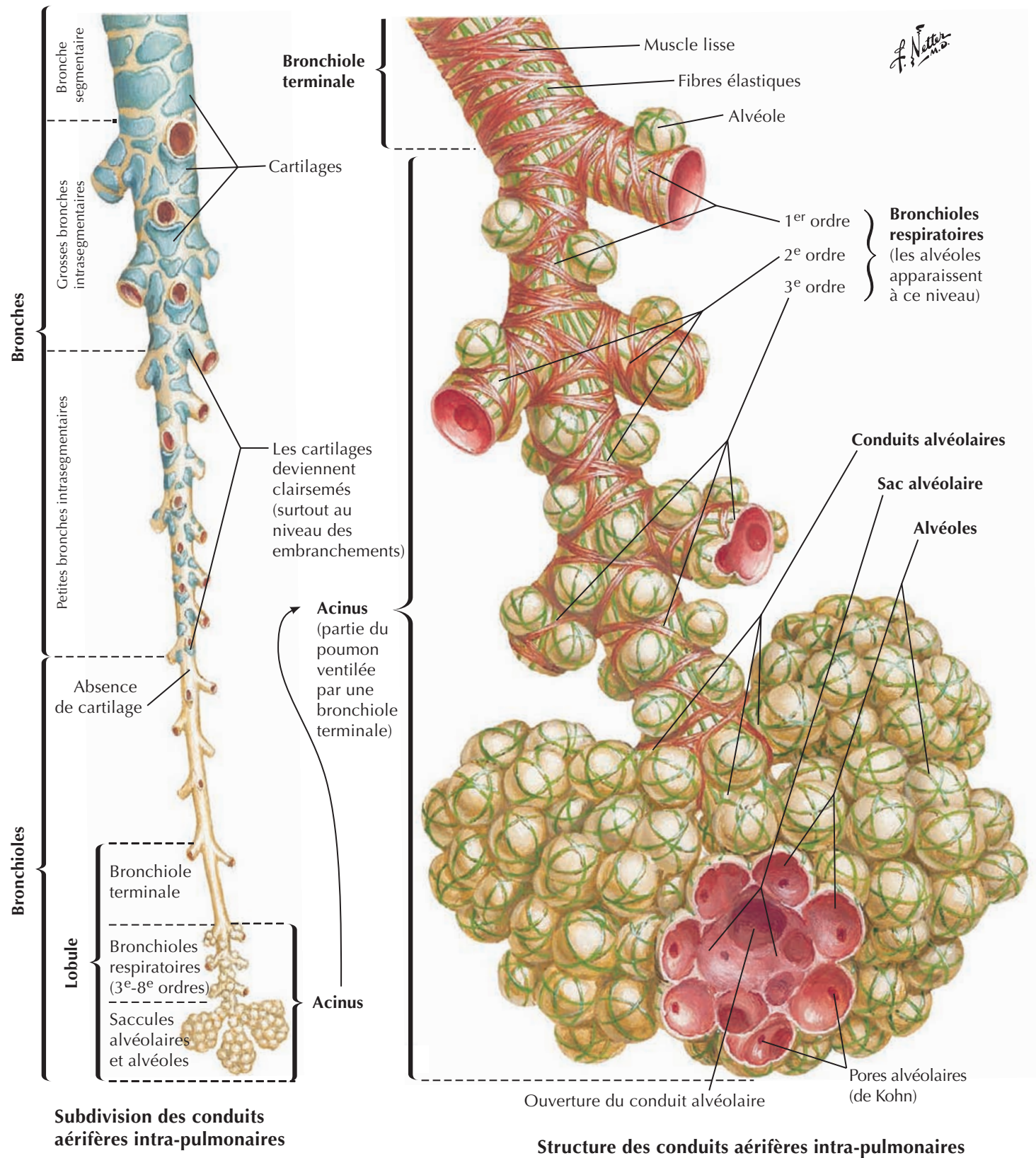

Circulation sanguine intra-pulmonaire : schéma

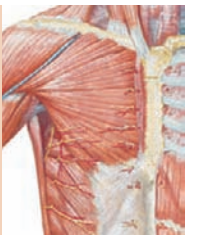

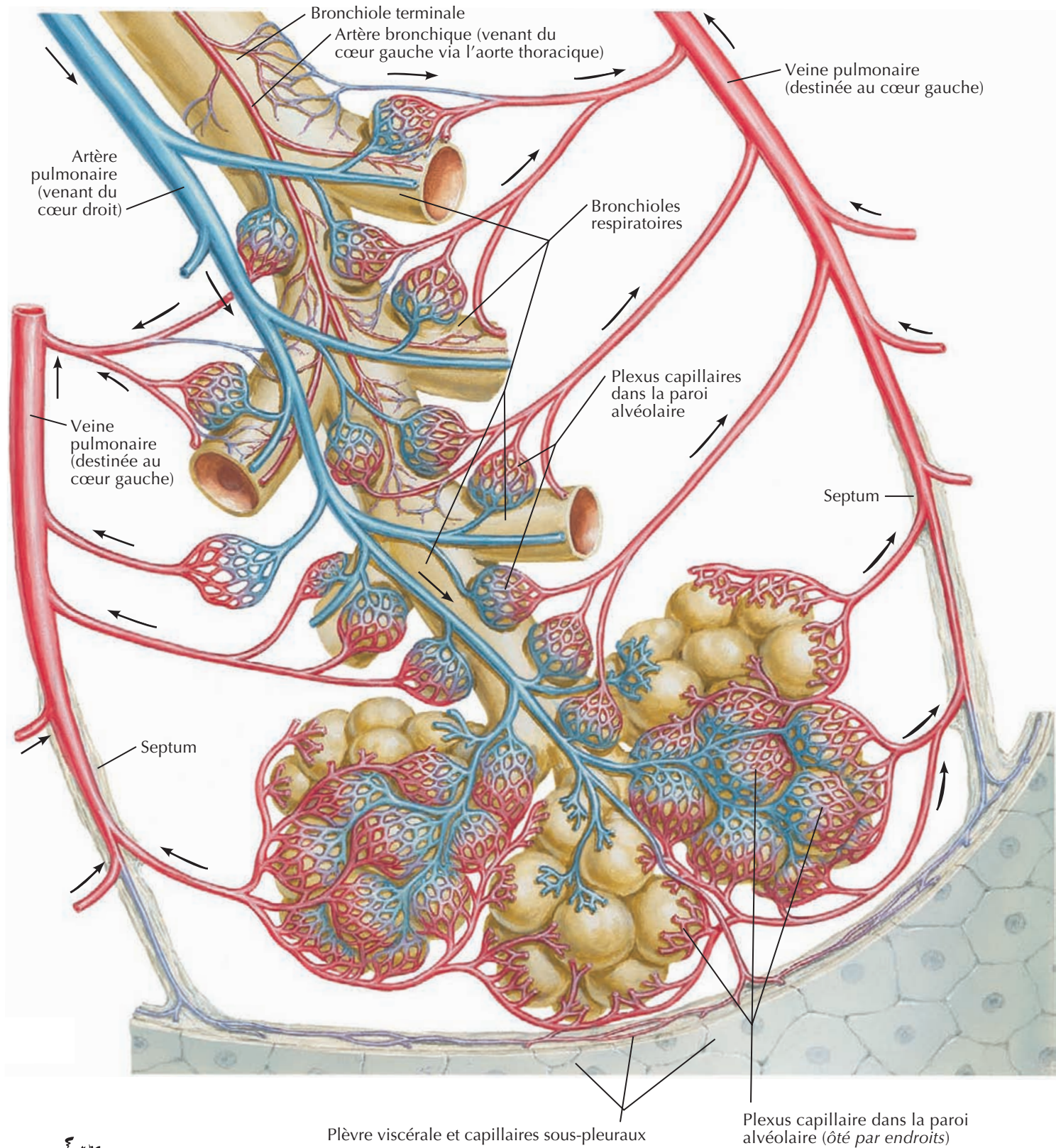

F. Netter M.D.

Les artères pulmonaires et leurs branches se distribuent segmentairement avec les bronches.
Les veines pulmonaires et leurs affluents ont un drainage intersegmentaire.



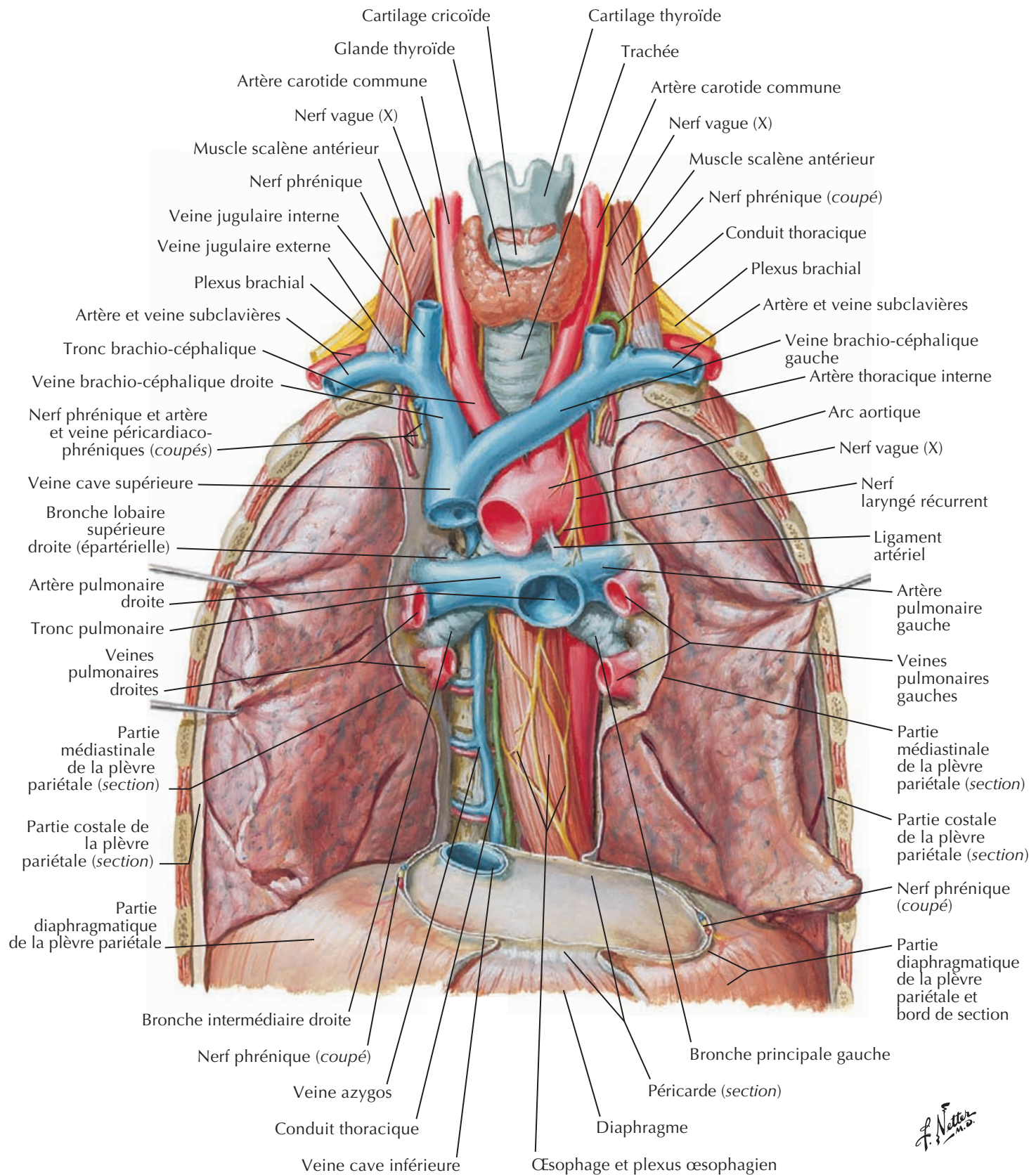

Artères et veines bronchiques





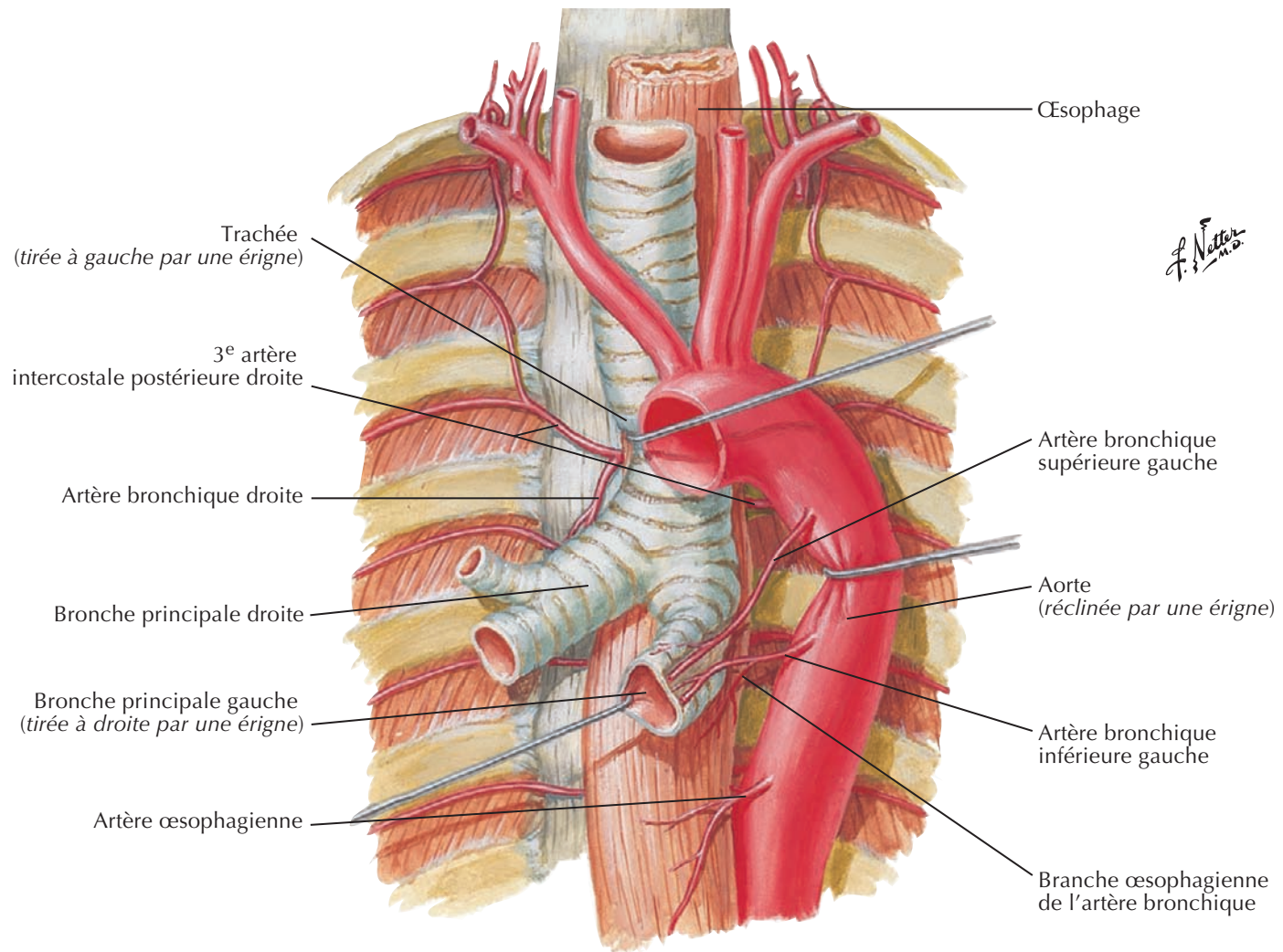

Veines bronchiques



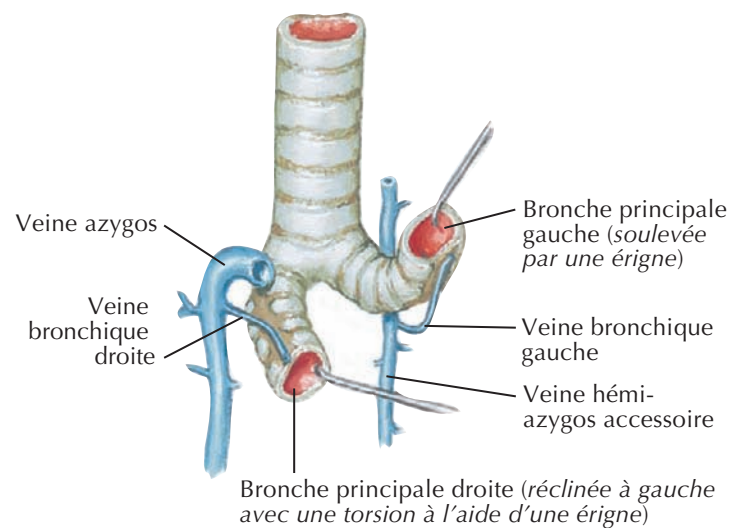

Voir aussi Planches 72, 178, 233



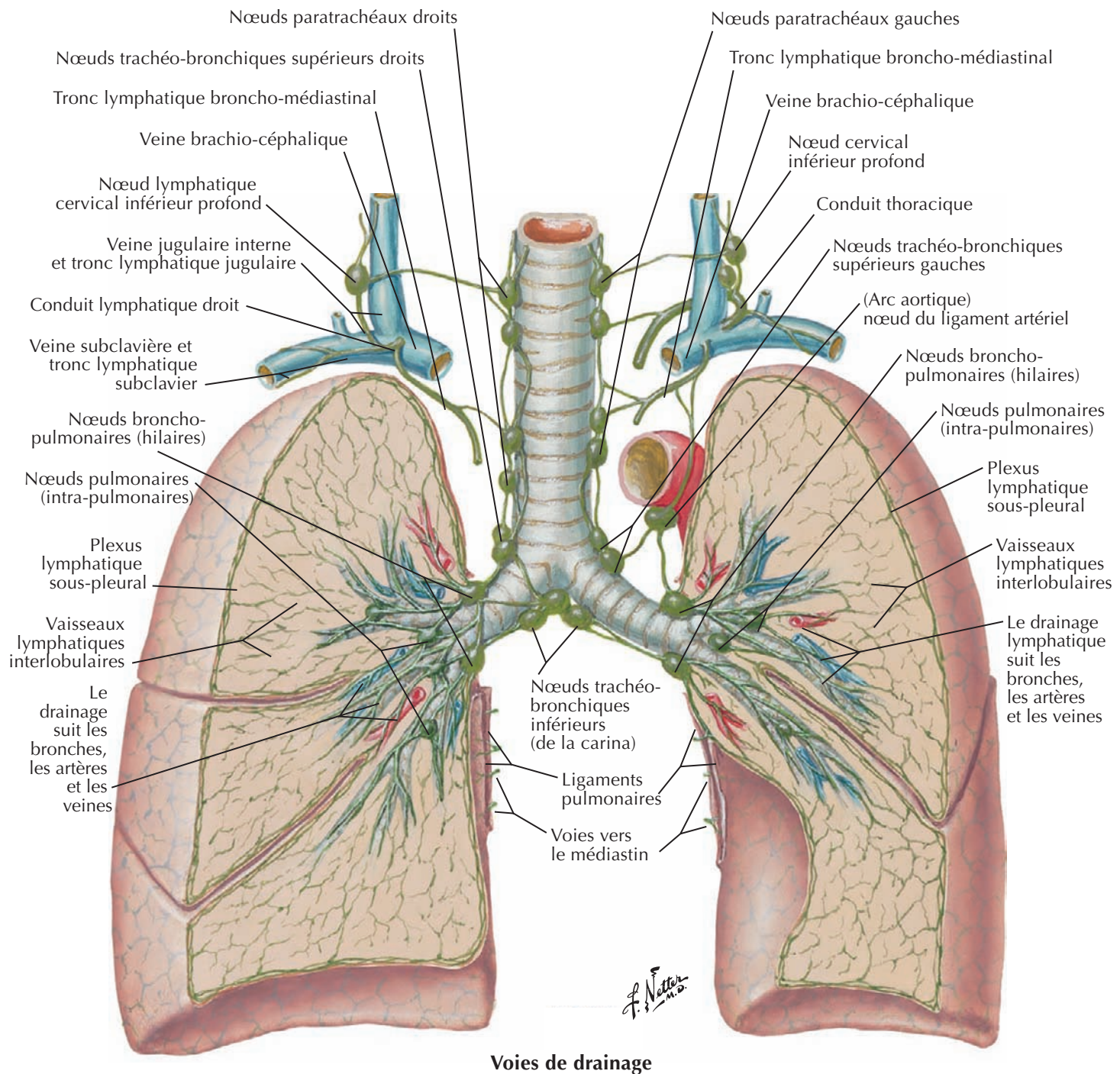

Voies de drainage

Poumon droit : tous les lobes se drainent dans les nœuds intra-pulmonaires et broncho-pulmonaires (hilaires), puis dans les nœuds trachéo-bronchiques inférieurs (de la carina), les nœuds trachéo-bronchiques supérieurs droits et les nœuds paratrachéaux droits, sur le trajet de la veine brachio-céphalique via le tronc lymphatique broncho-médiastinal et/ou le nœud cervical profond inférieur (scalène).

Poumon gauche : Le lobe supérieur se draine dans les nœuds pulmonaires et broncho-pulmonaires (hilaires), les nœuds trachéo-bronchiques inférieurs de la carina, les nœuds trachéo-bronchiques supérieurs gauches, les nœuds paratrachéaux gauches et/ou (arc aortique) le nœud du ligament artériel, puis dans la veine brachio-céphalique via le tronc broncho-médiastinal gauche et le conduit thoracique. Le lobe inférieur gauche se draine aussi dans les nœuds pulmonaires et broncho-pulmonaires (hilaires) et vers les nœuds trachéo-bronchiques inférieurs (de la carina), mais ensuite, souvent dans les nœuds trachéo-bronchiques supérieurs droits, où il suit la même voie que la lymphe issue du poumon droit.

Nerfs autonomes dans le thorax

Voir aussi **Planches 129, 130, 297**



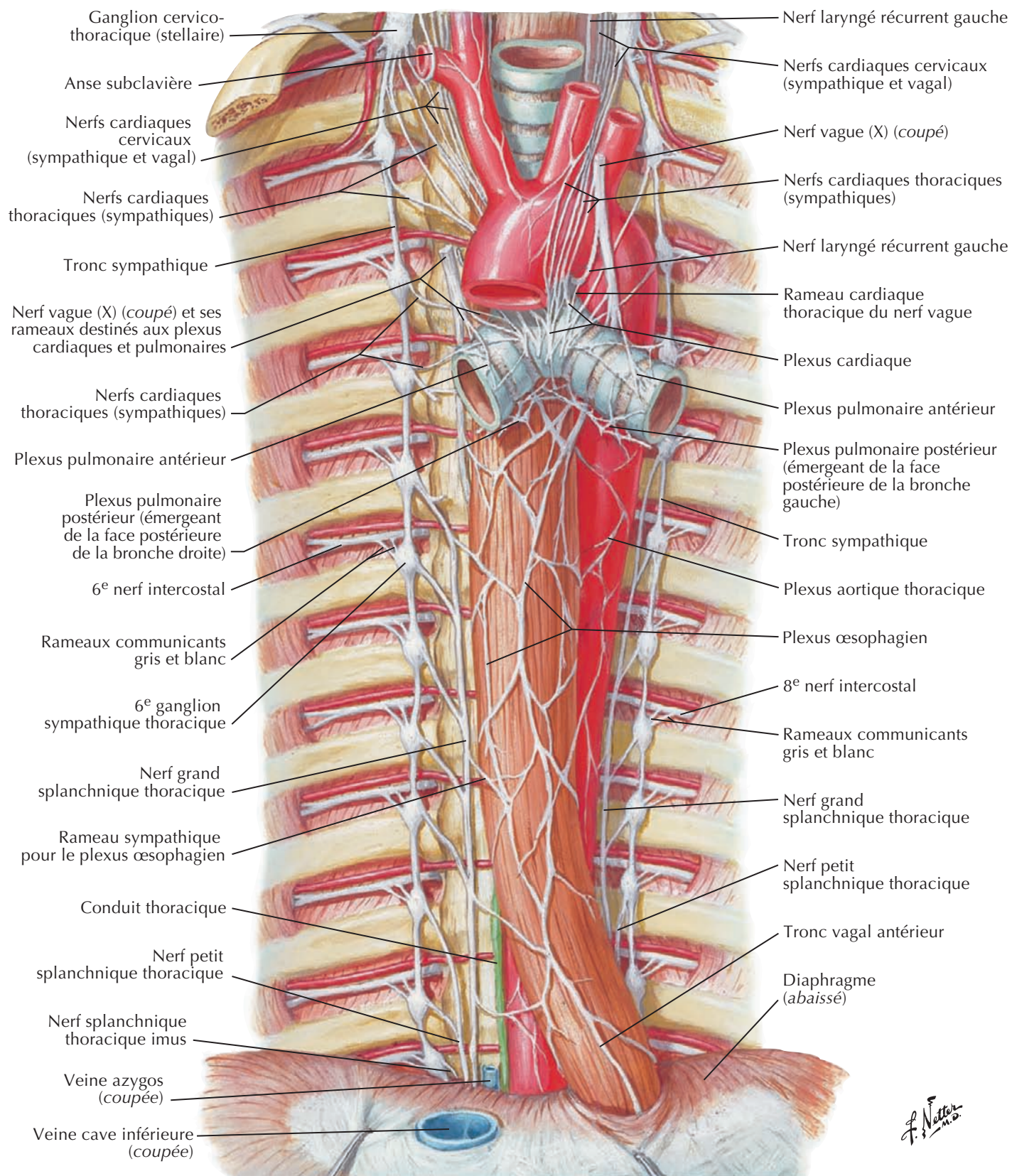

Voir aussi Planches 160, 161



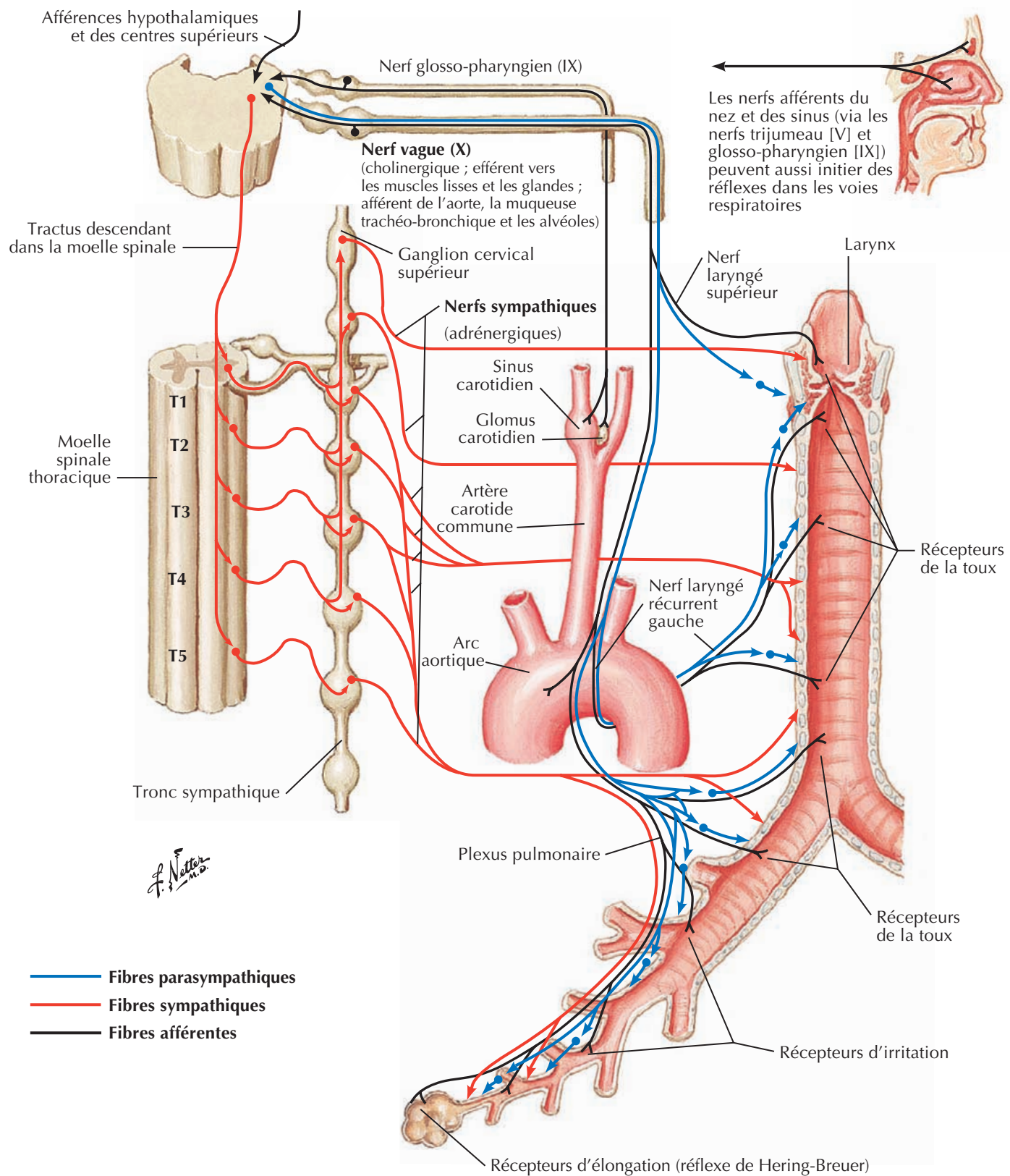



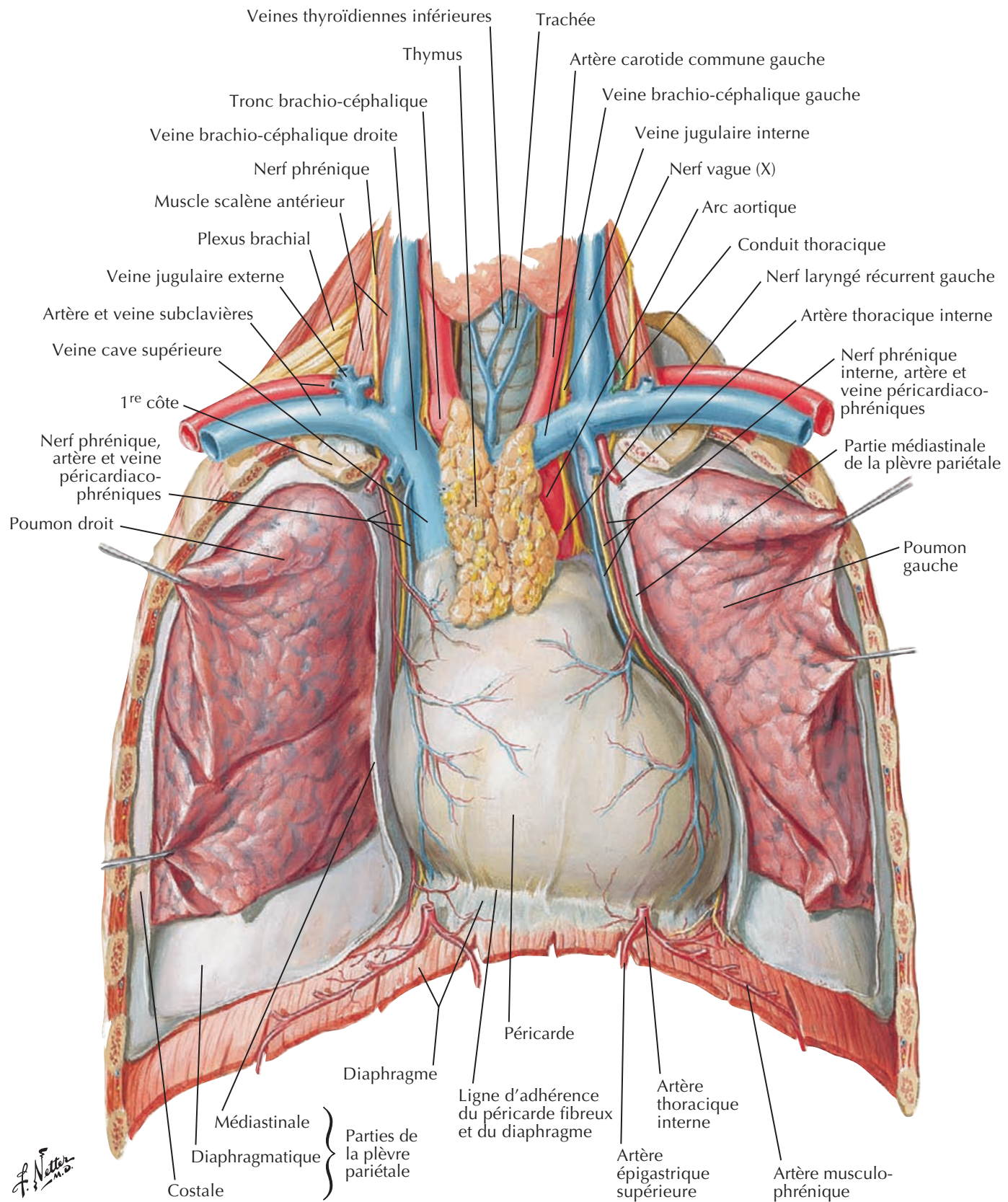

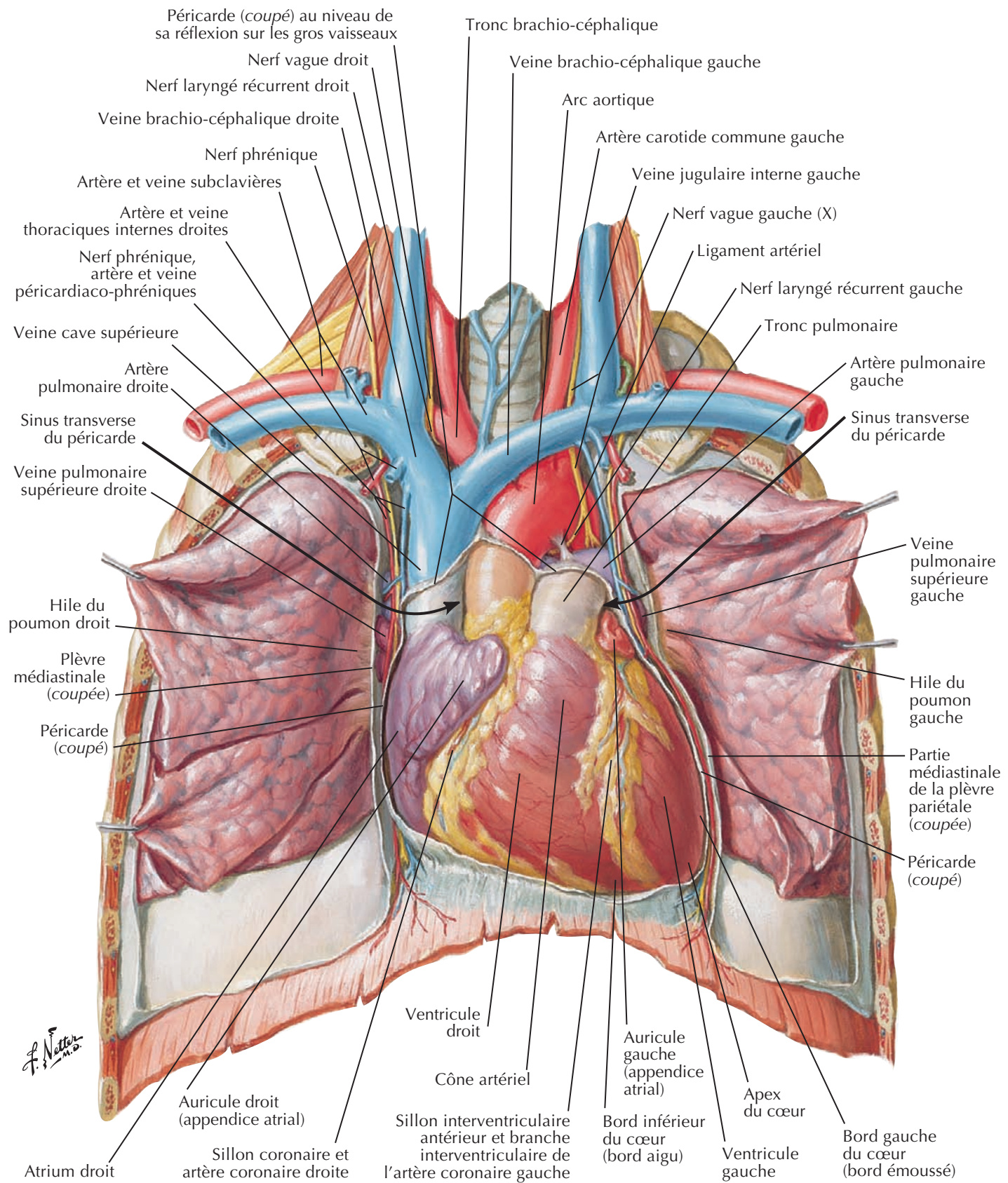

Radiographie du thorax



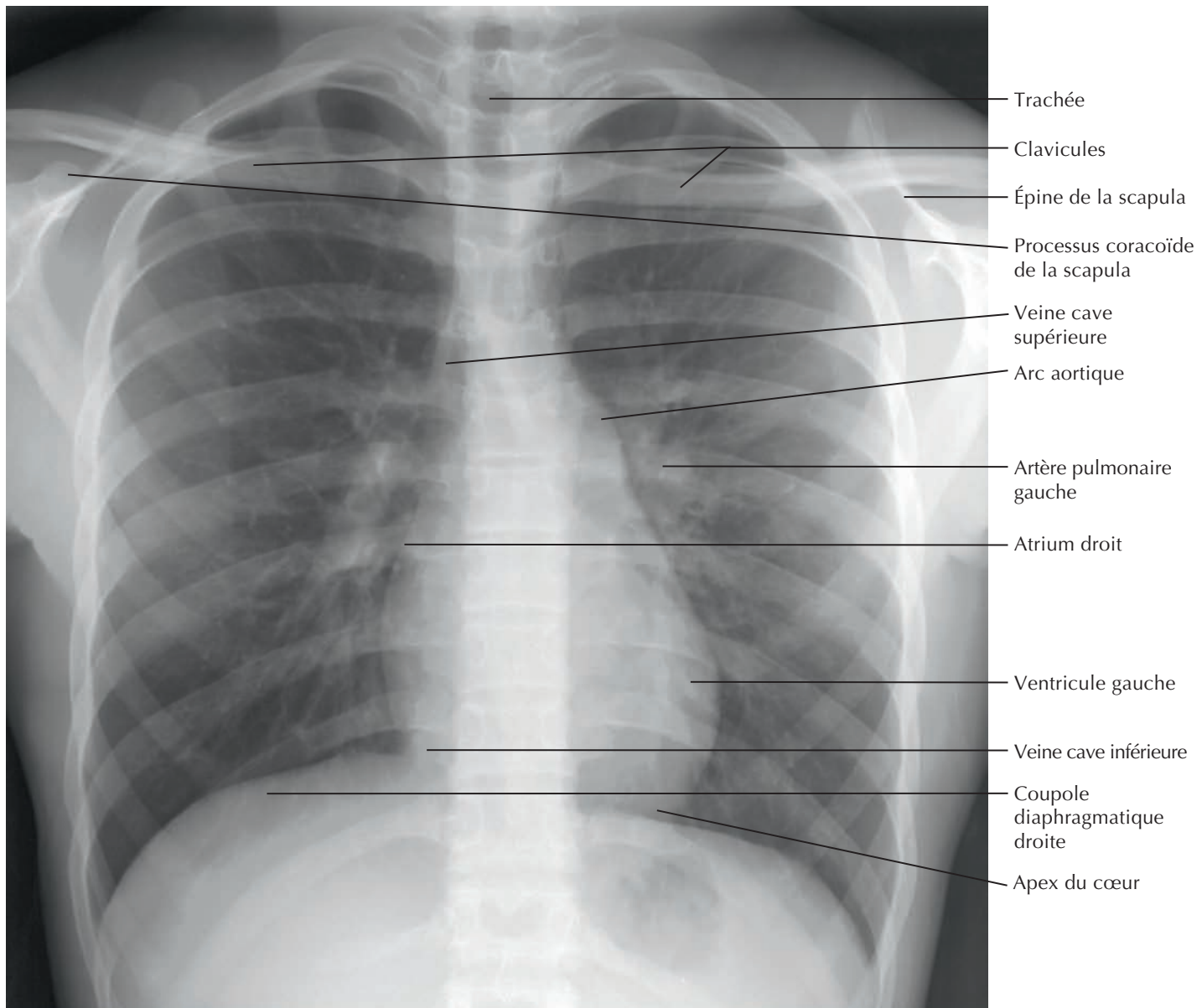

Aires précordiales d'auscultation



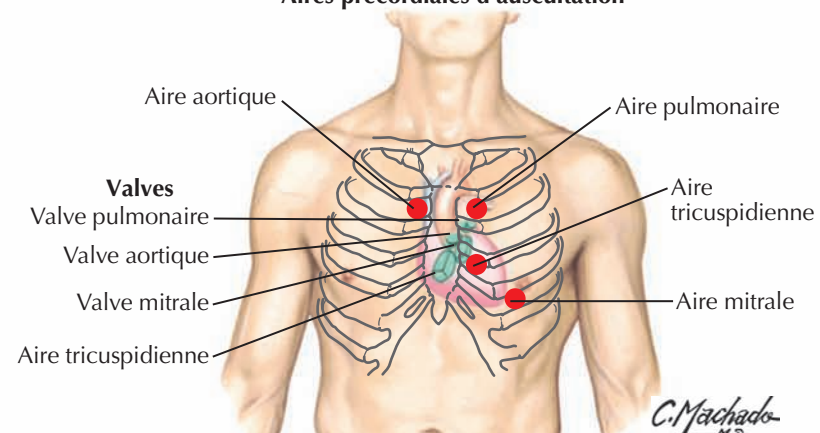

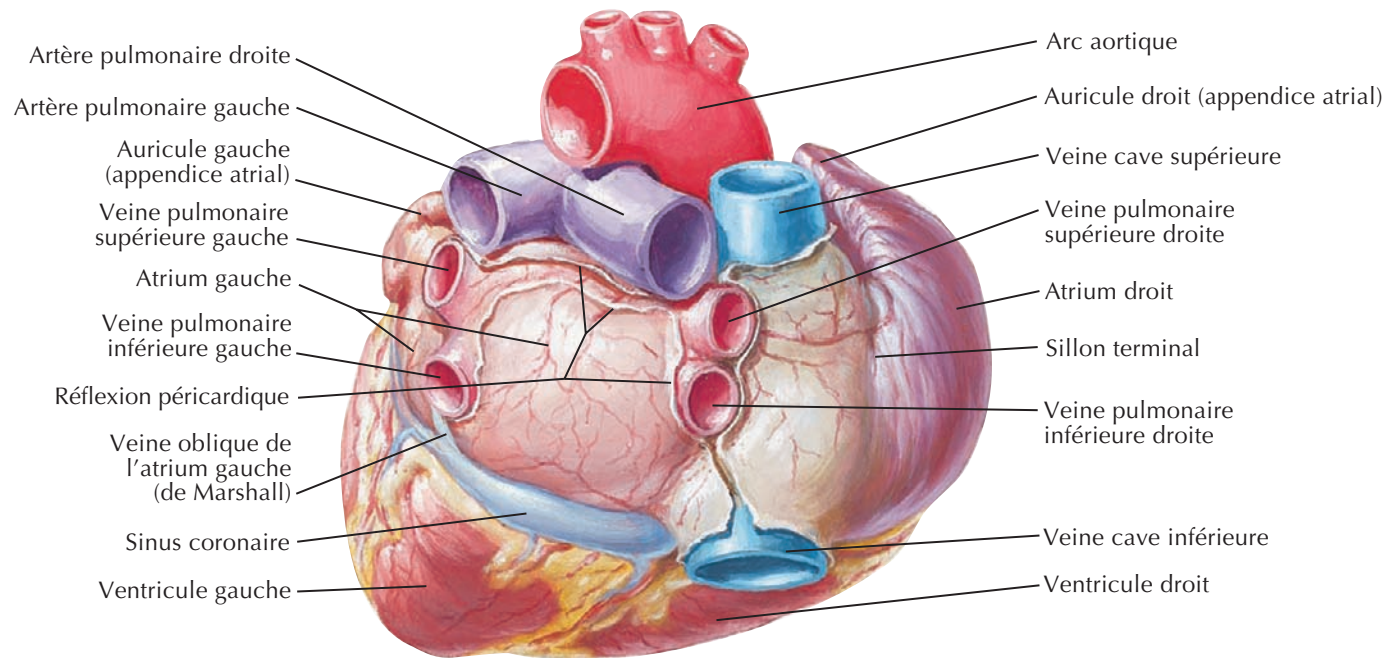

**Base du cœur : vue postérieure**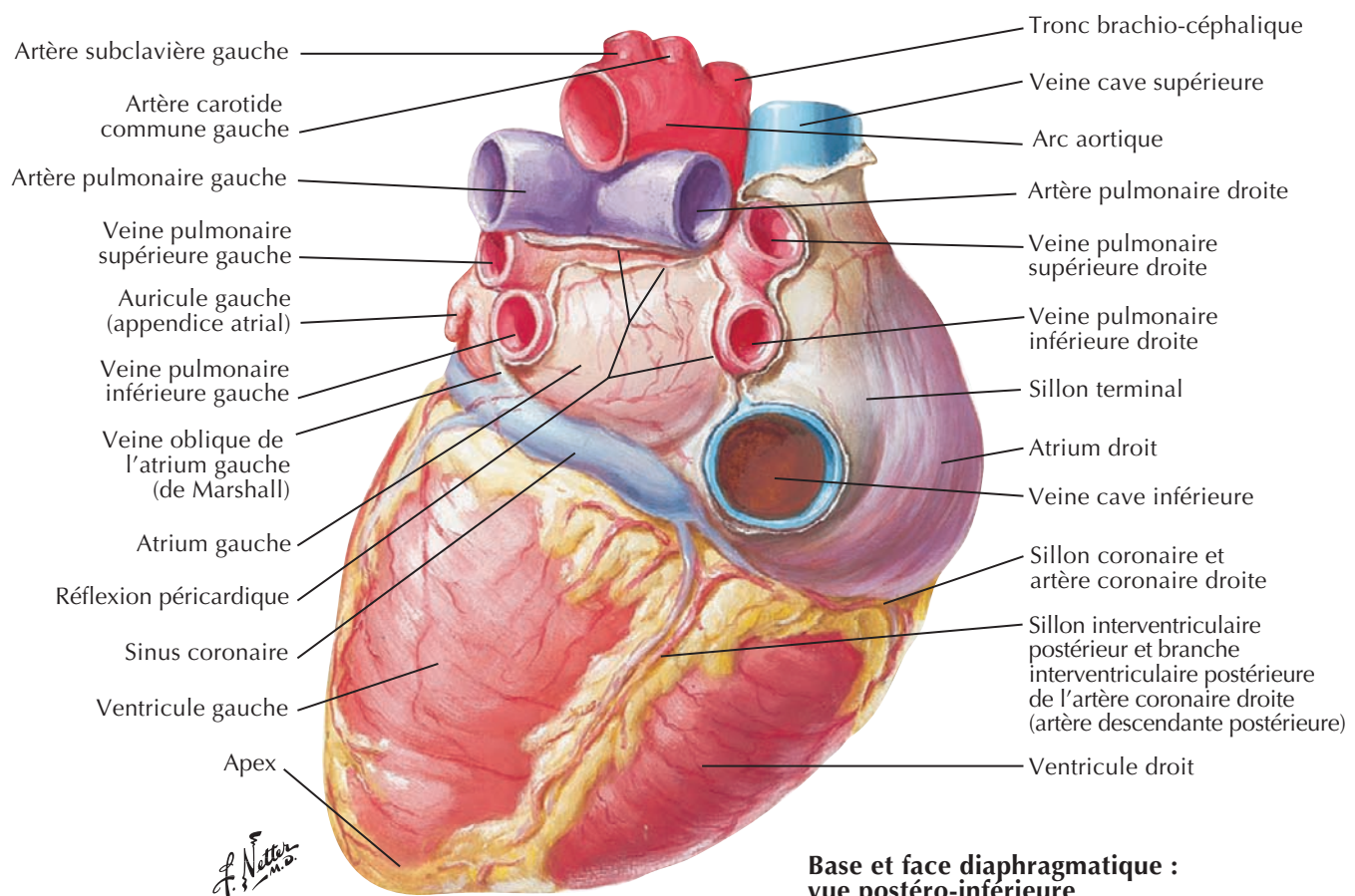 **Base et face diaphragmatique :
vue postéro-inférieure**

Sac péricardique



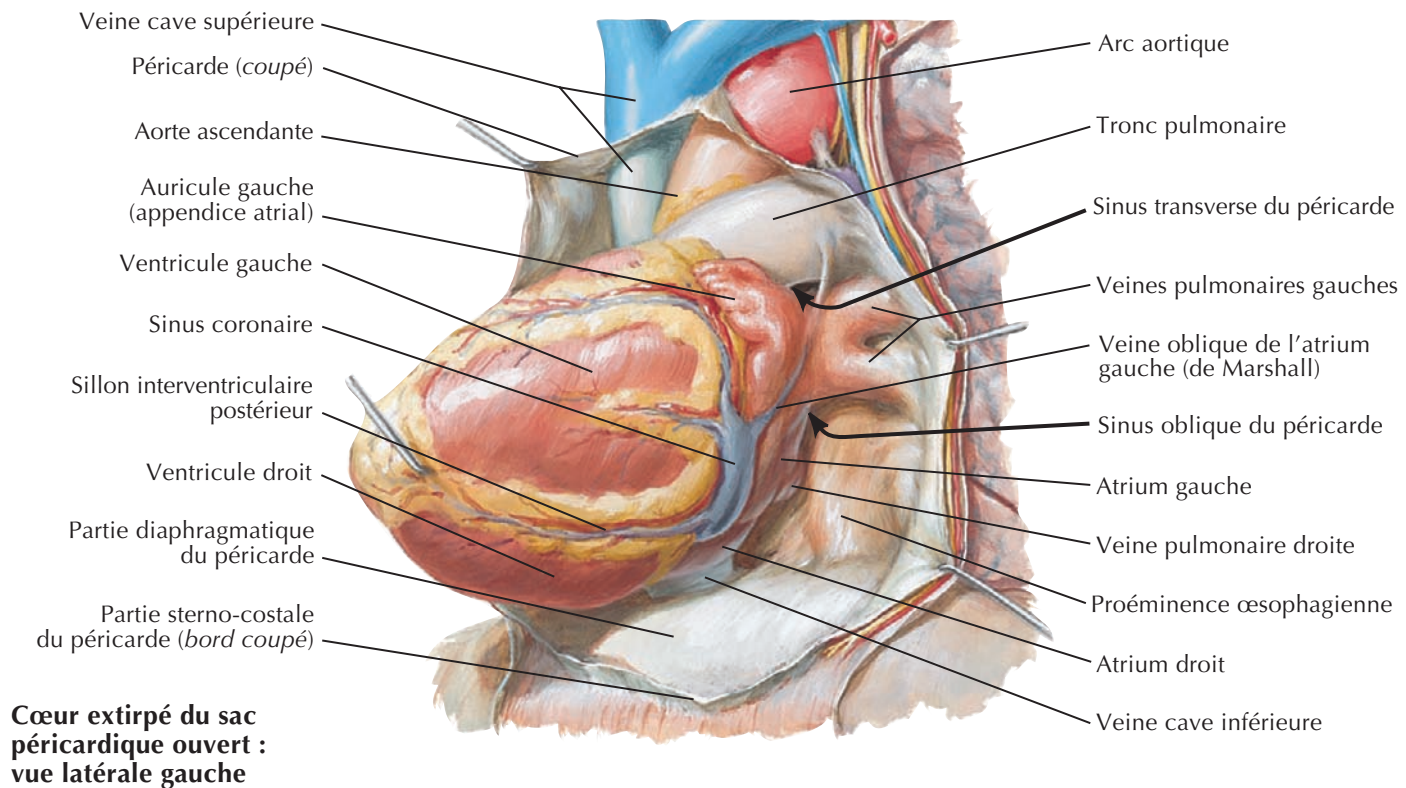

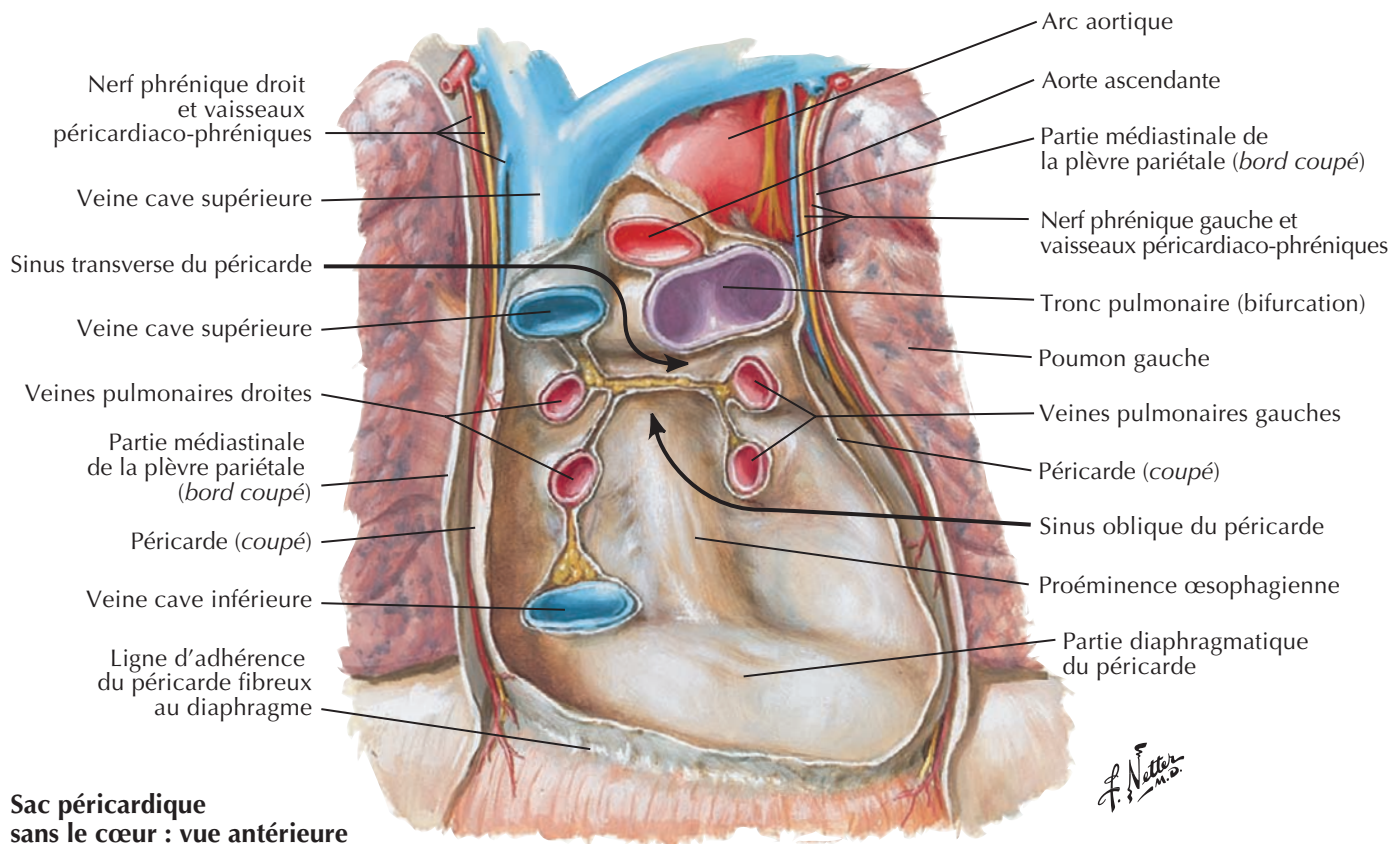

Voir aussi **Planche 239**

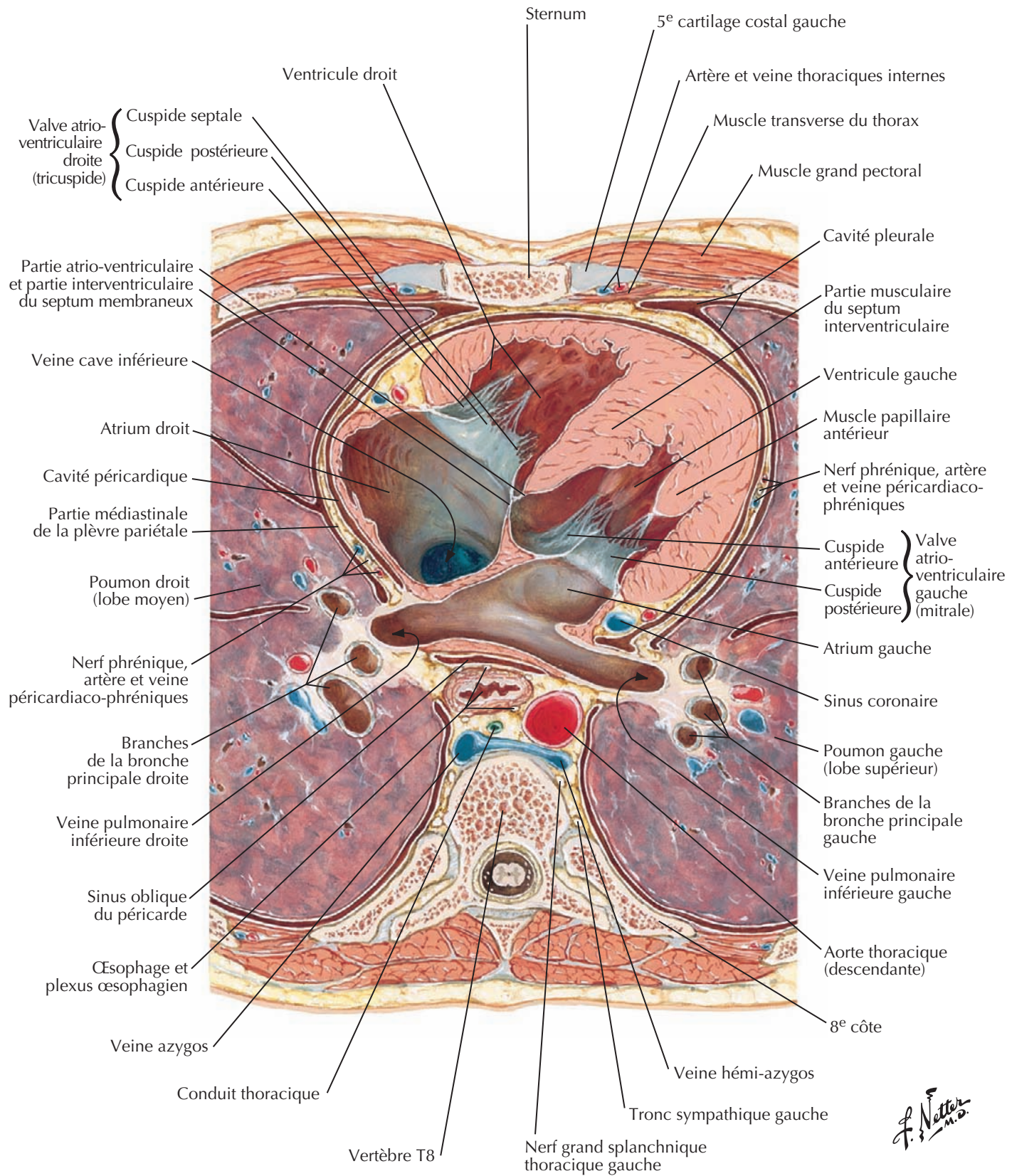

Artères coronaires et veines cardiaques





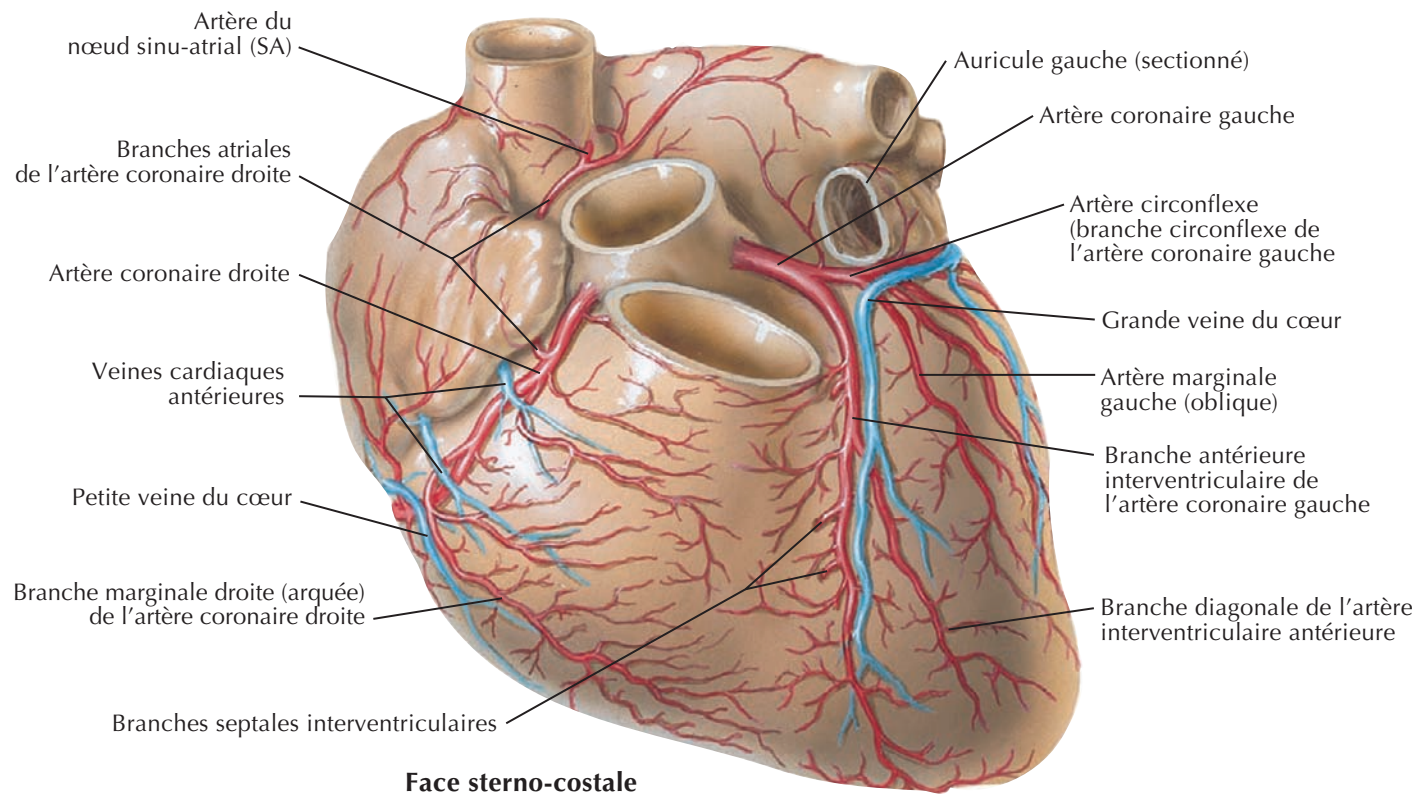

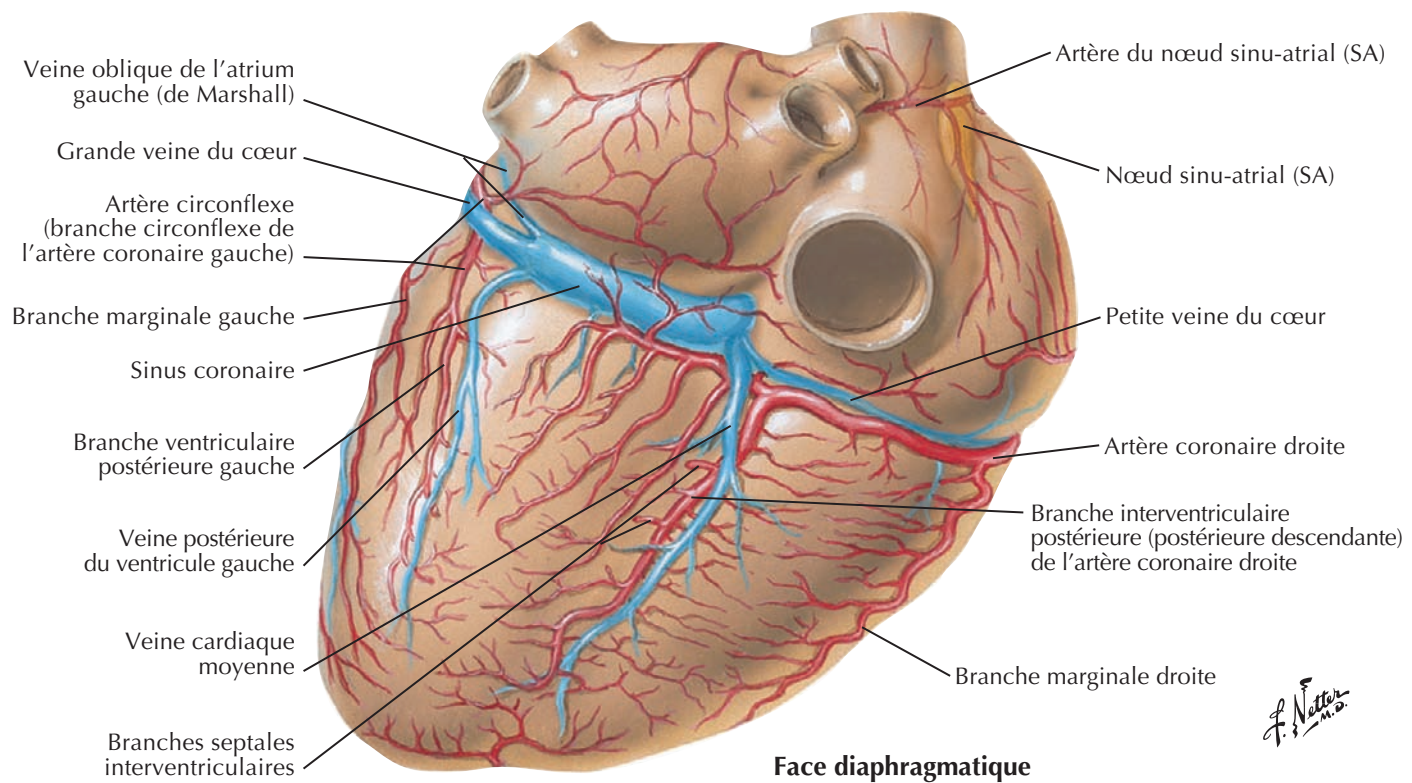

Artère coronaire droite : vue oblique antérieure gauche



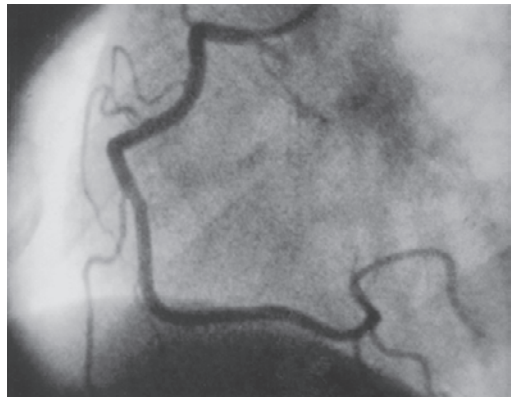

Artériographie

Artère du nœud
sinu-atrial (SA)

Artère
coronaire droite

Artère du nœud
atrio-ventriculaire (AV)

Branches de la face dorsale du ventricule gauche

Branche marginale droite (arquée)

Branche interventriculaire postérieure (artère postérieure descendante)



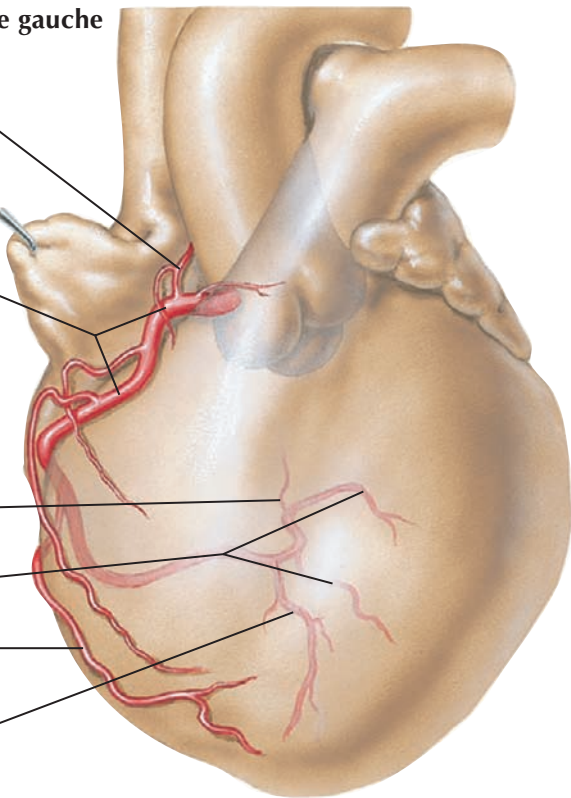

Artère coronaire droite : vue oblique antérieure droite



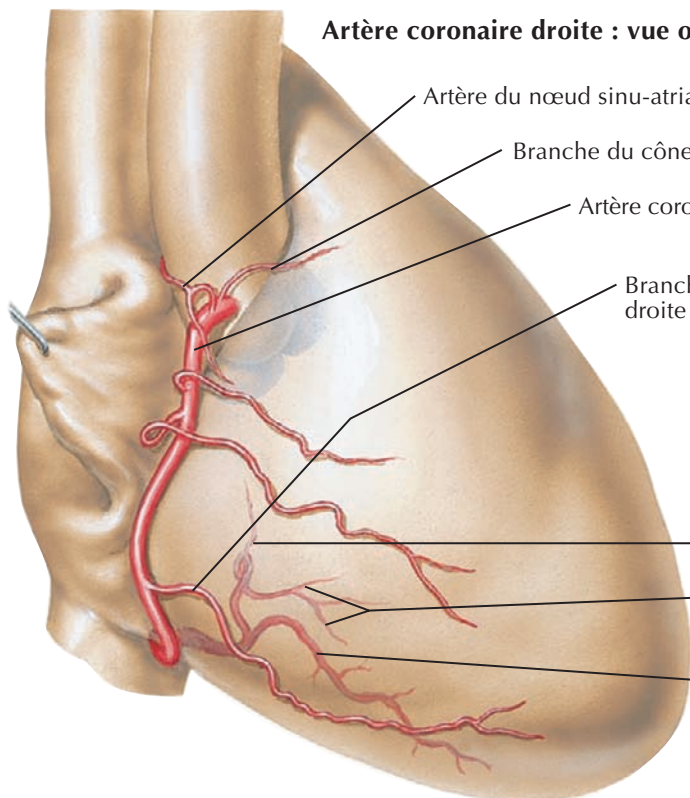

Artère du nœud sinu-atrial (SA)

Branche du cône artériel

Artère coronaire droite

Branche marginale
droite (arquée)

Artère du nœud atrio-ventriculaire (AV)

Branches postéro-latérales droites
(destinées à la partie postérieure du ventricule gauche)

Branche interventriculaire postérieure
(artère postérieure descendante)

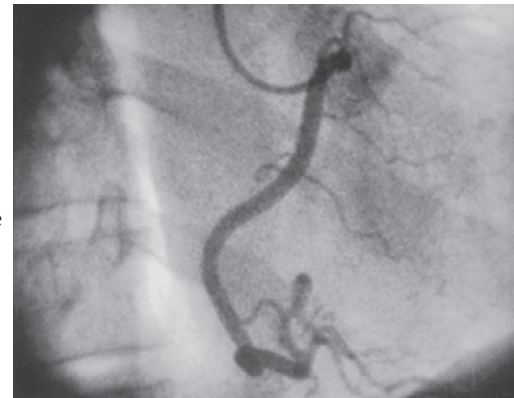

Artériographie

F. Netter M.D.

Artères coronaires : vues artériographiques (suite)





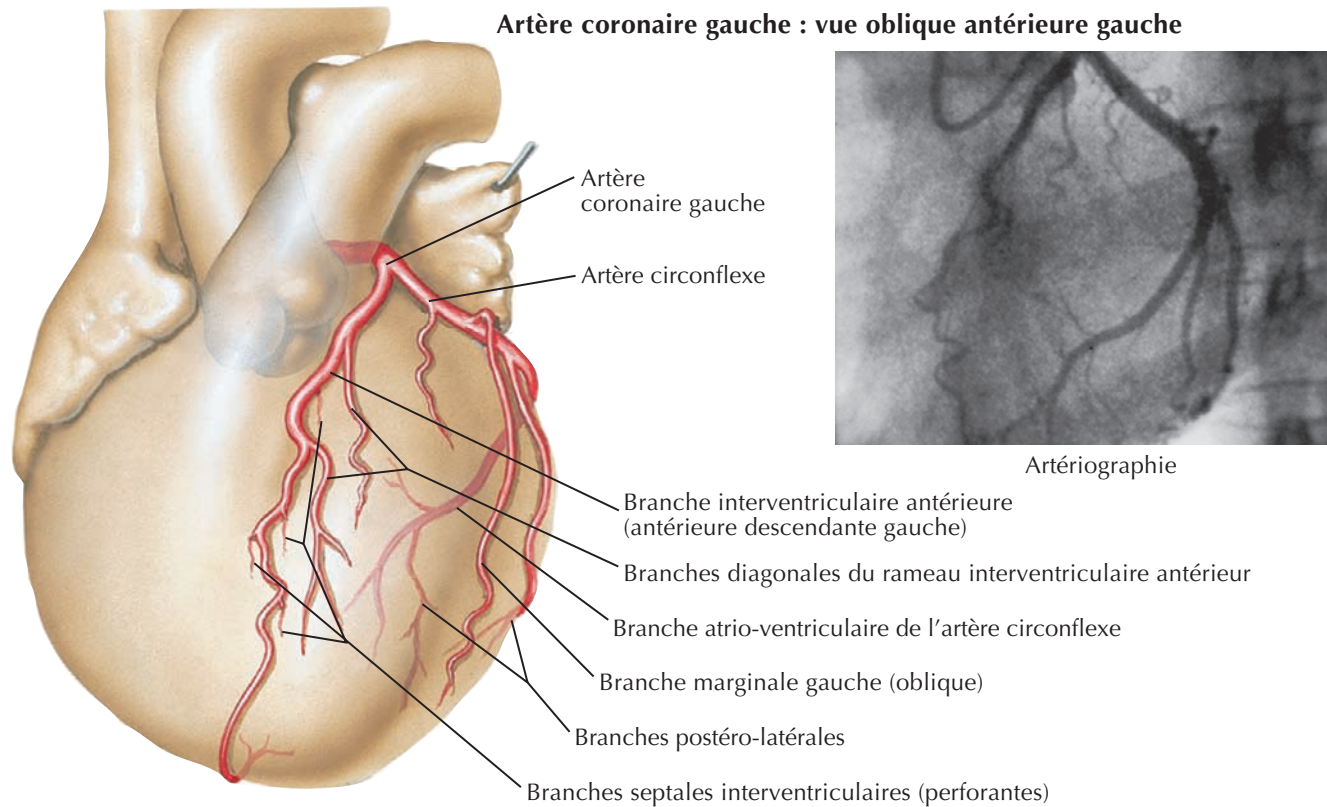

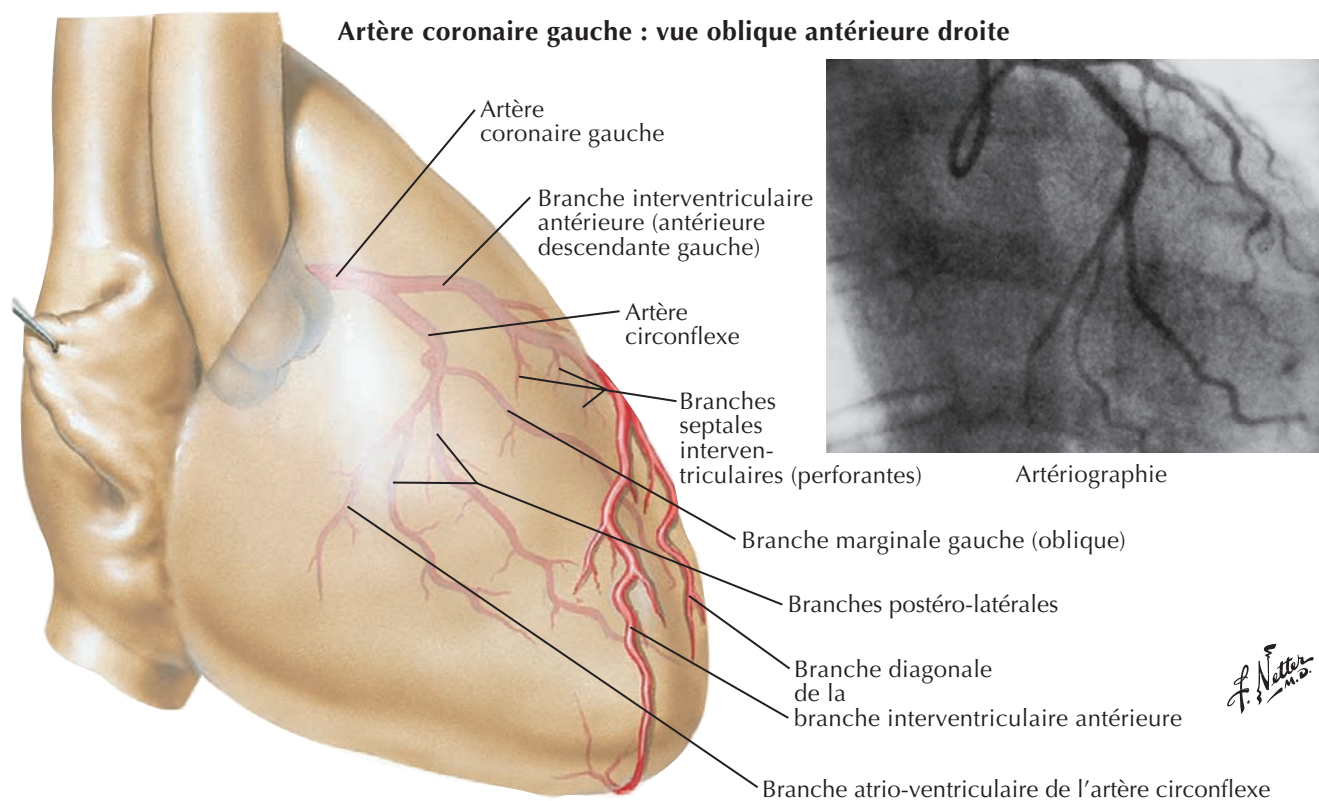

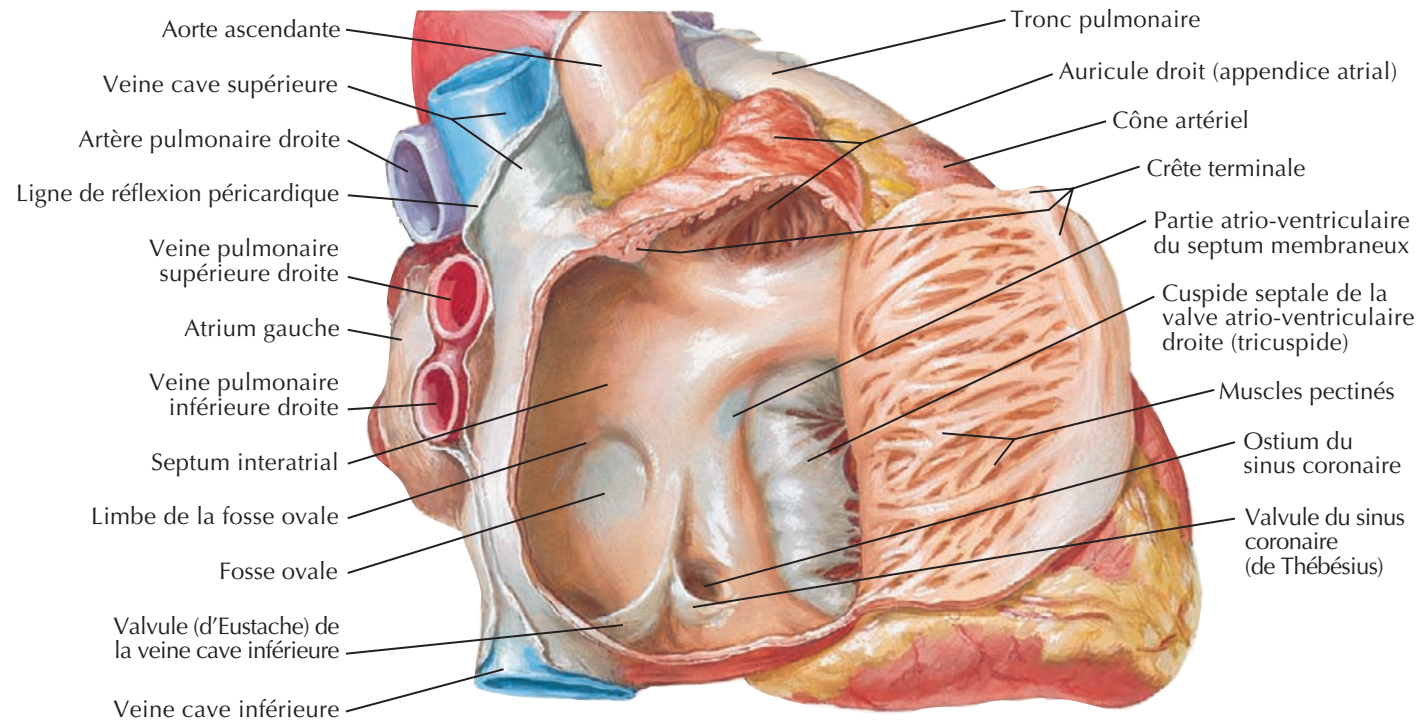

Atrium droit ouvert : vue latérale droite



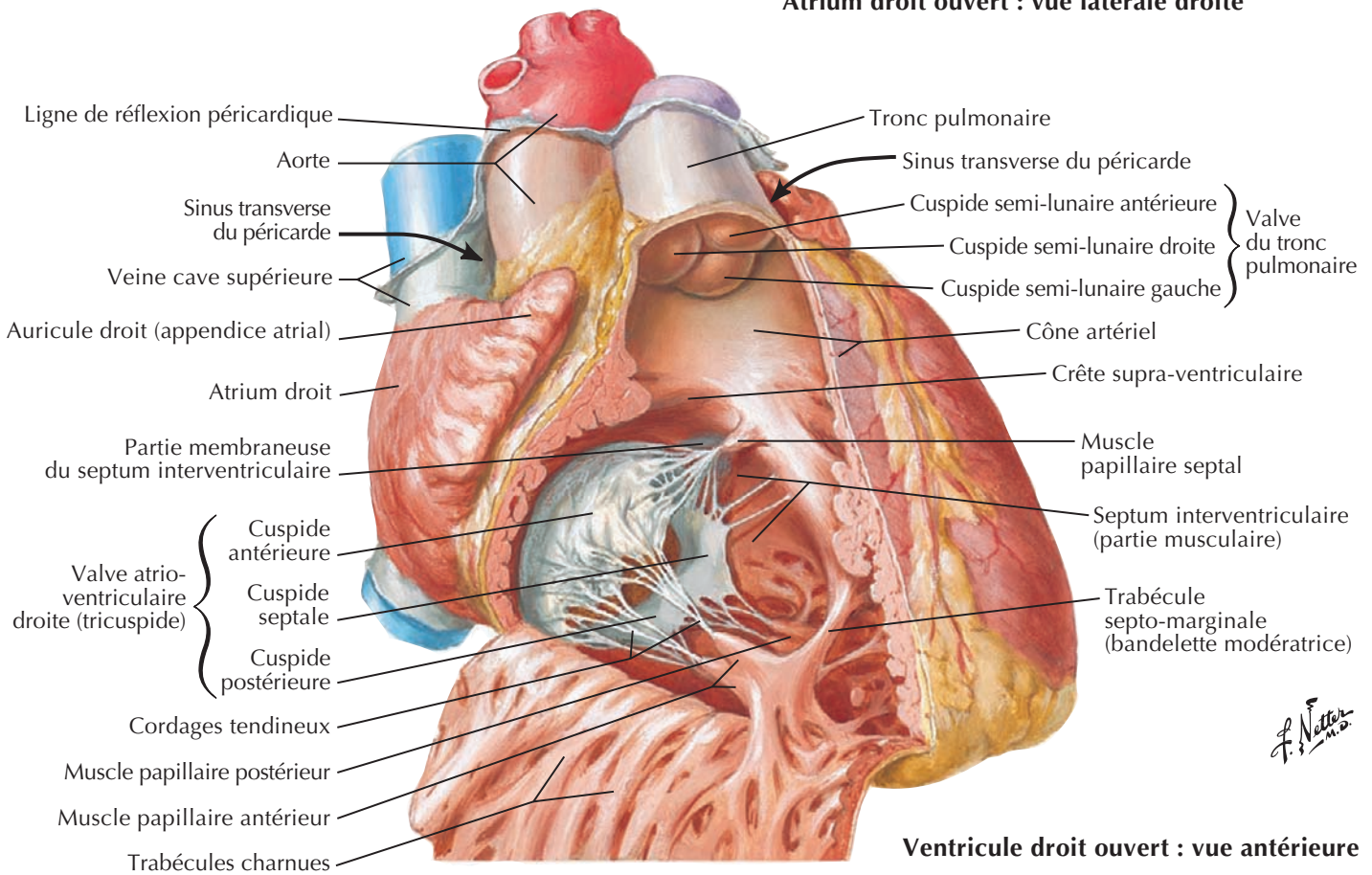

Ventricule droit ouvert : vue antérieure

Atrium et ventricule gauches





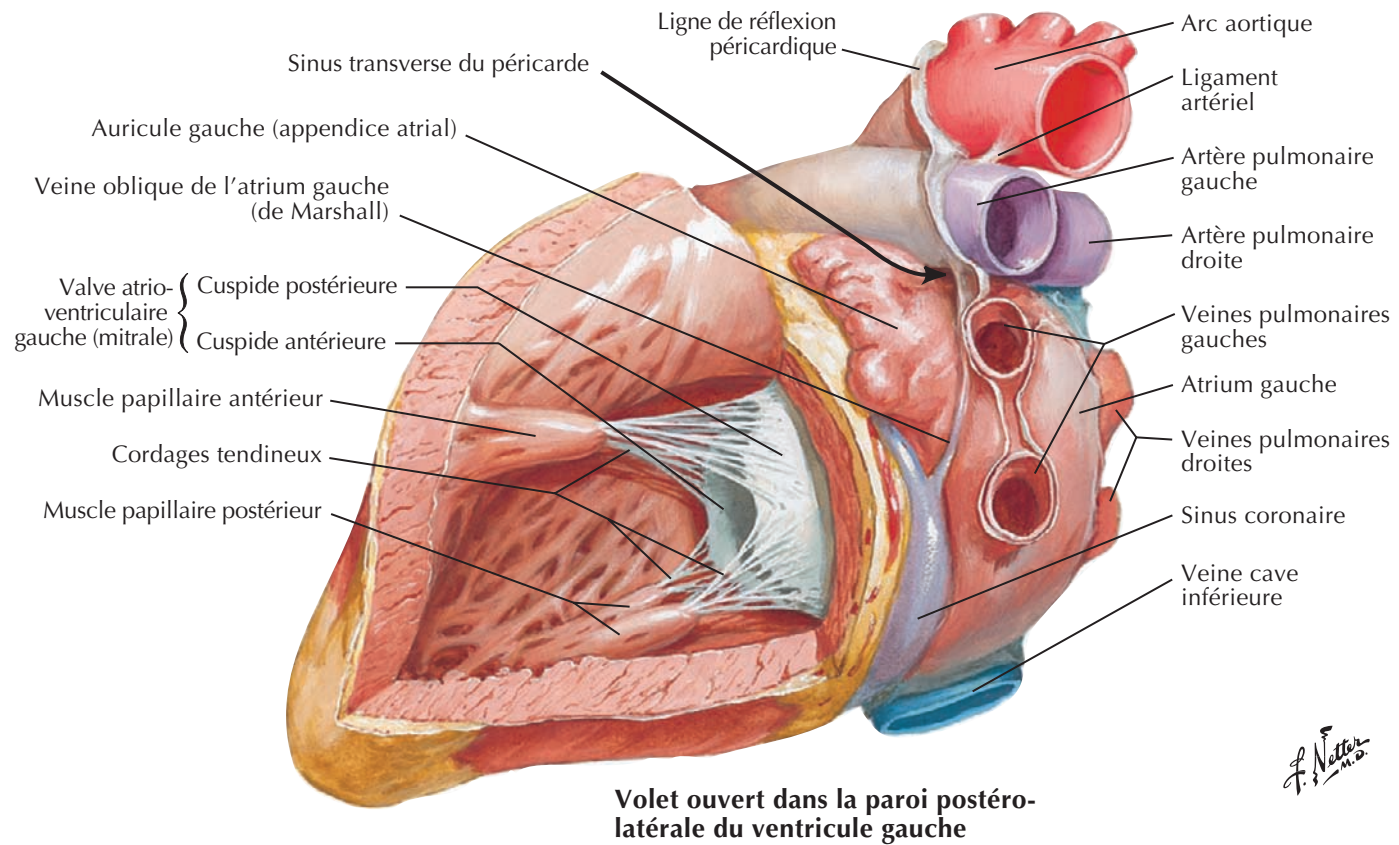

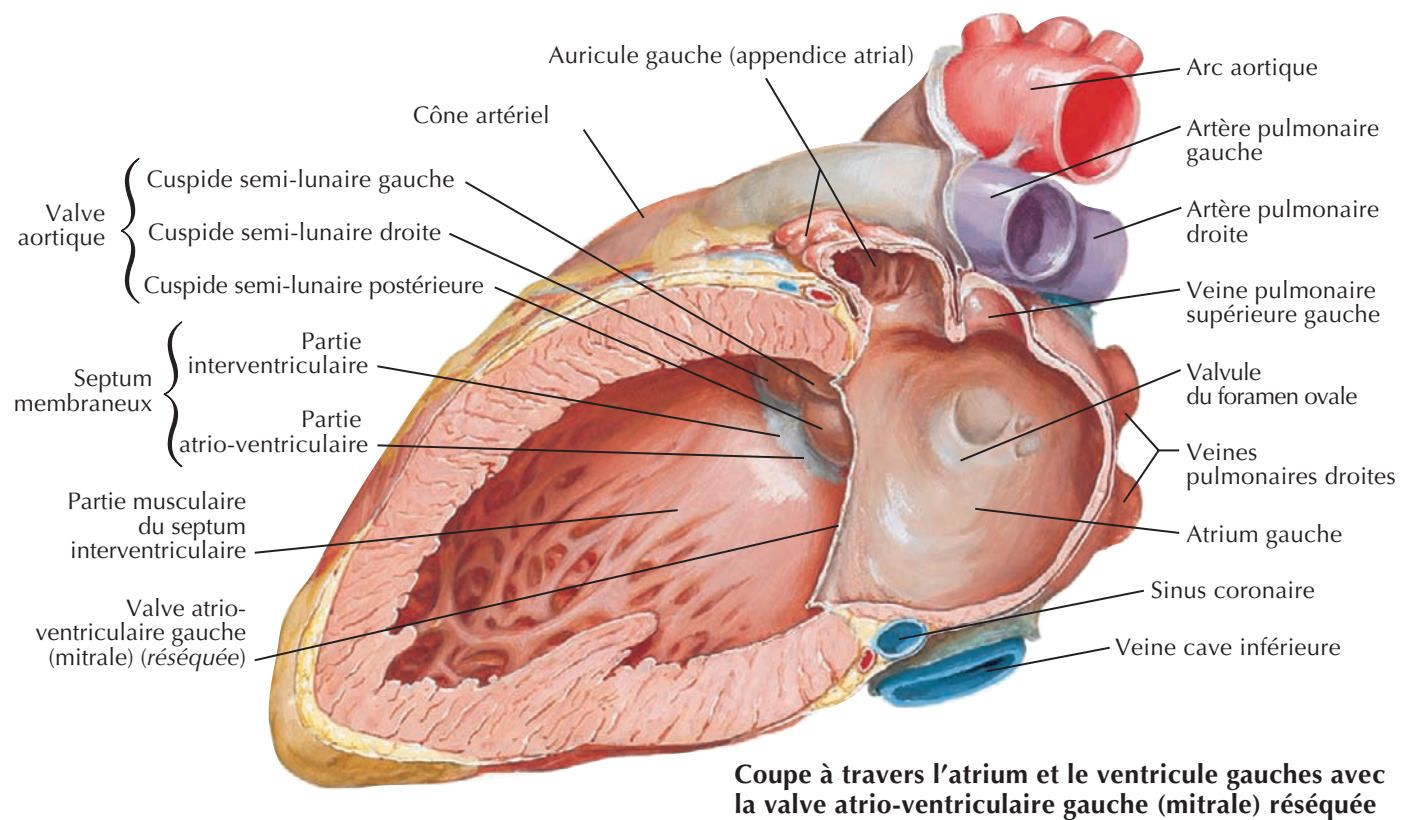

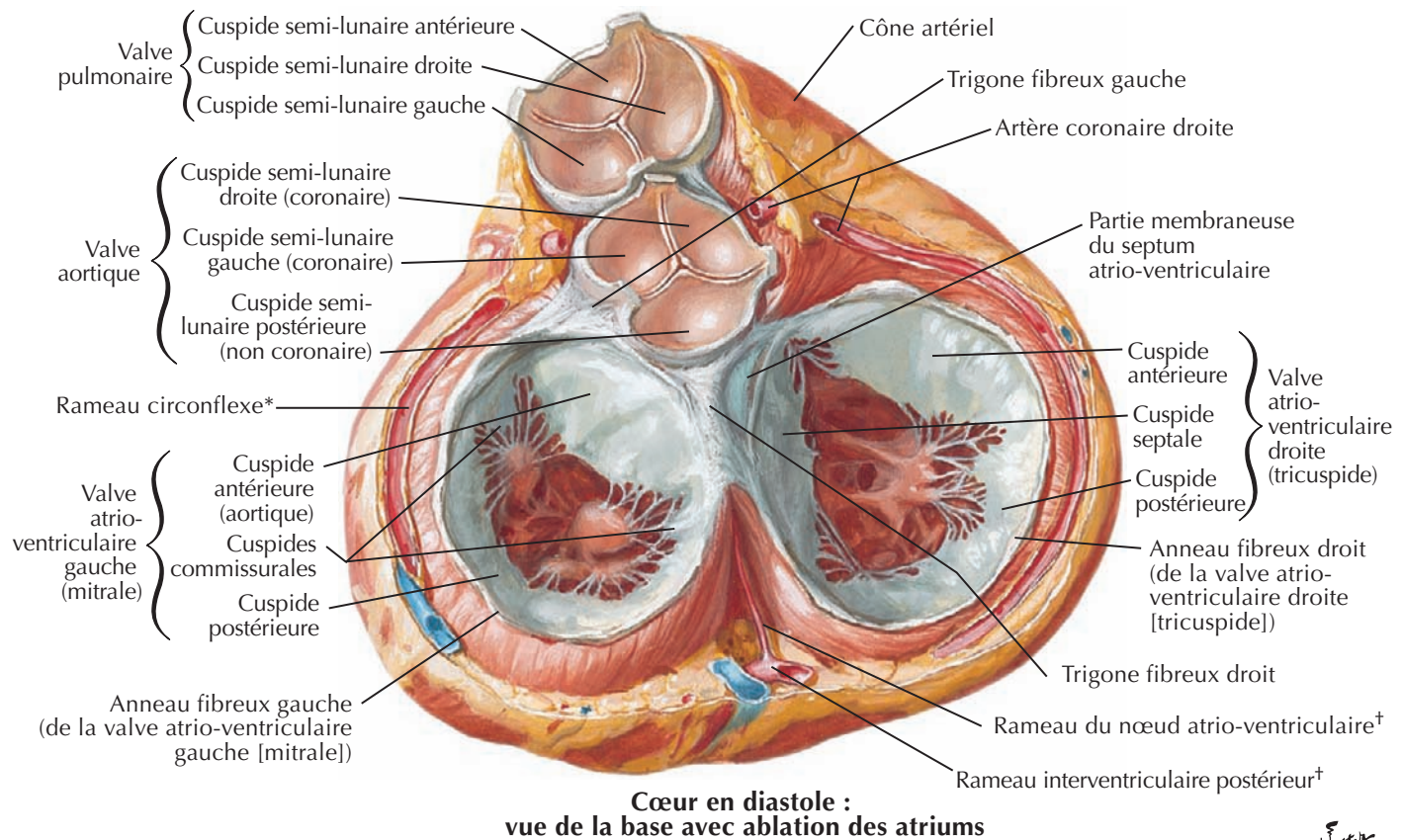

F. Netter M.D.

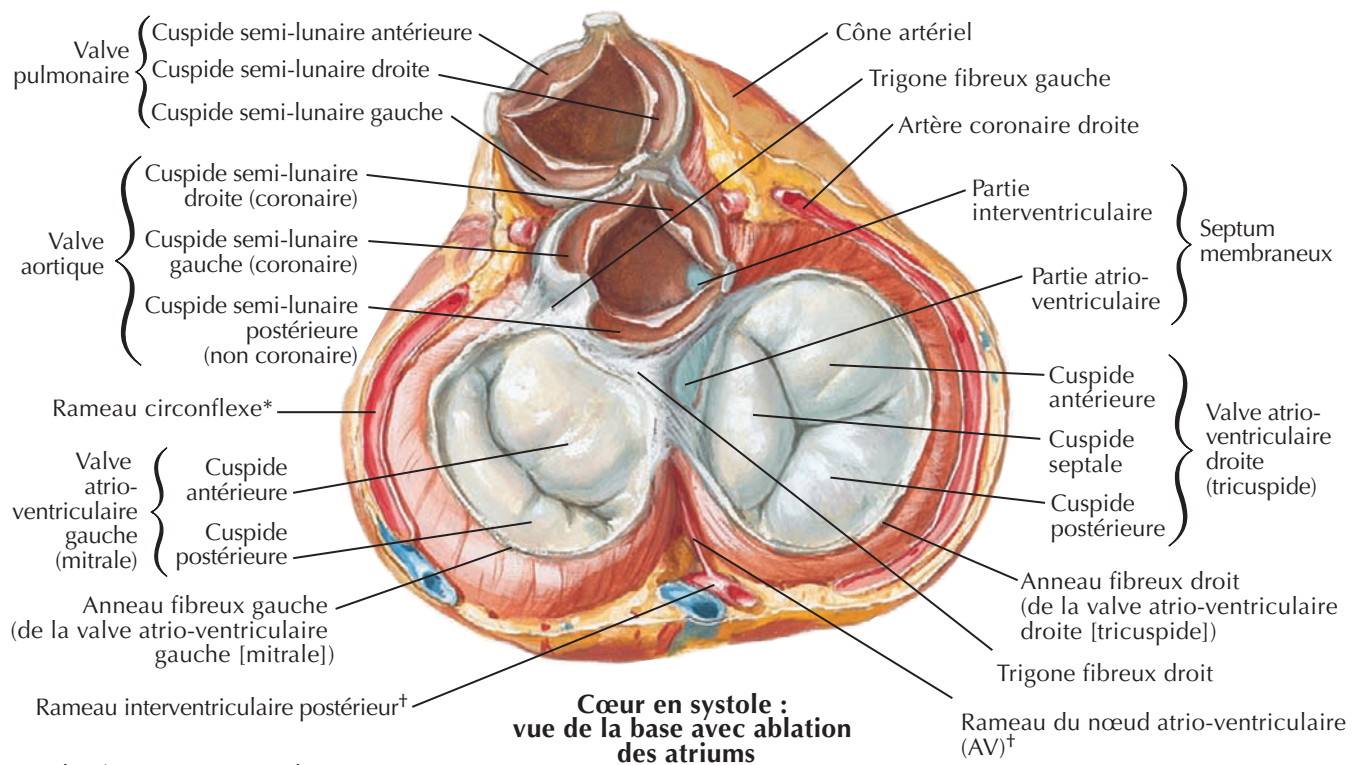

*De l'artère coronaire gauche

†De l'artère coronaire droite

Valves du squelette fibreux du cœur (suite)

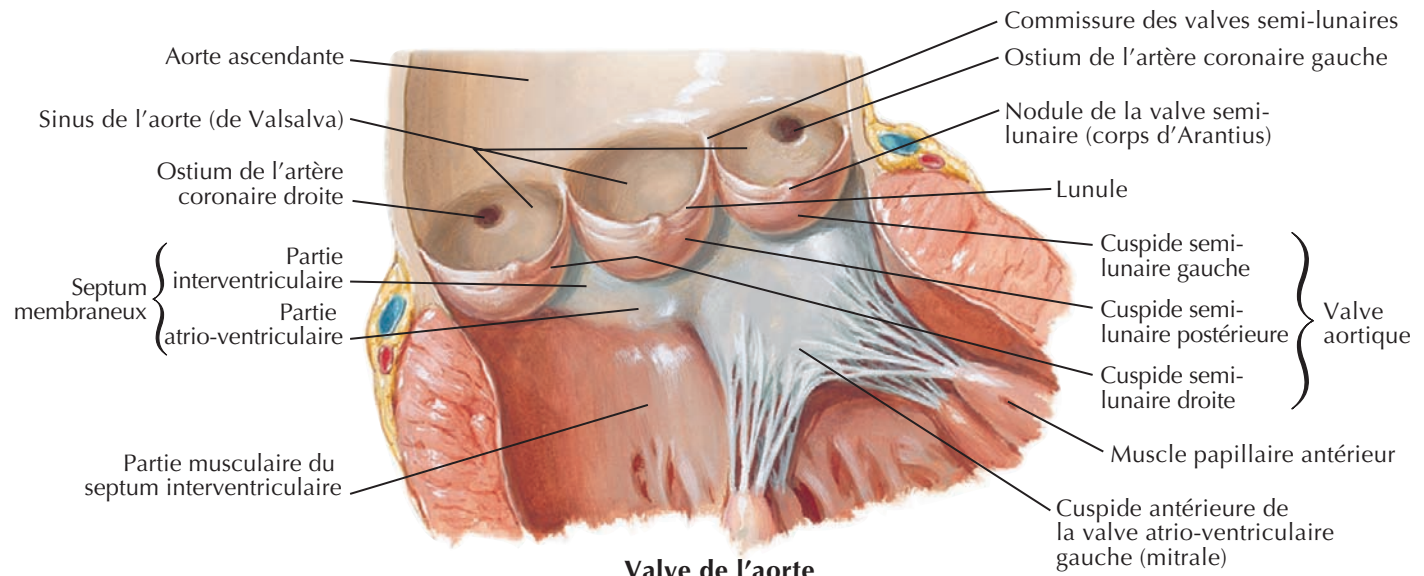

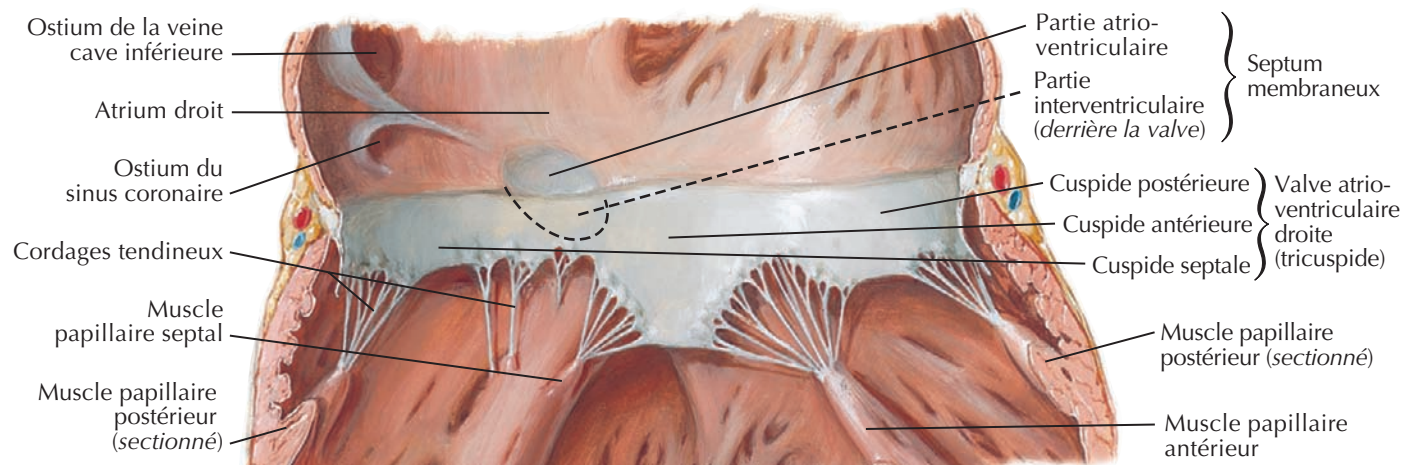

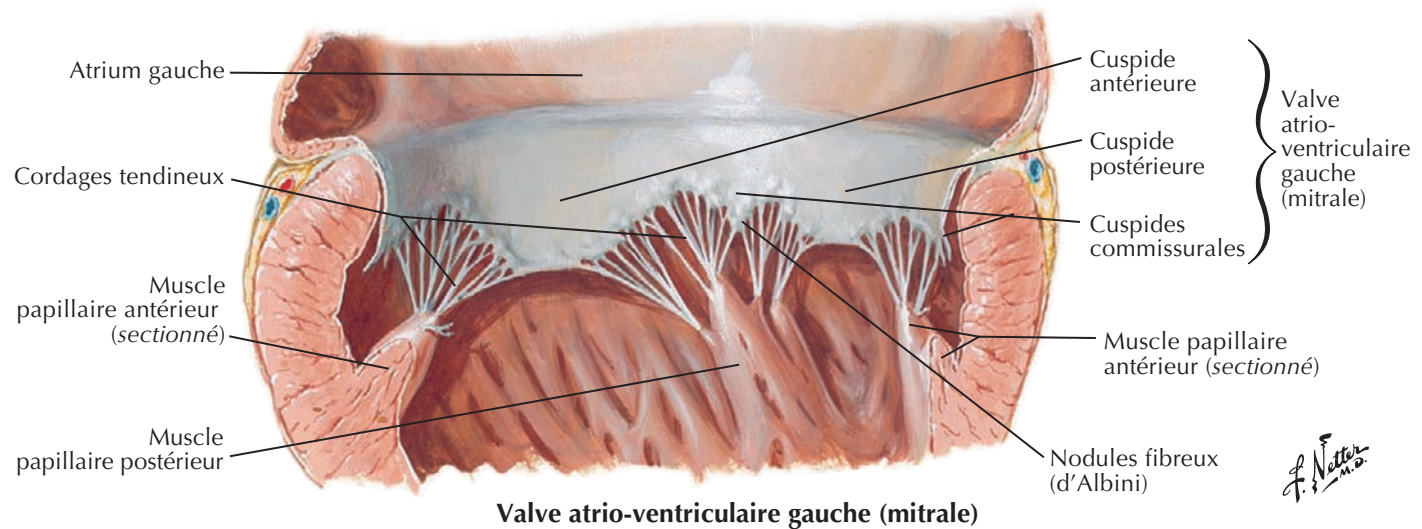

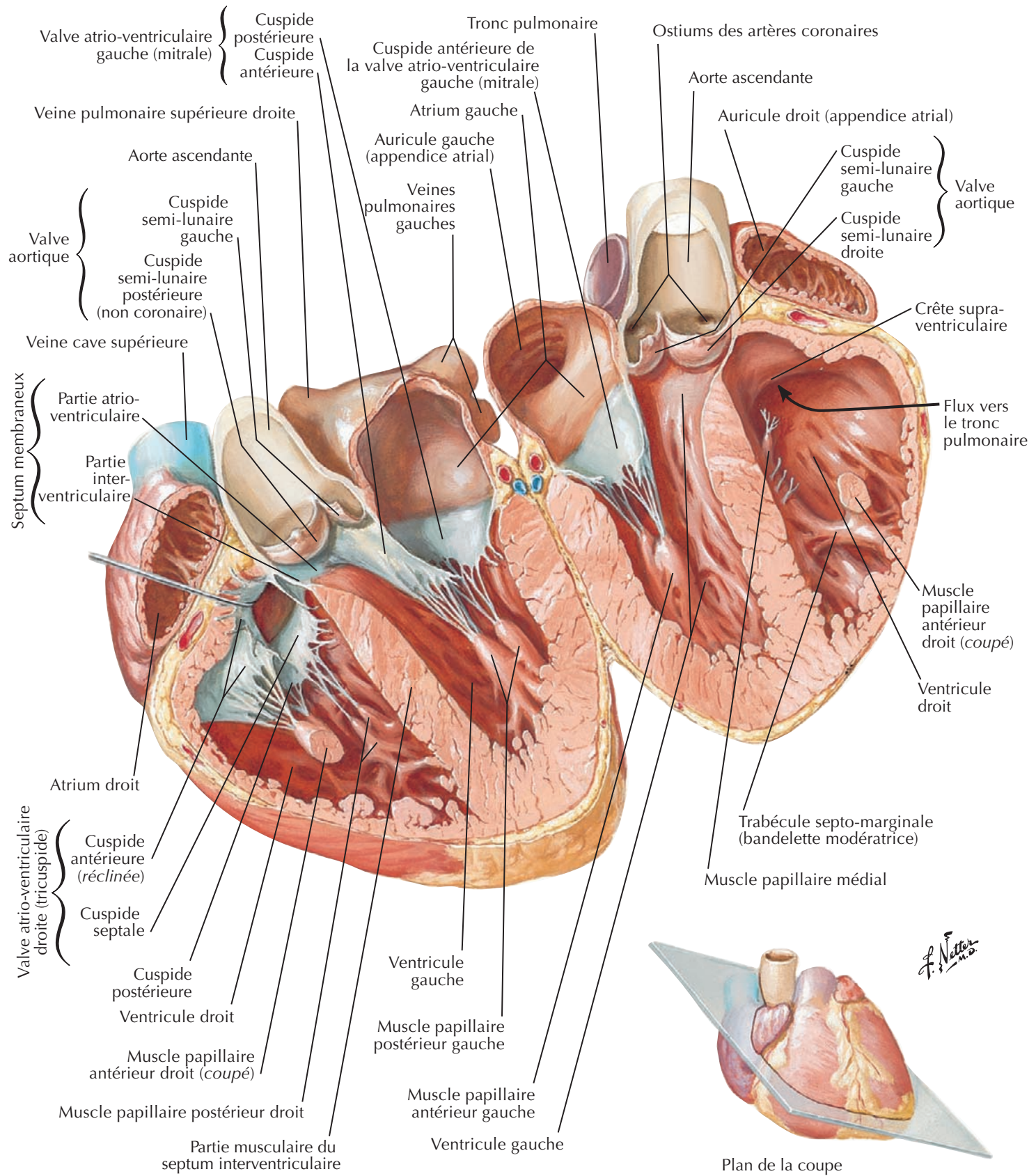

Système de conduction du cœur



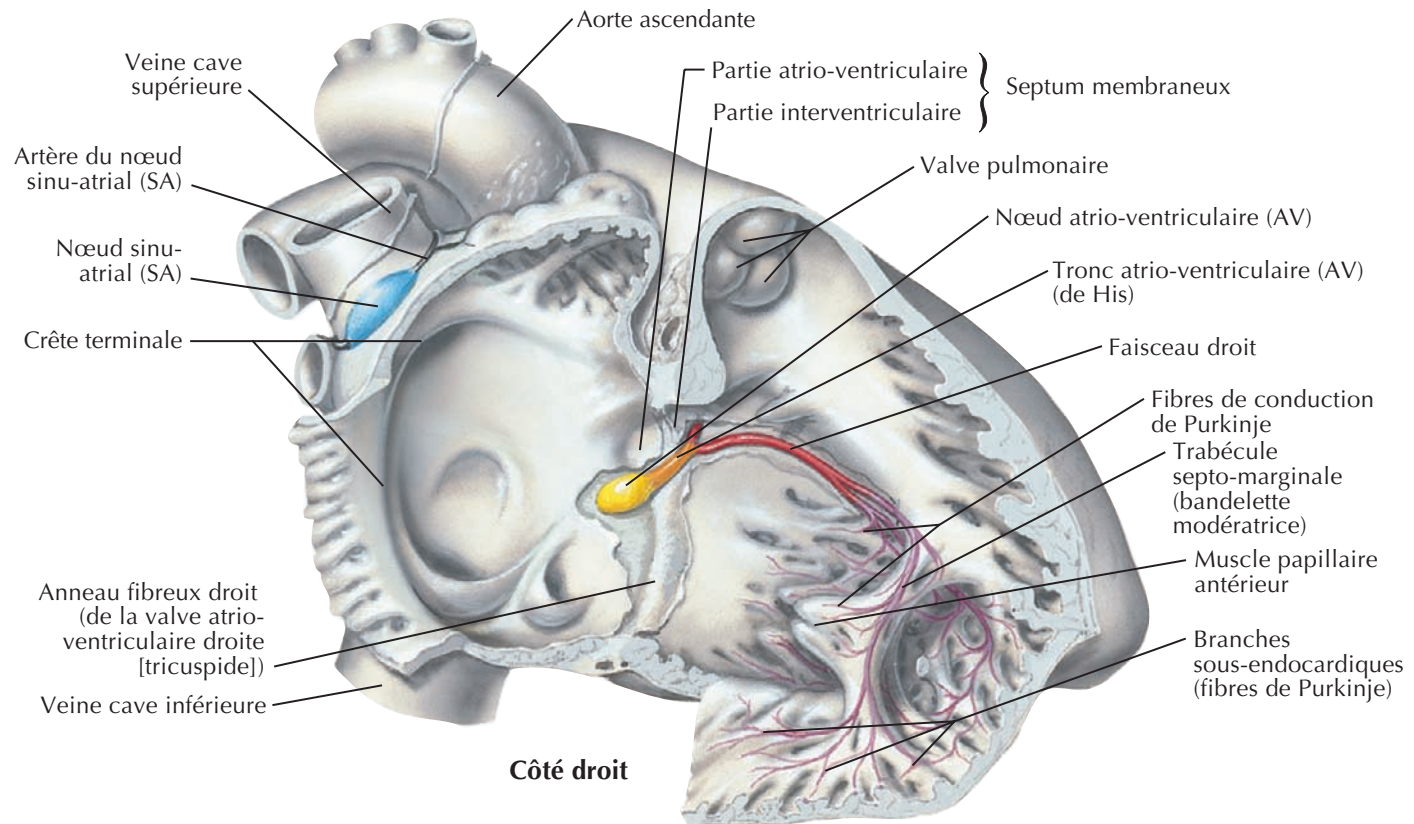

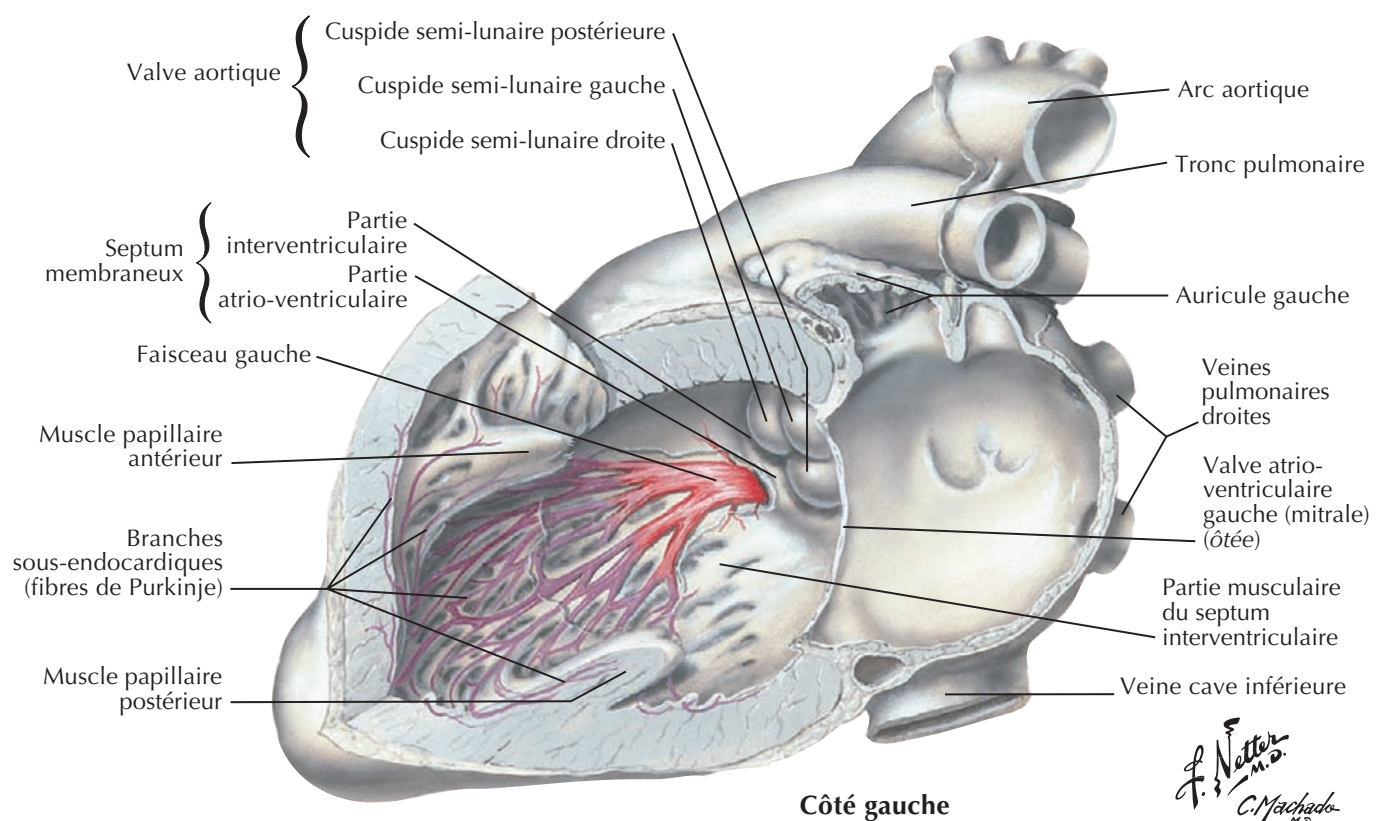

F. Netter M.D.
C. Machado M.D.

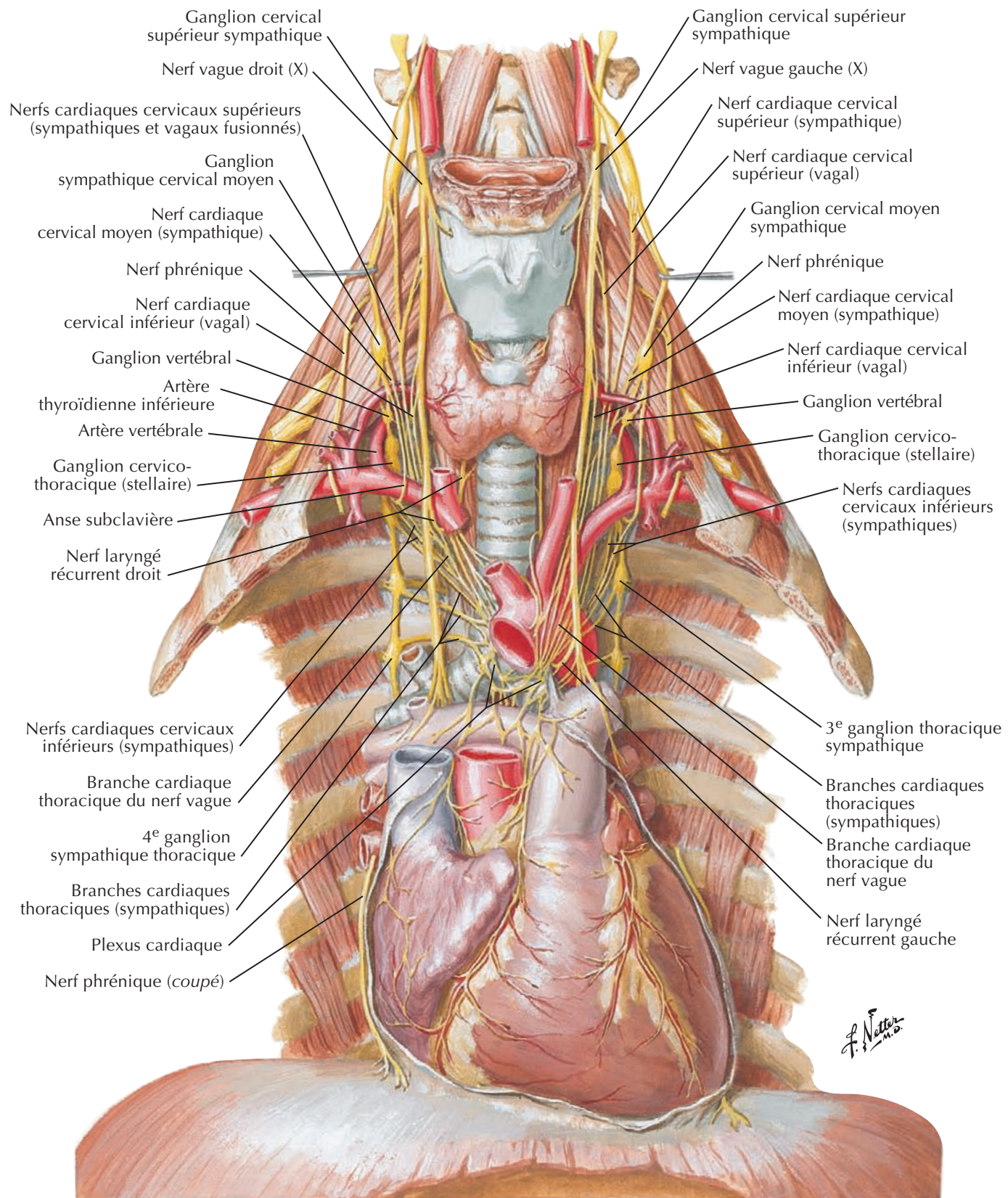

Innervation du cœur : schéma

Voir aussi **Planches 125, 160, 161**

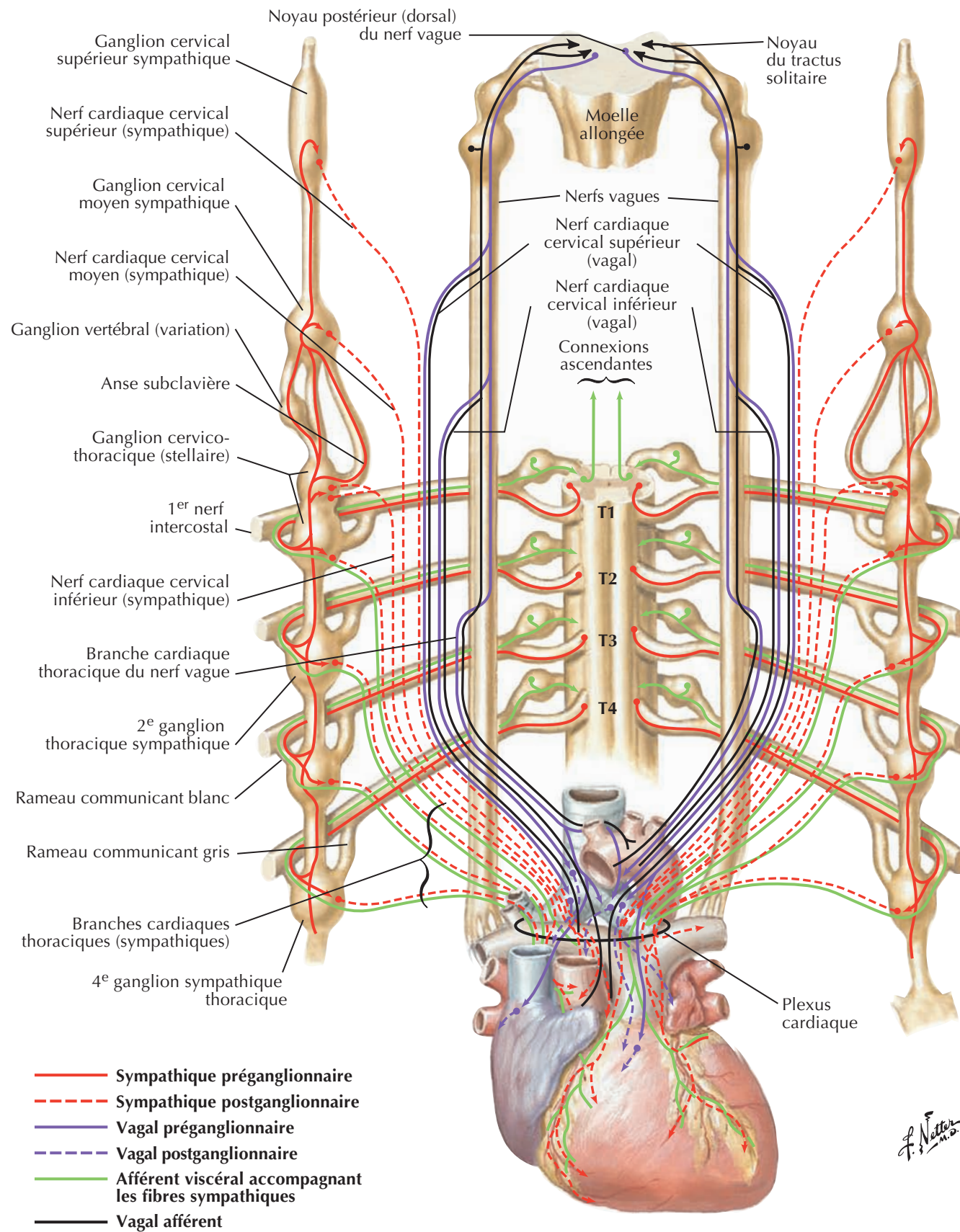

Voir aussi Planches 160, 161



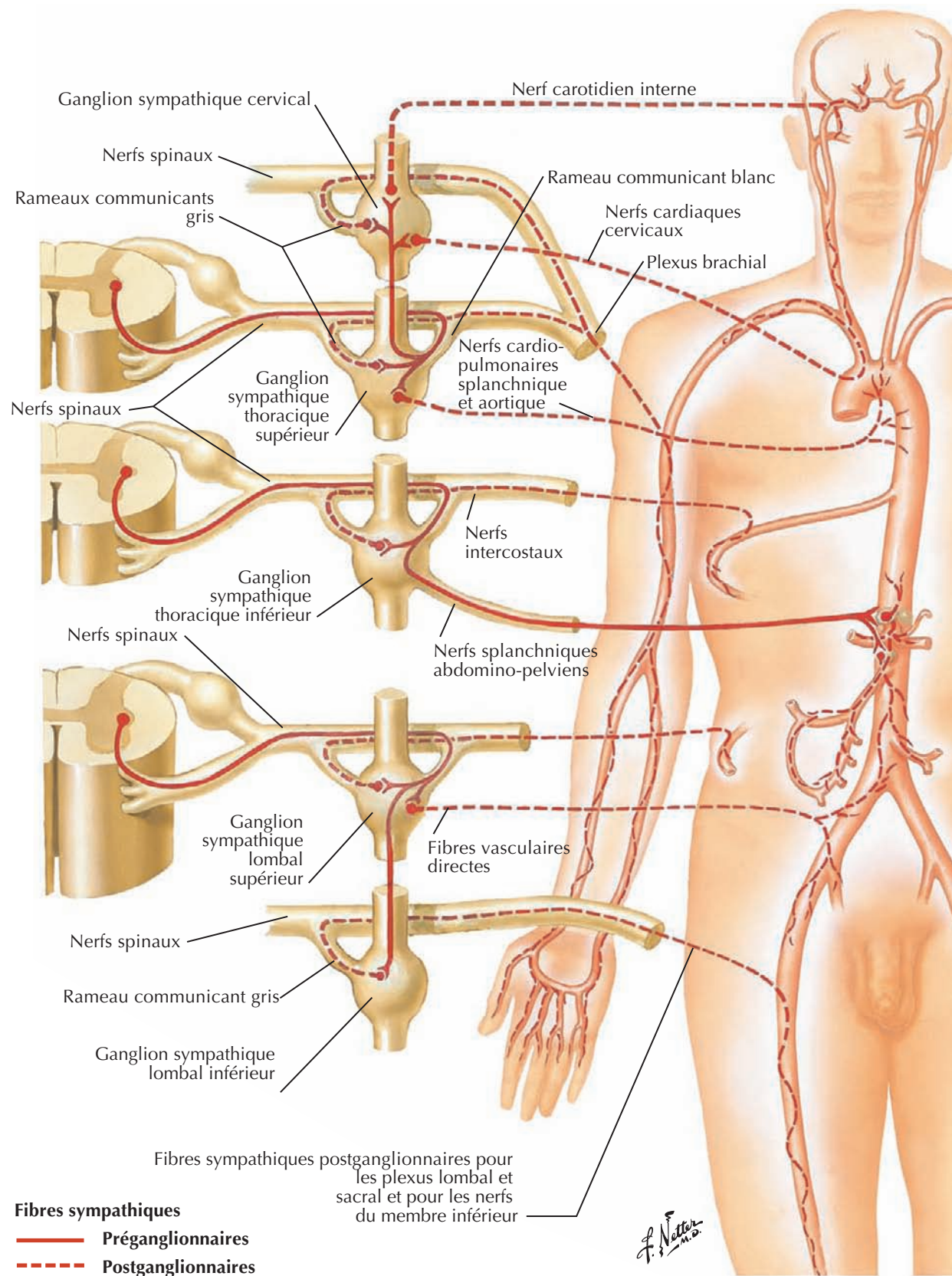

Circulation sanguine pré- et post-natale

Pour la partie oblitérée des vaisseaux ombilicaux, voir **Planche 247**





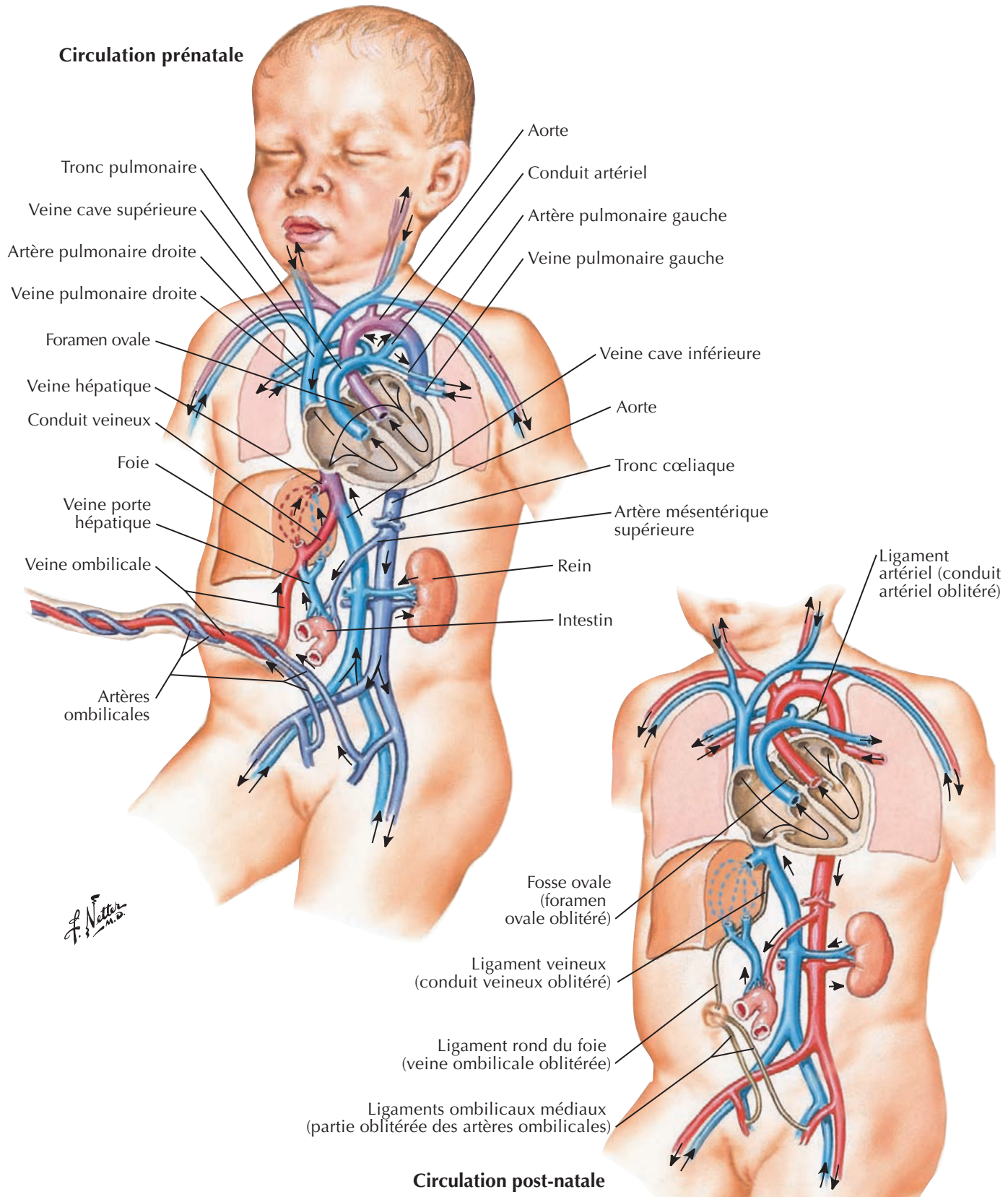

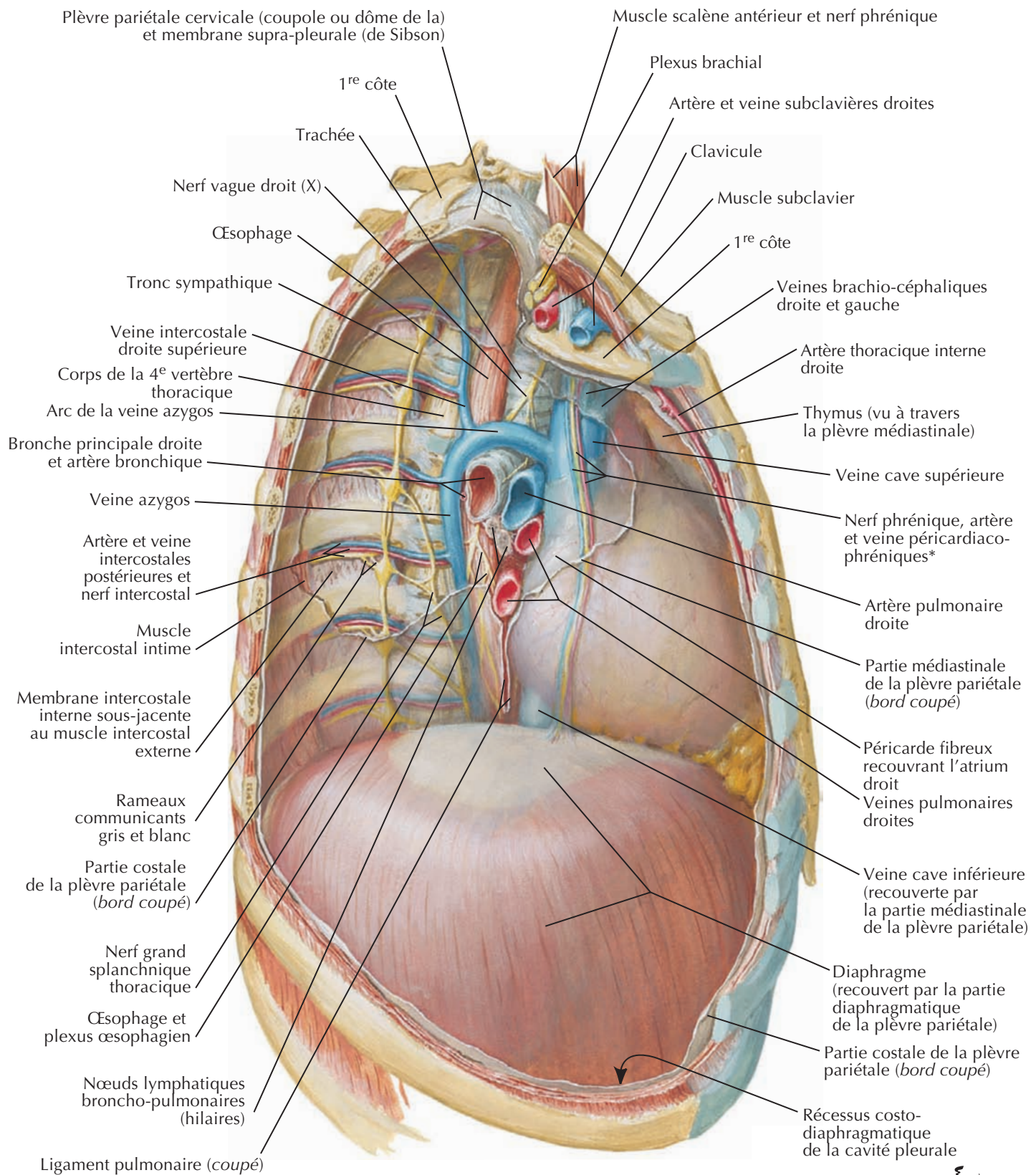

* Les vaisseaux et les nerfs cheminent habituellement séparément

Médiastin : vue latérale gauche



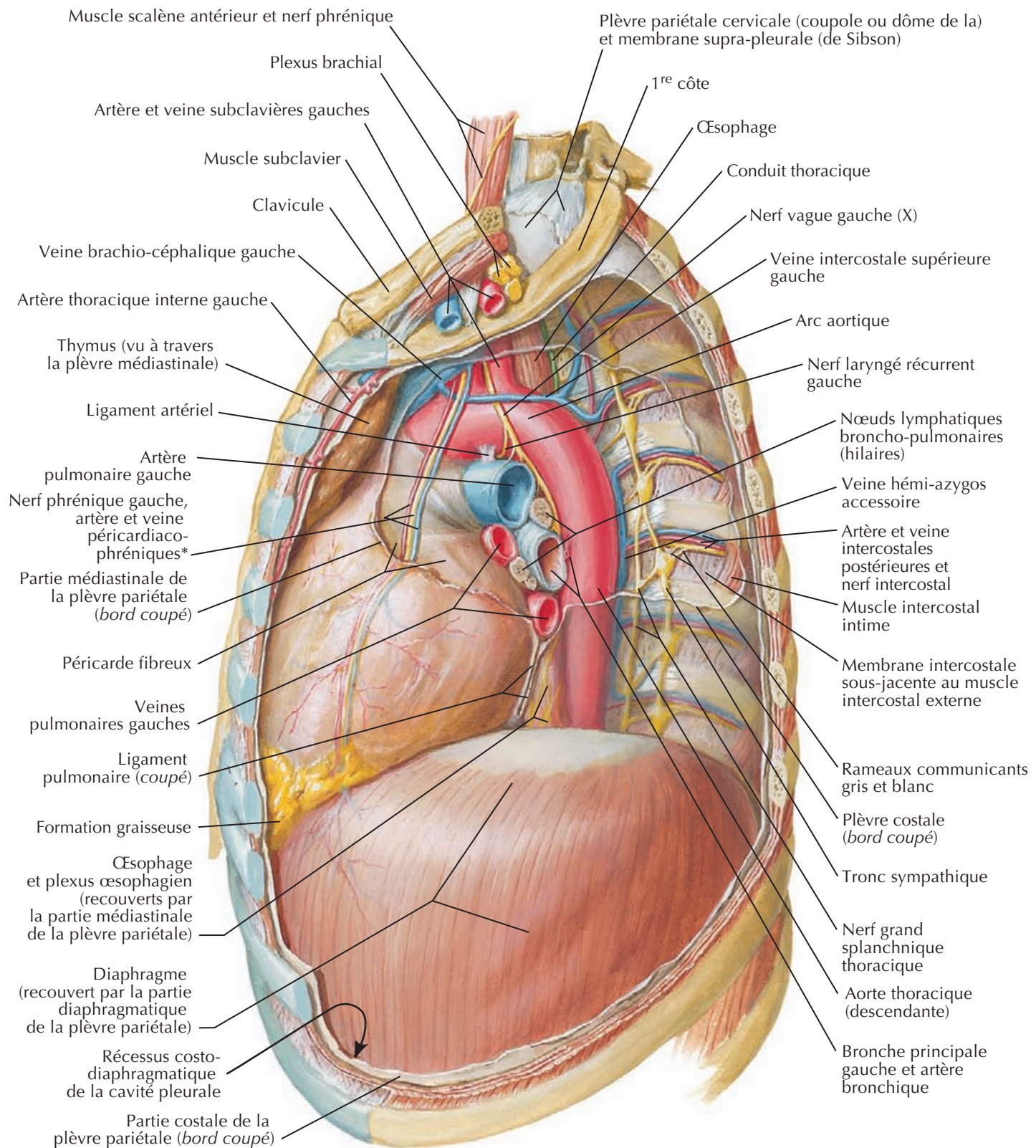

* Les vaisseaux et les nerfs cheminent habituellement séparément

F. Netter M.D.



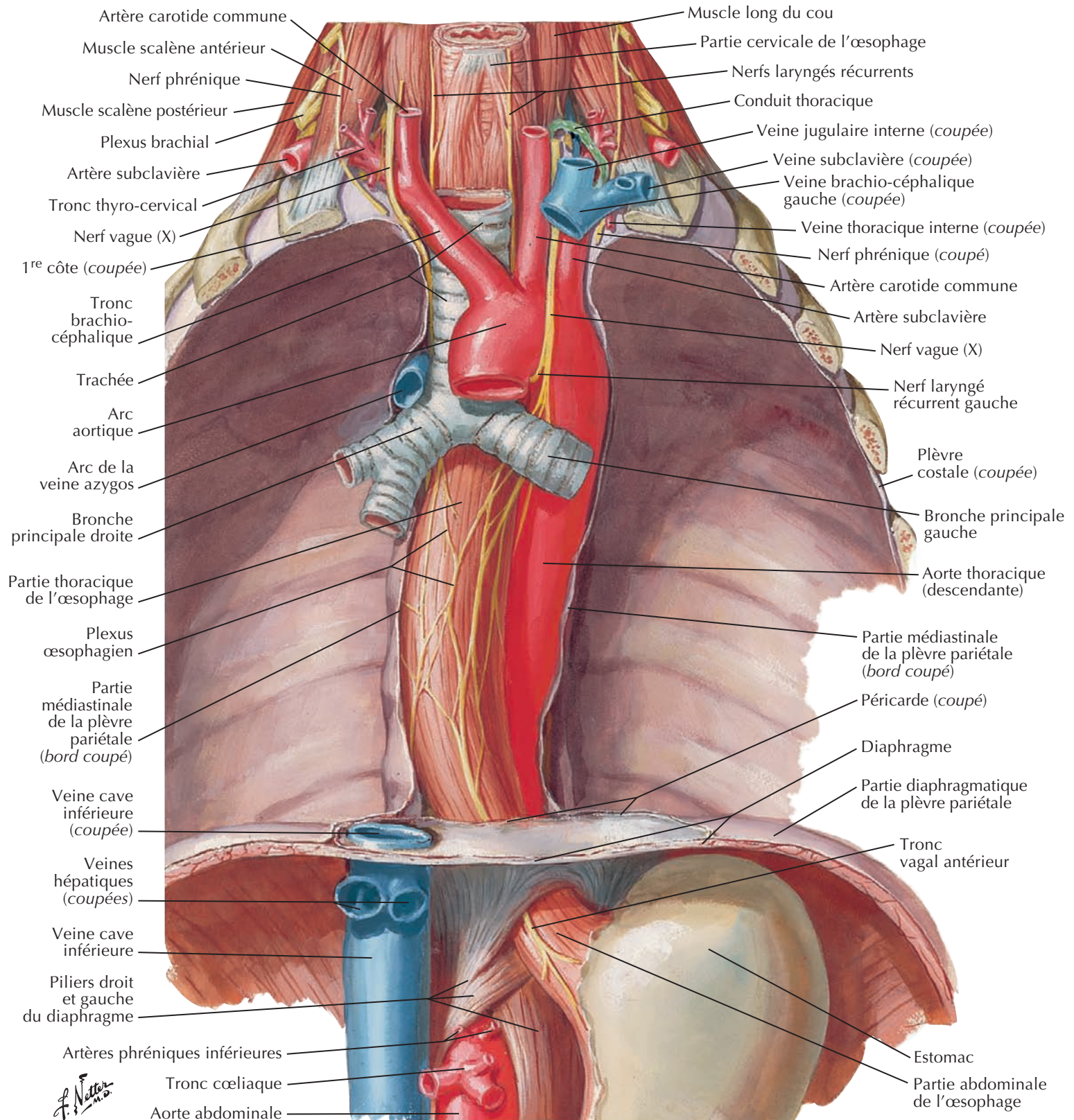

Topographie et rétrécissements de l'œsophage



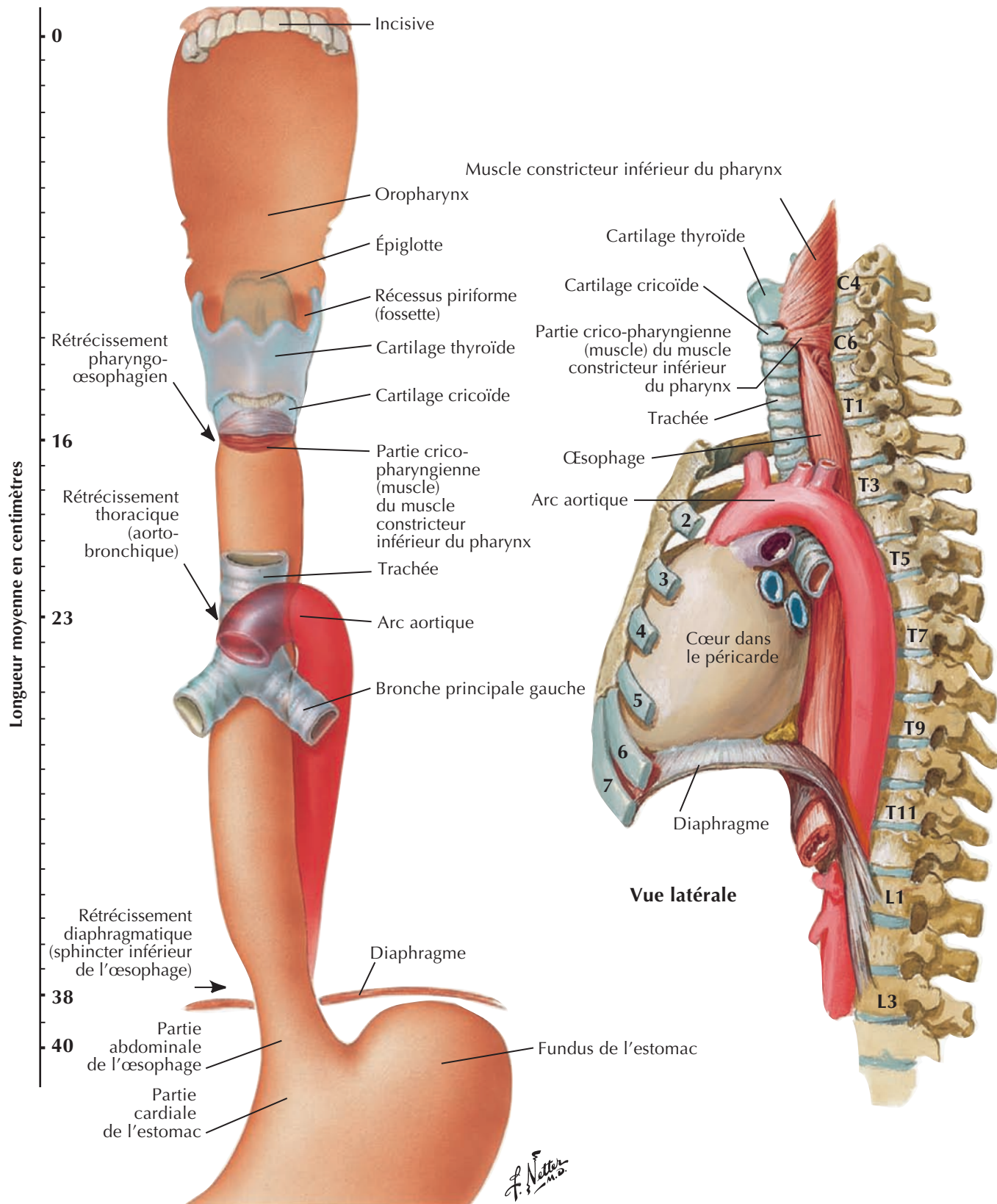

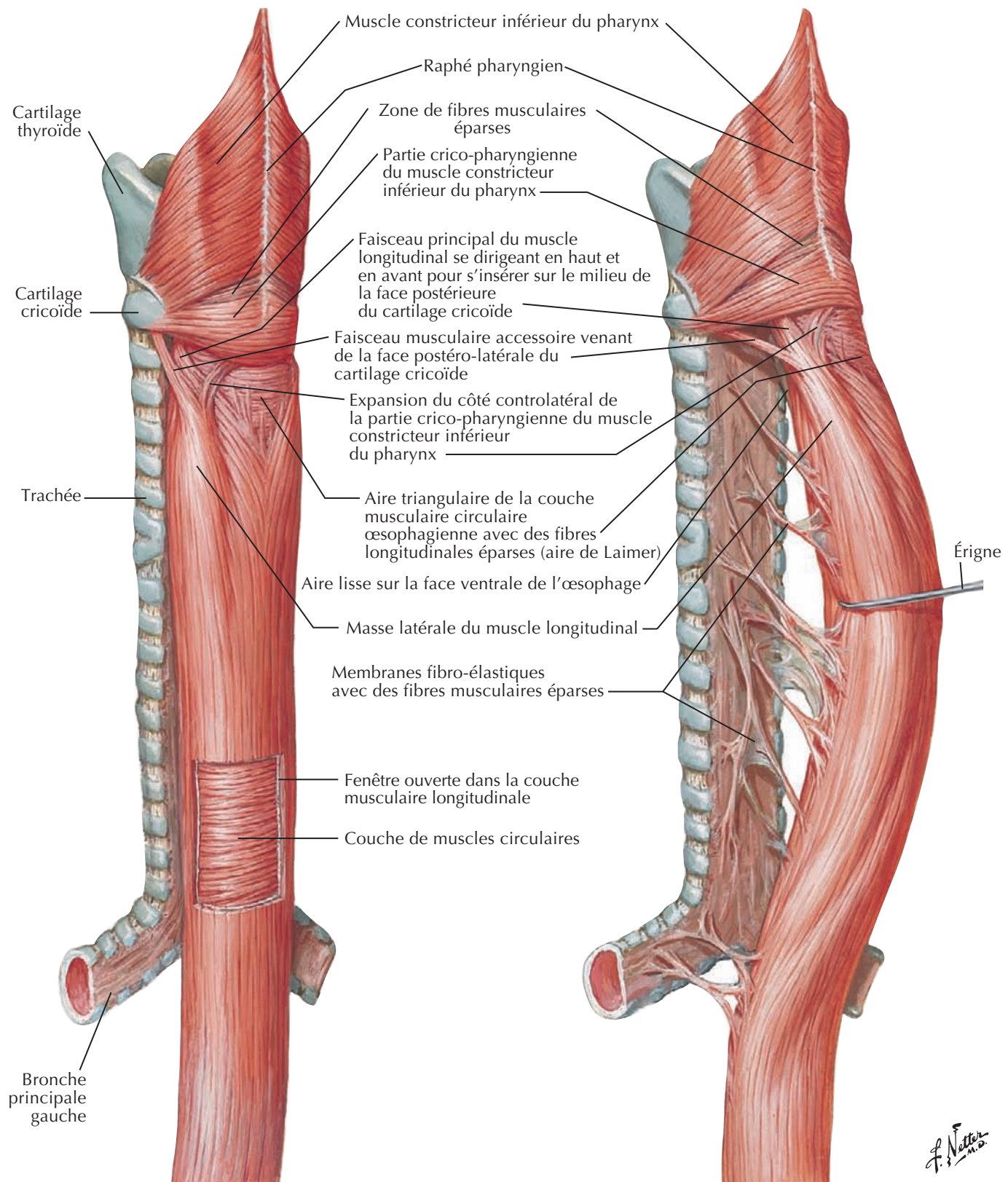

Jonction pharyngo-œsophagienne

Voir aussi **Planche 67**

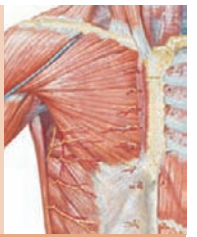

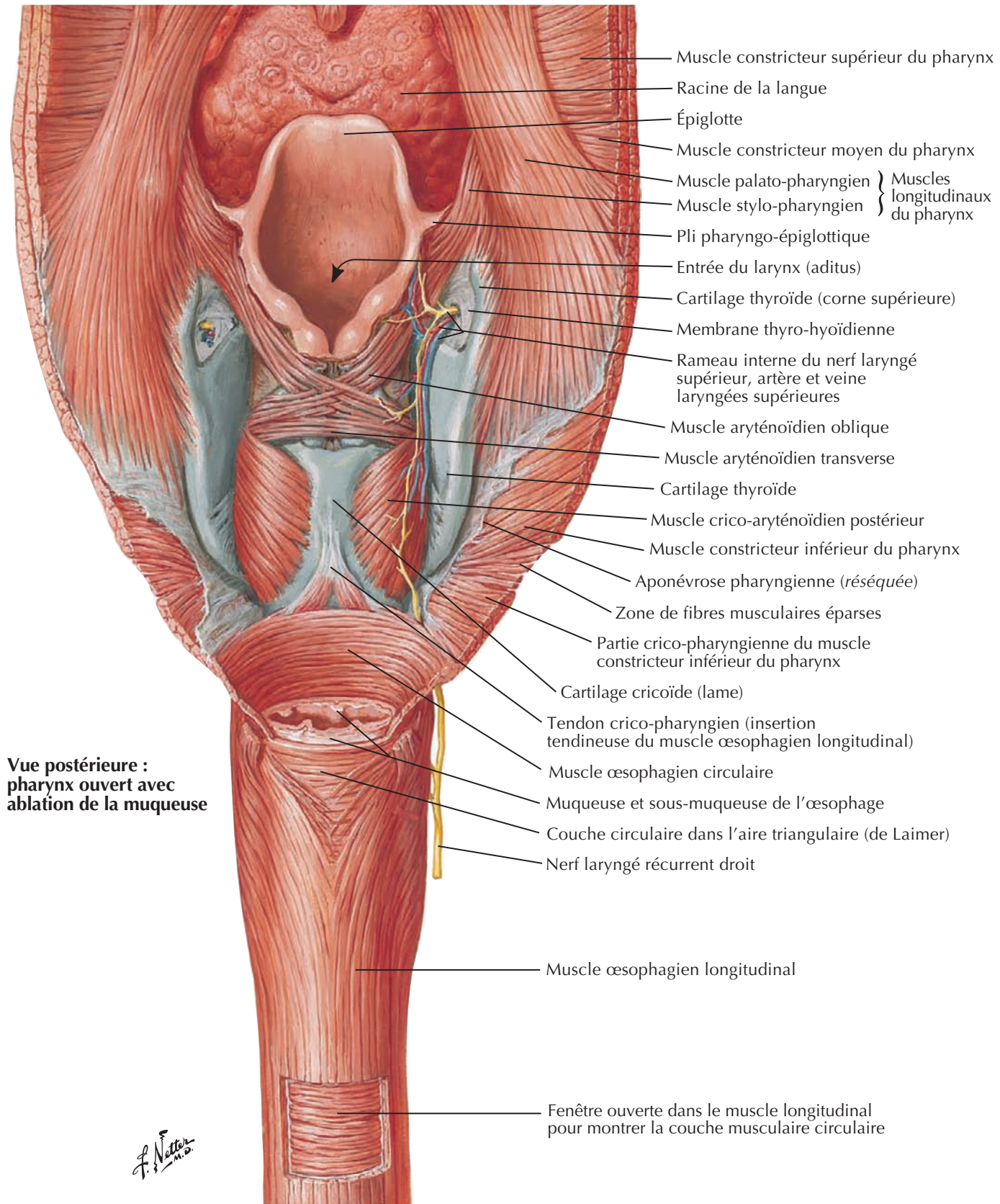

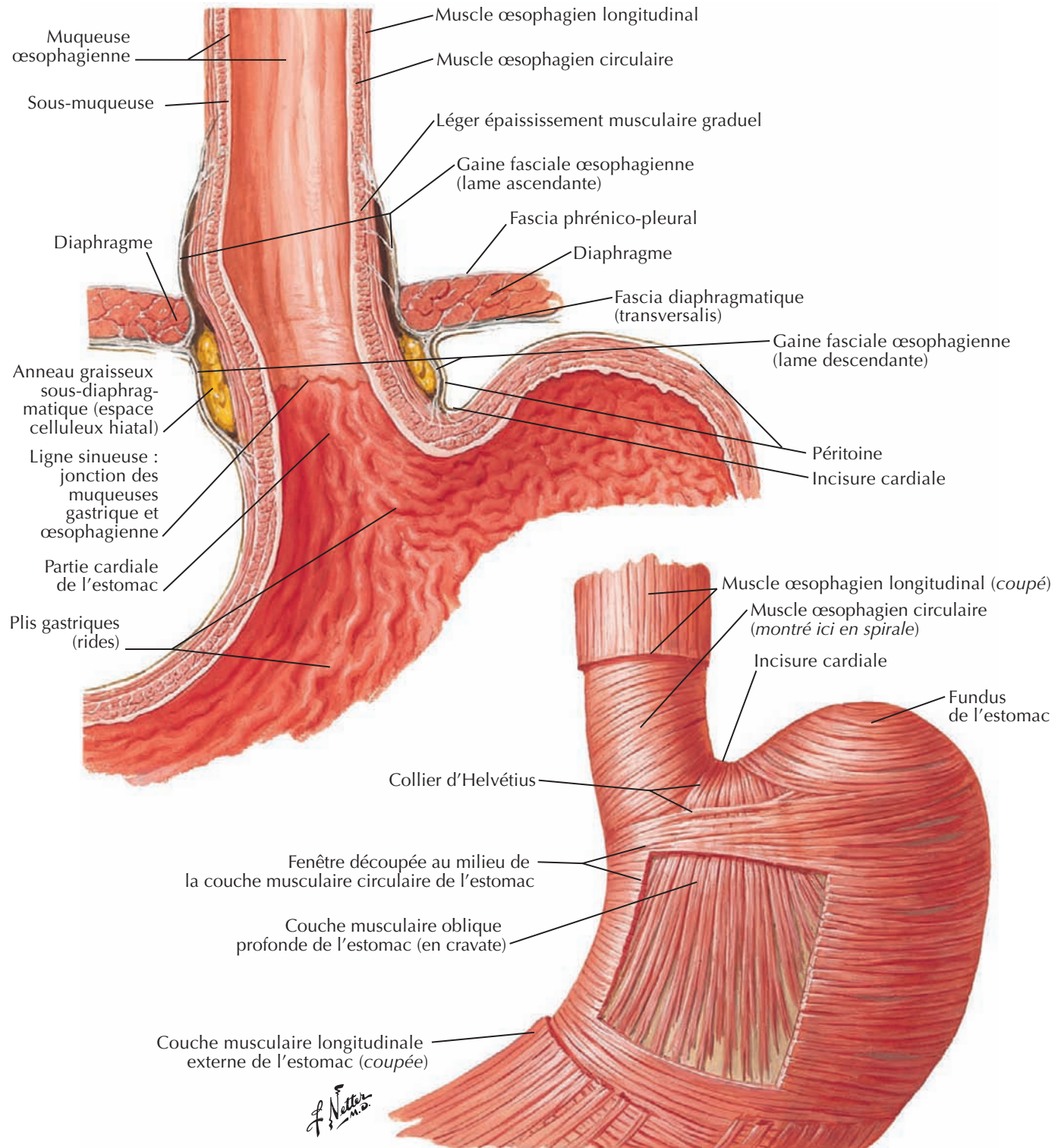

Artères de l'œsophage

Voir aussi **Planche 283**

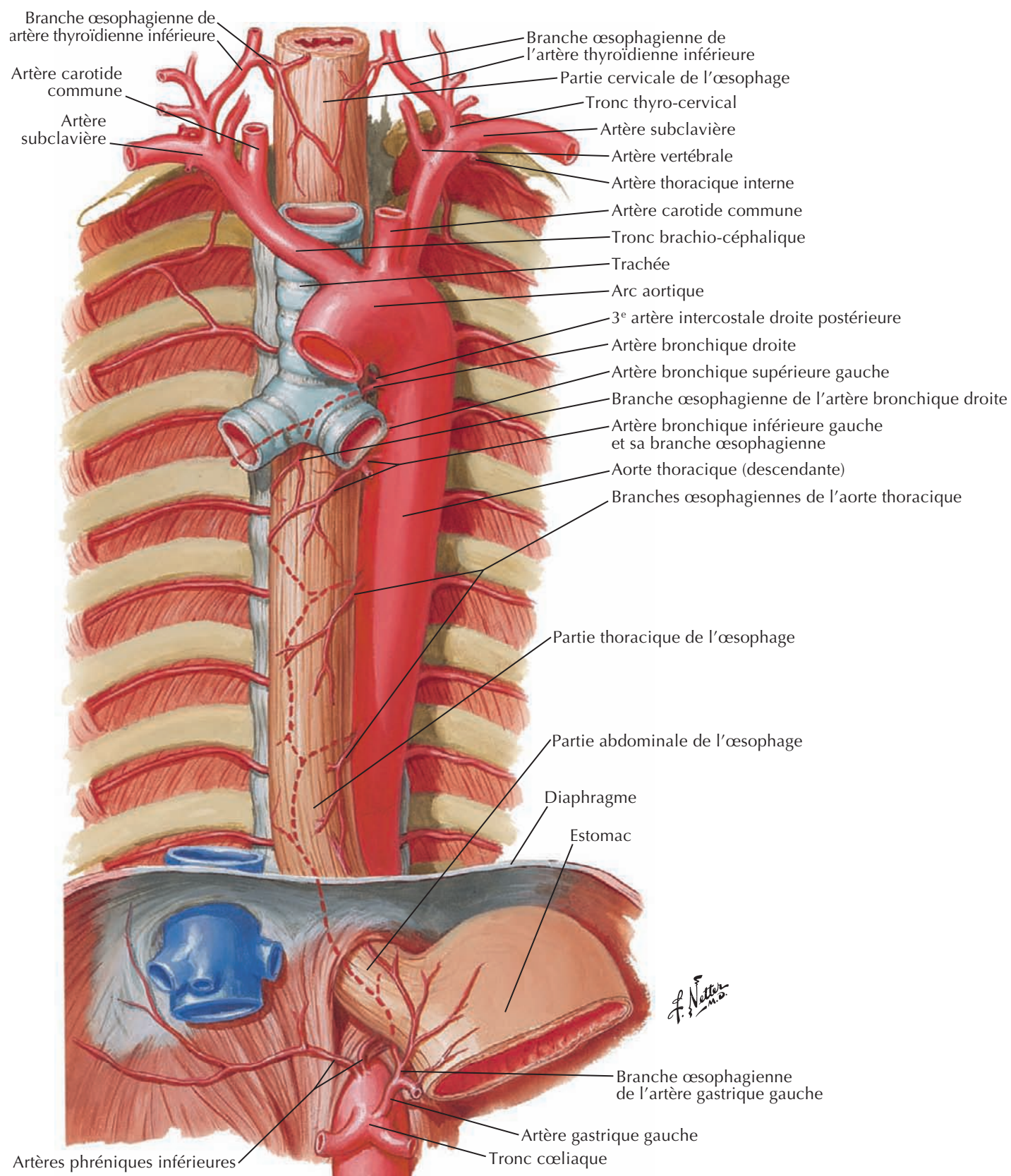

Voir aussi **Planche 292**

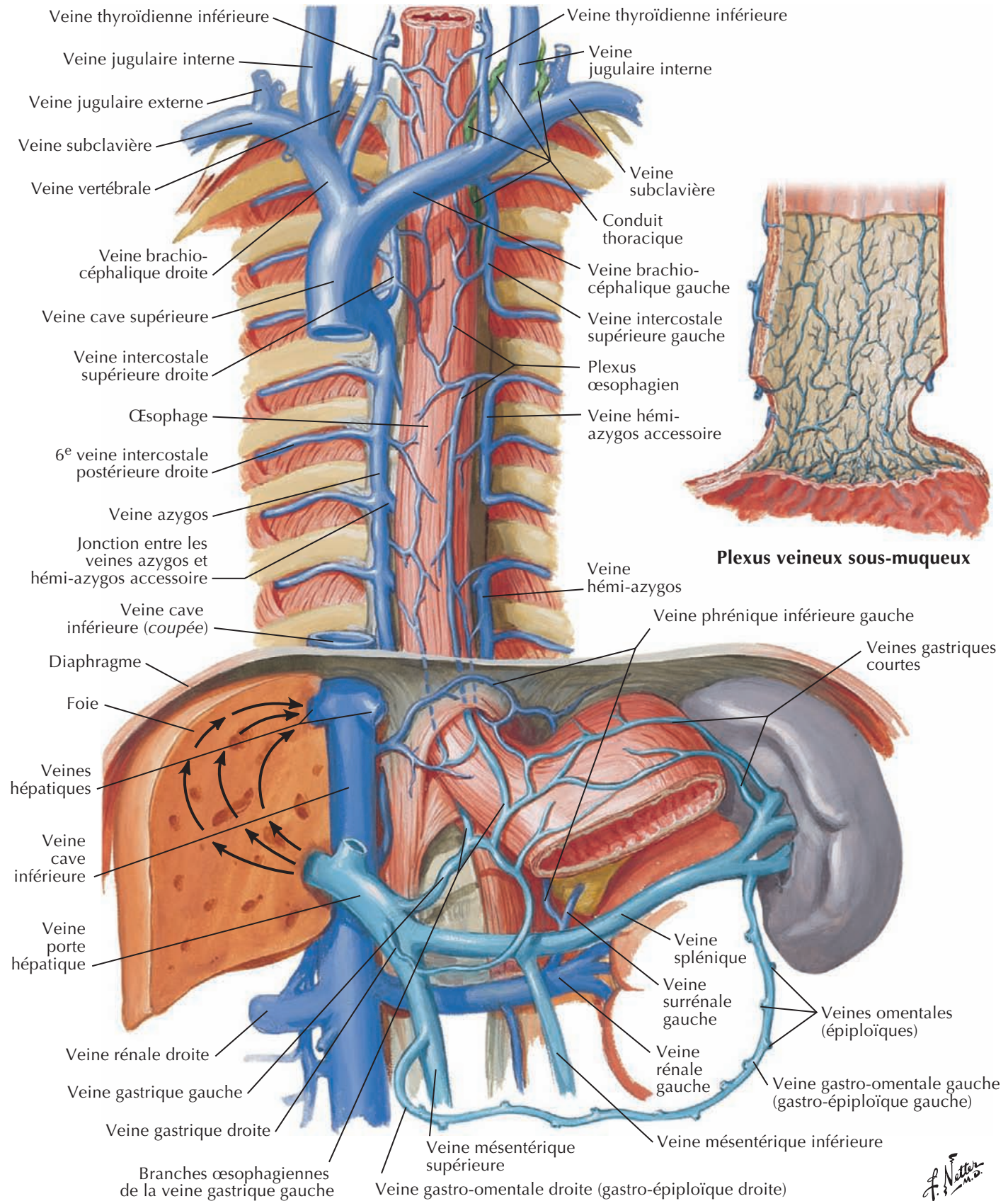

Vaisseaux et nœuds lymphatiques de l'œsophage

Voir aussi **Planches 202, 259**

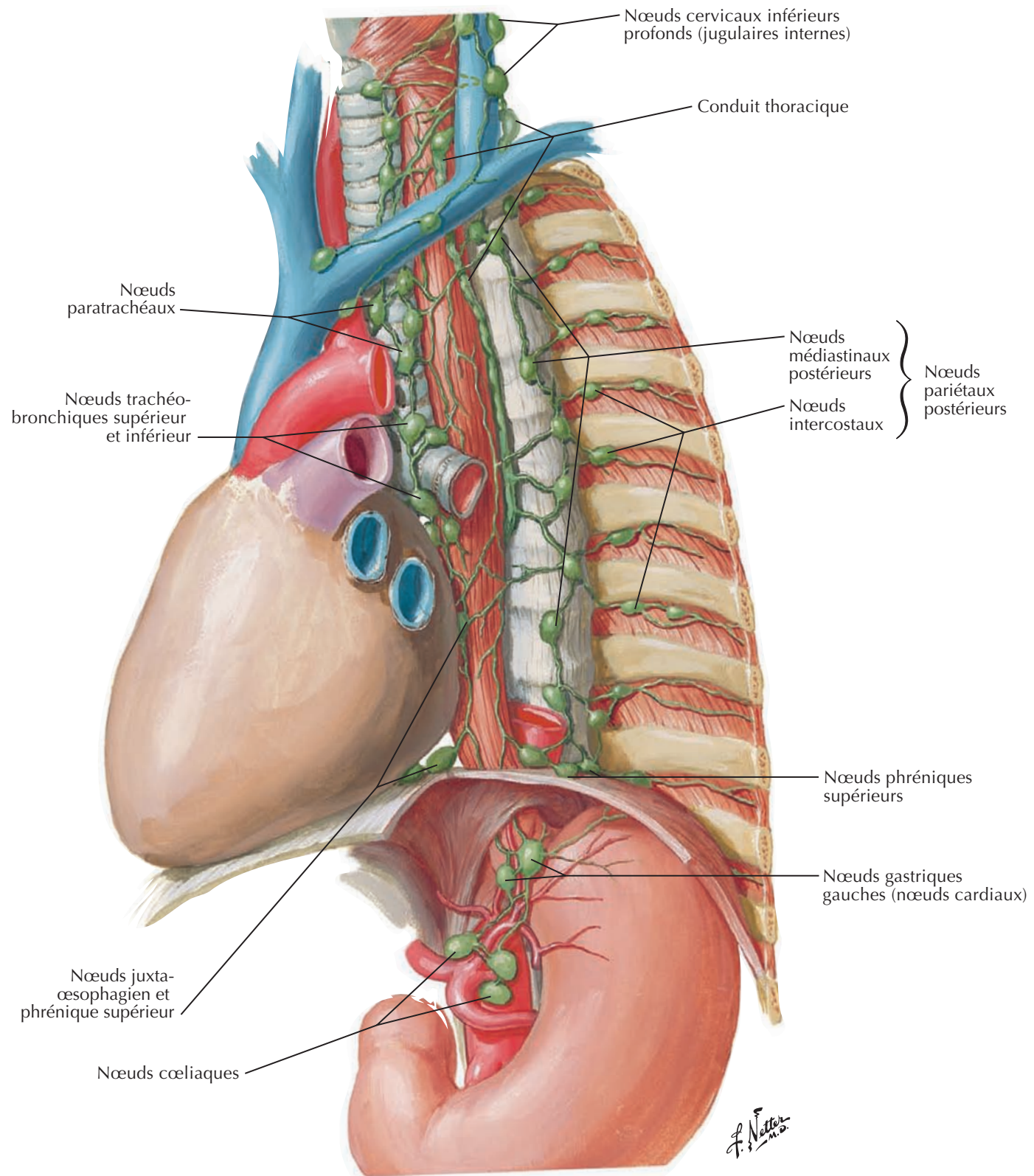

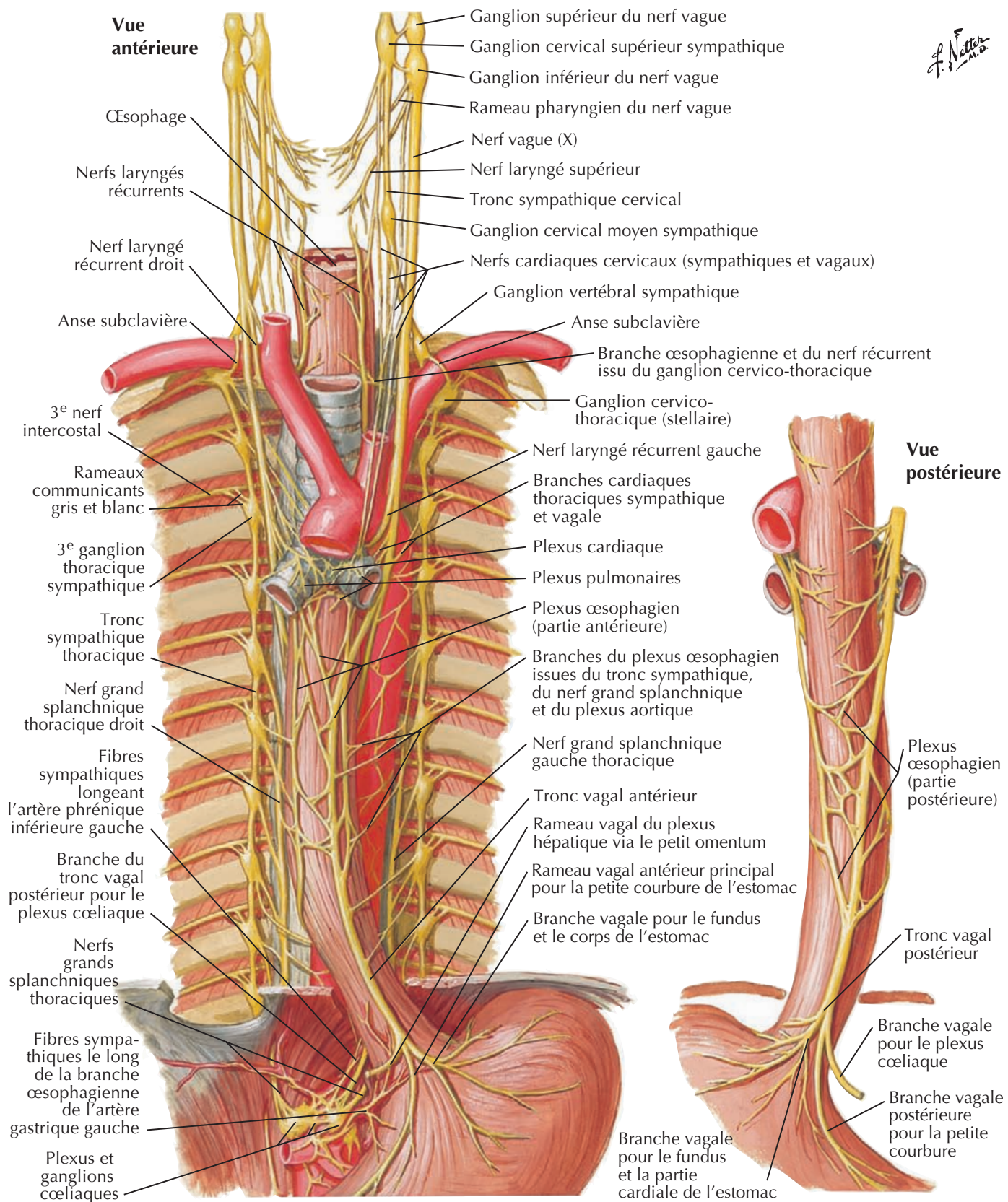

Coupe du thorax : clichés axiaux TDM



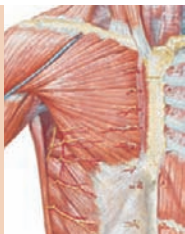

Séries de clichés TDM axiaux du thorax dans le sens cranio (A)-caudal (B)

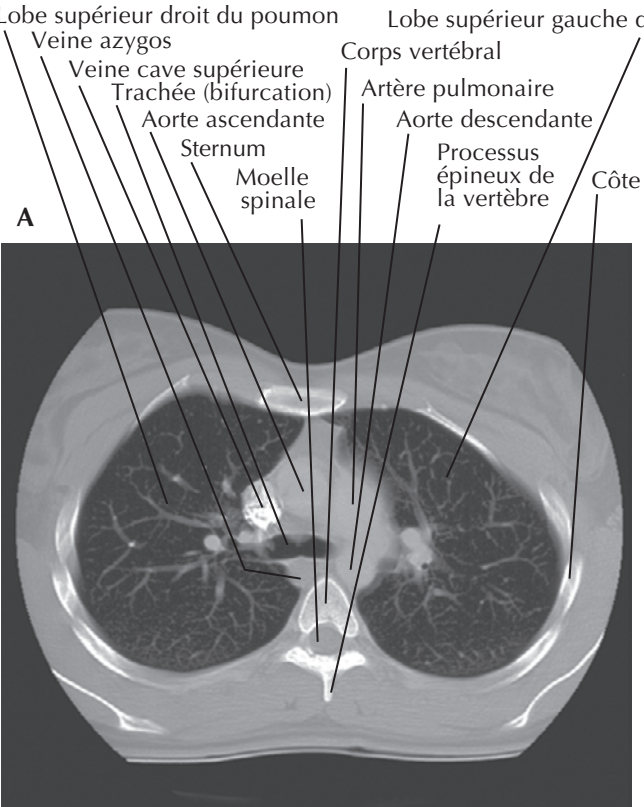

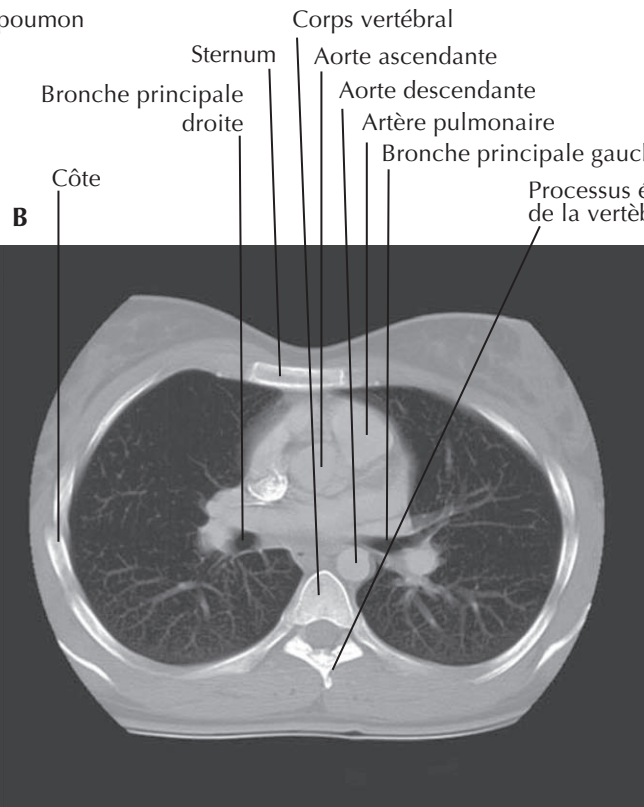

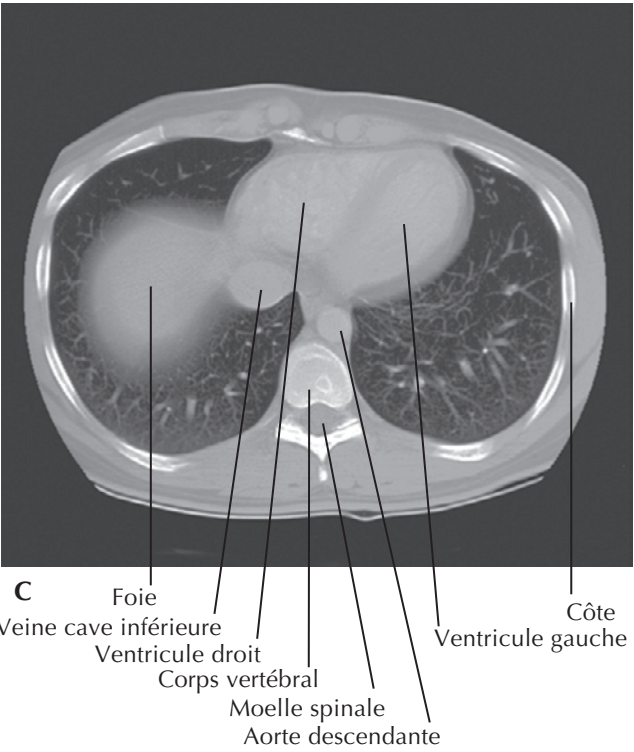

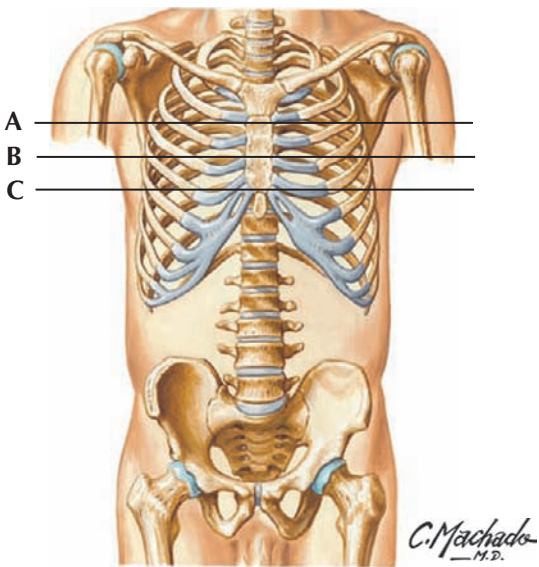

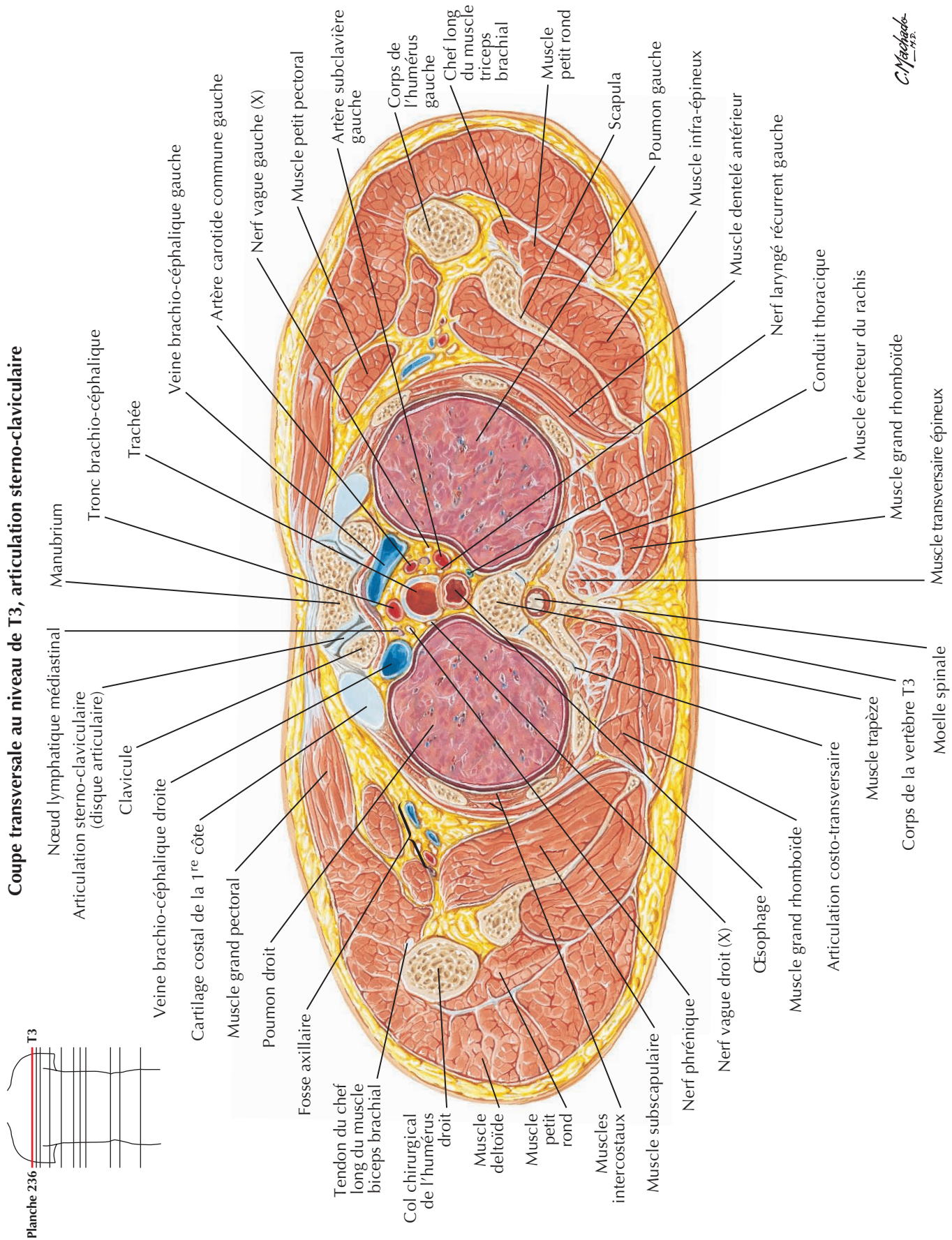

Coupe transversale schématique du thorax au niveau T3-T4



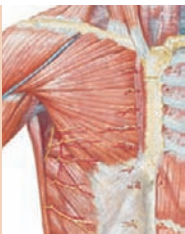

Coupe transversale : disque intervertébral T3-T4, manubrium



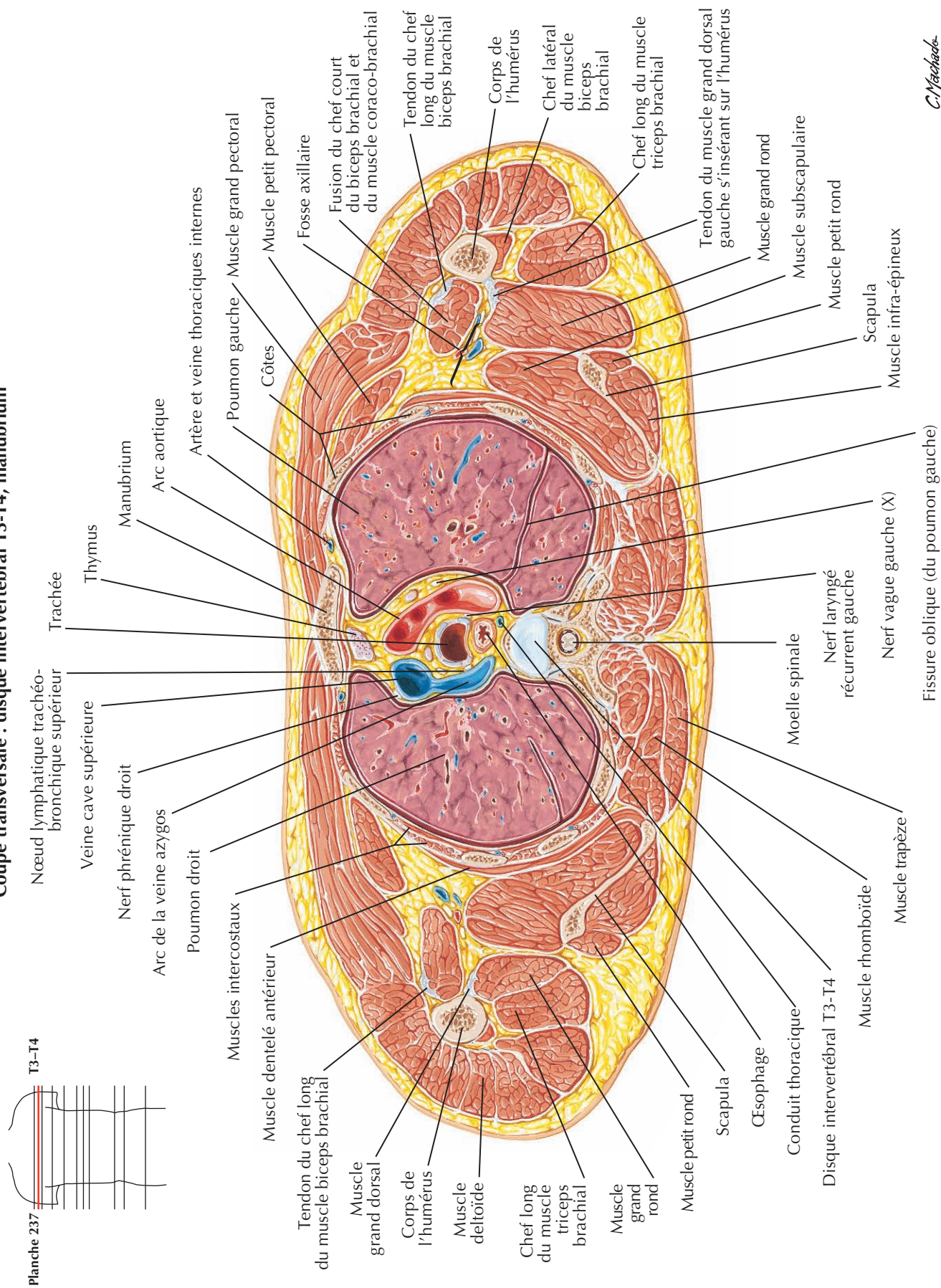

C. Machado
1978



Coupe transversale schématique du thorax au niveau T7





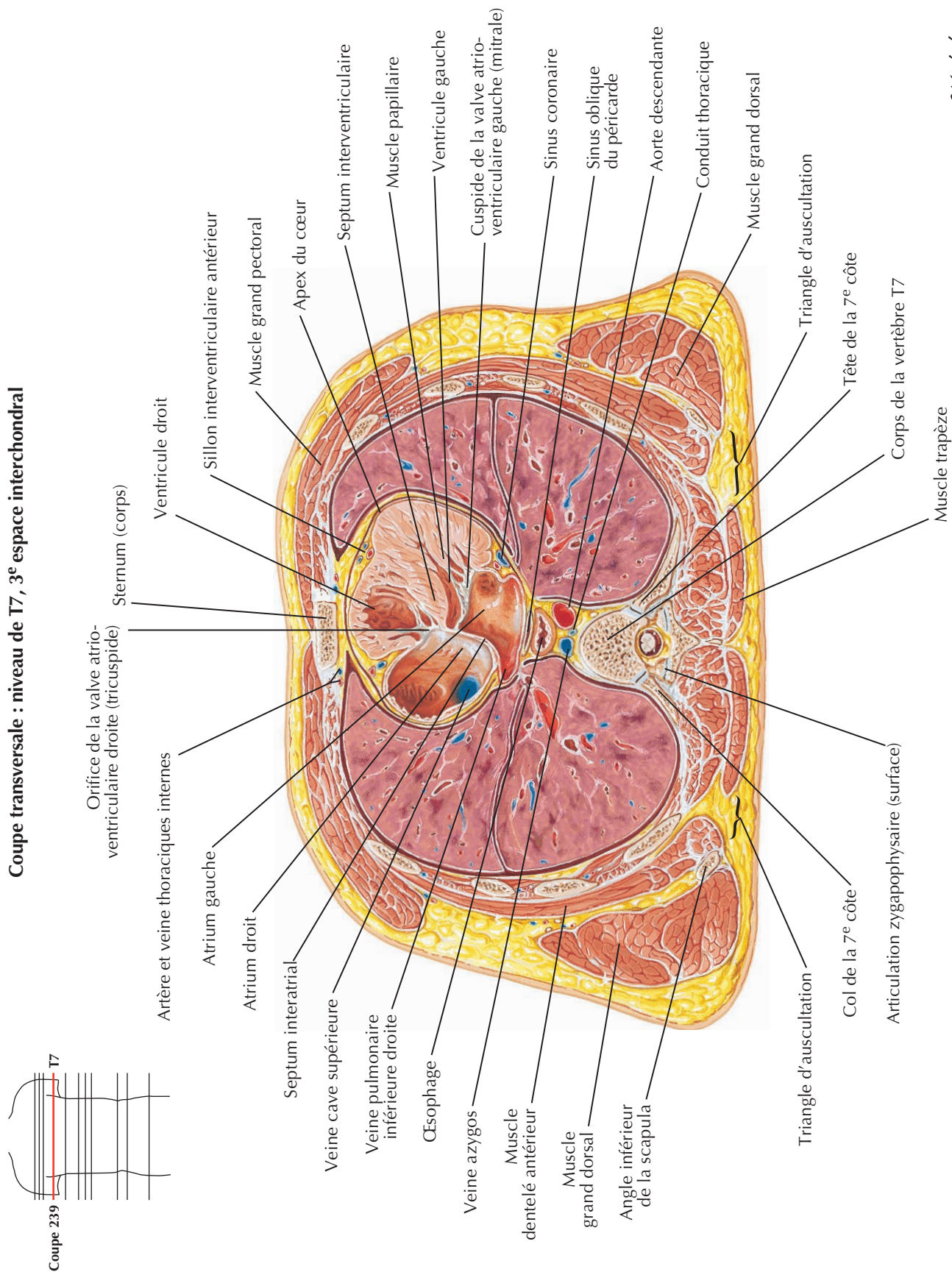

C. Machado

This page intentionally left blank



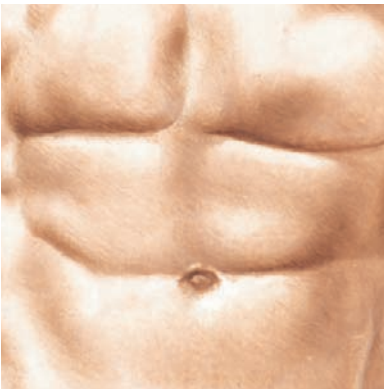

Section 4 ABDOMEN

Anatomie de surface

Planche 240

240 Abdomen

Paroi du corps

Planches 241-260

- 241 Squelette de l'abdomen
- 242 Régions et plans de l'abdomen
- 243 Paroi abdominale antérieure : dissection superficielle
- 244 Paroi abdominale antérieure : dissection intermédiaire
- 245 Paroi abdominale antérieure : dissection profonde
- 246 Gaine rectusienne : coupes transversales
- 247 Paroi abdominale antérieure : vue interne
- 248 Paroi abdominale postéro-latérale
- 249 Artères de la paroi abdominale antérieure
- 250 Veines de la paroi abdominale antérieure
- 251 Nerfs de la paroi abdominale antérieure
- 252 Nerfs thoraco-abdominaux
- 253 Région inguinale : dissections
- 254 Canal inguinal et cordon spermatique
- 255 Hernie inguinale indirecte
- 256 Gaine fémorale et canal inguinal
- 257 Artères de la paroi abdominale postérieure
- 258 Veines de la paroi abdominale postérieure
- 259 Vaisseaux et nœuds lymphatiques de la paroi abdominale postérieure
- 260 Nerfs de la paroi abdominale postérieure

Cavité péritonéale

Planches 261-266

- 261 Grand omentum et viscères abdominaux
- 262 Rapports mésentériques des intestins
- 263 Rapports mésentériques des intestins (suite)
- 264 Bourse omentale : estomac récliné
- 265 Bourse omentale : coupe transversale
- 266 Péritoine de la paroi abdominale postérieure

Viscères (intestin)

Planches 267-276

- 267 Estomac *in situ*
- 268 Muqueuse de l'estomac
- 269 Structure musculaire de l'estomac
- 270 Duodénum *in situ*
- 271 Muqueuse et musculeuse du duodénum
- 272 Muqueuse et musculeuse de l'intestin grêle
- 273 Région iléo-cæcale
- 274 Région iléo-cæcale (suite)
- 275 Appendice vermiforme
- 276 Muqueuse et musculeuse du gros intestin

Viscères (organes accessoires)

Planches 277-282

- 277 Faces et loge du foie
- 278 Foie *in situ* : systèmes vasculaire et de conduits
- 279 Structure du foie : schéma
- 280 Vésicule biliaire, conduits biliaires extra-hépatiques et conduit pancréatique
- 281 Pancréas *in situ*
- 282 Rate

Vascularisation viscérale

Planches 283-296

- 283 Artères de l'estomac, du foie et de la rate
- 284 Artères du foie, du pancréas, du duodénum et de la rate

- 285 Artériographie sélective coeliaque
- 286 Artères du duodénum et de la tête du pancréas
- 287 Artères de l'intestin grêle
- 288 Artères du gros intestin
- 289 Veines de l'estomac, du duodénum, du pancréas et de la rate
- 290 Veines de l'intestin grêle
- 291 Veines du gros intestin
- 292 Affluents de la veine porte hépatique : anastomoses porto-caves
- 293 Vaisseaux et nœuds lymphatiques de l'estomac
- 294 Vaisseaux et nœuds lymphatiques du pancréas
- 295 Vaisseaux et nœuds lymphatiques de l'intestin grêle
- 296 Vaisseaux et nœuds lymphatiques du gros intestin

Innervation

Planches 297-307

- 297 Nerfs et ganglions autonomes de l'abdomen
- 298 Innervation autonome de l'estomac et du duodénum
- 299 Innervation autonome de l'estomac et du duodénum (suite)
- 300 Innervation de l'estomac et du duodénum : schéma
- 301 Innervation autonome de l'intestin grêle
- 302 Innervation autonome du gros intestin
- 303 Innervation autonome de l'intestin grêle et du gros intestin : schéma
- 304 Voies réflexes autonomes : schéma
- 305 Plexus autonomes intrinsèques de l'intestin : schéma
- 306 Innervation autonome du foie et des voies biliaires : schéma
- 307 Innervation autonome du pancréas : schéma

Reins et glandes surrénales

Planches 308-322

- 308 Reins *in situ* : vues antérieures
- 309 Reins *in situ* : vues postérieures
- 310 Artère et veine rénales *in situ*
- 311 Structure macroscopique du rein

- 312** Artères intra-rénales et segments rénaux
- 313** Néphron et tubule rénal collecteur : schéma
- 314** Vaisseaux sanguins du parenchyme rénal : schéma
- 315** Uretères dans l'abdomen et le pelvis
- 316** Artères des uretères et de la vessie
- 317** Fascias rénaux
- 318** Vaisseaux et nœuds lymphatiques des reins et de la vessie
- 319** Nerfs autonomes des reins, des uretères et de la vessie
- 320** Innervation autonome des reins et de la partie supérieure des uretères : schéma
- 321** Nerfs autonomes des glandes surrénales : dissection et schéma
- 322** Artères et veines des glandes surrénales *in situ*

Coupes transversales

Planches 323-330

- 323** Paroi et viscères de l'abdomen : coupe sagittale paramédiane
- 324** Coupes de l'abdomen : clichés axiaux TDM
- 325** Coupe transversale schématique de l'abdomen au niveau de T10
- 326** Coupe transversale schématique de l'abdomen au-dessus de T12
- 327** Coupe transversale schématique de l'abdomen au milieu de T12
- 328** Coupe transversale schématique de l'abdomen au niveau de T12-L1
- 329** Coupe transversale schématique de l'abdomen au niveau de L1-L2
- 330** Coupe transversale schématique de l'abdomen au niveau de L3, 4

This page intentionally left blank

Abdomen

Pour les régions, voir **Planche 242**



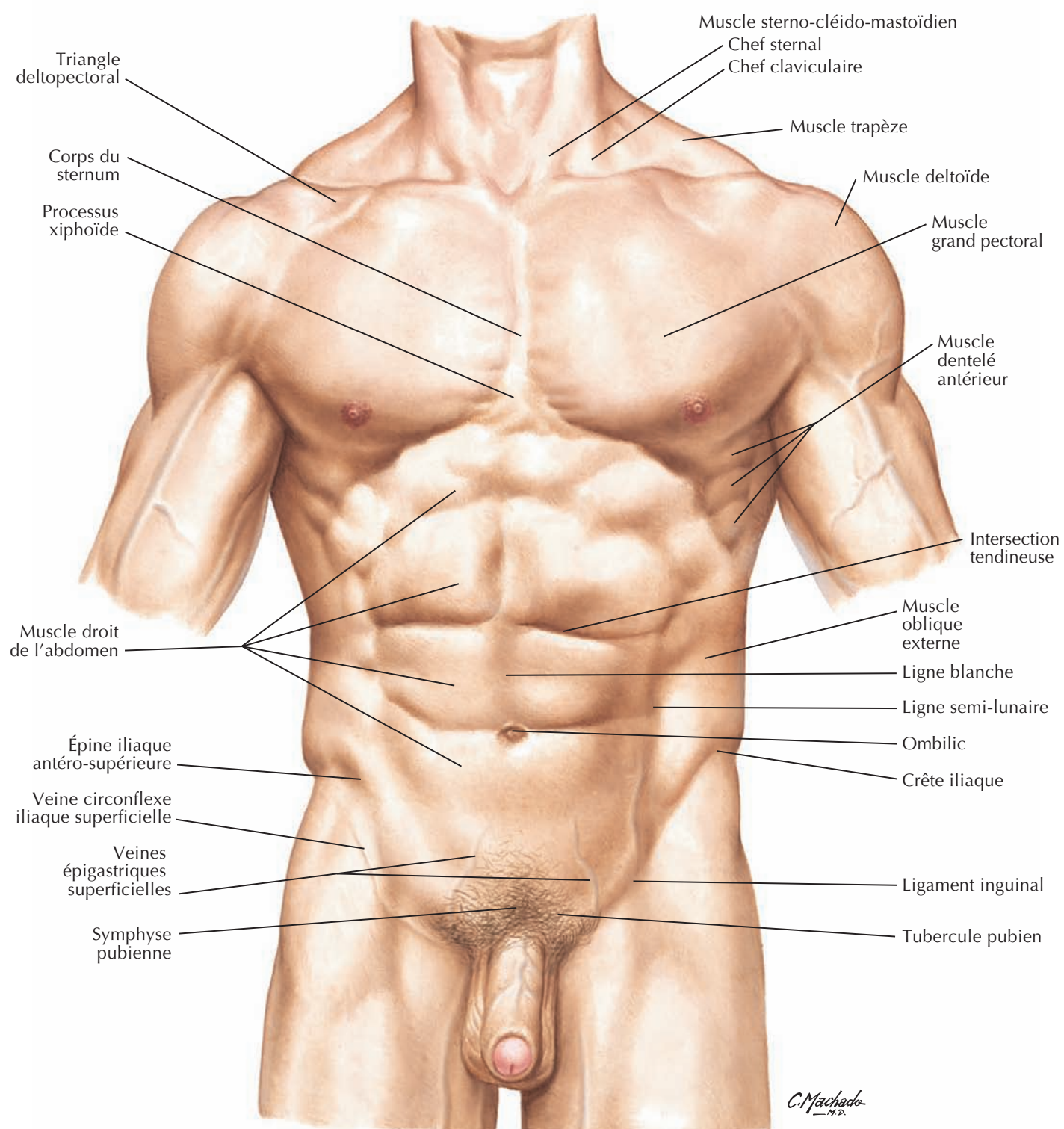

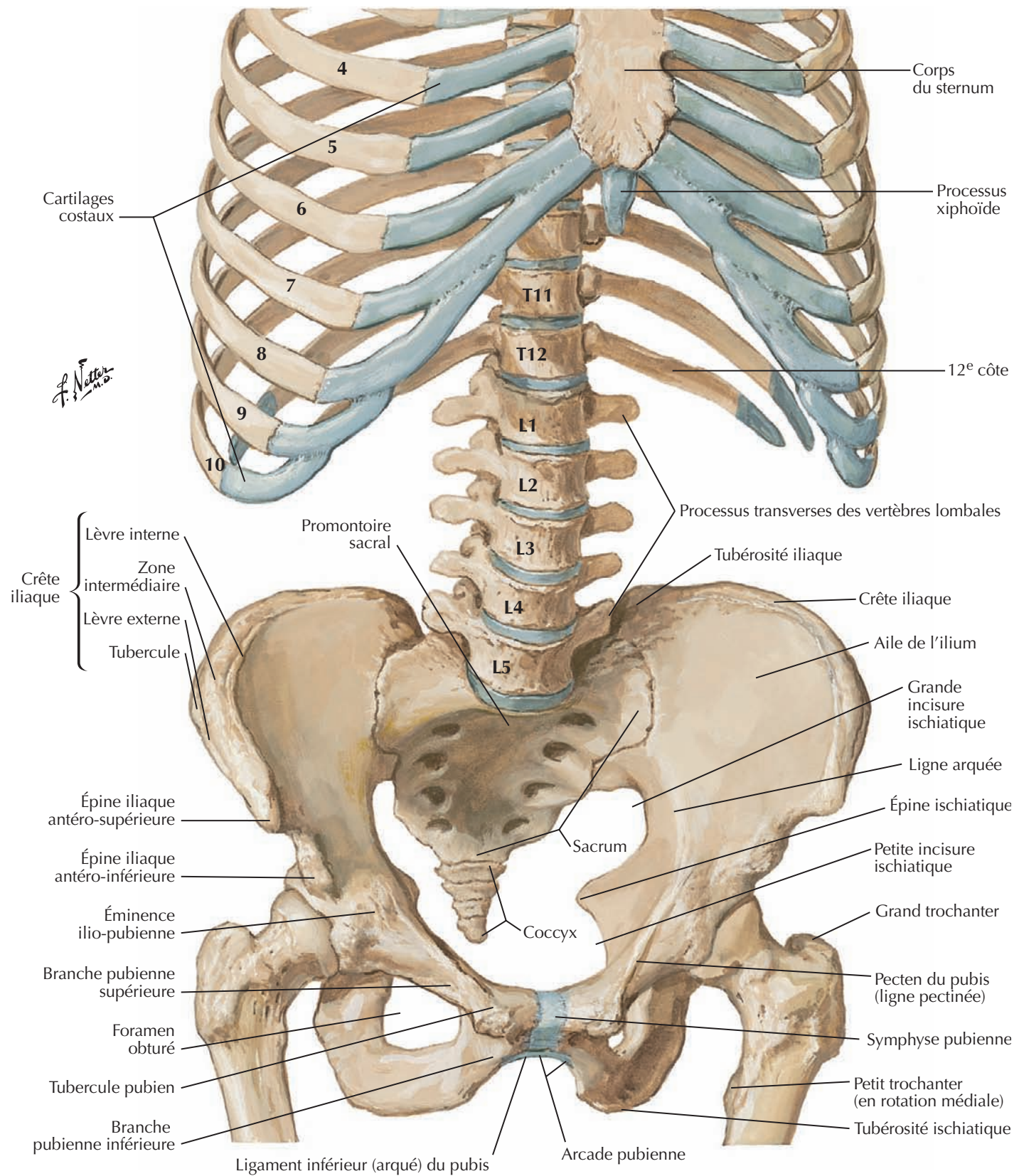

Régions et plans de l'abdomen





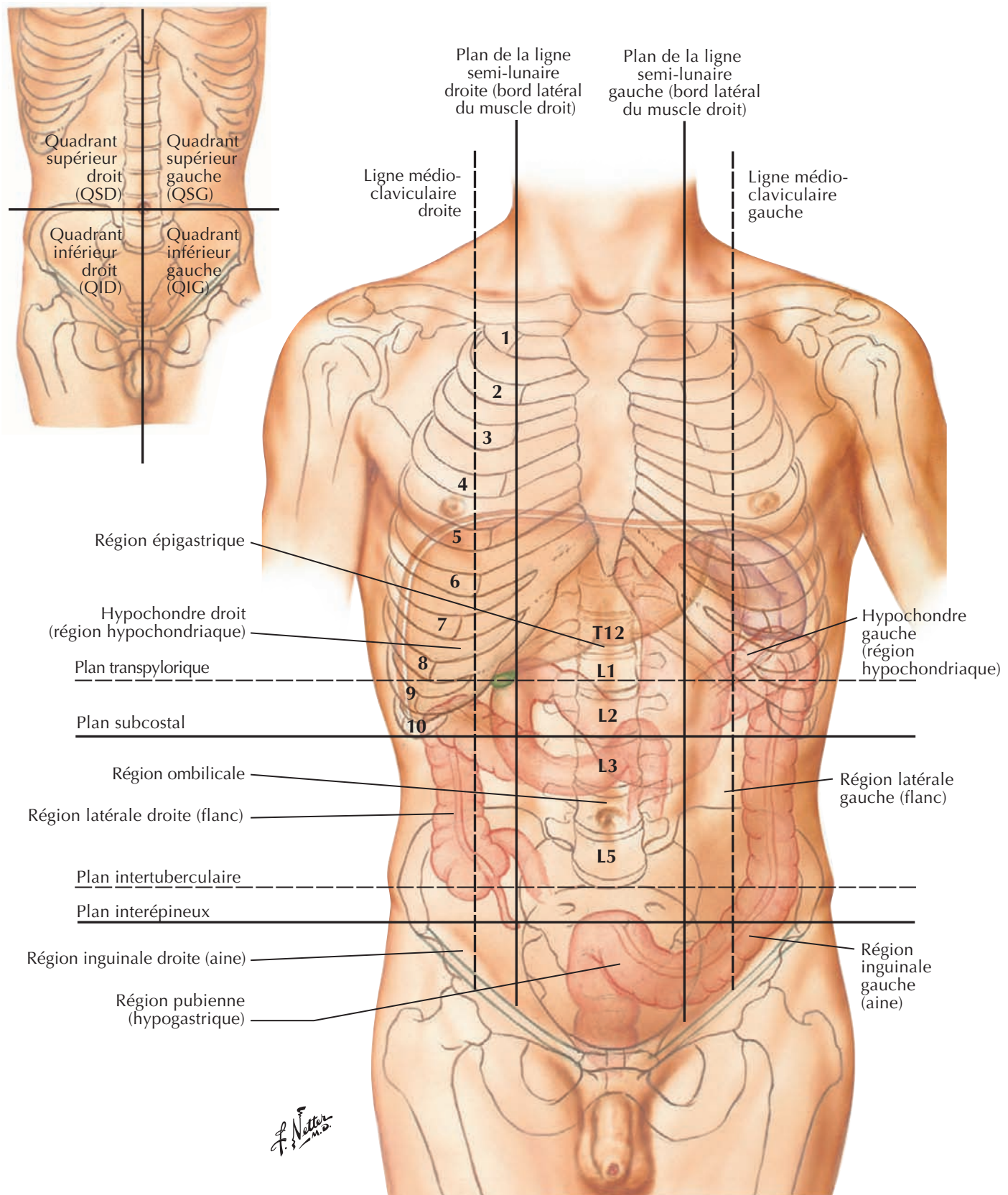

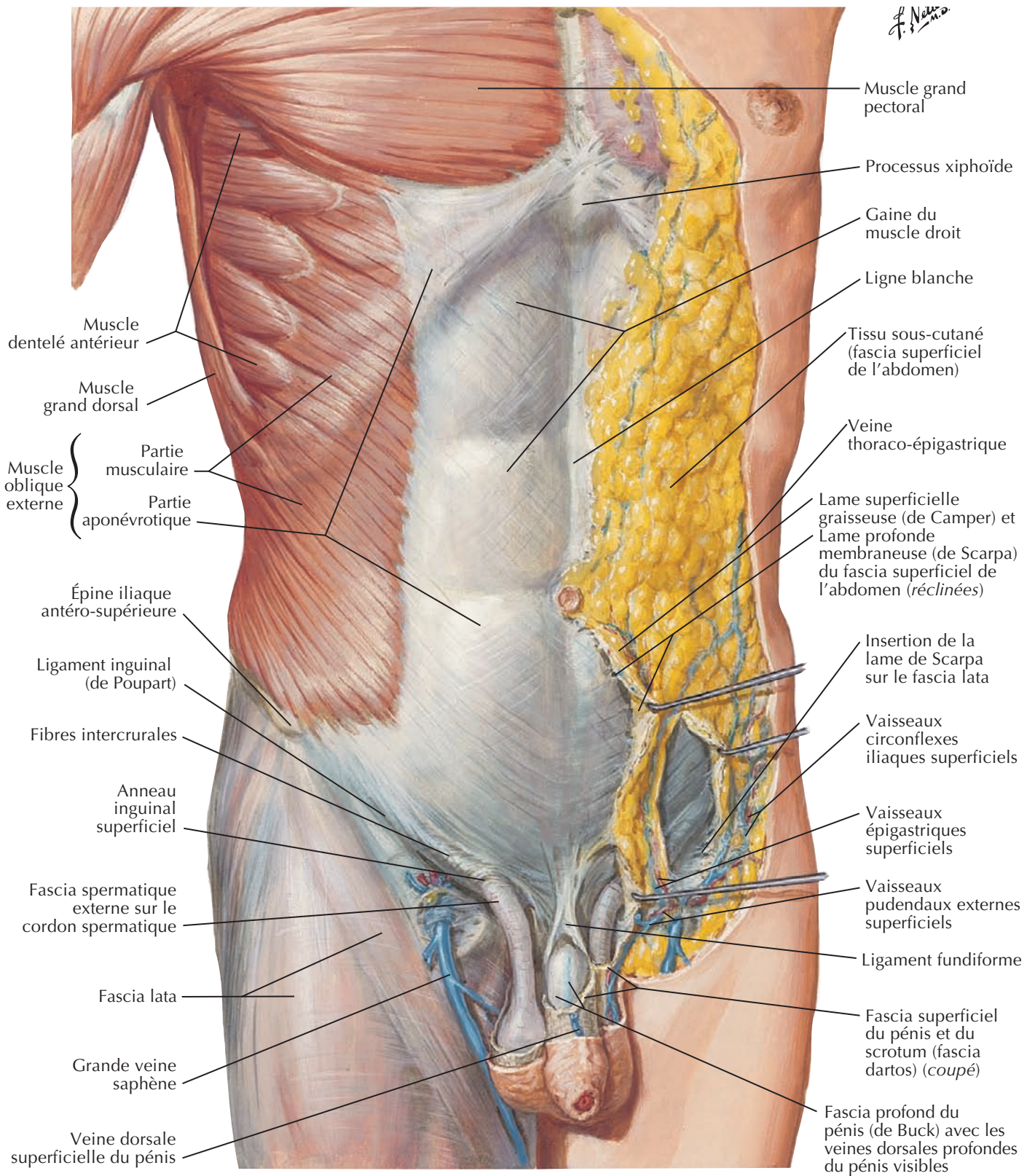

Paroi abdominale antérieure : dissection intermédiaire

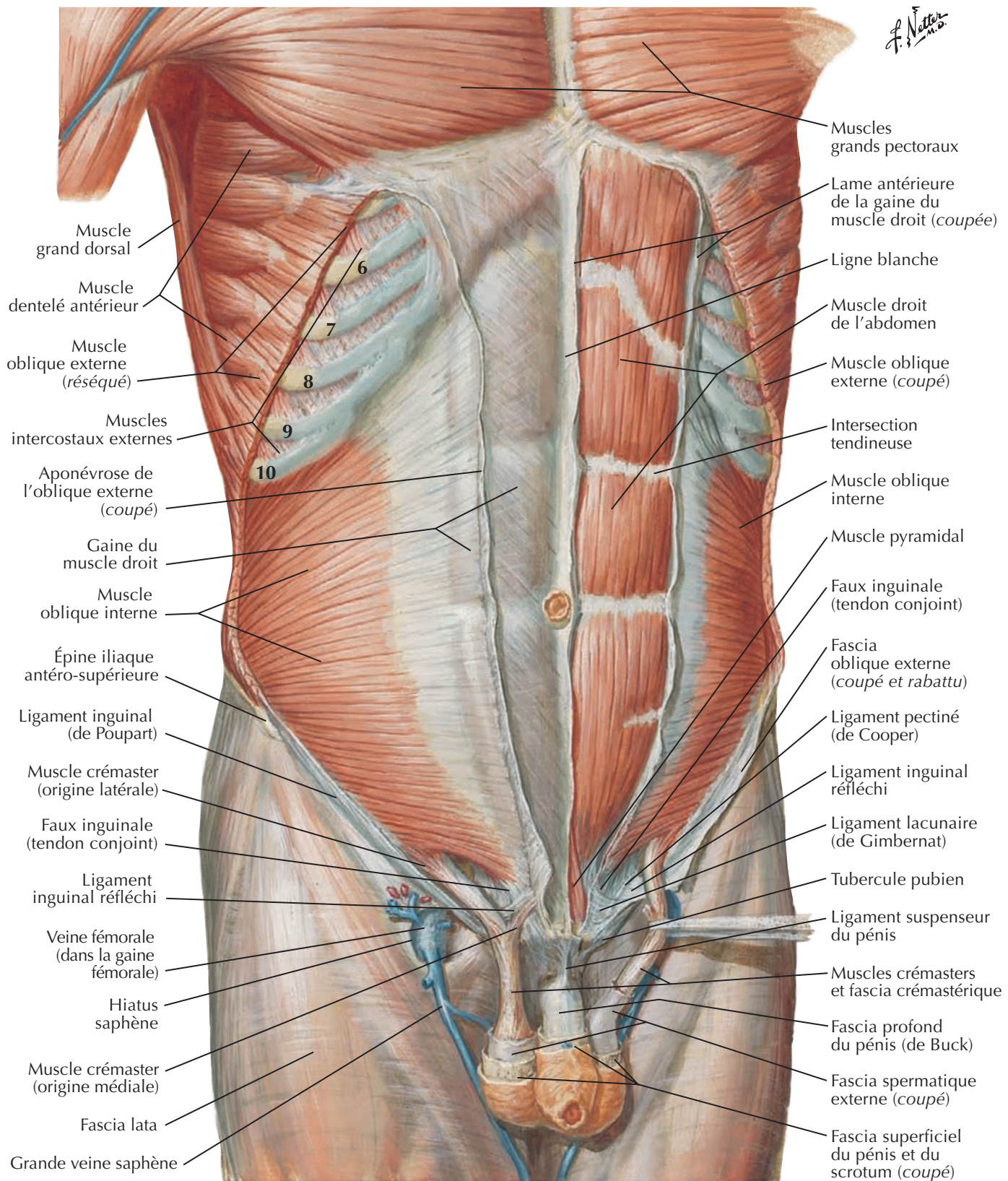

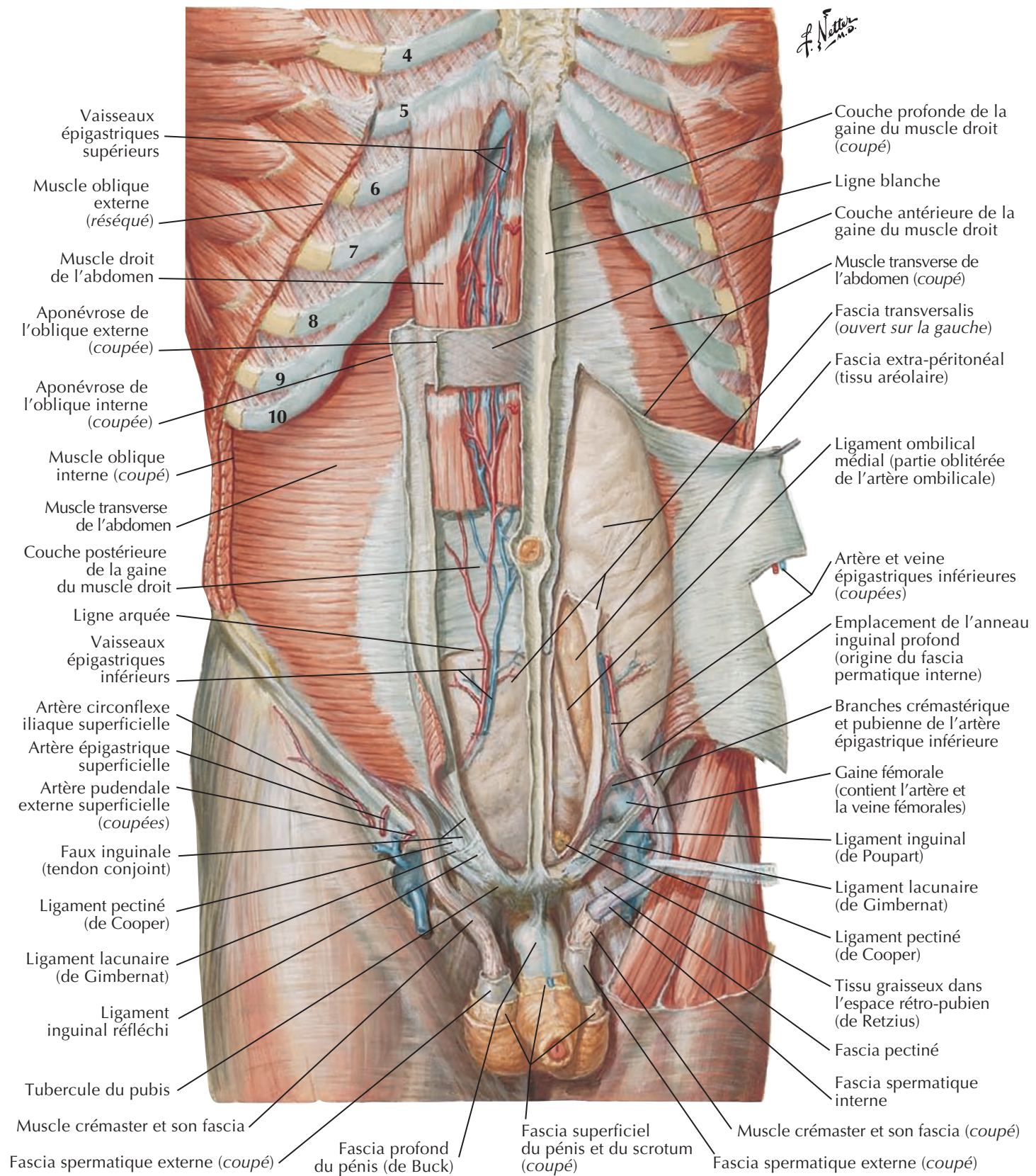

Gaine rectusienne : coupes transversales

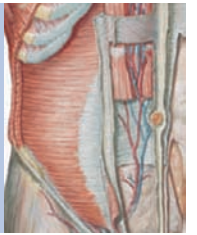

Coupe au-dessus de la ligne arquée



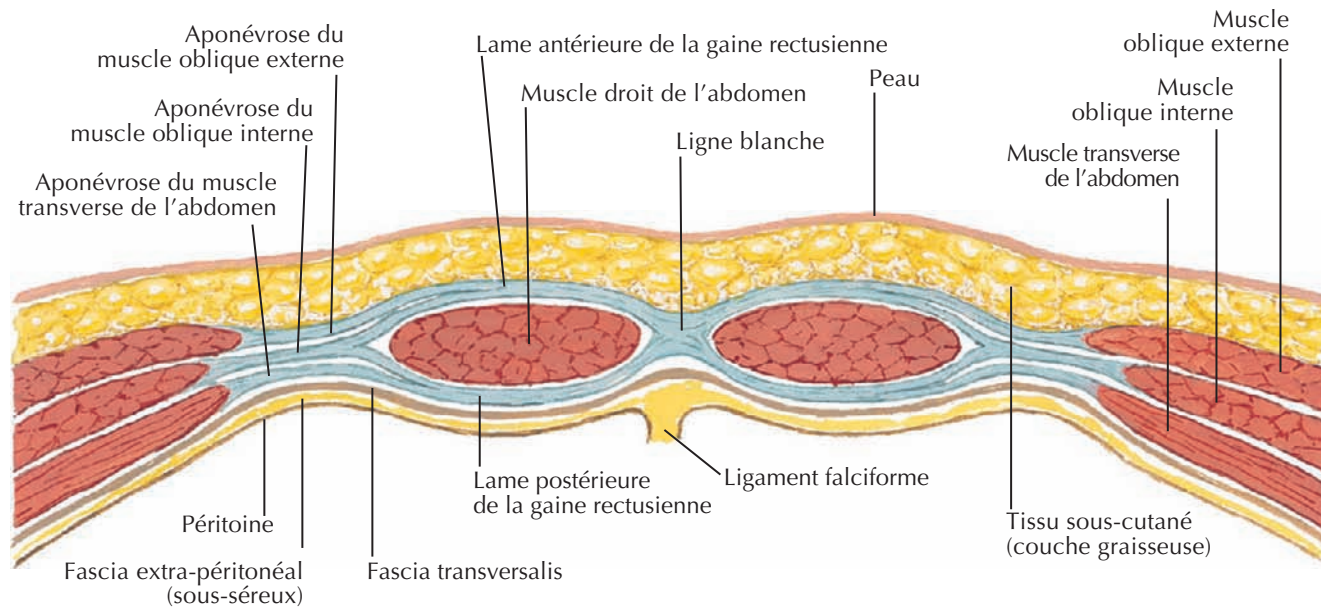

L'aponévrose du muscle oblique interne se dédouble pour former les lames antérieure et postérieure de la gaine rectusienne. L'aponévrose du muscle oblique externe adhère à la lame antérieure de la gaine rectusienne ; l'aponévrose du muscle transverse de l'abdomen adhère à la lame postérieure des lames antérieure et postérieure de la gaine rectusienne qui s'unissent médialement pour former la ligne blanche.

Coupe sous la ligne arquée



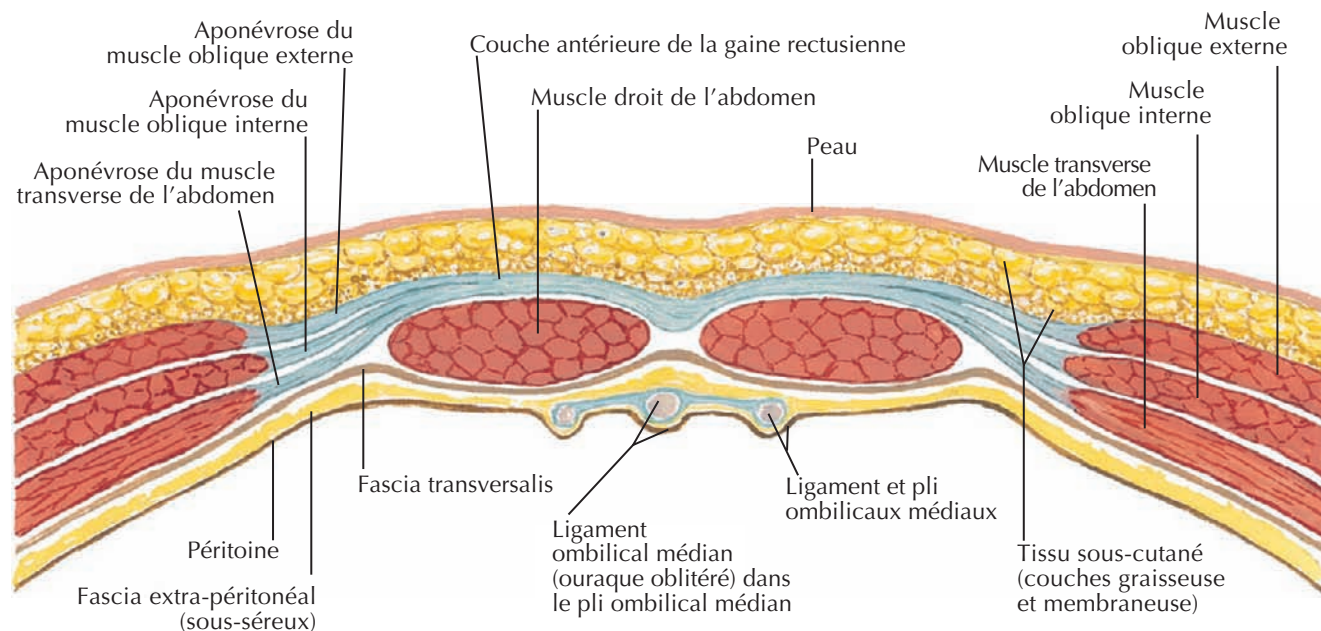

L'aponévrose du muscle oblique interne ne se dédouble pas à ce niveau, mais passe complètement en avant du muscle droit de l'abdomen et s'accroche ici aux aponévroses des muscles oblique externe et transverse de l'abdomen ; ainsi, la lame postérieure de la gaine rectusienne est absente sous la ligne arquée et le muscle droit de l'abdomen est recouvert du fascia transversalis.

F. Netter M.D.

Pour les vaisseaux ombilicaux, voir **Planche 223**



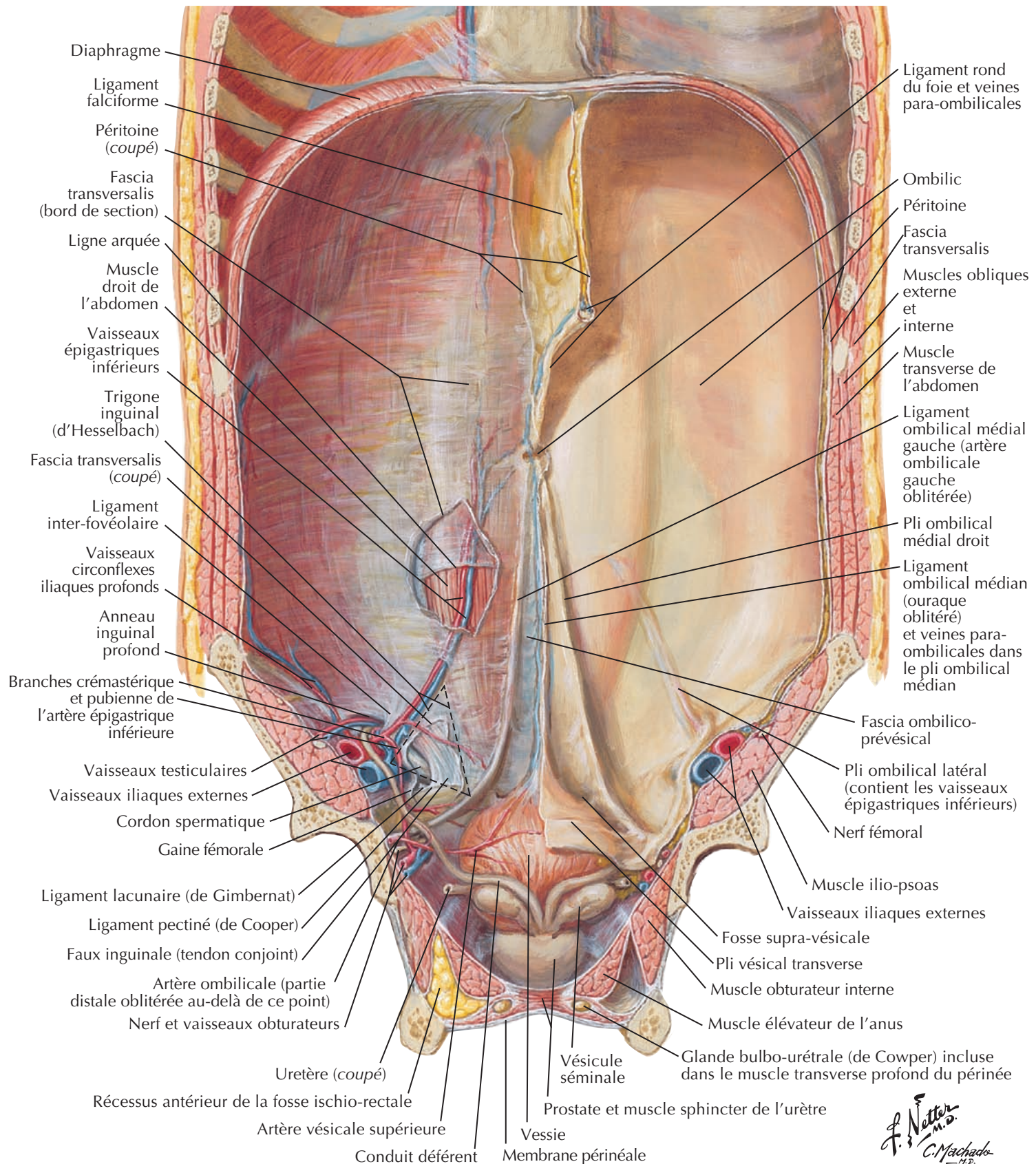

Paroi abdominale postéro-latérale

Voir aussi **Planches 168, 171, 173, 174, 252**





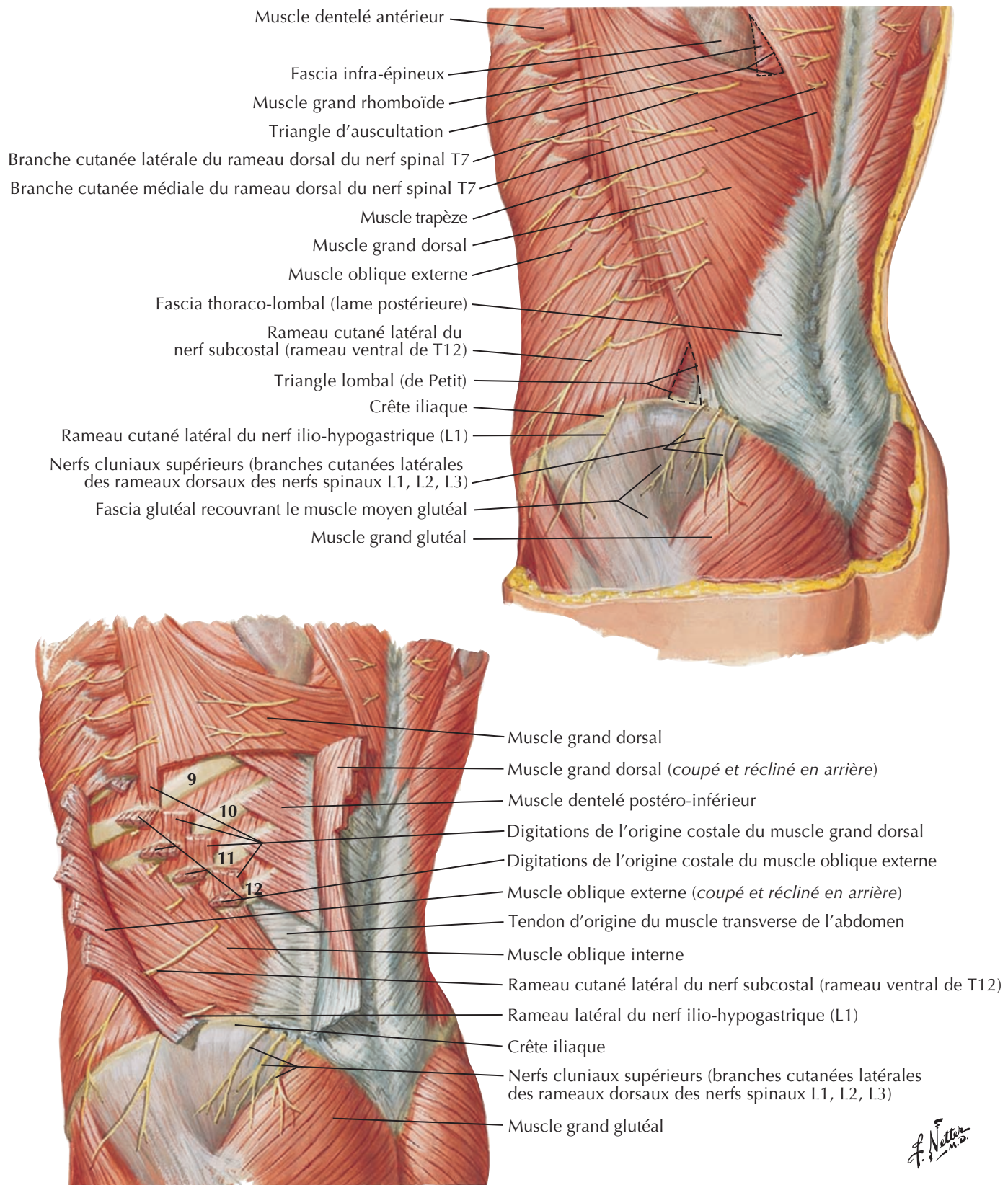

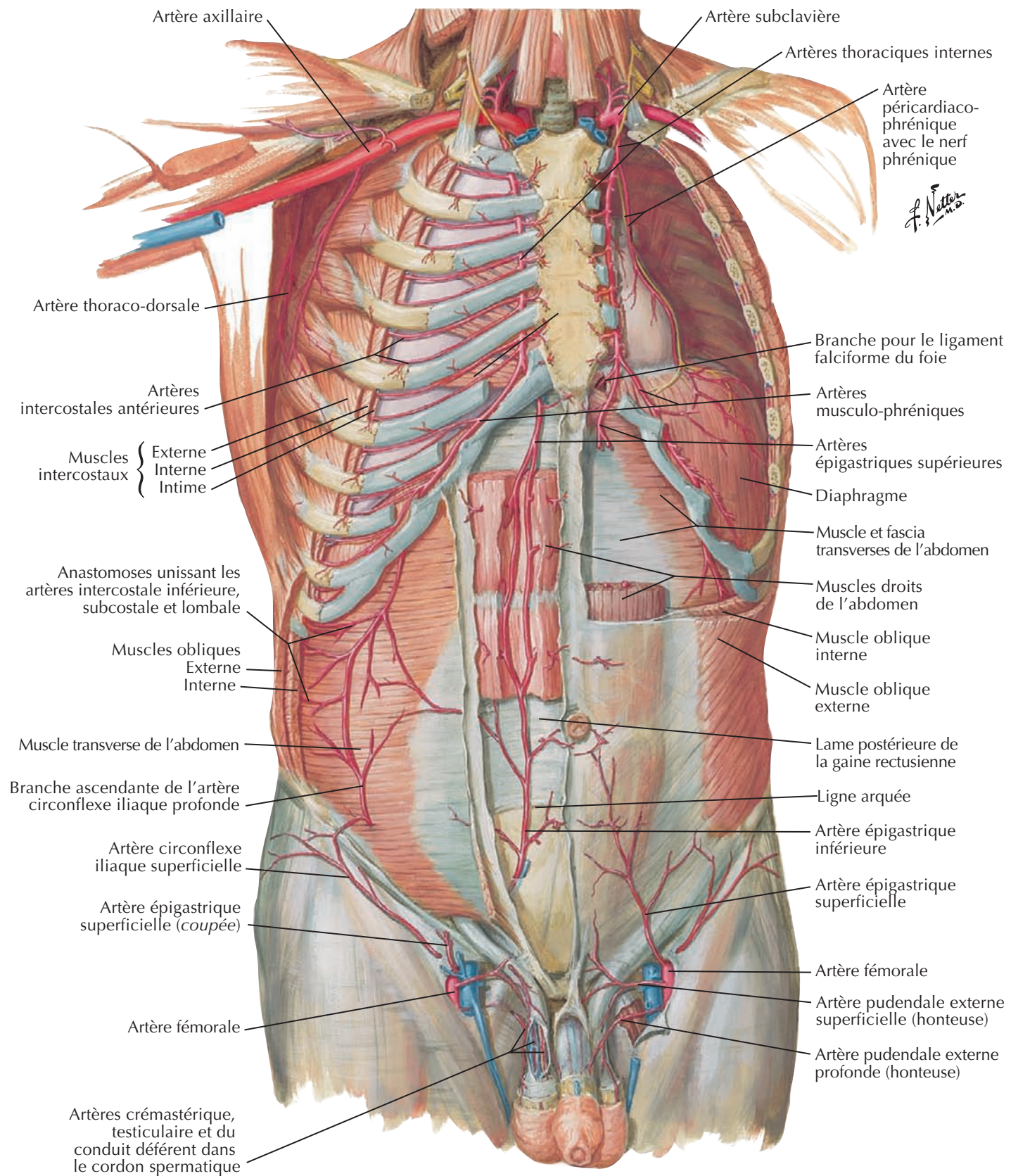

Veines de la paroi abdominale antérieure

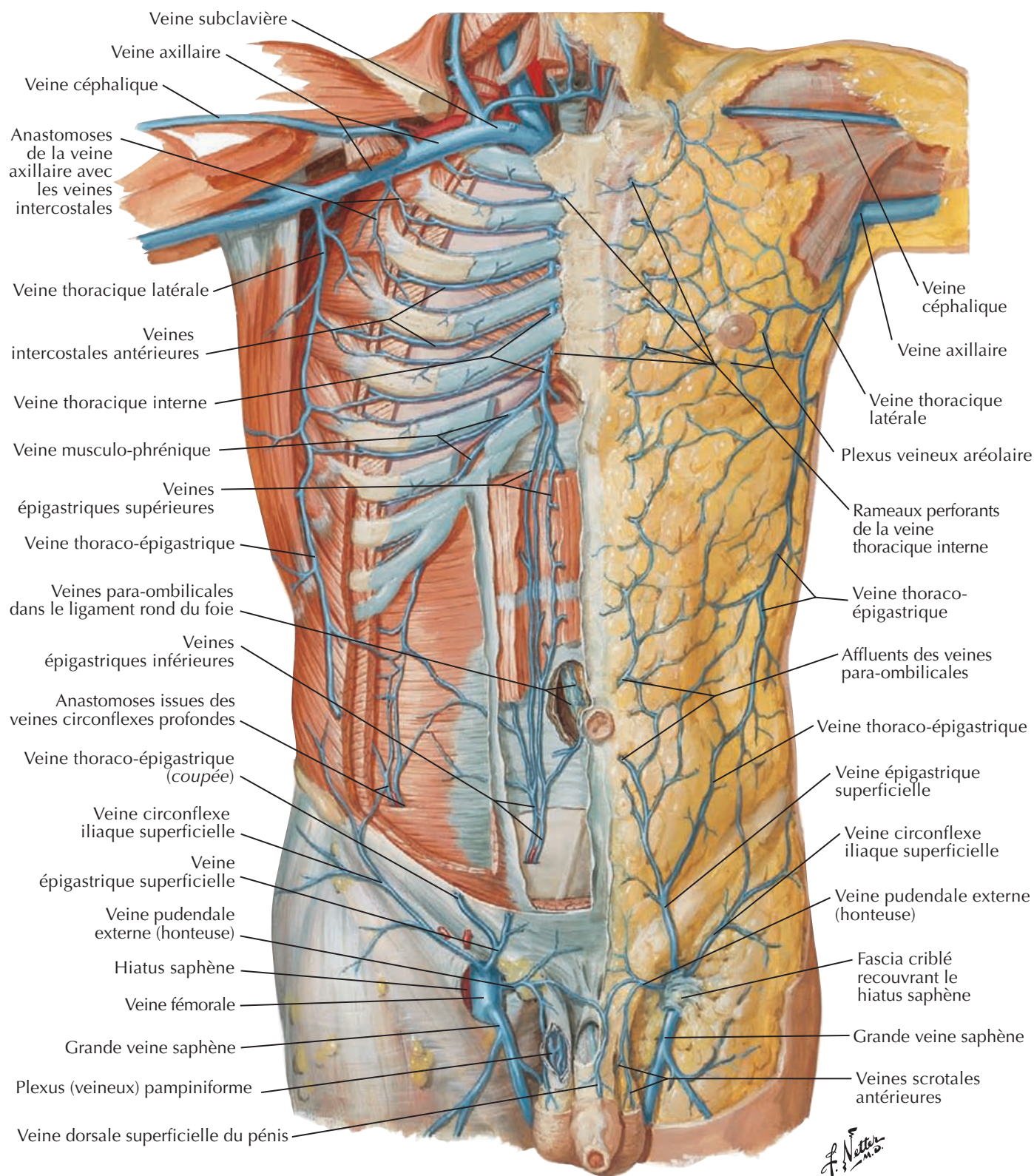

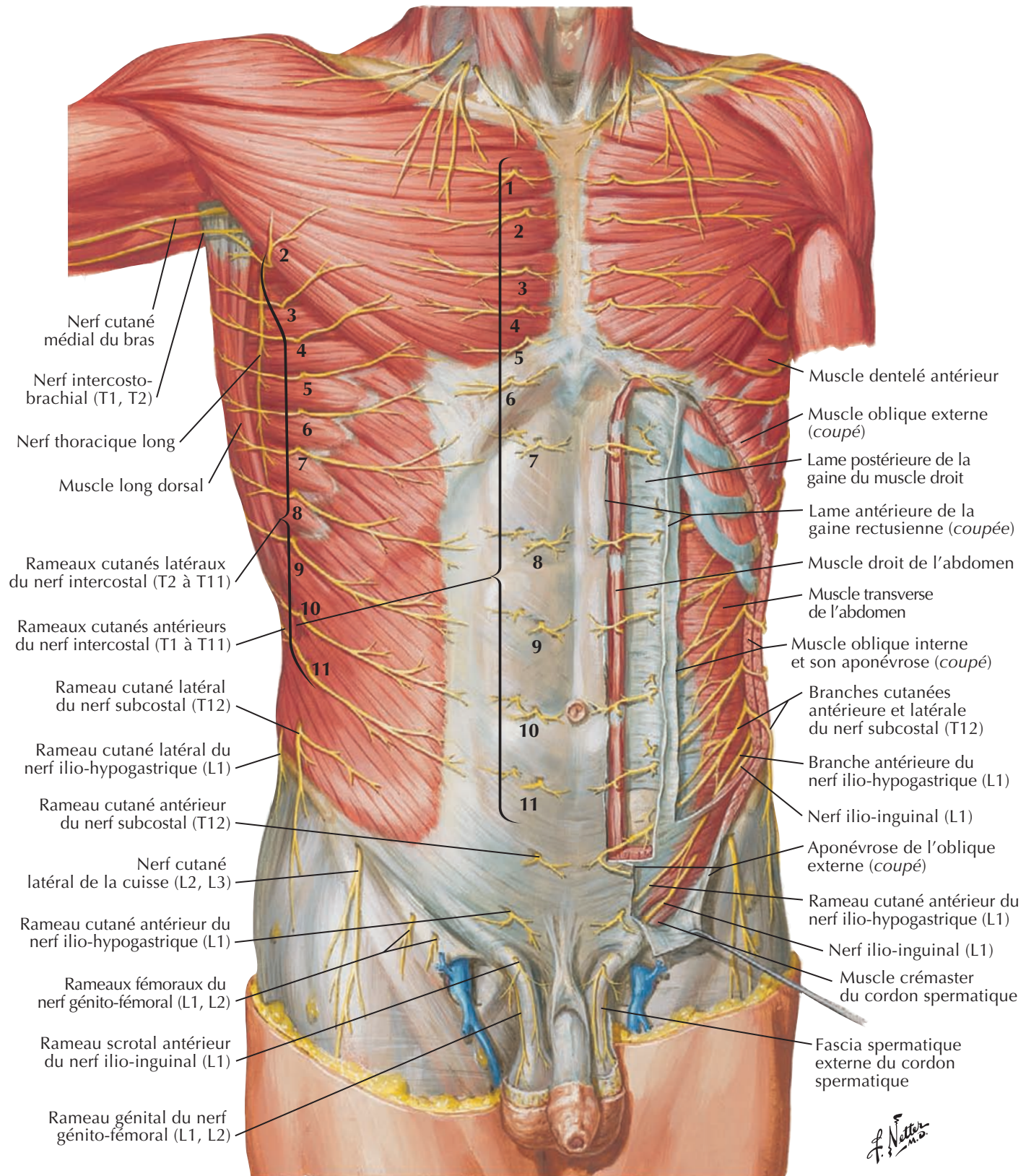

Nerfs thoraco-abdominaux

Voir aussi **Planches 174, 185**





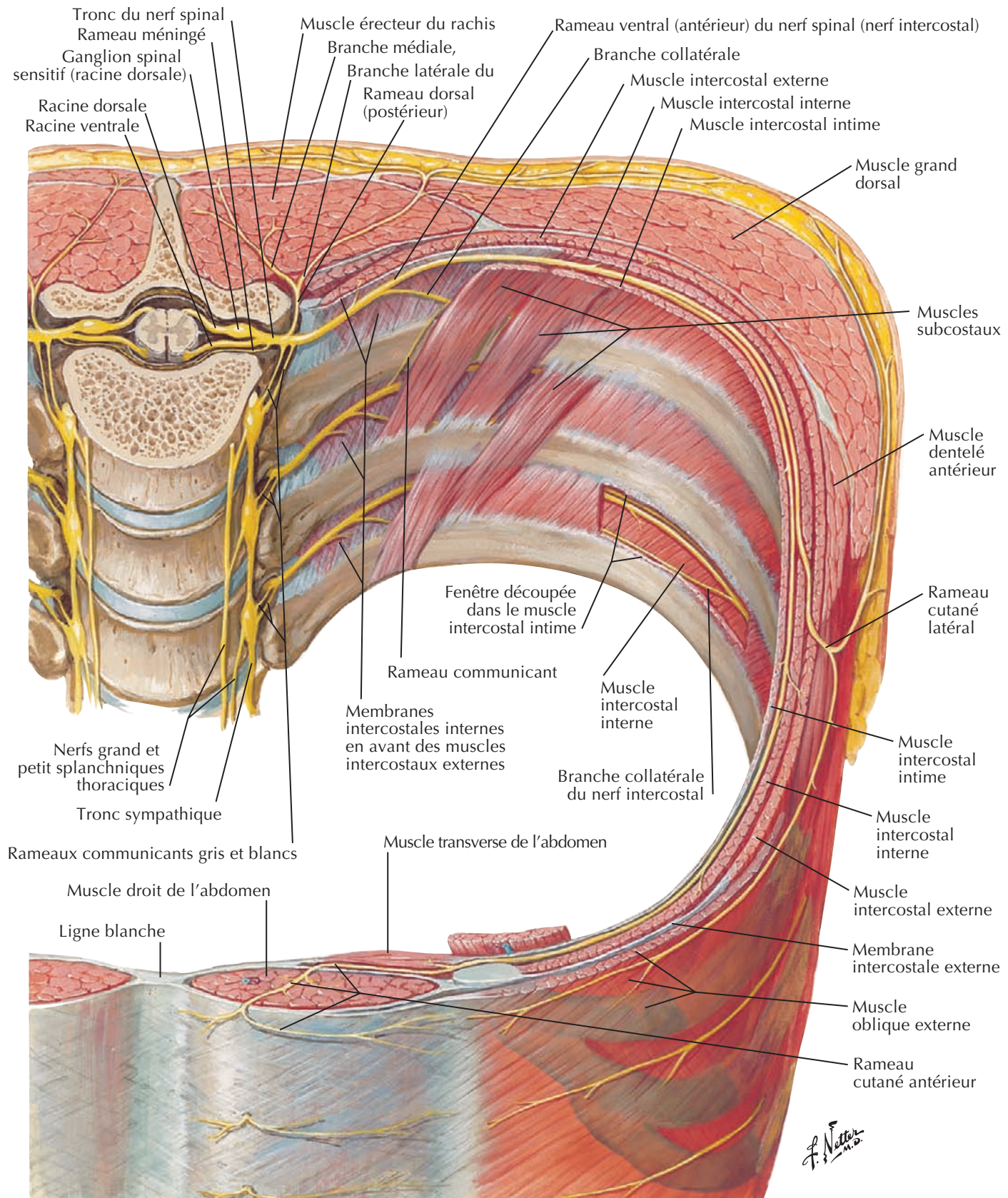

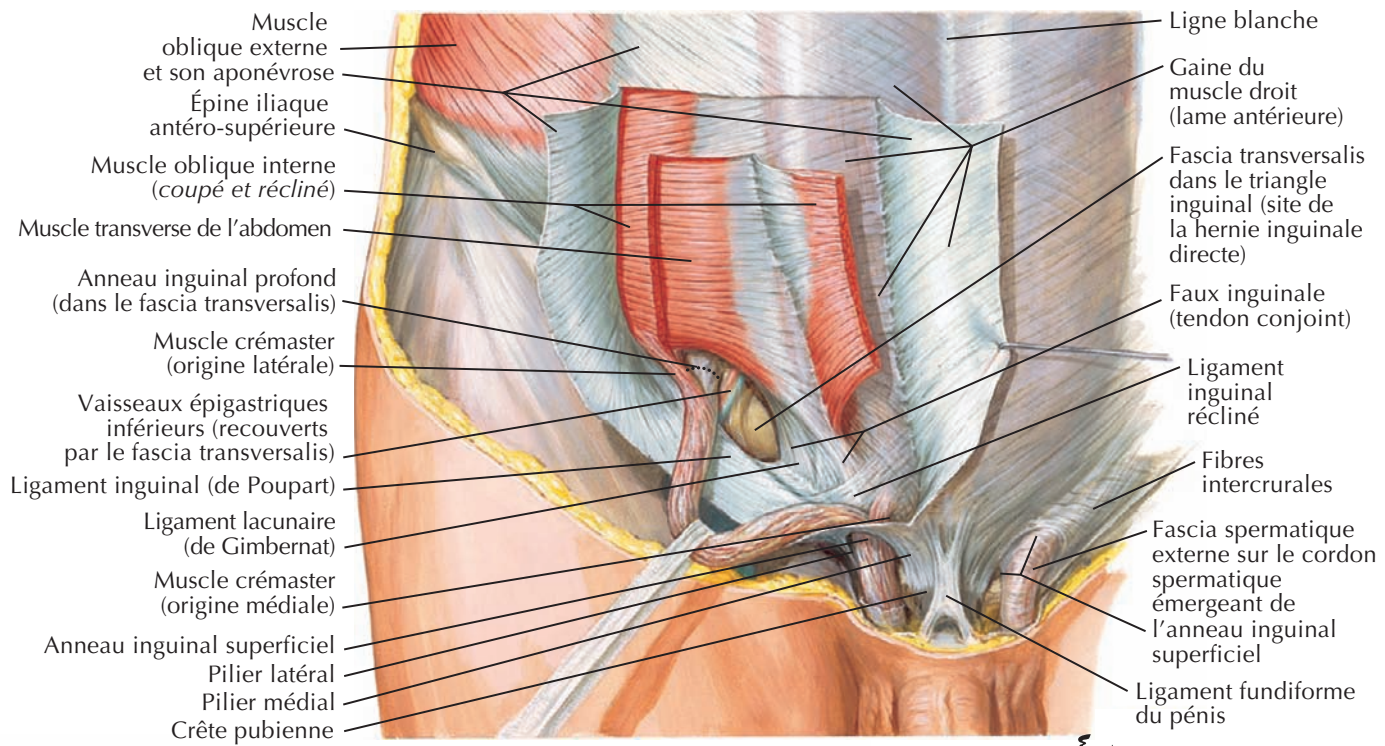

Vue antérieure

F. Netter M.D.

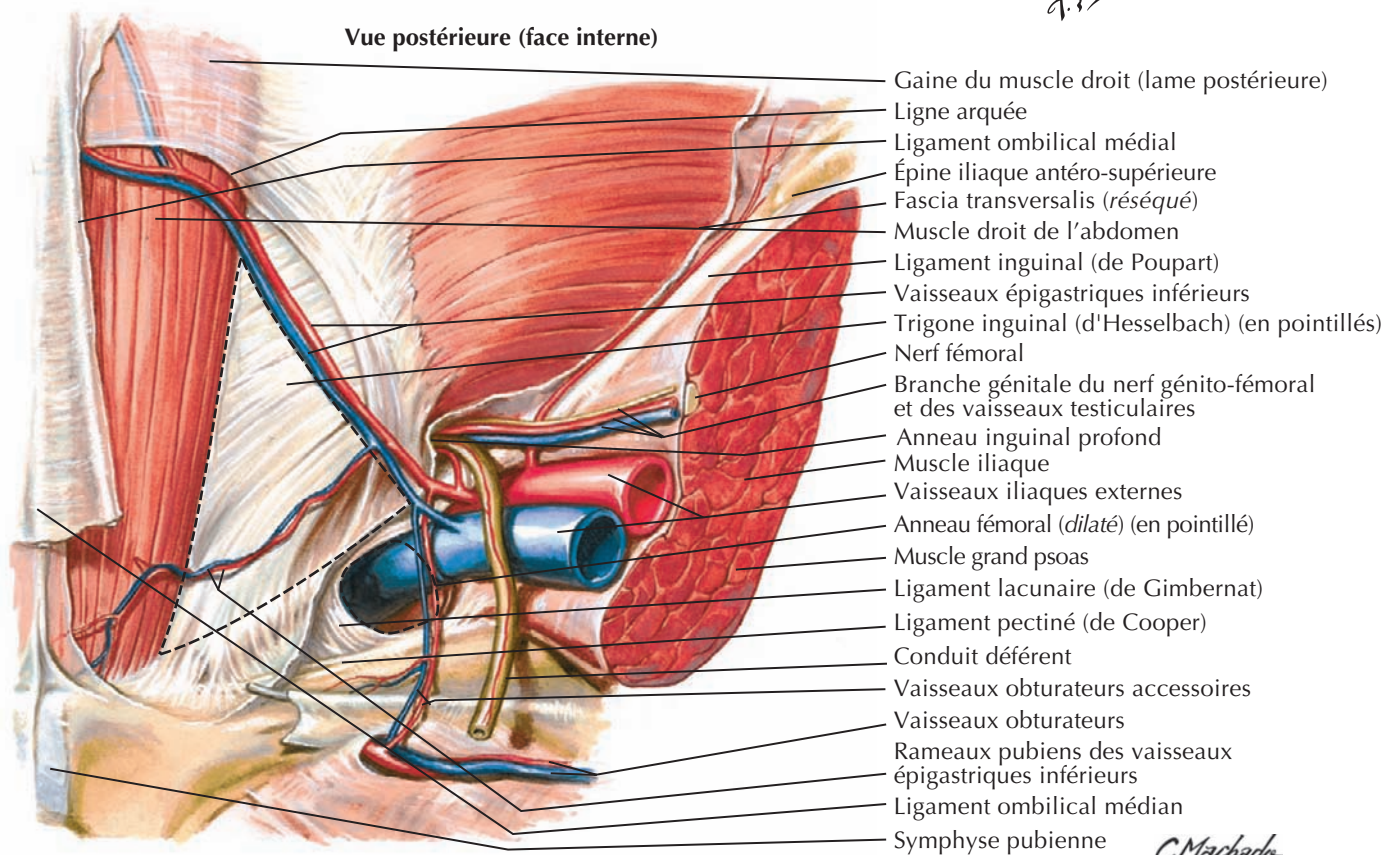

Triangle d'Hesselbach par Carlos Machado d'après Frank Netter

C. Machado M.D.

Canal inguinal et cordon spermatique

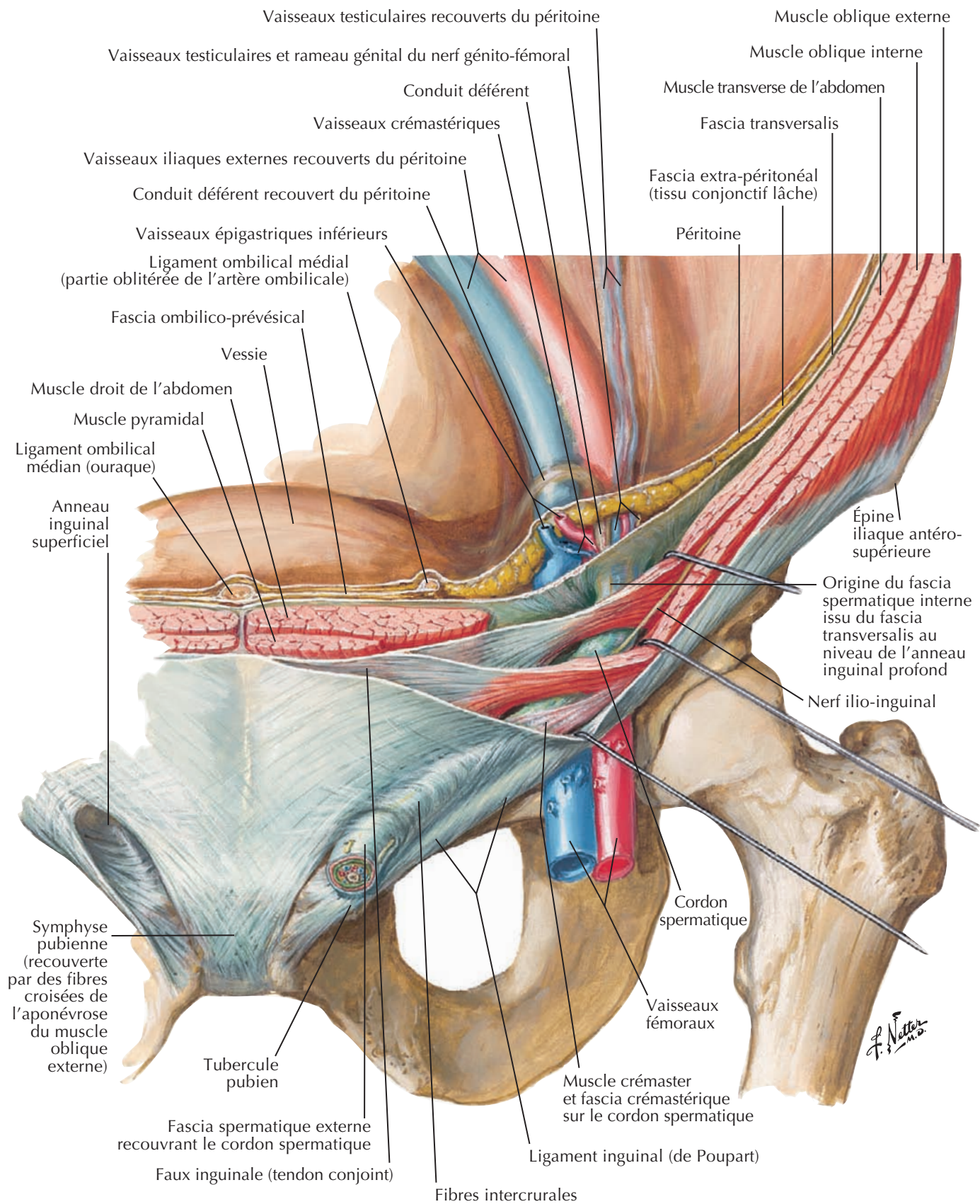

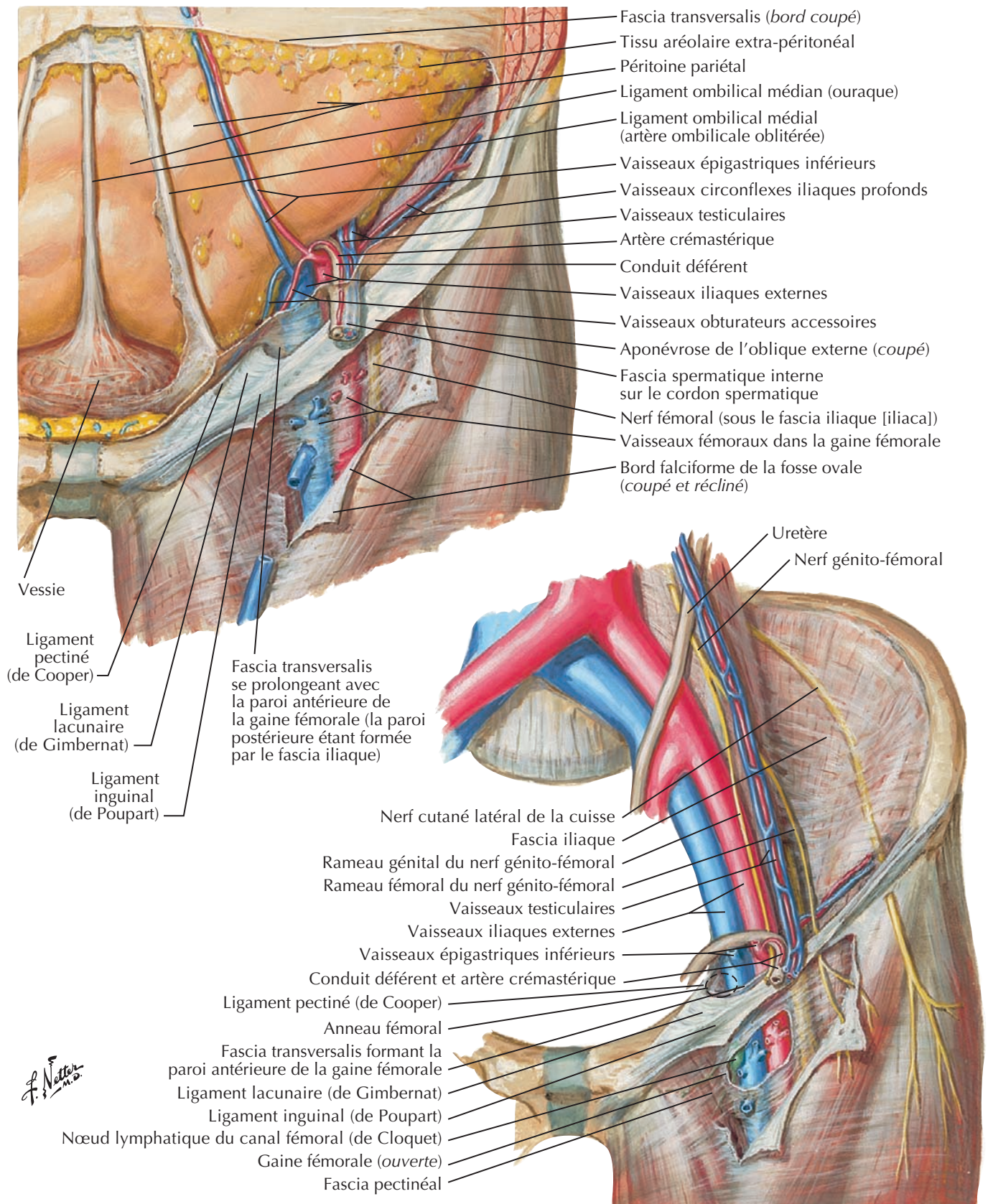

Gaine fémorale et canal inguinal

Pour le diaphragme, voir aussi **Planche 189**

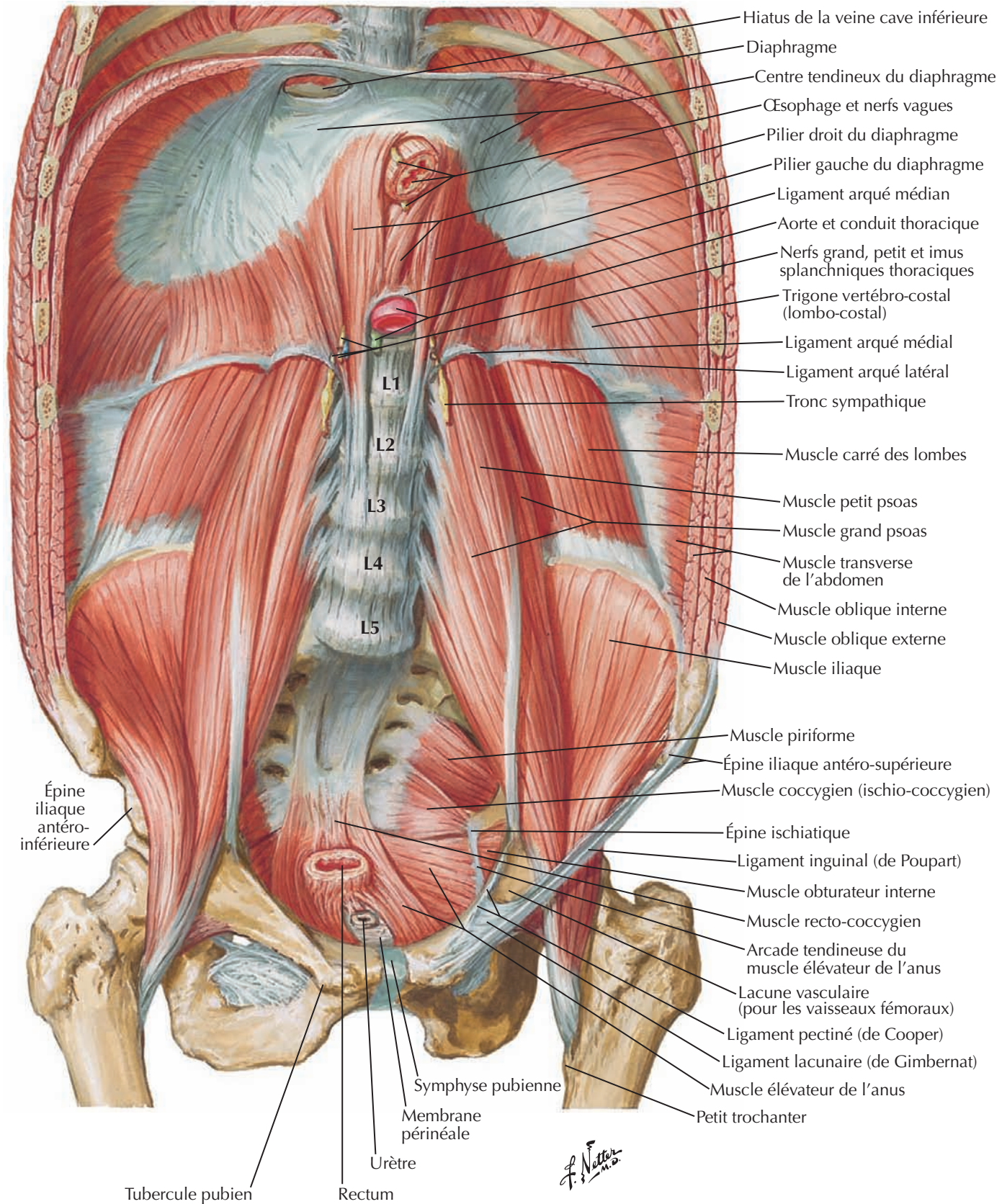

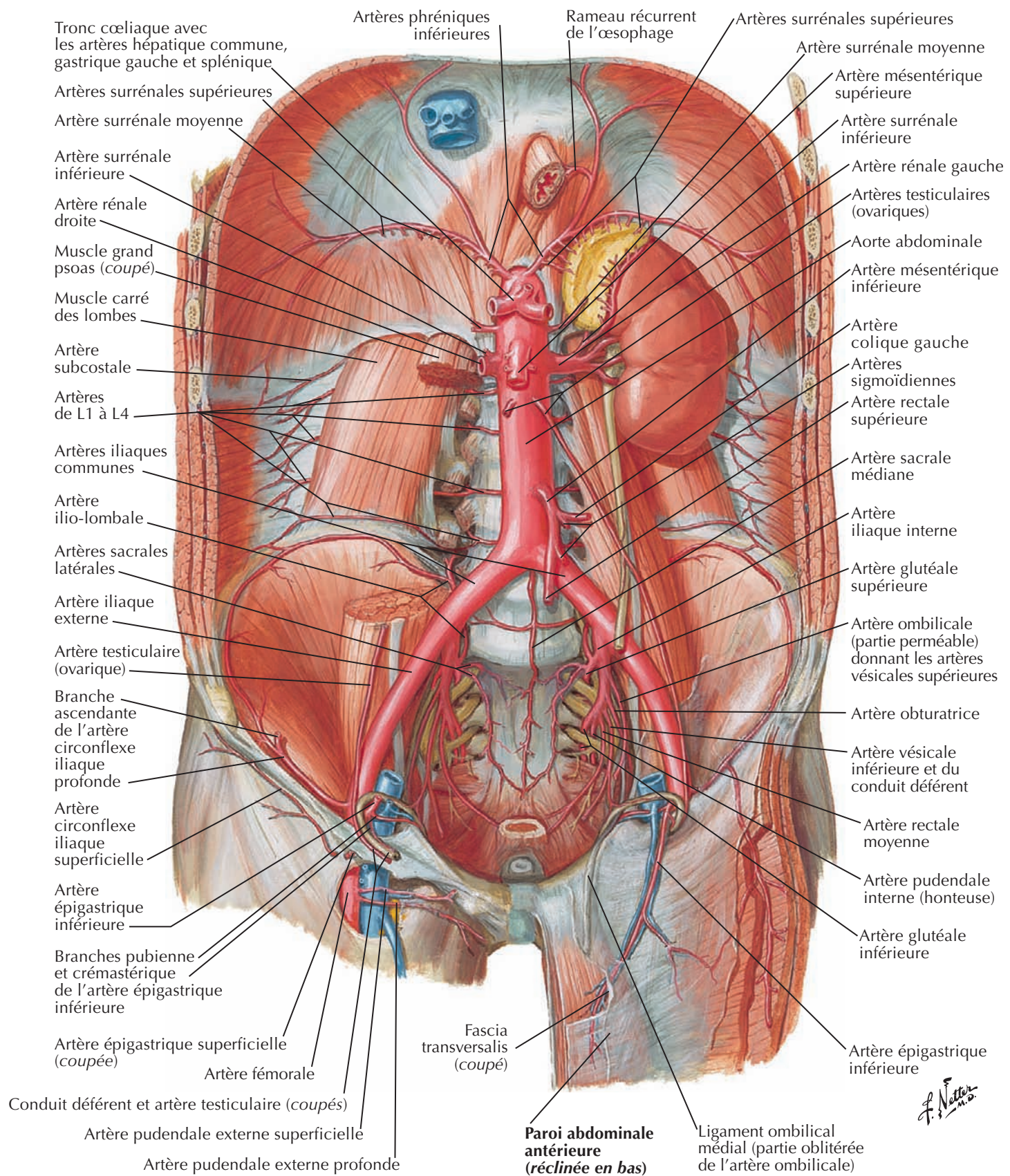

Veines de la paroi abdominale postérieure



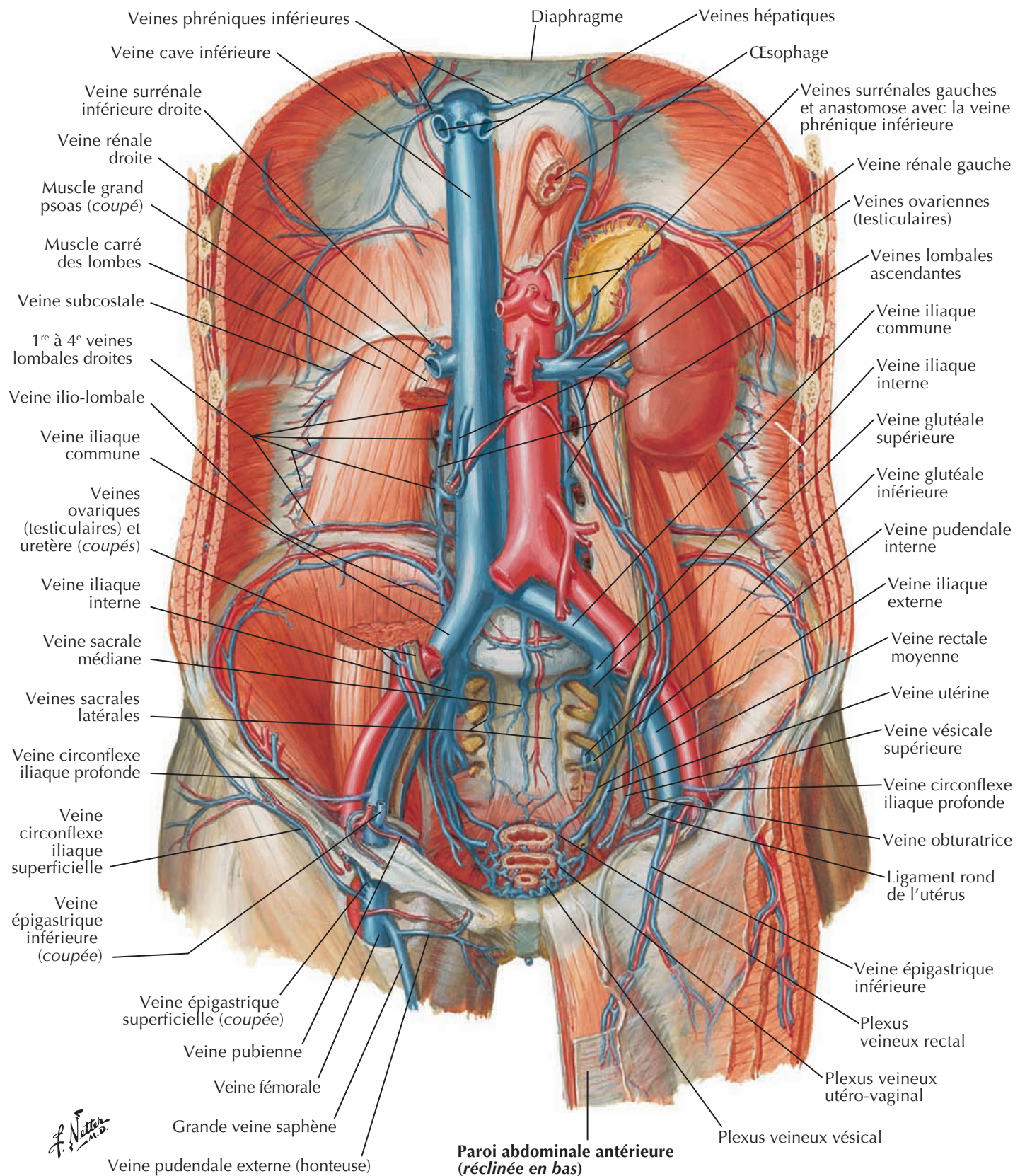

Voir aussi **Planche 387**



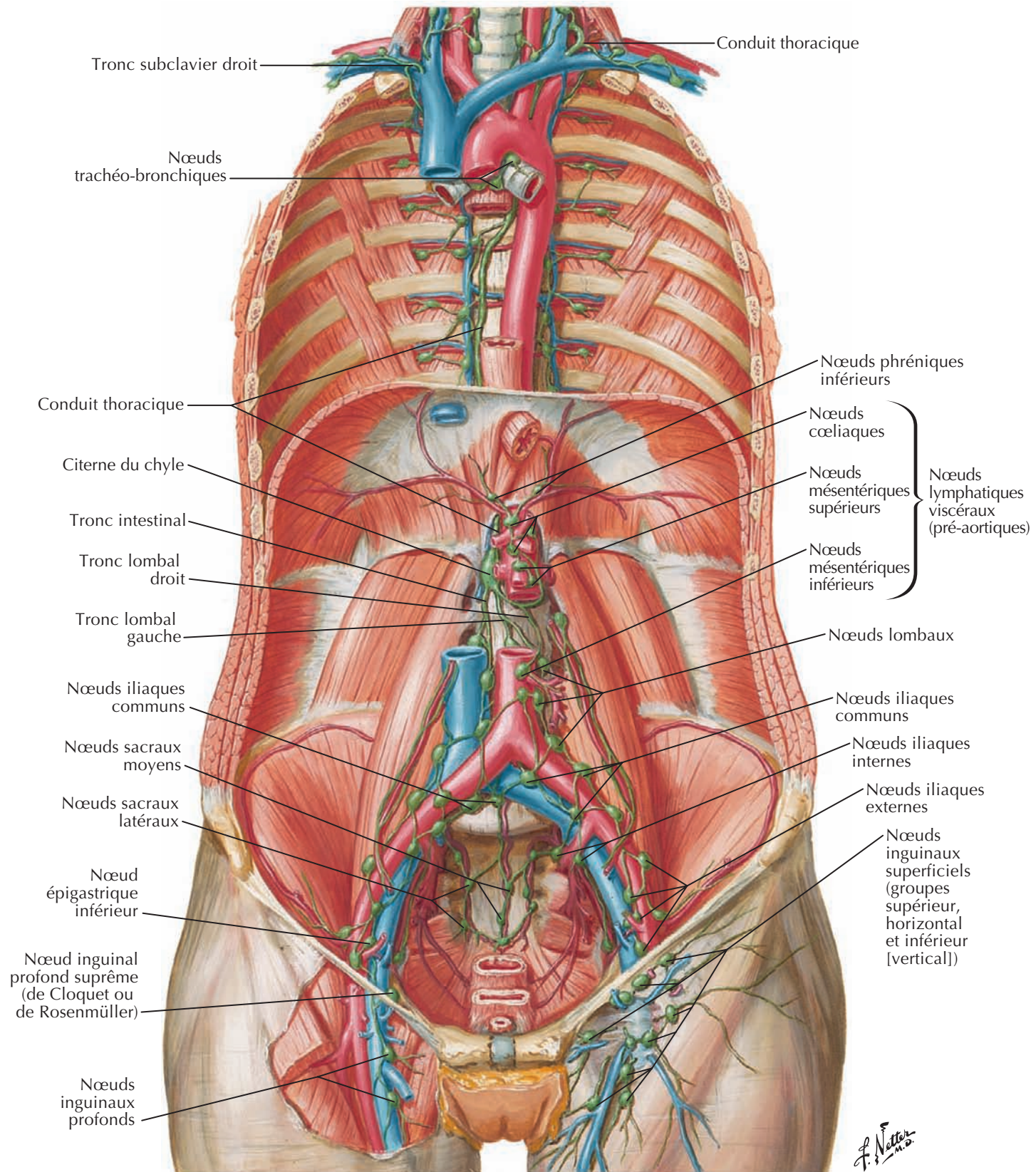

Nerfs de la paroi abdominale postérieure



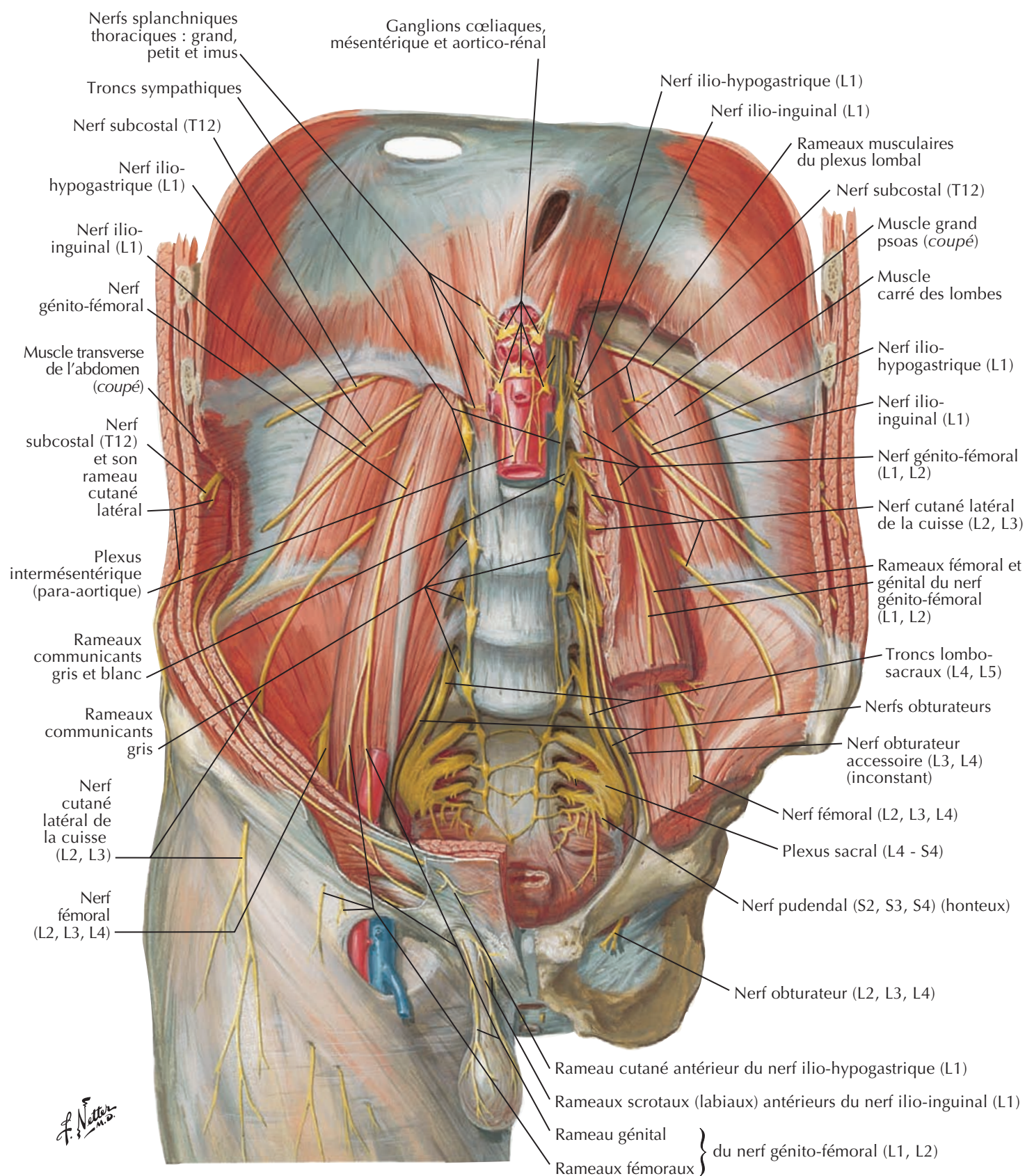

Voir aussi Planches 267, 323, 330

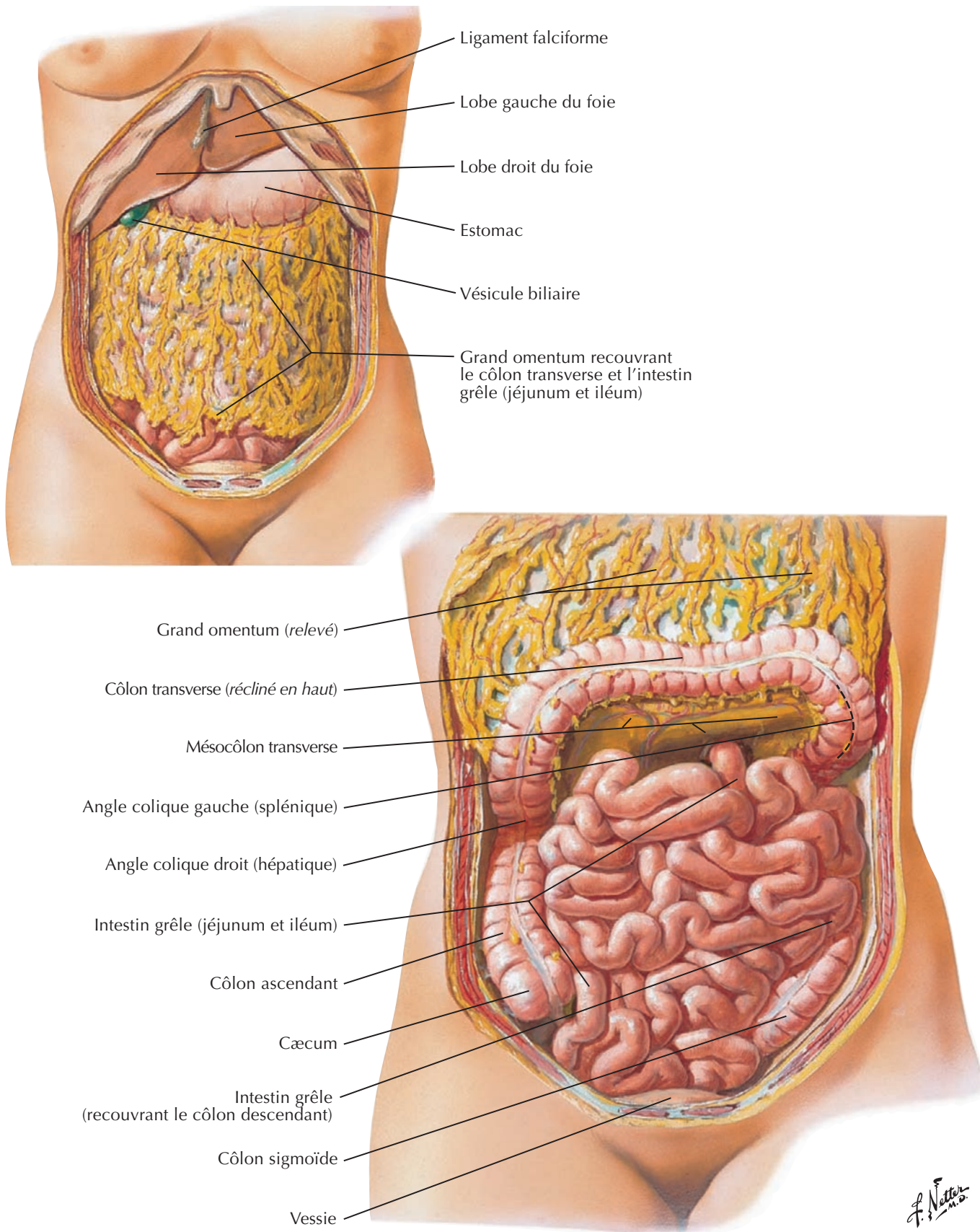

Rapports mésentériques des intestins





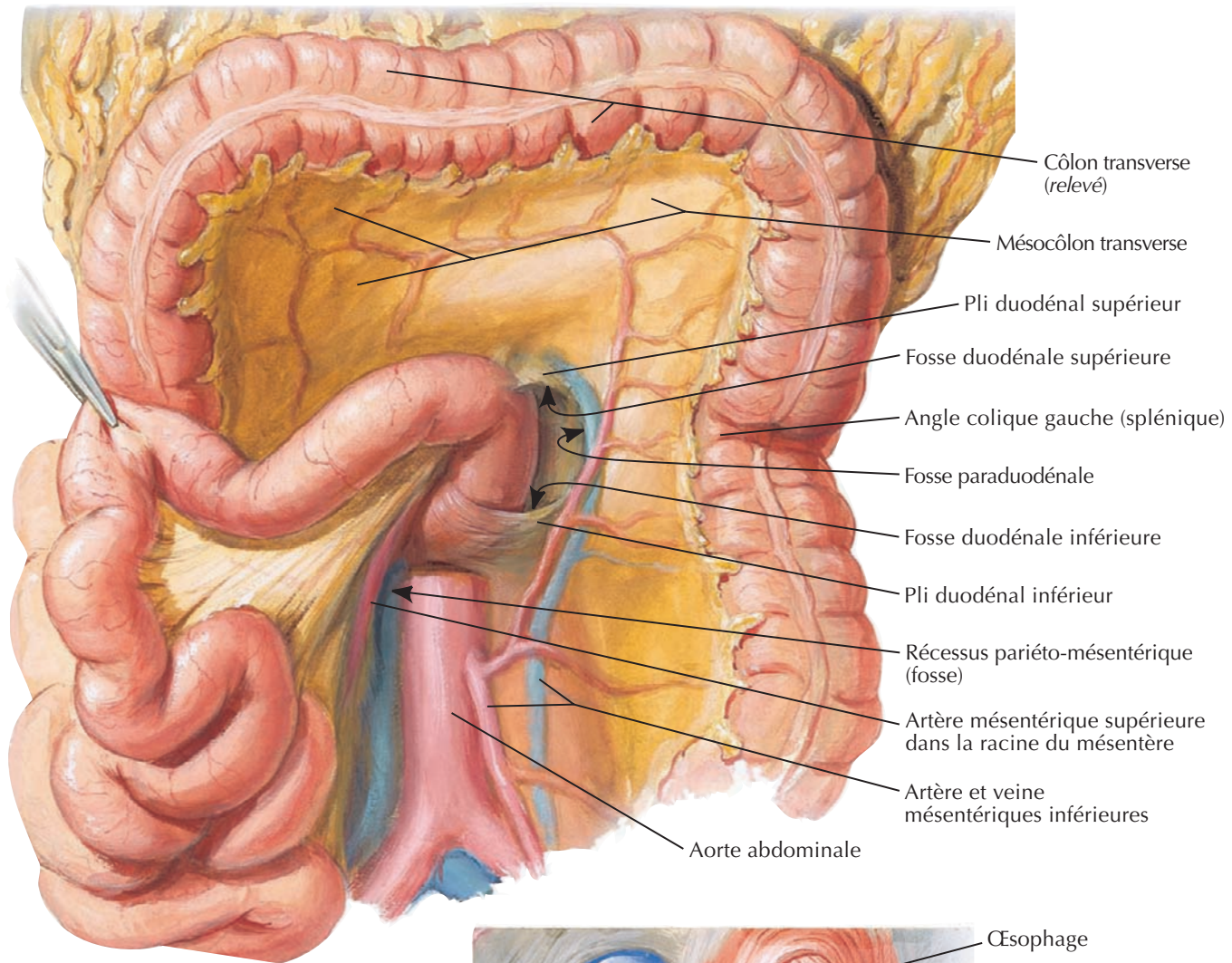

**Muscle suspenseur
du duodénum
(ligament de Treitz)**

F. Netter M.D.



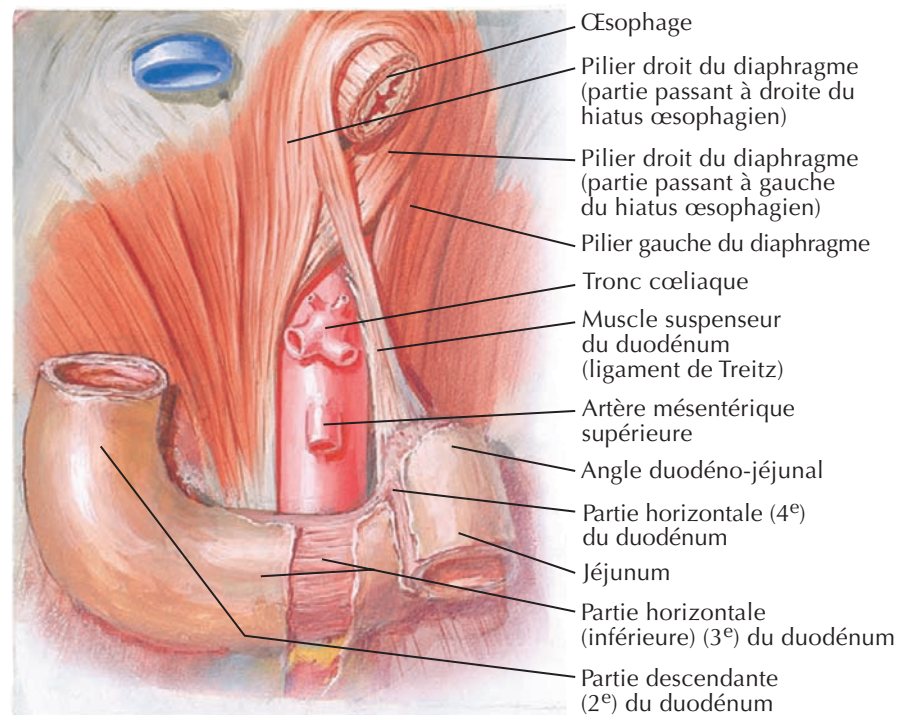

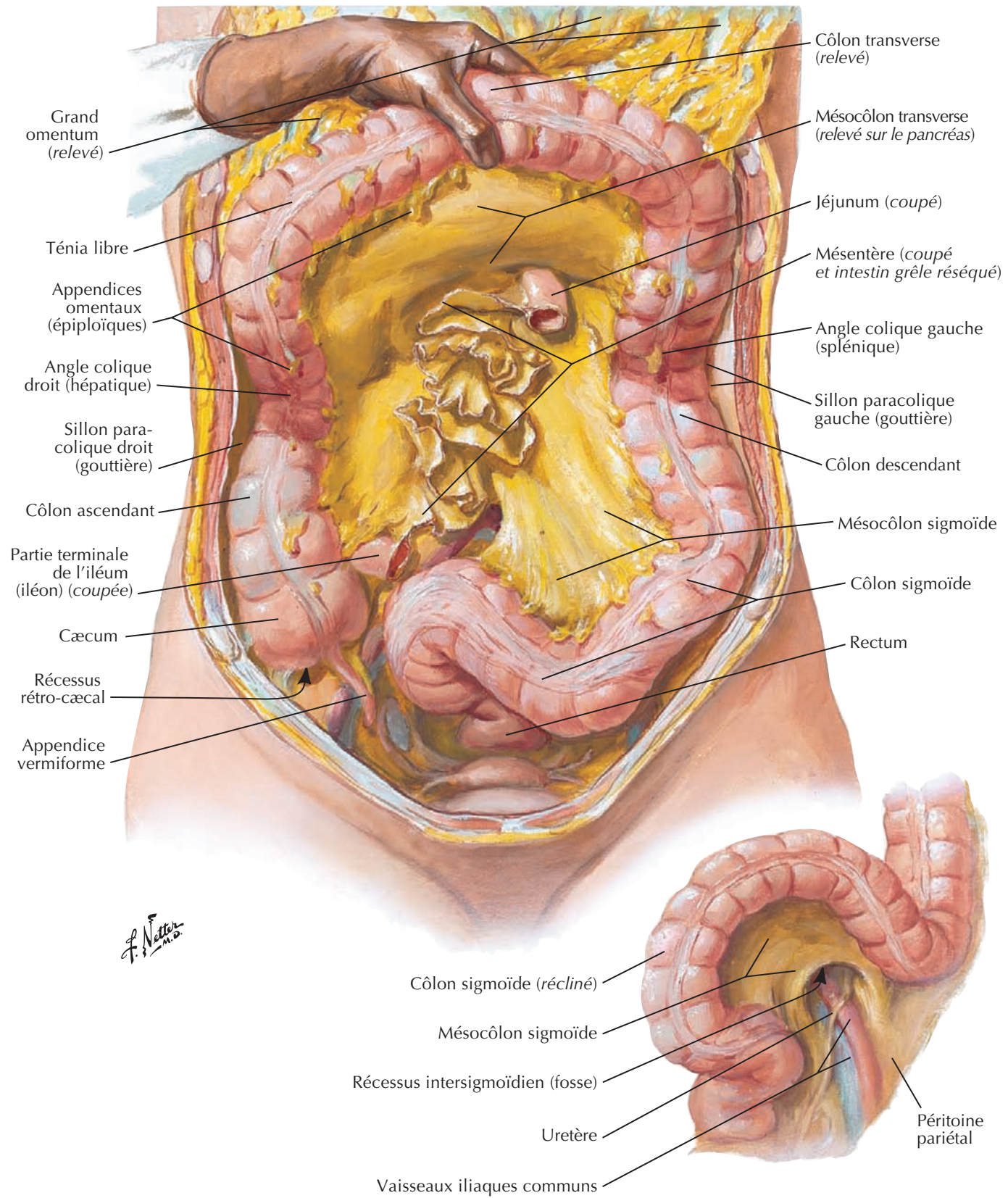

Bourse omentale : estomac récliné





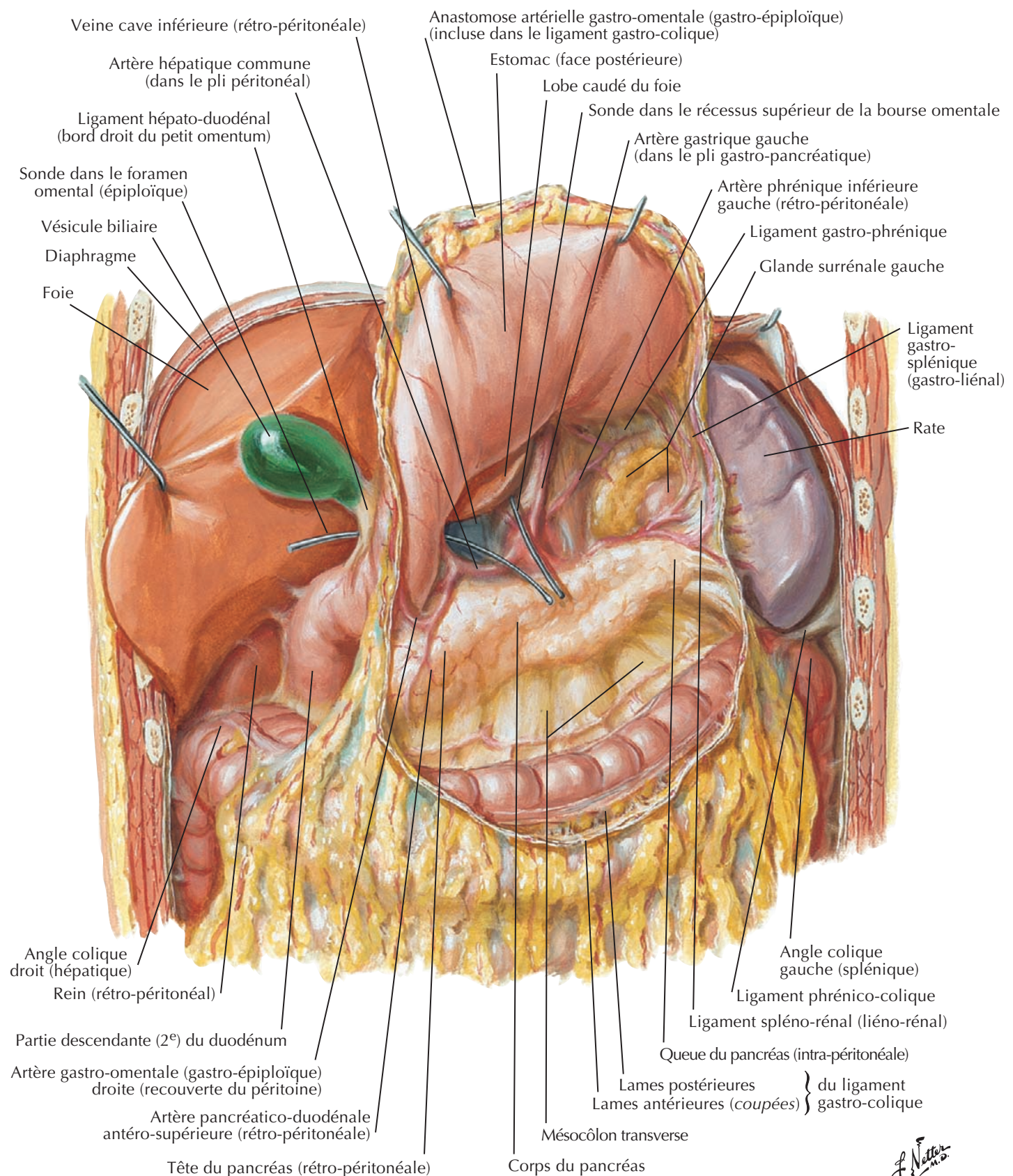

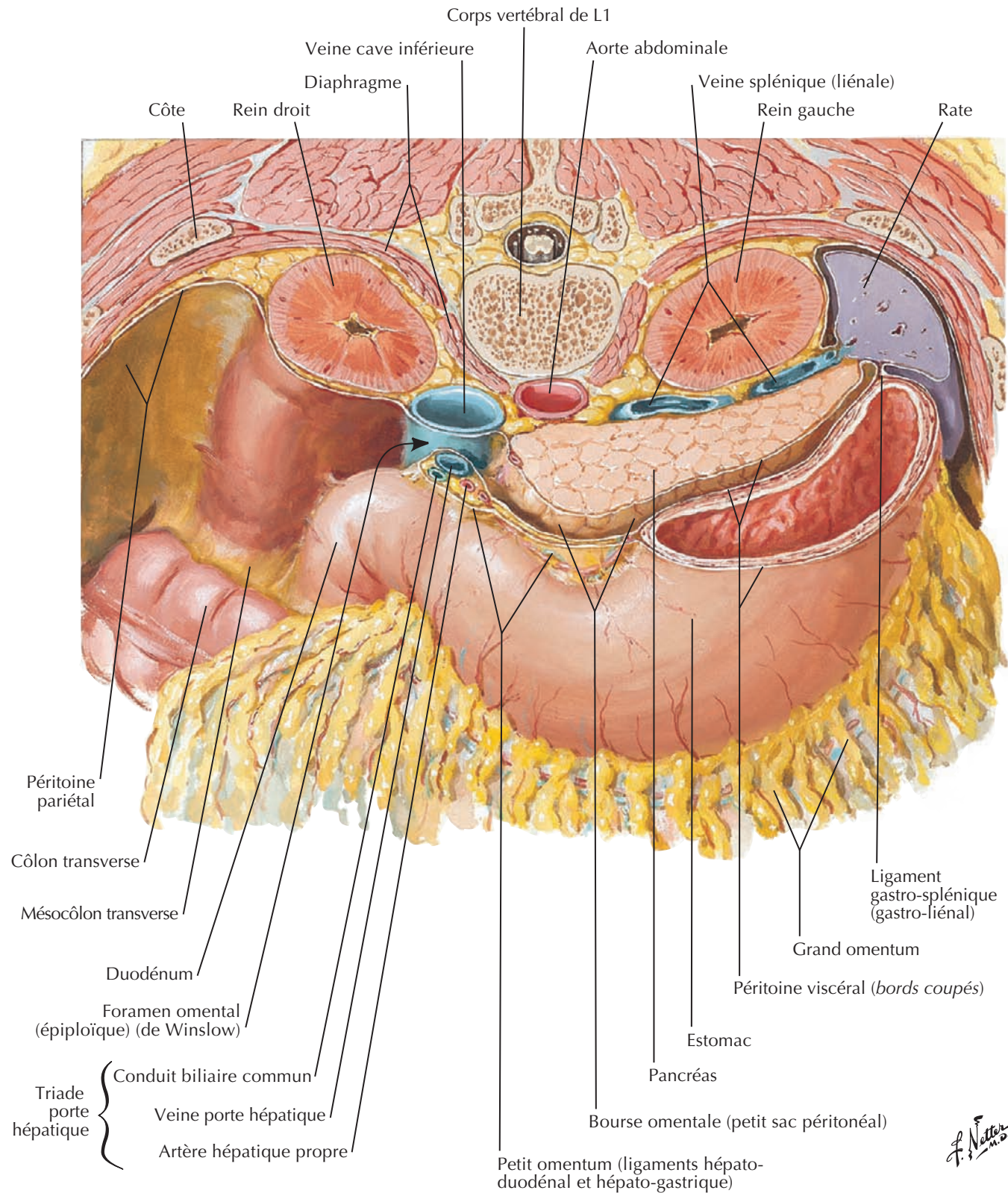

Péritoine de la paroi abdominale postérieure

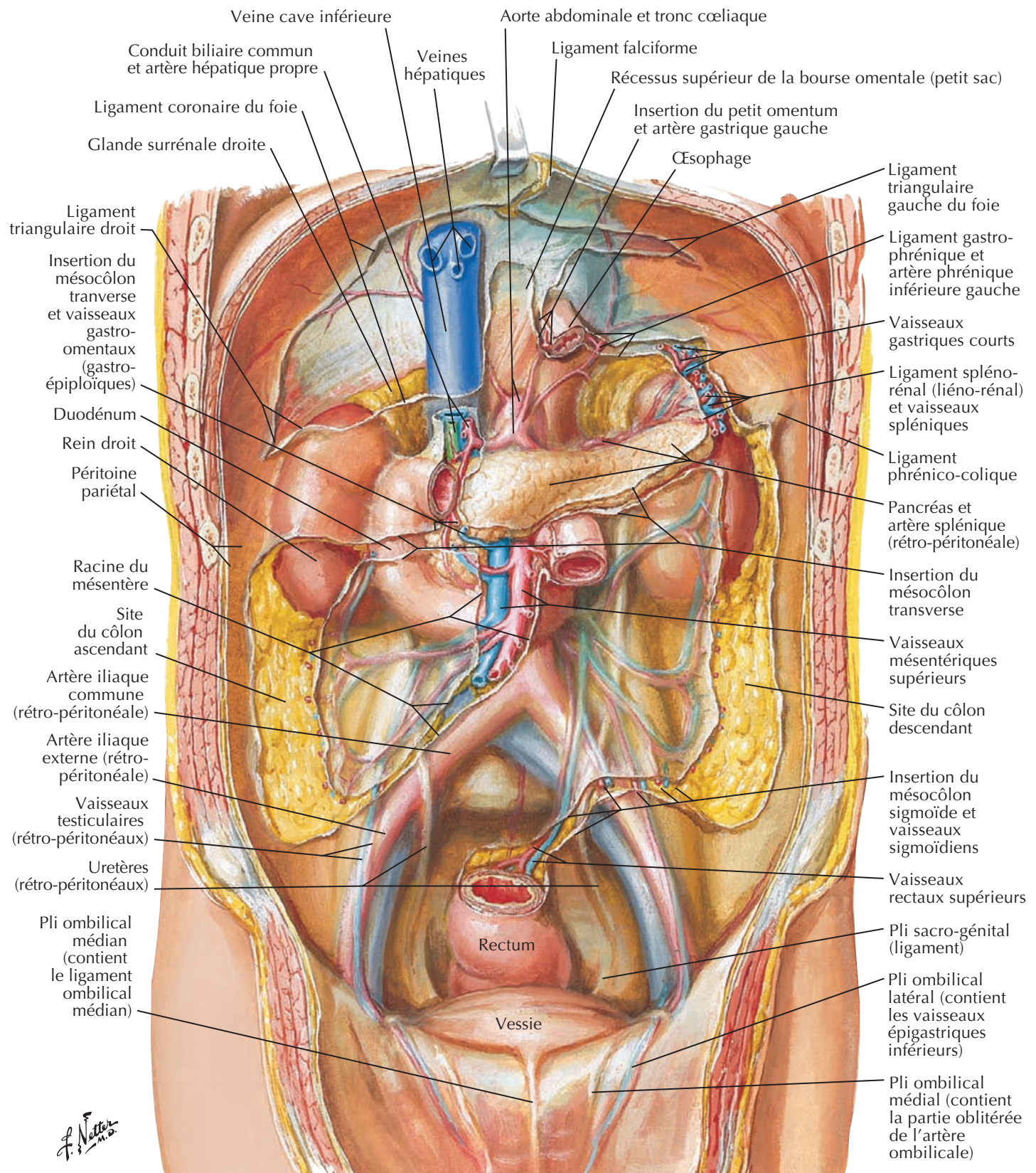

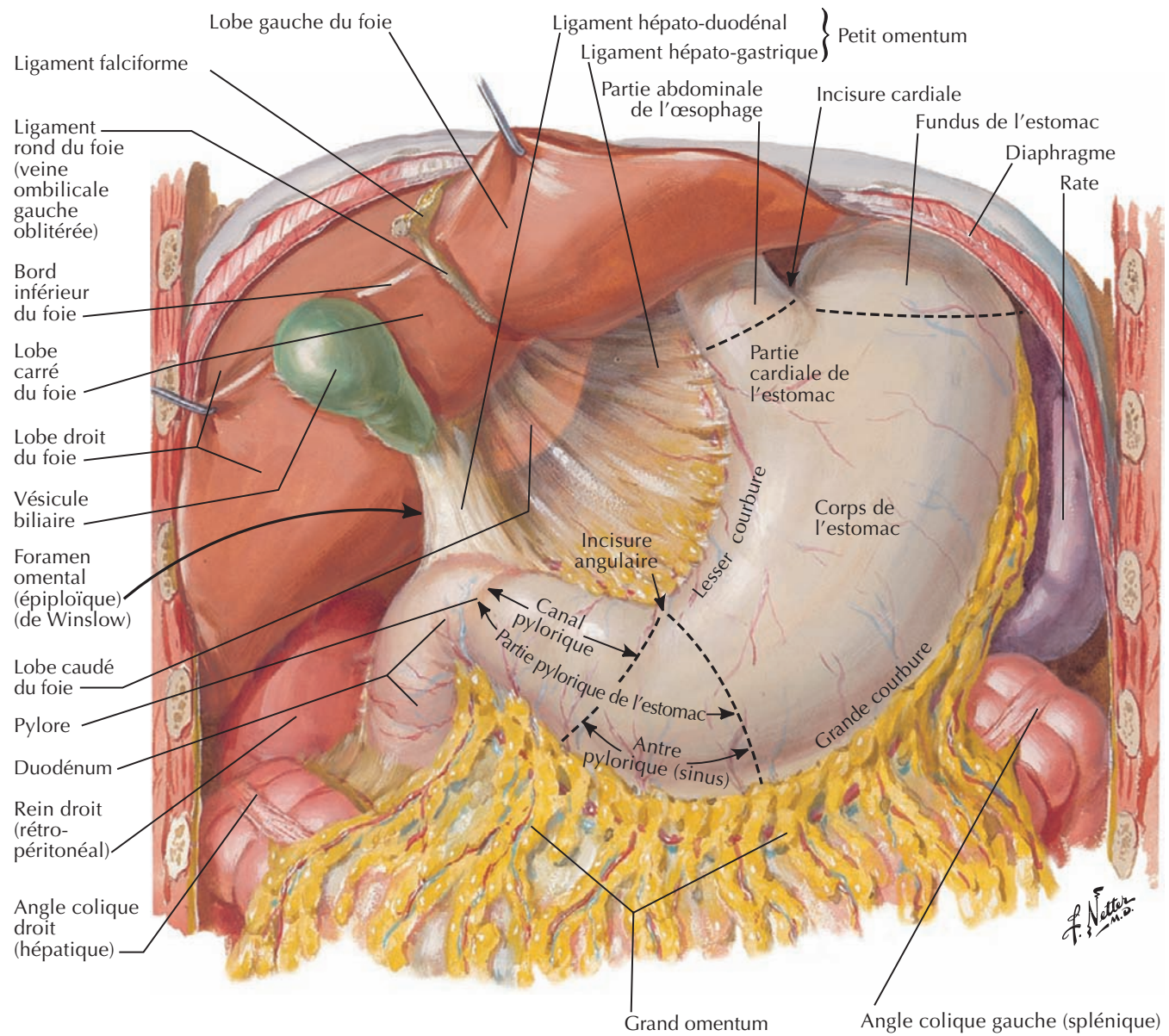

Muqueuse de l'estomac

Voir aussi **Planche 230**



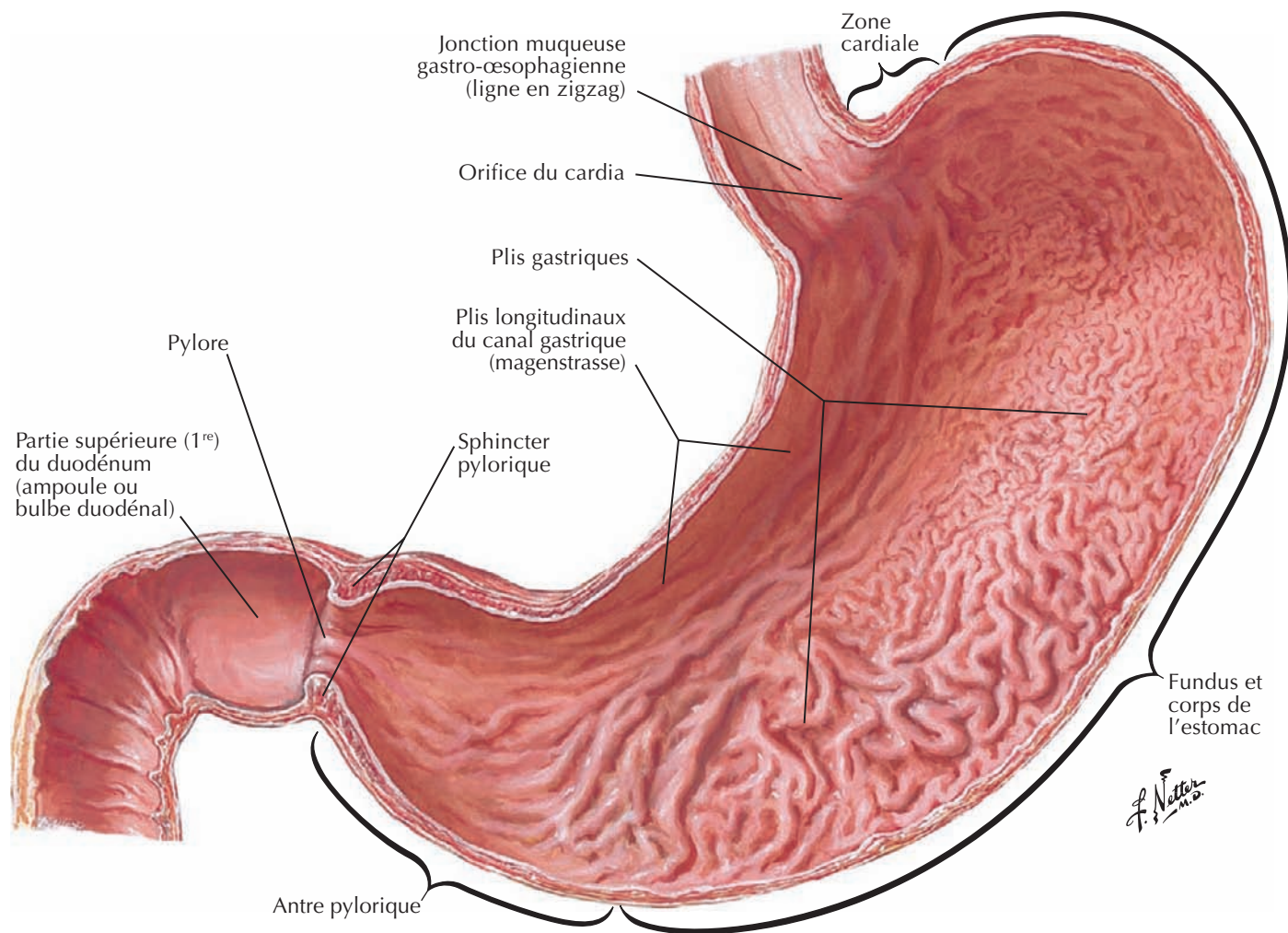

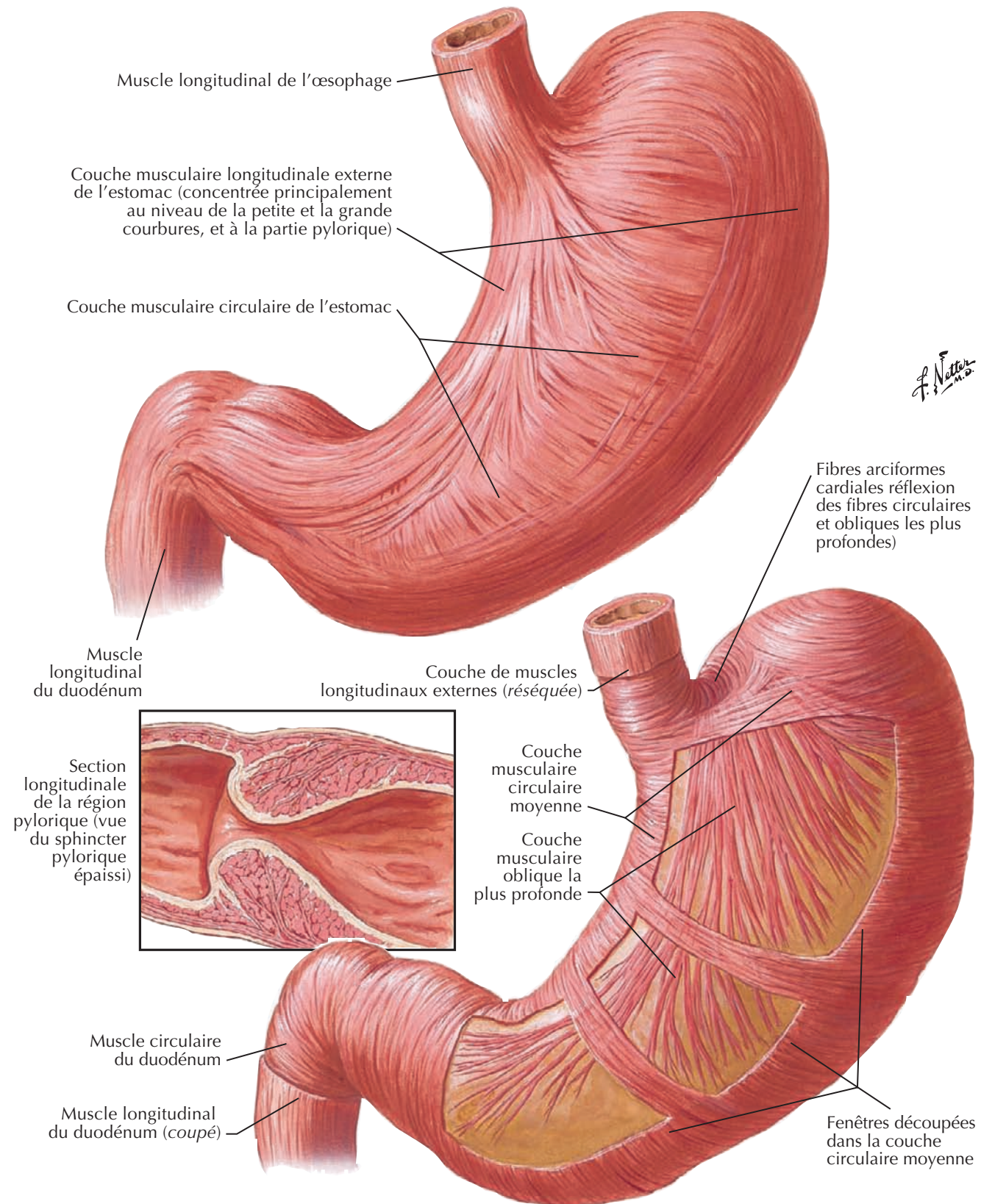

Duodénum *in situ*

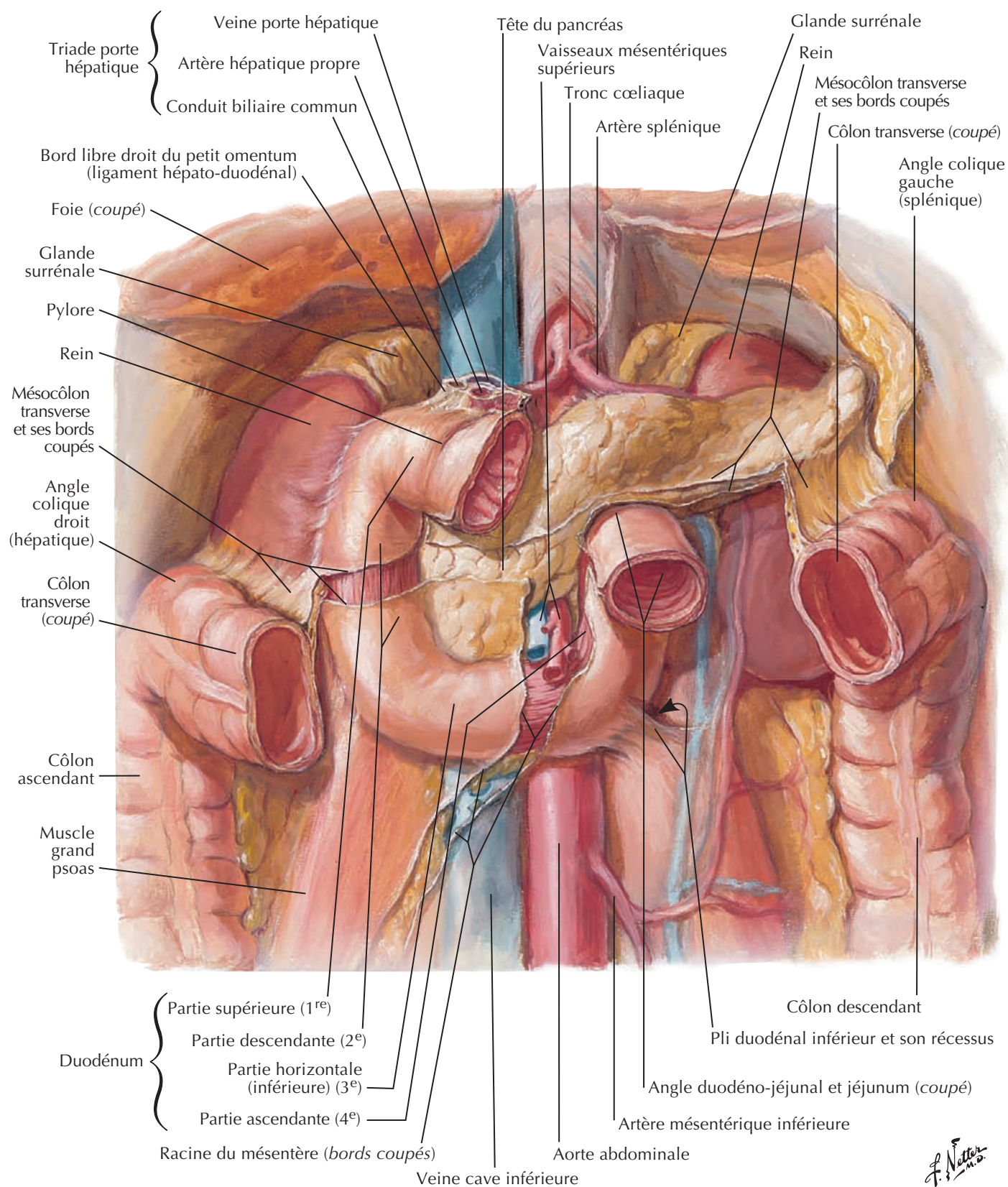

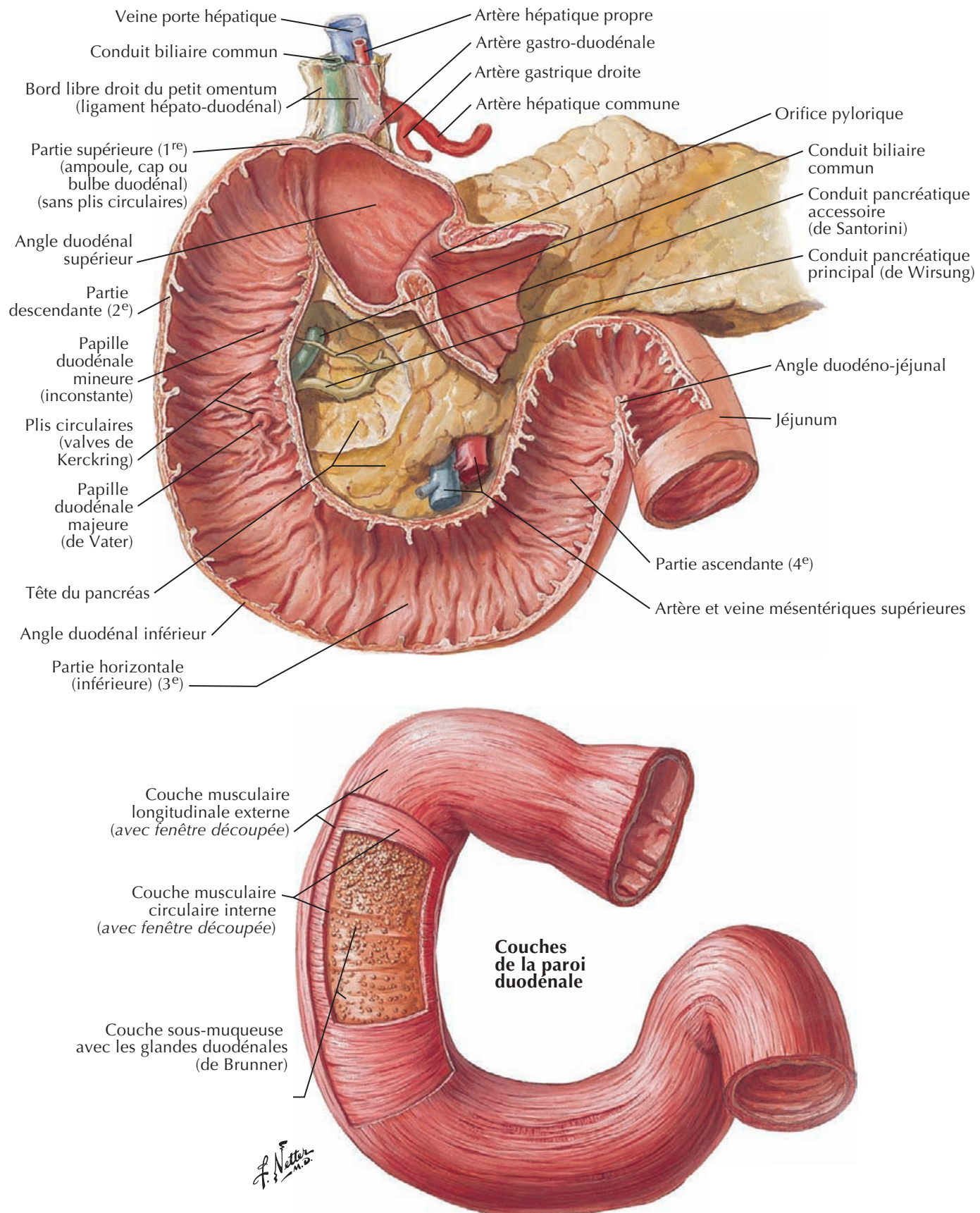

Muqueuse et musculuse de l'intestin grêle



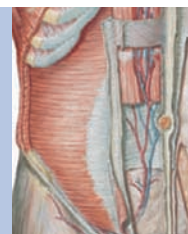

Jéjunum



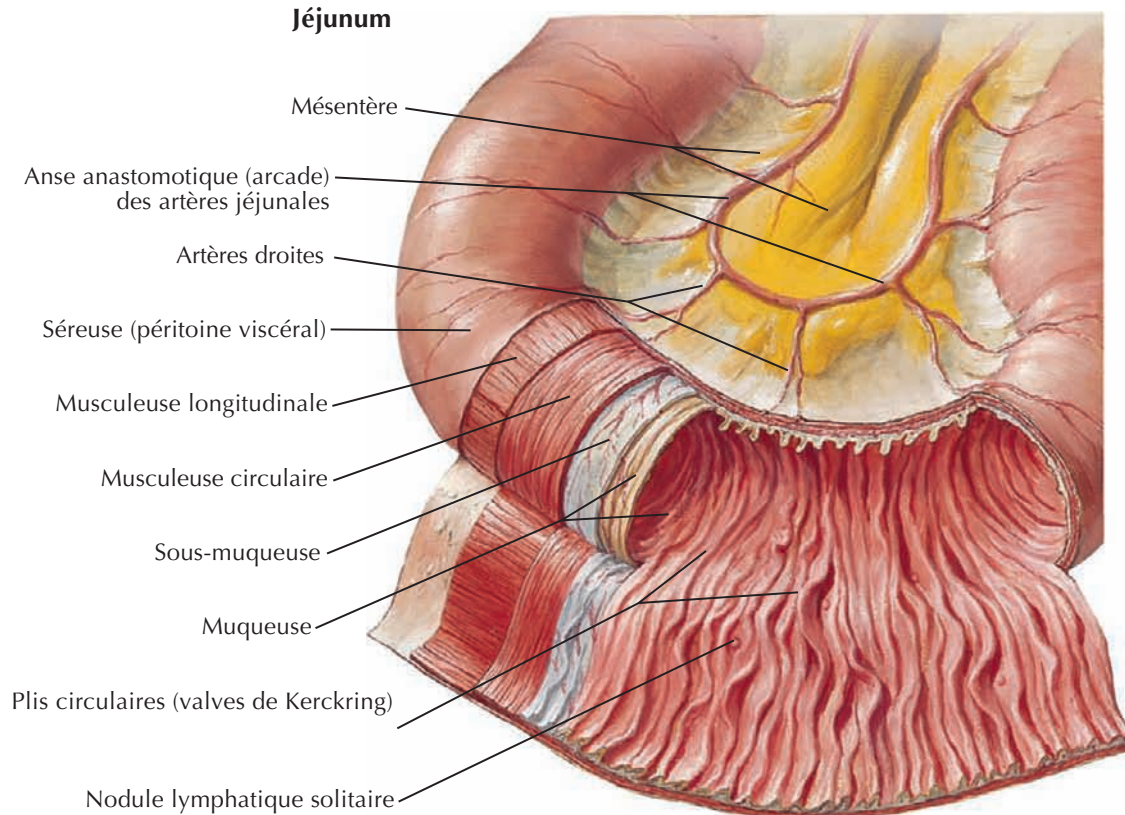

Iléum



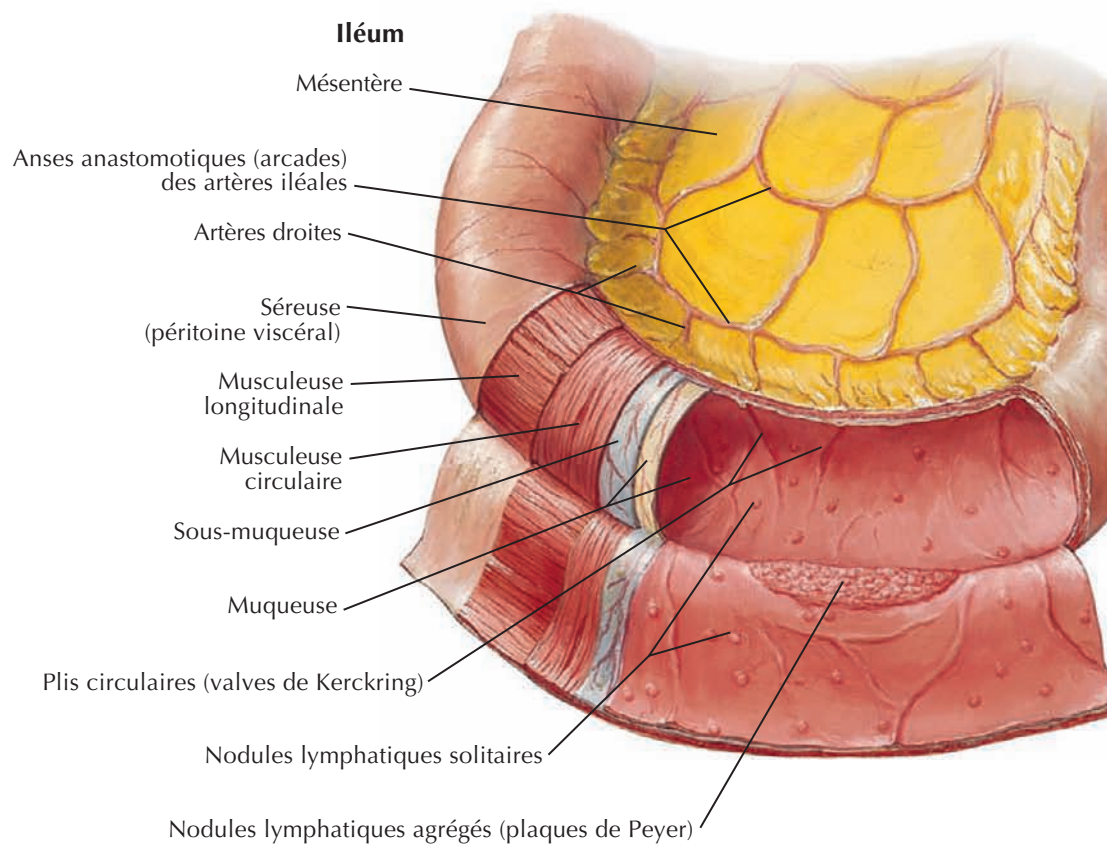

F. Netter M.D.



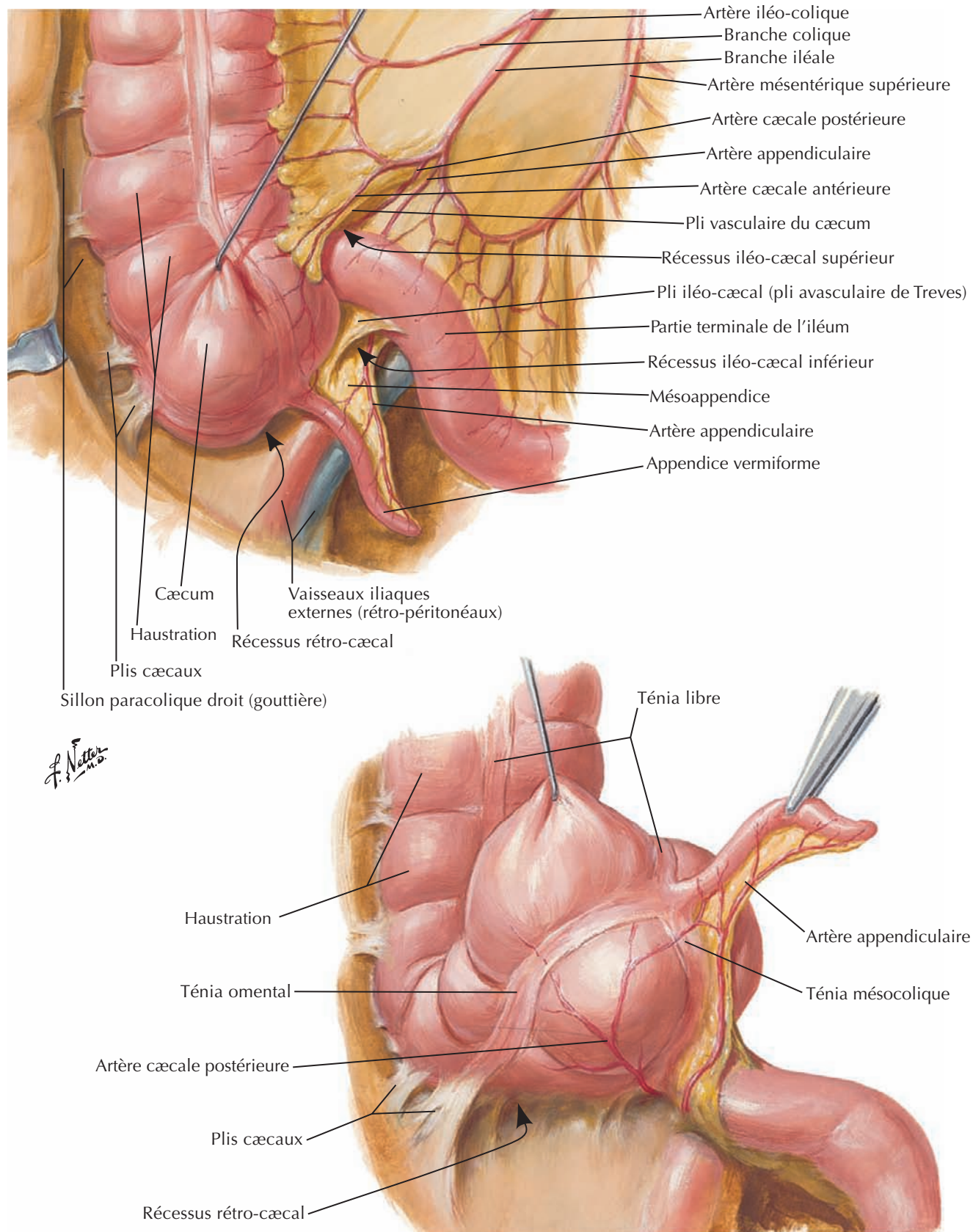



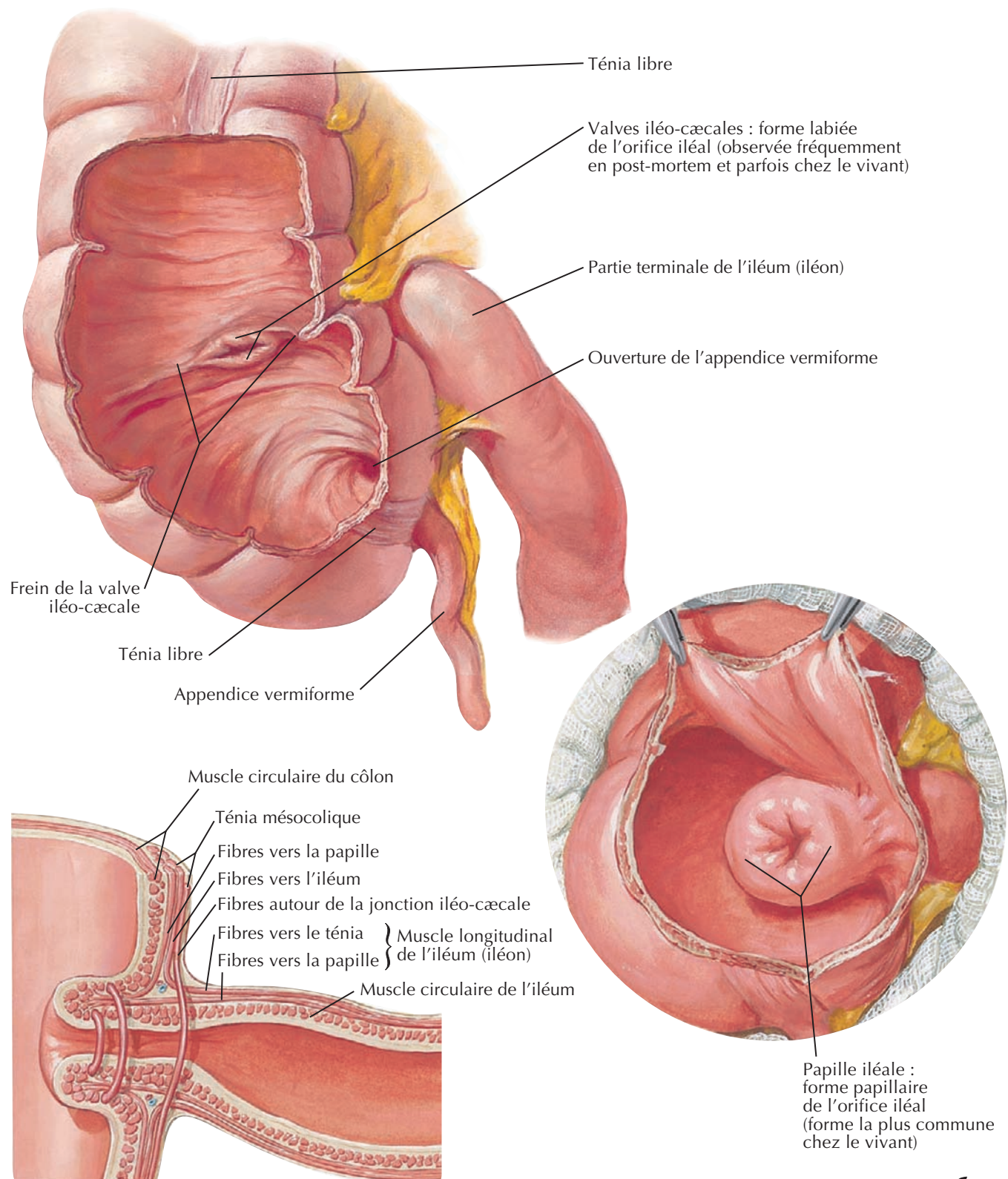

Schéma des fibres musculaires au niveau de l'orifice iléal

F. Natter



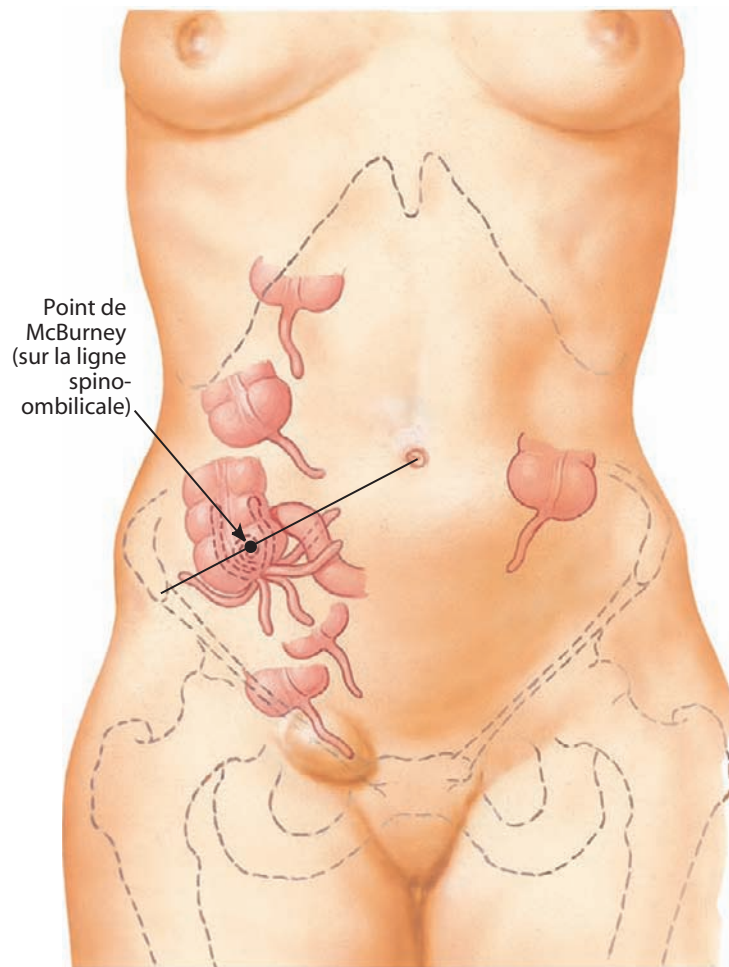

Variations de situation de l'appendice vermiforme

Appendice inhabituellement long
s'étendant dans le pelvis (radiographie barytée)



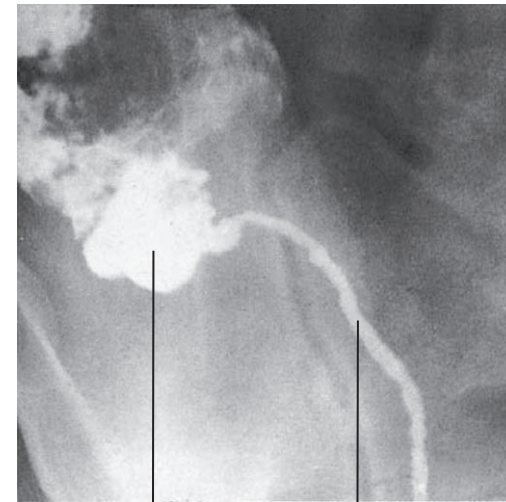

Cæcum

Appendice

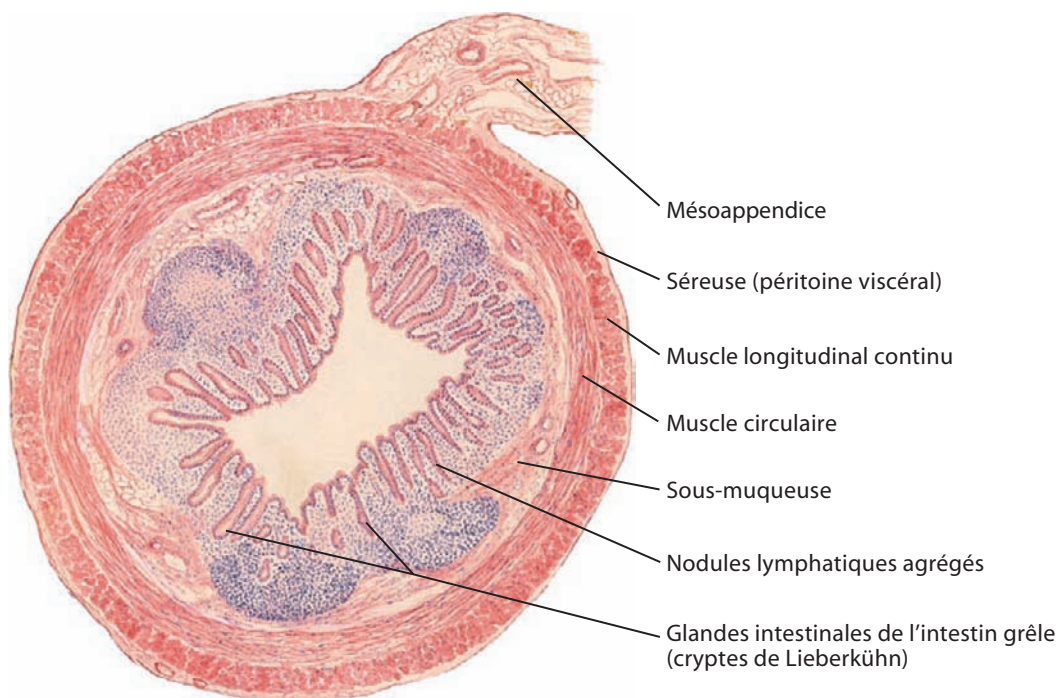

F. Netter M.D.

Muqueuse et musculuse du gros intestin

Pour le rectum et le canal anal, voir **Planches 371-376**



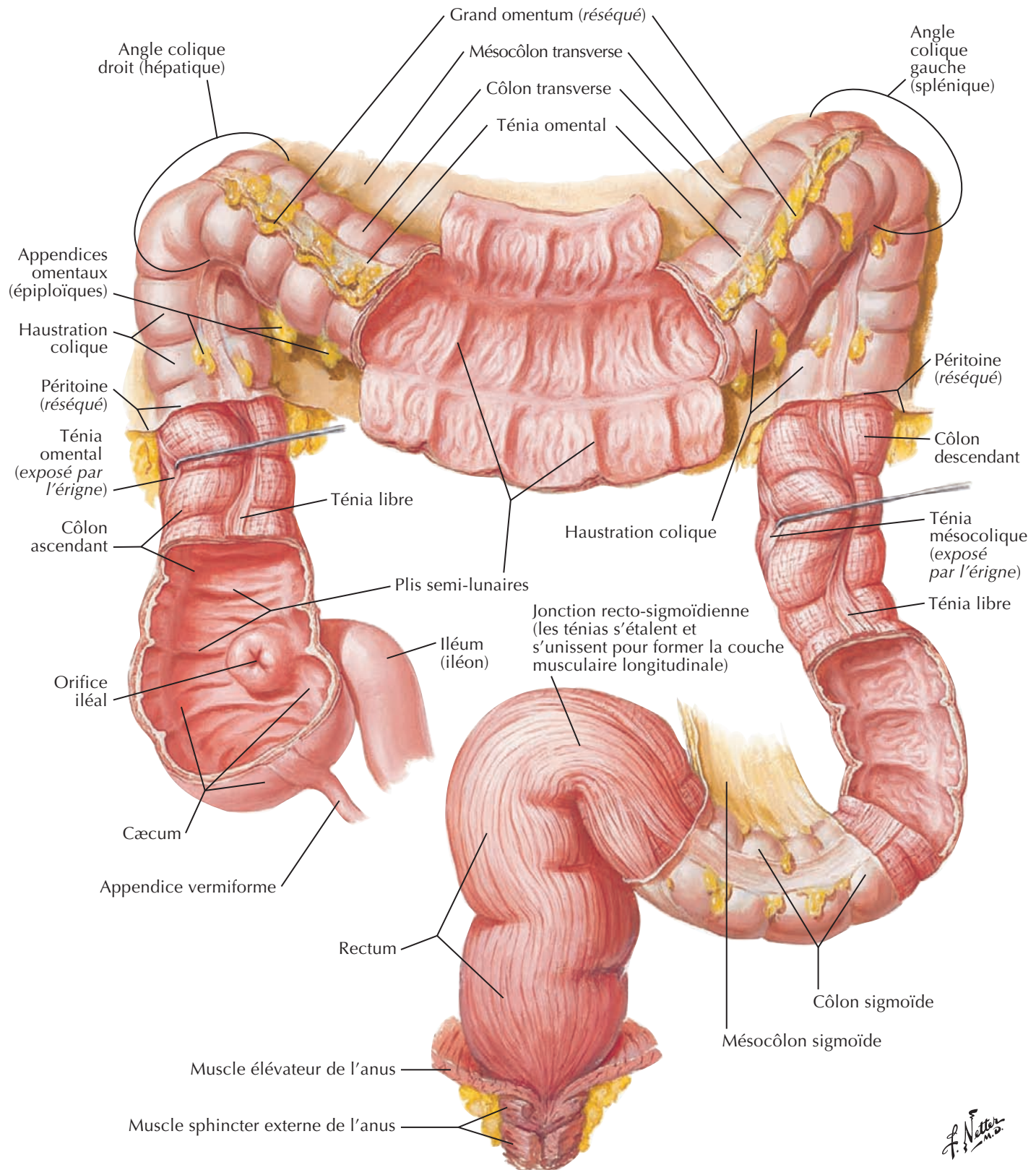

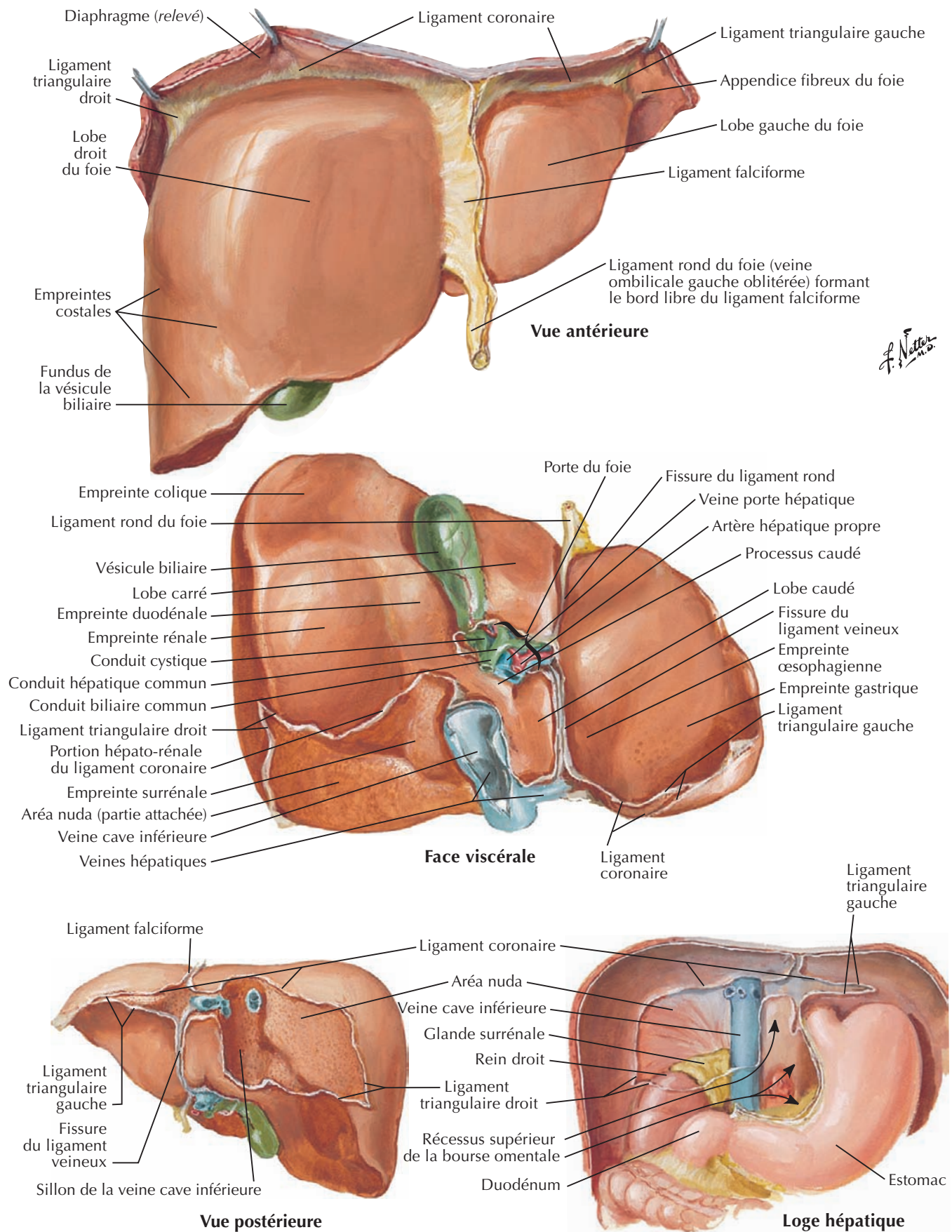

Foie *in situ* : systèmes vasculaire et de conduits

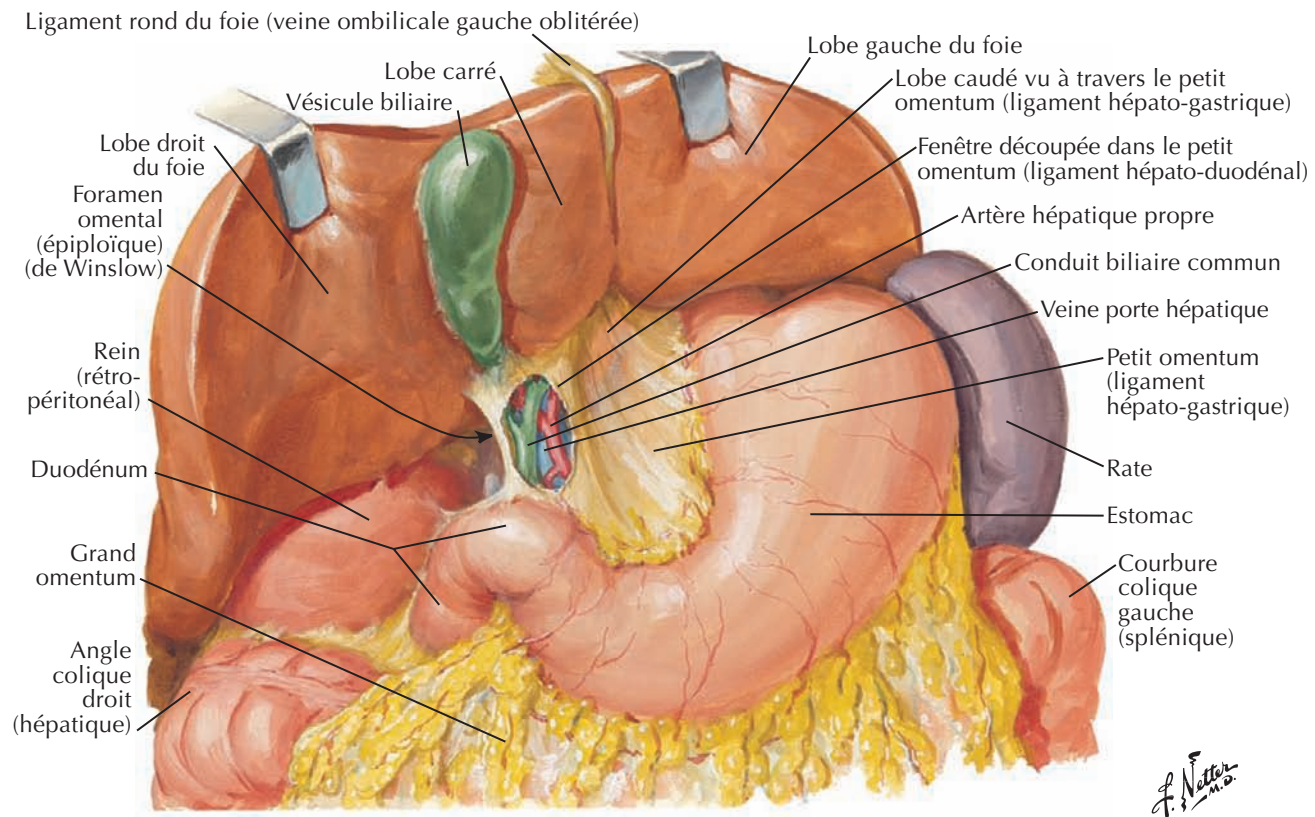

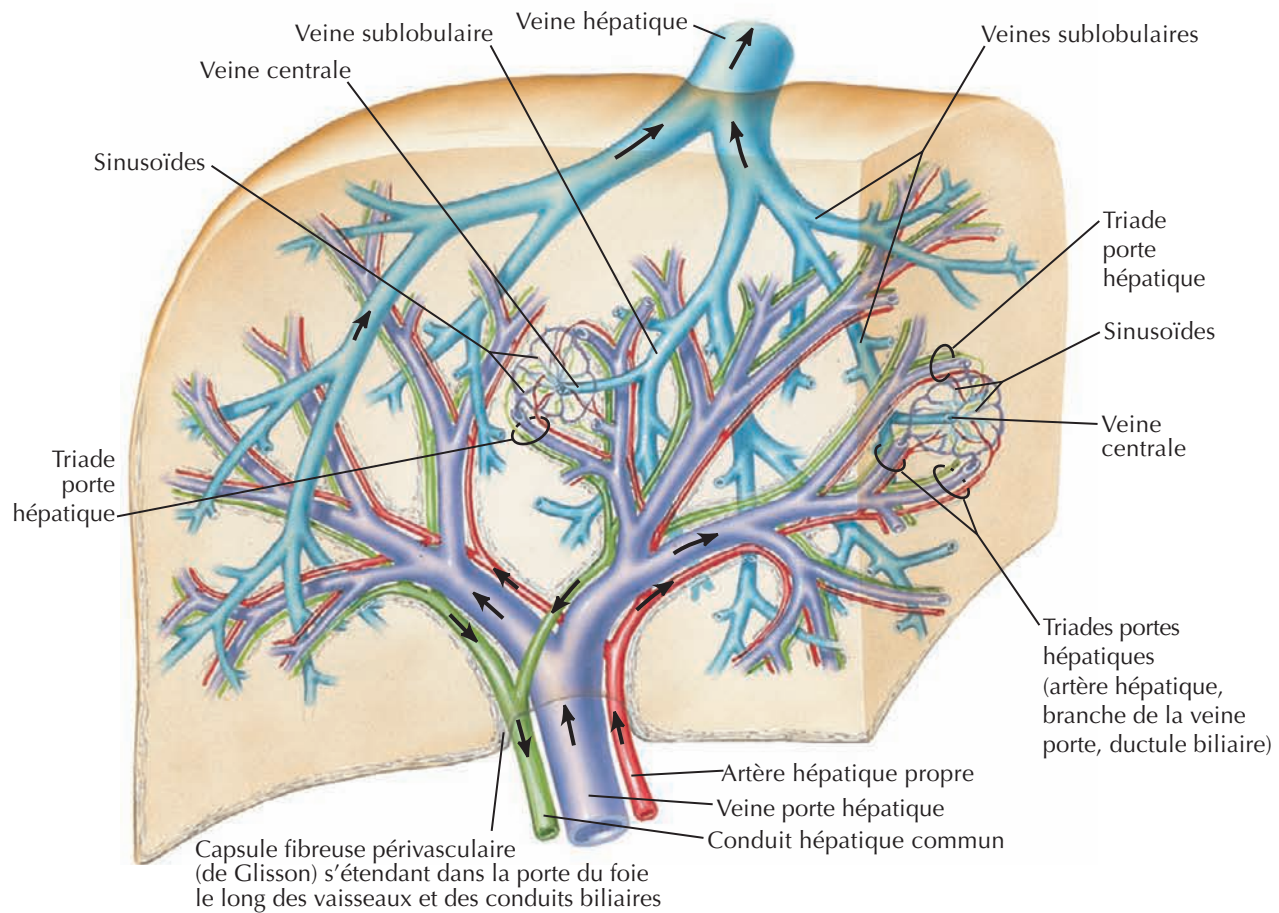

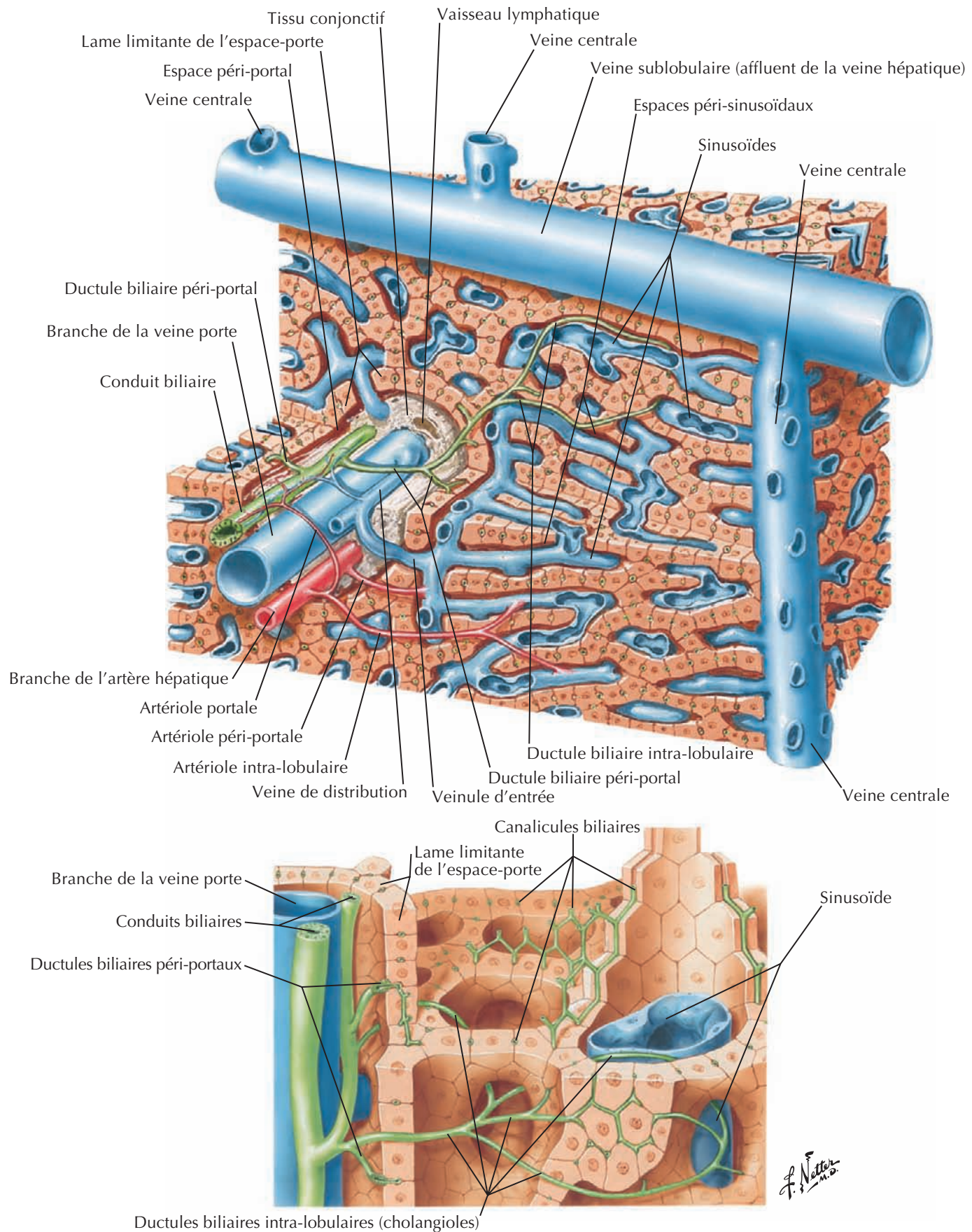

Vésicule biliaire, conduits biliaires extra-hépatiques et conduit pancréatique

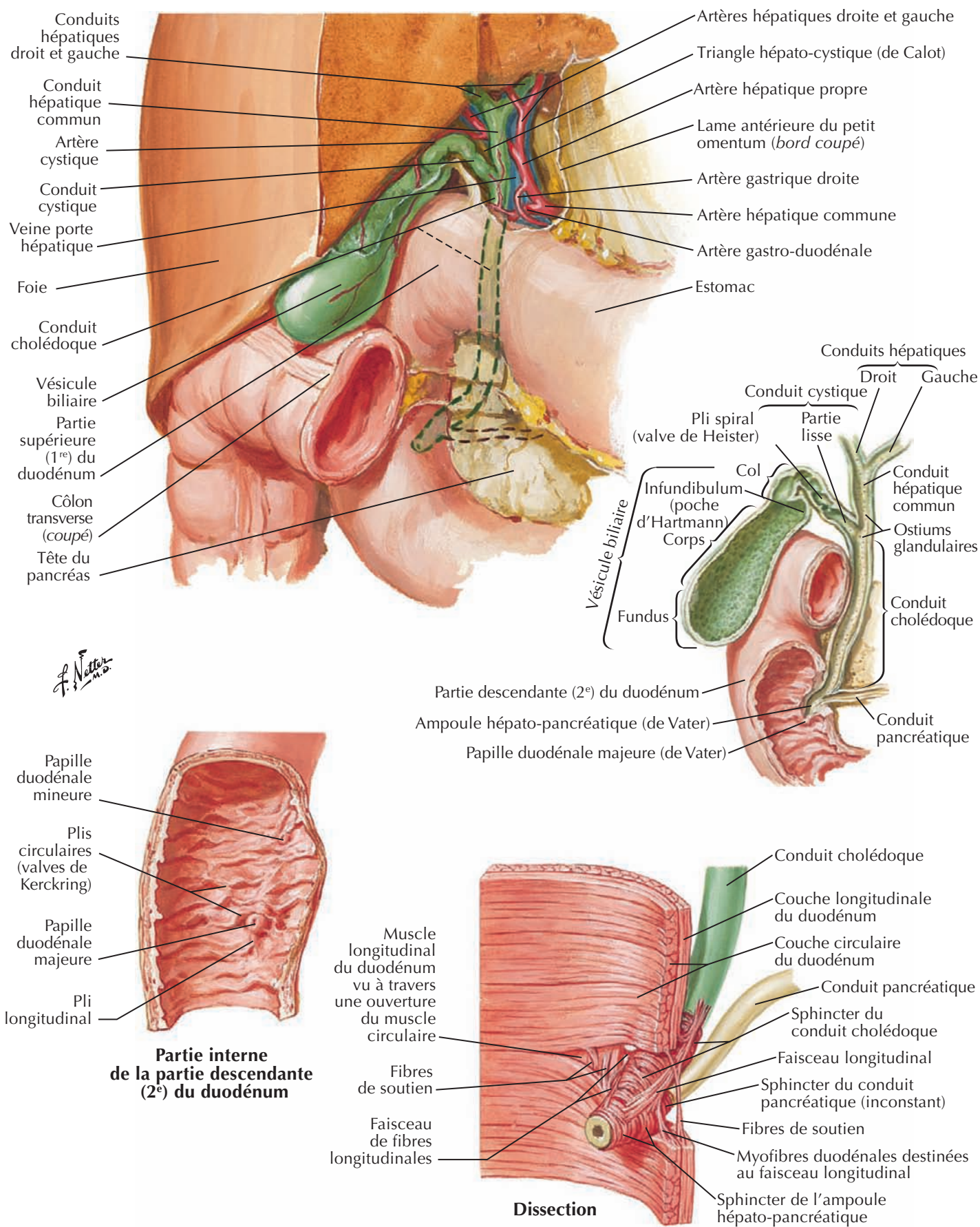

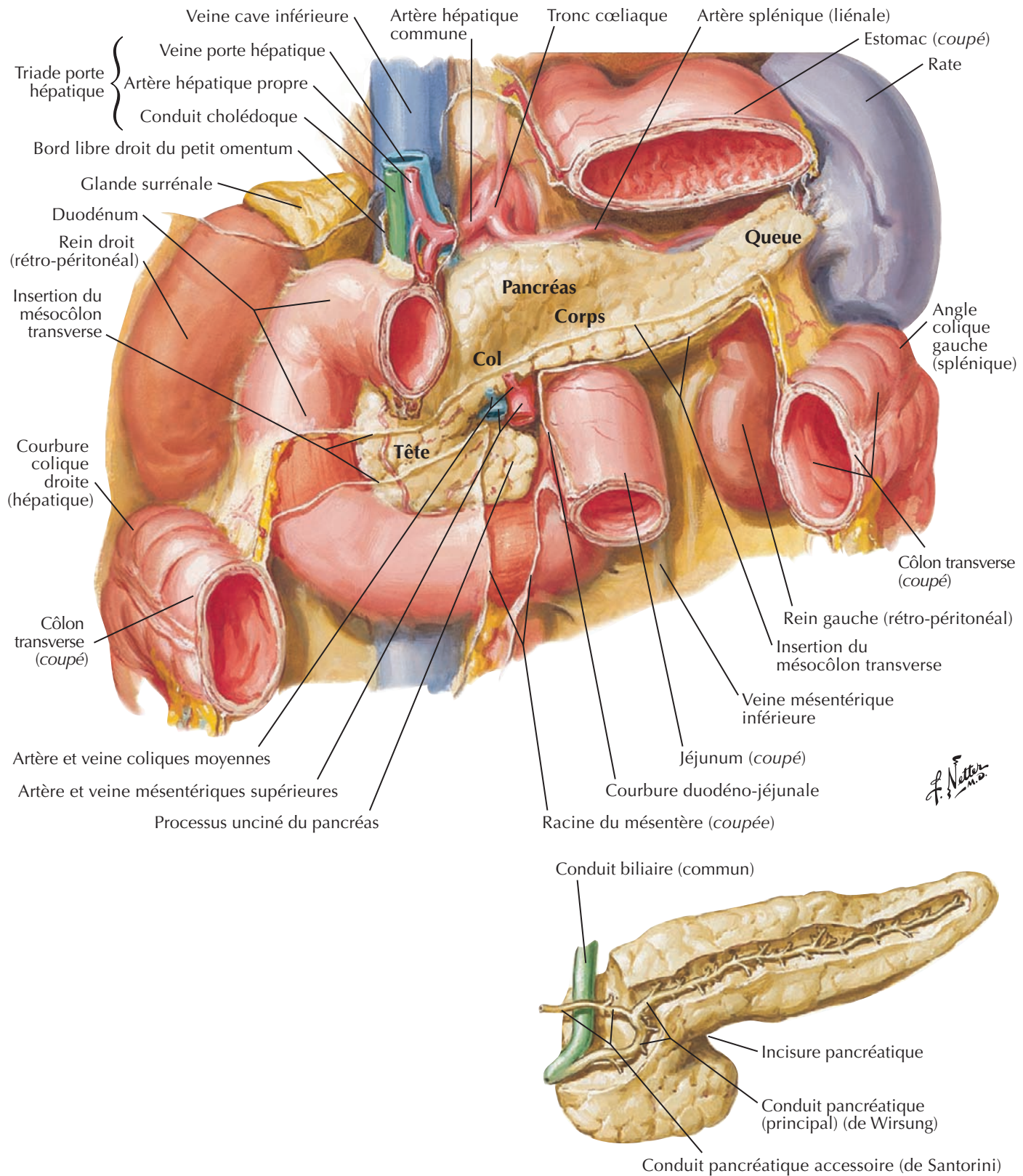

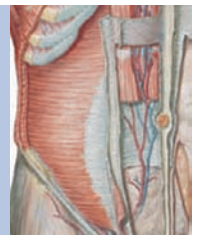

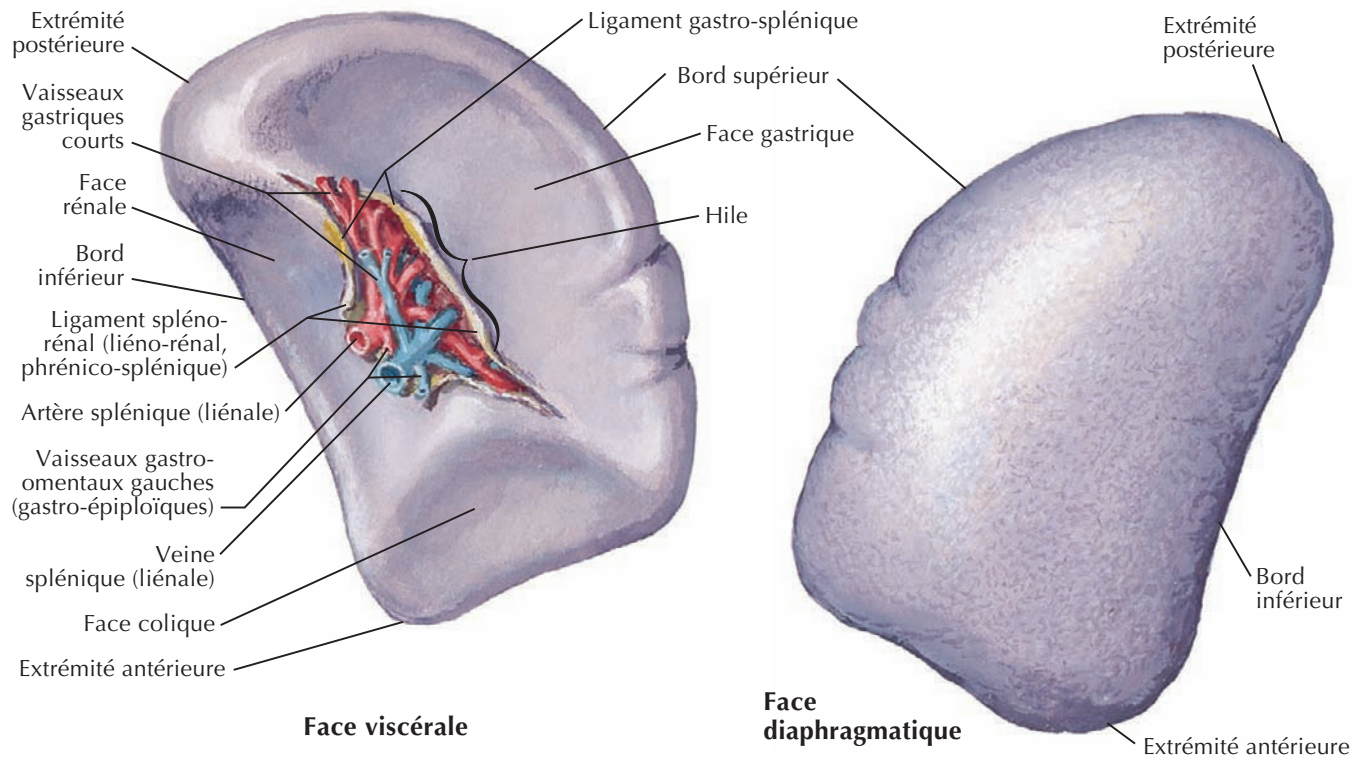

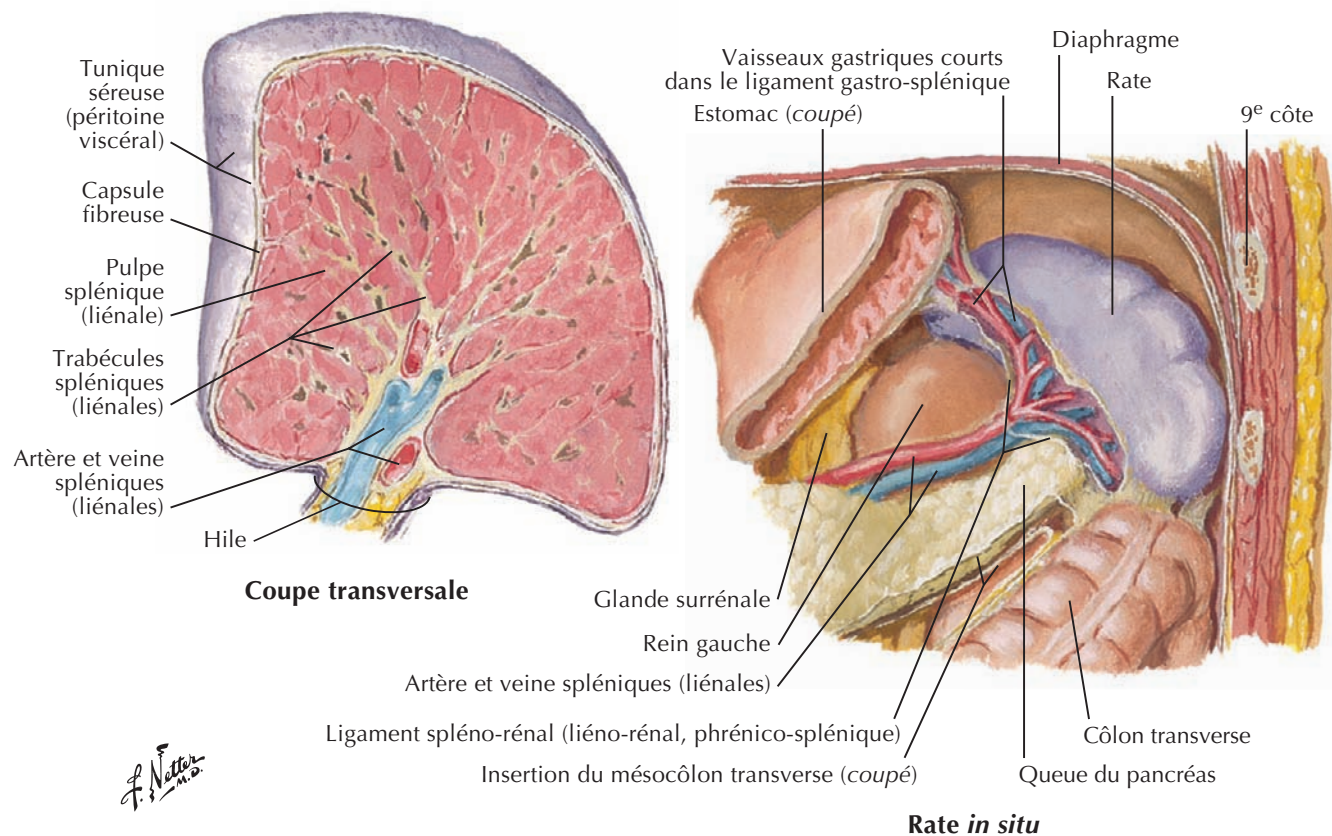

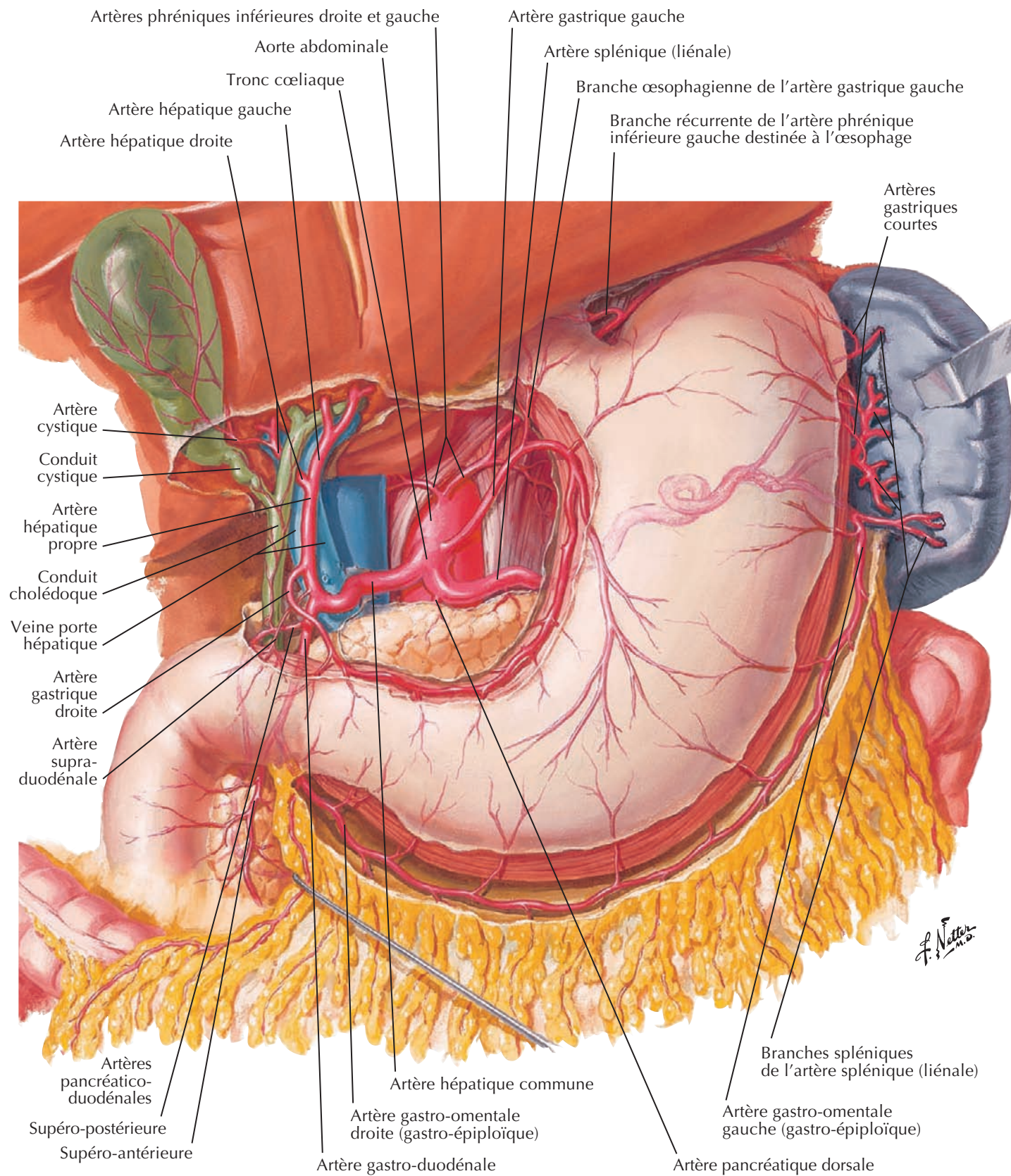

Artères du foie, du pancréas, du duodénum et de la rate



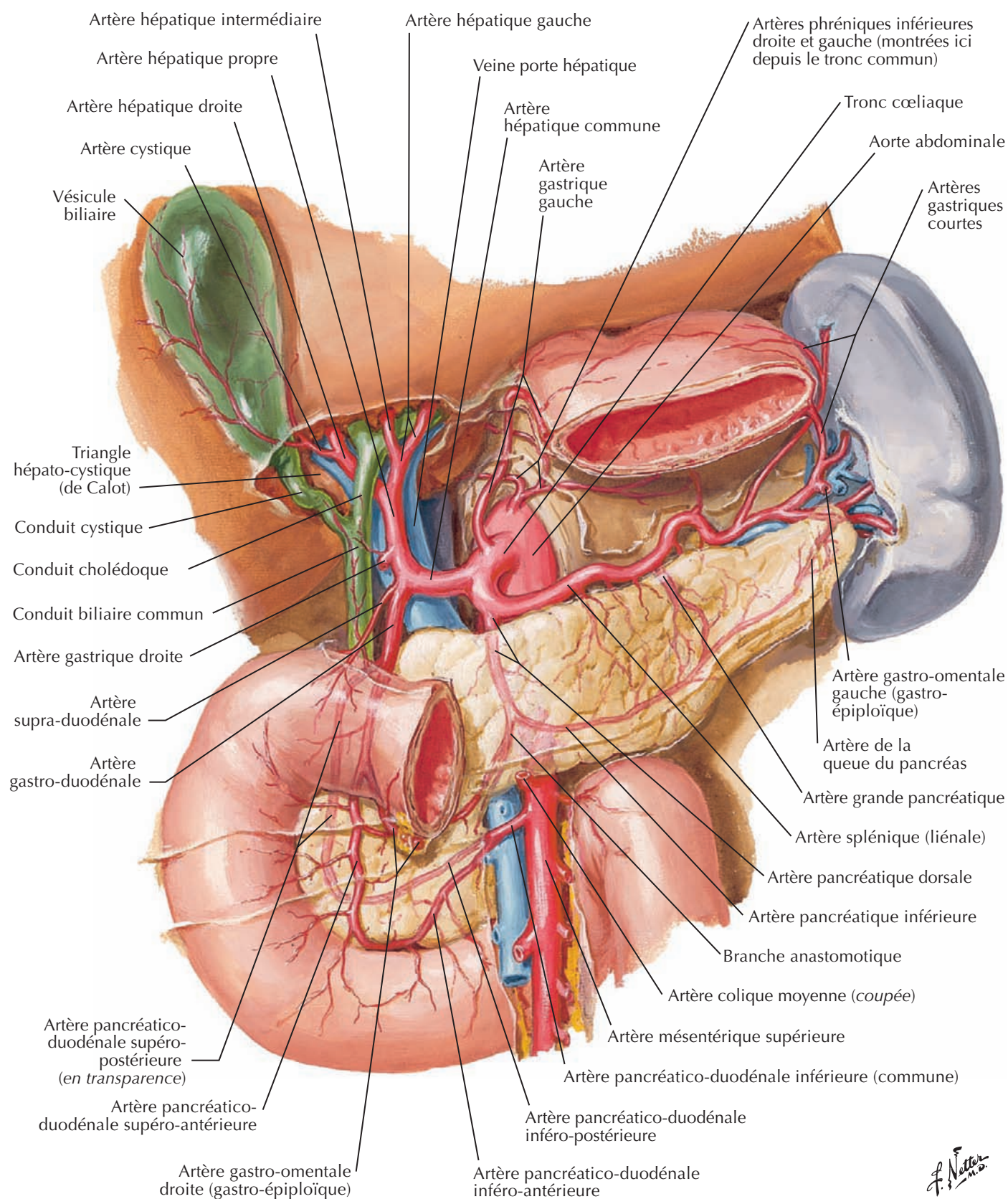

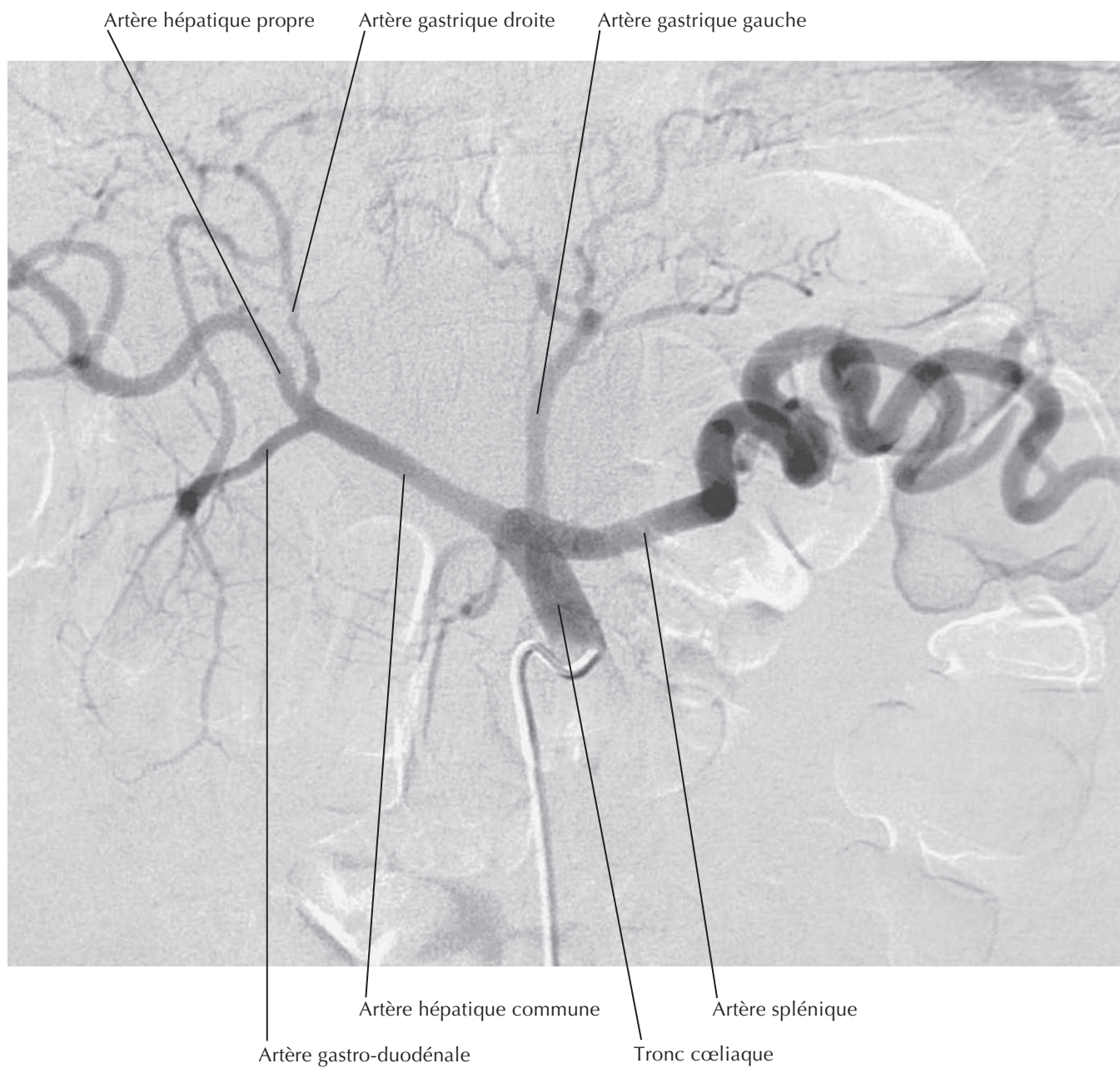

Artères du duodénum et de la tête du pancréas

Duodénum et tête du pancréas réclinés sur la gauche

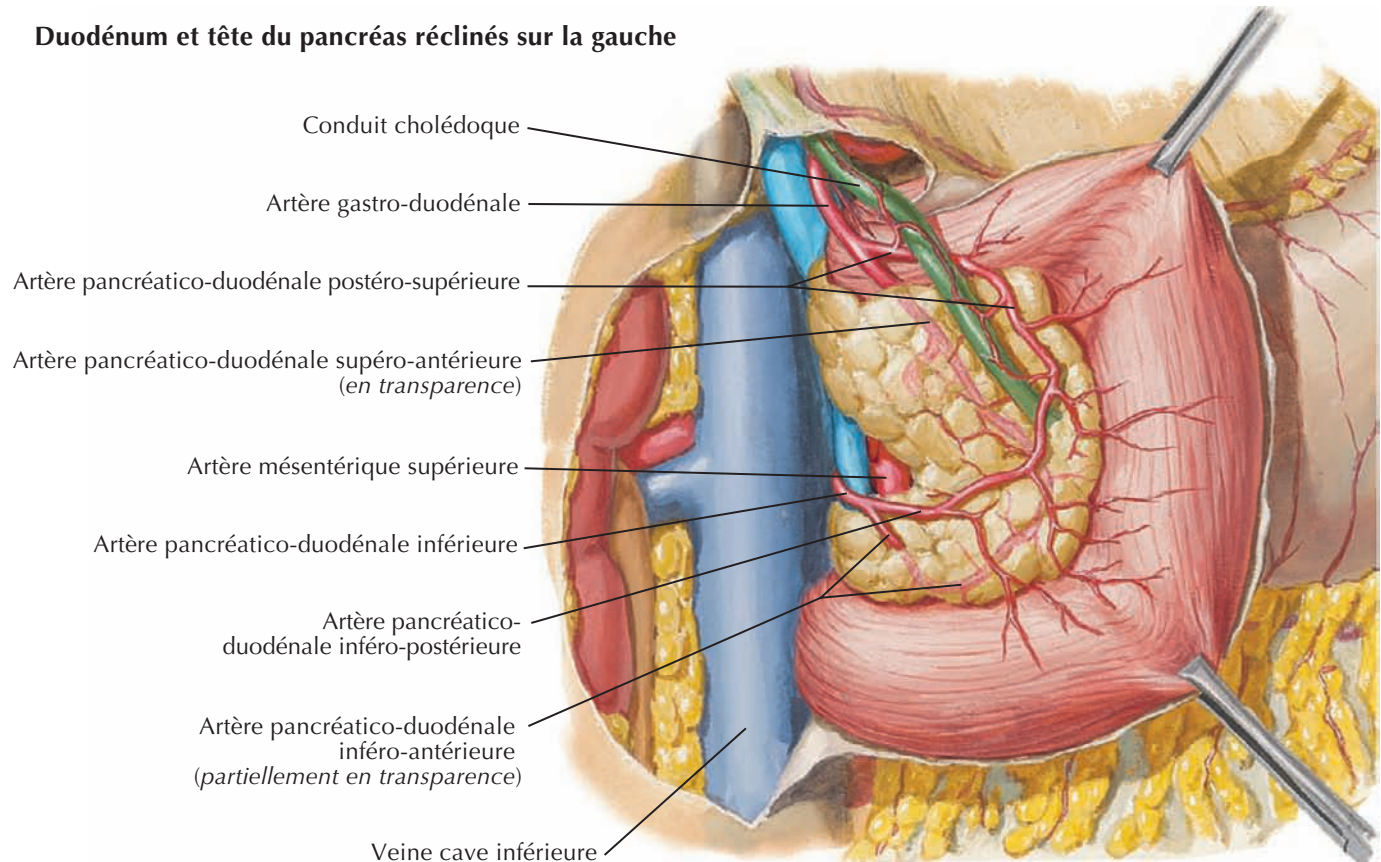

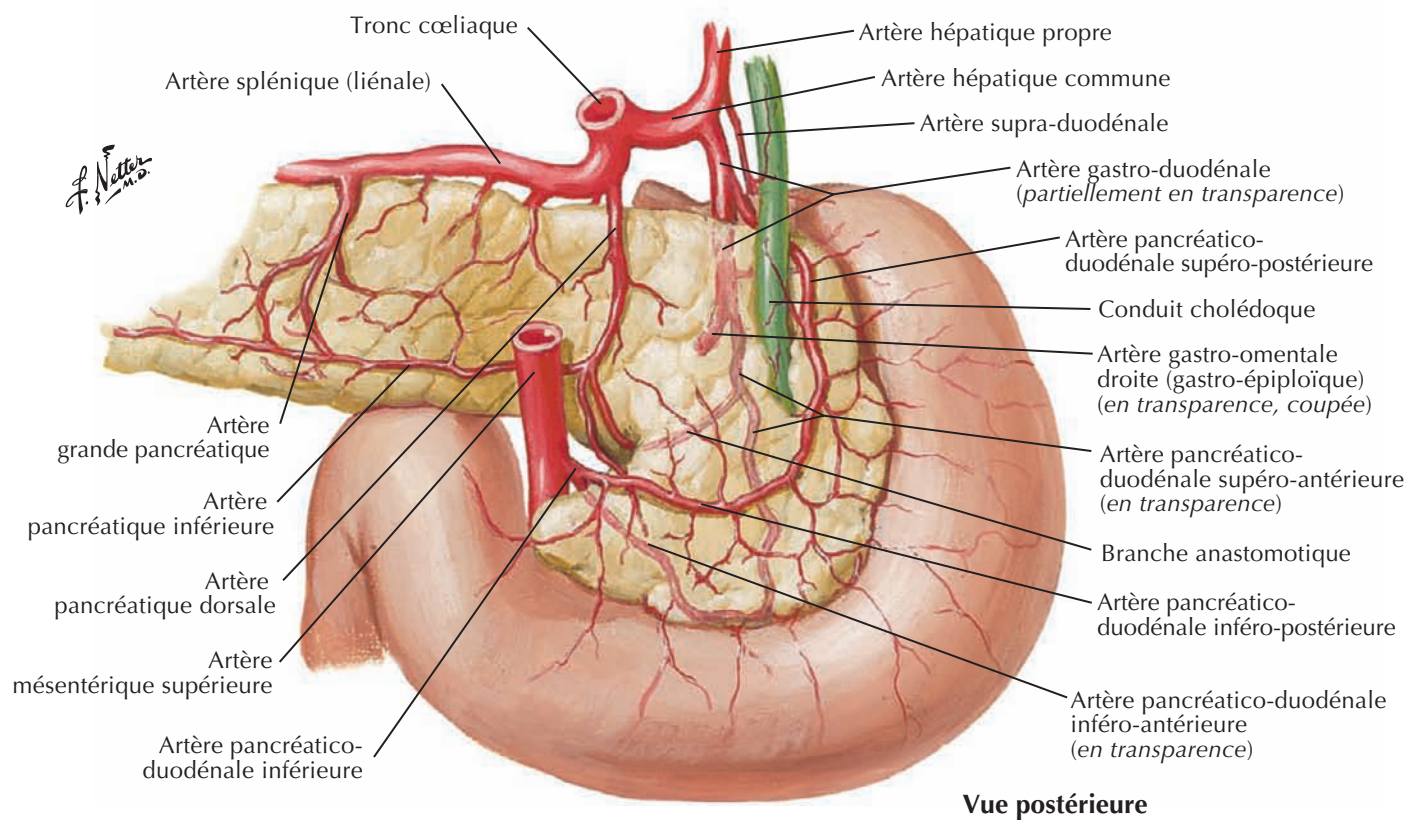

Vue postérieure



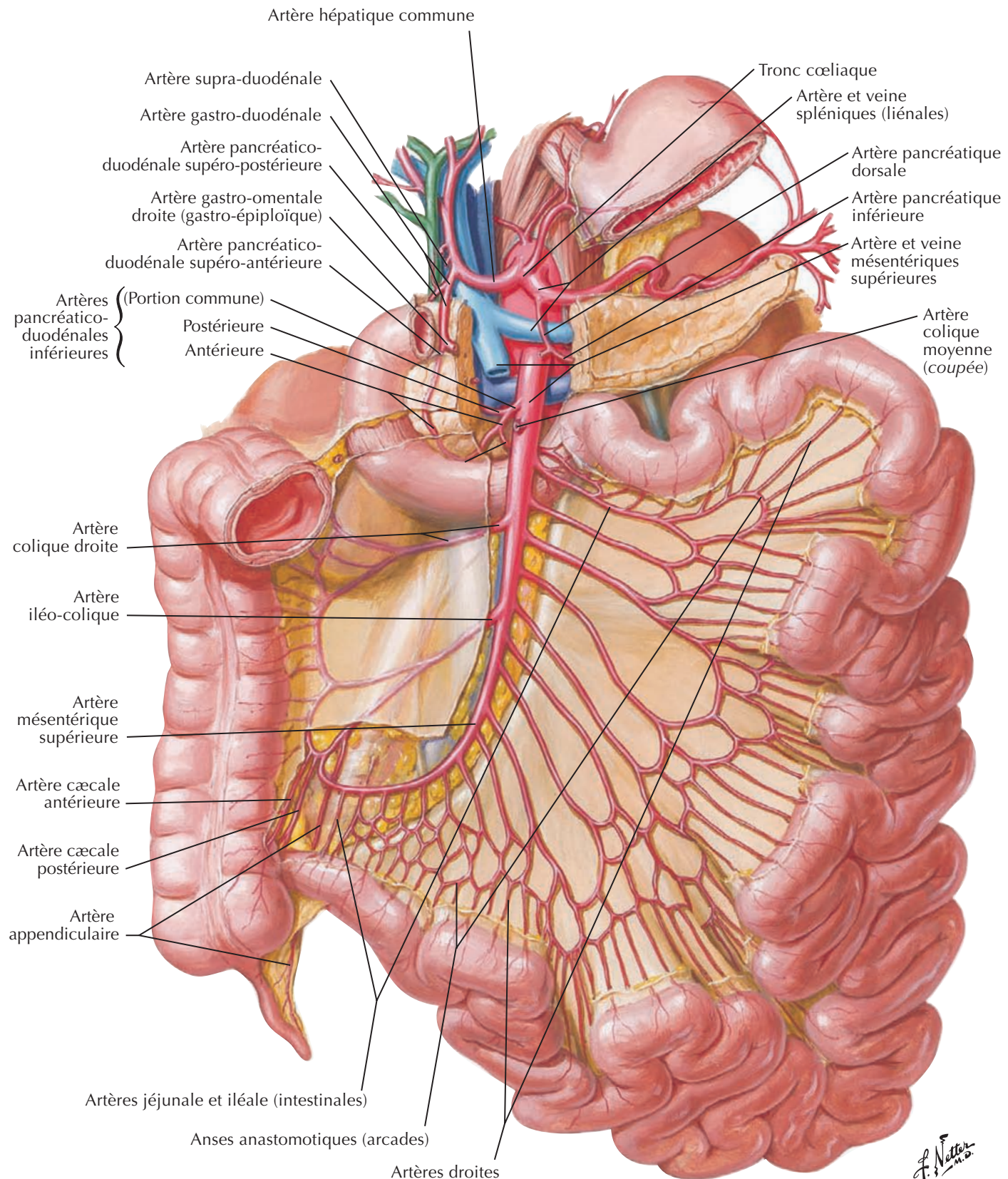

Artères du gros intestin

Pour les artères du rectum, voir aussi **Planche 378**



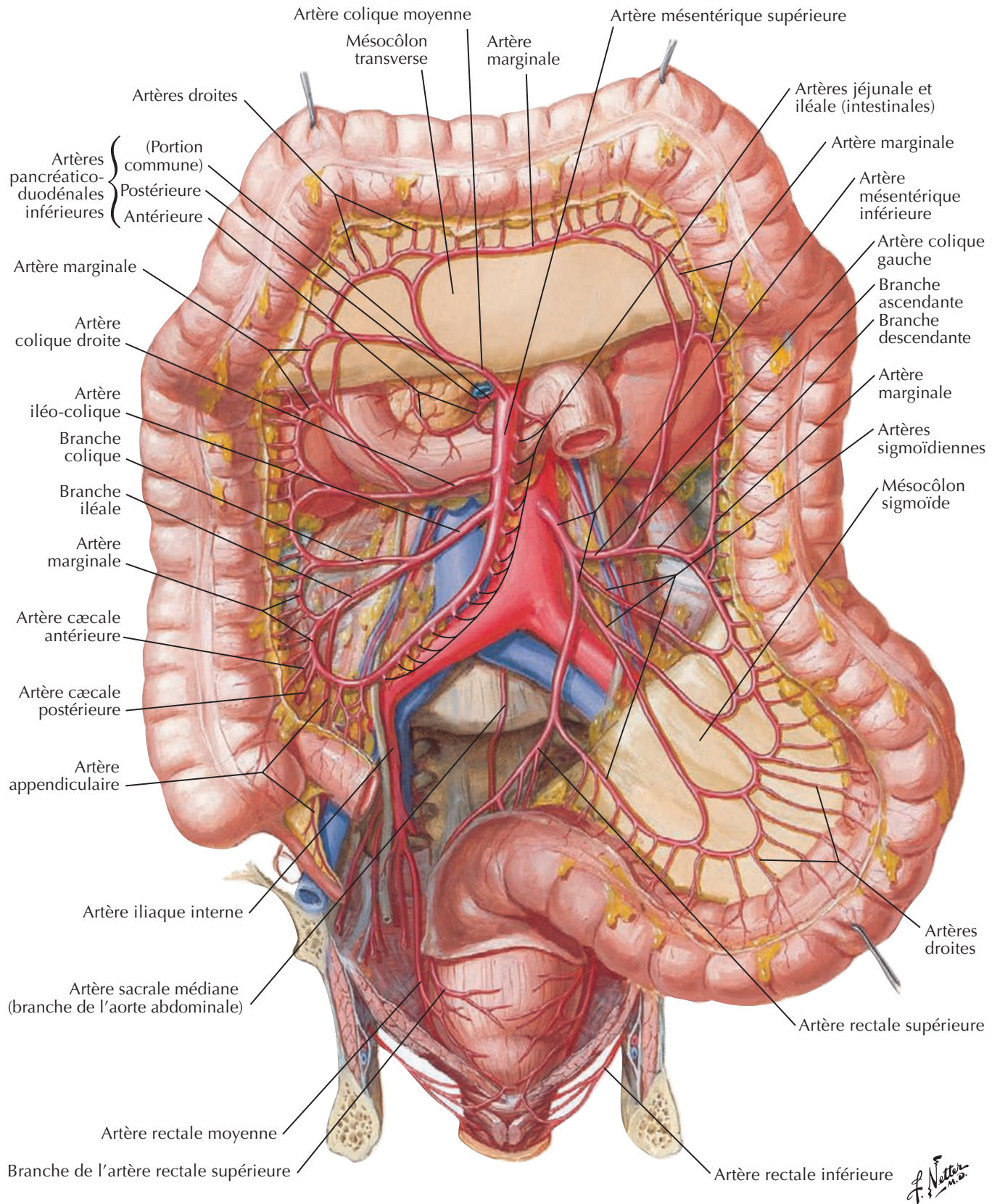

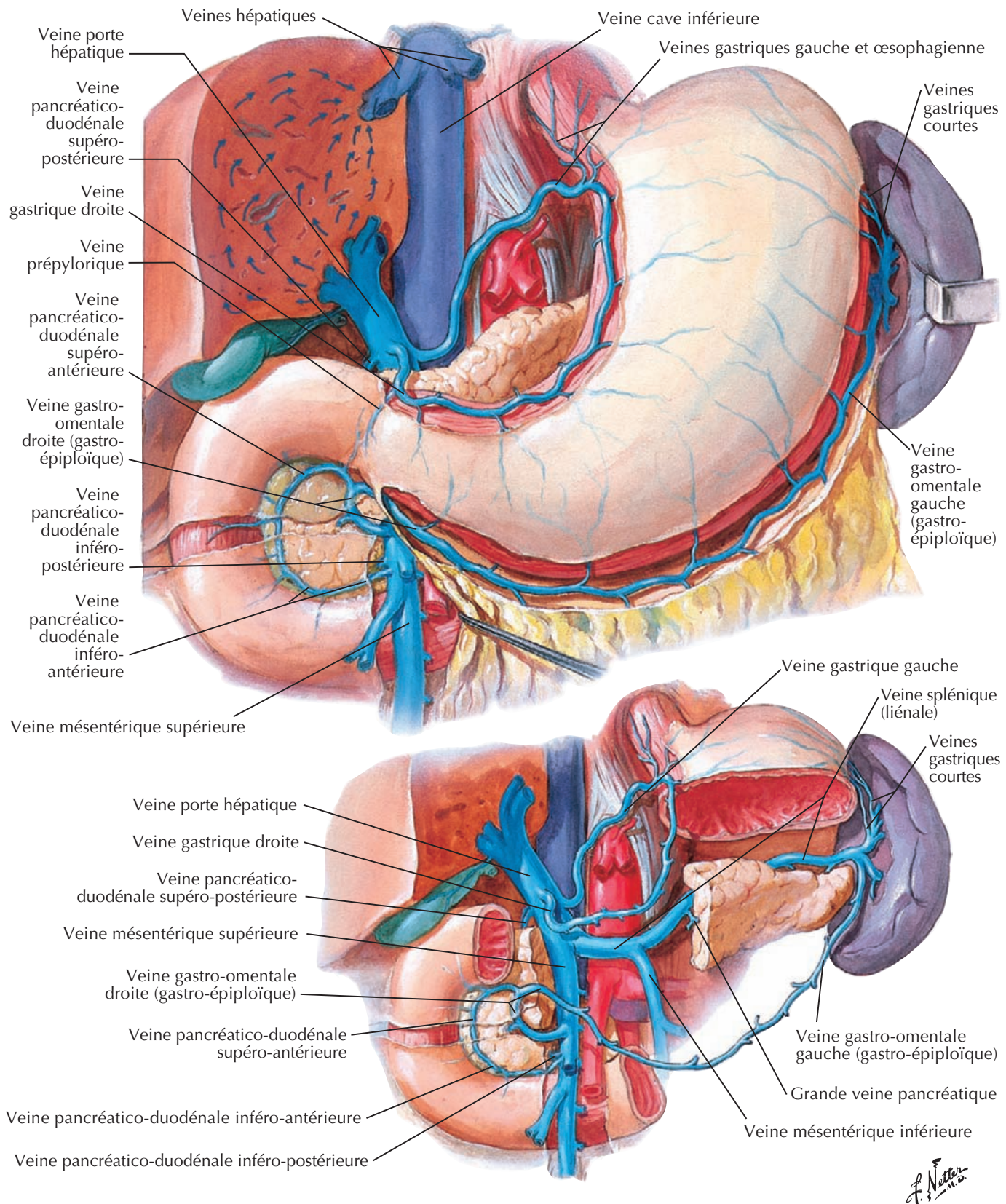

Veines de l'intestin grêle



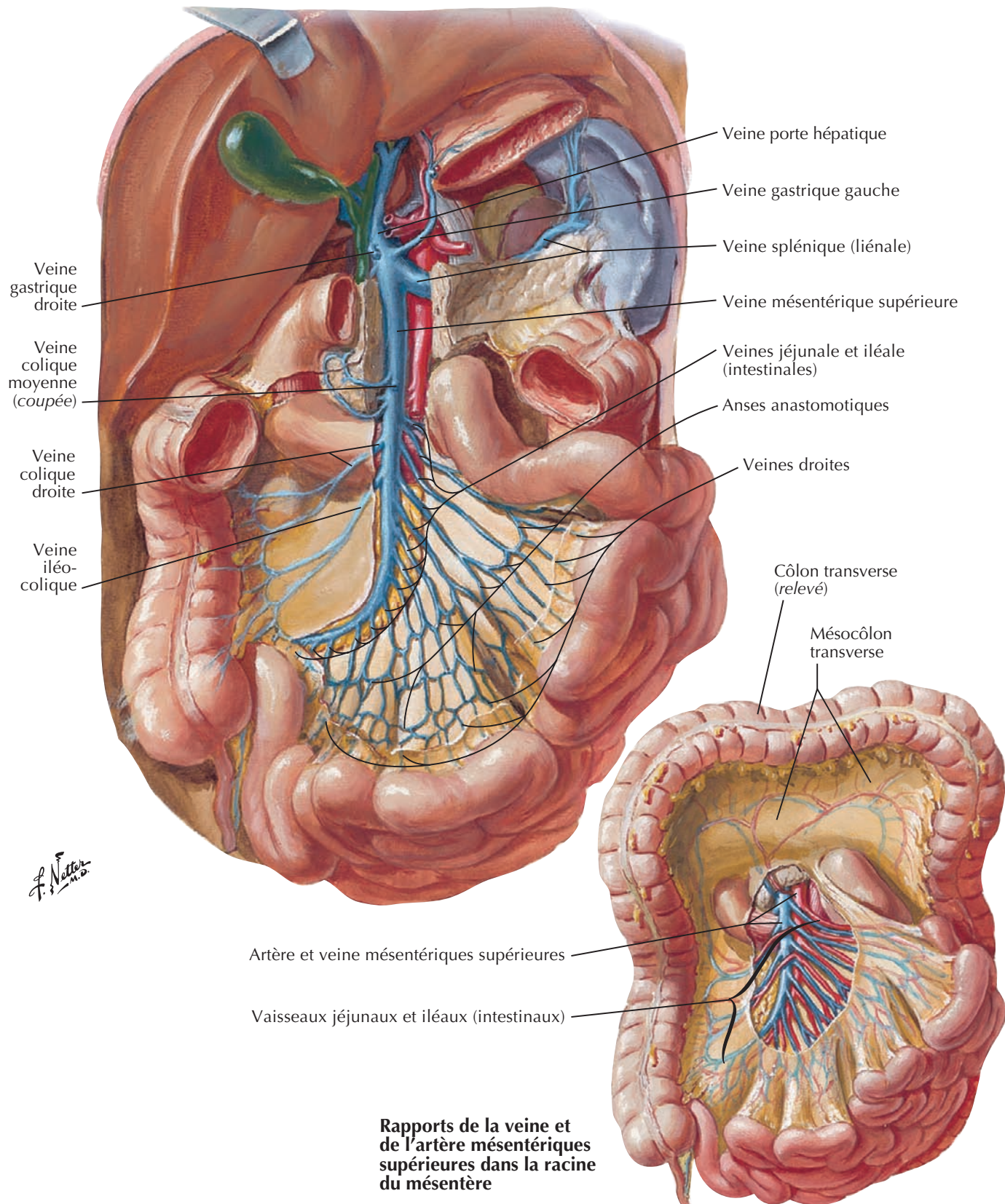

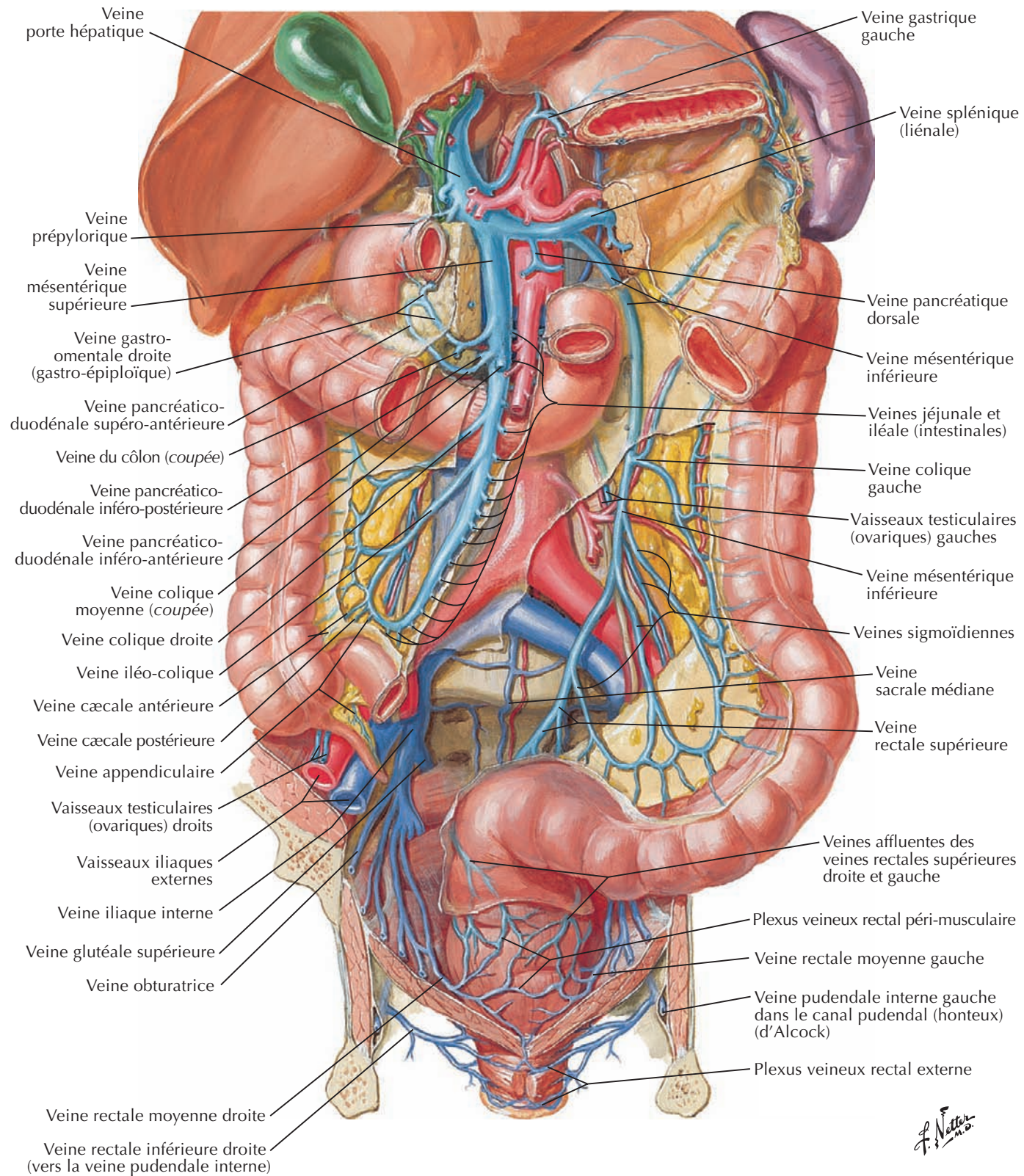

Affluents de la veine porte hépatique : anastomoses porto-caves



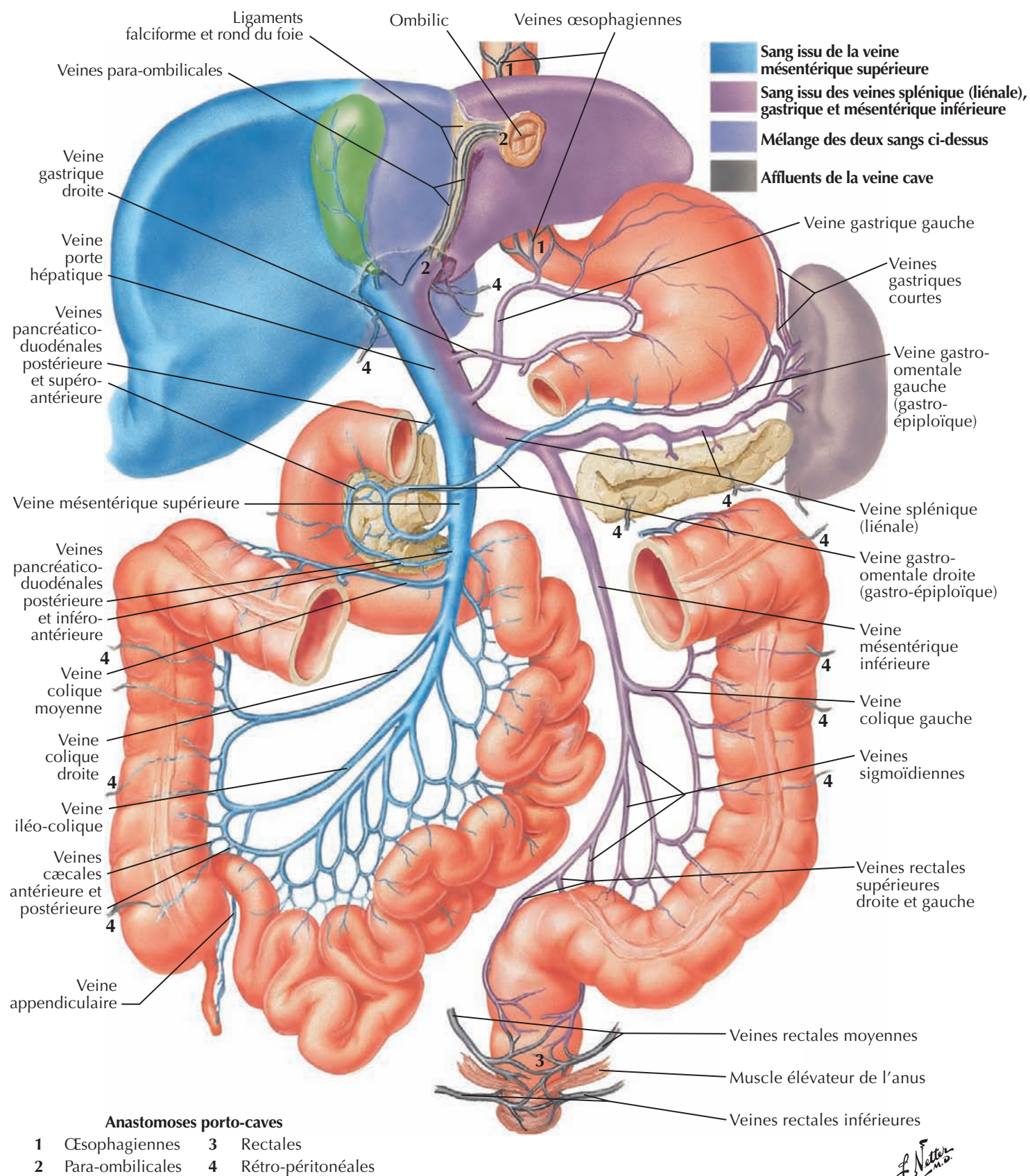

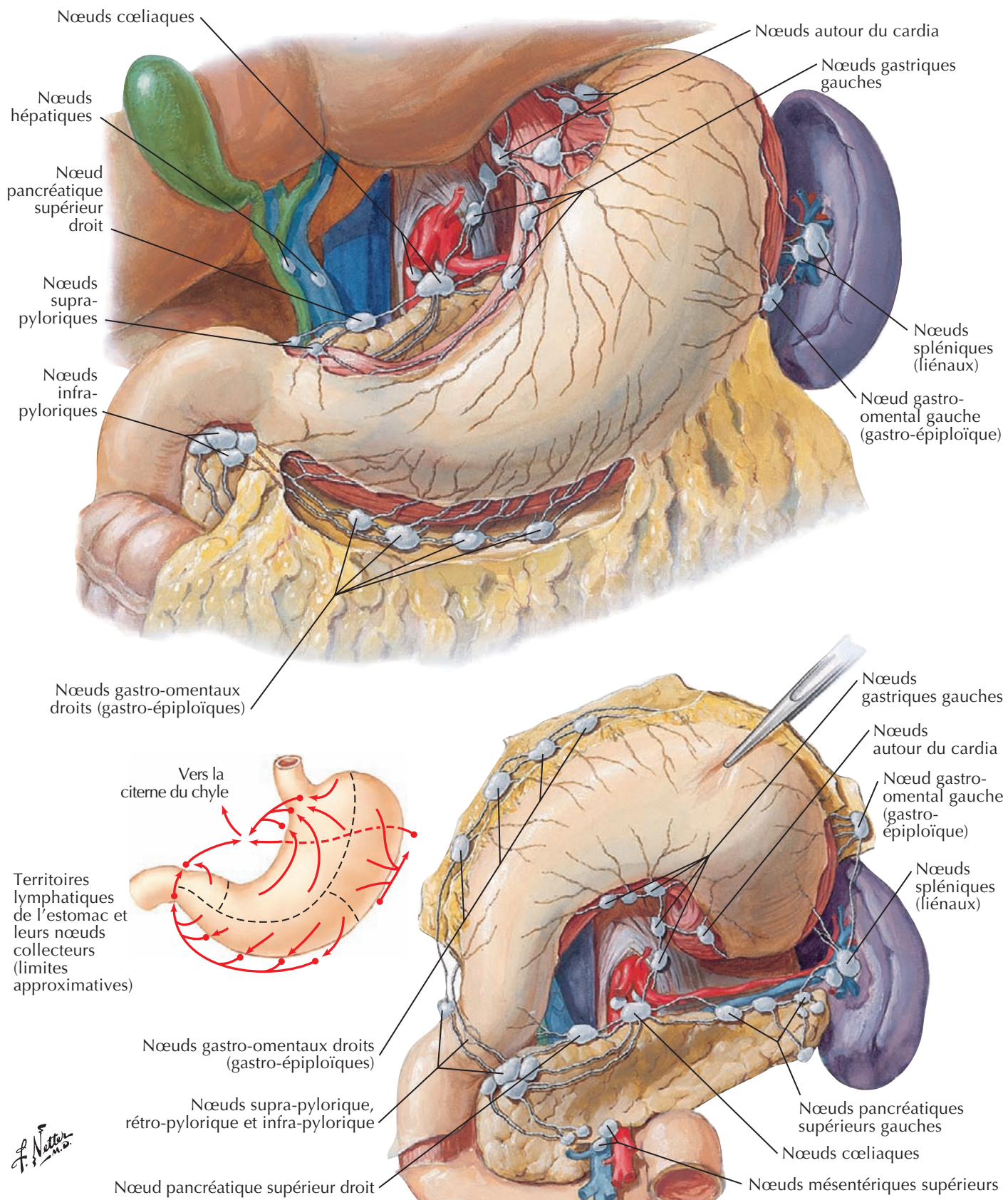

Vaisseaux et nœuds lymphatiques du pancréas



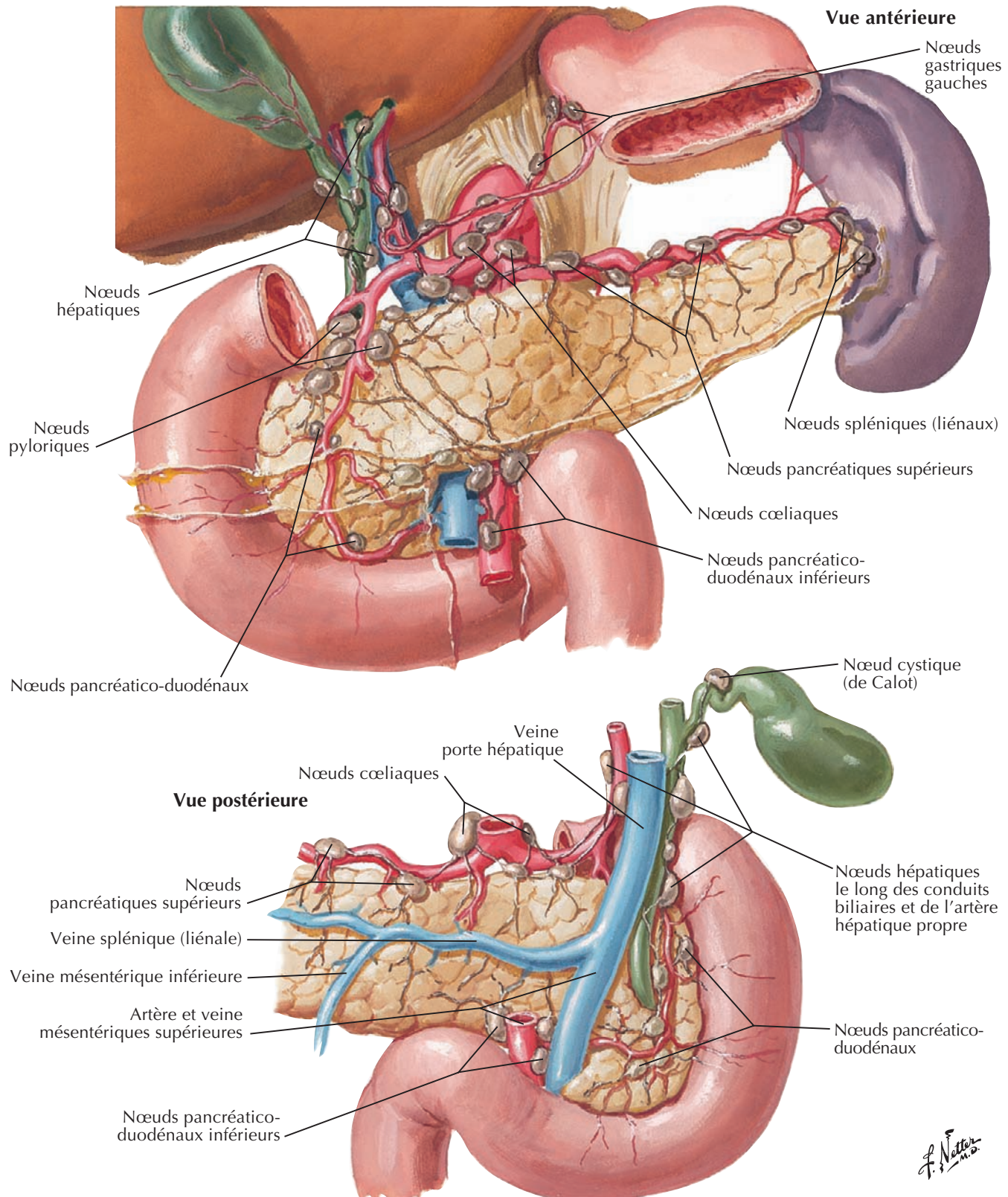

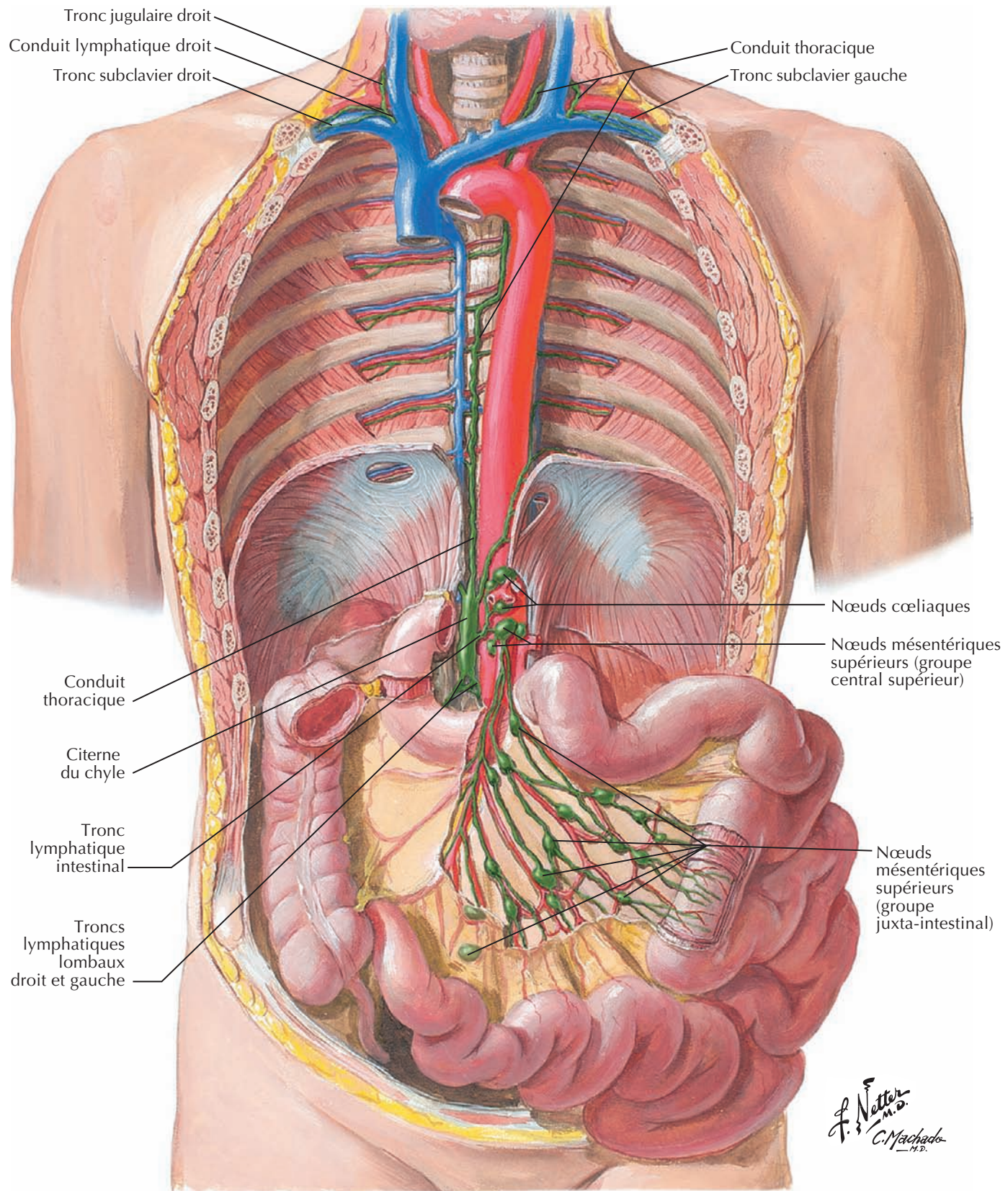

Vaisseaux et nœuds lymphatiques du gros intestin





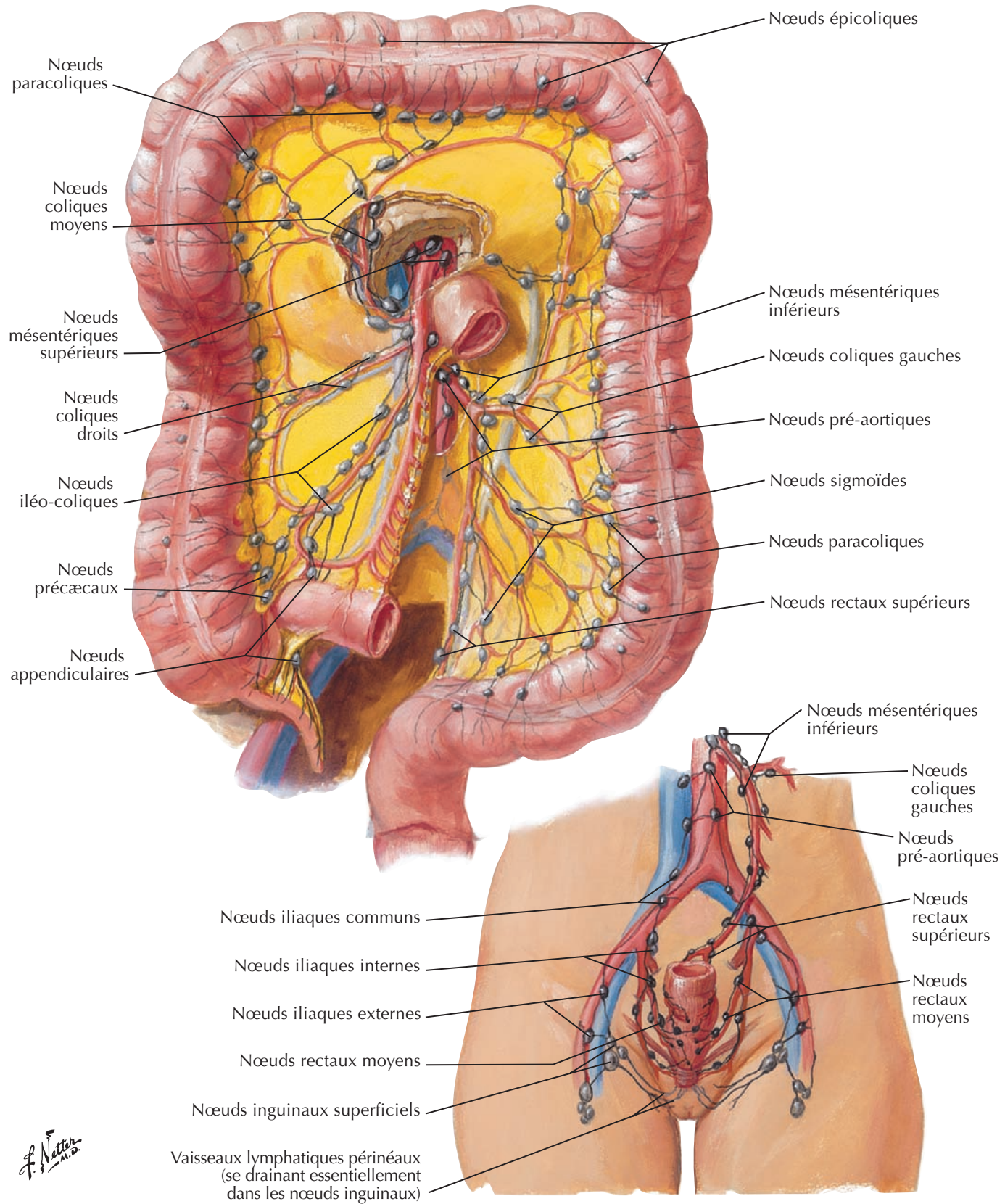

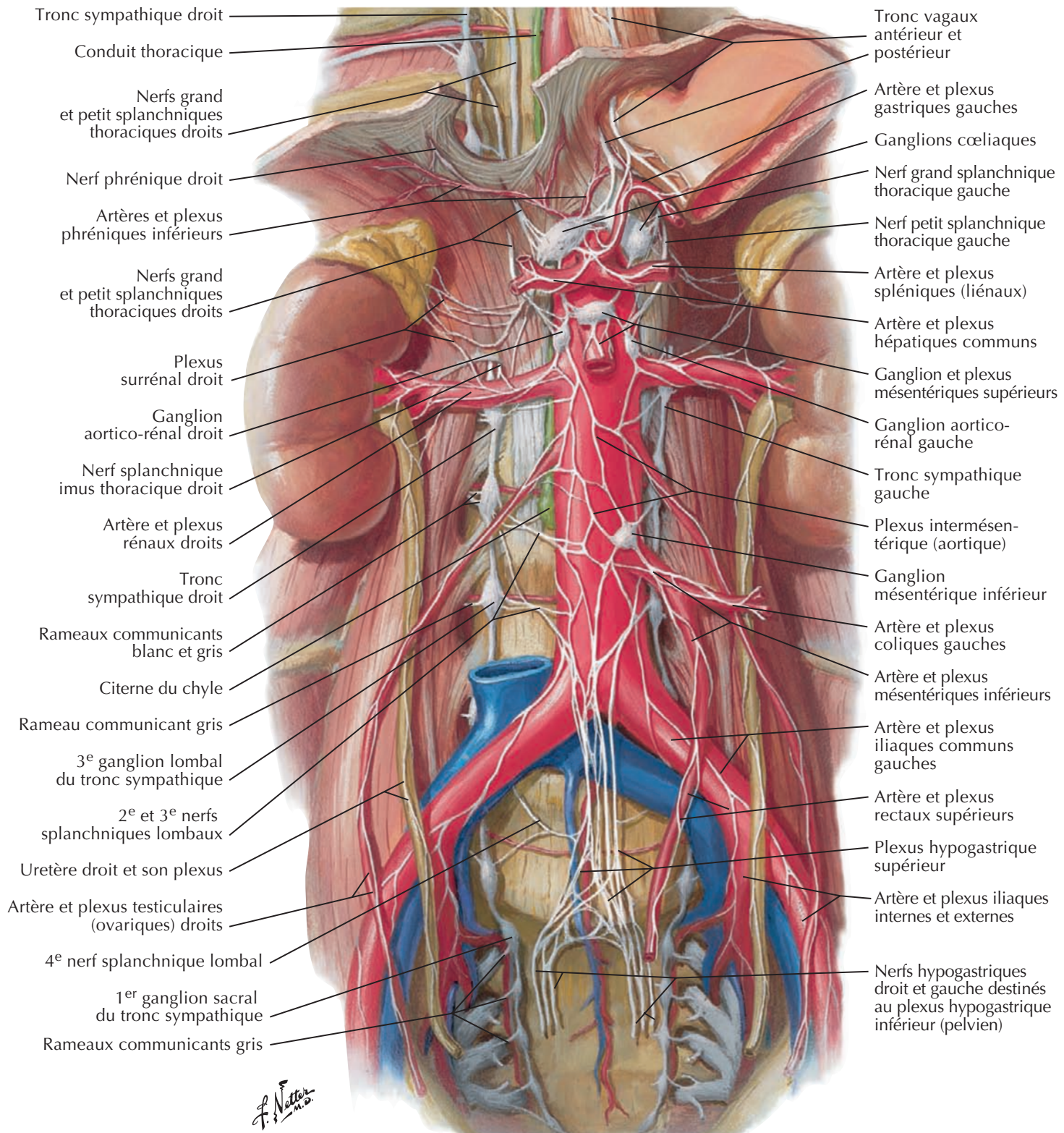

Innervation autonome de l'estomac et du duodénum

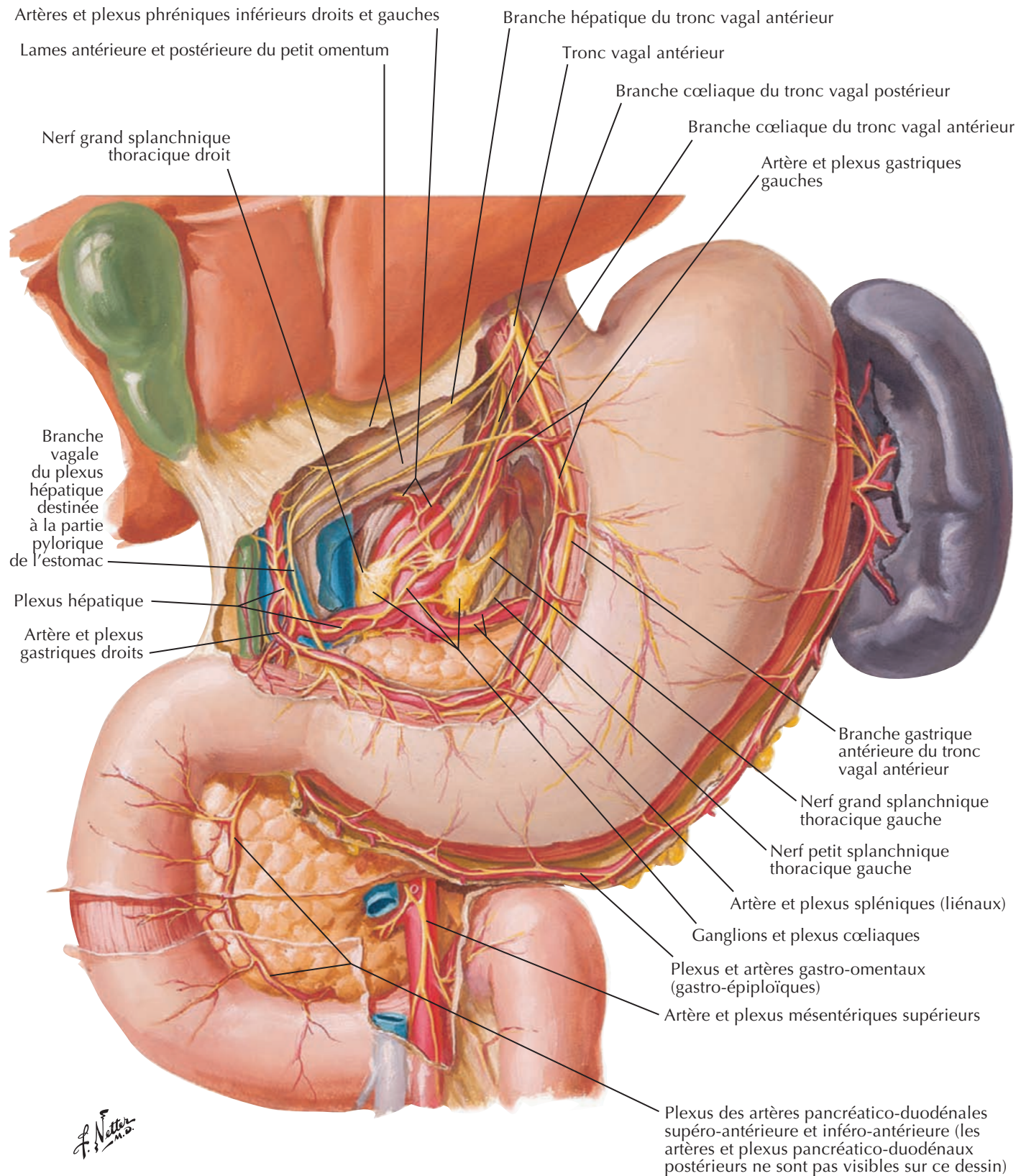

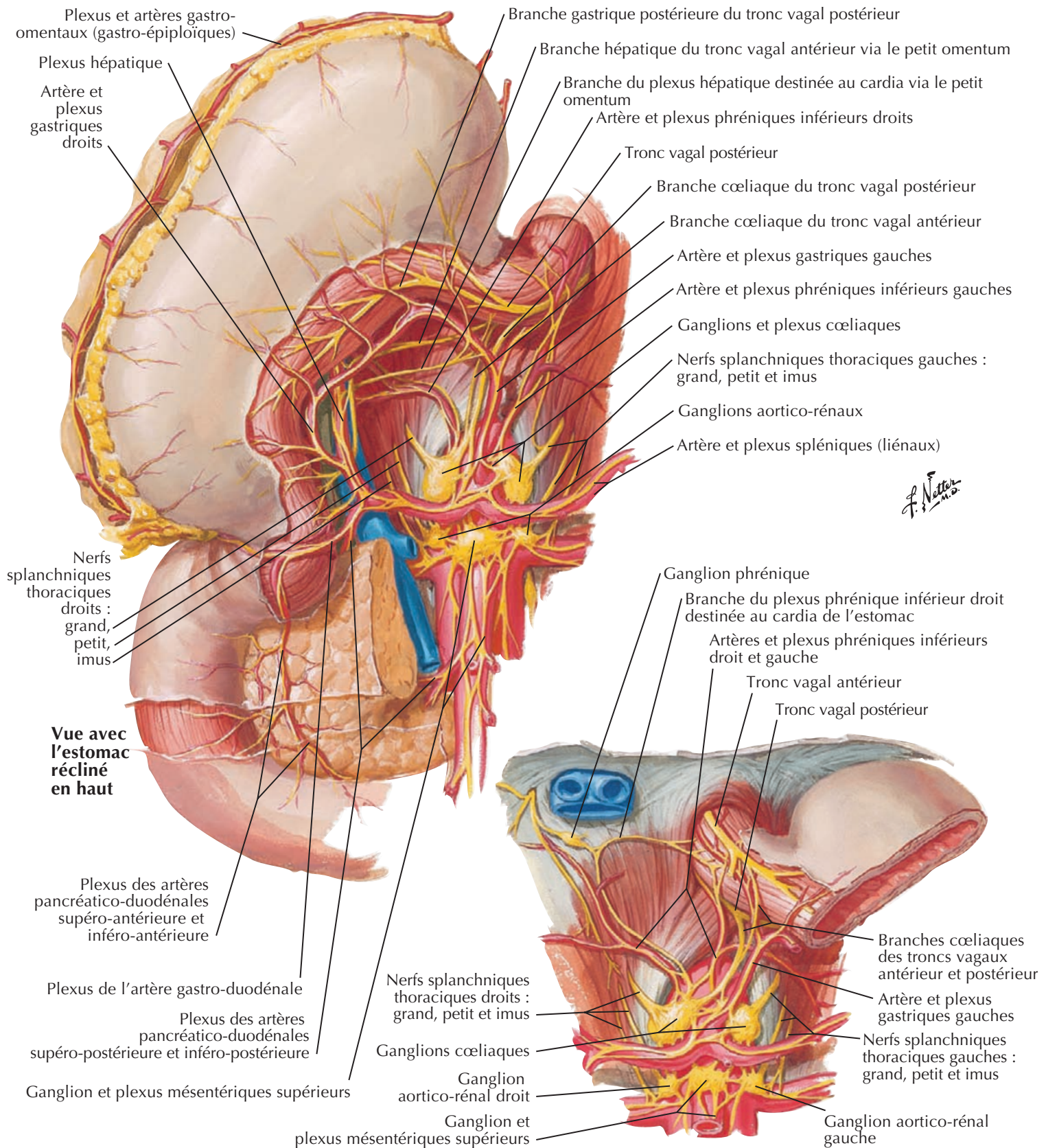

Innervation autonome de l'estomac et du duodénum: schema

Voir aussi Planches 160, 161



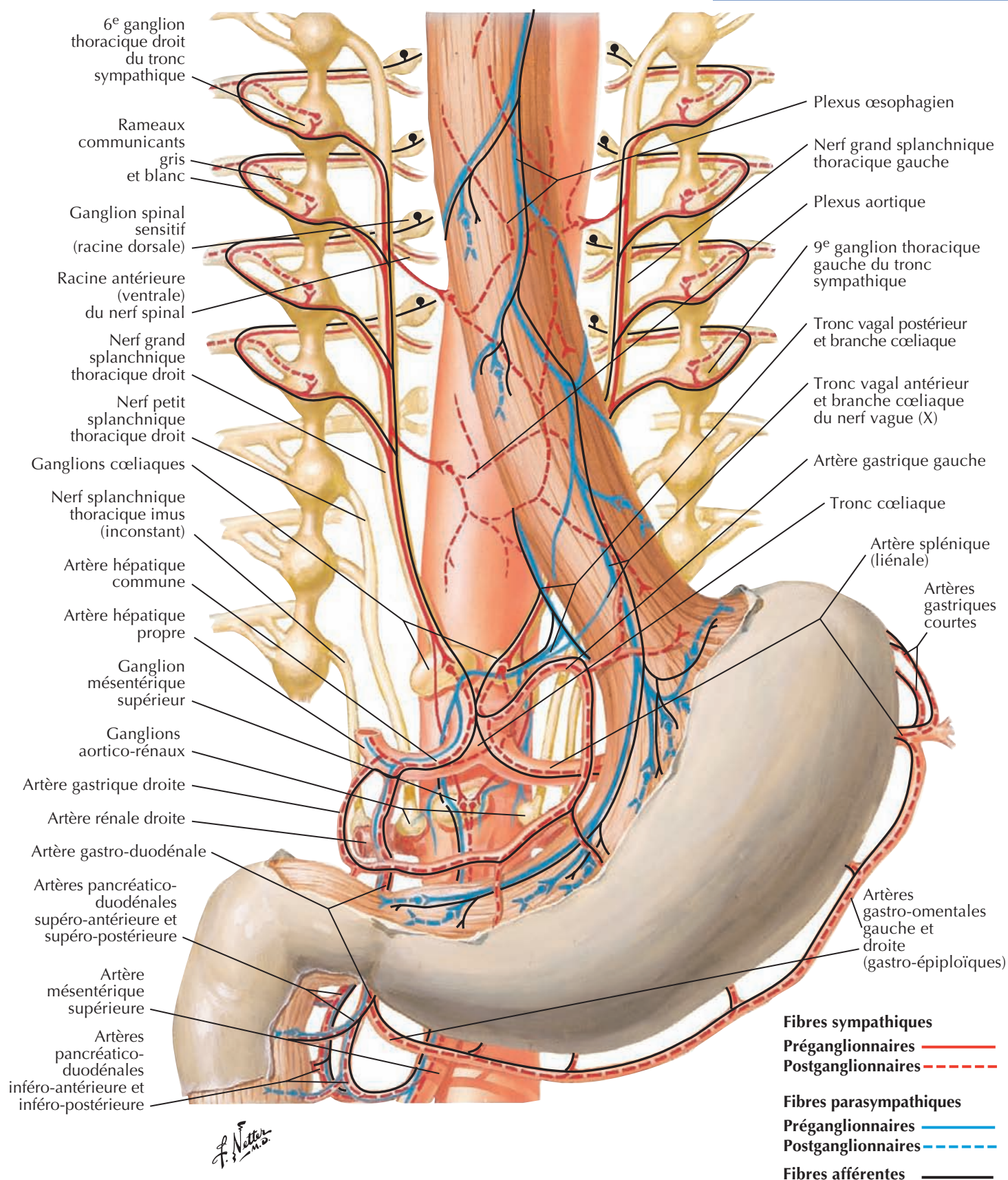

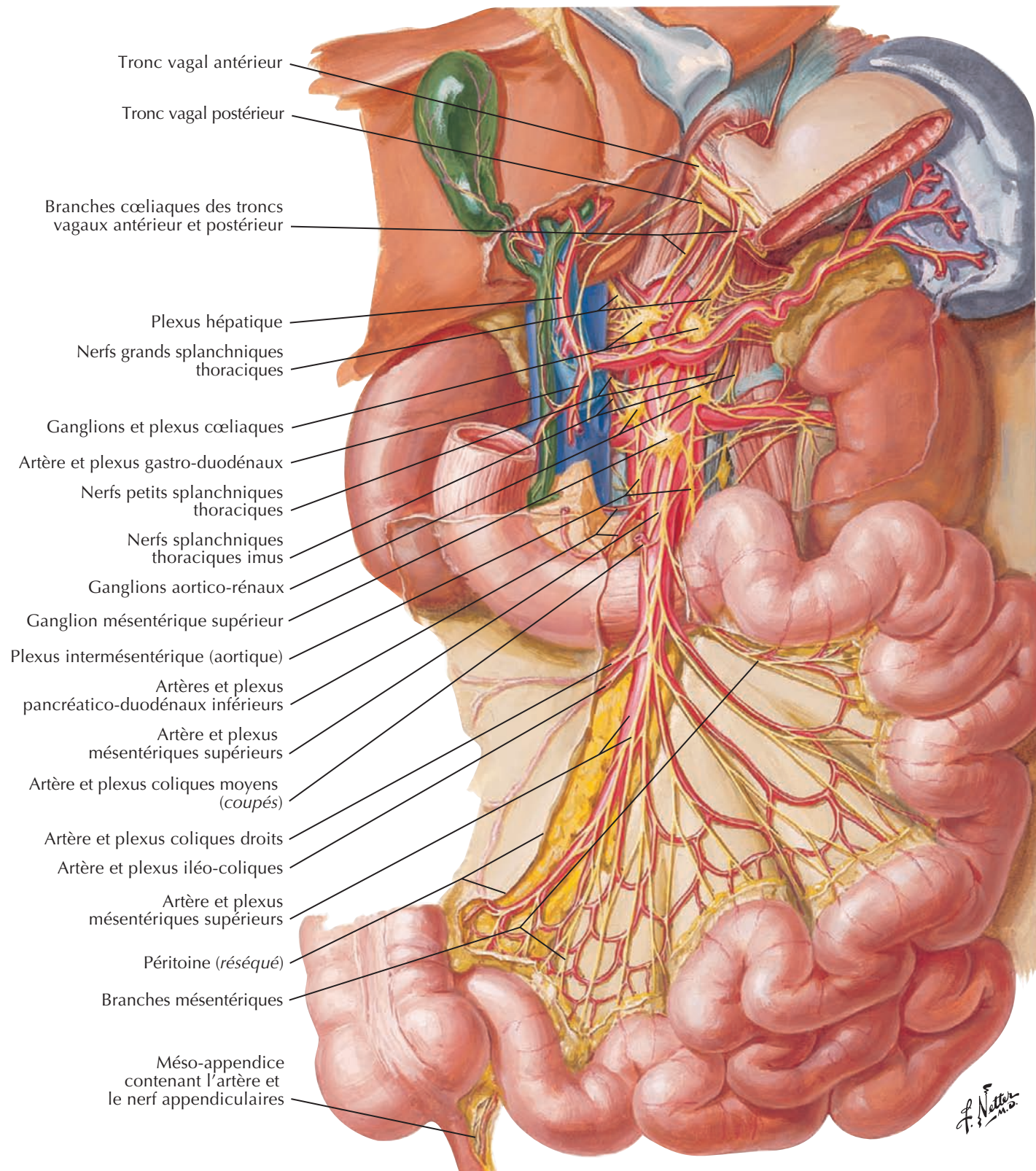

Innervation autonome du gros intestin

Pour les nerfs du rectum, voir **Planches 390-393**

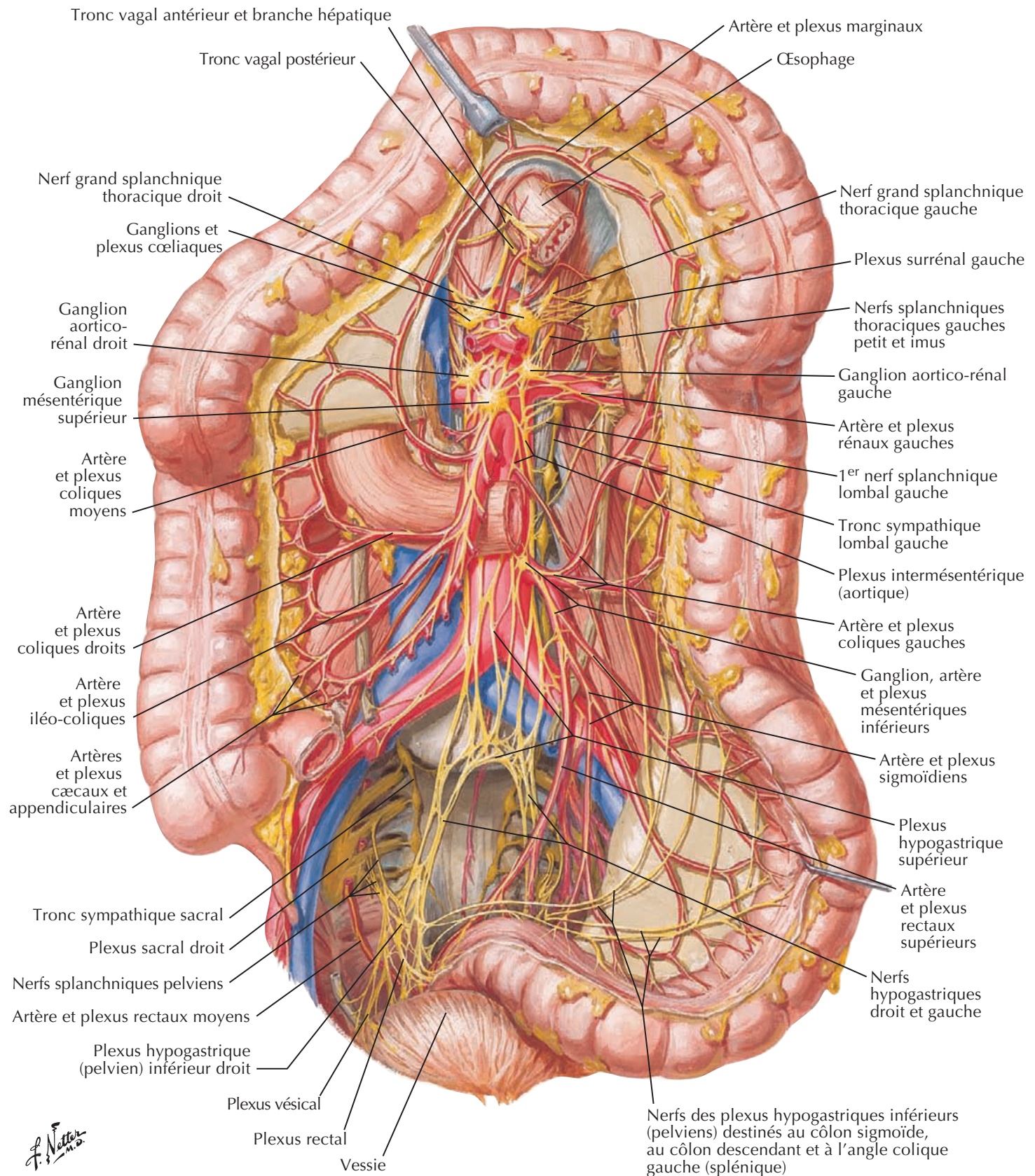

Voir aussi **Planches 160, 161**



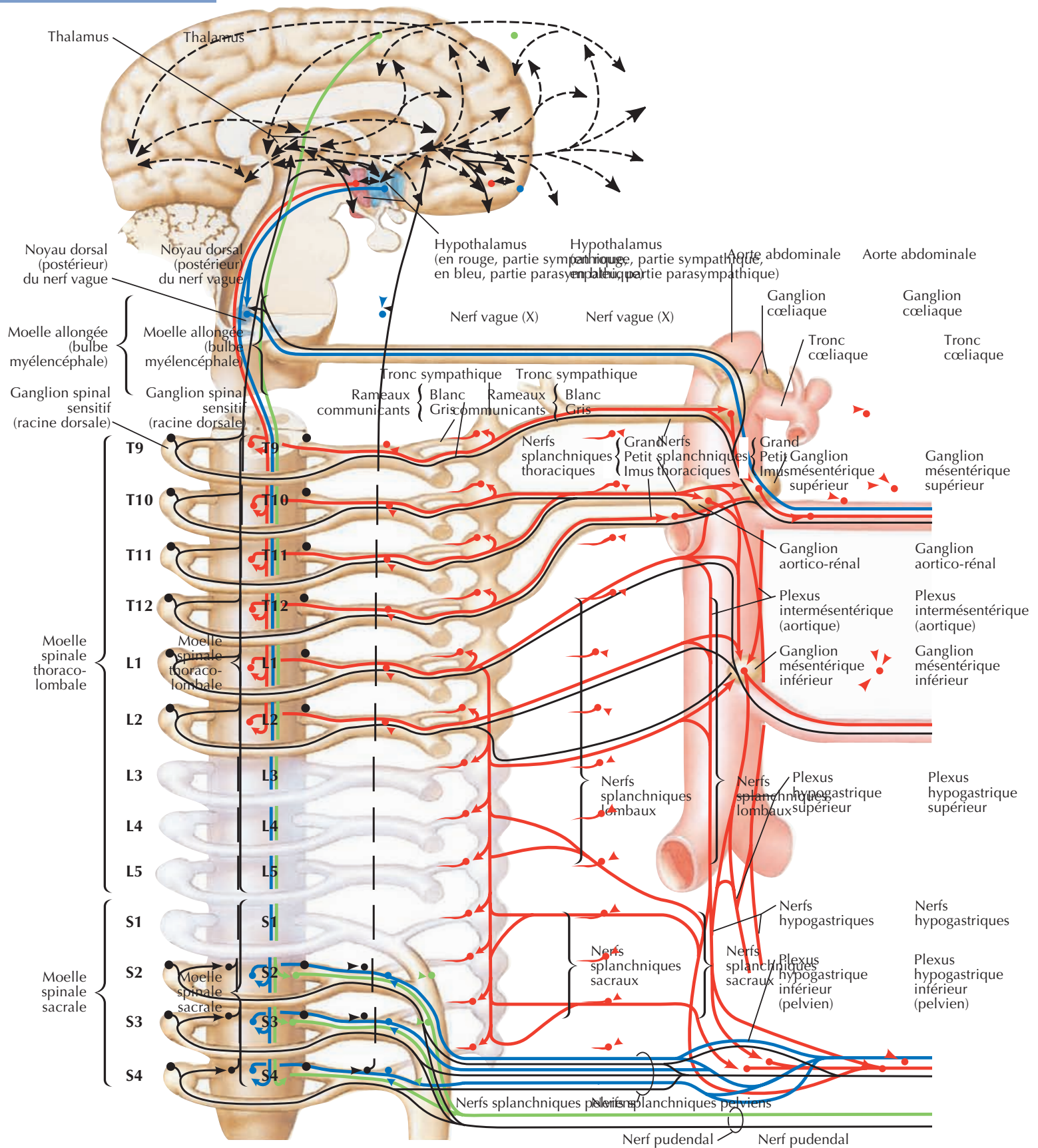

Innervation autonome de l'intestin grêle et du gros intestin : schéma





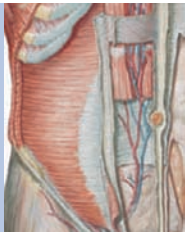

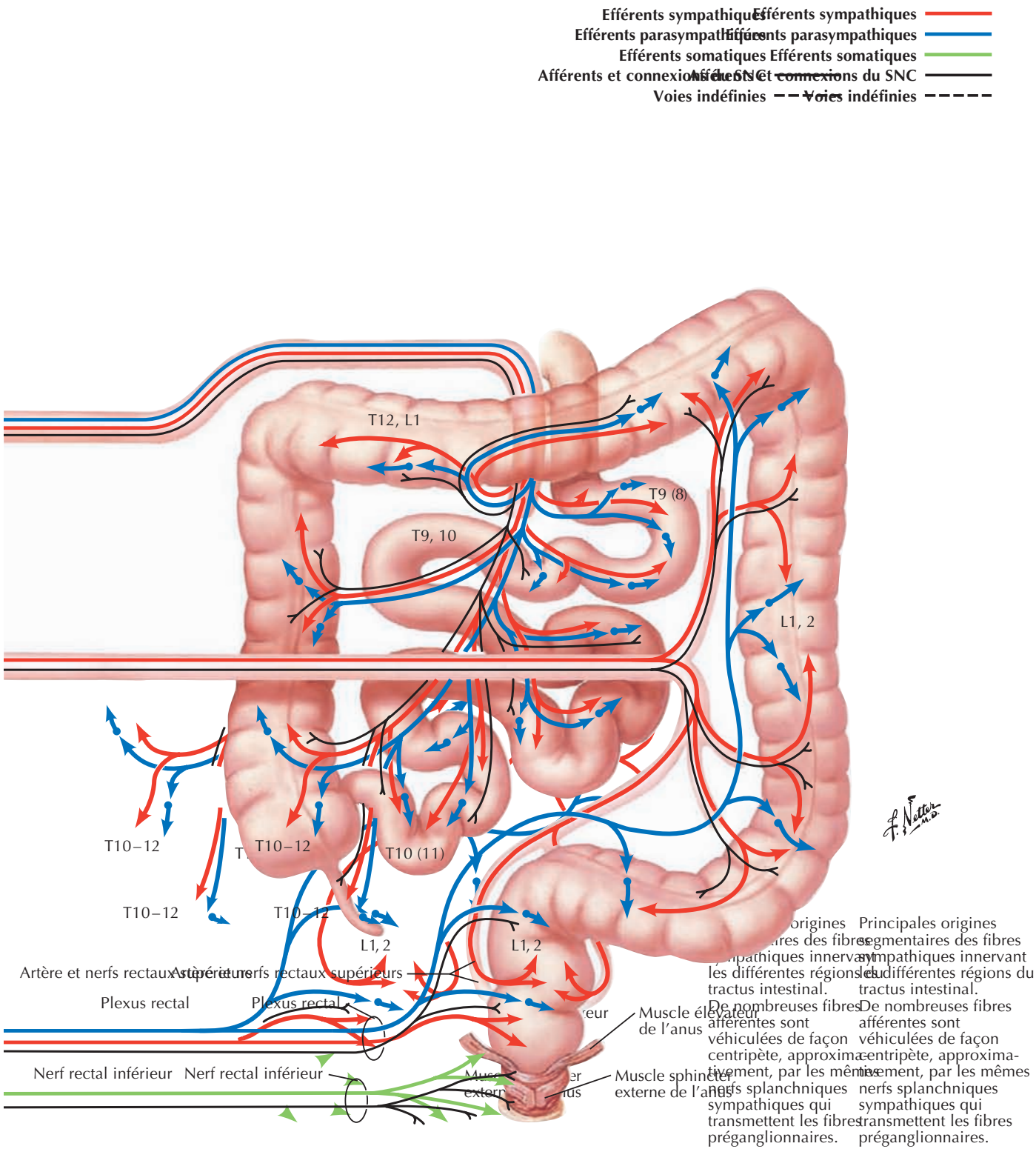

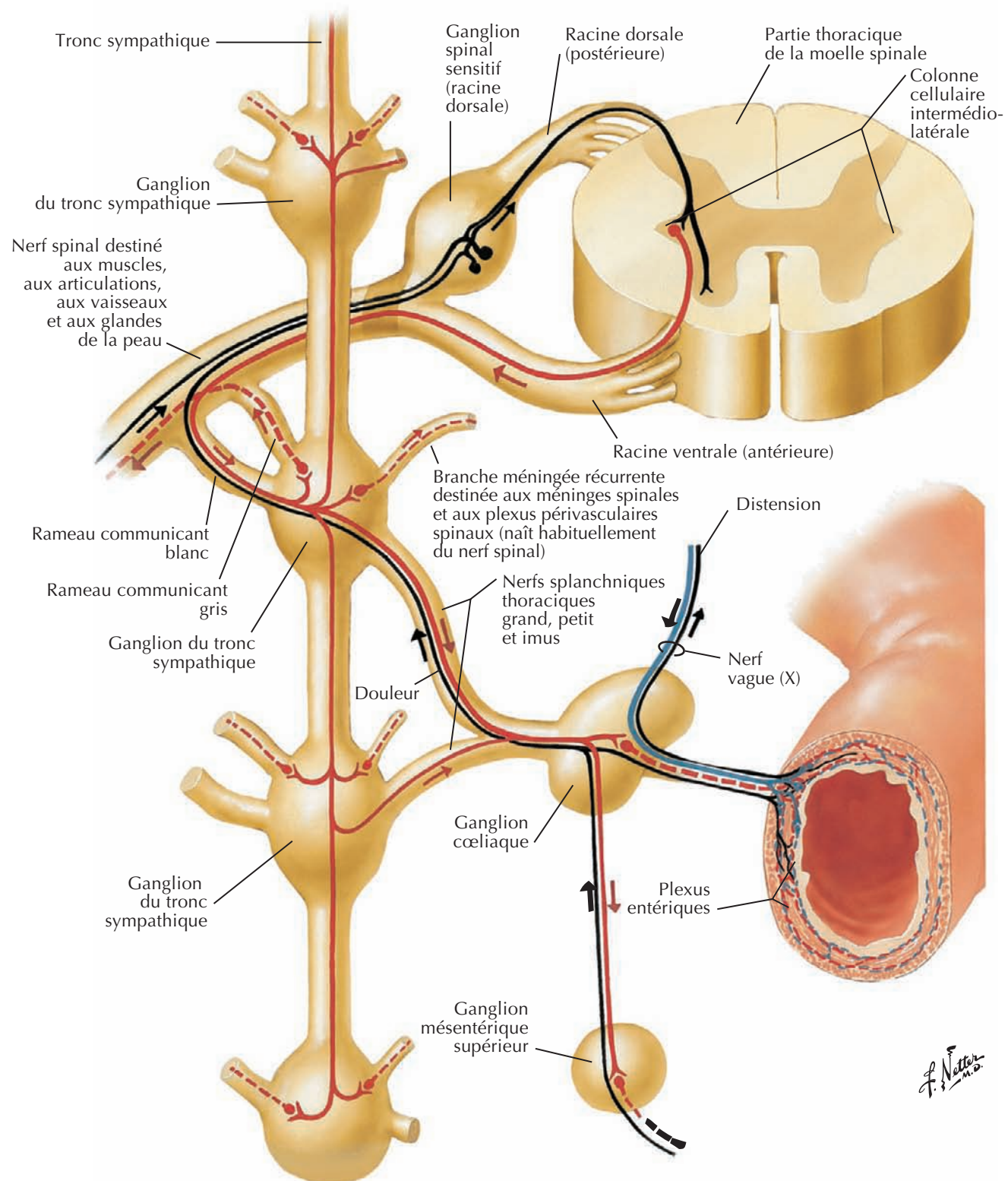

Fibres sympathiques	{	Préganglionnaires	—	Fibres parasympathiques	{	Préganglionnaires	—	Fibres afférentes	—
		Postganglionnaires	- - -			Postganglionnaires	- - -		

Plexus autonomes intrinsèques de l'intestin : schéma



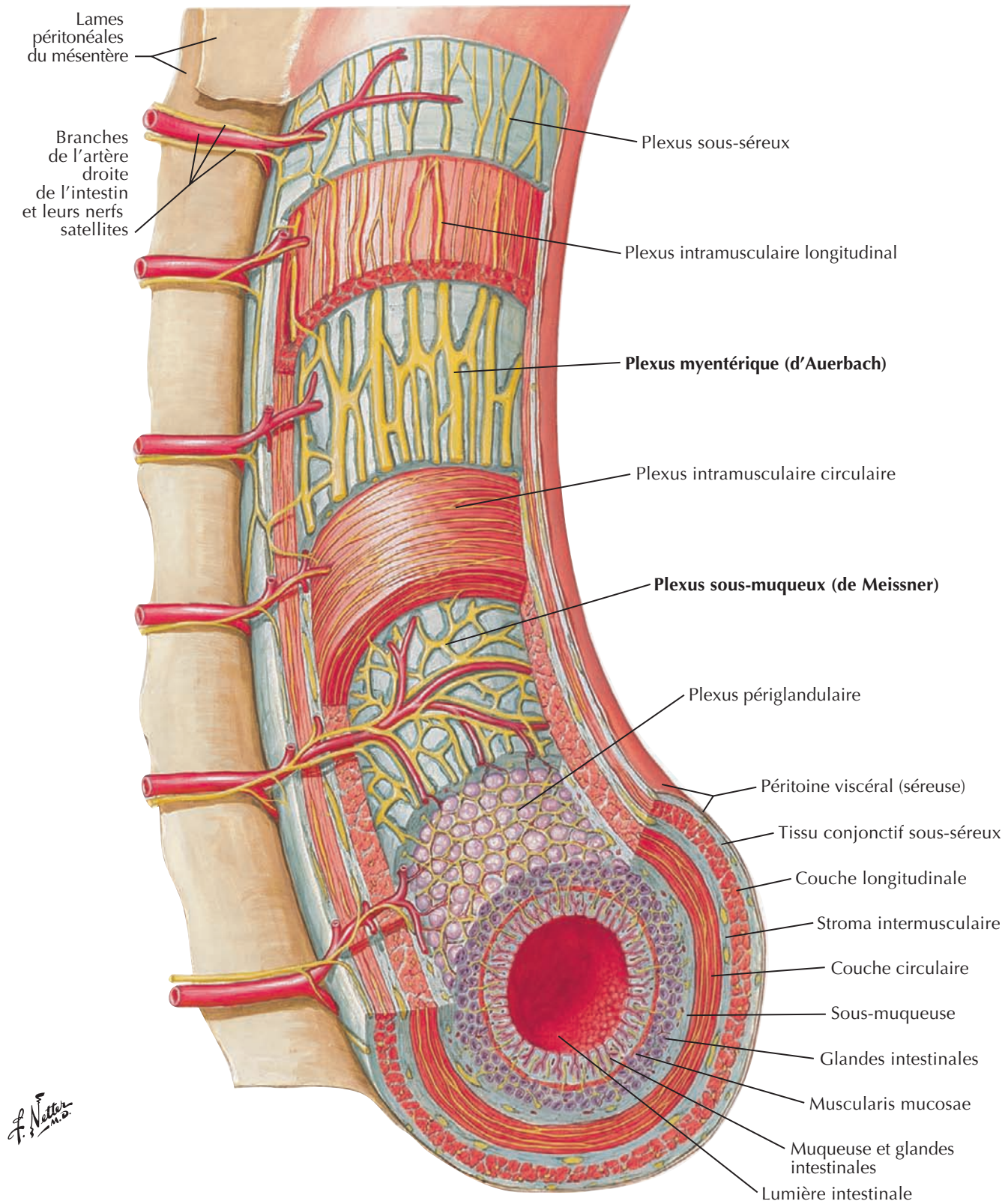

Note : la paroi intestinale est montrée beaucoup plus épaisse que dans la réalité

Voir aussi Planches 160, 161



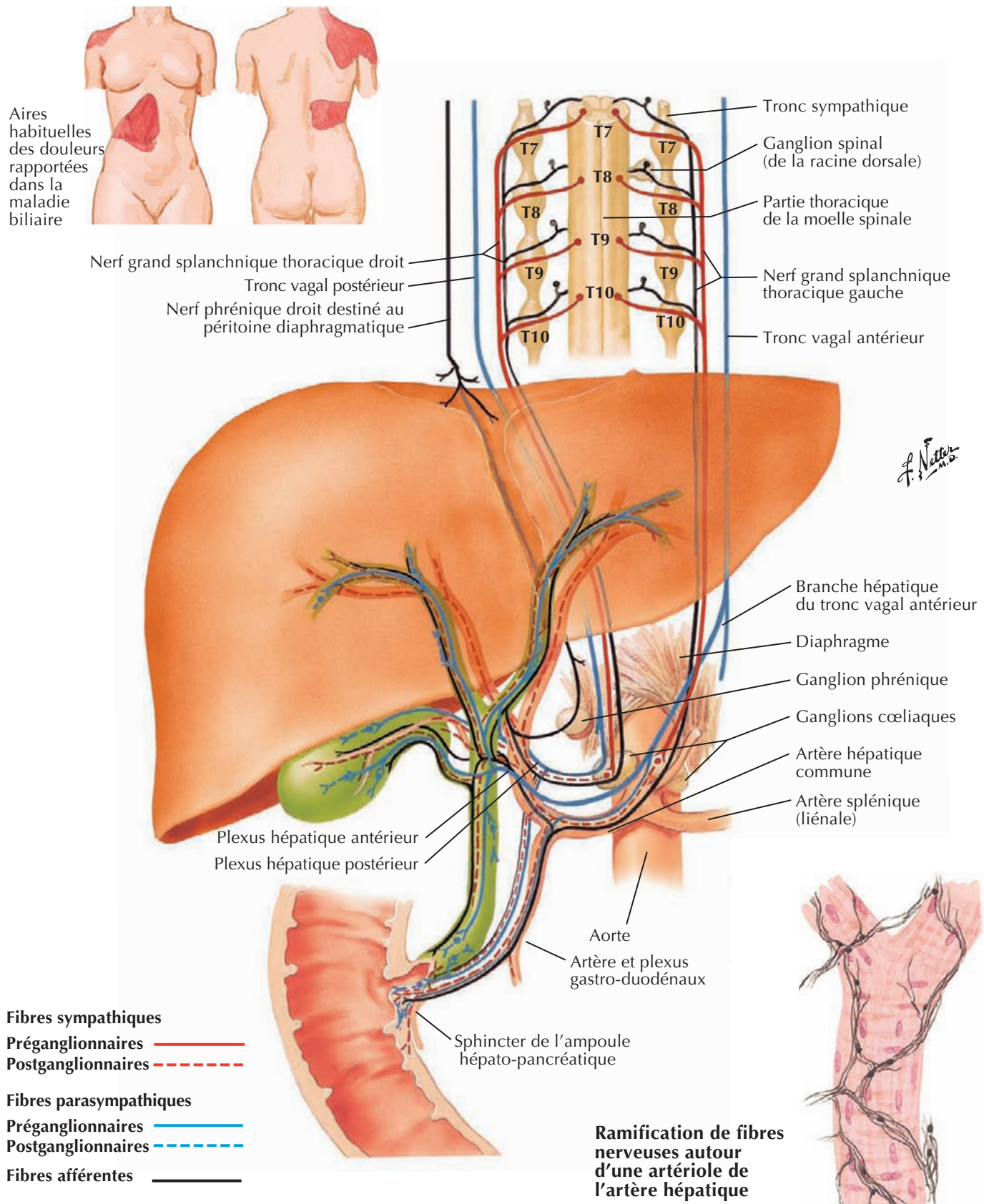

Innervation autonome du pancréas : schéma

Voir aussi Planches 160, 161

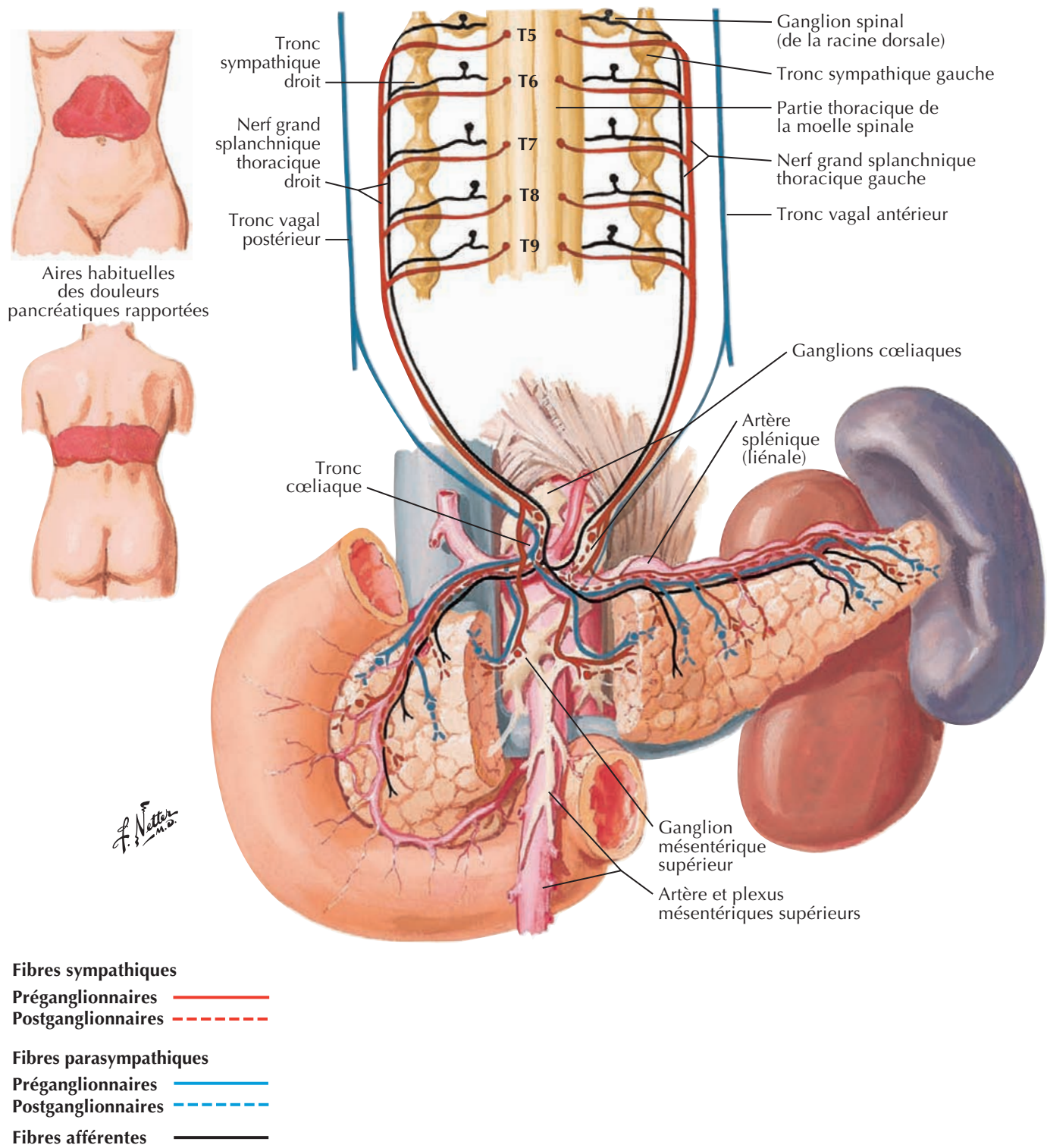

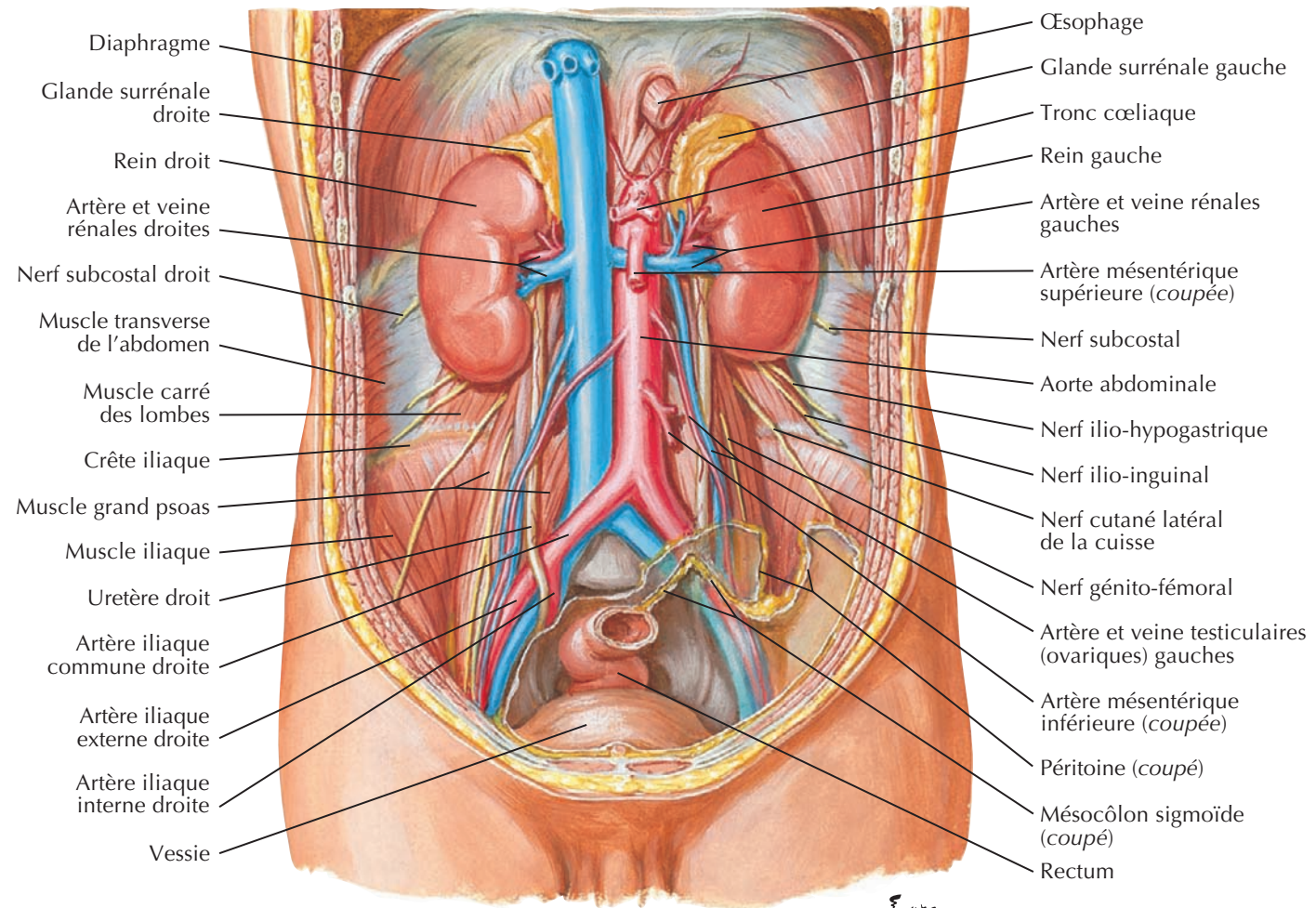

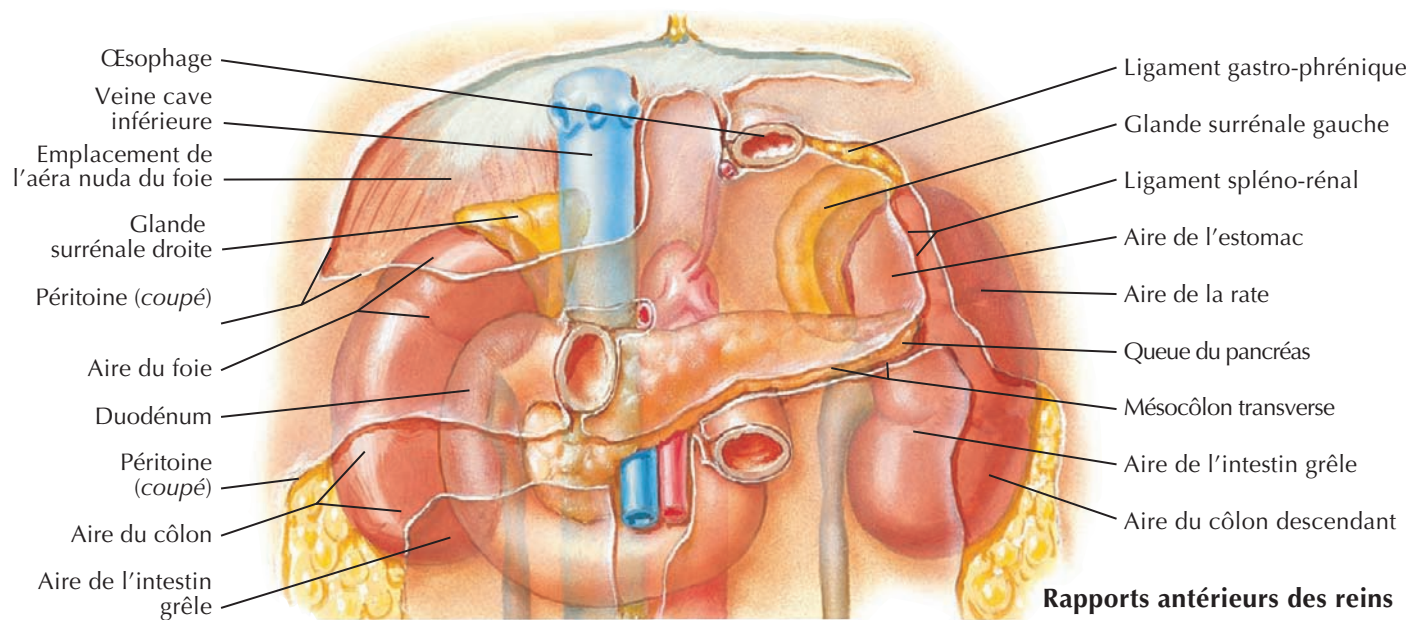

Rapports antérieurs des reins

Reins *in situ* : vues postérieures





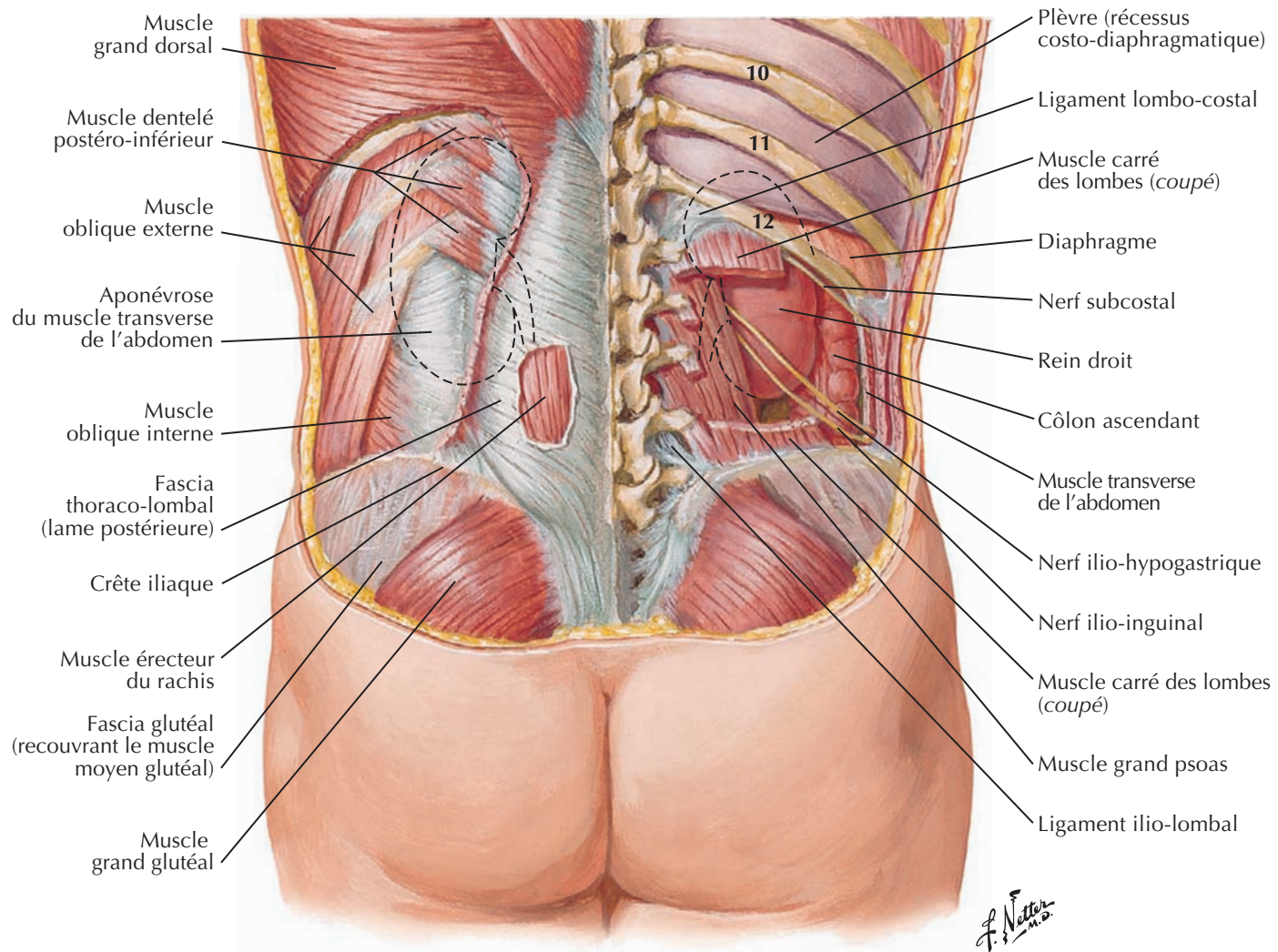

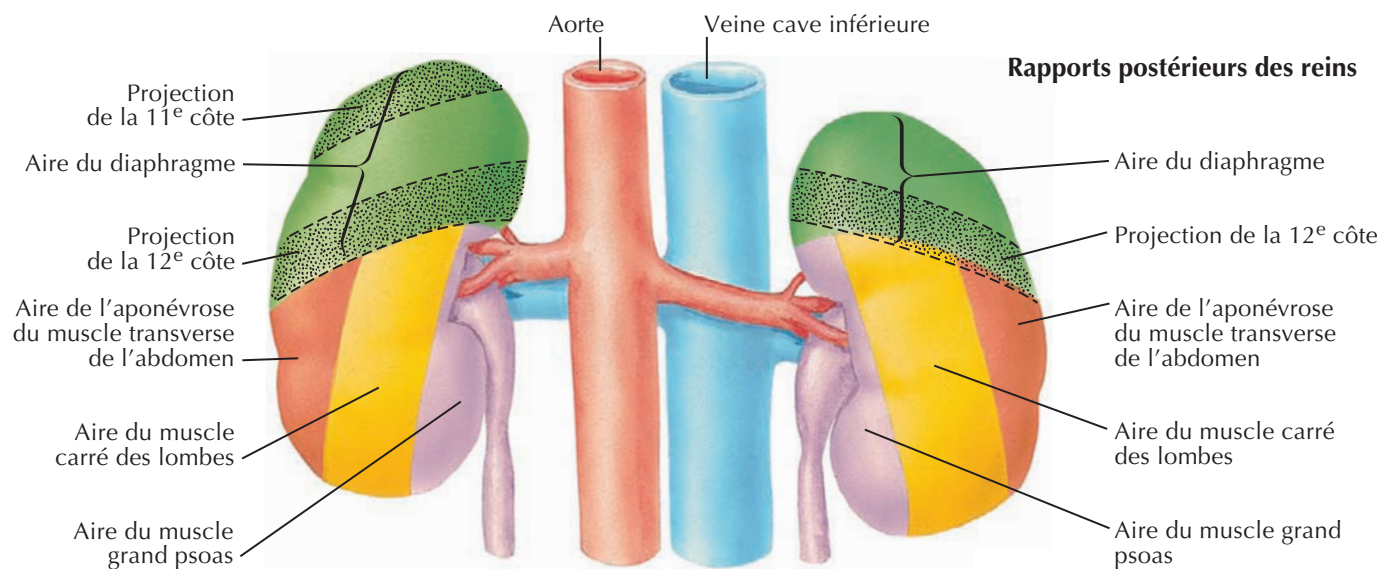

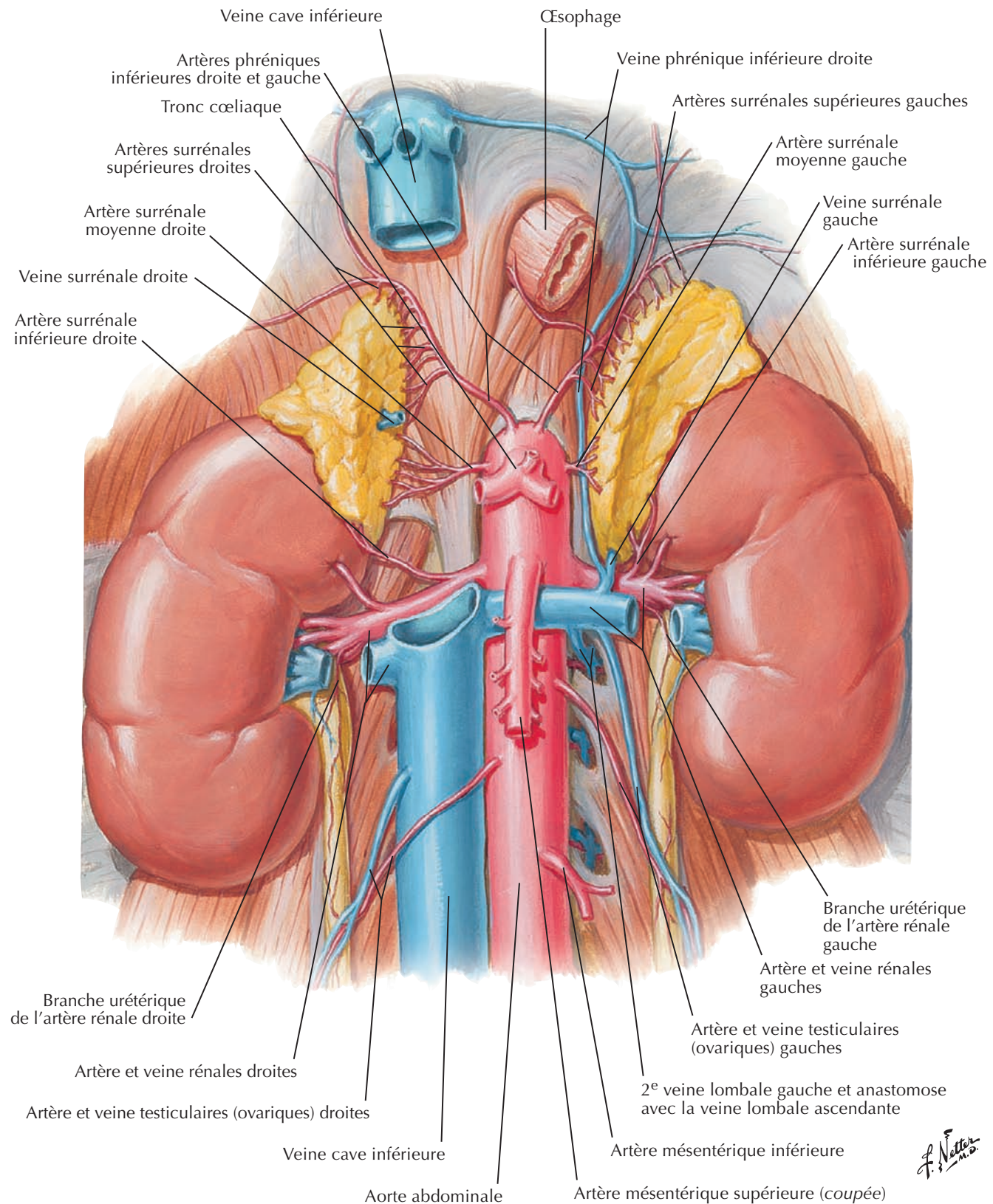

Structure macroscopique du rein



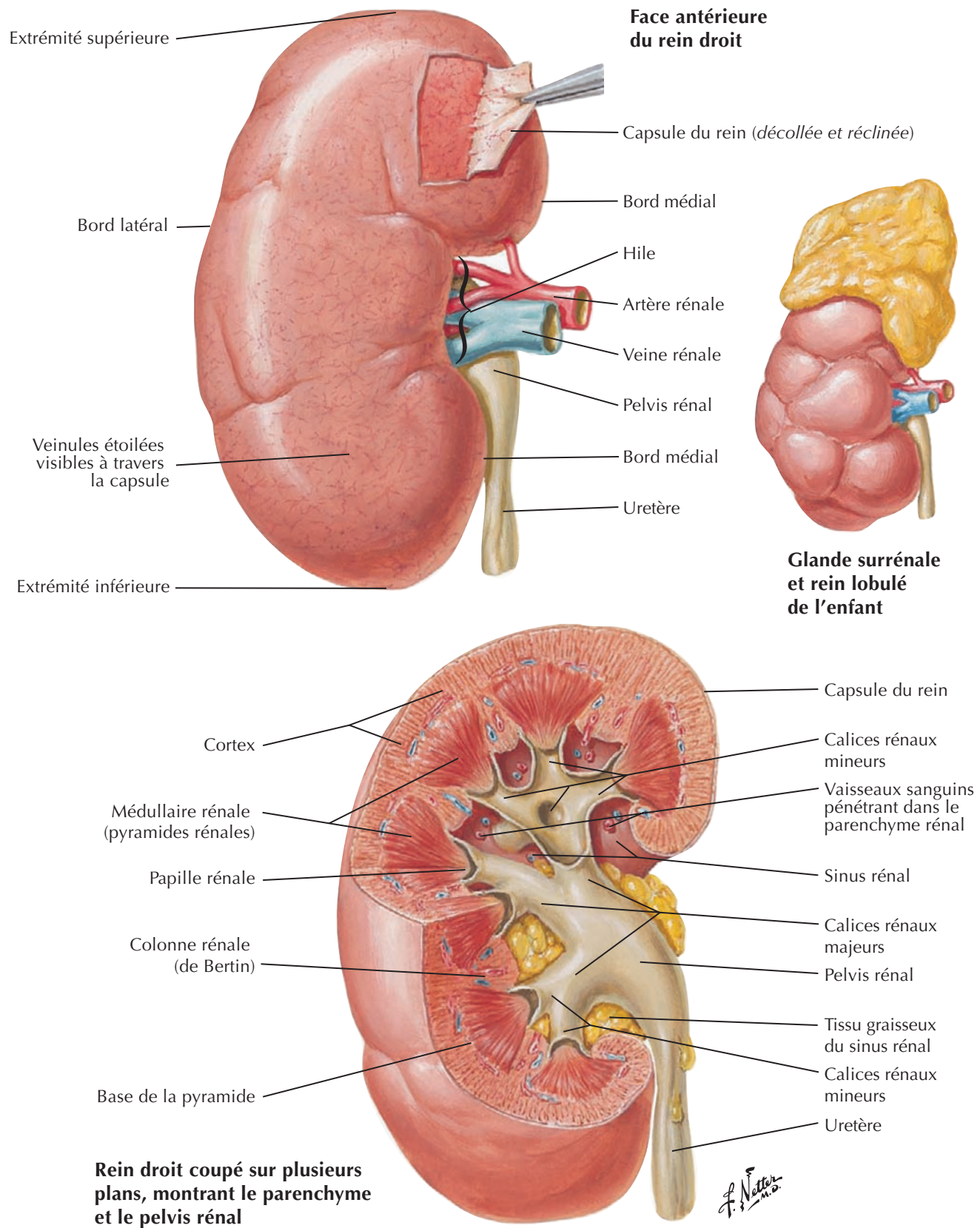

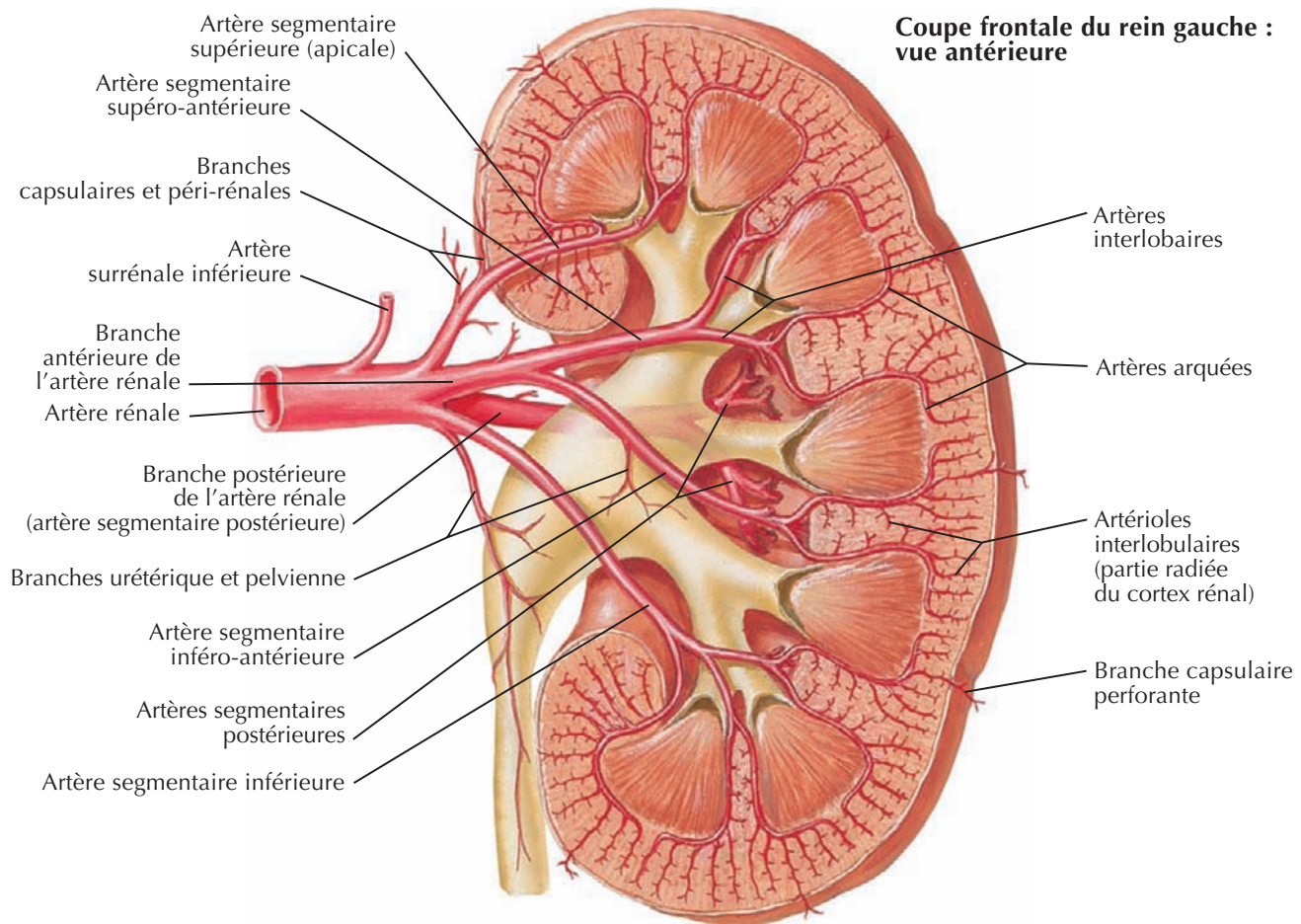

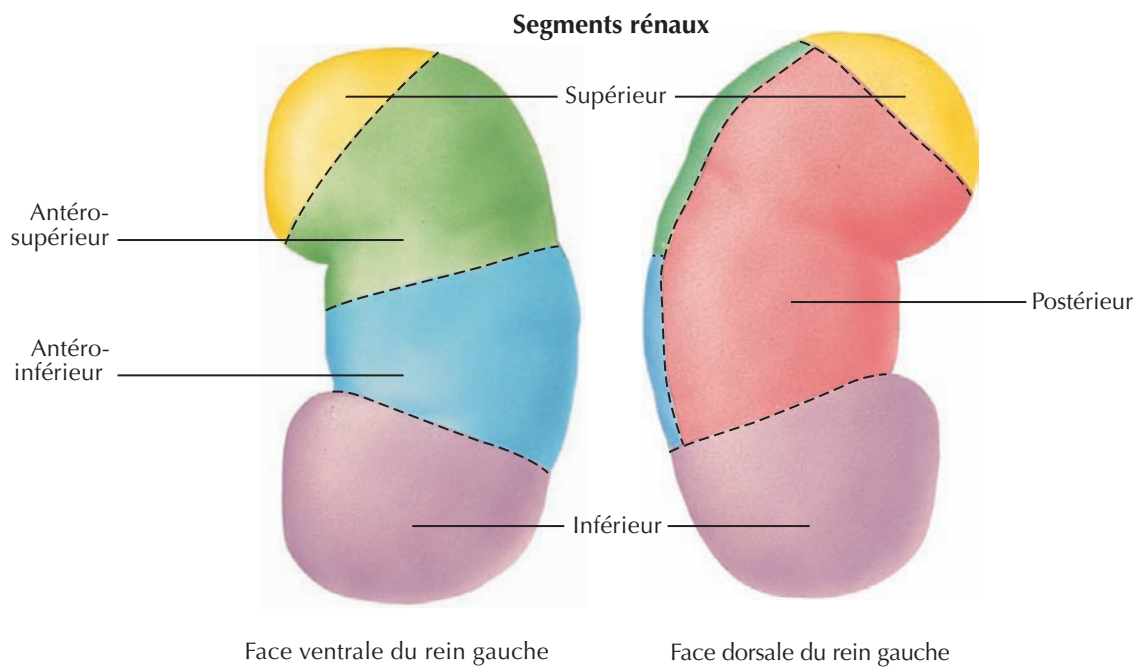

F. Netter M.D.

Néphron et tubule rénal collecteur : schéma

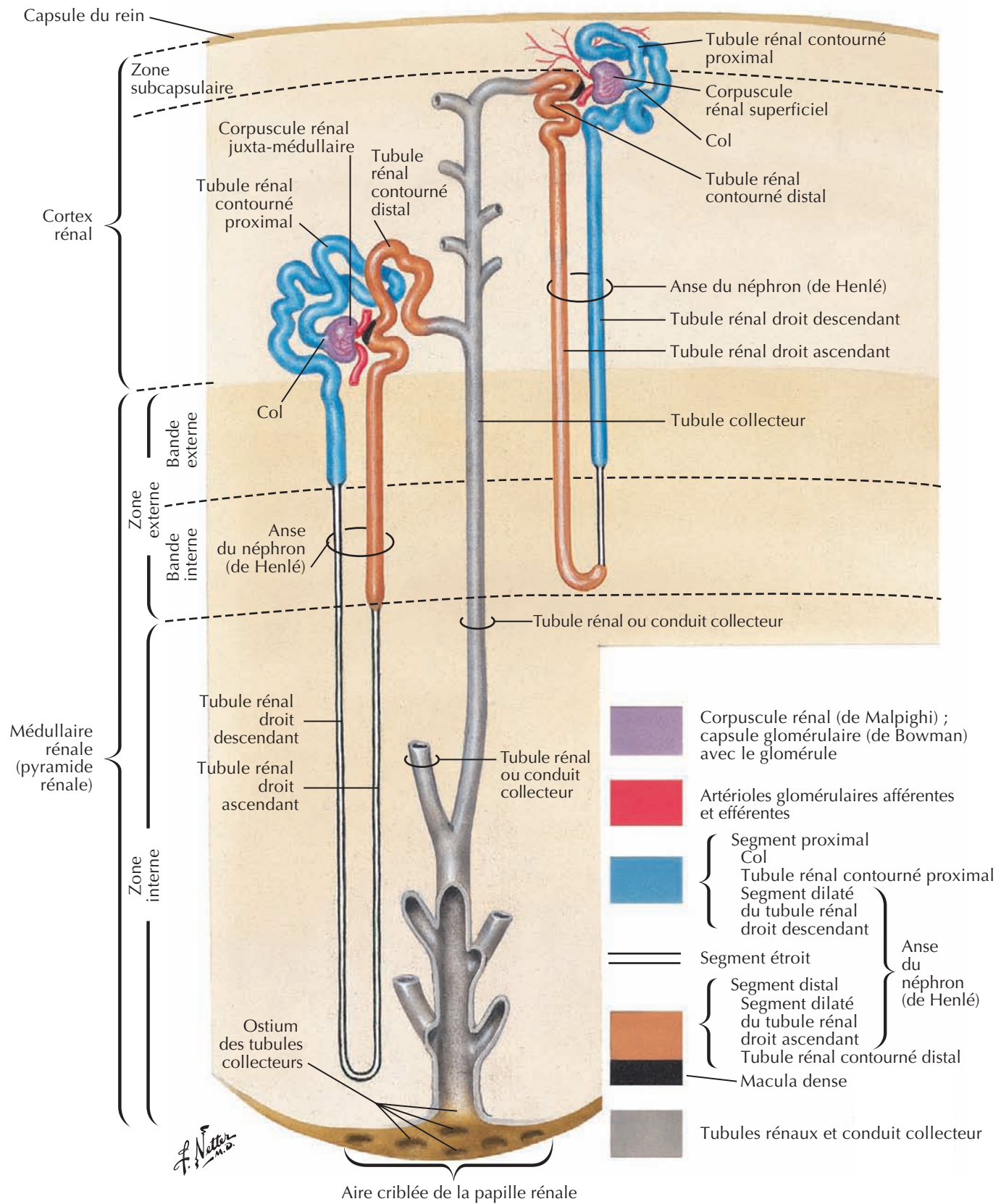

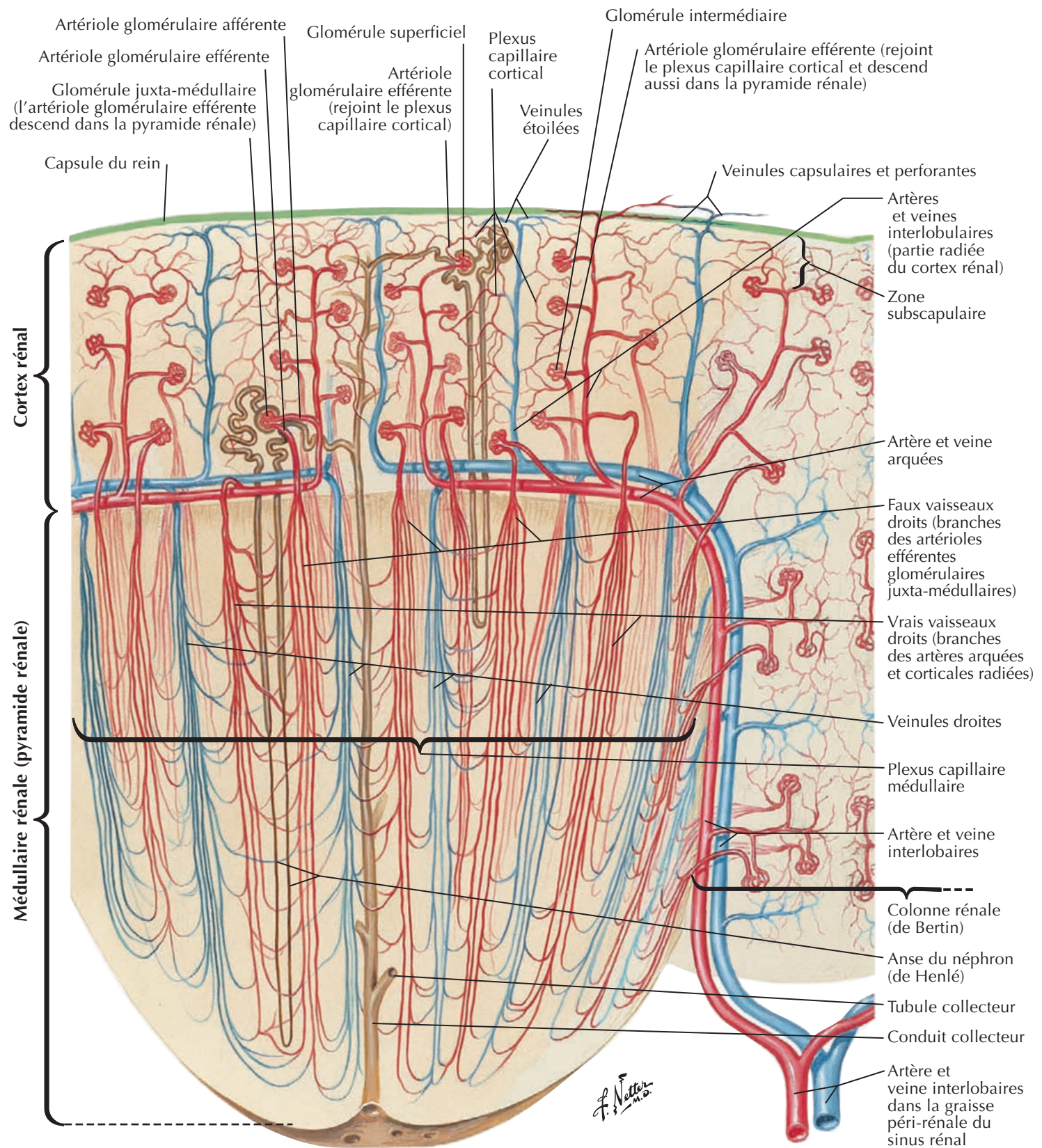

Uretères dans l'abdomen et le pelvis

Voir aussi Planches 343, 344, 347

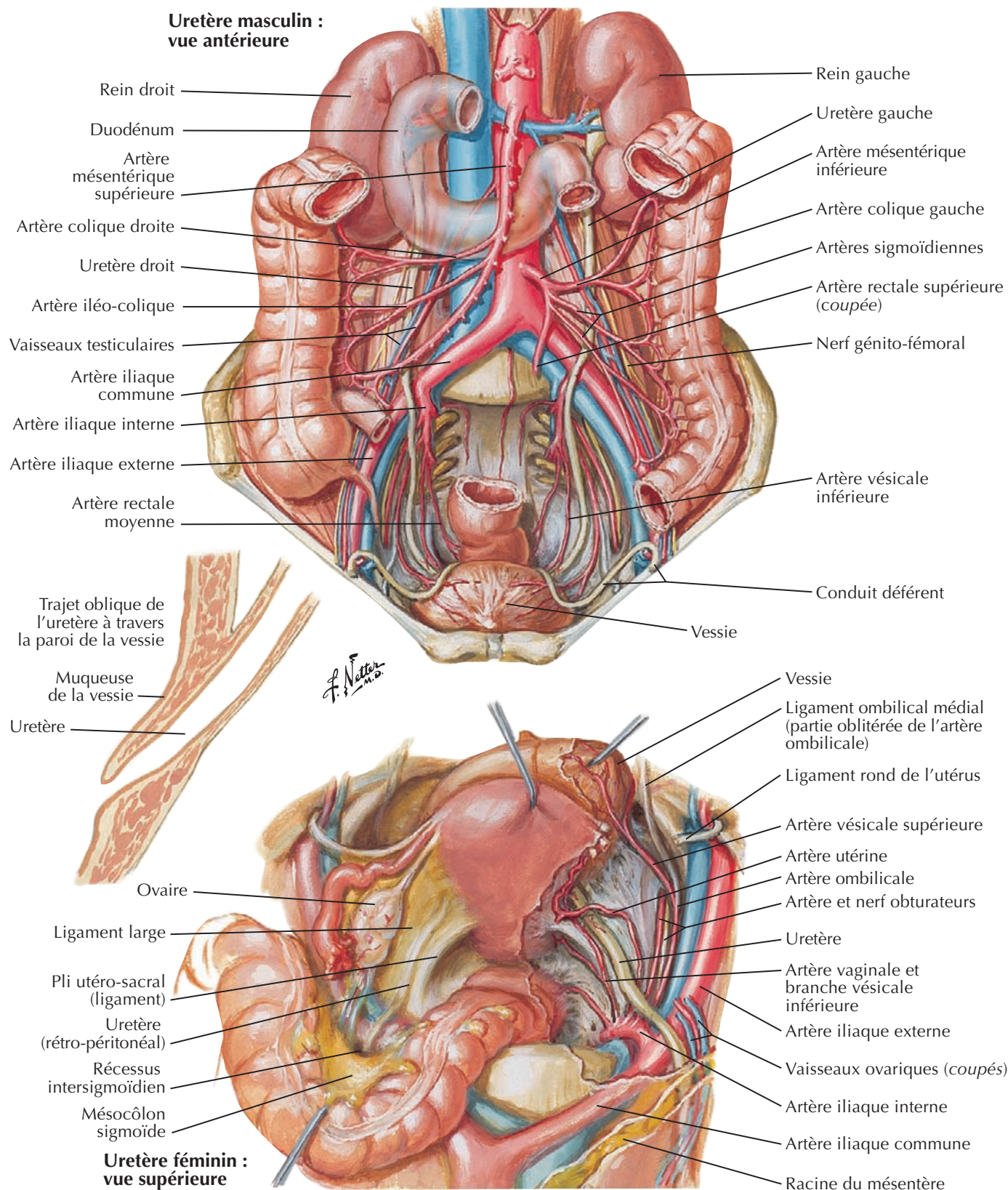

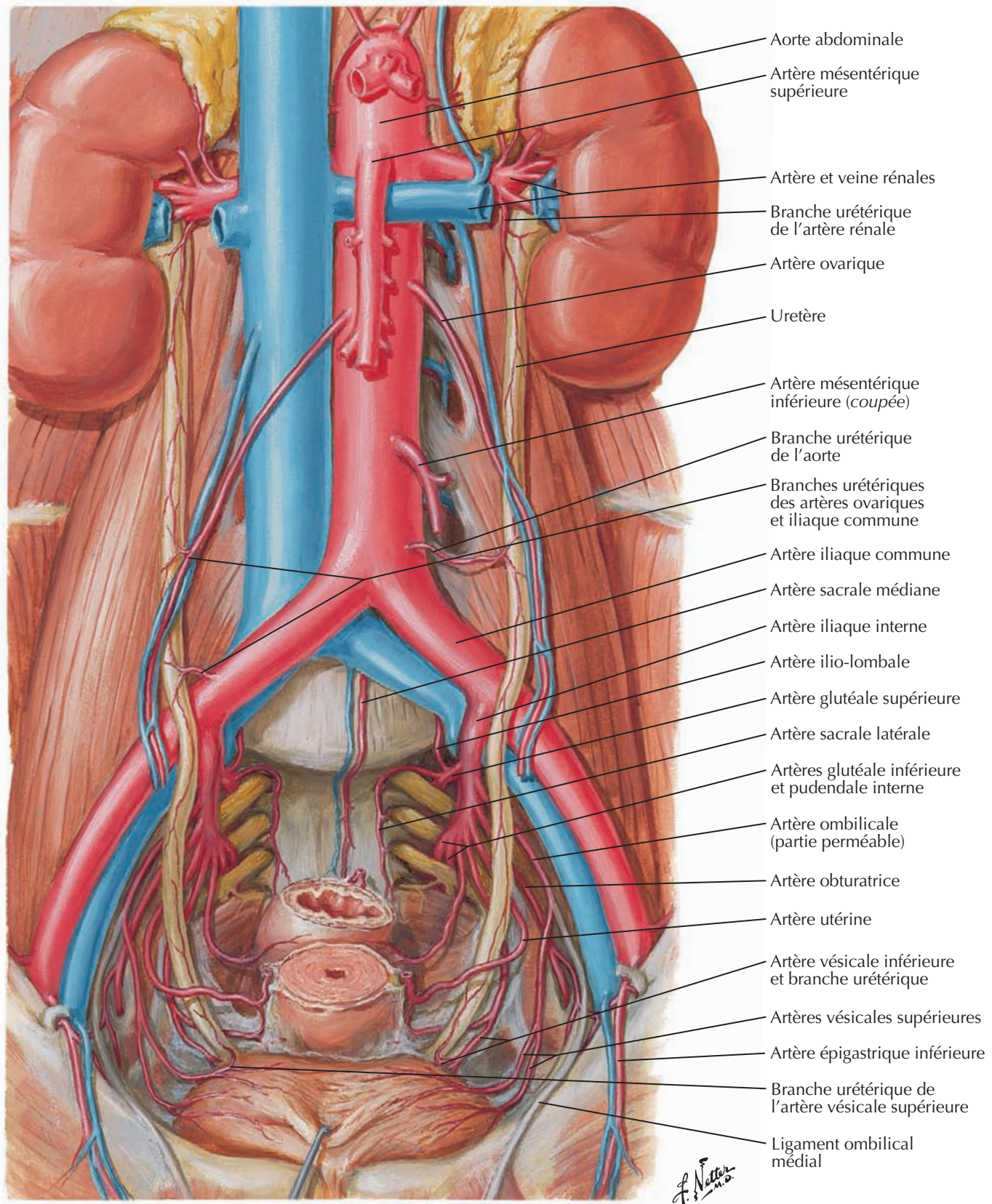

Fascias rénaux

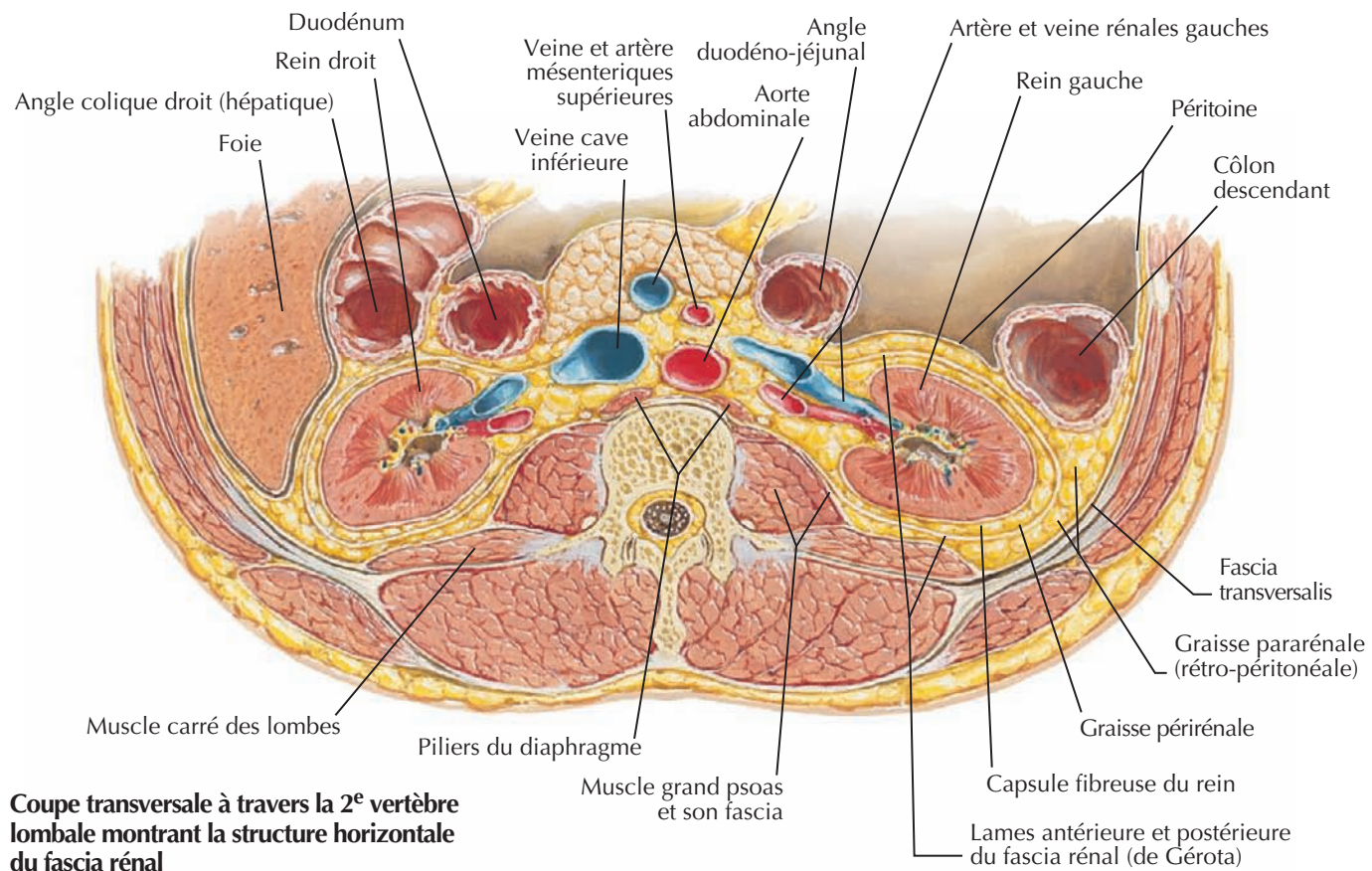

Coupe transversale à travers la 2^e vertèbre lombale montrant la structure horizontale du fascia rénal

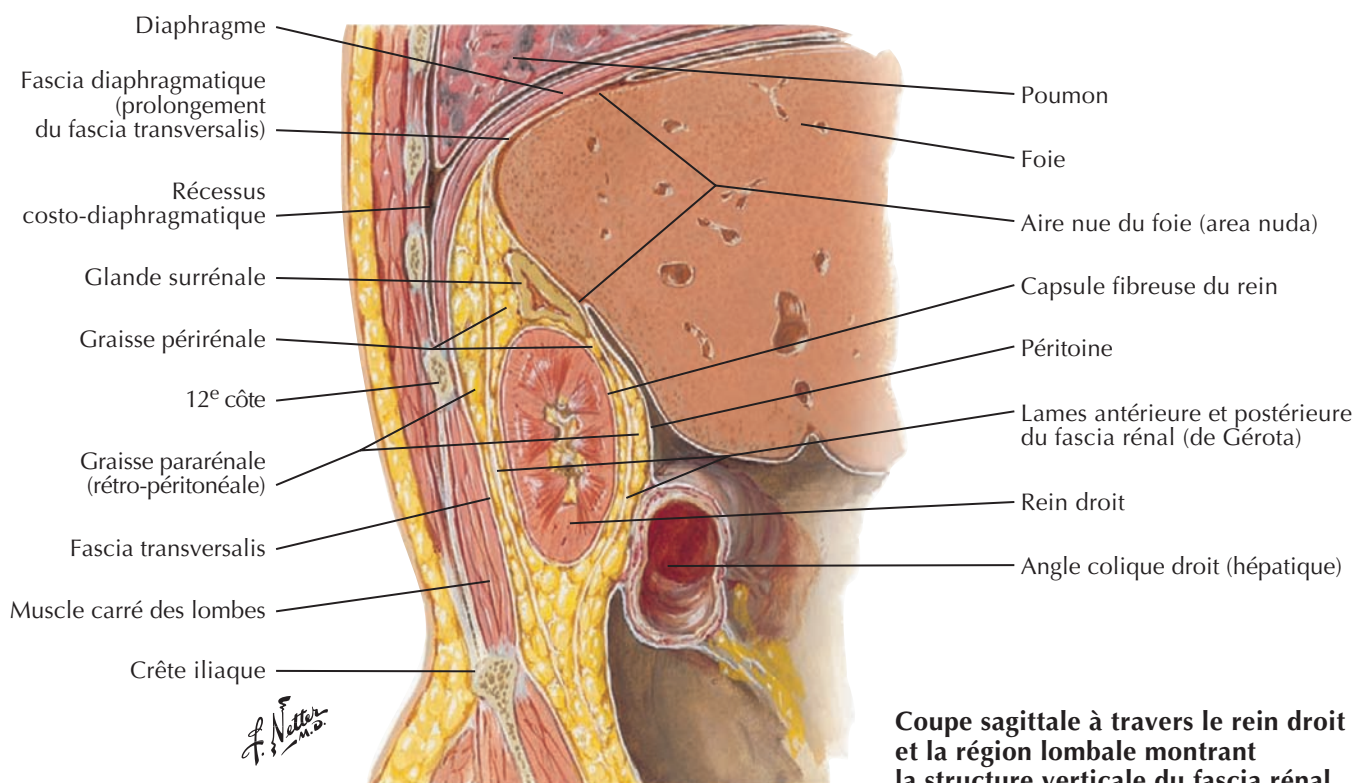

Coupe sagittale à travers le rein droit et la région lombale montrant la structure verticale du fascia rénal

Voir aussi **Planches 386, 388**



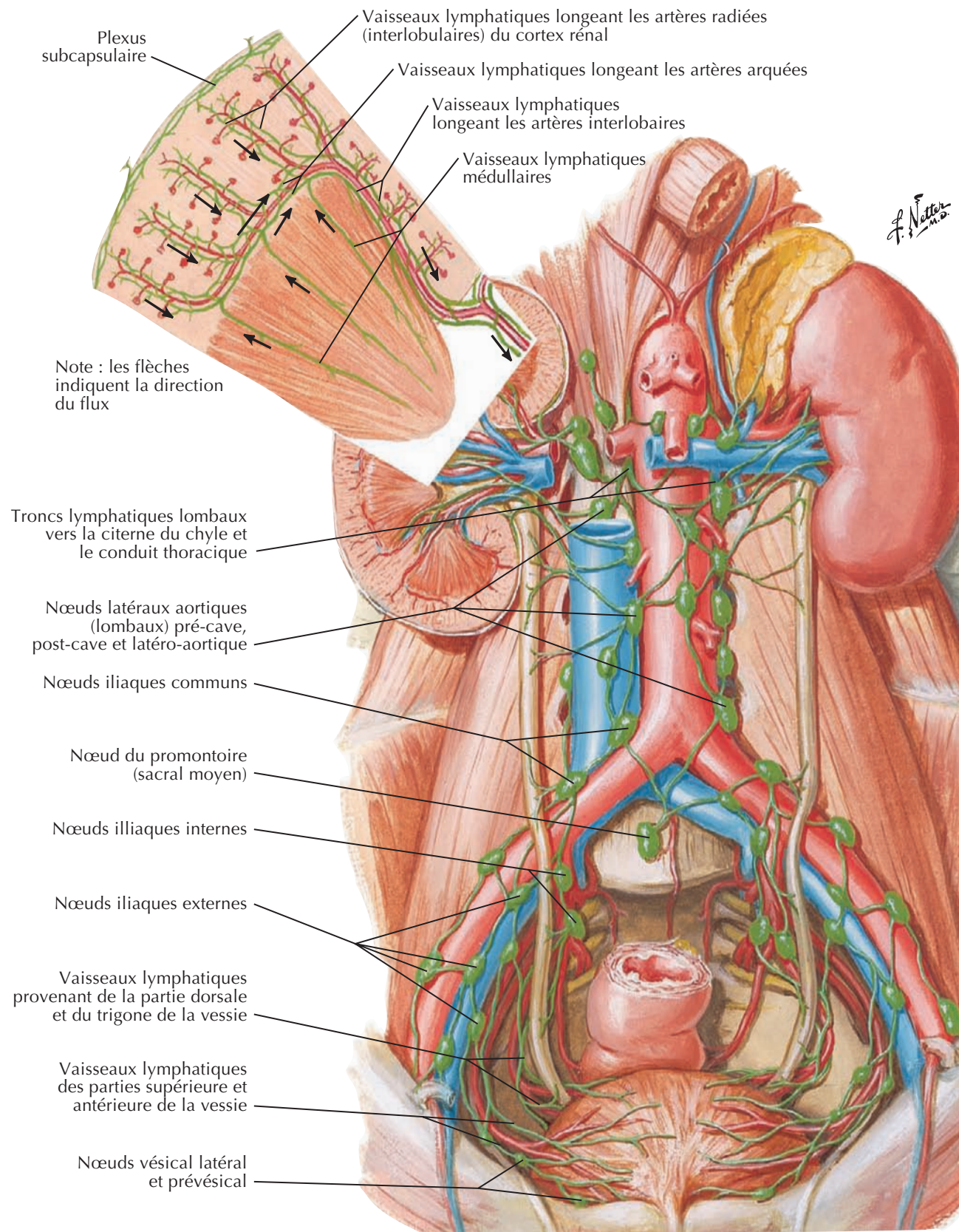

Nerfs autonomes des reins, des uretères et de la vessie

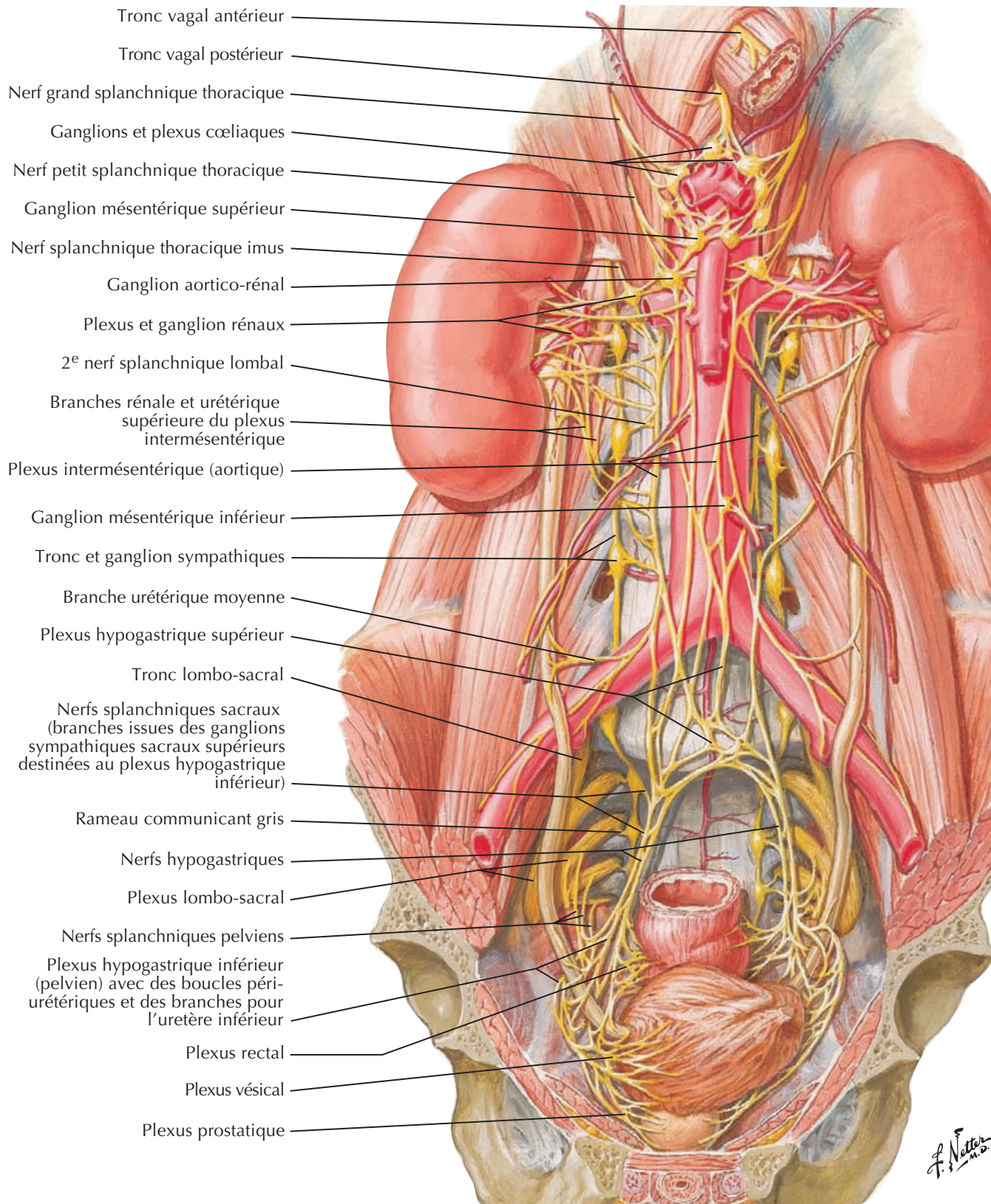

Voir aussi Planches 160, 161, 397



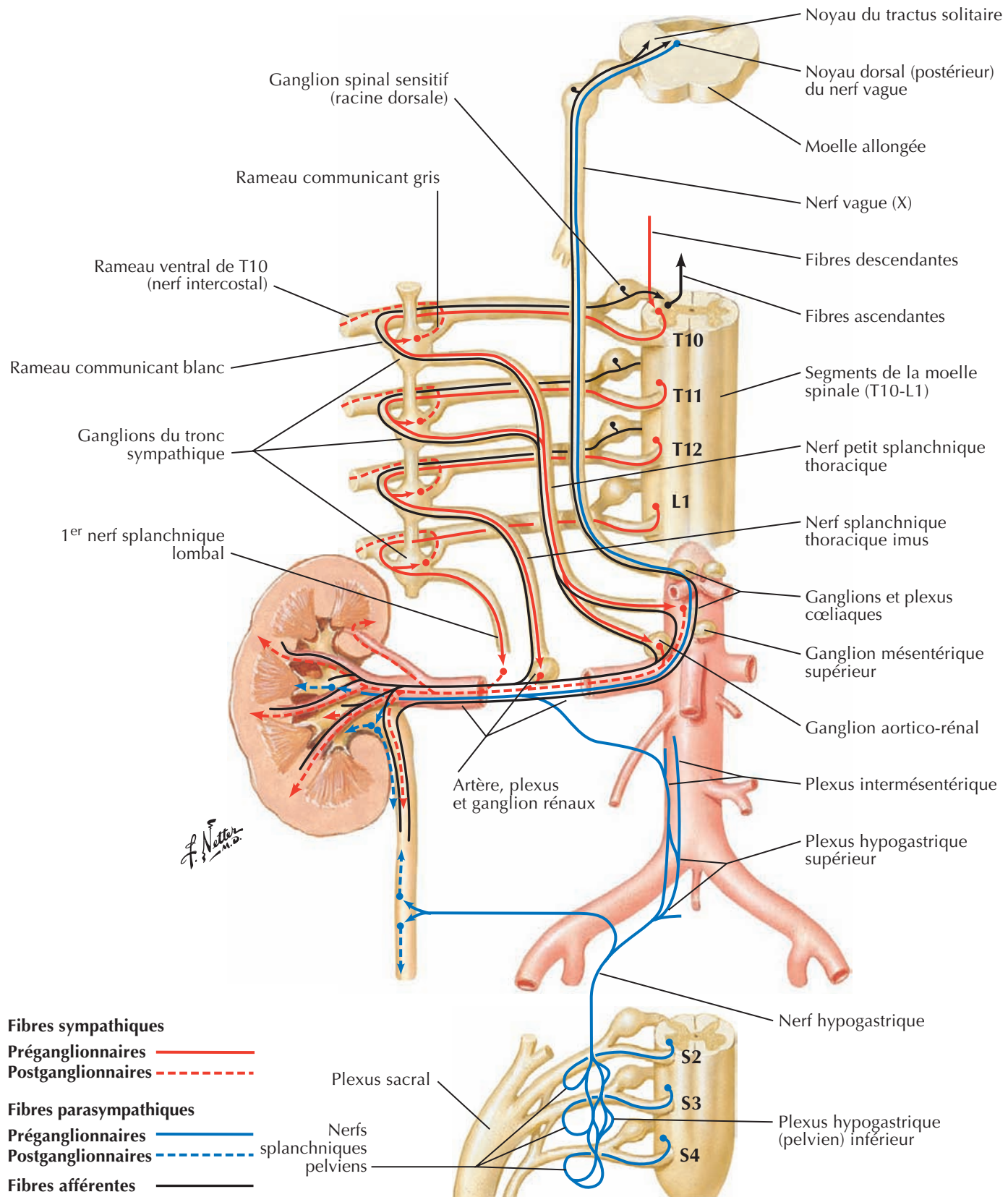

Nerfs autonomes des glandes surrénales : dissection et schéma

Voir aussi **Planches 160, 161**

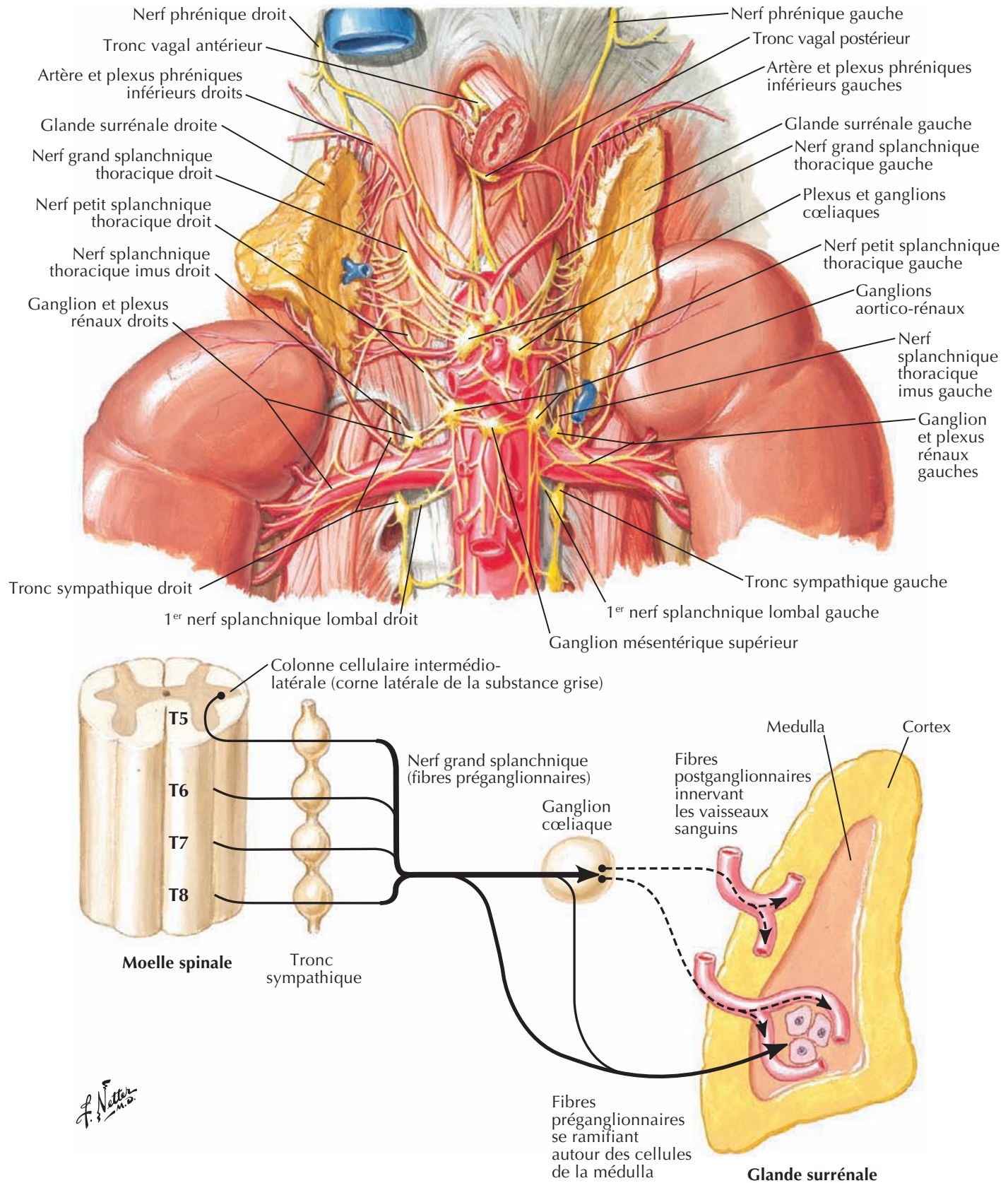

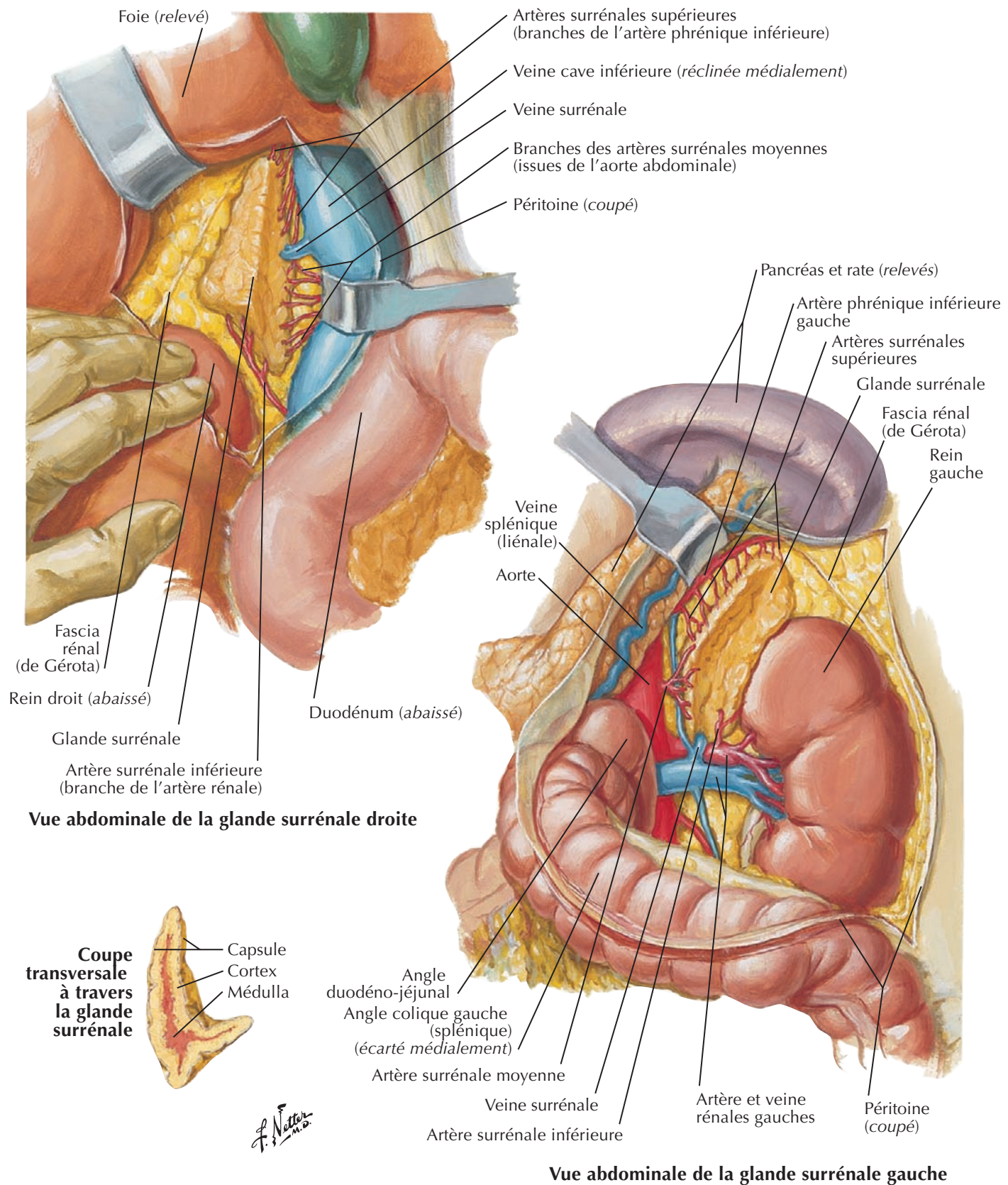

Paroi et viscères de l'abdomen : coupe sagittale paramédiane



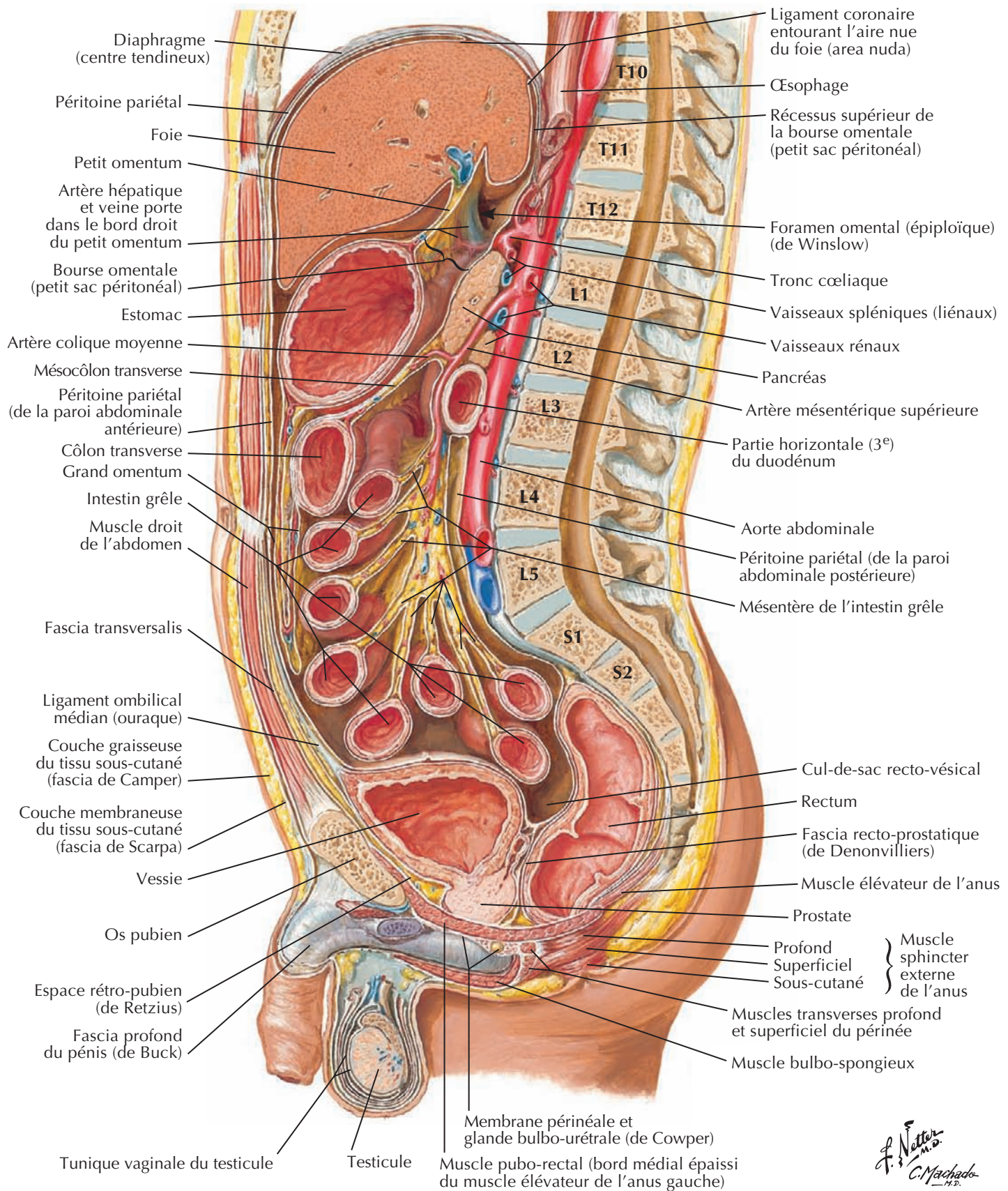

Série de clichés TDM axiaux dans le sens cranio (A)-caudal (B)



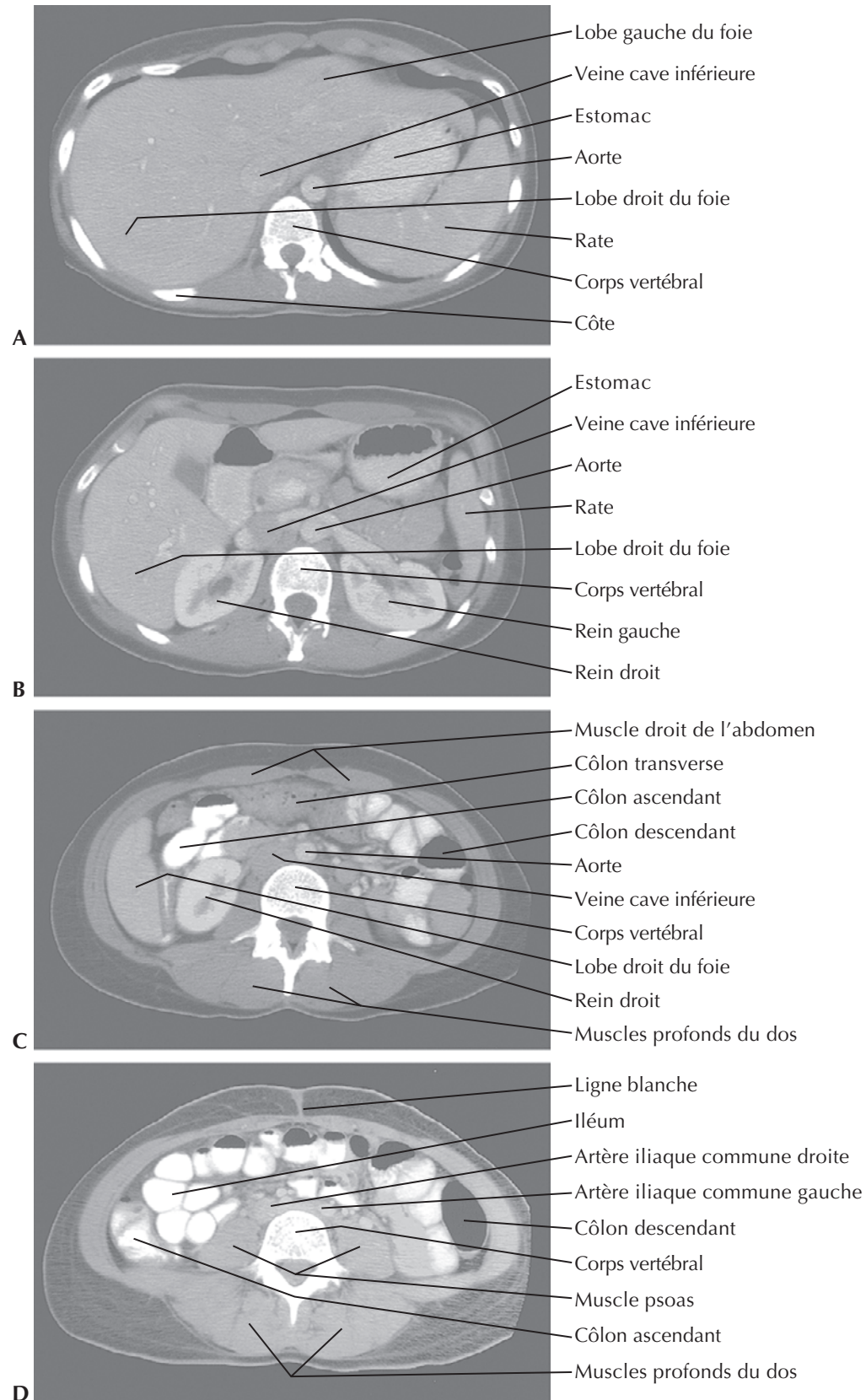

Coupe transversale schématique de l'abdomen au niveau de T10

Voir aussi **Planches 326-329**

Coupe transversale : niveau de T10, synchondrose xiphosternale

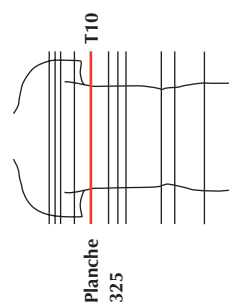

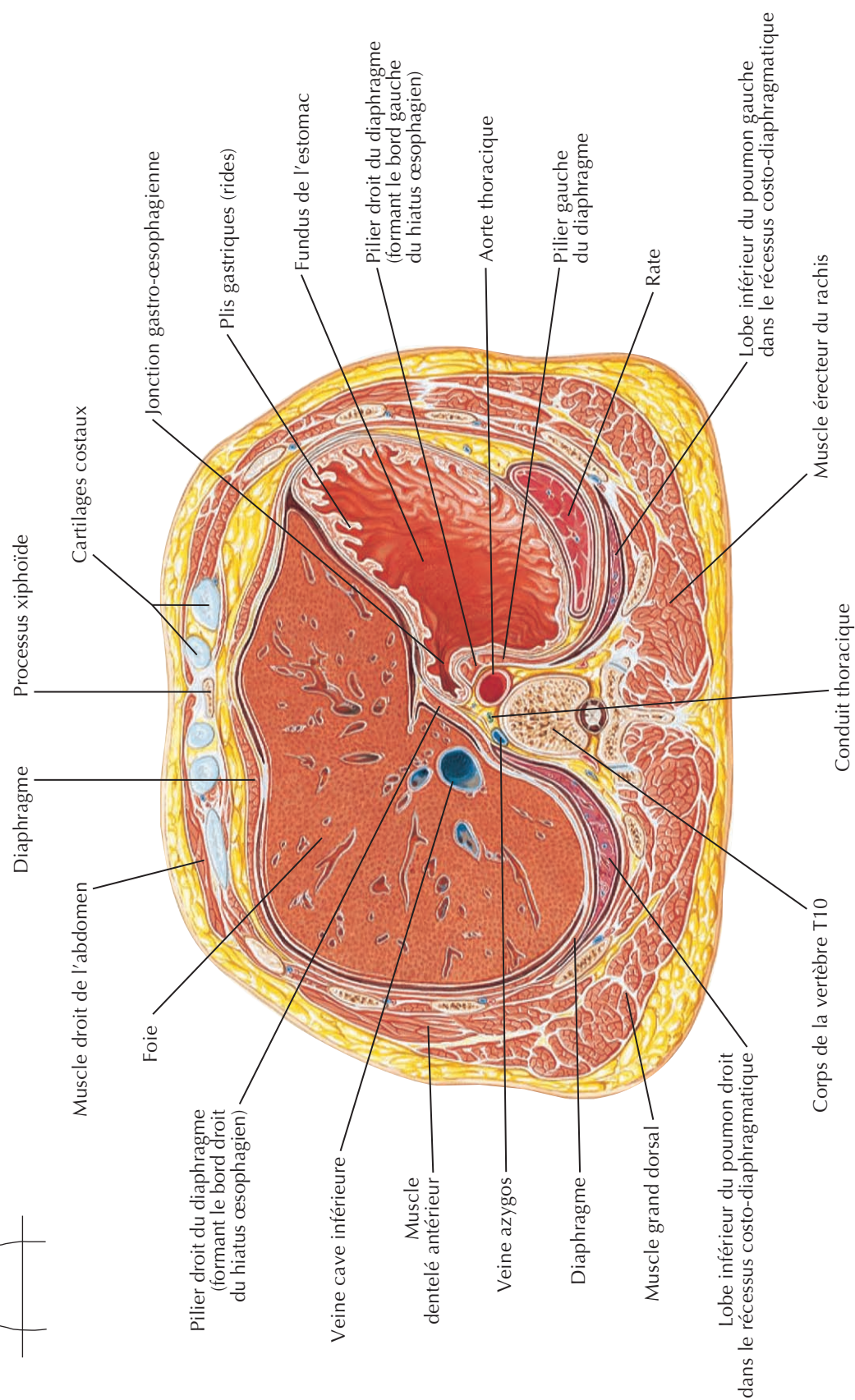

C. Machado



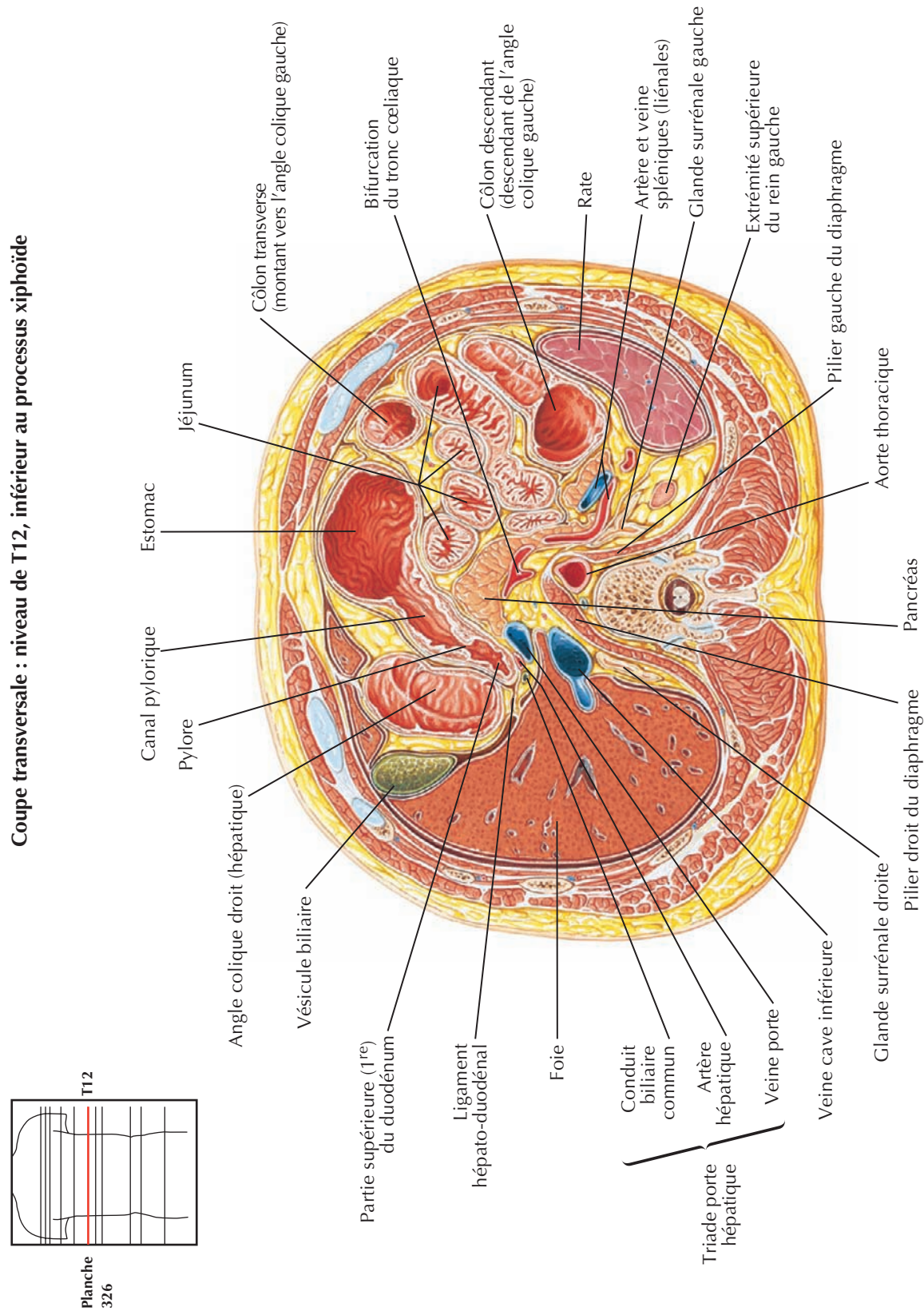

Coupe transversale schématisque de l'abdomen au milieu de T12



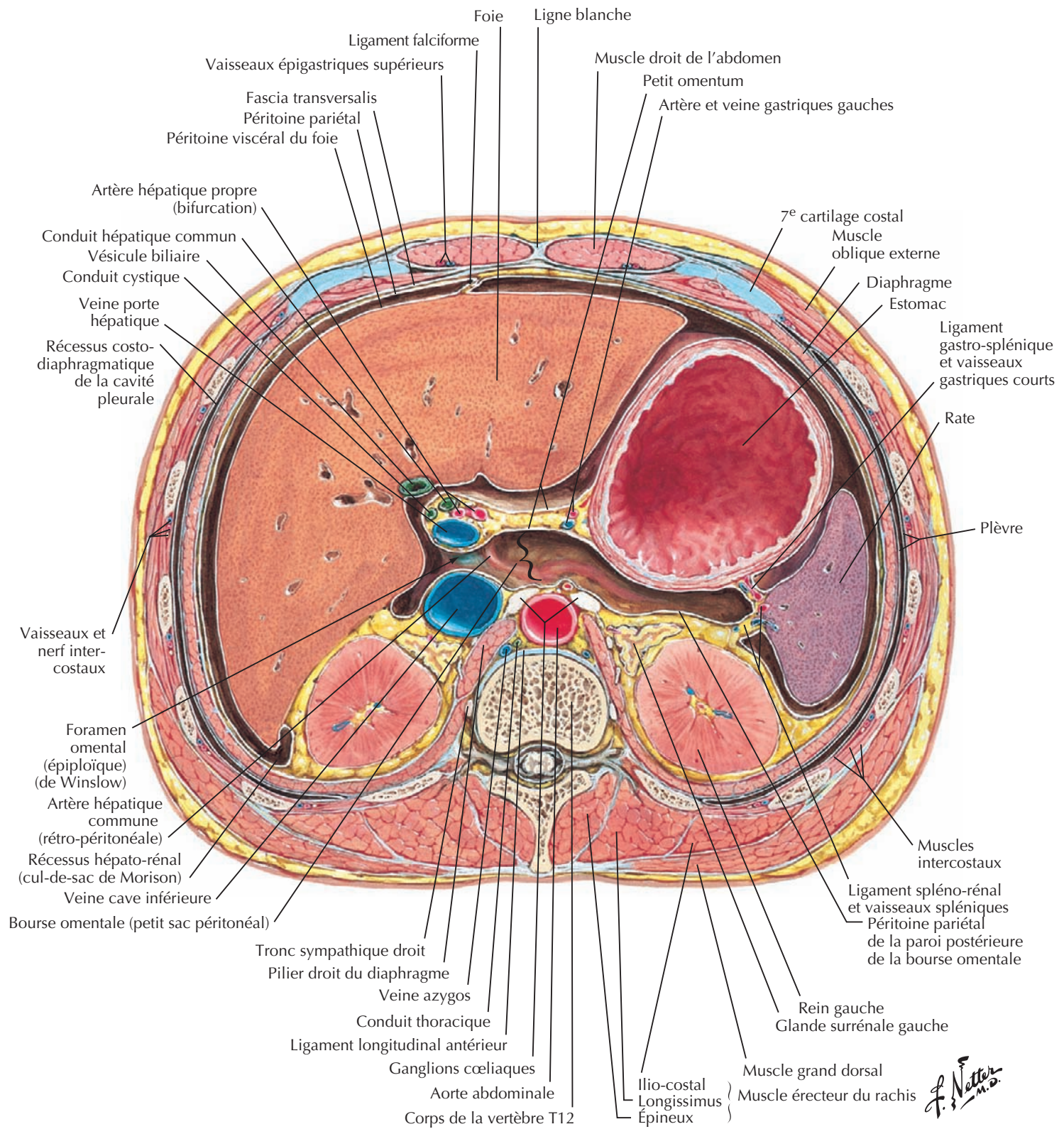

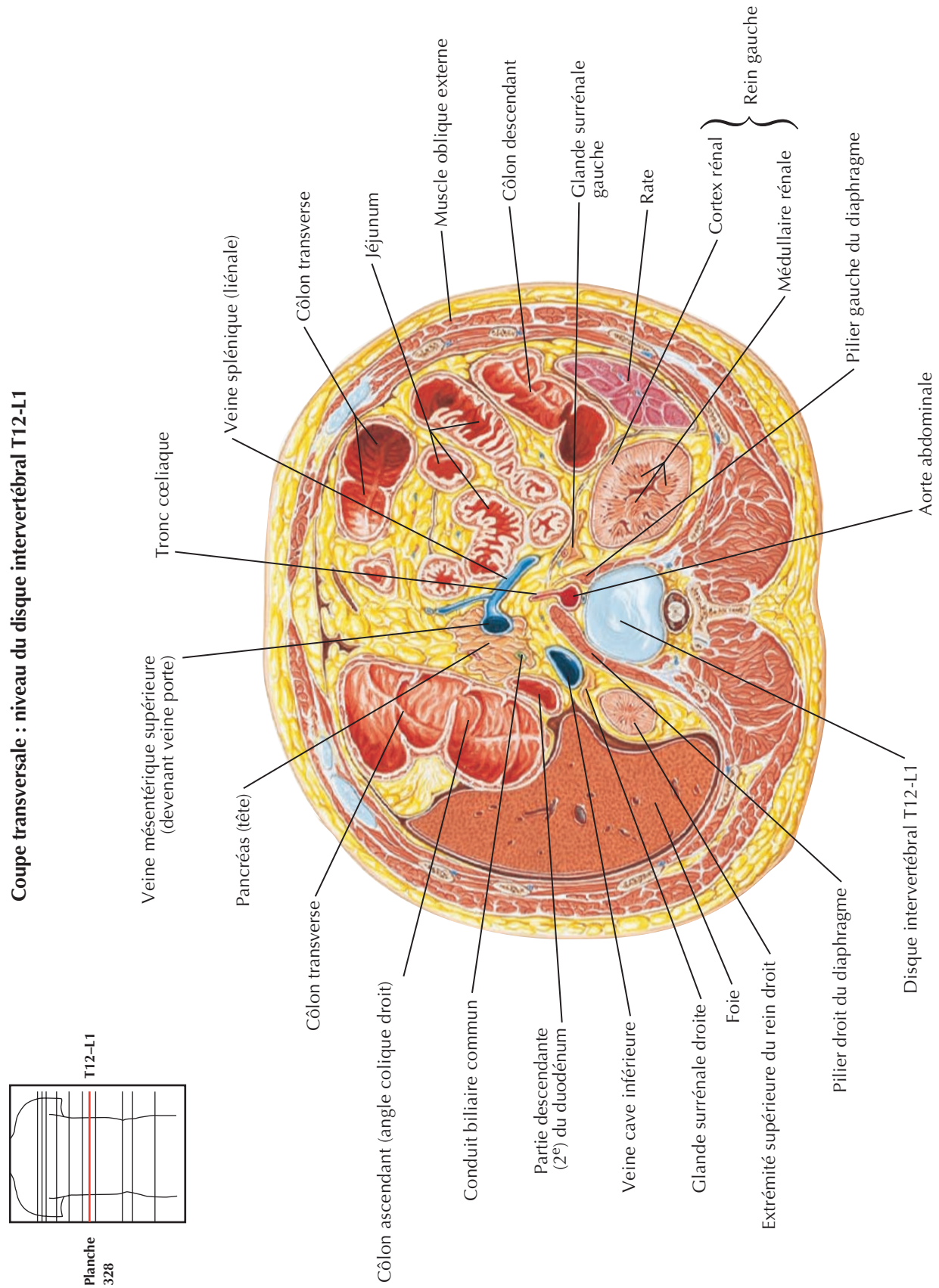

C. Machado

Coupe transversale schématisque de l'abdomen au niveau de L1-L2





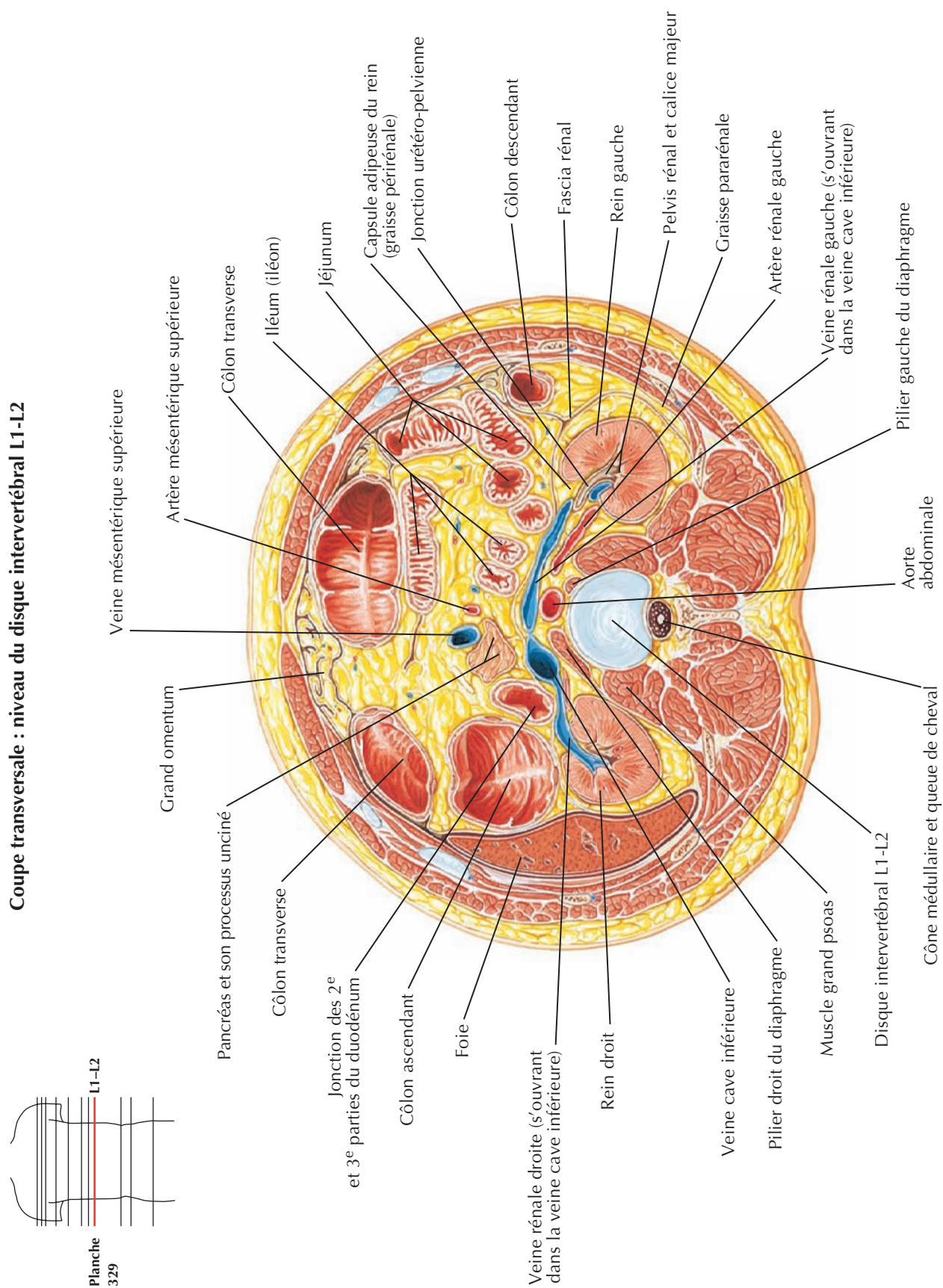

C. Machado





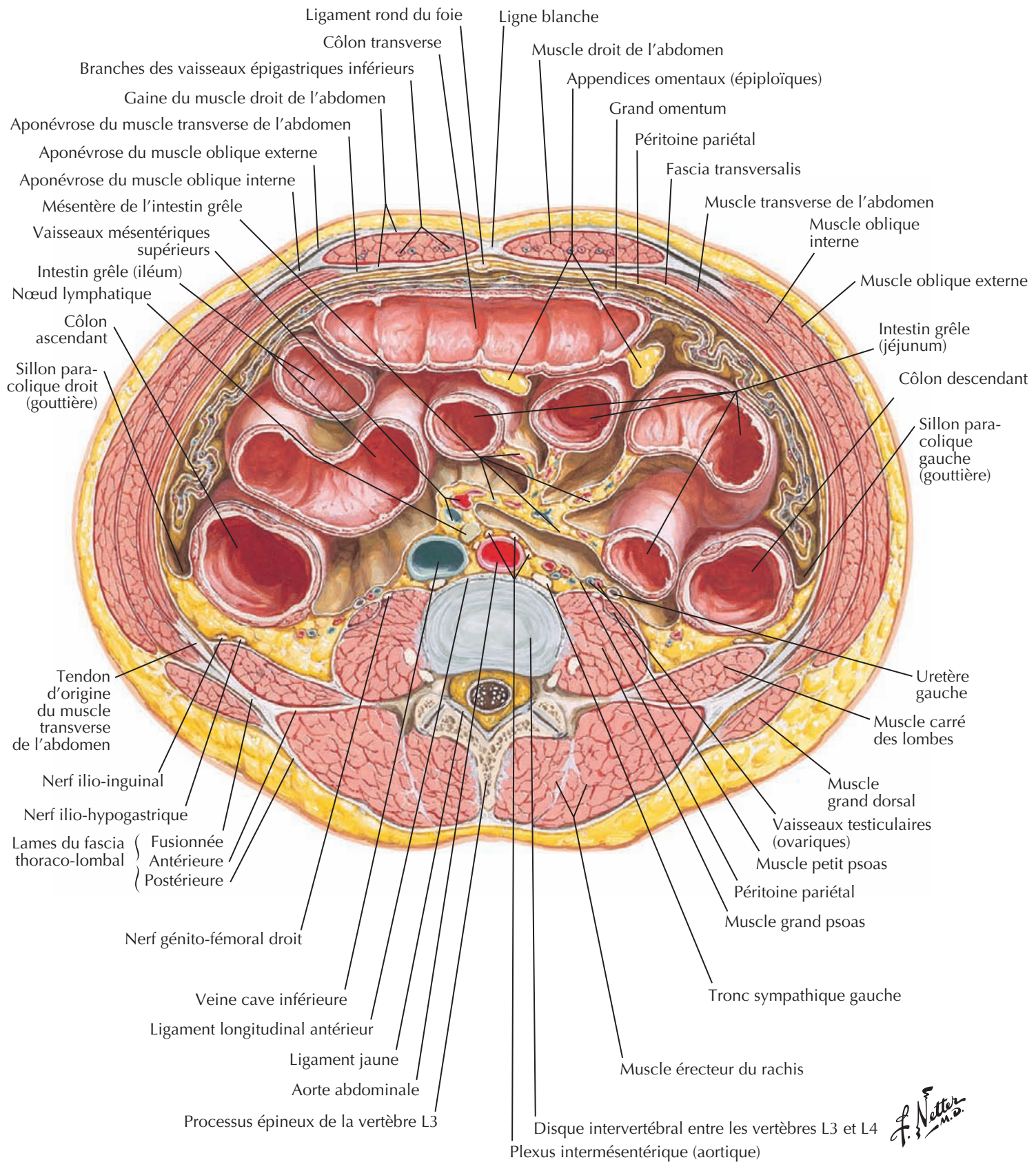

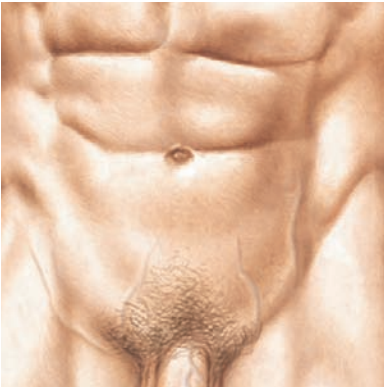

Section 5 PELVIS ET PÉRINÉE

Anatomie de surface

Planche 331

331 Pelvis et périnée

Os et ligaments

Planches 332-336

332 Ossature du pelvis

333 Radiographies des pelvis féminin et masculin

334 Différences sexuelles du pelvis : mesures

335 Os et ligaments du pelvis

336 Os et ligaments du pelvis (suite)

Plancher et contenu pelviens

Planches 337-347

337 Diaphragme pelvien féminin

338 Diaphragme pelvien féminin (suite)

339 Diaphragme pelvien féminin (suite)

340 Diaphragme pelvien masculin

341 Diaphragme pelvien masculin (suite)

342 Viscères pelviens et périnée féminin

343 Contenu du pelvis féminin

344 Viscères pelviens chez la femme

345 Fascia endopelvien et espaces potentiels

346 Viscères pelviens et périnée masculin

347 Contenu du pelvis masculin

Vessie

Planches 348-351

- 348** Vessie : orientation et soutènement
- 349** Sphincters
- 350** Vessie : chez la femme et chez l'homme
- 351** Cysto-urétrogrammes de l'homme et de la femme

Utérus, vagin et structures de soutien

Planches 352-355

- 352** Utérus, vagin et structures de soutien
- 353** Utérus : fascia et ligaments
- 354** Ligaments pelviens
- 355** Utérus et annexes

Périnée et organes génitaux chez la femme

Planches 356-359

- 356** Périnée et organes génitaux externes féminins (vulve)
- 357** Périnée féminin (dissection superficielle)
- 358** Périnée féminin et diaphragme uro-génital
- 359** Espaces périnéaux chez la femme

Périnée et organes génitaux chez l'homme

Planches 360-367

- 360** Périnée et organes génitaux externes chez l'homme (dissection superficielle)
- 361** Périnée et organes génitaux externes chez l'homme (dissection profonde)
- 362** Pénis
- 363** Espaces périnéaux chez l'homme
- 364** Prostate et vésicules séminales
- 365** Urètre
- 366** Descente des testicules
- 367** Scrotum et son contenu

Homologies des organes génitaux

Planches 368-369

- 368** Homologies des organes génitaux externes
- 369** Homologies des organes génitaux internes

Testicule, épидидyme et conduit déférent

Planche 370

- 370** Testicule, épидидyme et conduit déférent

Rectum

Planches 371-376

- 371** Rectum *in situ* : homme et femme
- 372** Fosse ischio-rectale
- 373** Rectum et canal anal
- 374** Musculeuse ano-rectale
- 375** Muscle sphincter externe de l'anus : vues périnéales
- 376** Espaces périnéo-pelviens réels et potentiels

Scanners de la région

Planche 377

- 377** Coupes du pelvis : clichés TDM sagittaux

Vascularisation

Planche 378-388

- 378** Artères du rectum et du canal anal (homme)
- 379** Veines du rectum et du canal anal (femme)
- 380** Artères et veines des organes pelviens (femme)
- 381** Artères et veines des testicules
- 382** Artères et veines pelviennes (femme)
- 383** Artères et veines pelviennes (homme)
- 384** Artères et veines du périnée et de l'utérus
- 385** Artères et veines du périnée (homme)
- 386** Vaisseaux et nœuds lymphatiques pelviens et des organes génitaux (femme)

- 387 Vaisseaux et nœuds lymphatiques du périnée (femme)
- 388 Vaisseaux et nœuds lymphatiques pelviens et des organes génitaux (homme)

Innervation

Planches 389-397

- 389 Nerfs des organes génitaux externes (homme)
- 390 Nerfs des viscères pelviens (homme)
- 391 Nerfs du périnée (homme)
- 392 Nerfs des viscères pelviens (femme)
- 393 Nerfs du périnée et des organes génitaux externes (femme)

- 394 Voies nerveuses durant l'accouchement
- 395 Innervation des organes de la reproduction chez la femme : schéma
- 396 Innervation des organes de la reproduction chez l'homme : schéma
- 397 Innervation de la vessie et de l'uretère inférieur : schéma

Coupes transversales anatomiques

Planches 398-399

- 398 Pelvis masculin : jonction vésico-prostatique
- 399 Pelvis féminin : vagin-urètre

This page intentionally left blank





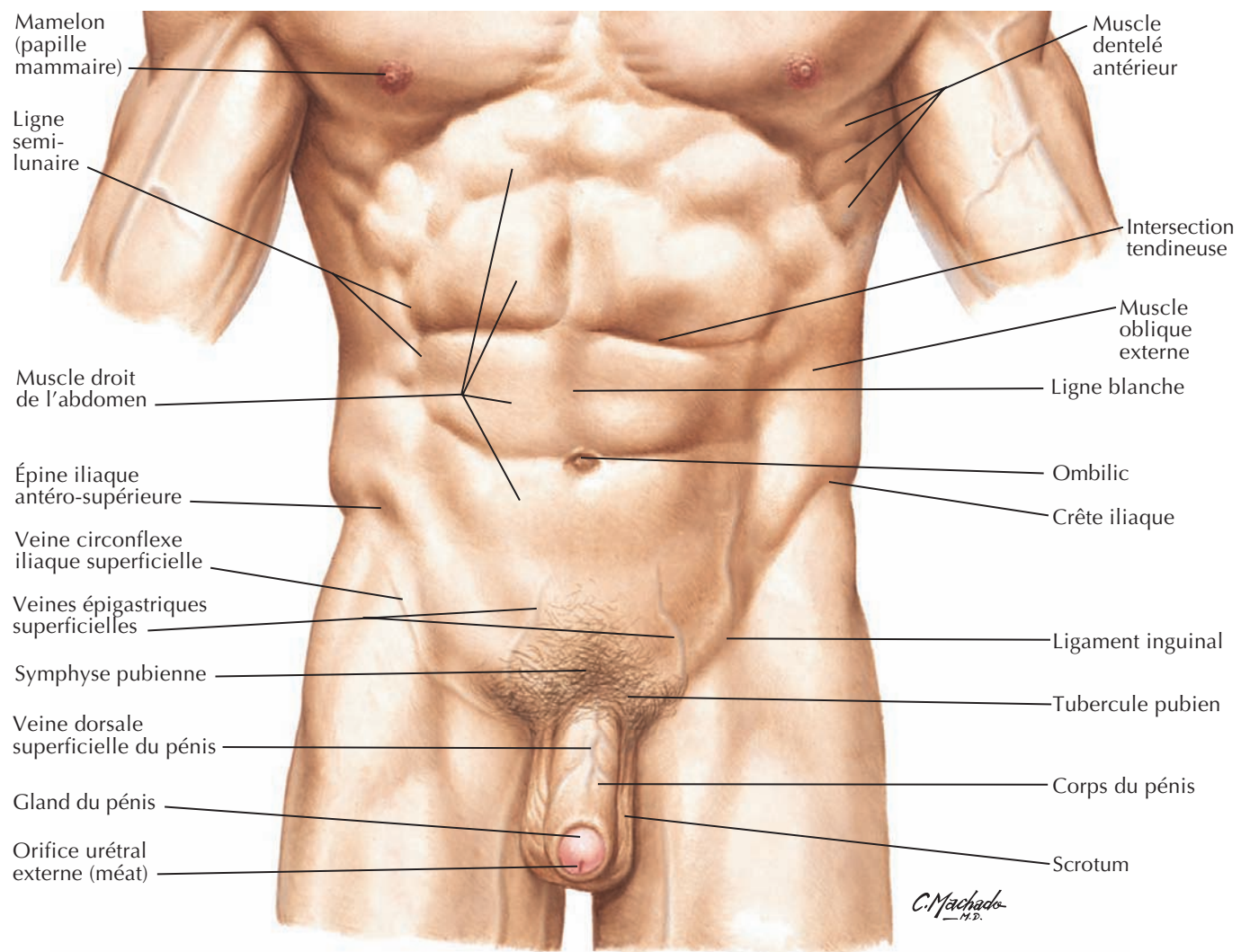

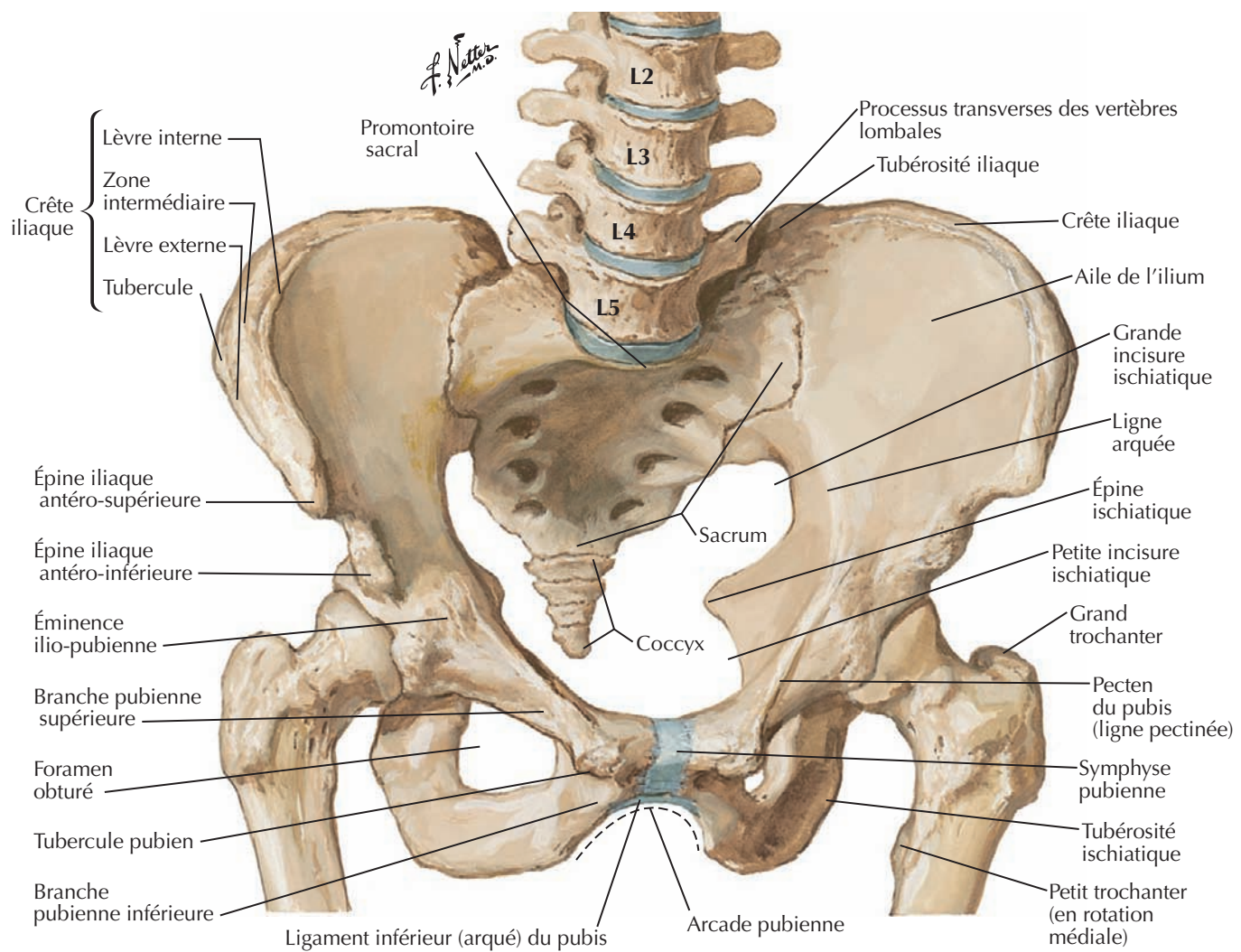

Radiographies des pelvis féminin et masculin





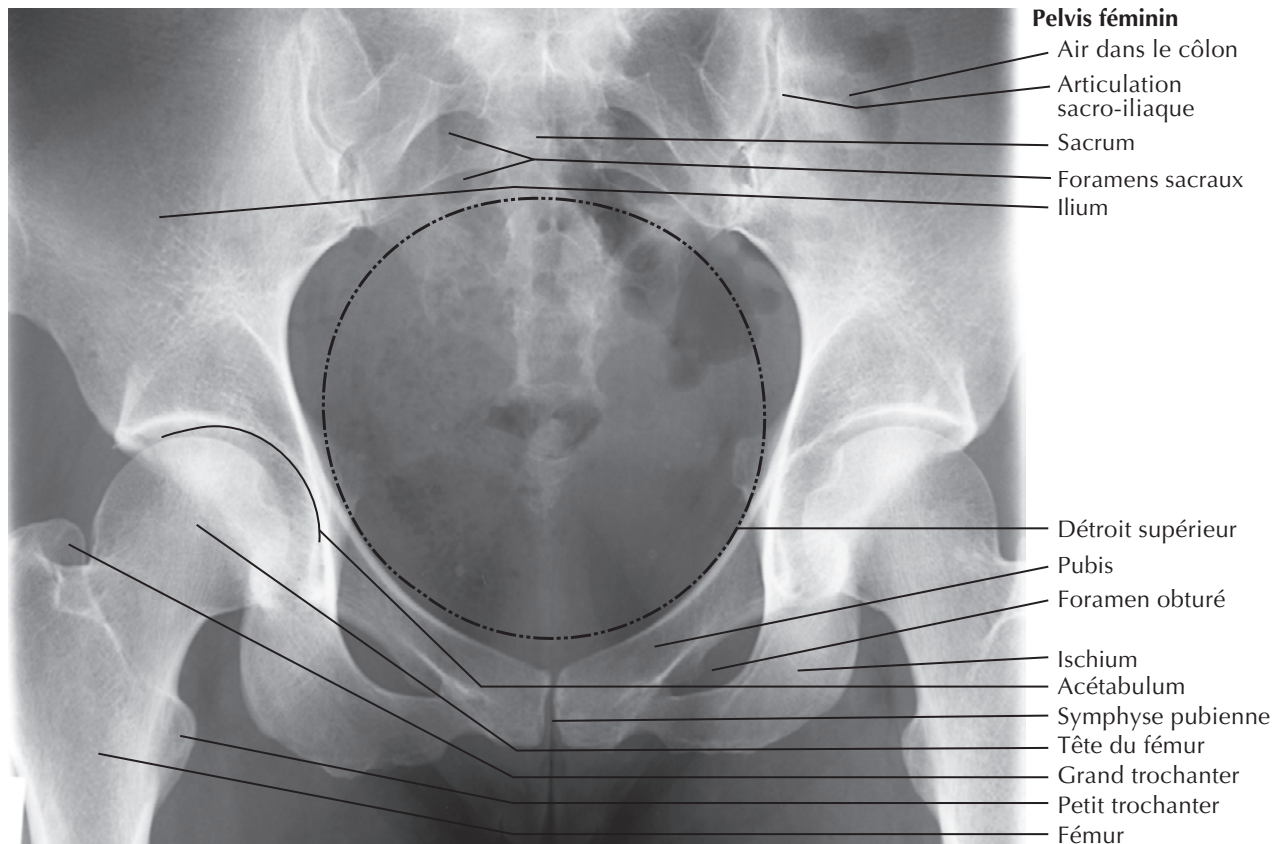

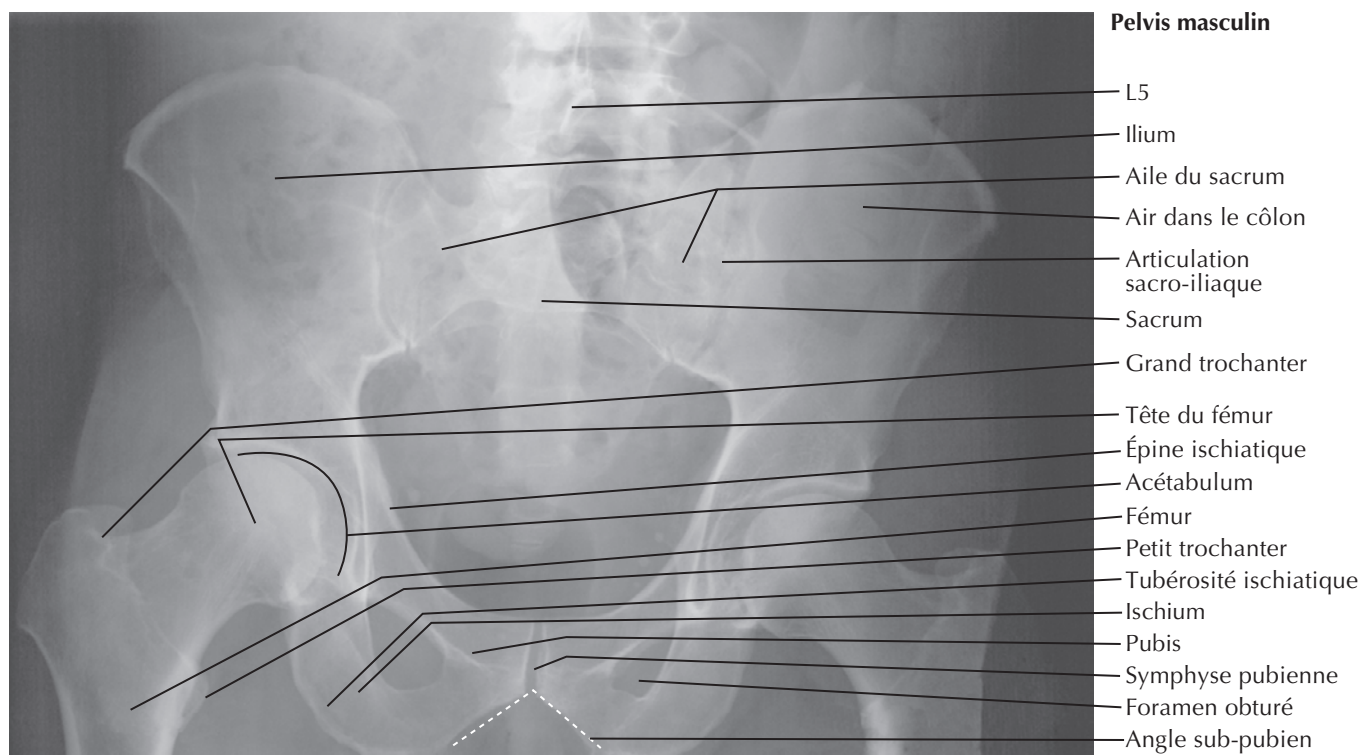

Voir aussi **Planche 241**

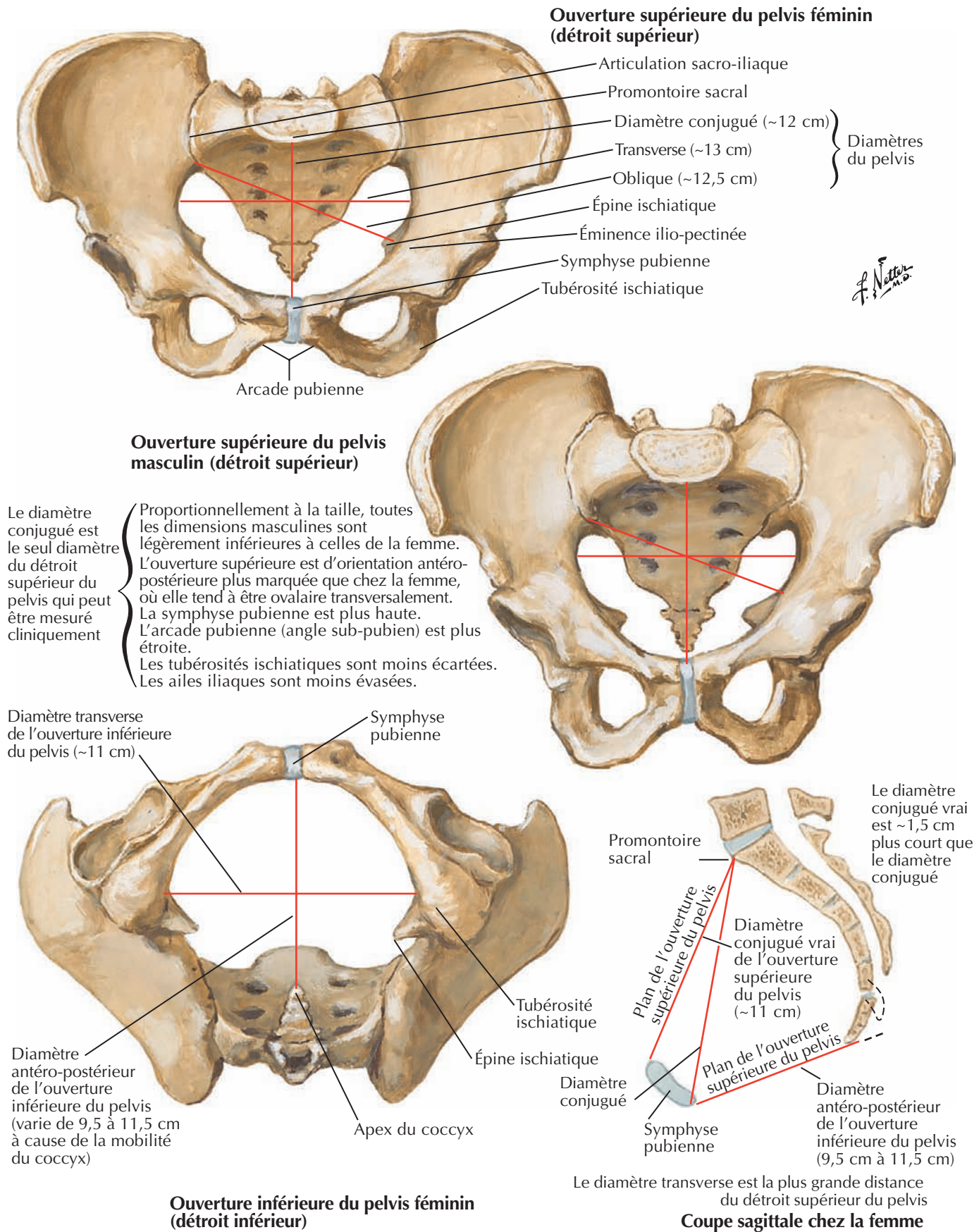

Voir aussi **Planche 474**



Voir aussi **Planche 154****Coupe sagittale médiane**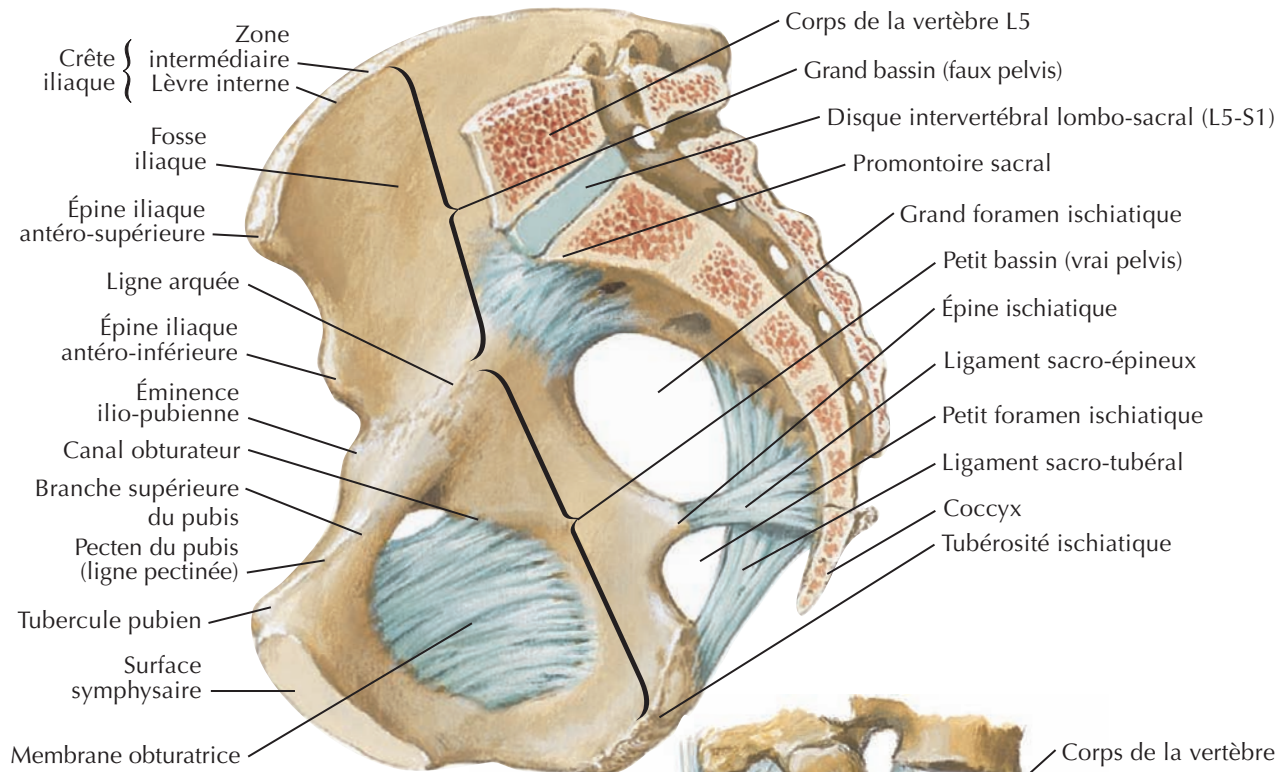 **Vue latérale**

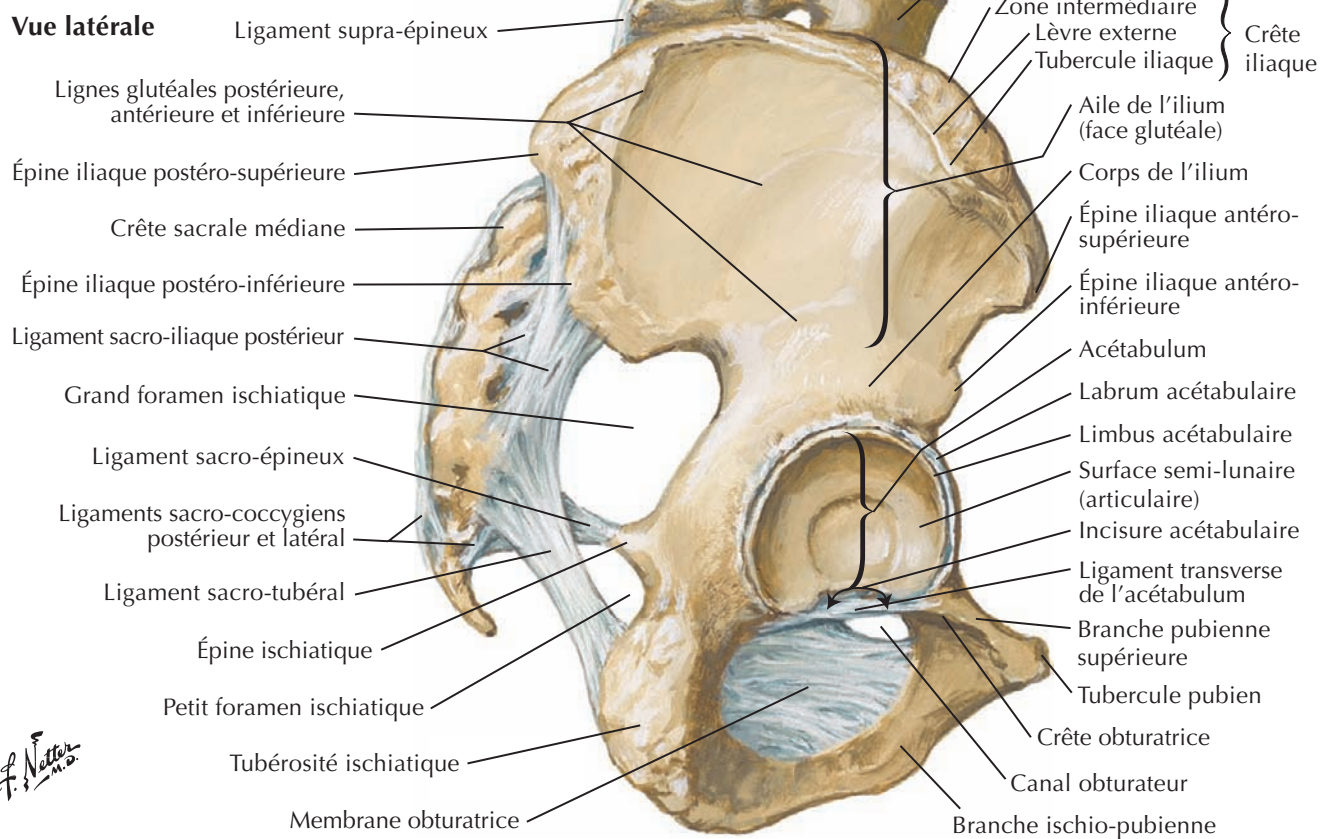

Diaphragme pelvien féminin

Voir aussi Planches 256, 350, 352, 372



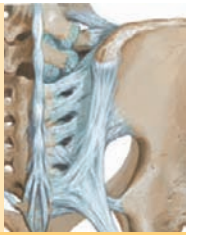

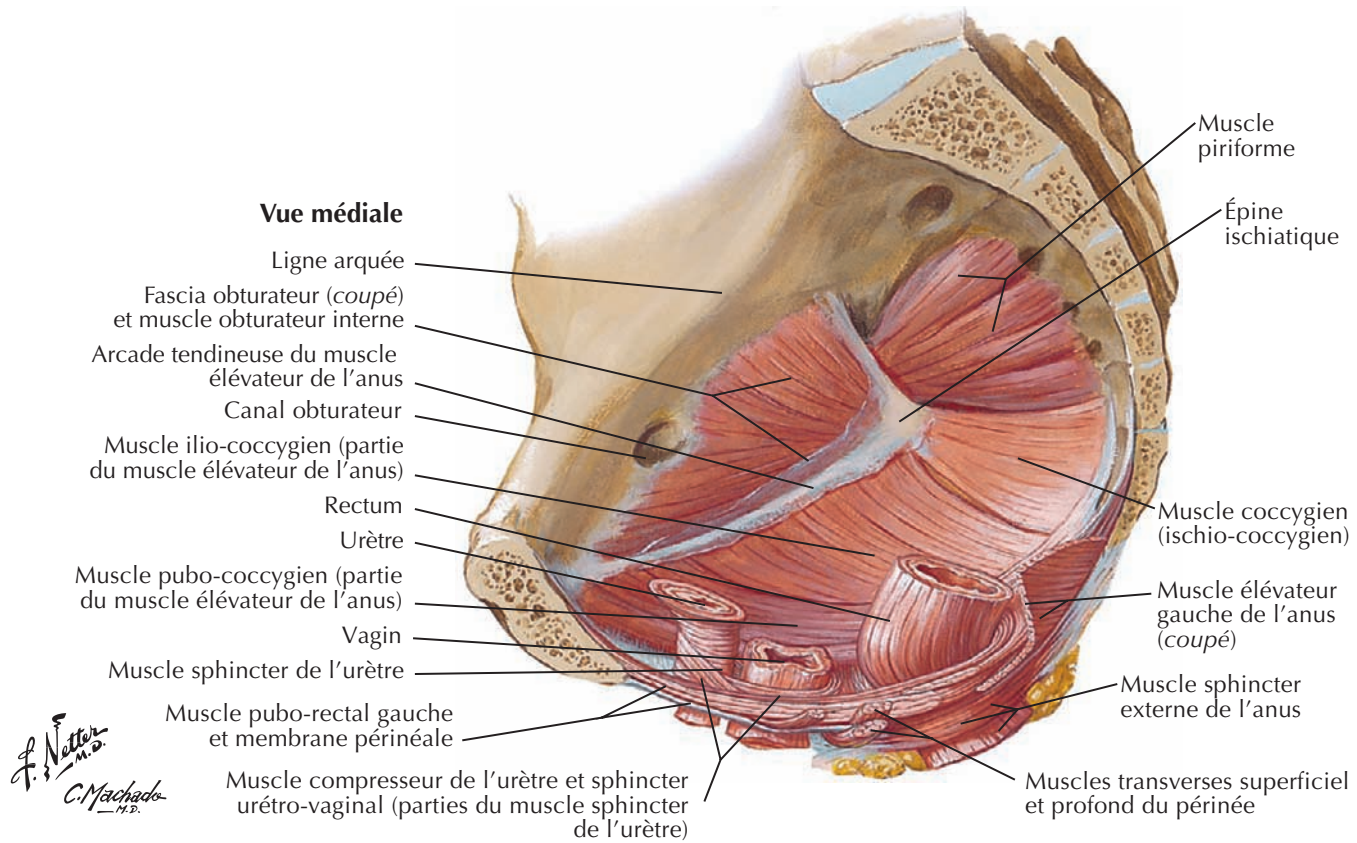

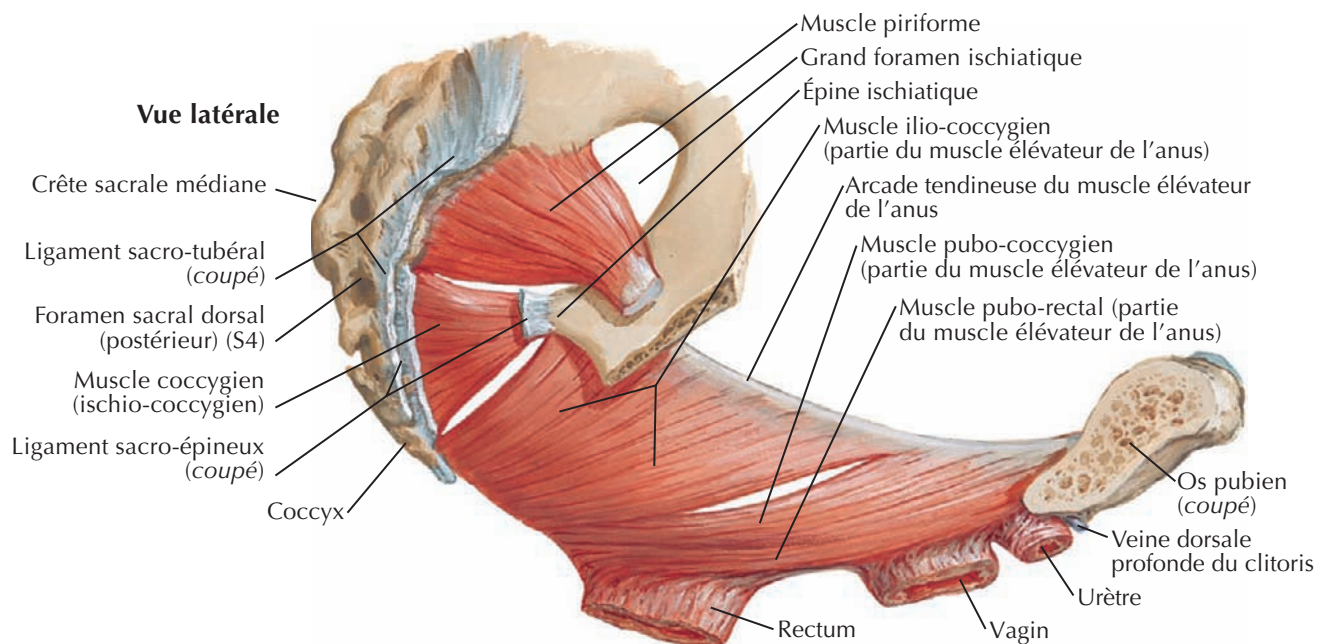

Pour le diaphragme uro-génital, voir **Planche 358**



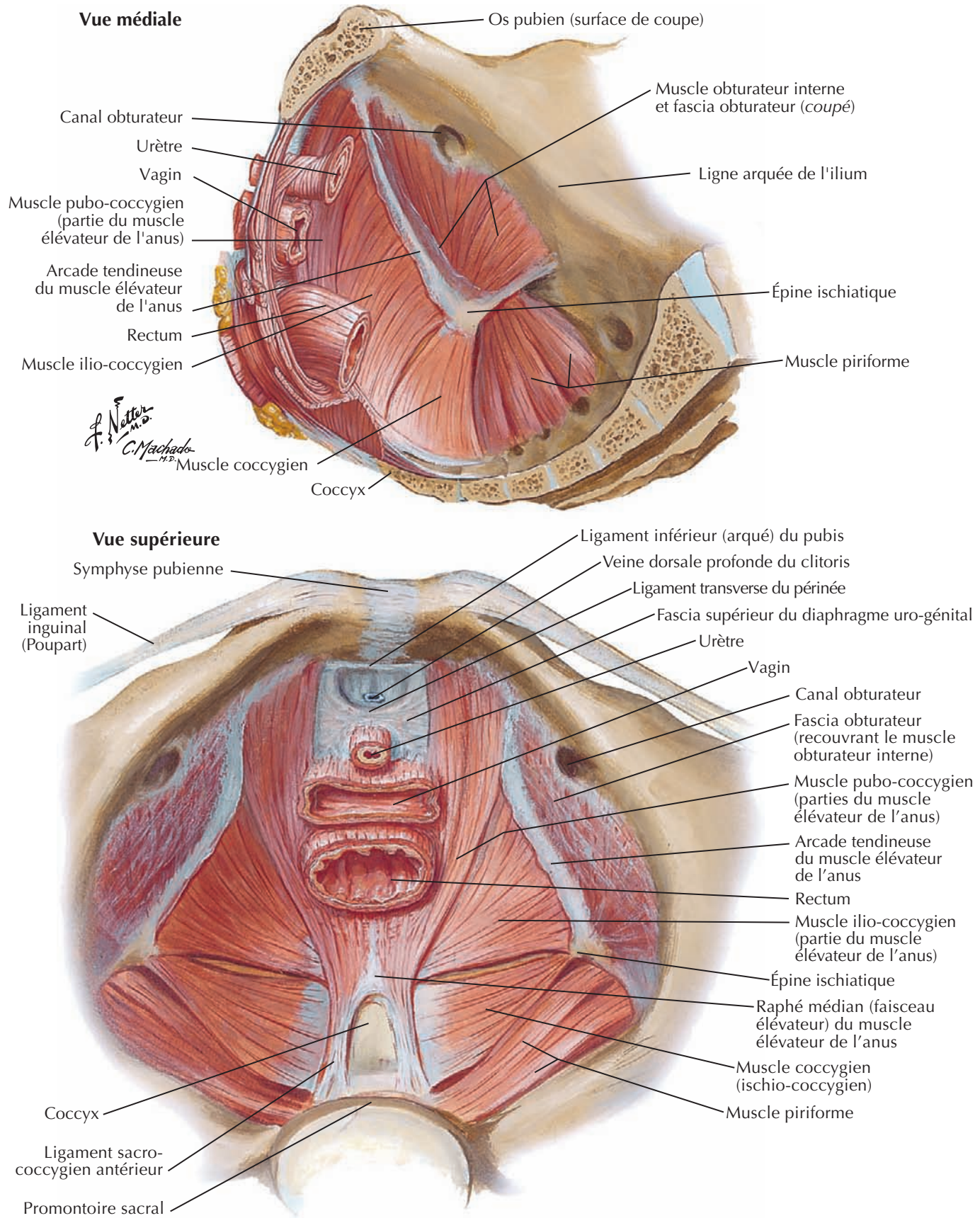

Diaphragme pelvien féminin (suite)





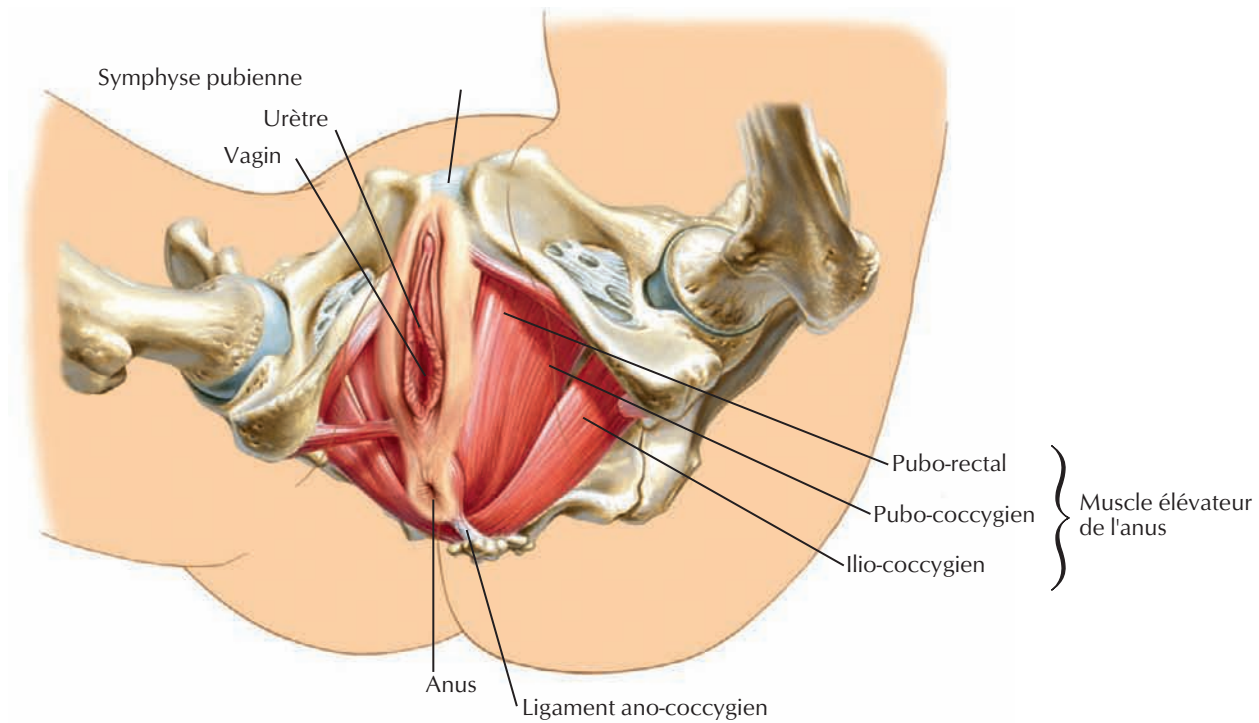

Vue inférieure



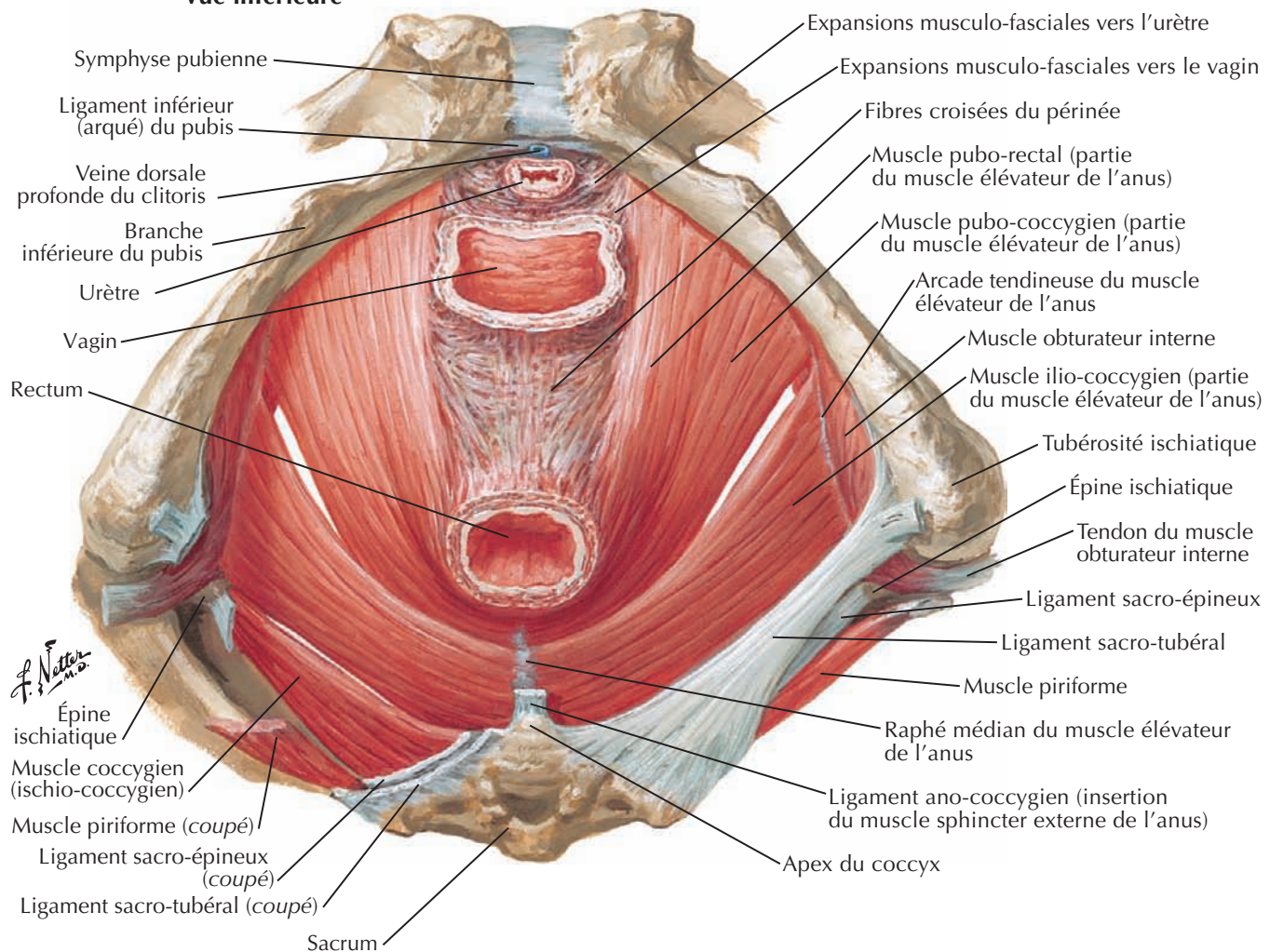

Voir aussi Planches 256, 259, 372

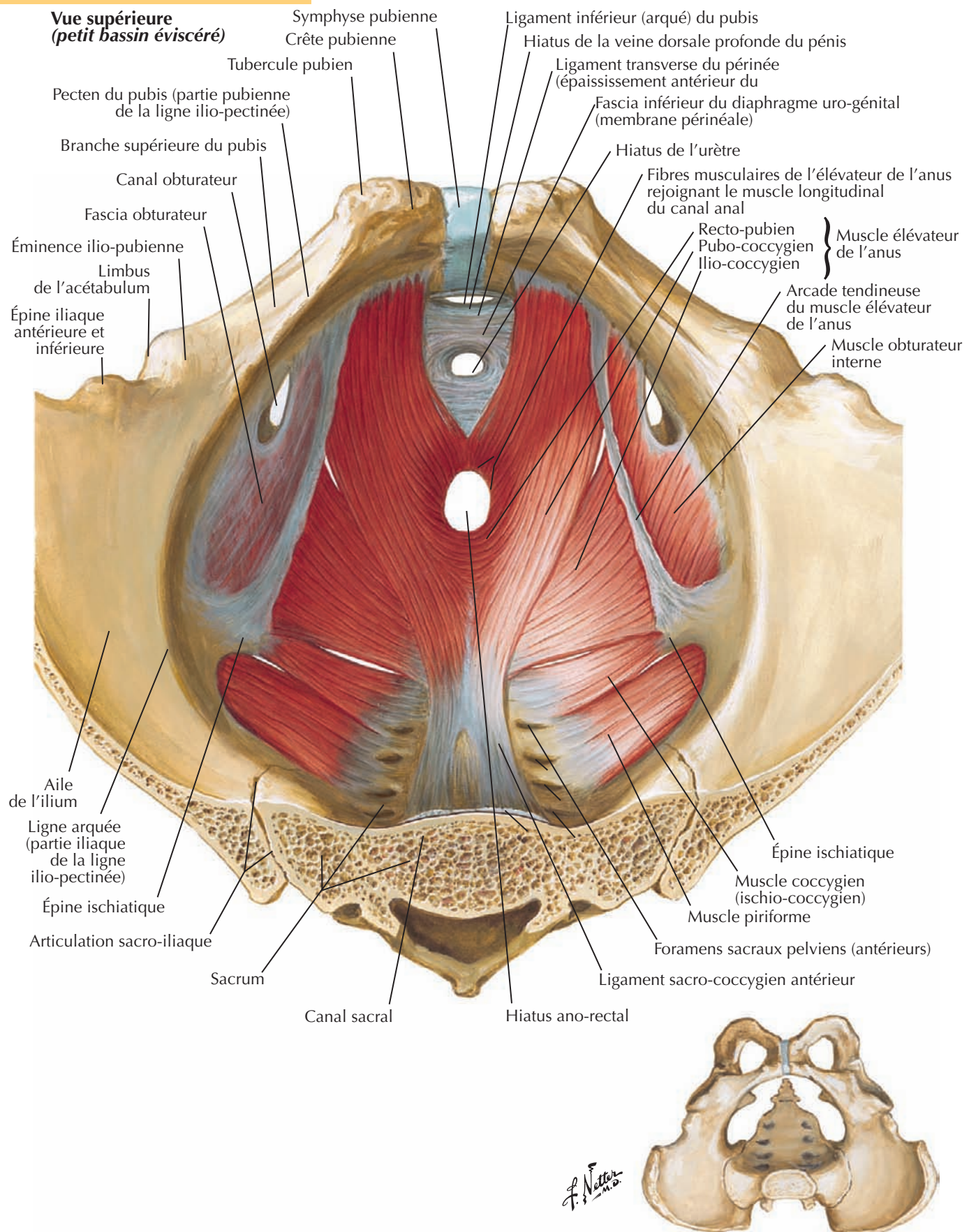

Diaphragme pelvien masculin (suite)

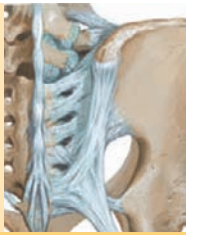

Pour le diaphragme uro-génital, voir **Planche 363**

Vue inférieure



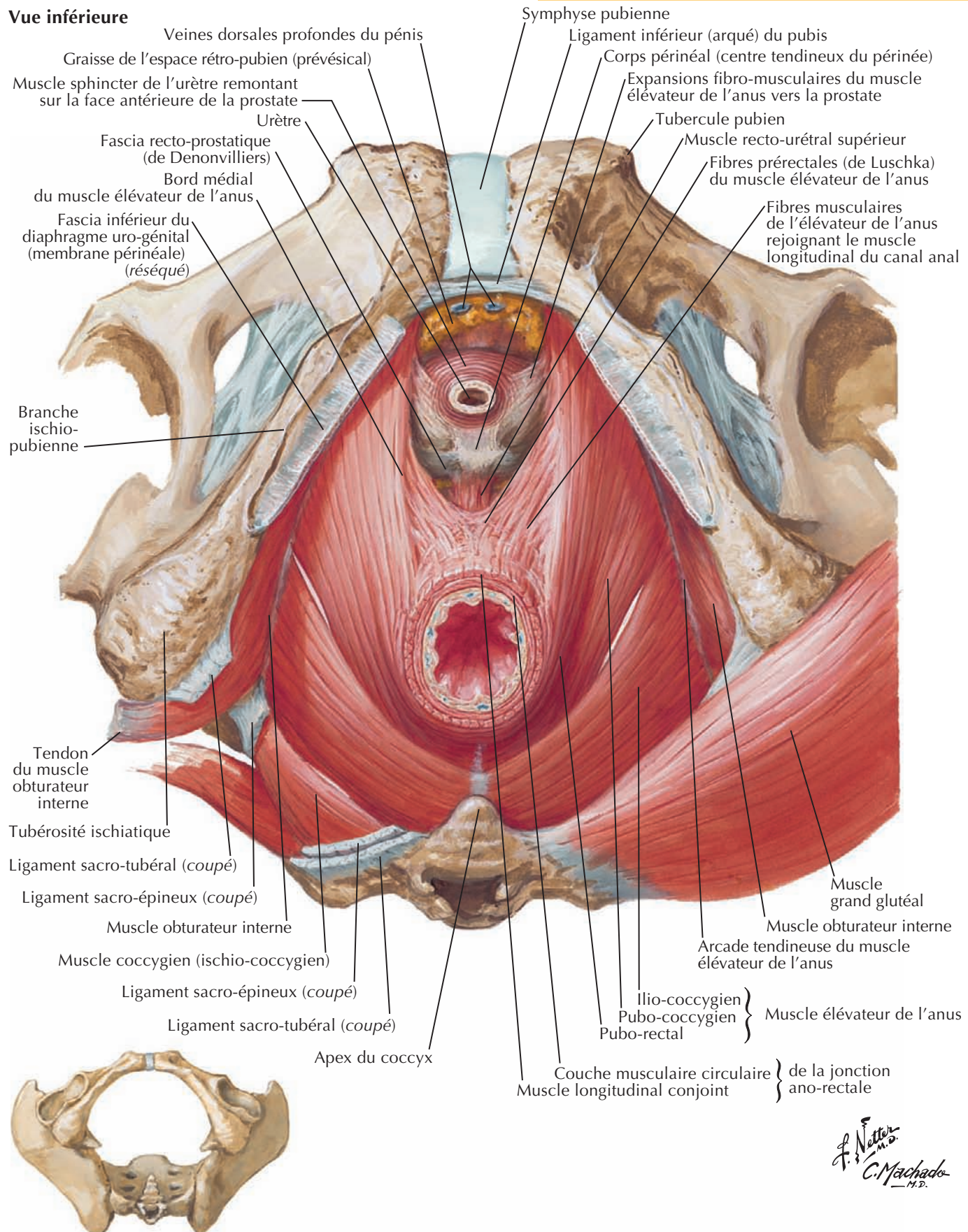

Dissection paramédiane (sagittale)



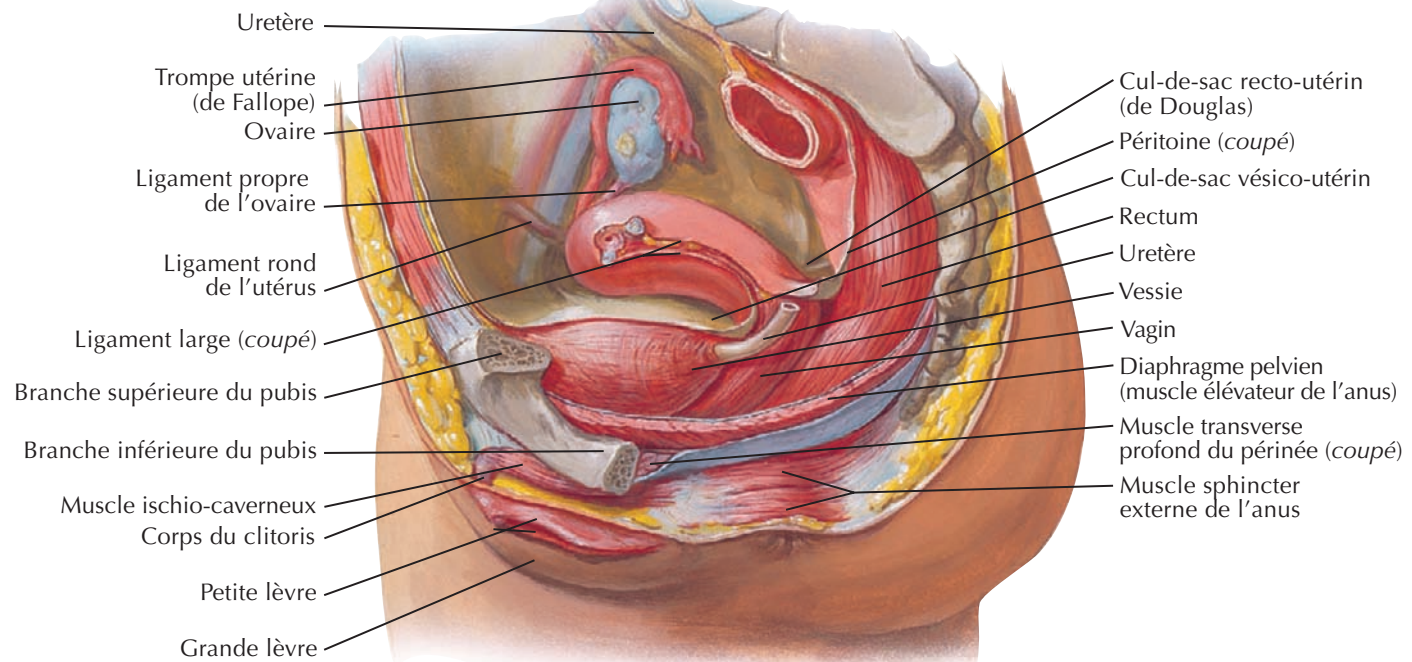

Coupe sagittale médiane



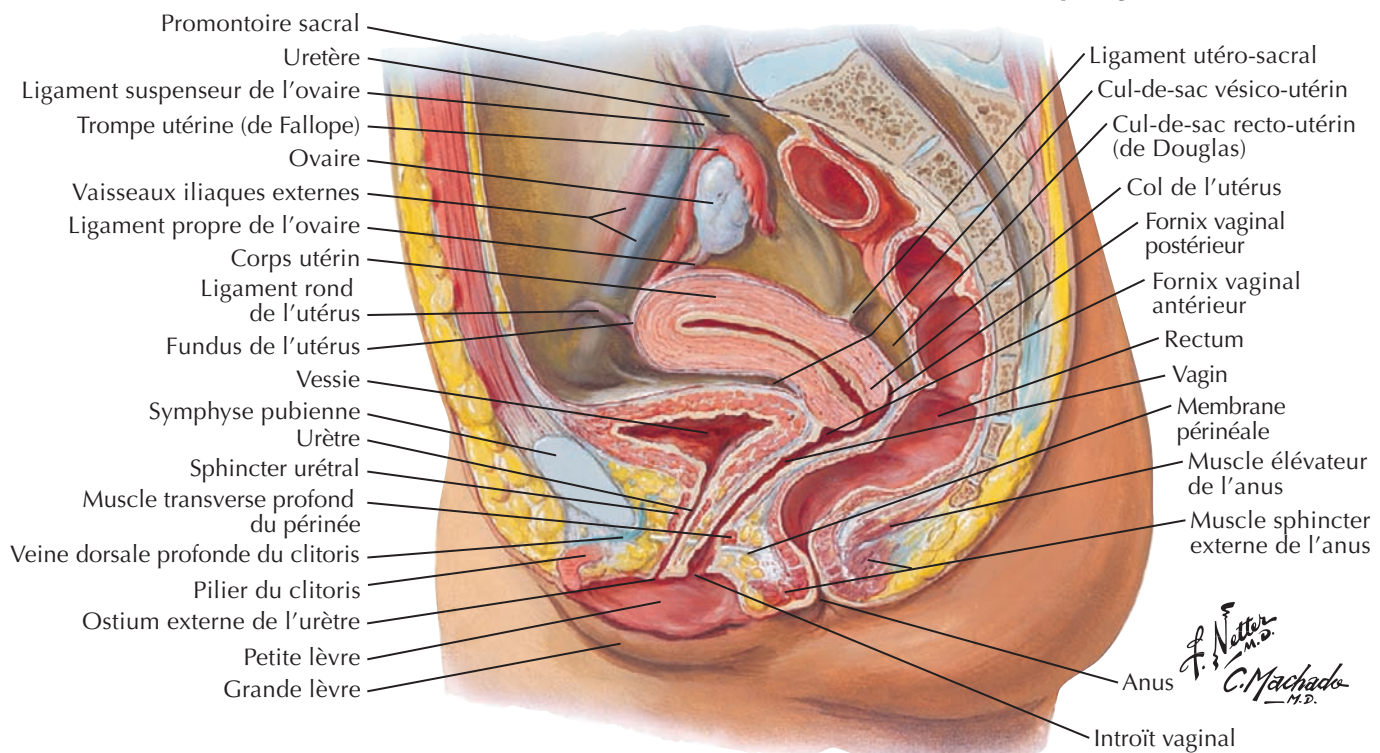

Contenu du pelvis féminin



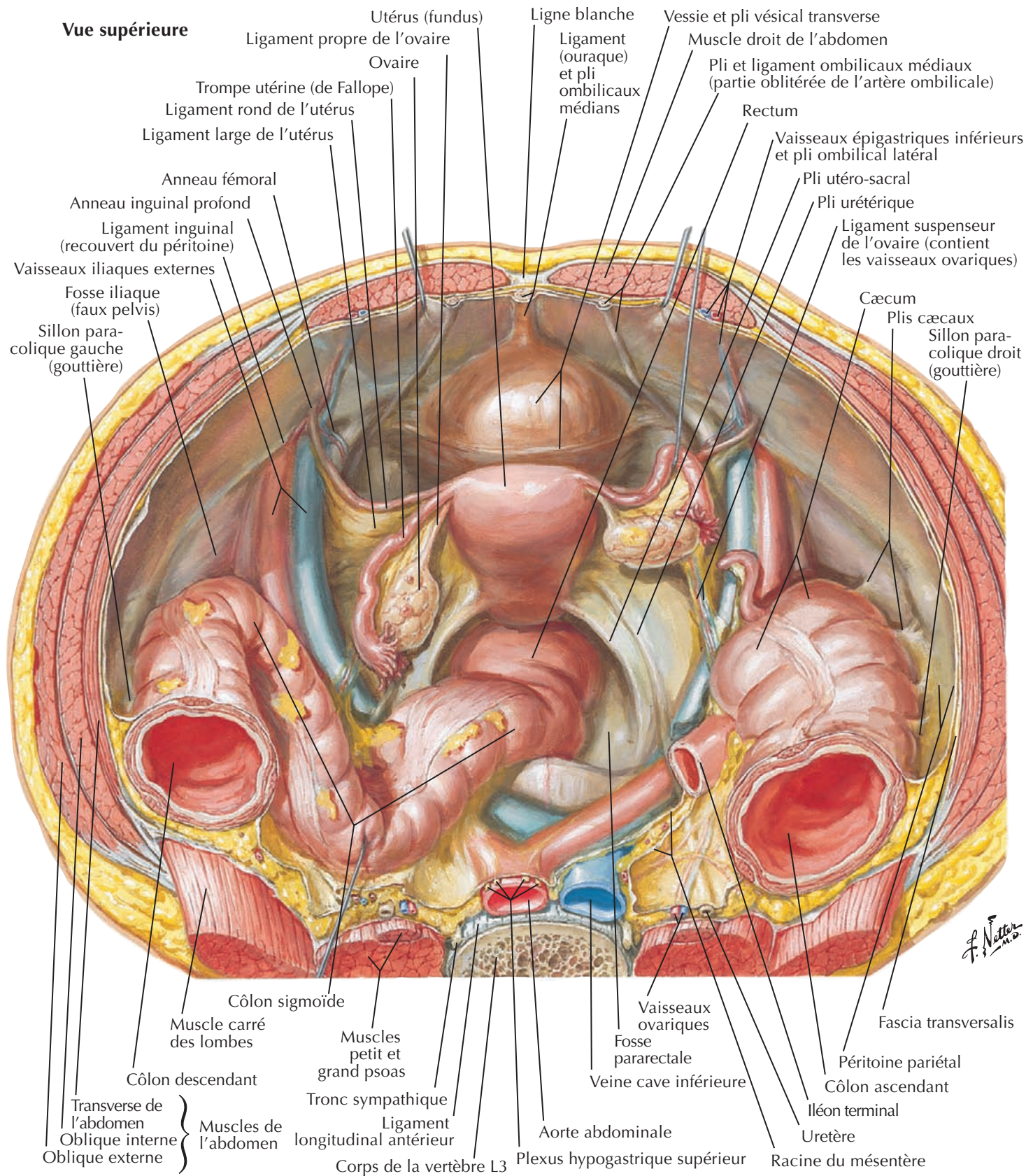

Vue supérieure avec le péritoine intact

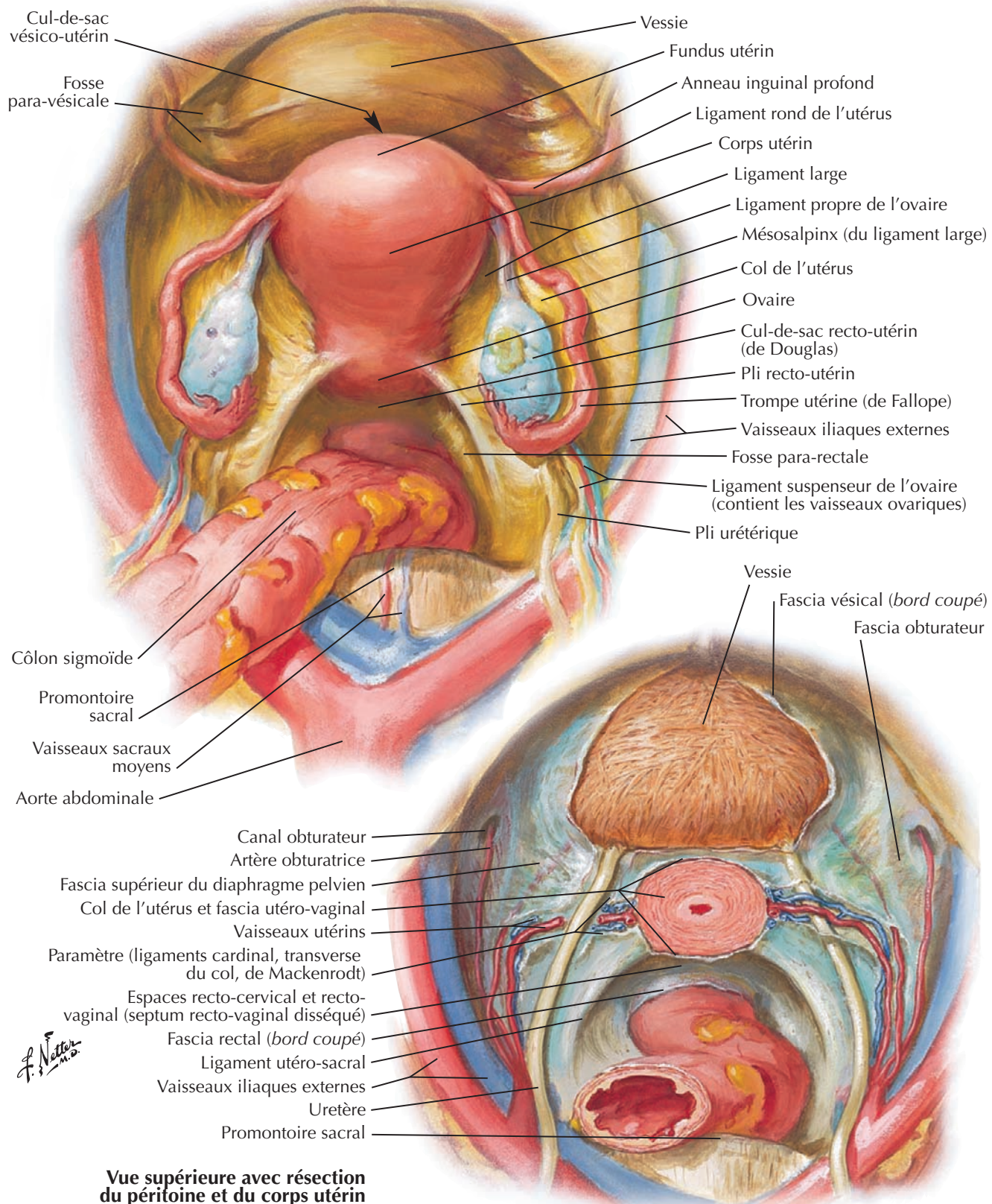

Vue supérieure avec résection
du péritoine et du corps utérin

Fascia endopelvien et espaces potentiels





Vue supérieure chez la femme (péritoine et tissu aréolaire lâche enlevés)

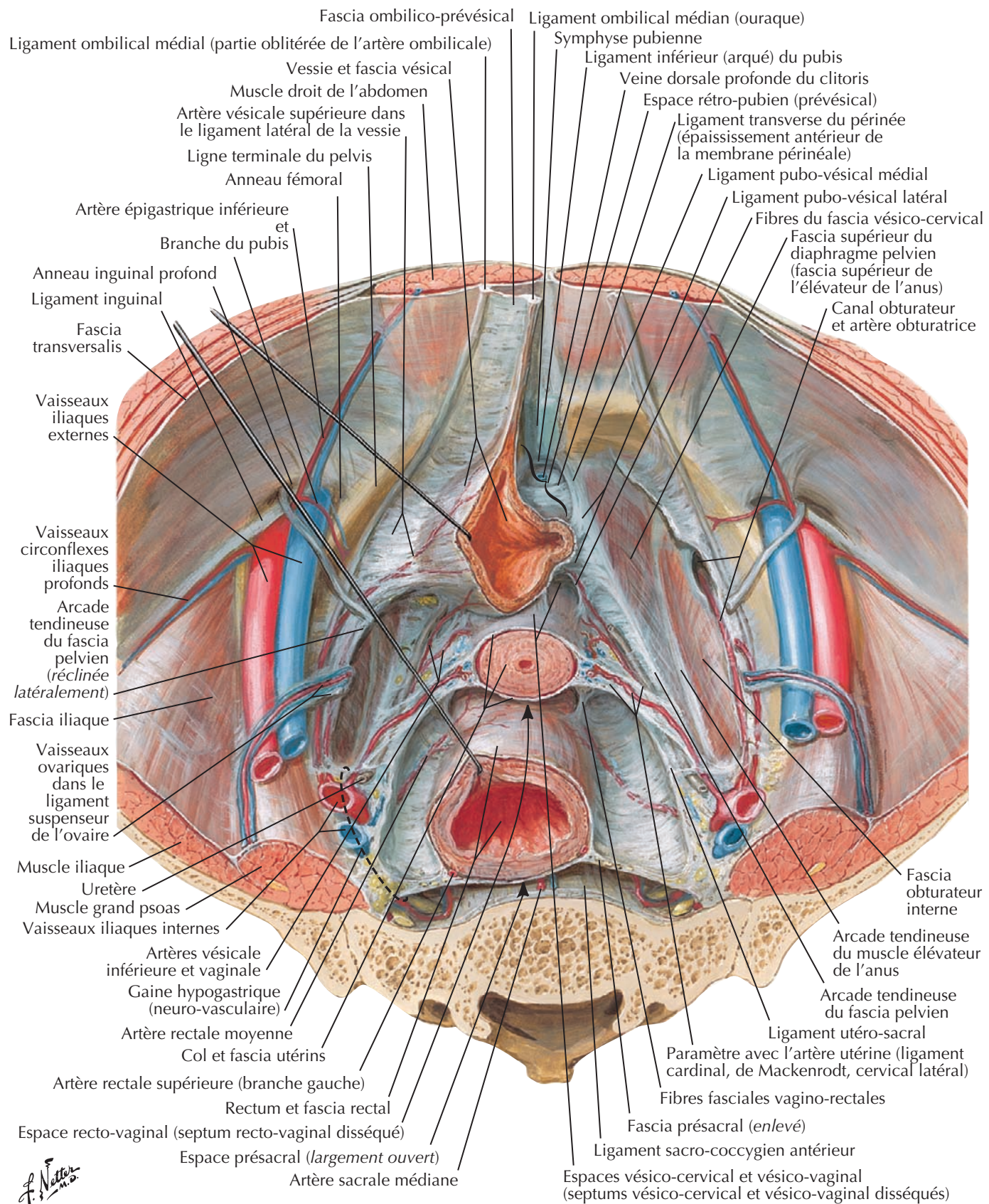

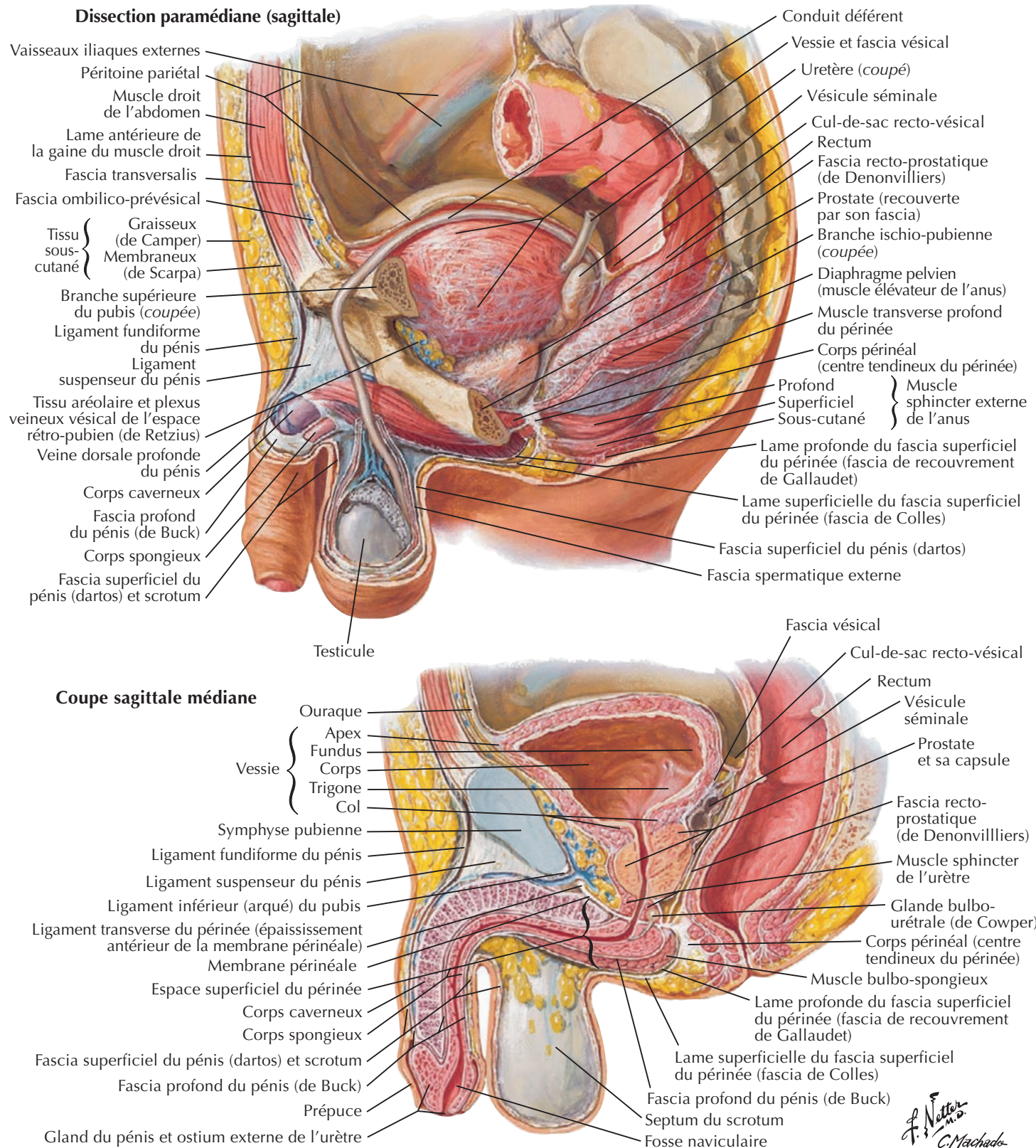

Contenu du pelvis masculin





Vue supérieure

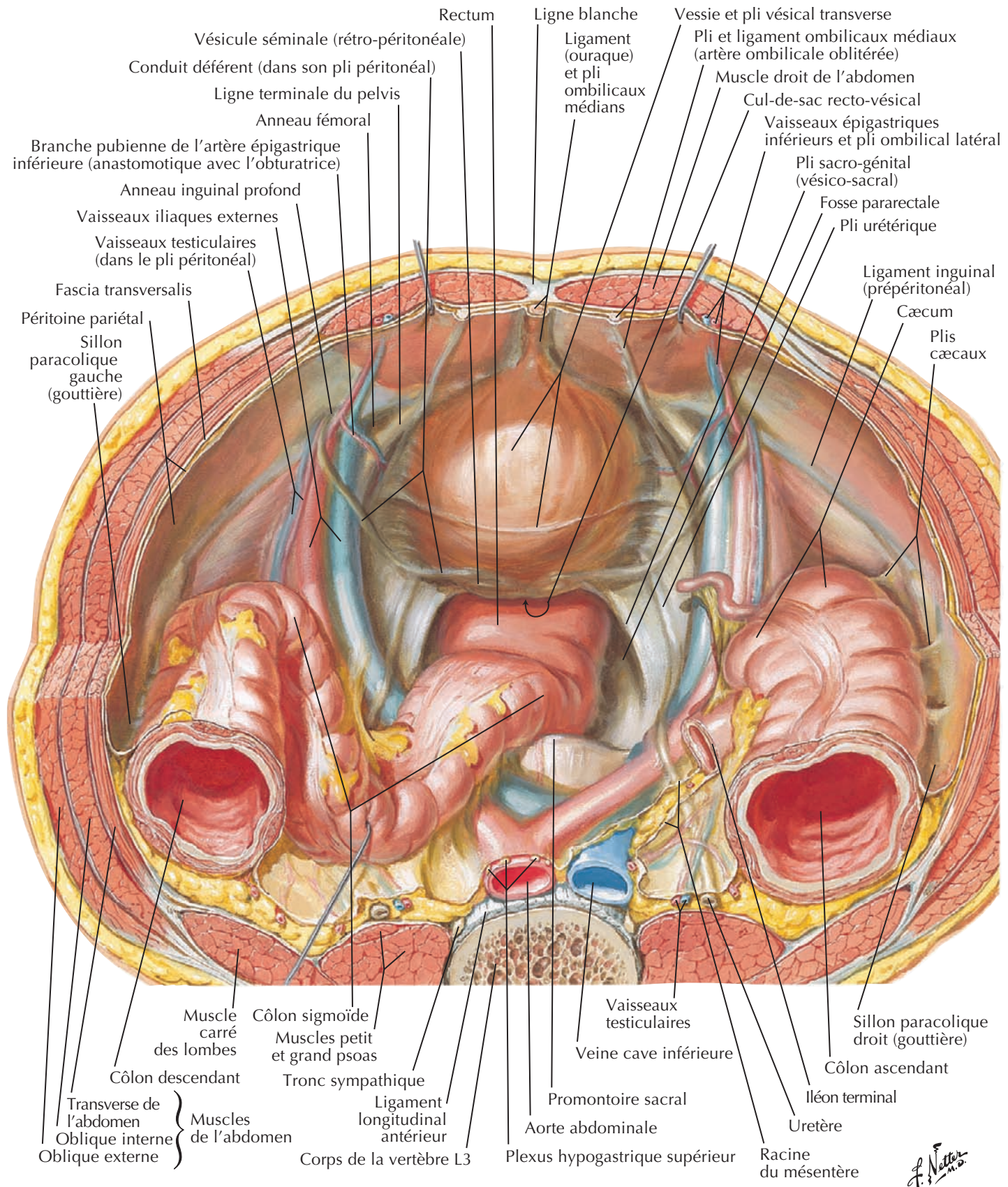

Femme : coupe sagittale médiane



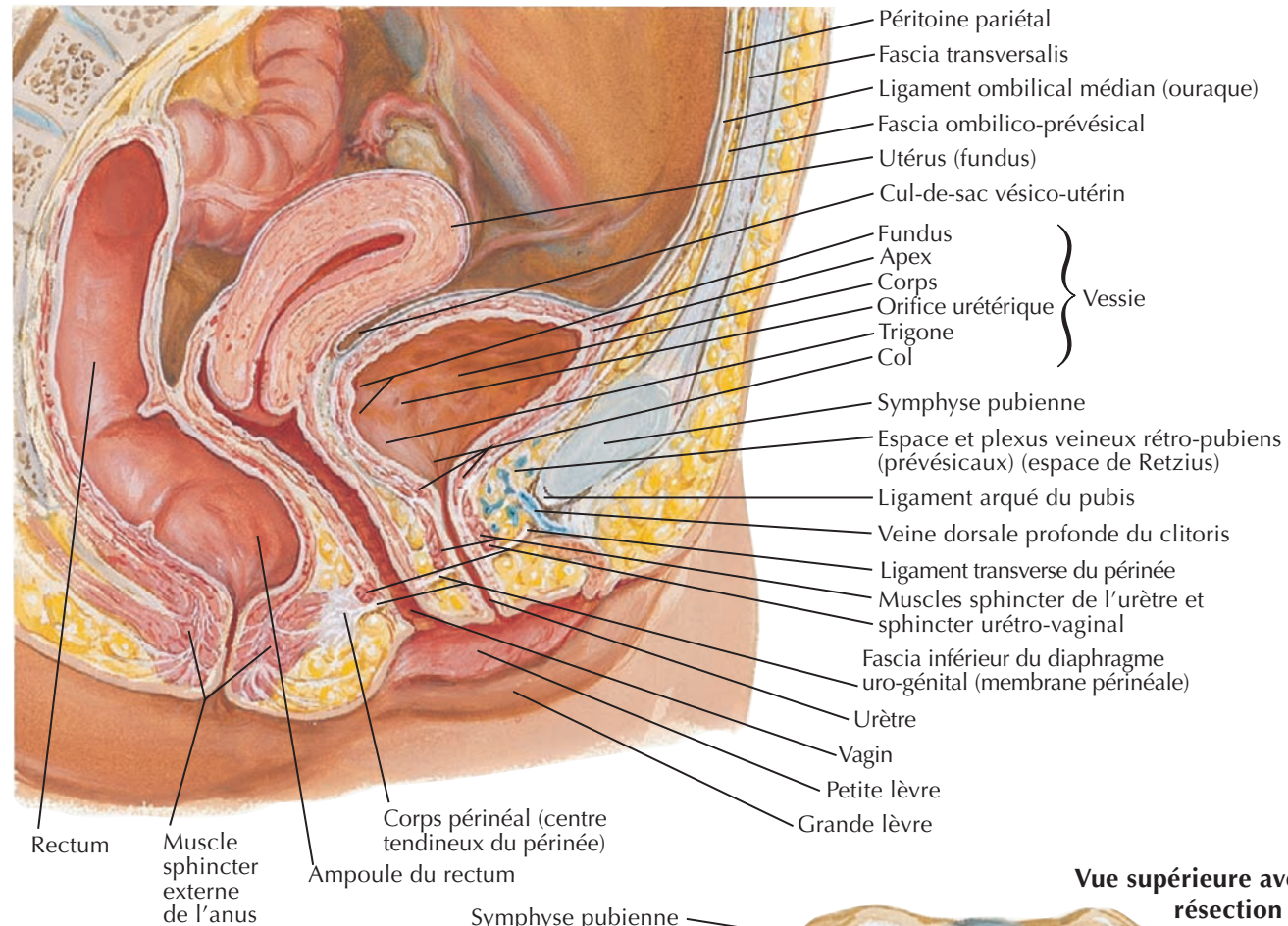

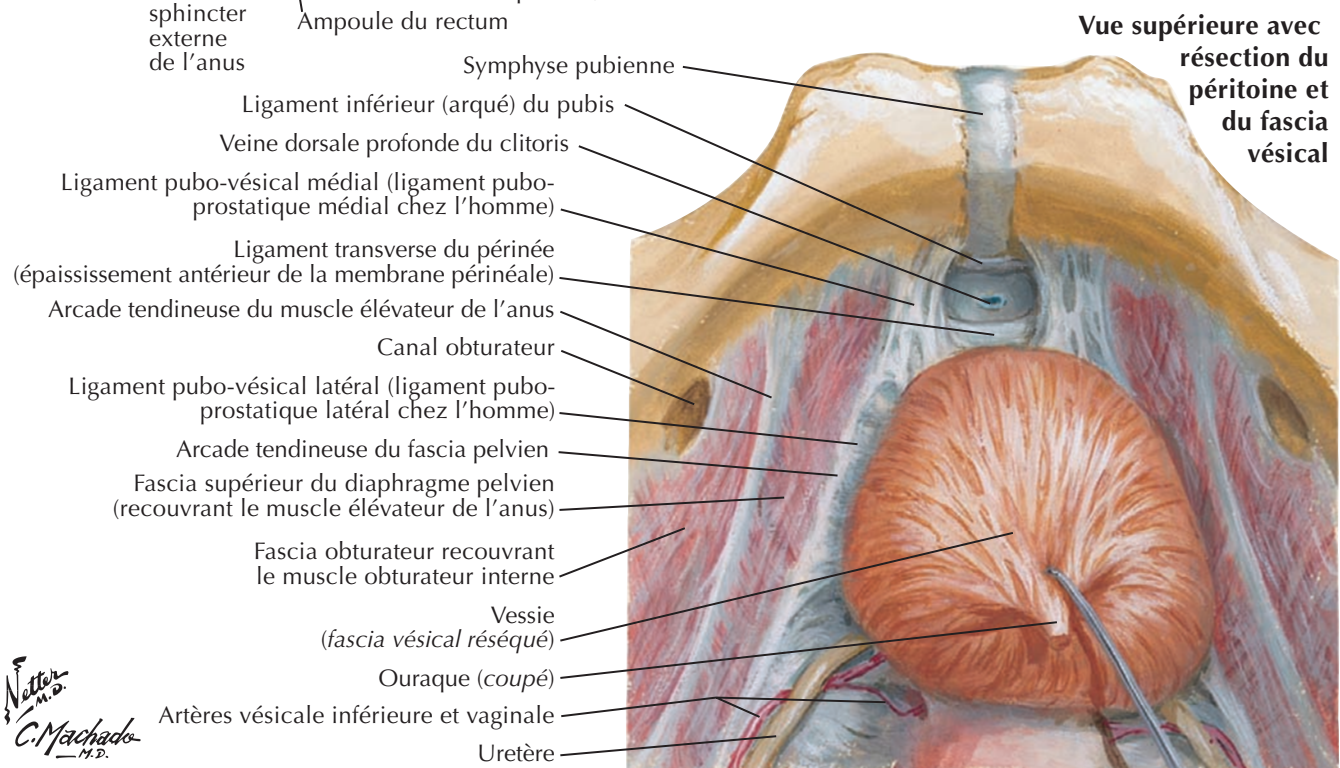

F. Netter M.D.
C. Machado M.D.

Sphincters





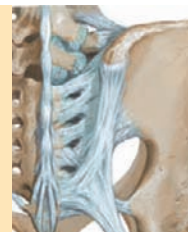

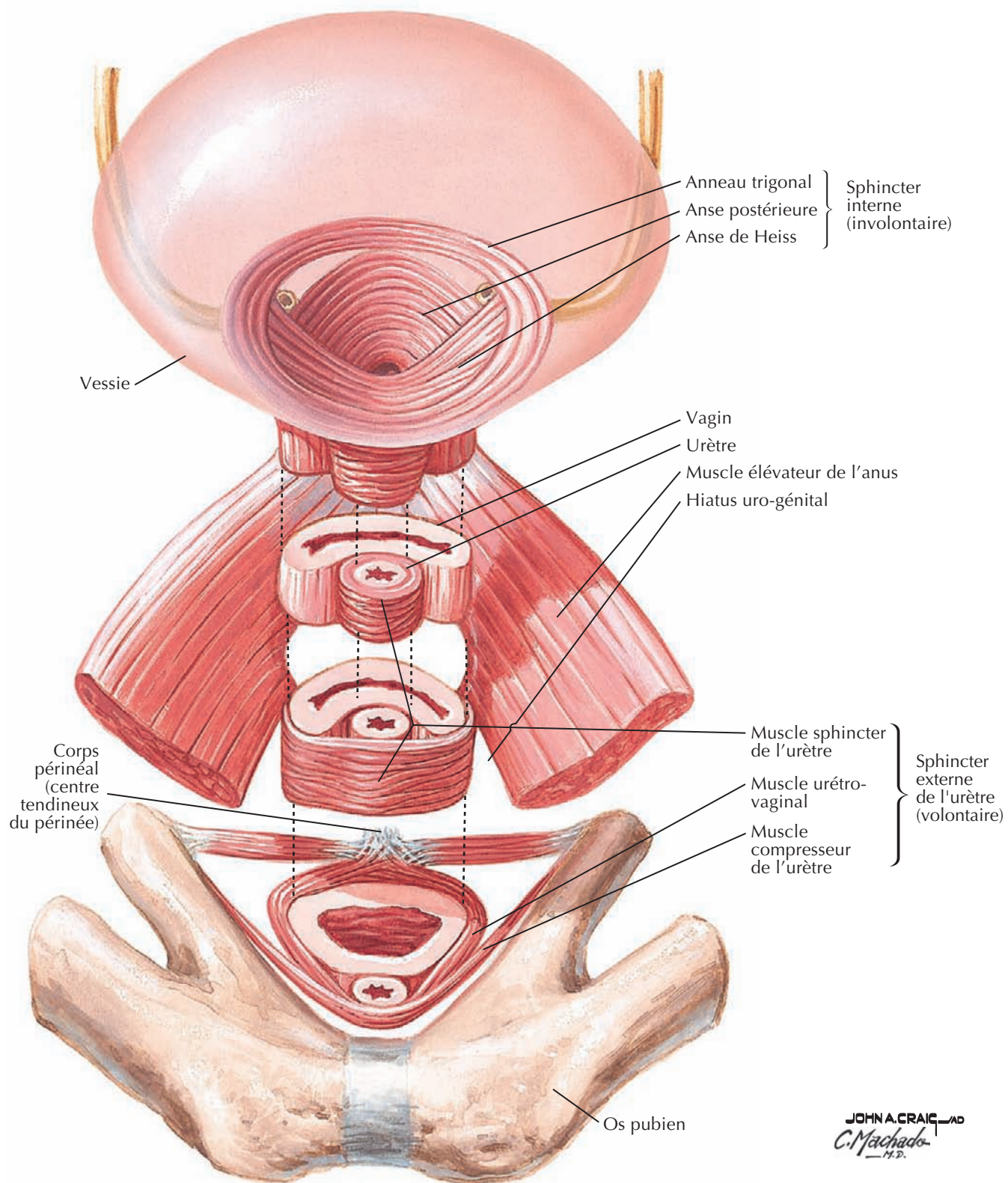

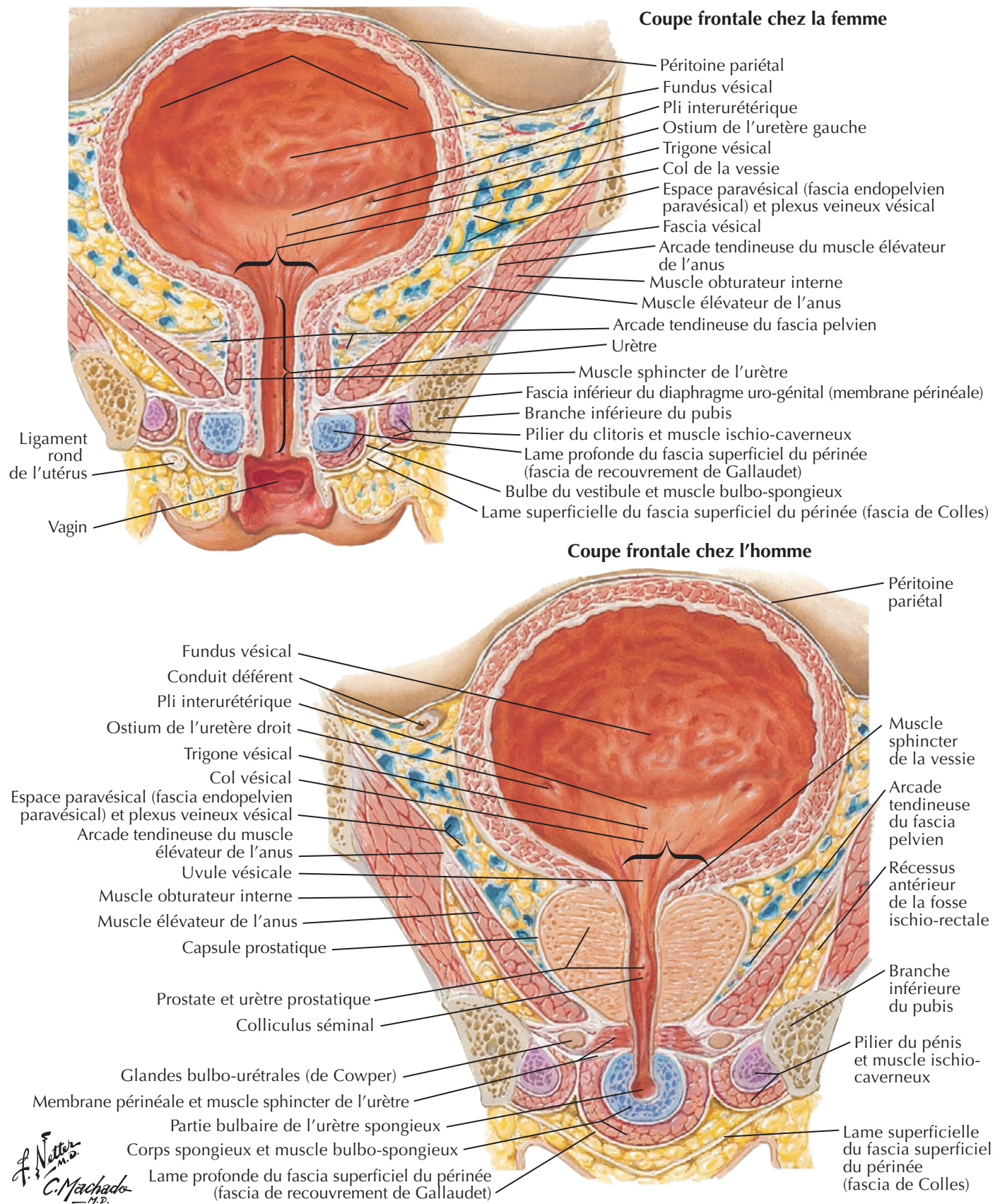

Cysto-urétrogrammes de l'homme et de la femme



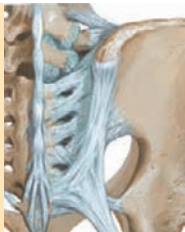

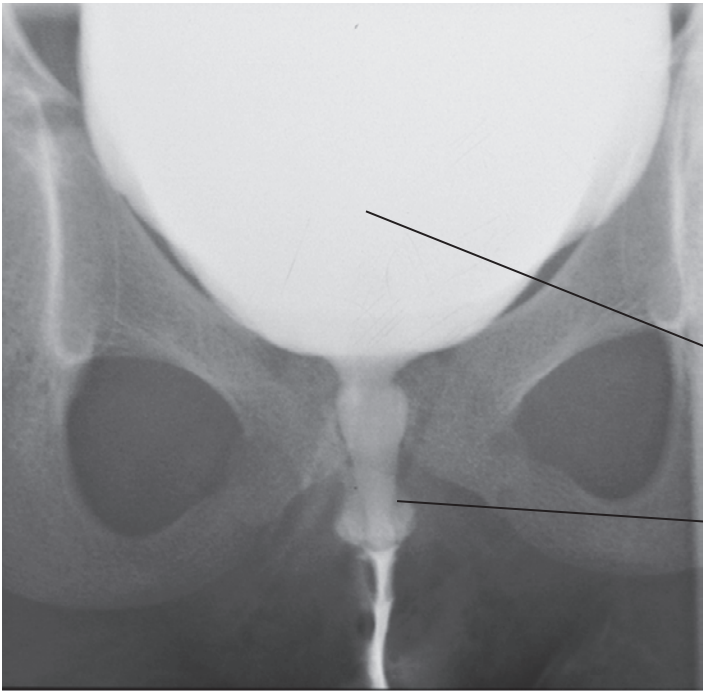

Urètre féminin,
enfant de 8 ans

Vessie

Urètre



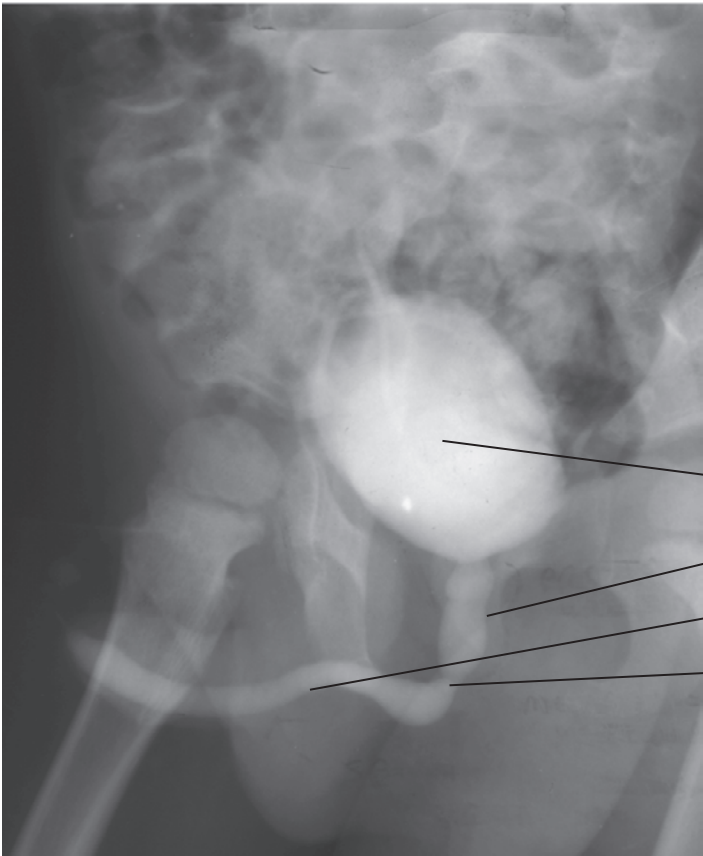

Cysto-urétrogramme
en évacuation,
garçon de 2 ans

Vessie

Urètre prostatique

Urètre spongieux

Urètre membranacé
(intermédiaire)

Voir aussi **Planches 380, 382, 384, 386, 392, 394, 395**

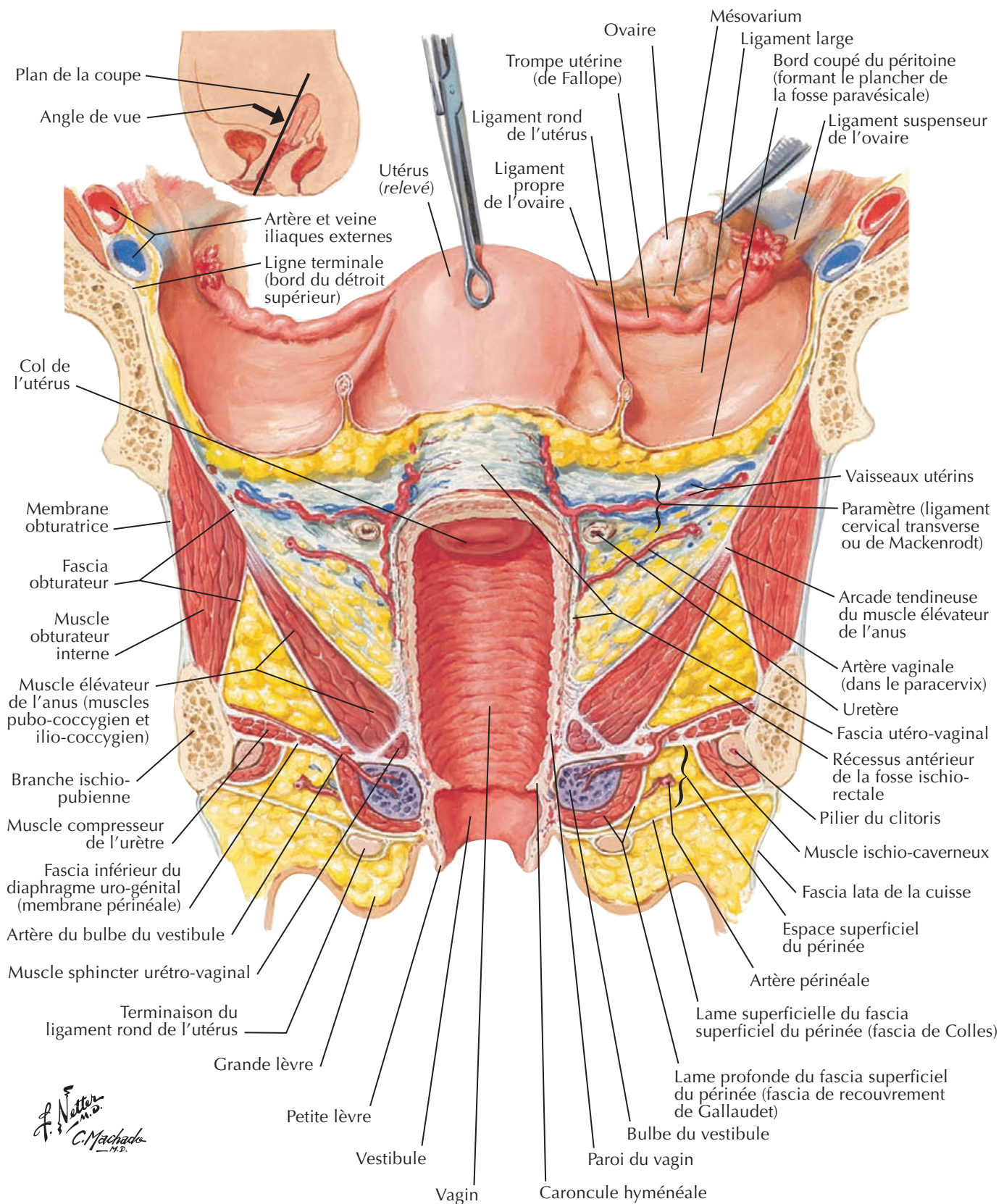

Utérus : fascia et ligaments





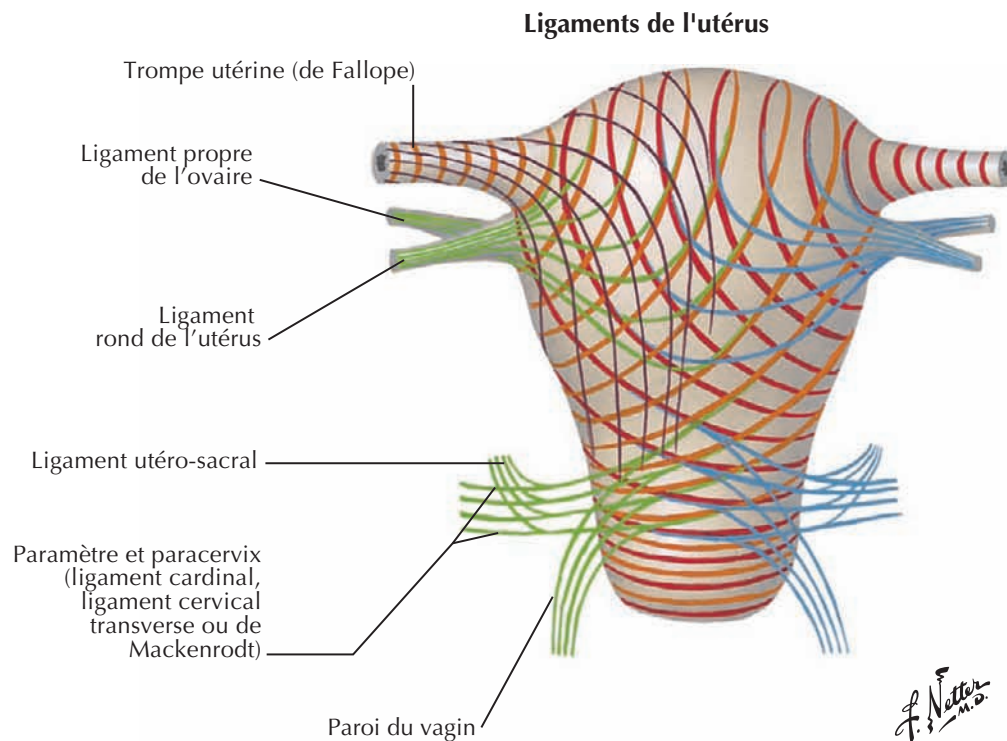

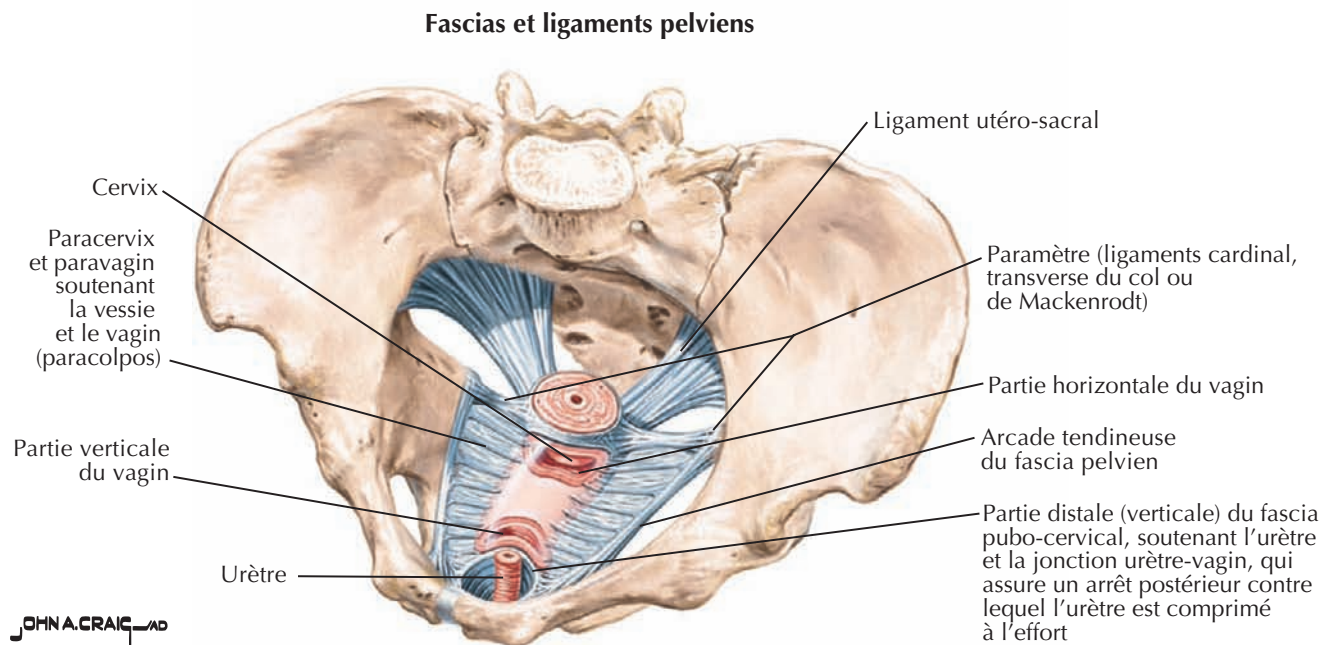

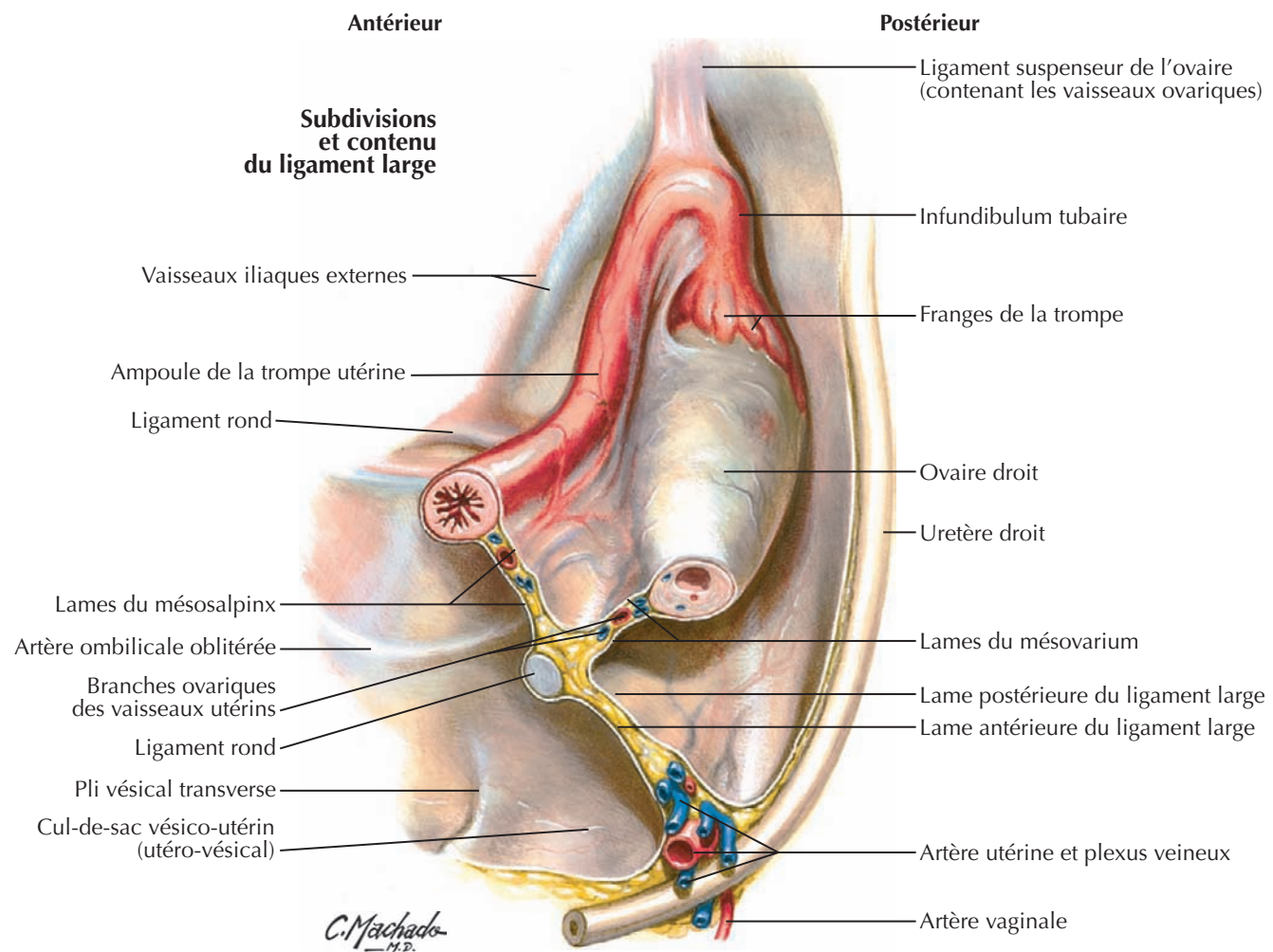

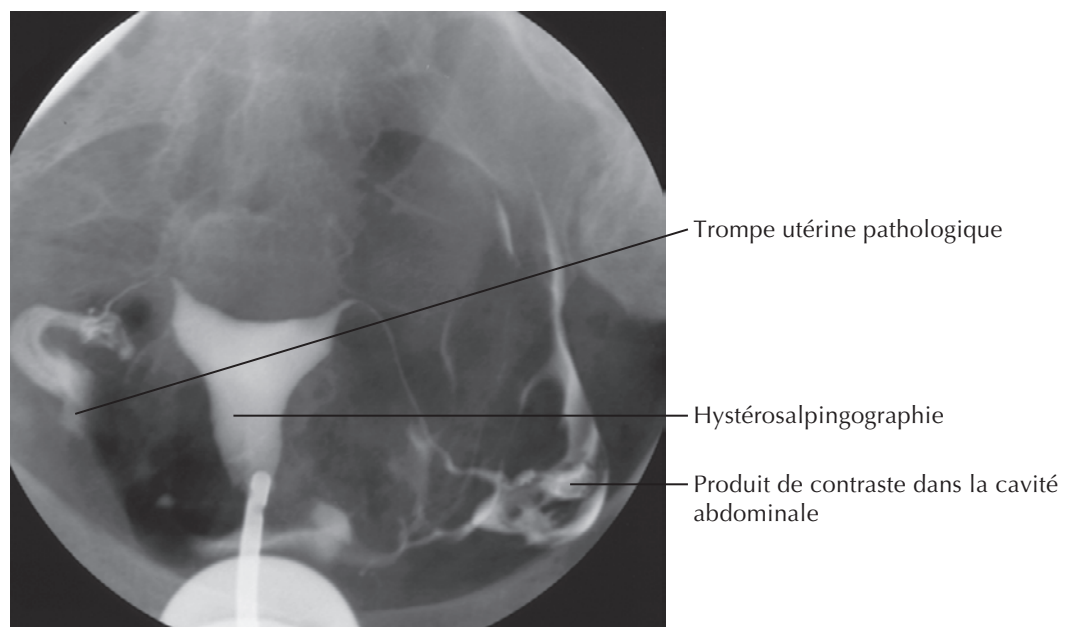

Utérus et annexes



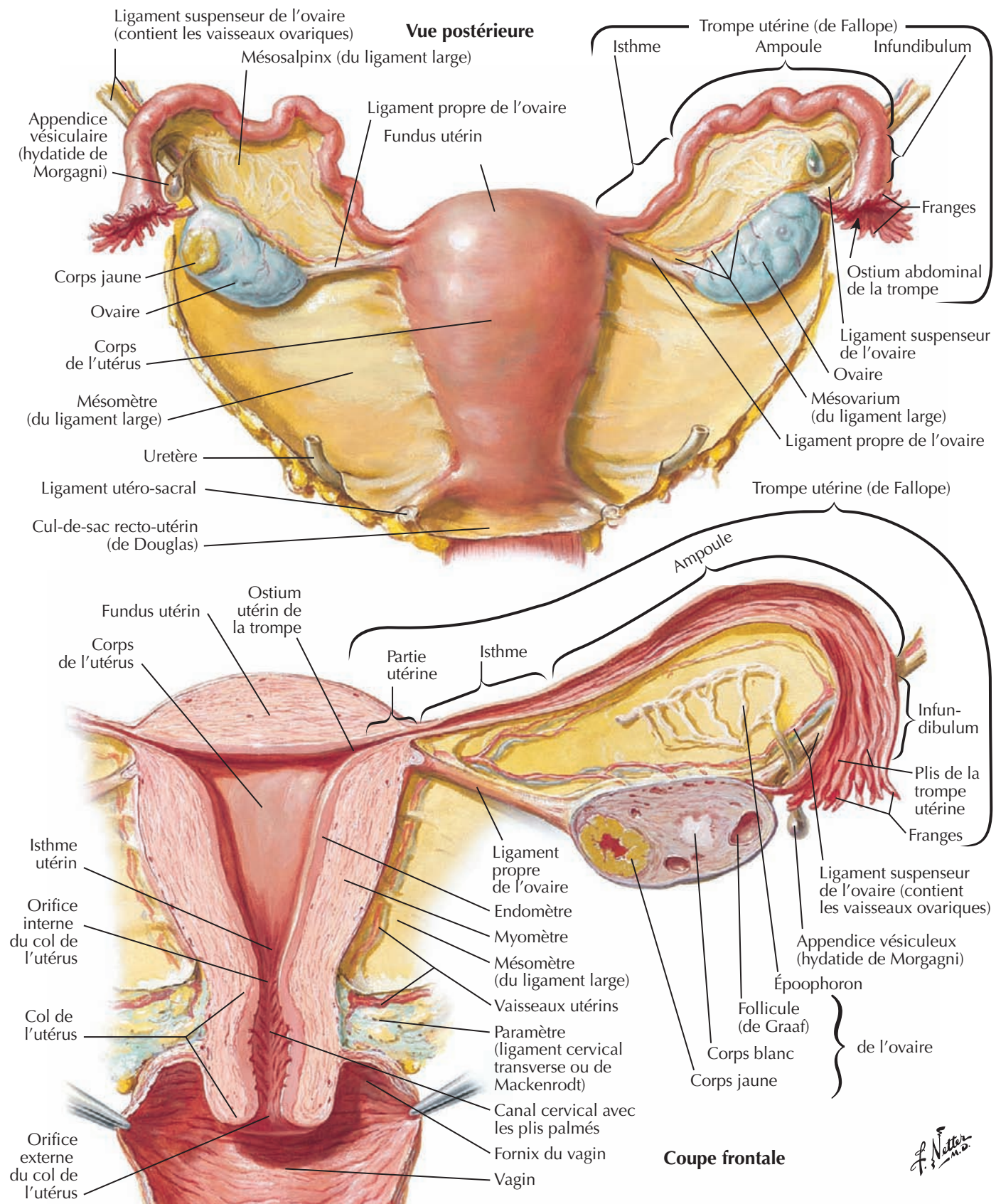

Voir aussi **Planches 384, 386, 387, 393**

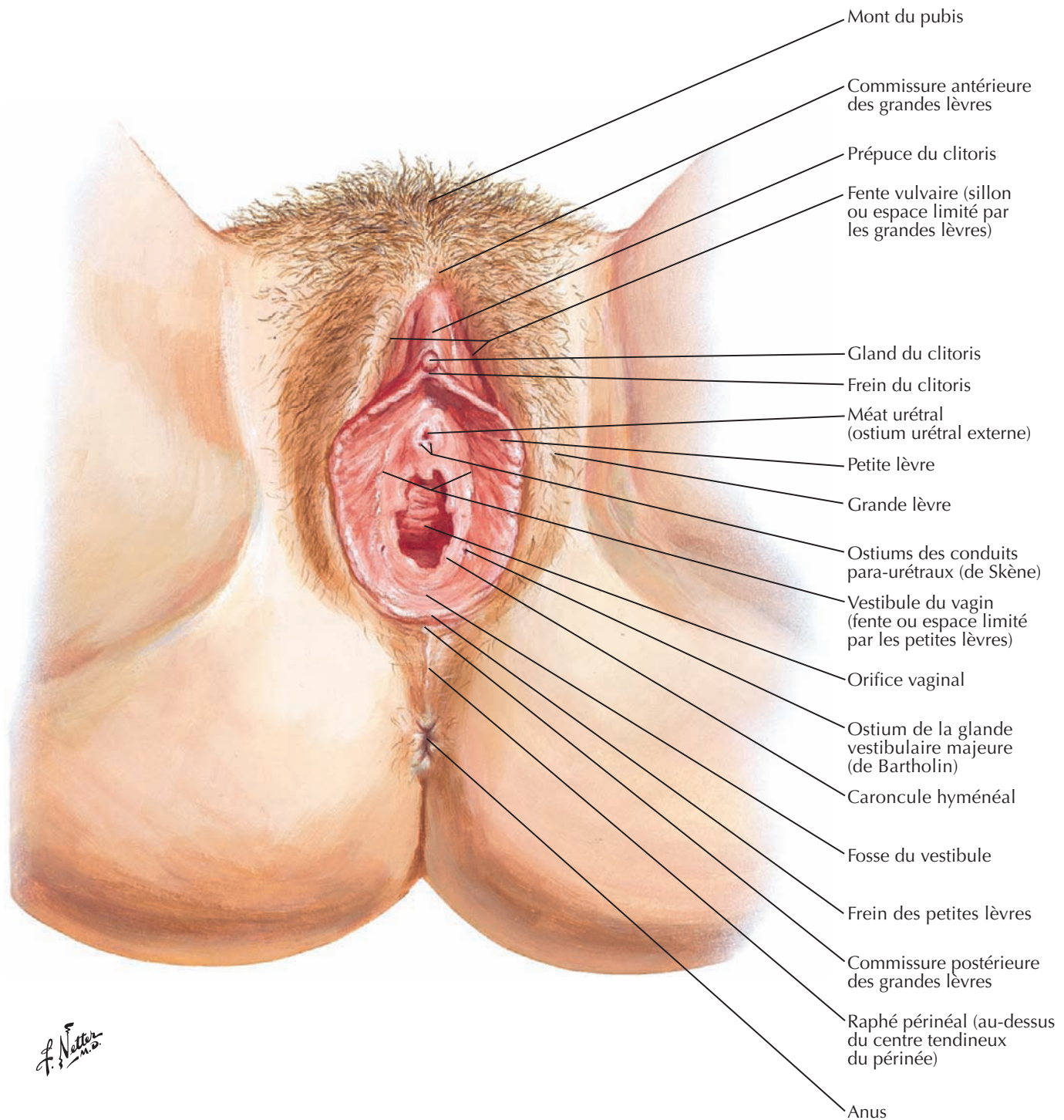

Périnée féminin (dissection superficielle)



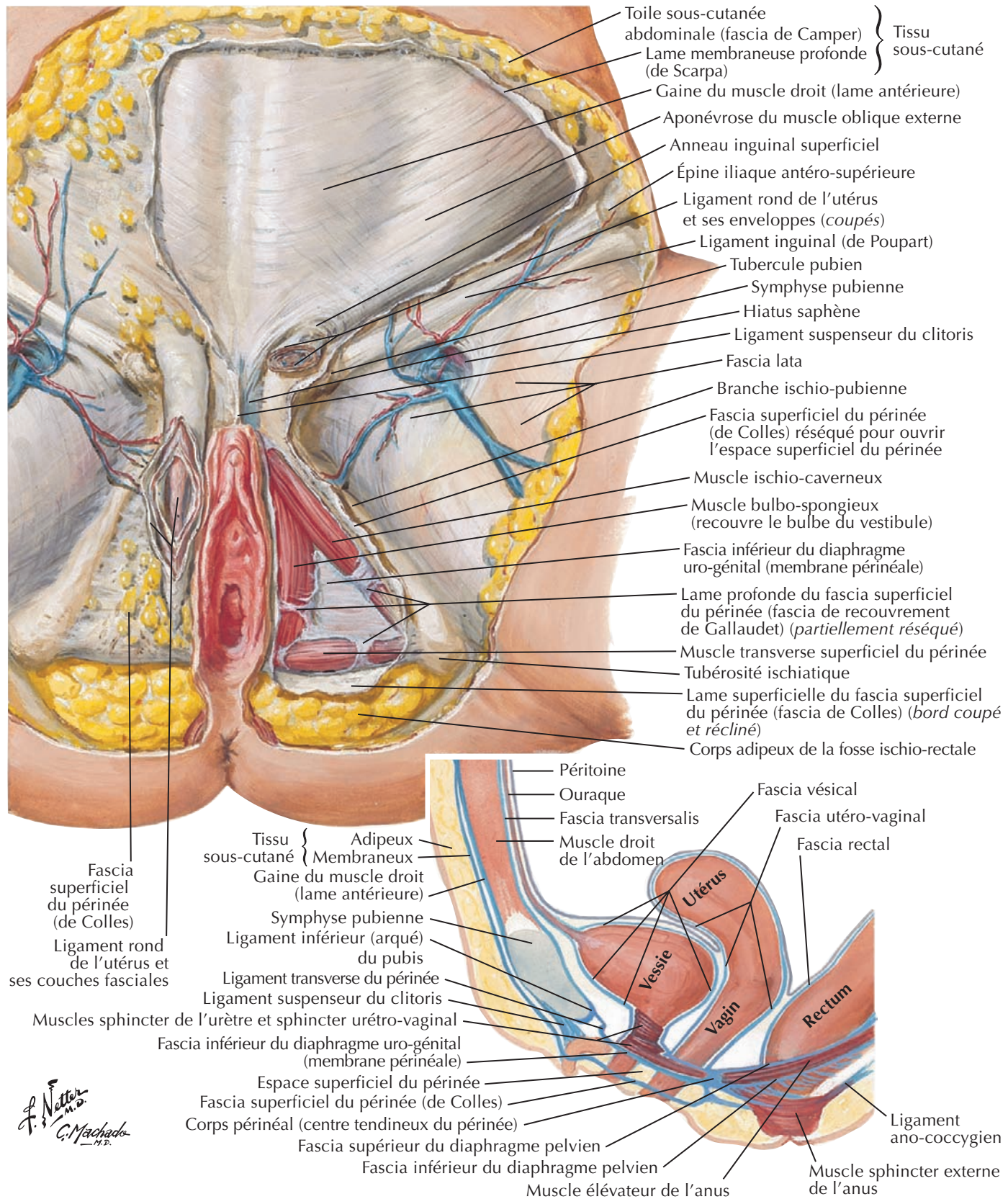

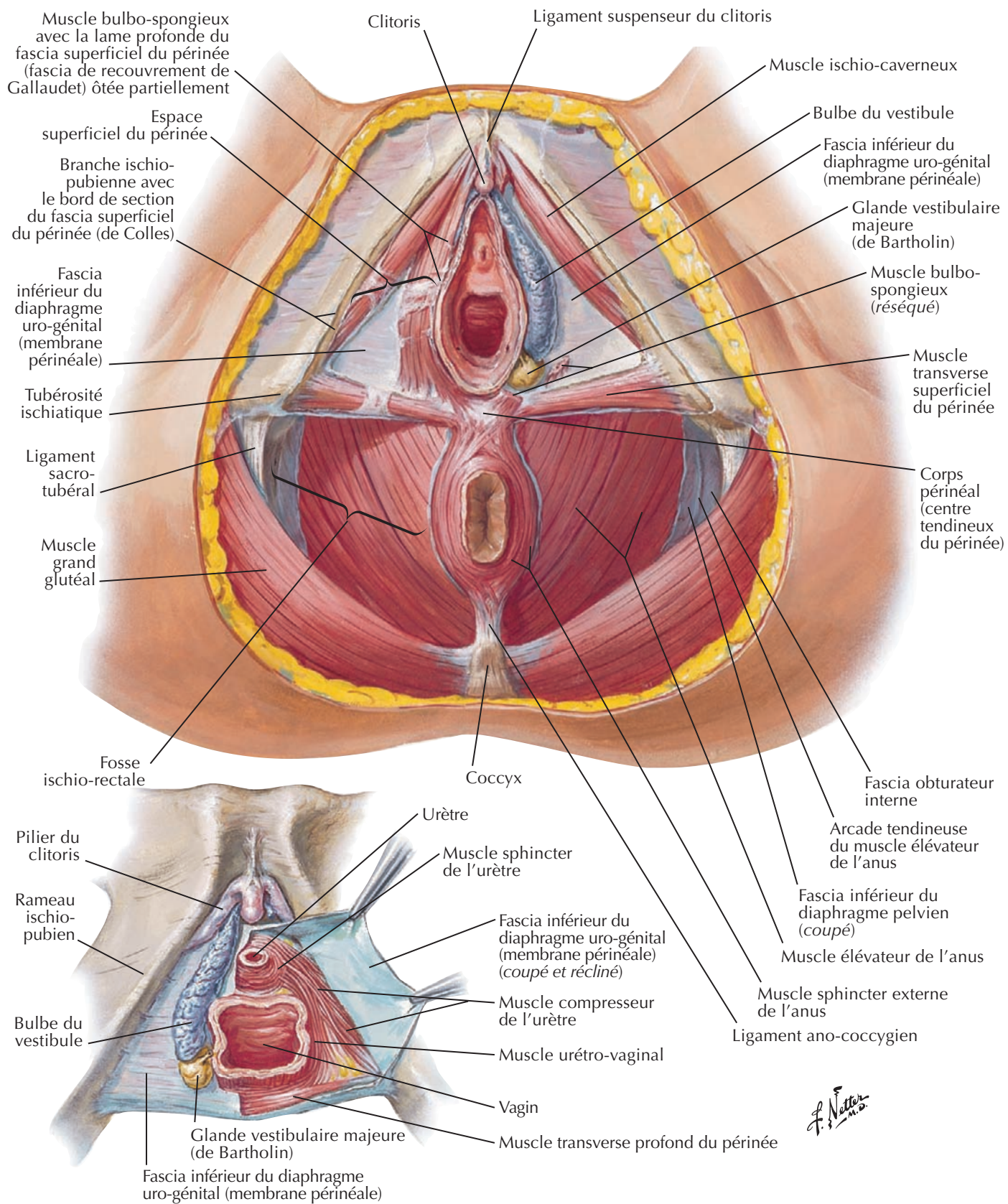

Espaces périnéaux chez la femme



Espace superficiel du périnée



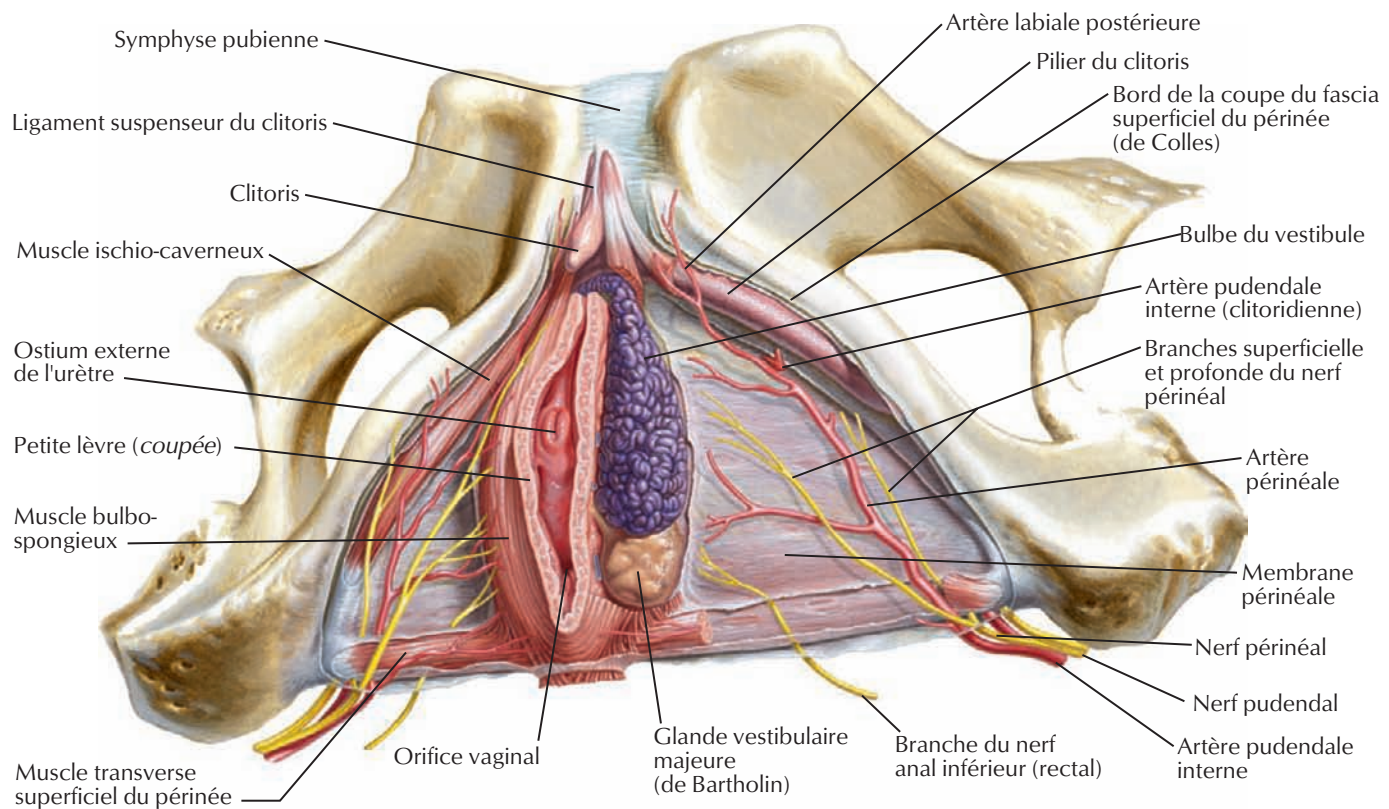

Espace profond du périnée





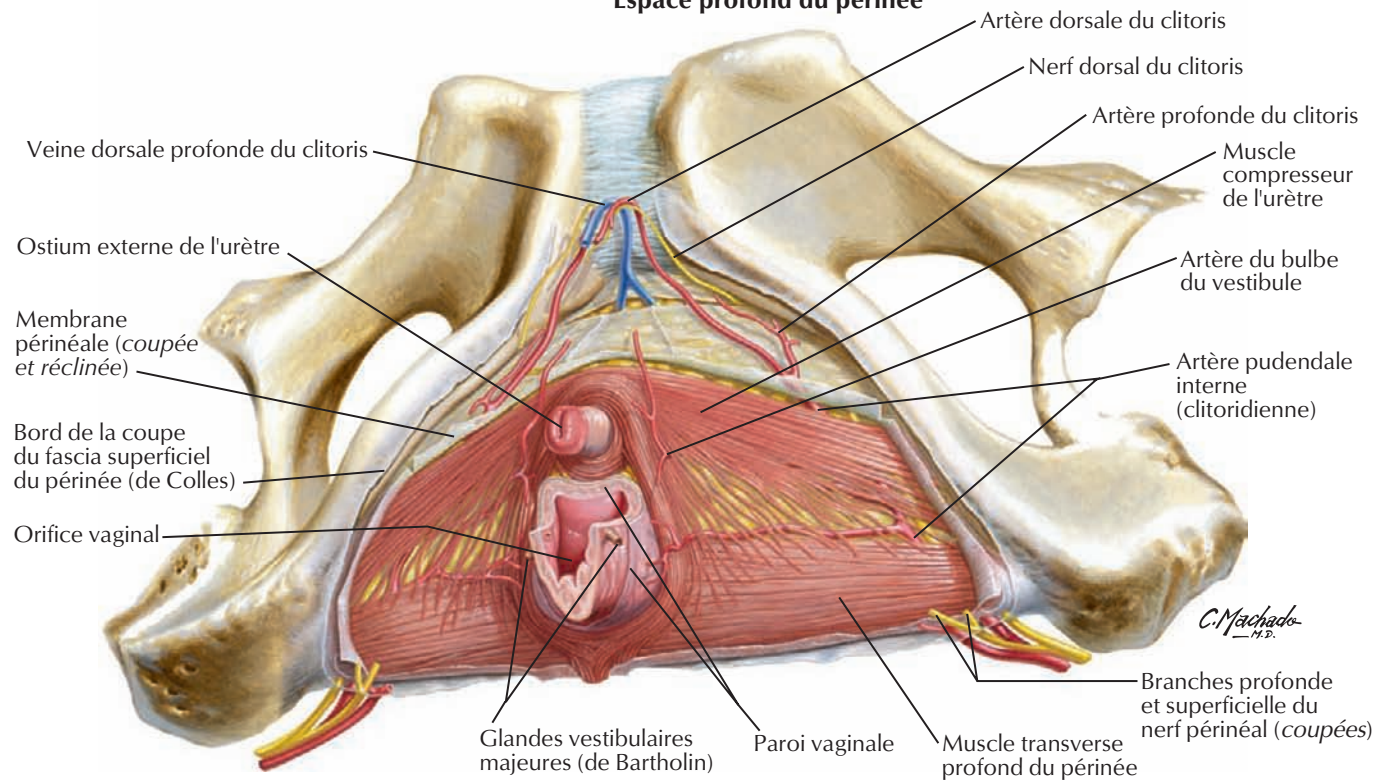

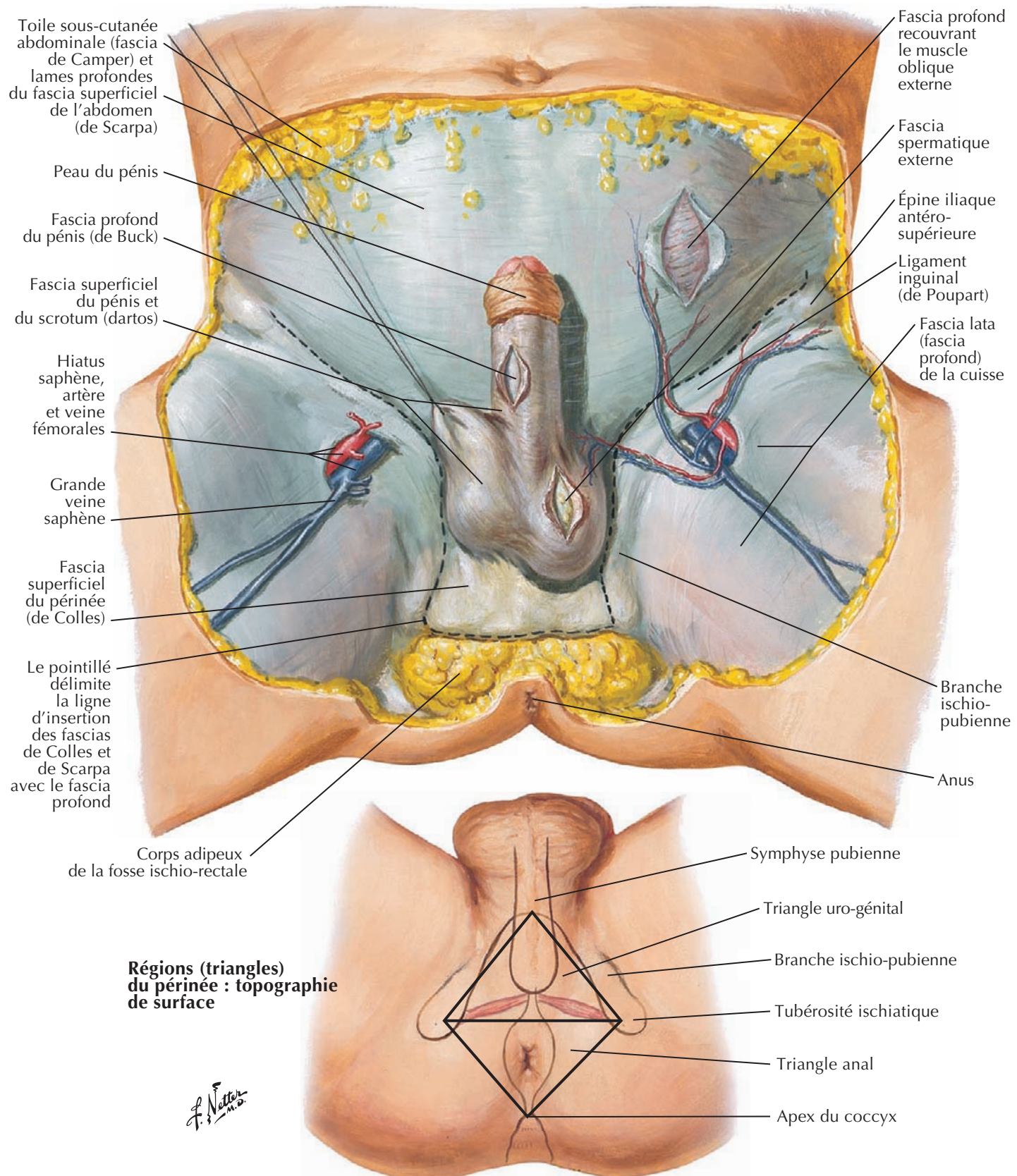

Périnée et organes génitaux externes chez l'homme (dissection profonde)

Voir aussi **Planches 383, 385, 388-391, 396**

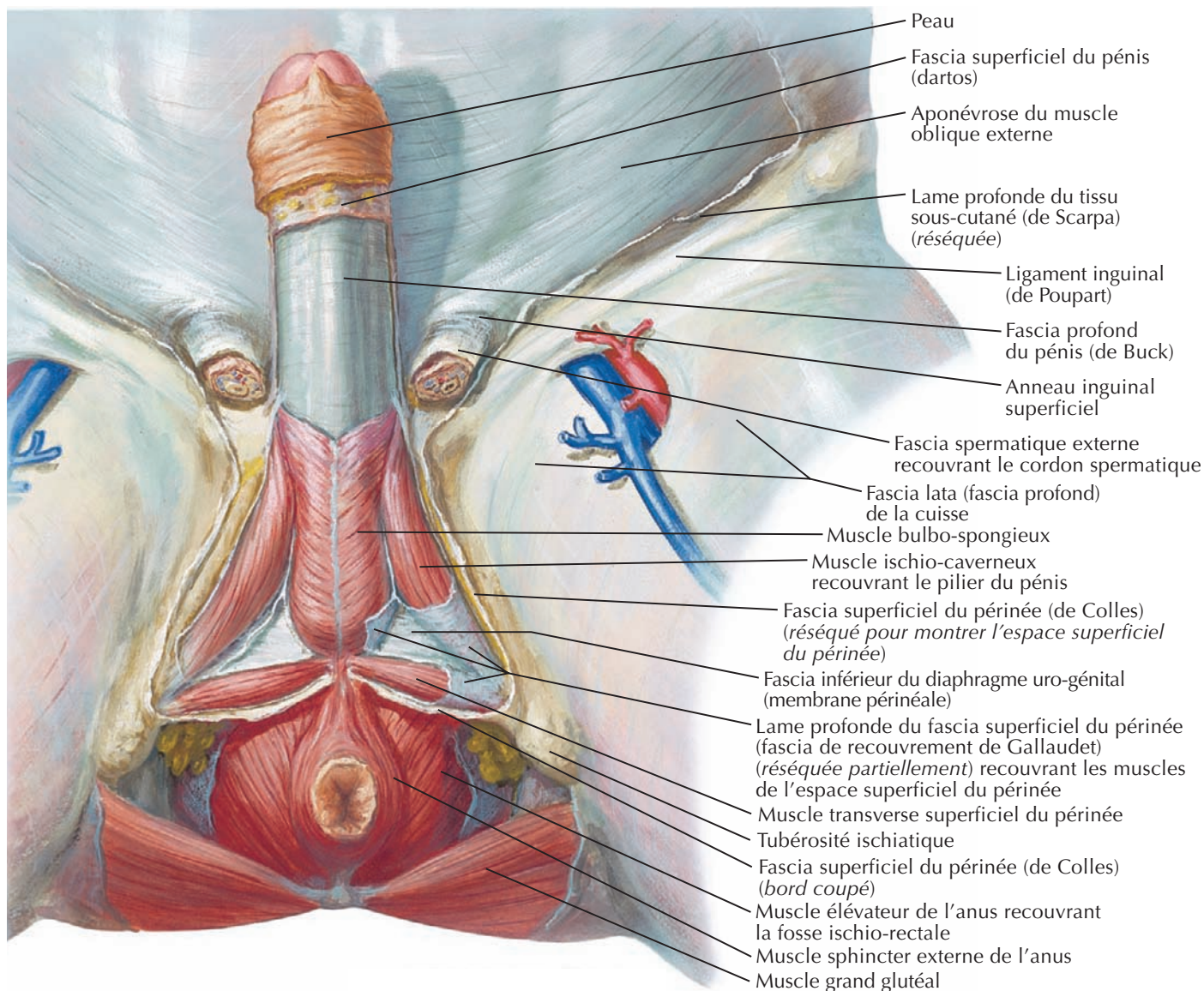

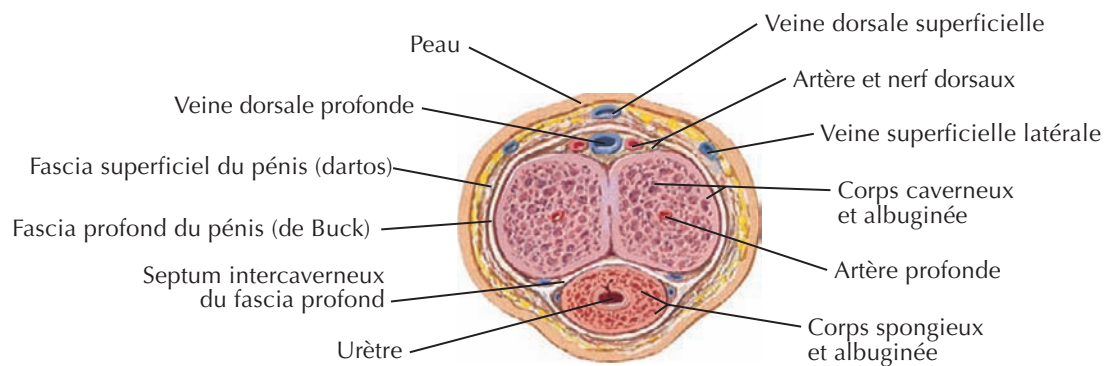

Coupe transversale du corps du pénis

F. Netter M.D.



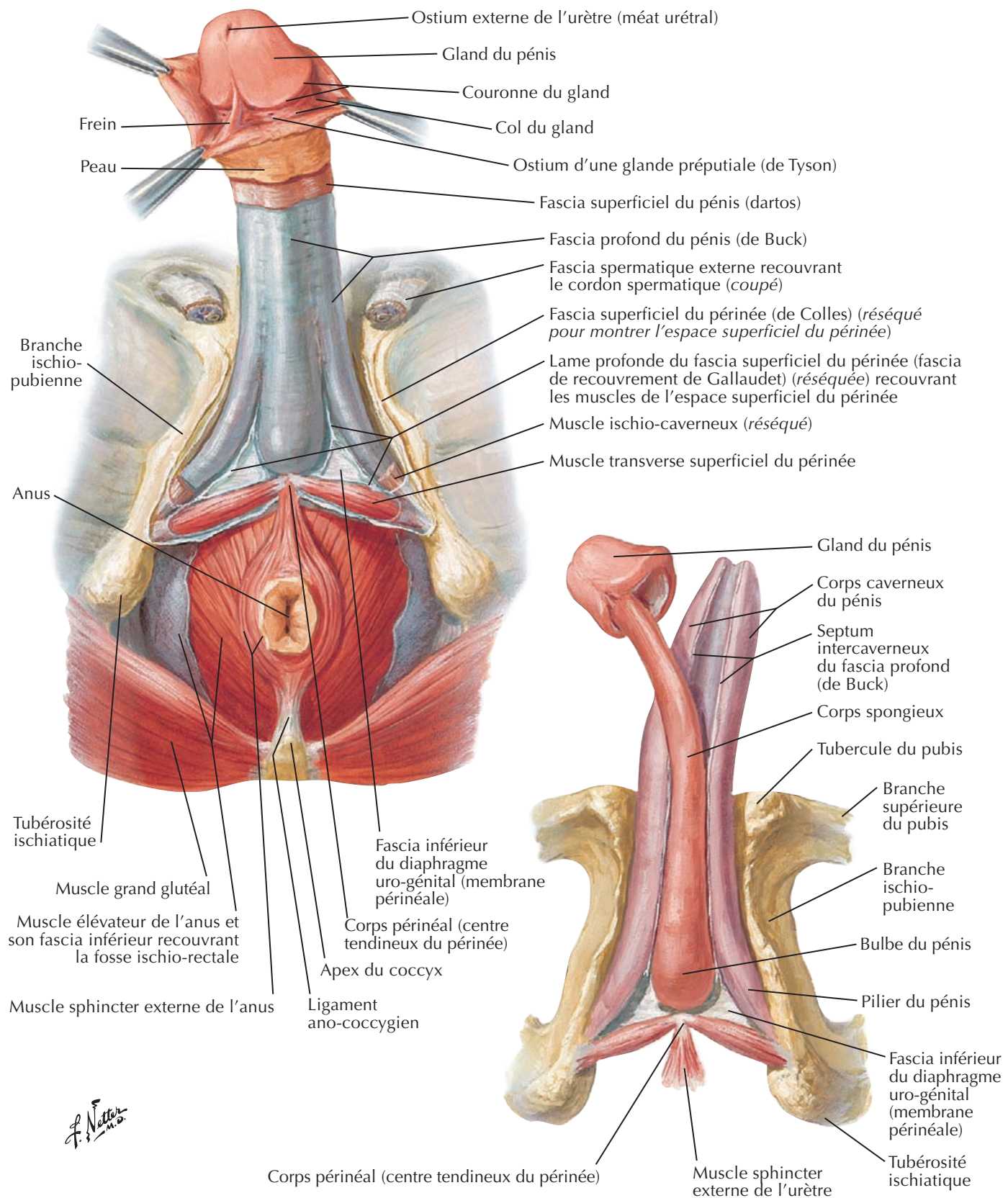

Espaces périnéaux chez l'homme





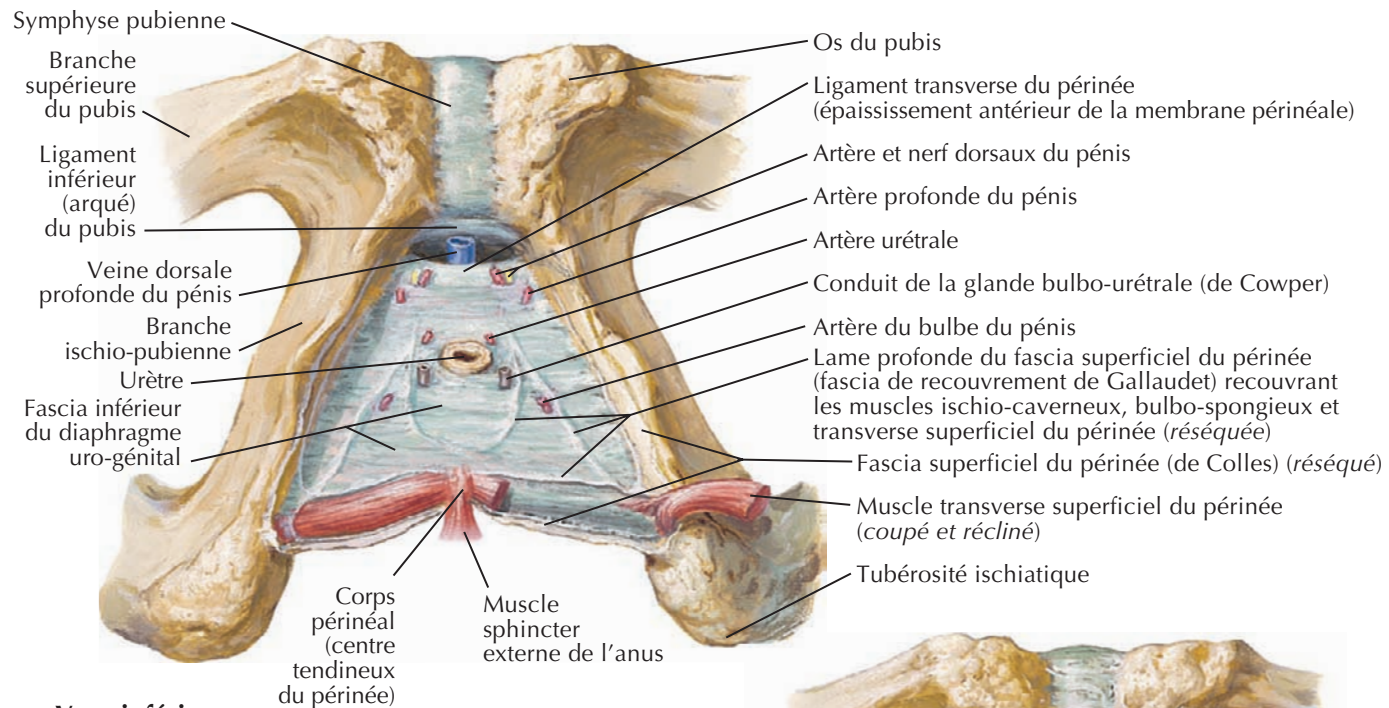

Vues inférieures

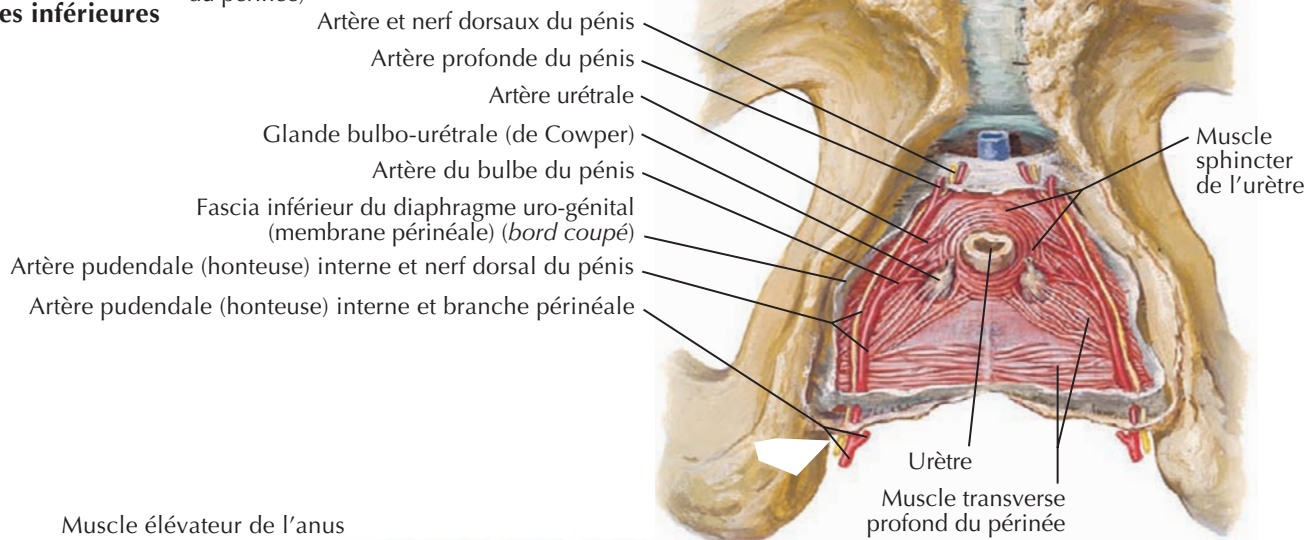

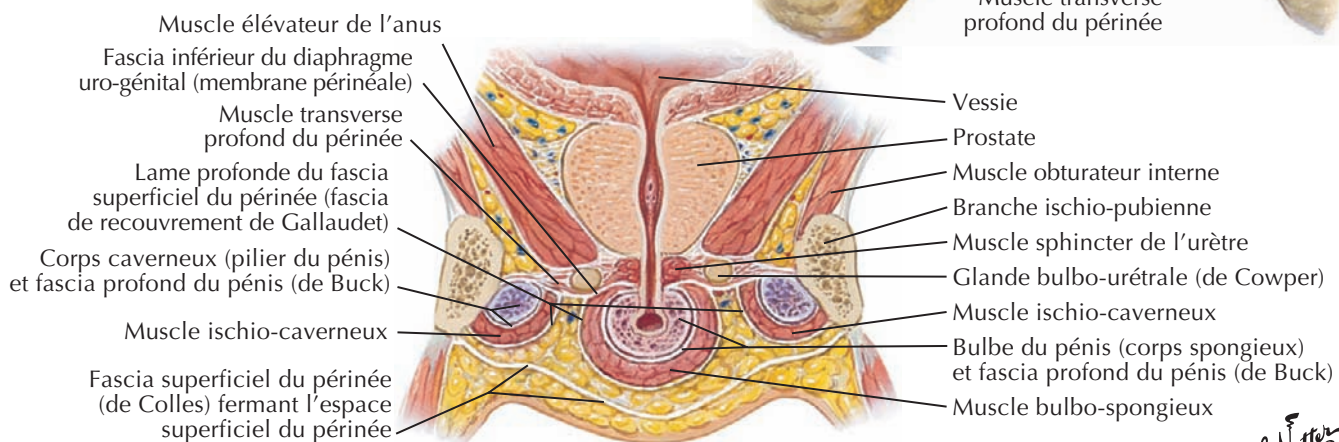

Coupe frontale du périnée et de l'urètre : schéma (vue antérieure)

F. Netter M.D.
C. Machado M.D.

Voir aussi Planches 346, 347, 350, 383, 390

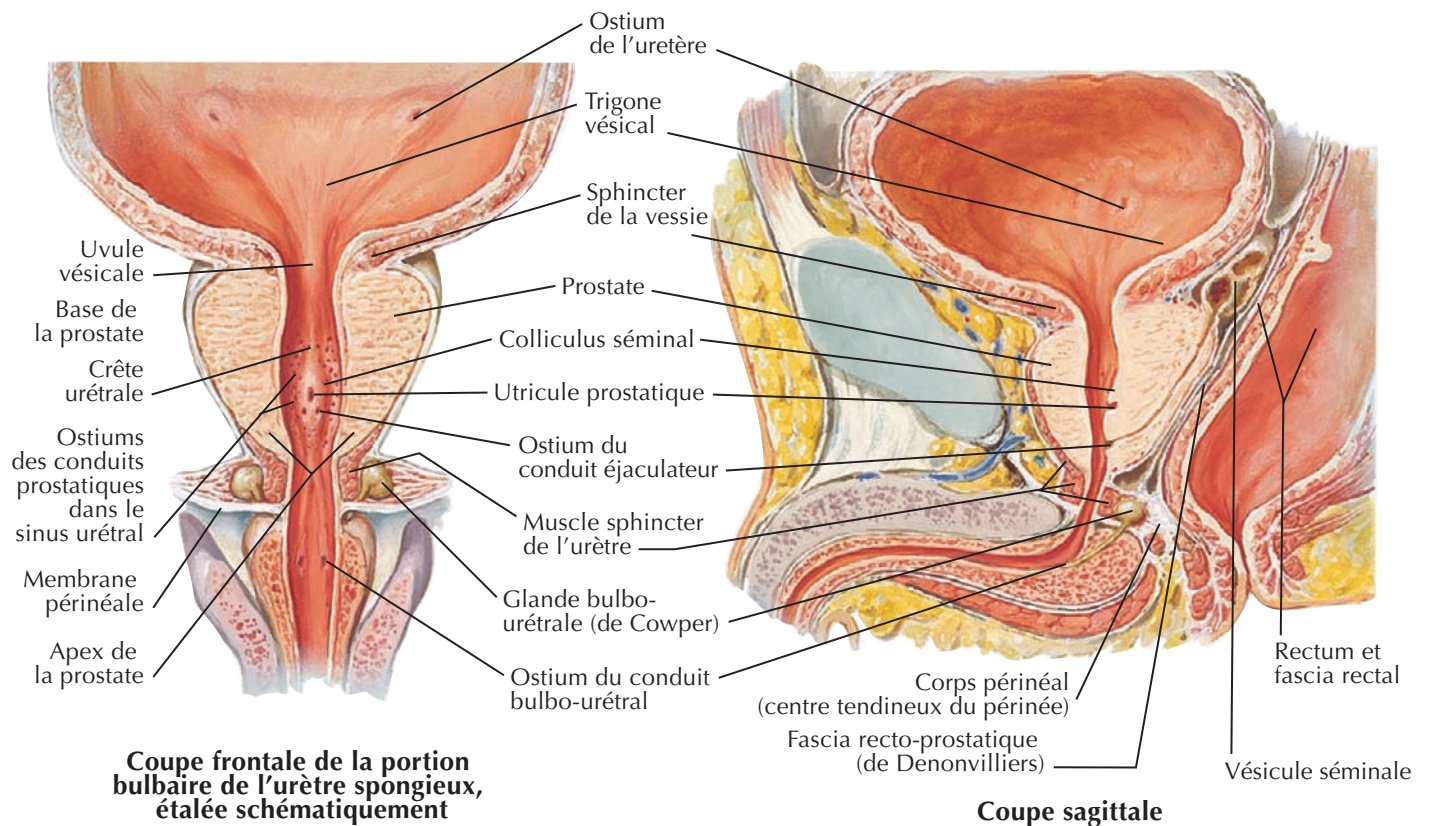

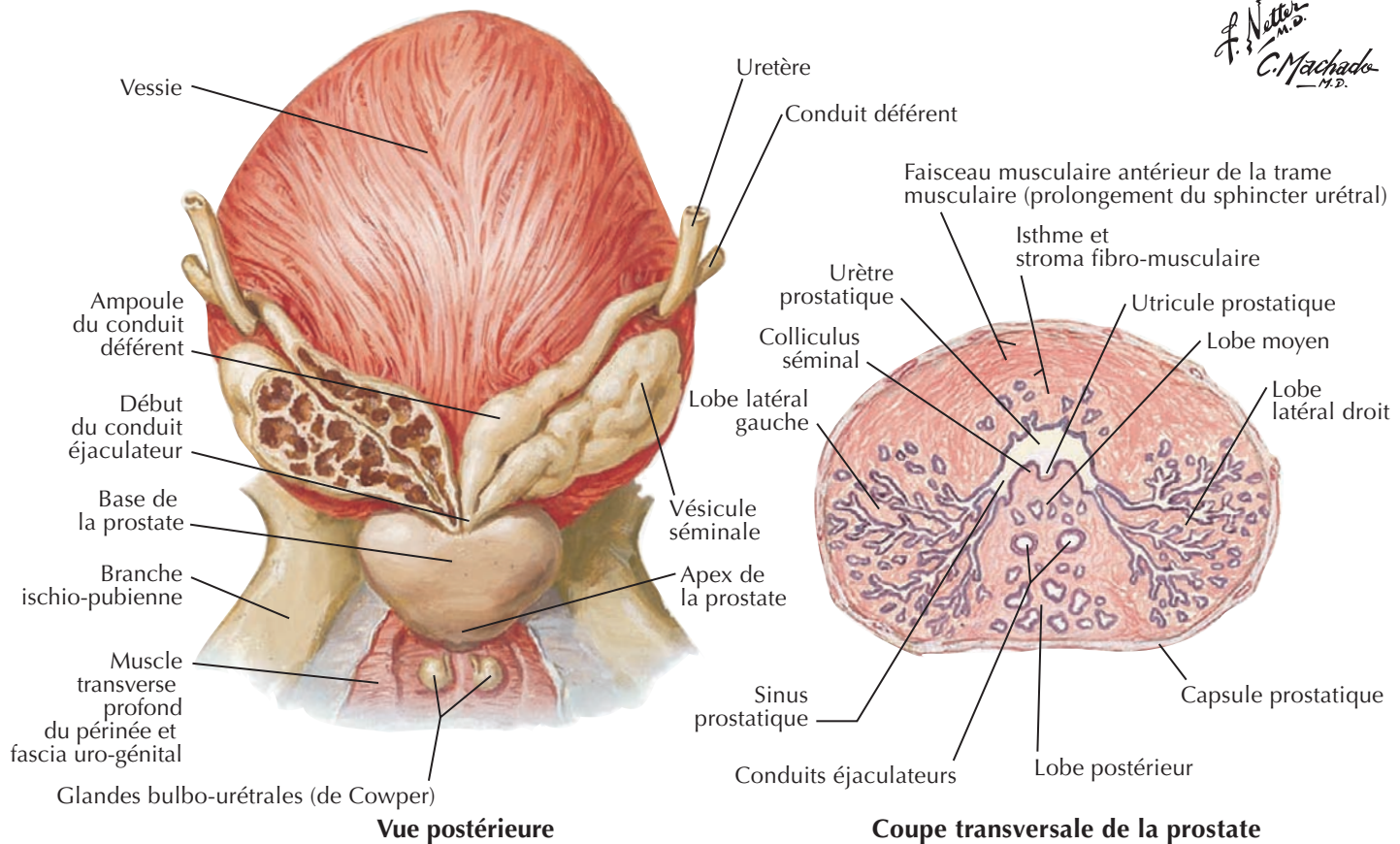



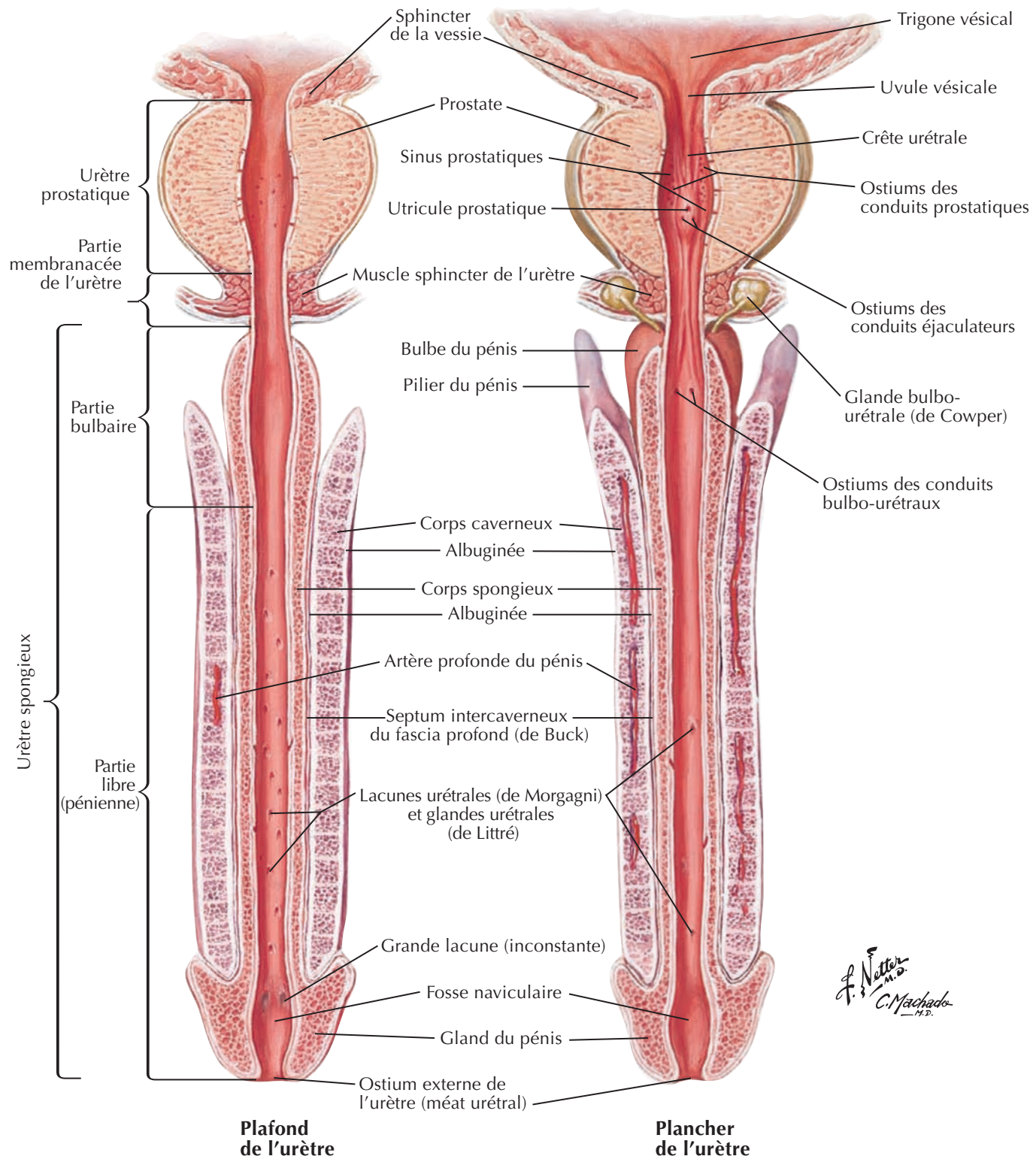

F. Netter M.D.
C. Machado M.D.



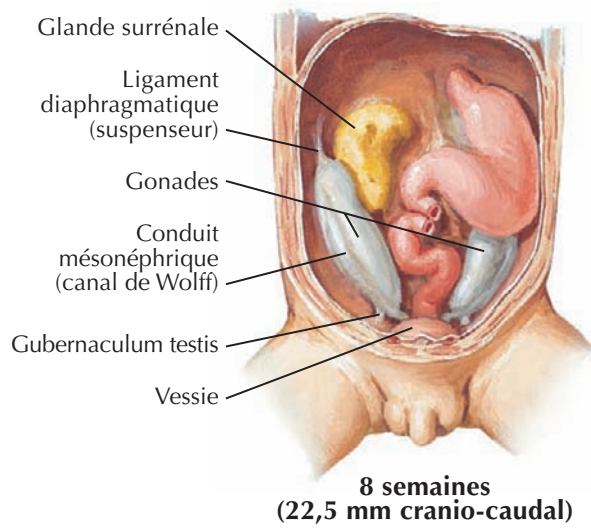

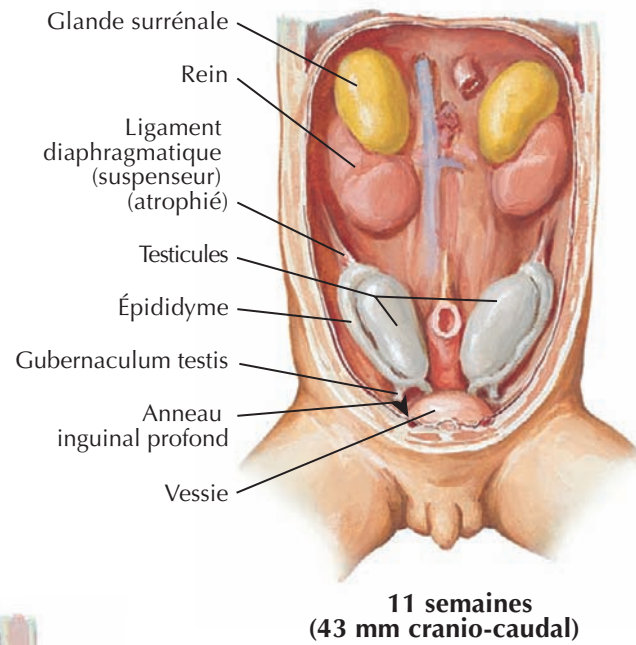

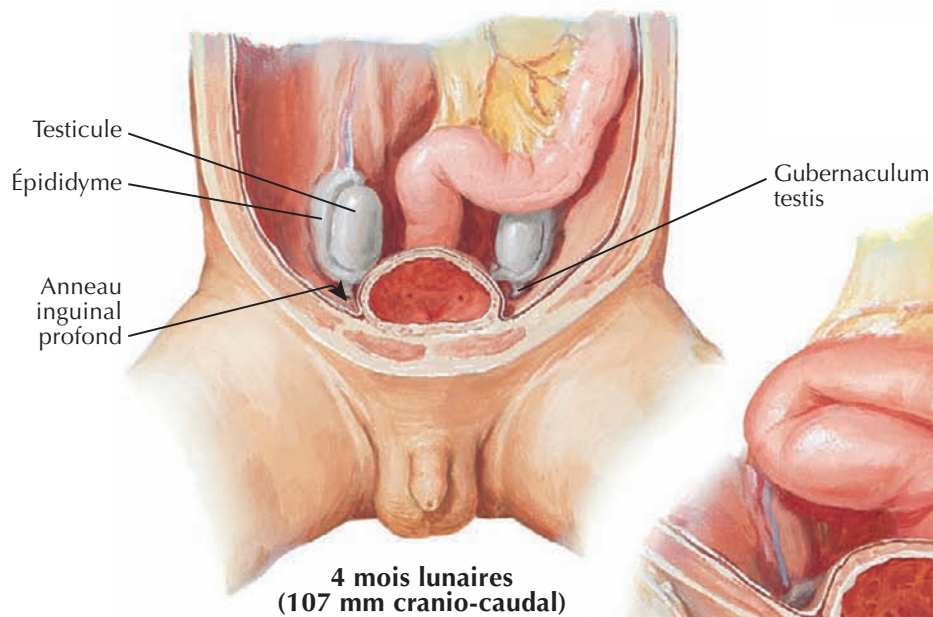

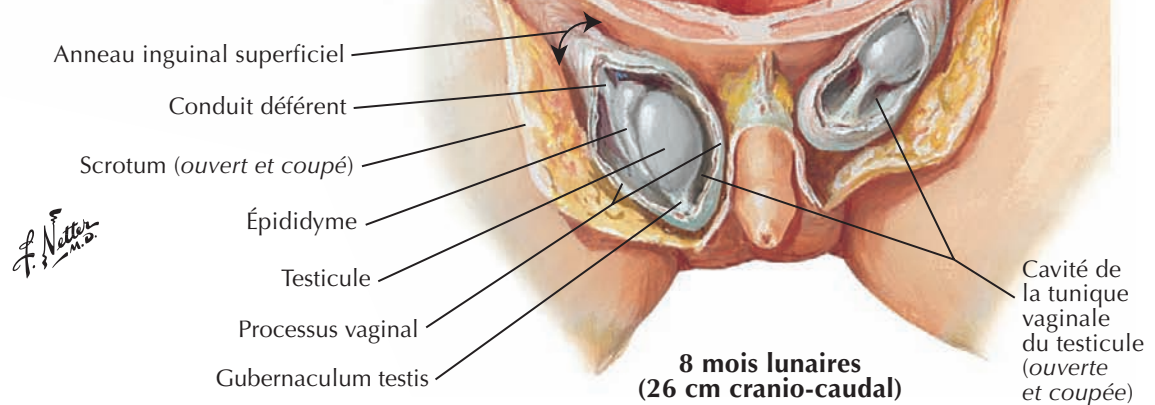

Scrotum et son contenu



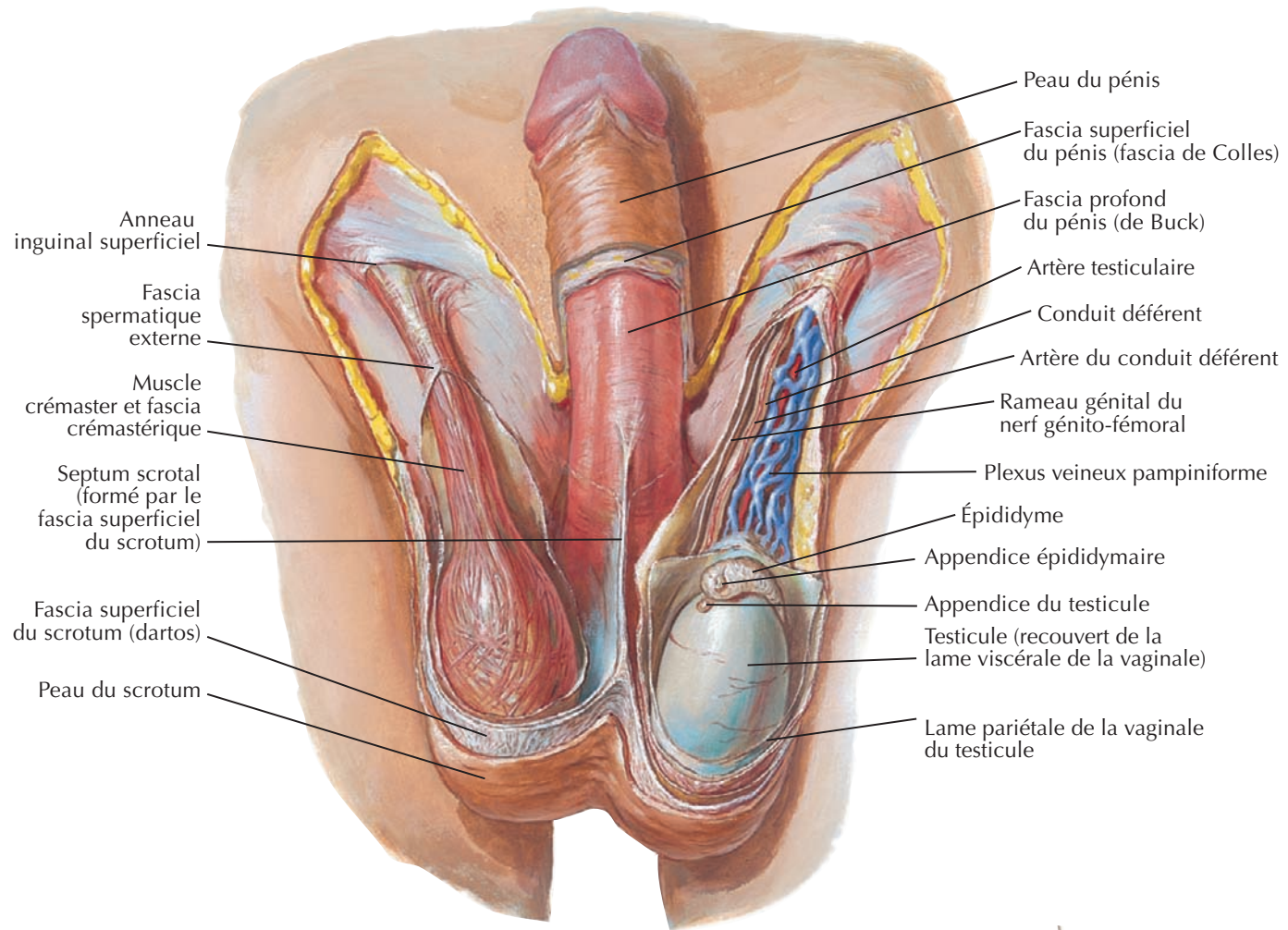

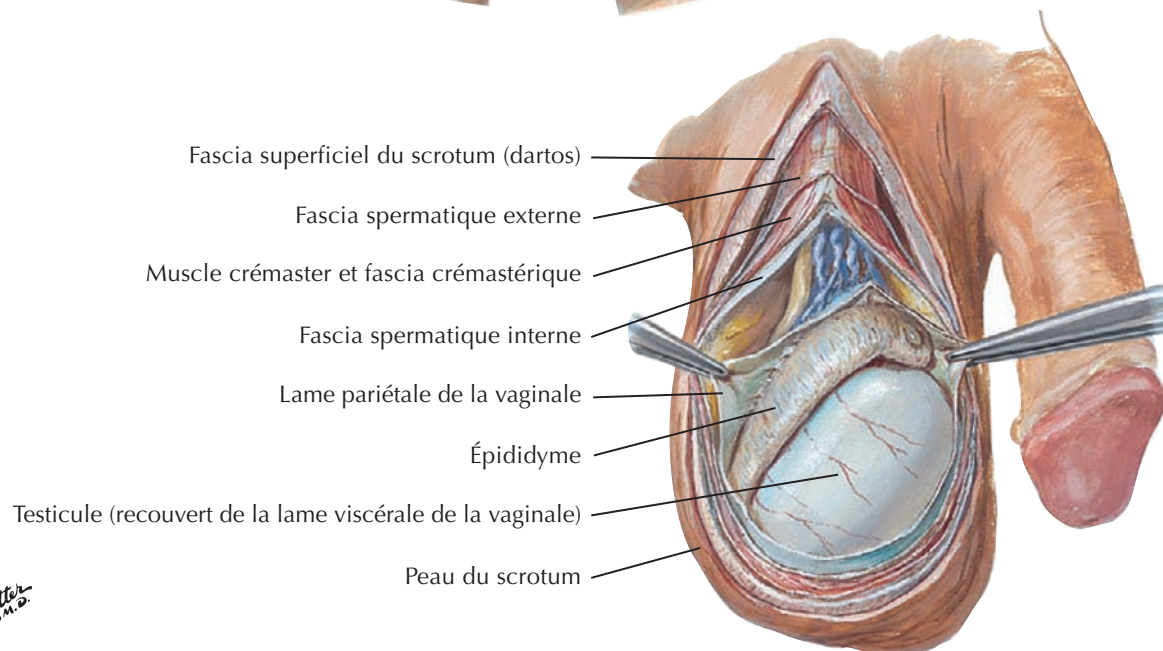

F. Netter M.D.

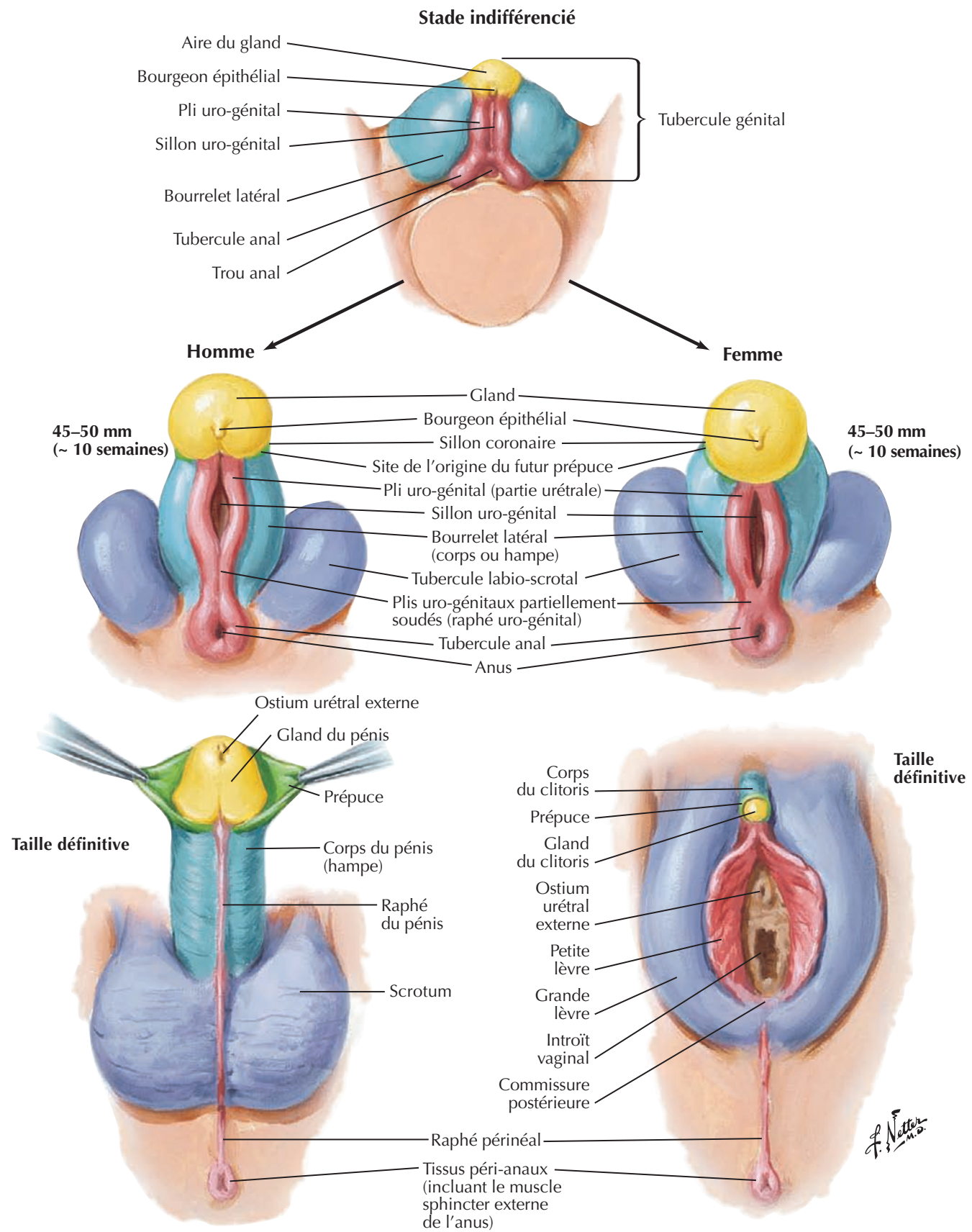

Homologies des organes génitaux internes



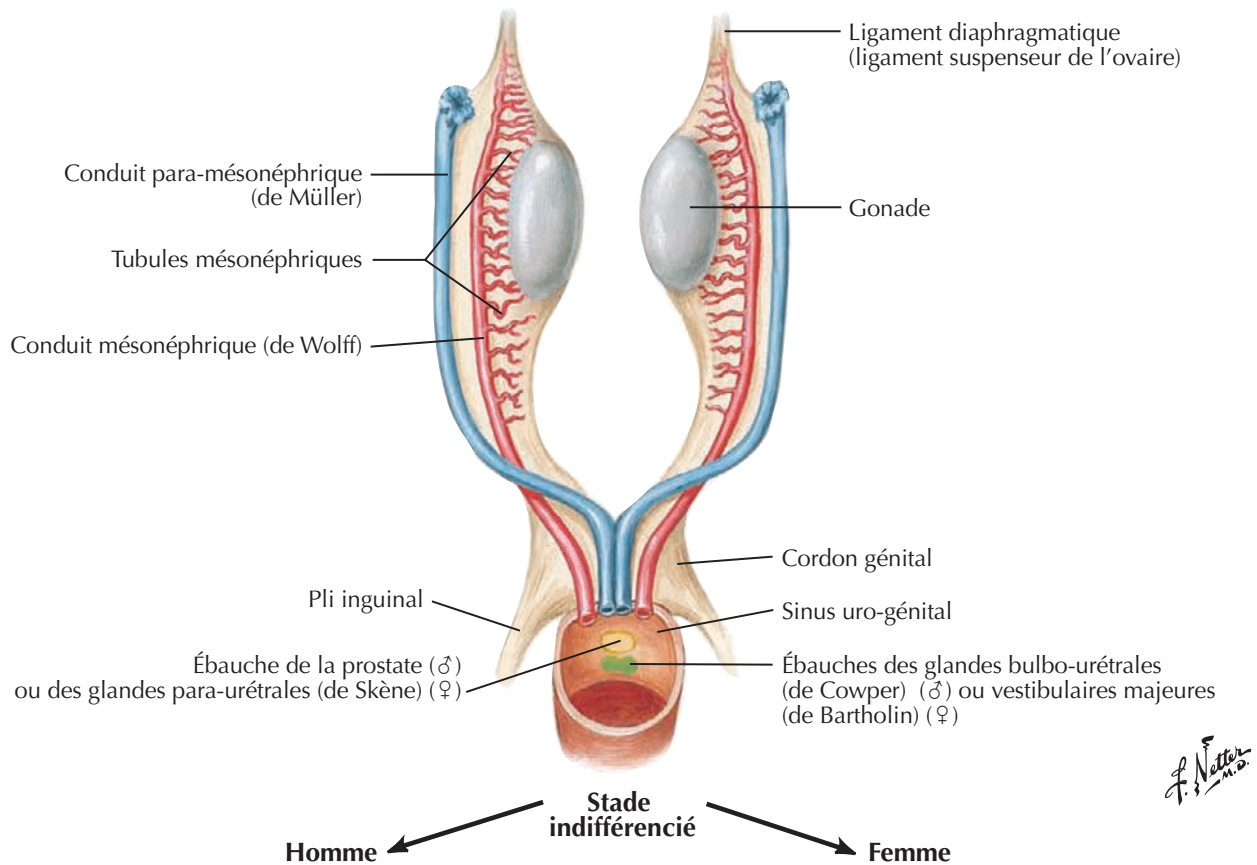

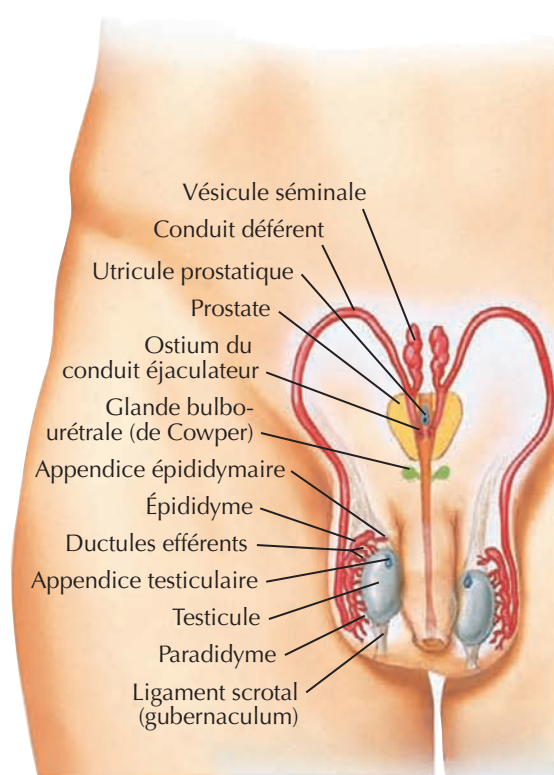

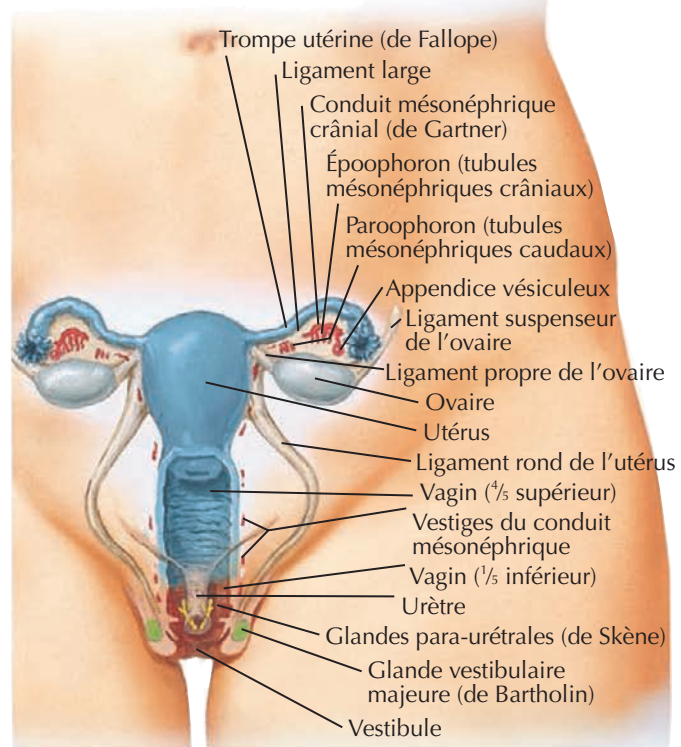

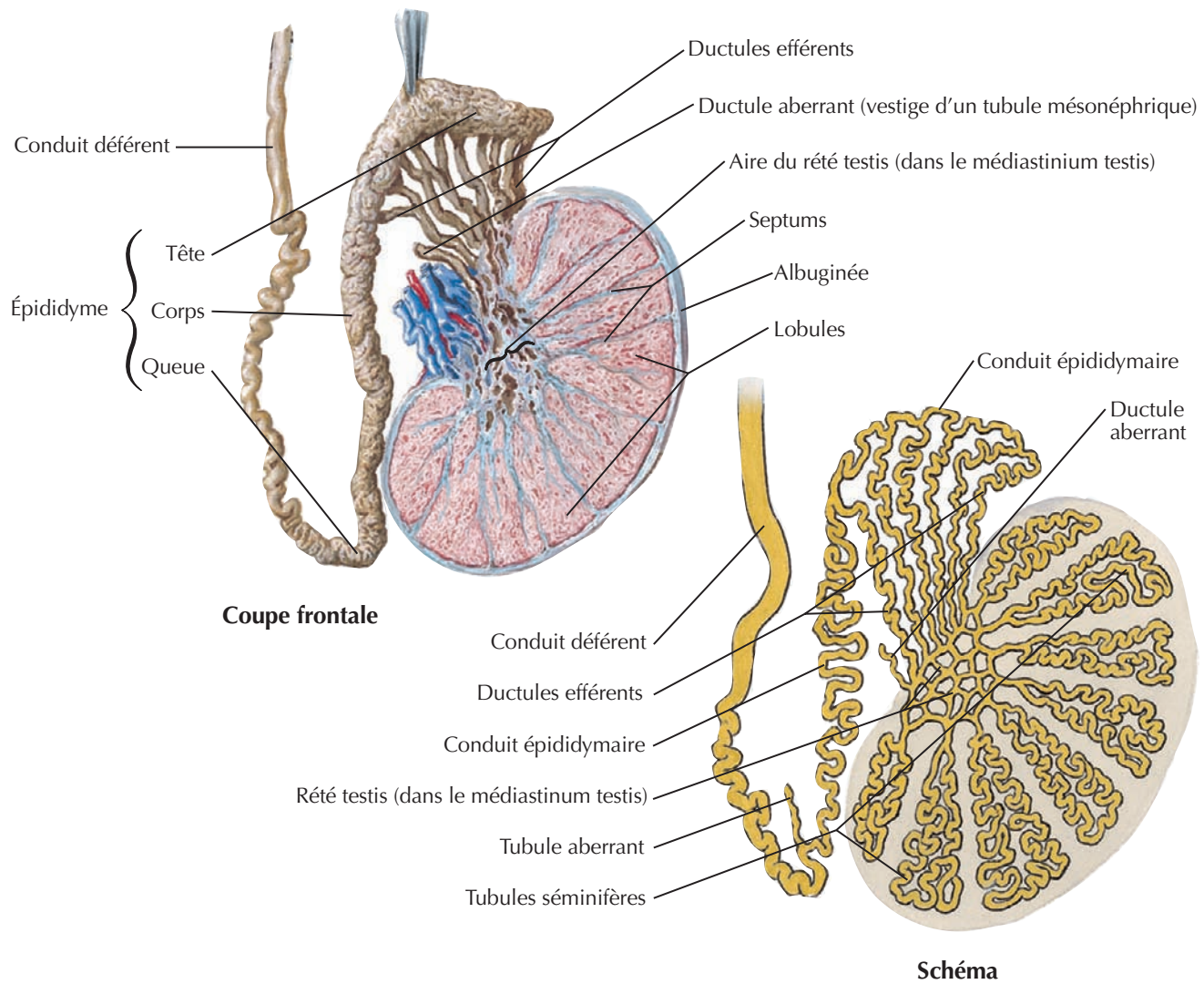

Rectum *in situ* : homme et femme





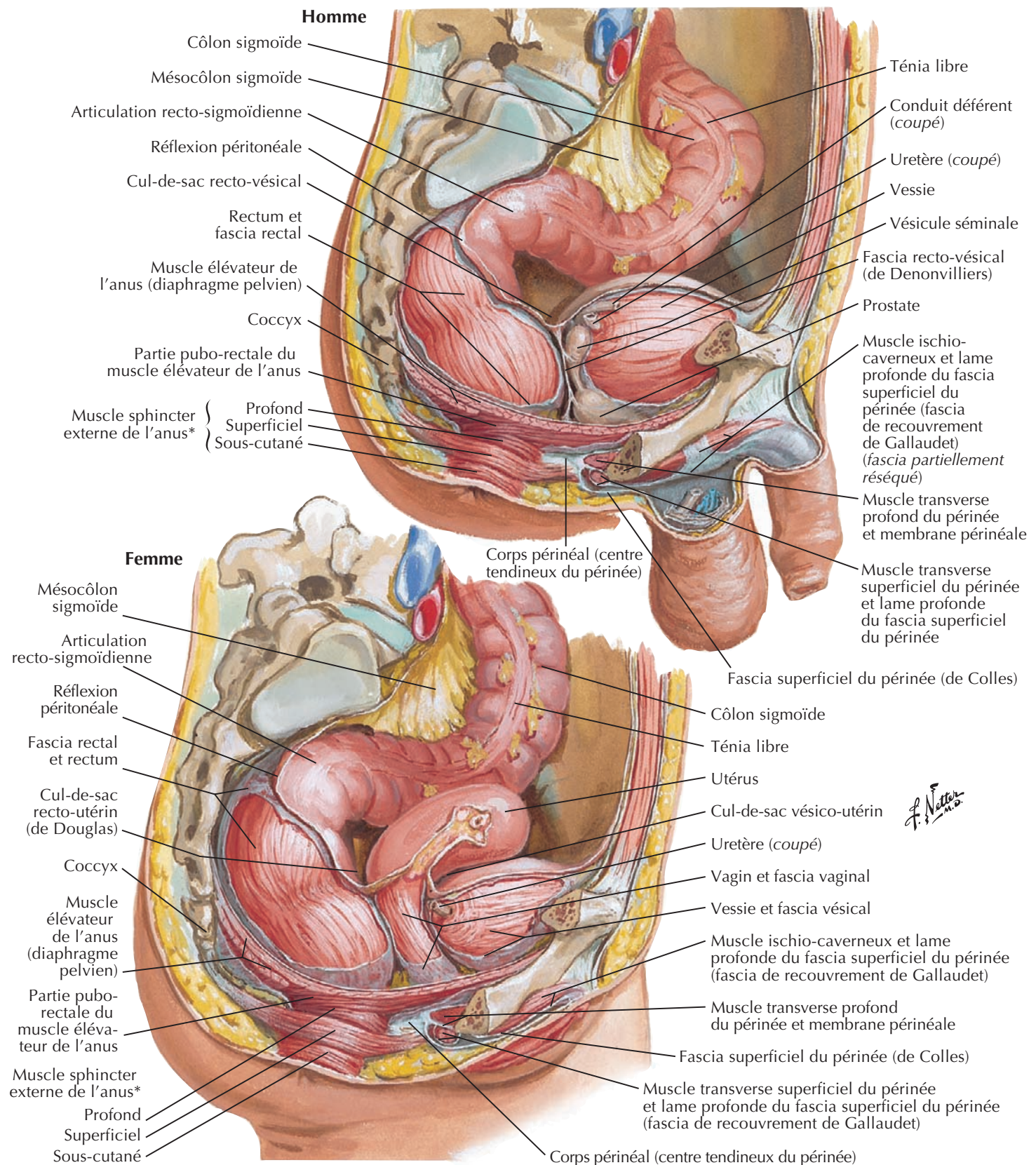

*Parties variables et souvent indistinctes



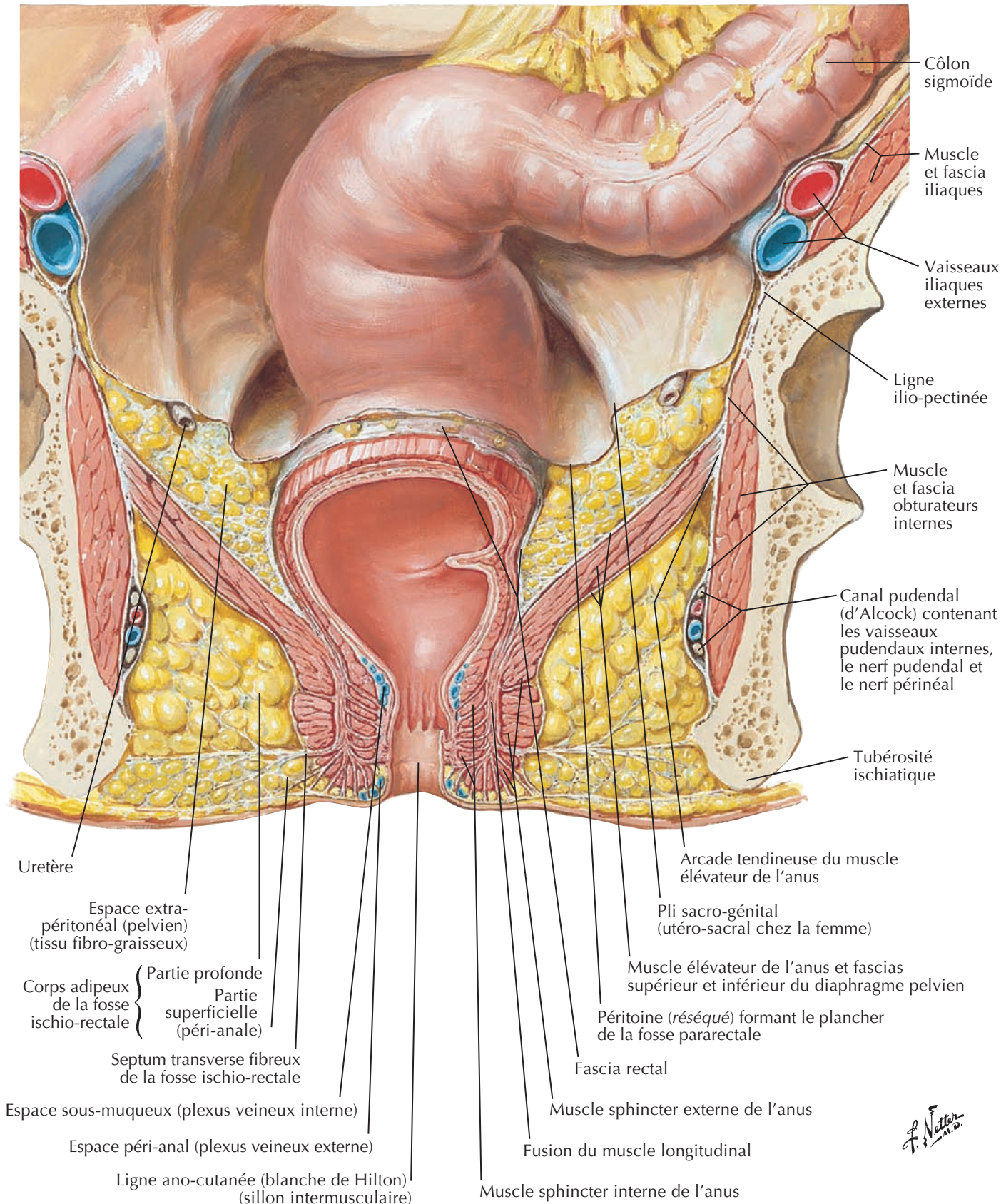

Rectum et canal anal



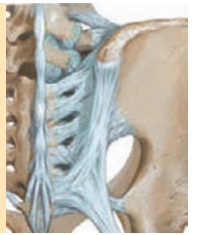

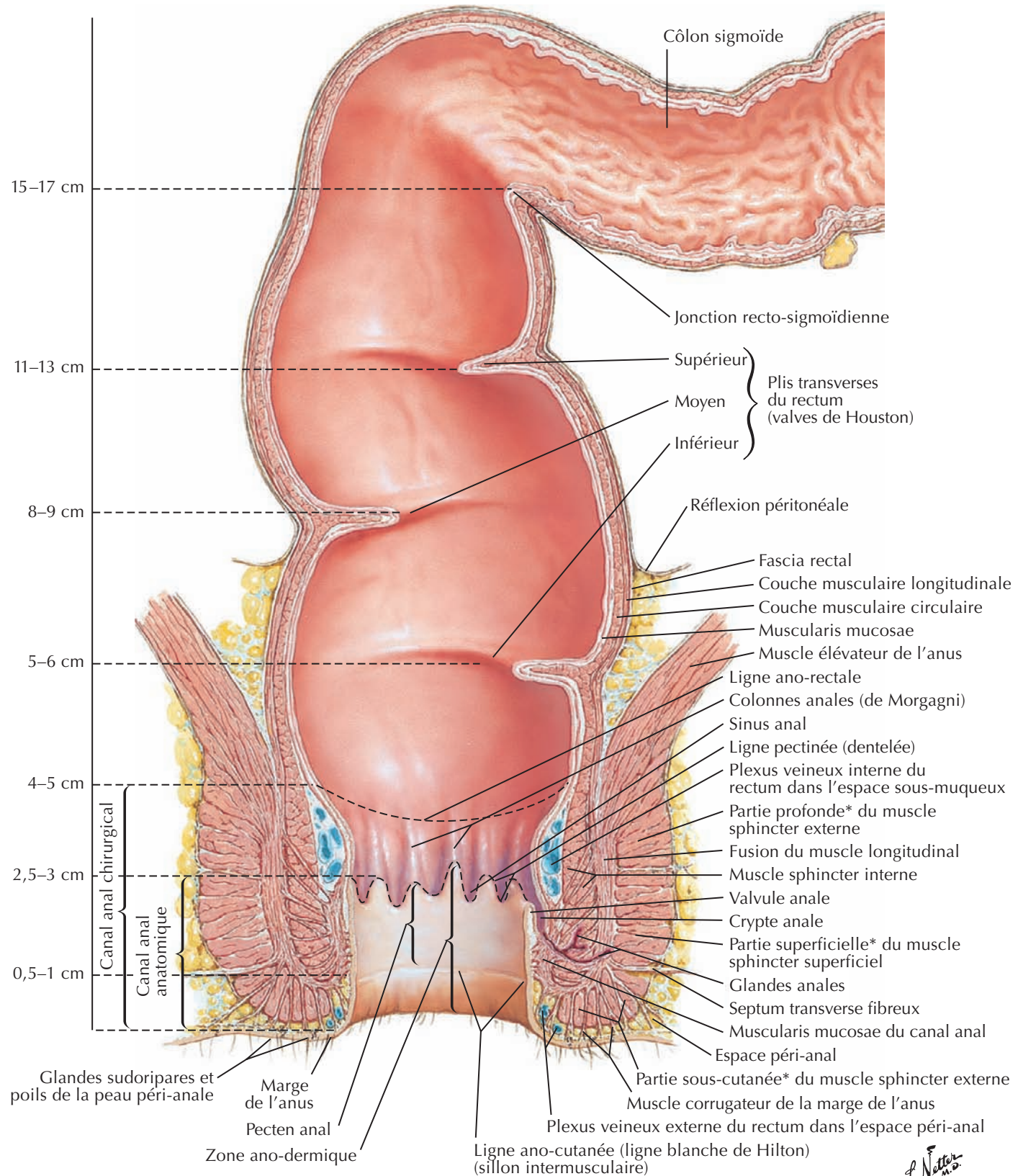

* Parties variables et souvent indistinctes

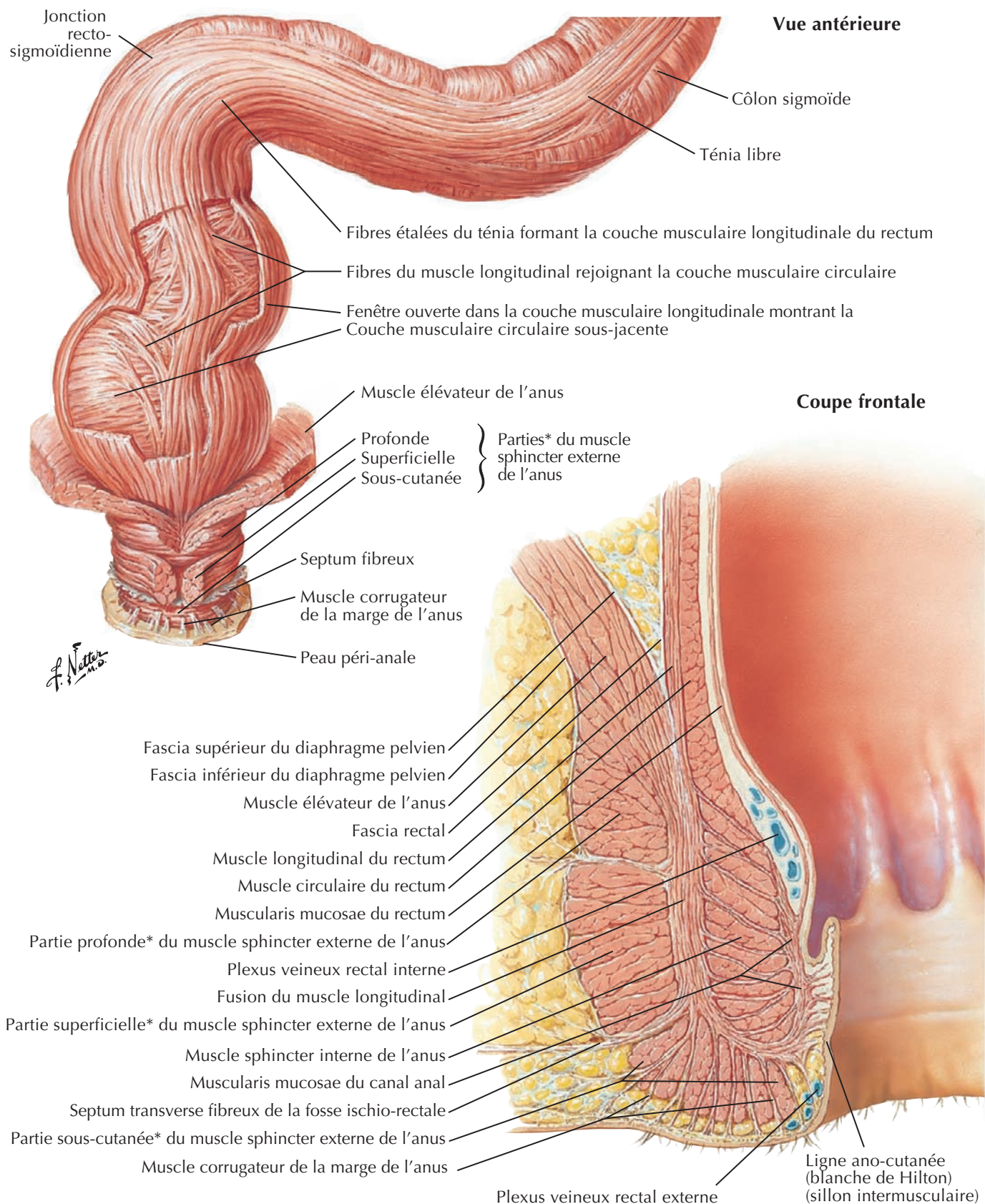

*Parties variables et souvent indistinctes

Muscle sphincter externe de l'anus : vues périnéales





Homme



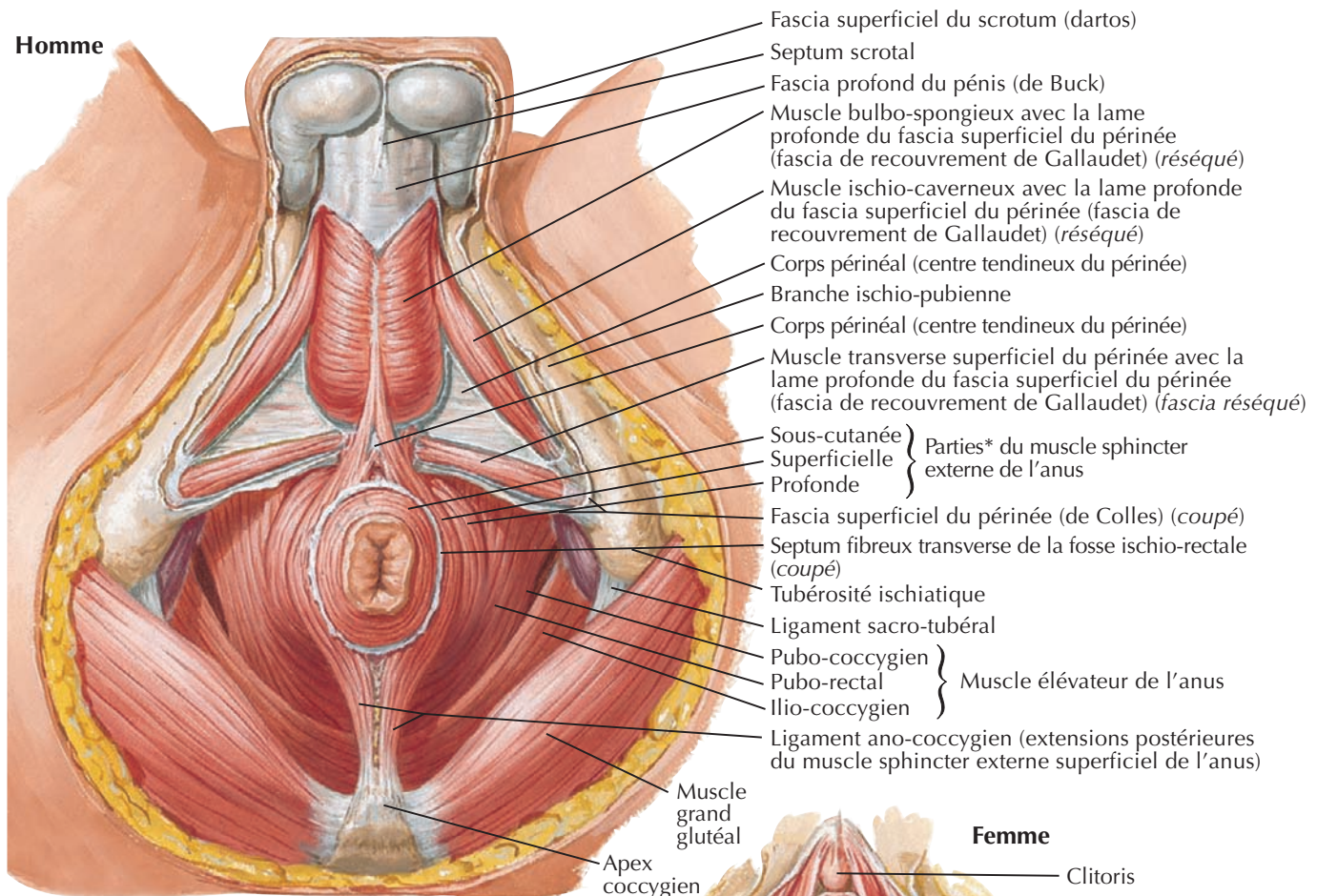

Femme



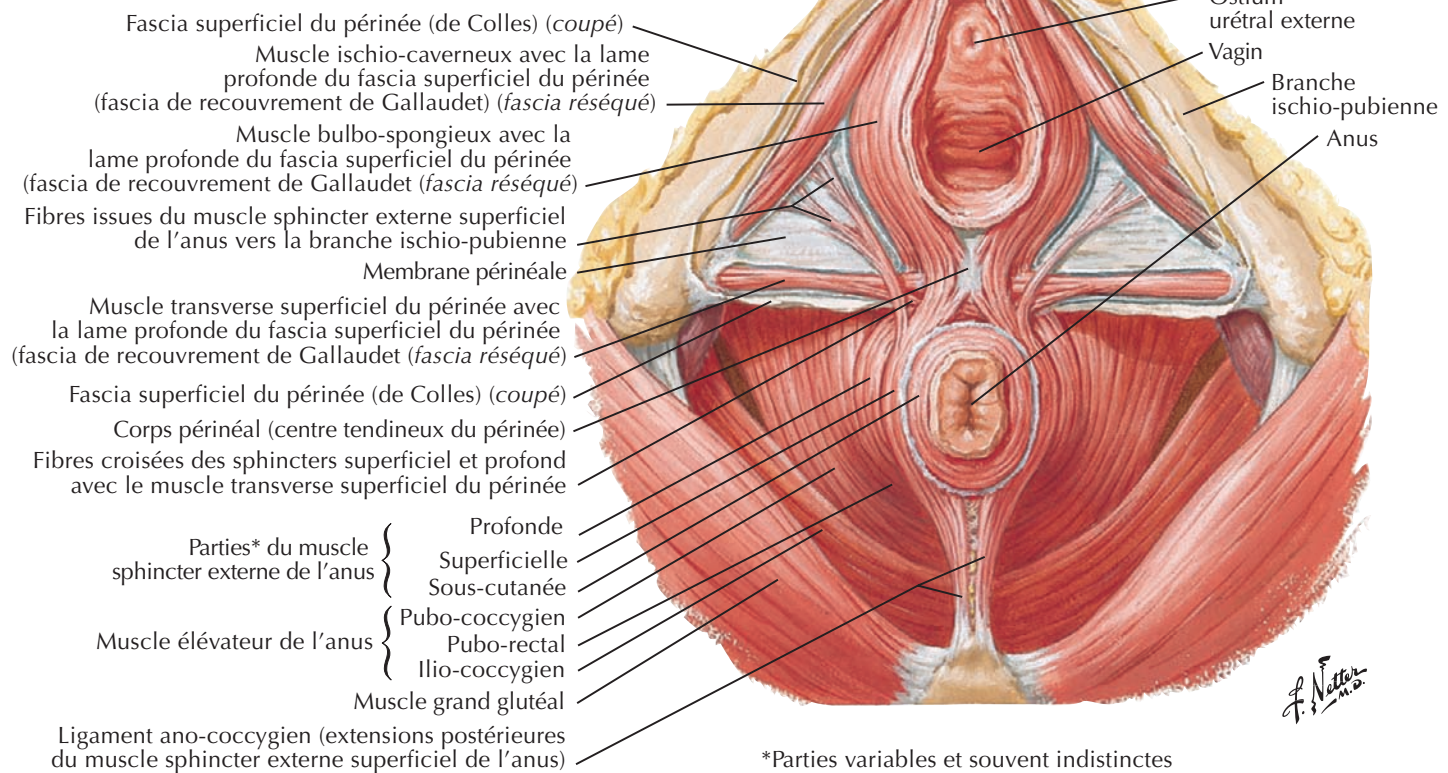

*Parties variables et souvent indistinctes

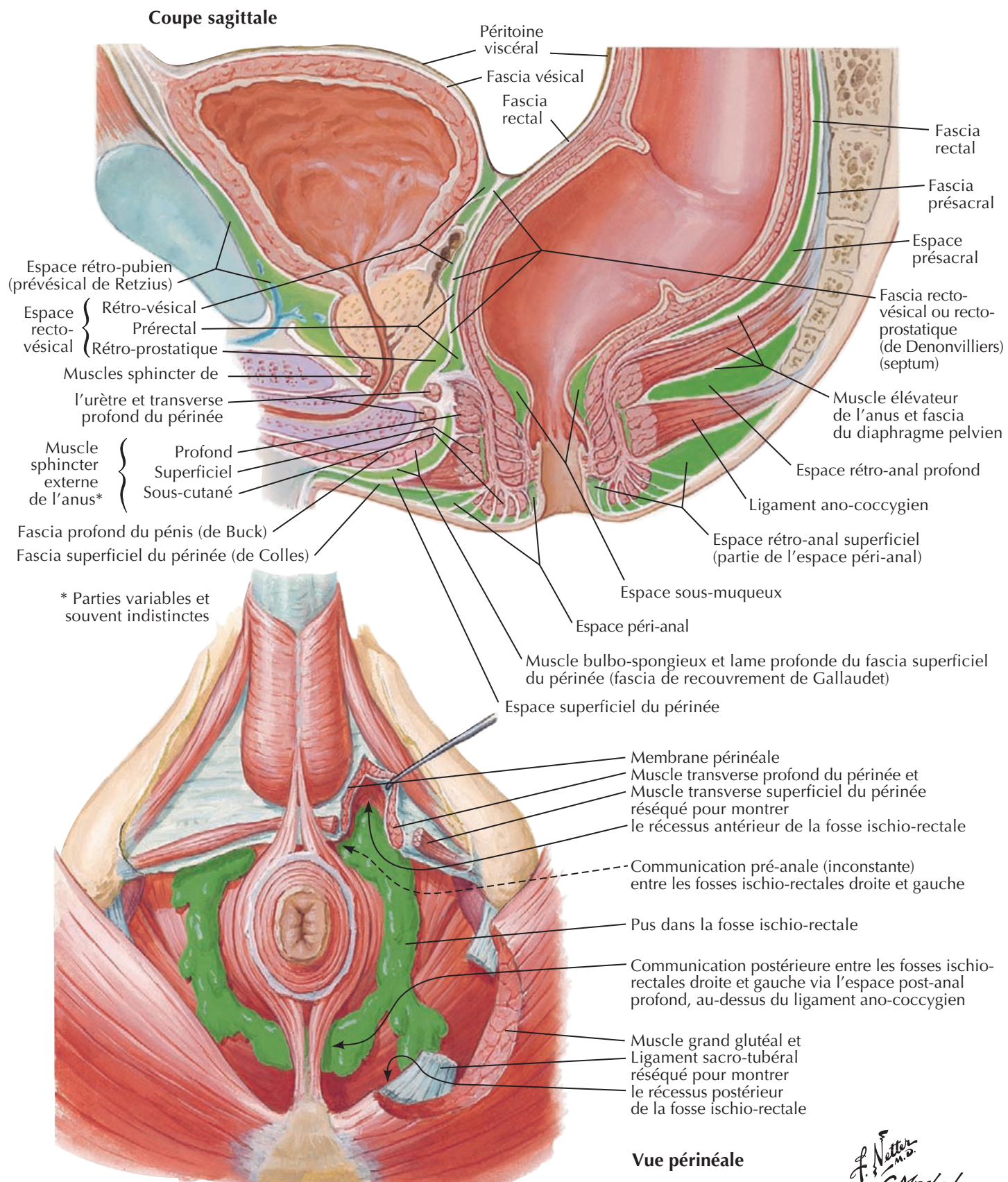

Diffusion de l'abcès périnéal dans les espaces périnéaux

Coupes du pelvis : clichés TDM sagittaux



Clichés TDM sagittaux médian (A) et paramédian (B) du pelvis féminin



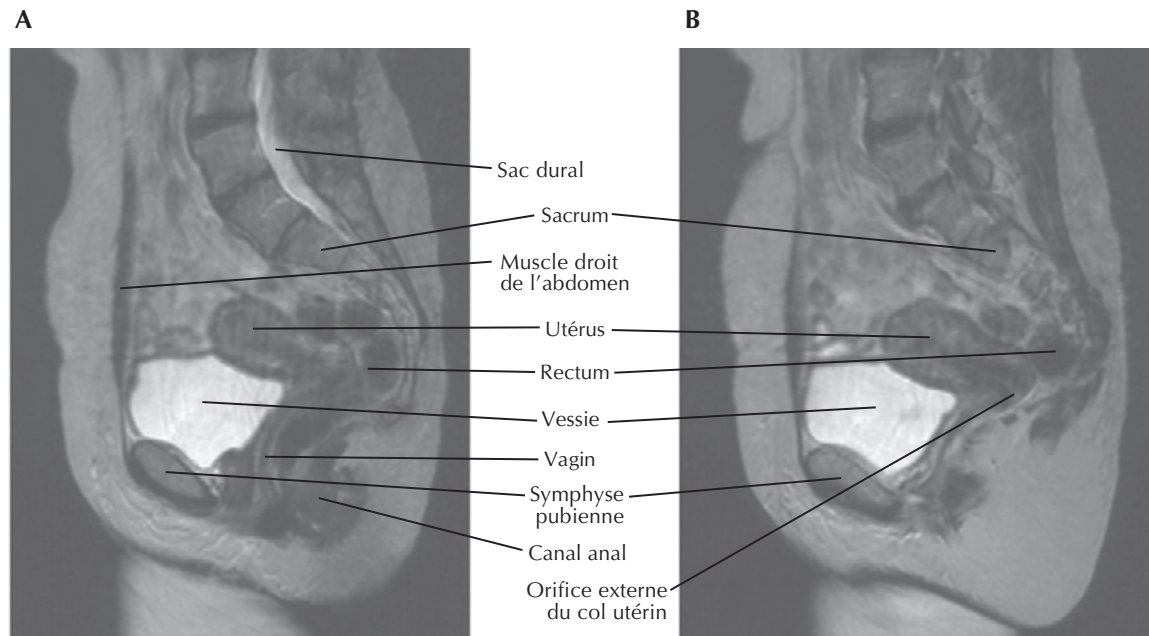

Clichés TDM sagittaux médian (C) et paramédian (D) du pelvis masculin

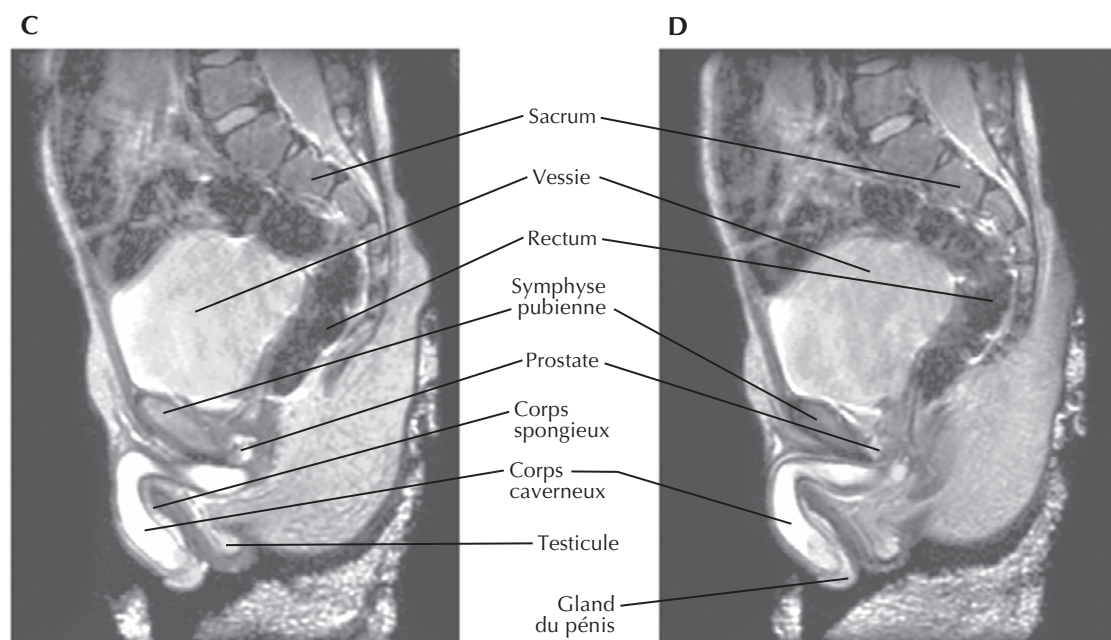

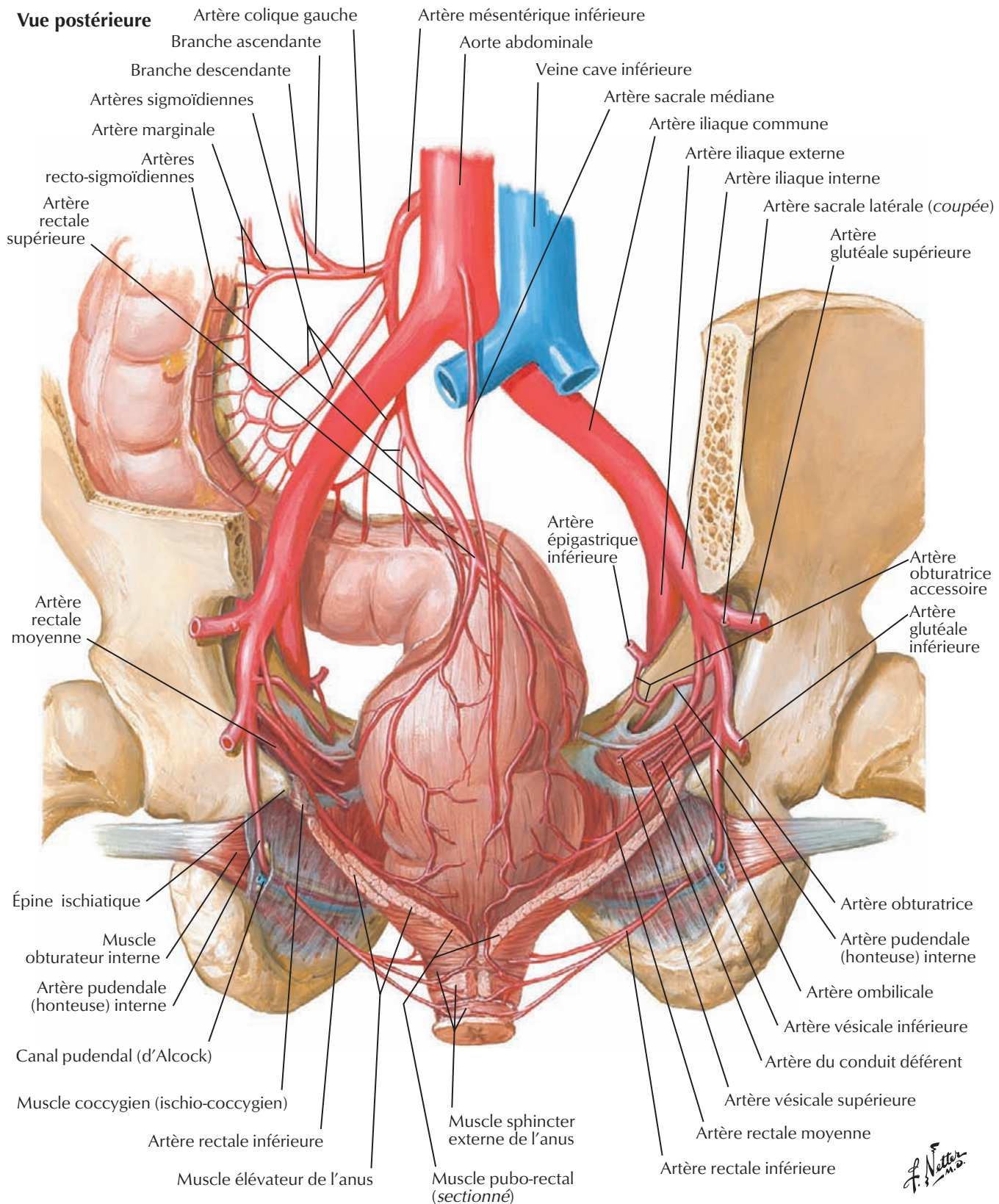

Veines du rectum et du canal anal (femme)





Vue antérieure



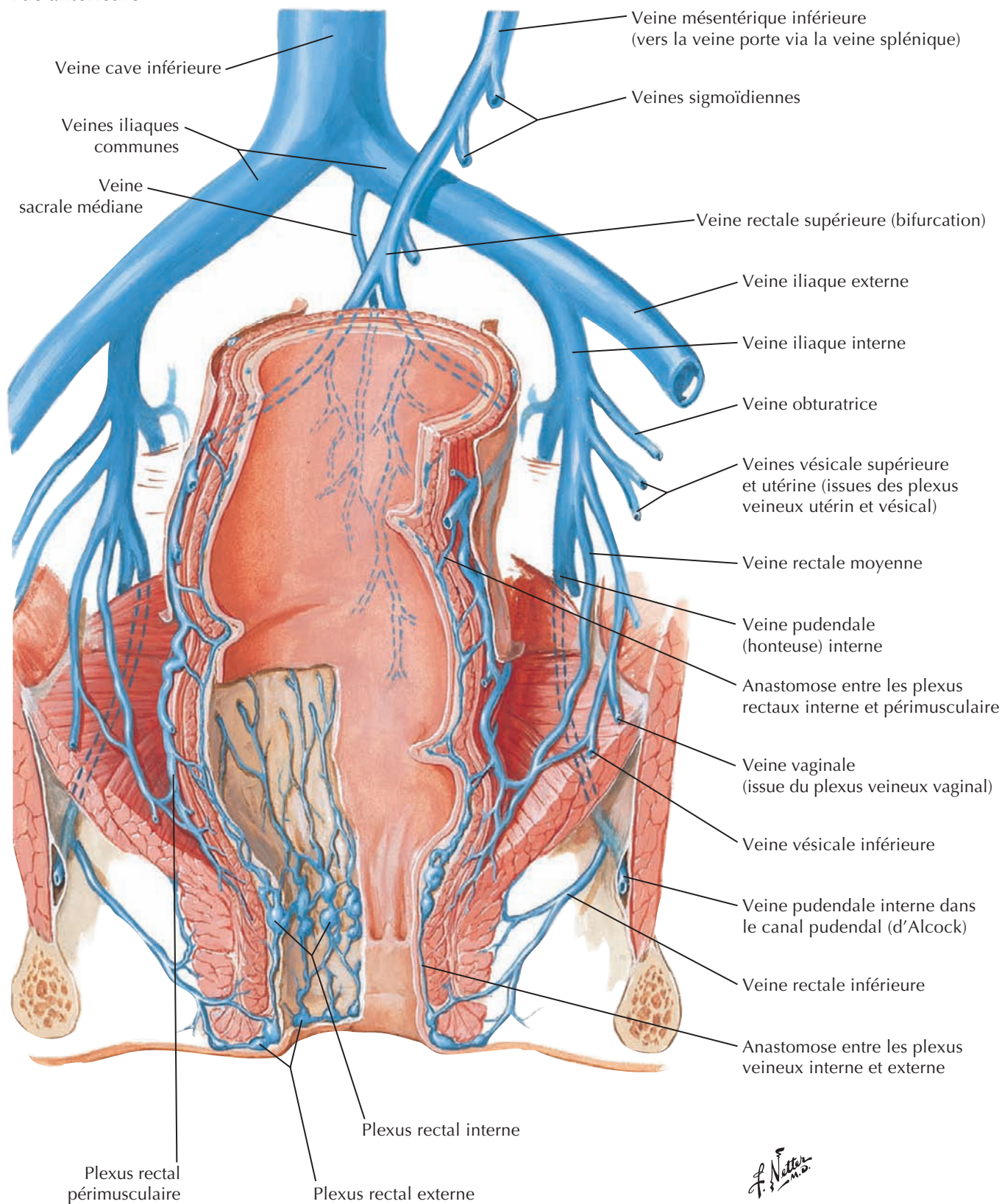

Vue antérieure



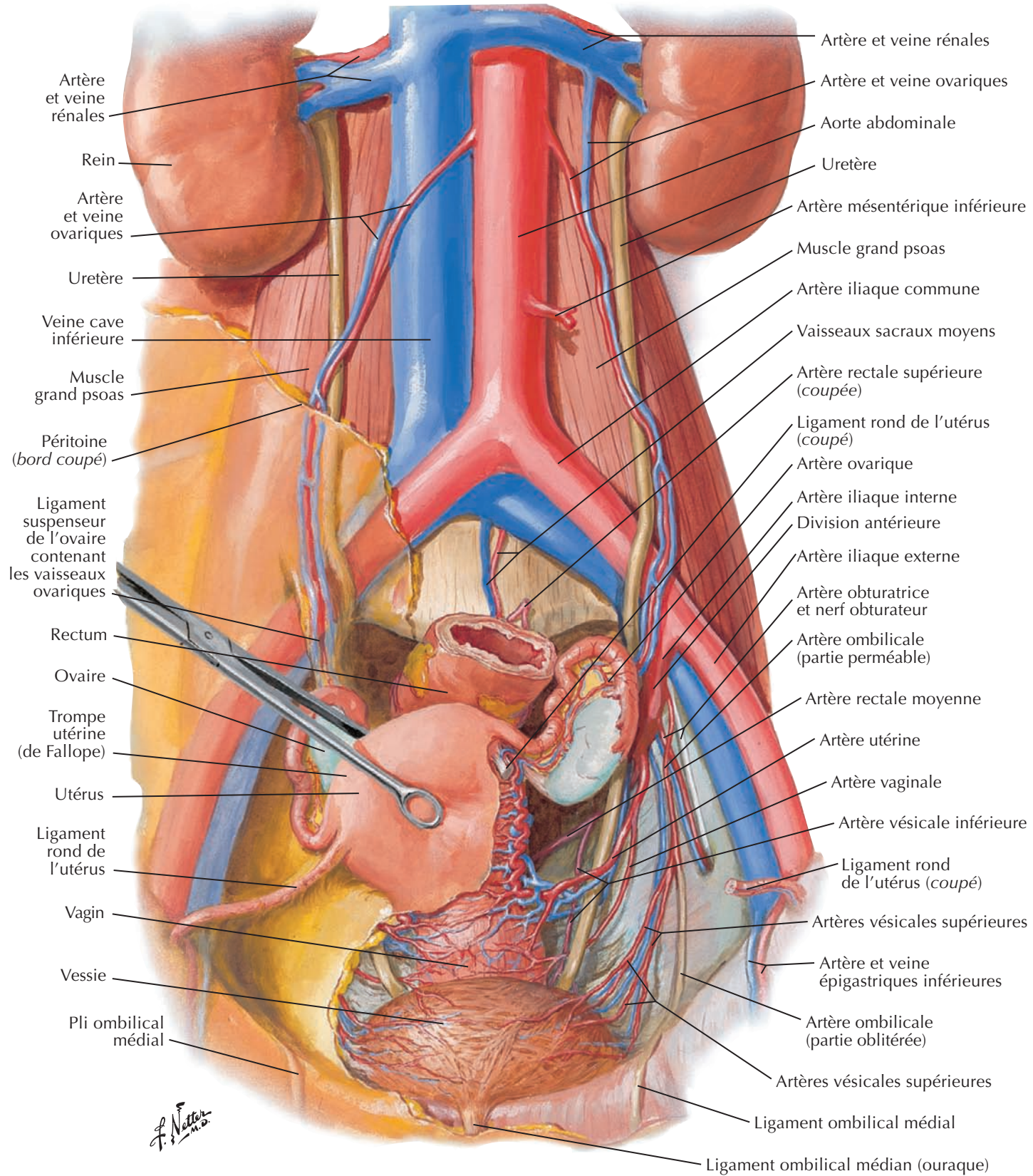

Artères et veines des testicules





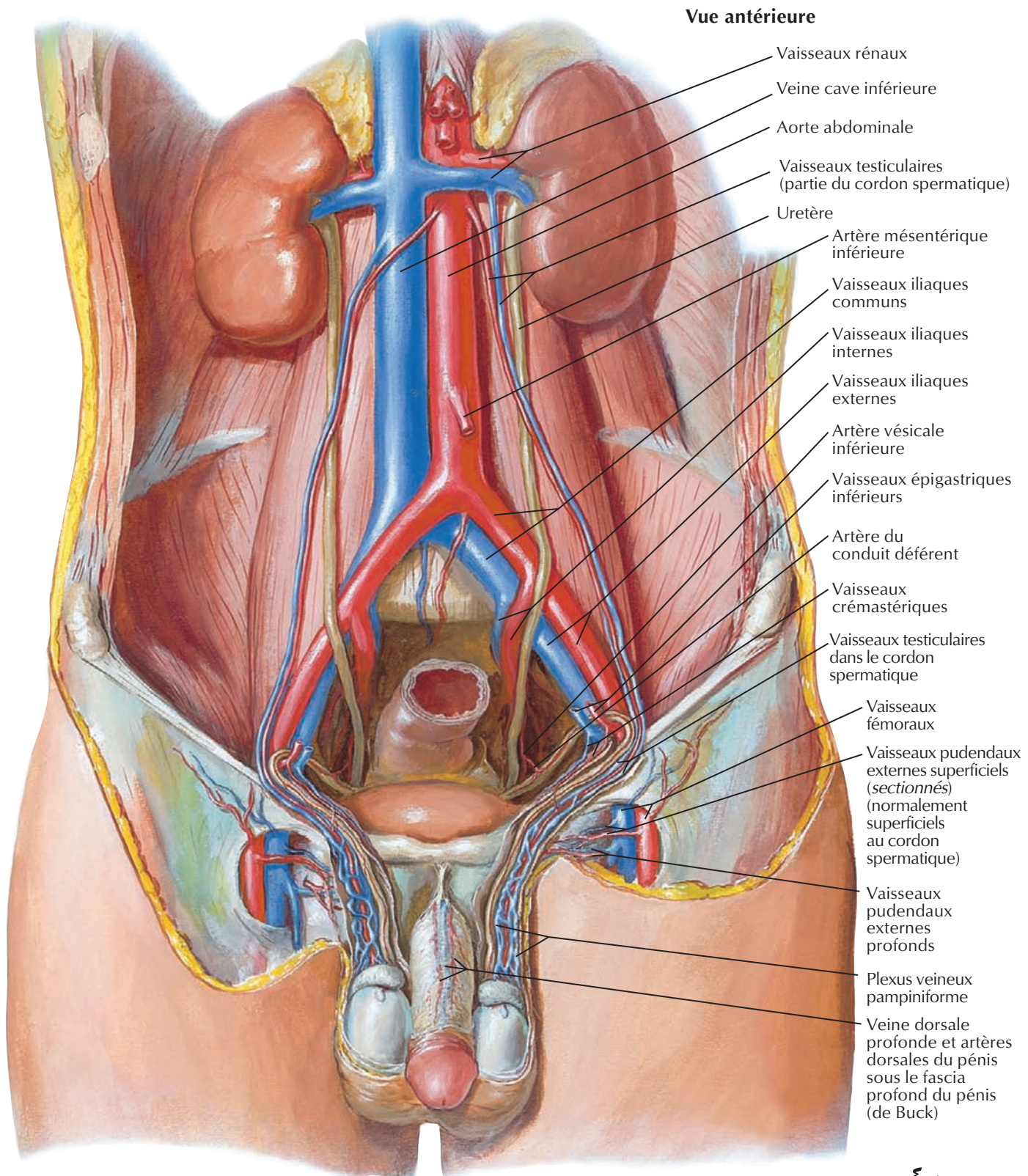

F. Netter M.D.



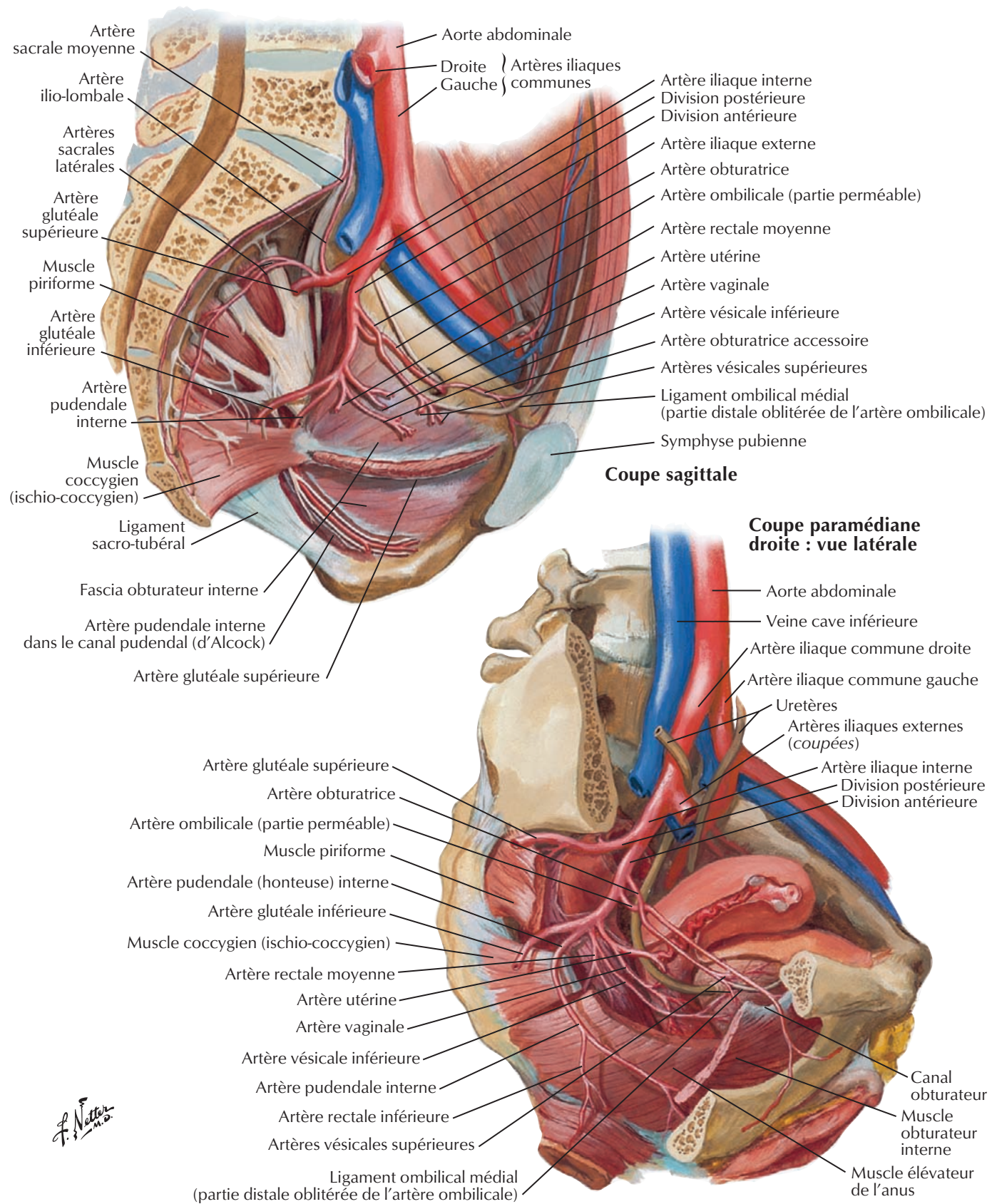

Artères et veines pelviennes (homme)





Coupe sagittale paramédiane gauche : vue latérale



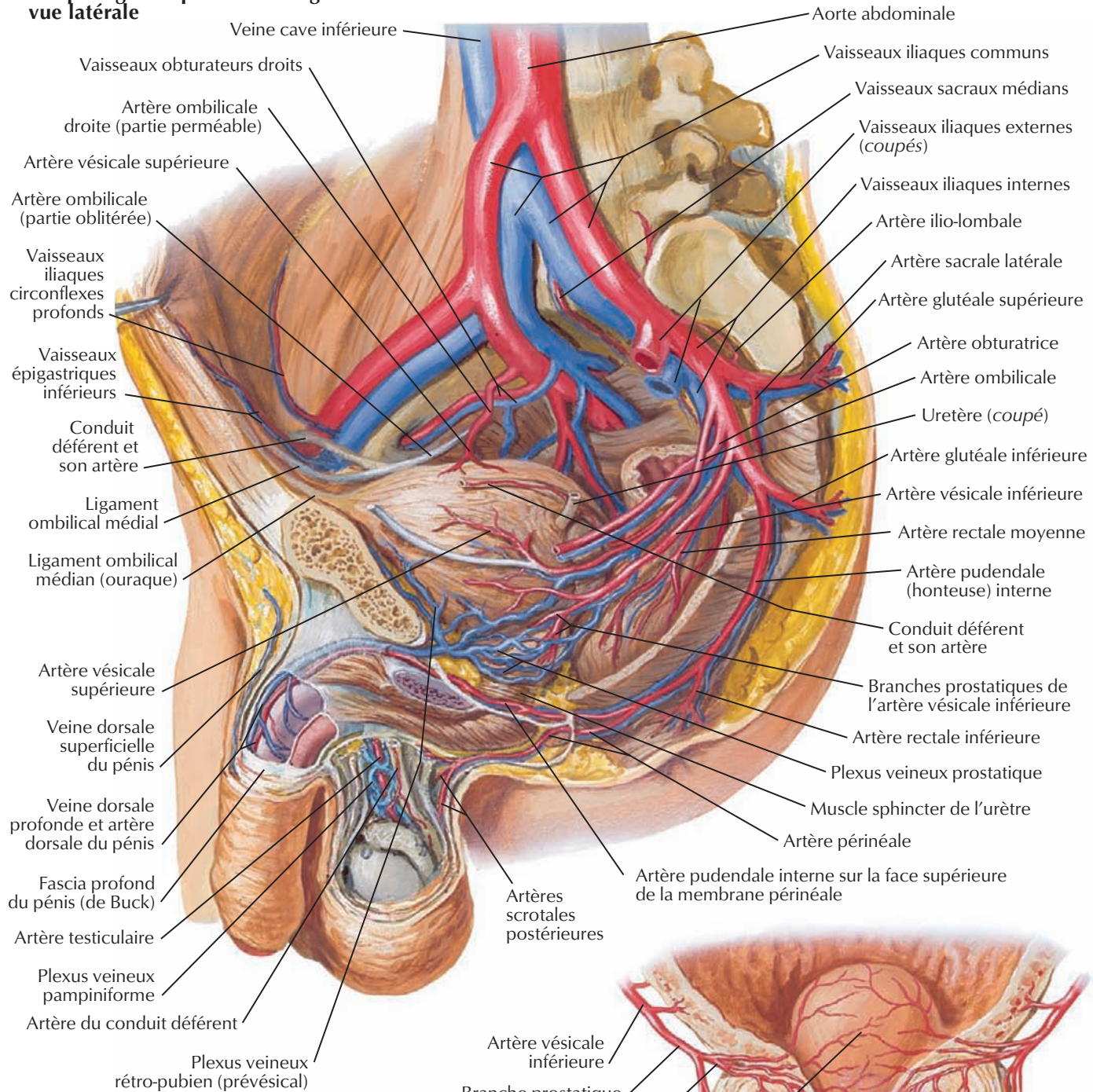

*F. Netter M.D.
C. Machado M.D.*



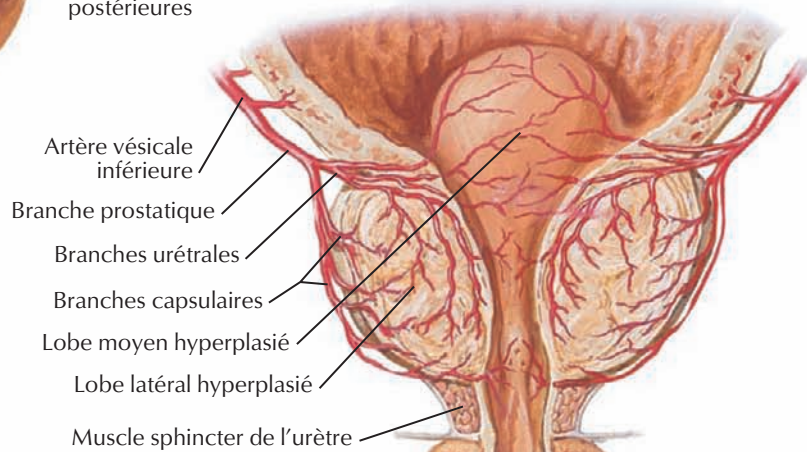

Vascularisation artérielle de la prostate
(hyperplasie bénigne du spécimen)

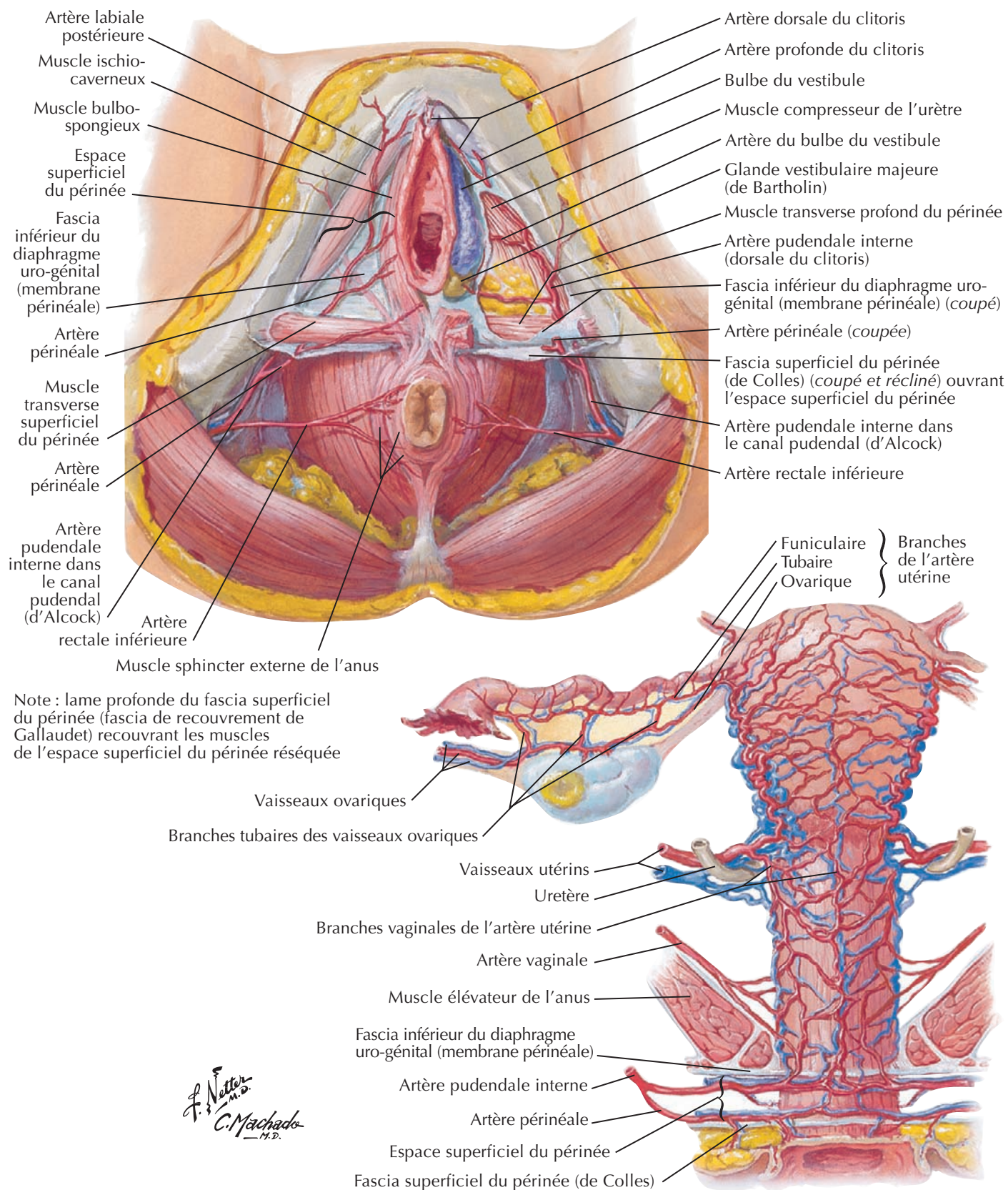

Artères et veines du périnée (homme)



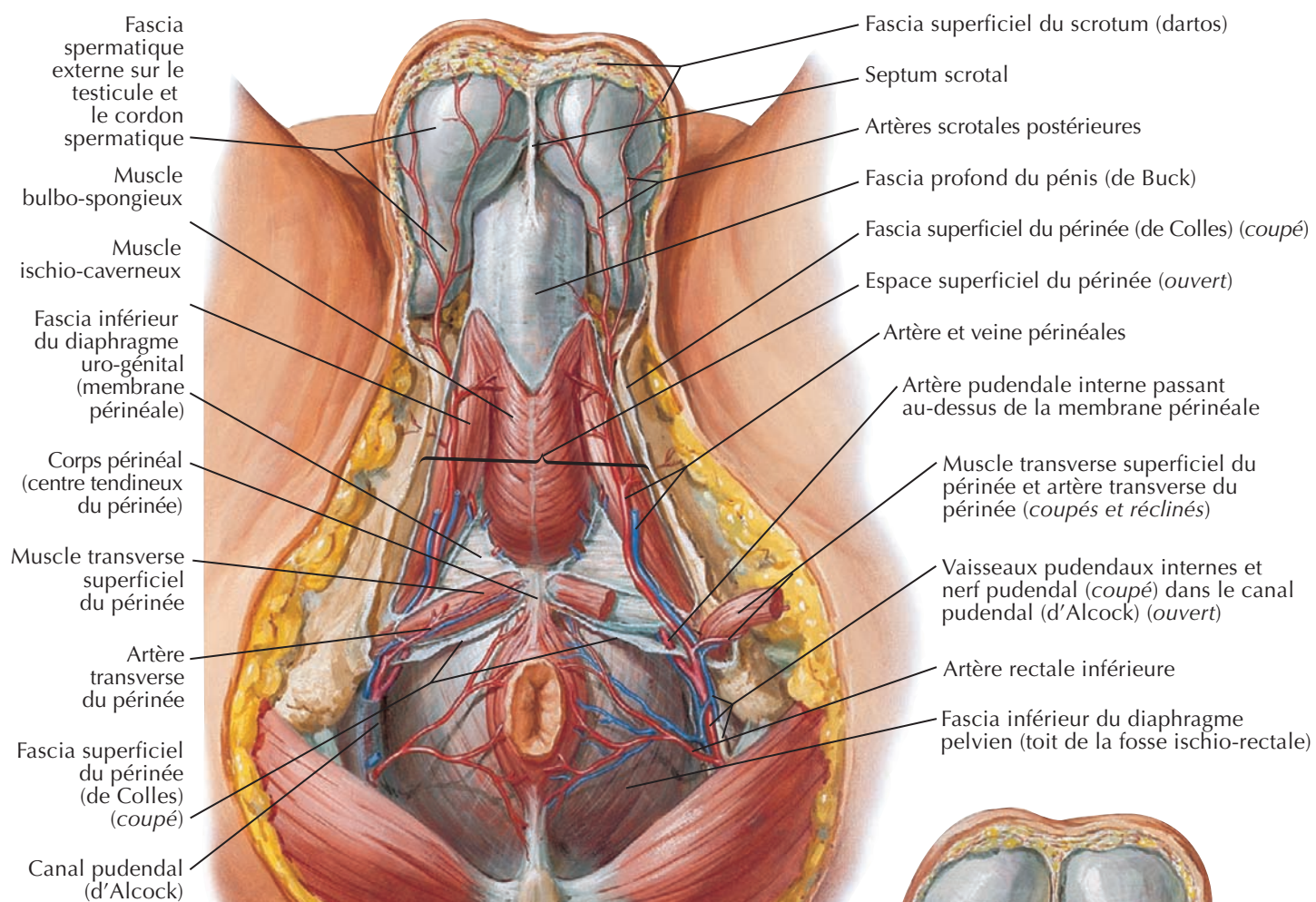

Note : lame profonde du fascia superficiel du périnée (fascia de recouvrement de Gallaudet) recouvrant les muscles de l'espace superficiel du périnée réséquée





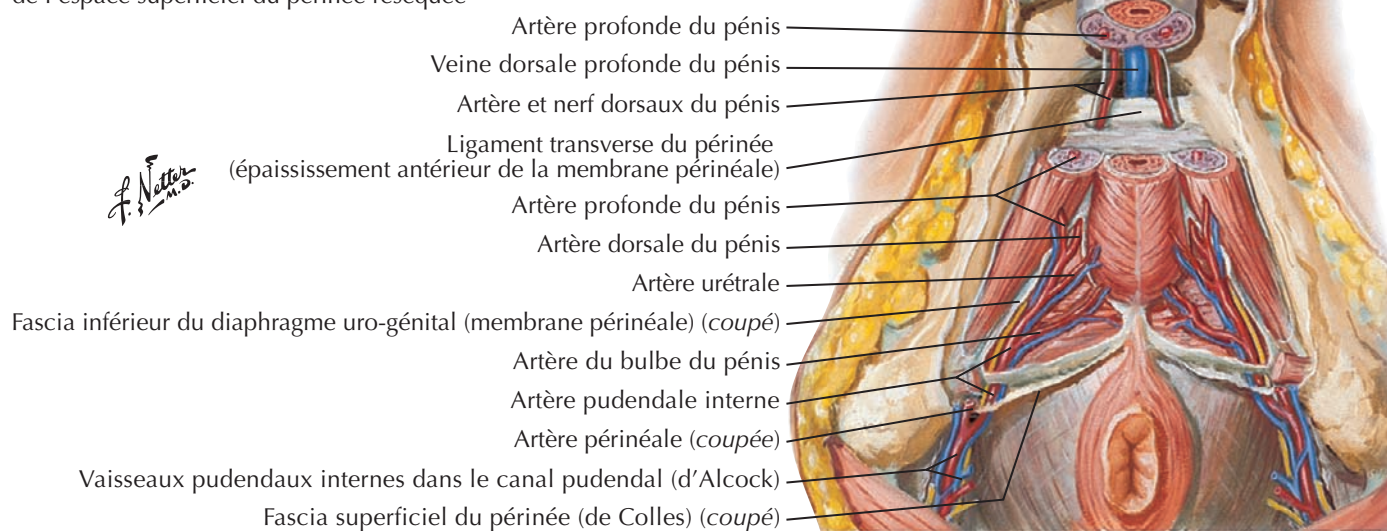

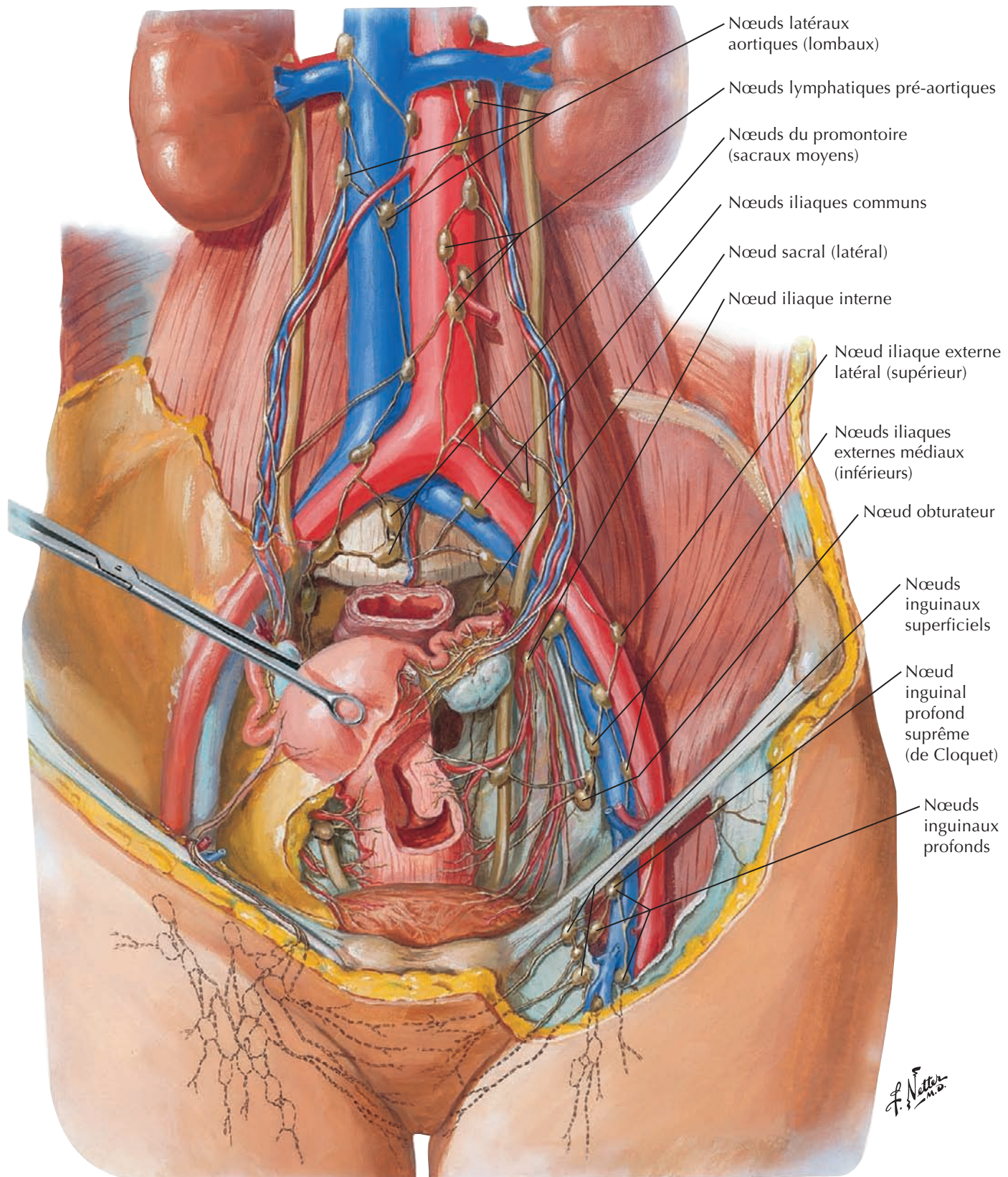

Vaisseaux et nœuds lymphatiques du périnée (femme)

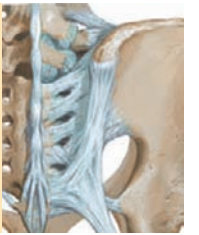

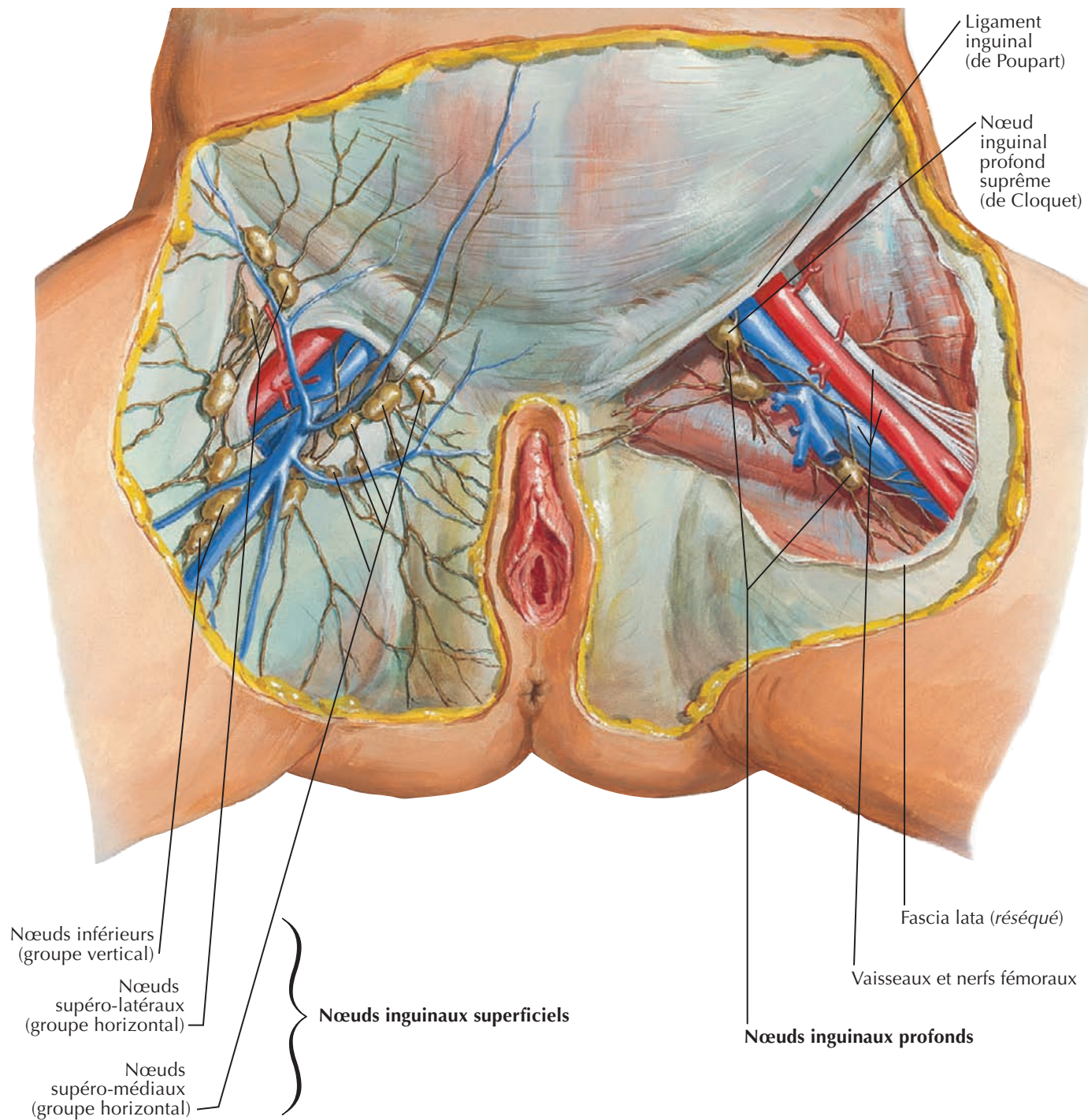

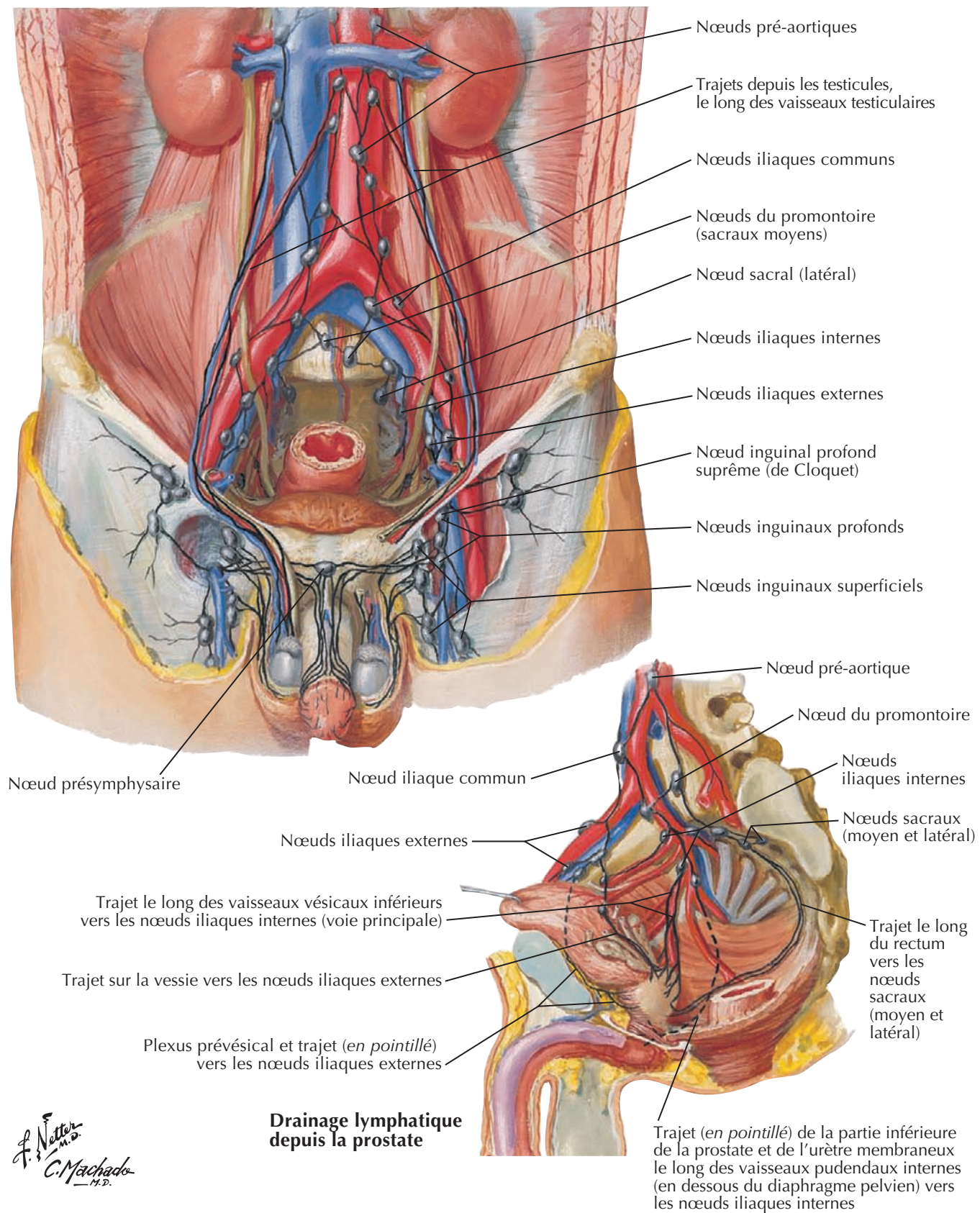

Nerfs des organes génitaux externes (homme)

Voir aussi **Planche 297**

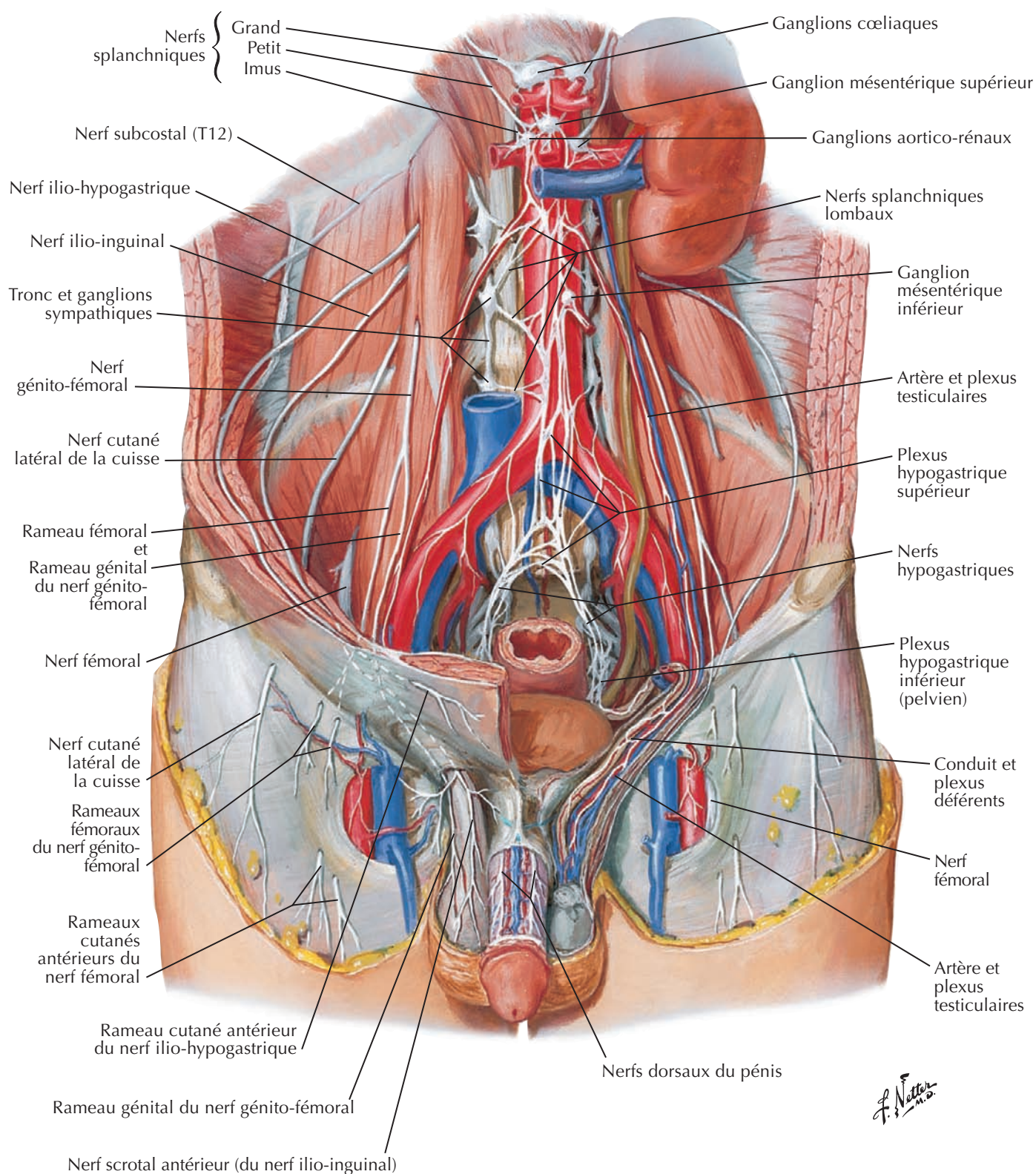

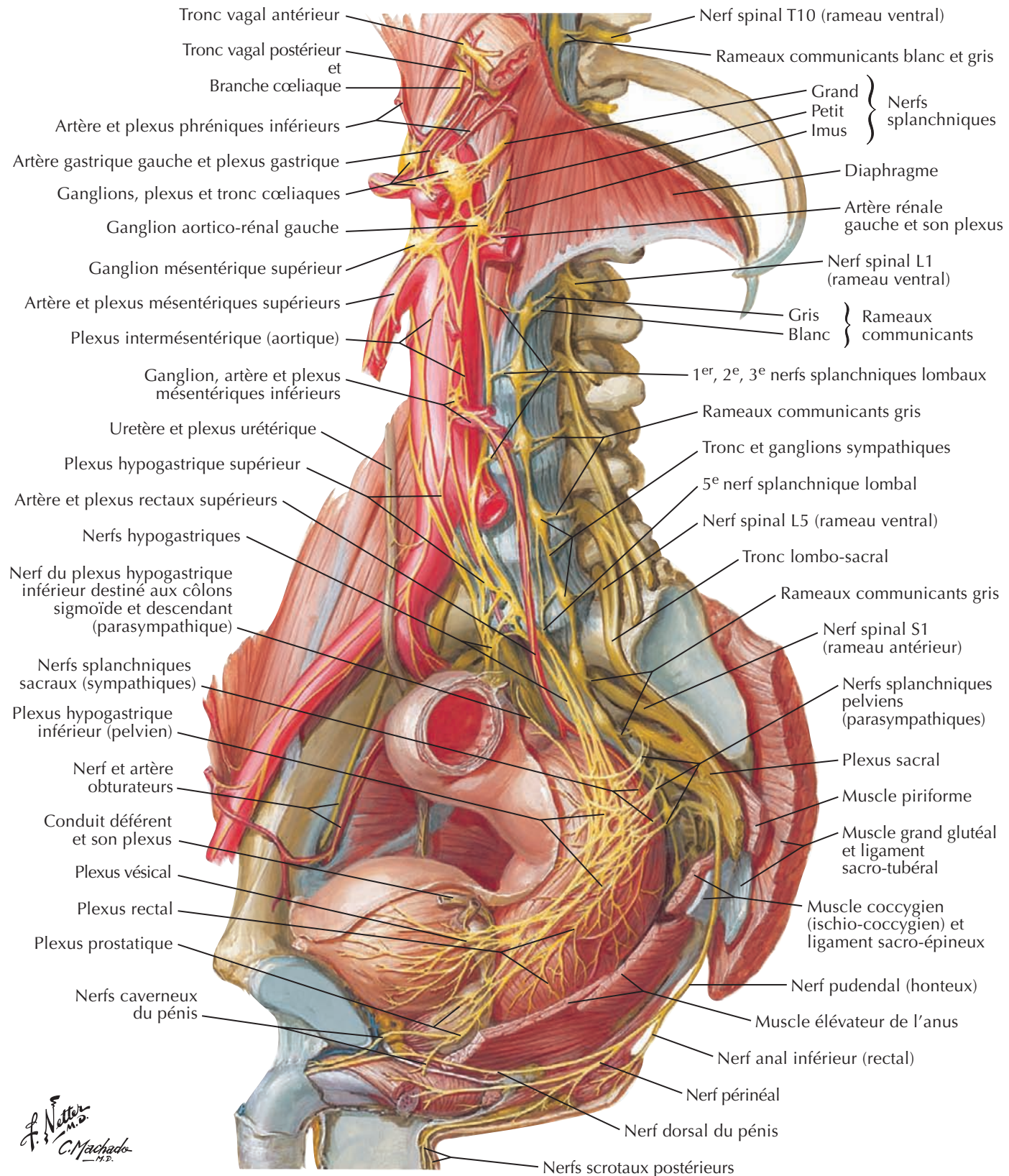

Nerfs du périnée (homme)

Voir aussi **Planche 396**

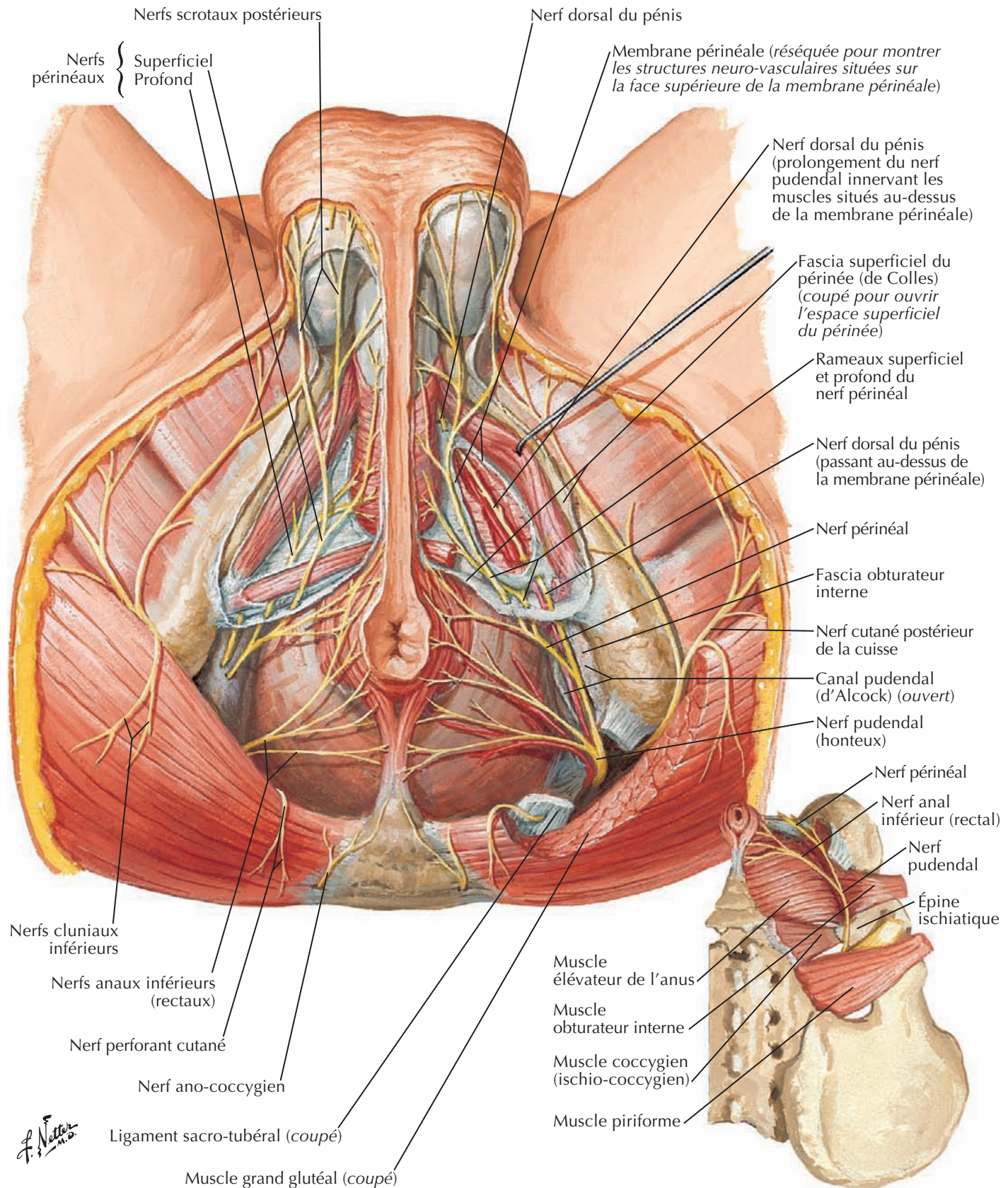

Voir aussi **Planche 297**

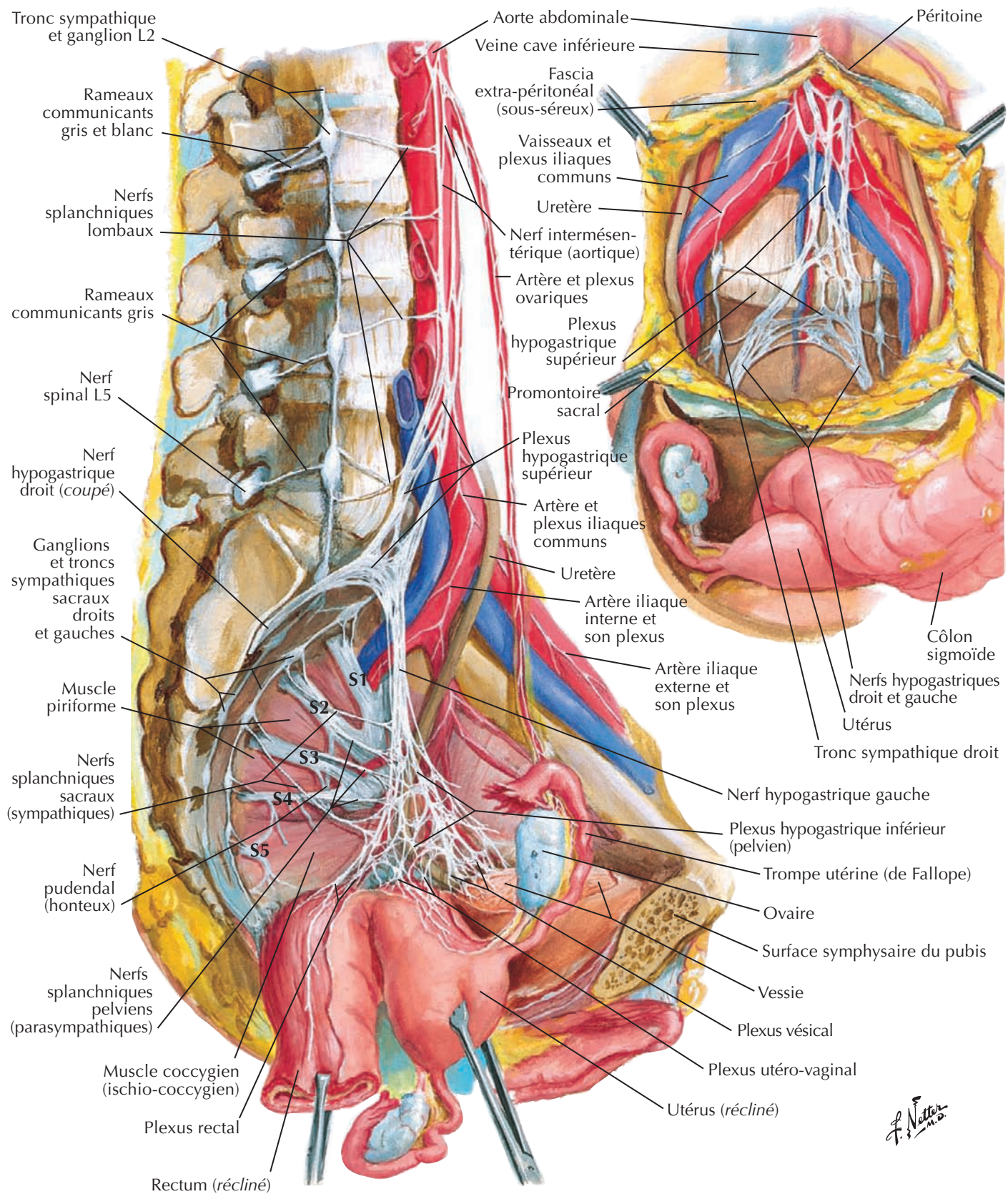

Nerfs du périnée et des organes génitaux externes (femme)





Voir aussi **Planche 395**





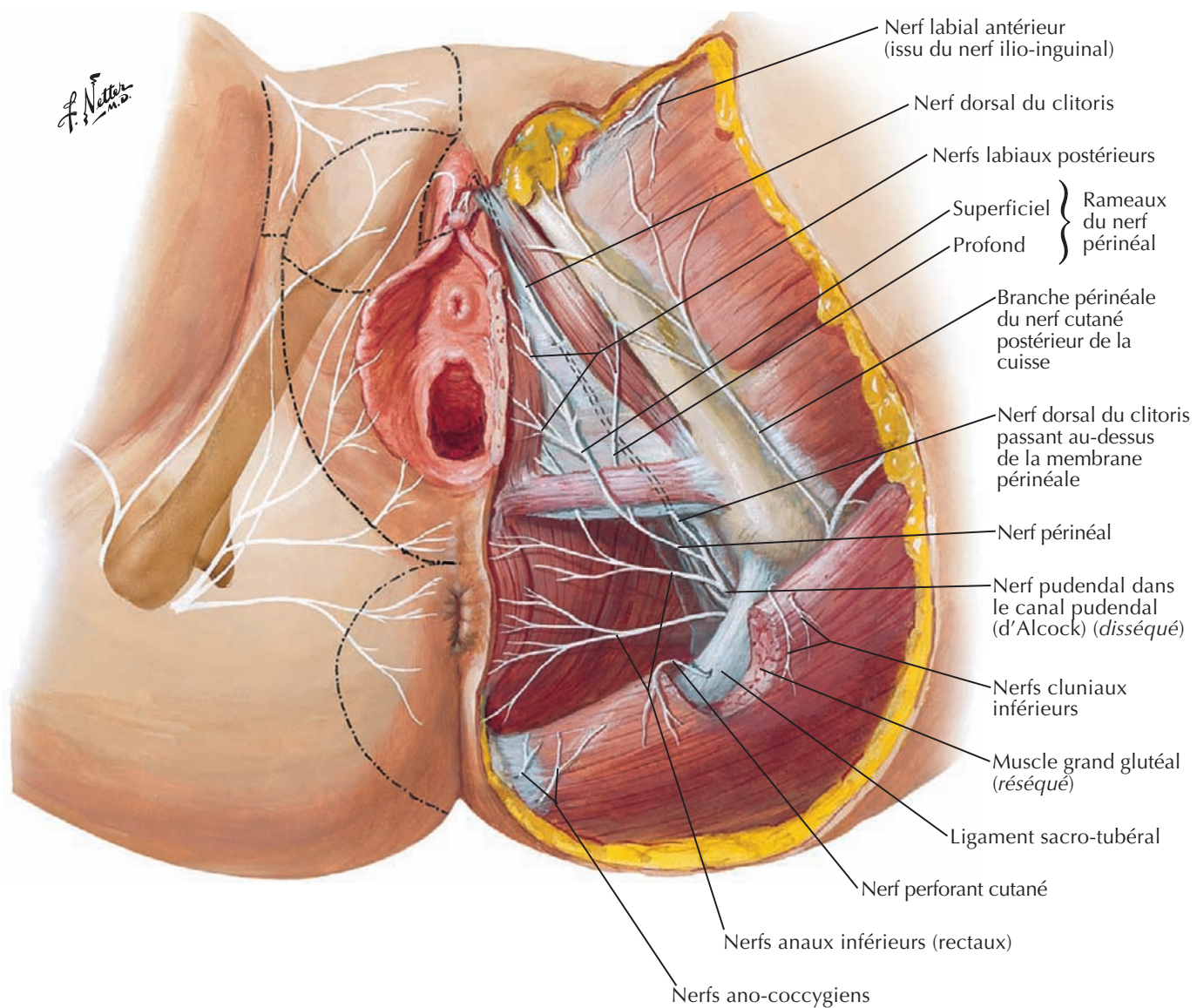

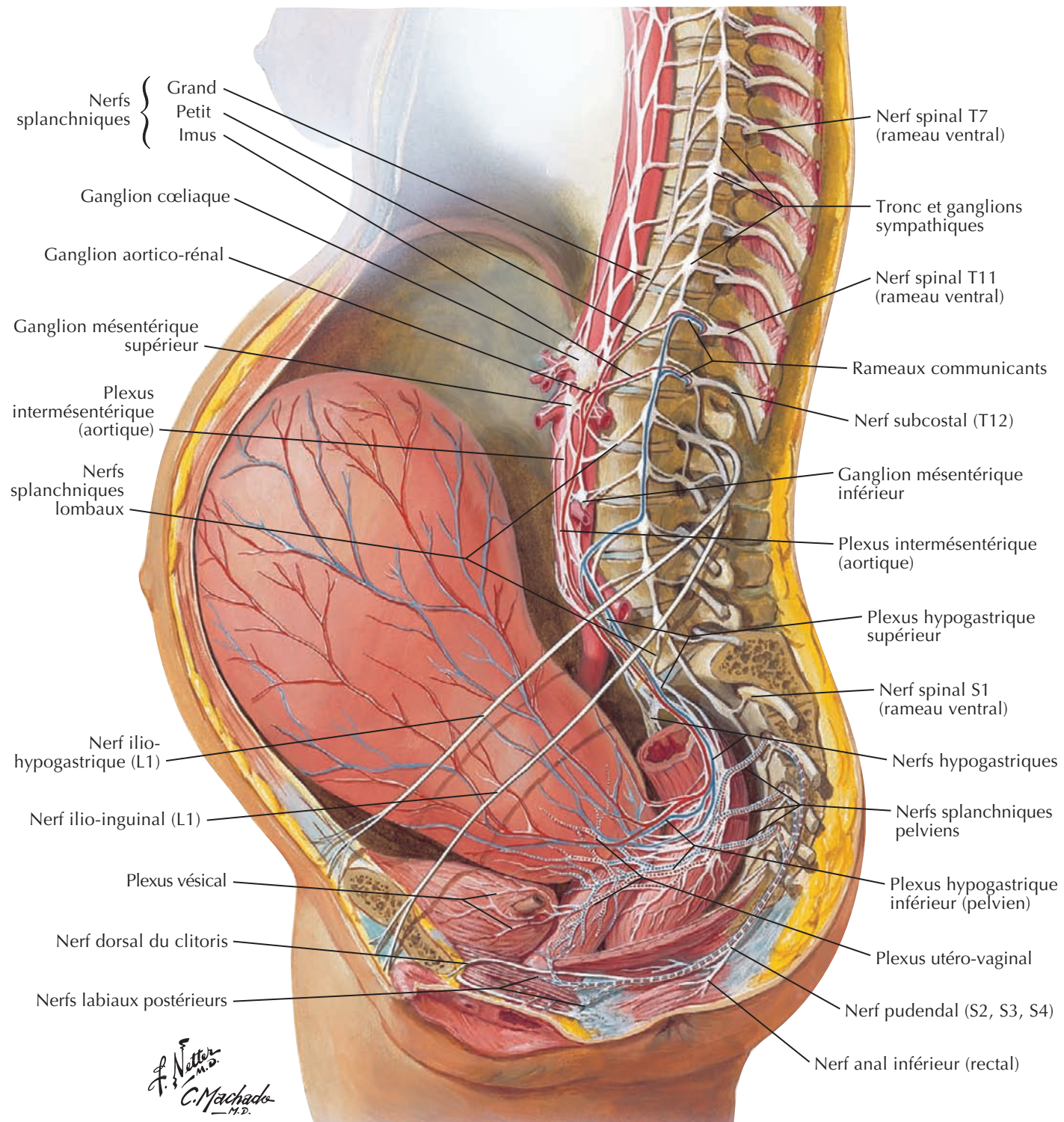

— Fibres sensibles du corps et du fundus utérins accompagnant les fibres sympathiques via les plexus hypogastriques vers T11, T12 (L1)

— Fibres motrices vers le corps et le fundus utérins (sympathiques)

..... Fibres sensibles du col et de la partie supérieure du vagin accompagnant les nerfs splanchniques pelviens (parasympathiques) vers S2, S3, S4

..... Fibres motrices vers la partie inférieure du corps utérin, le col et la partie supérieure du vagin (parasympathiques)

--- Fibres sensibles de la partie inférieure du vagin et du périnée accompagnant les fibres somatiques via le nerf pudendal vers S2, S3, S4

--- Fibres motrices vers la partie inférieure du vagin et le périnée via le nerf pudendal (somatiques)

Innervation des organes de la reproduction chez la femme : schéma

Voir aussi Planches 160, 161



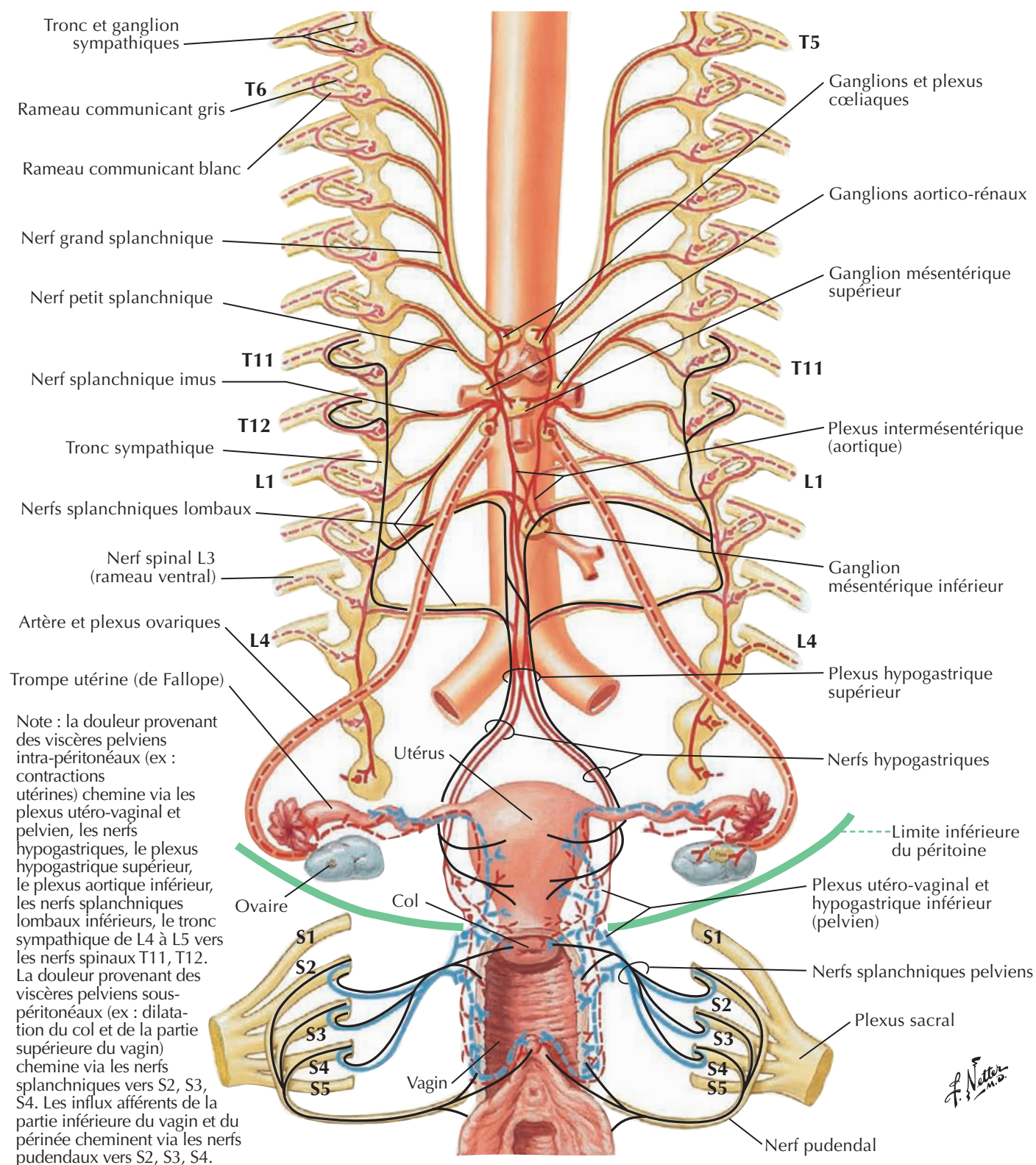

Fibres sympathiques { préganglionnaires ——— postganglionnaires - - - - - } Fibres parasympathiques { préganglionnaires ——— postganglionnaires - - - - - } Fibres afférentes ———

Voir aussi Planches 160, 161

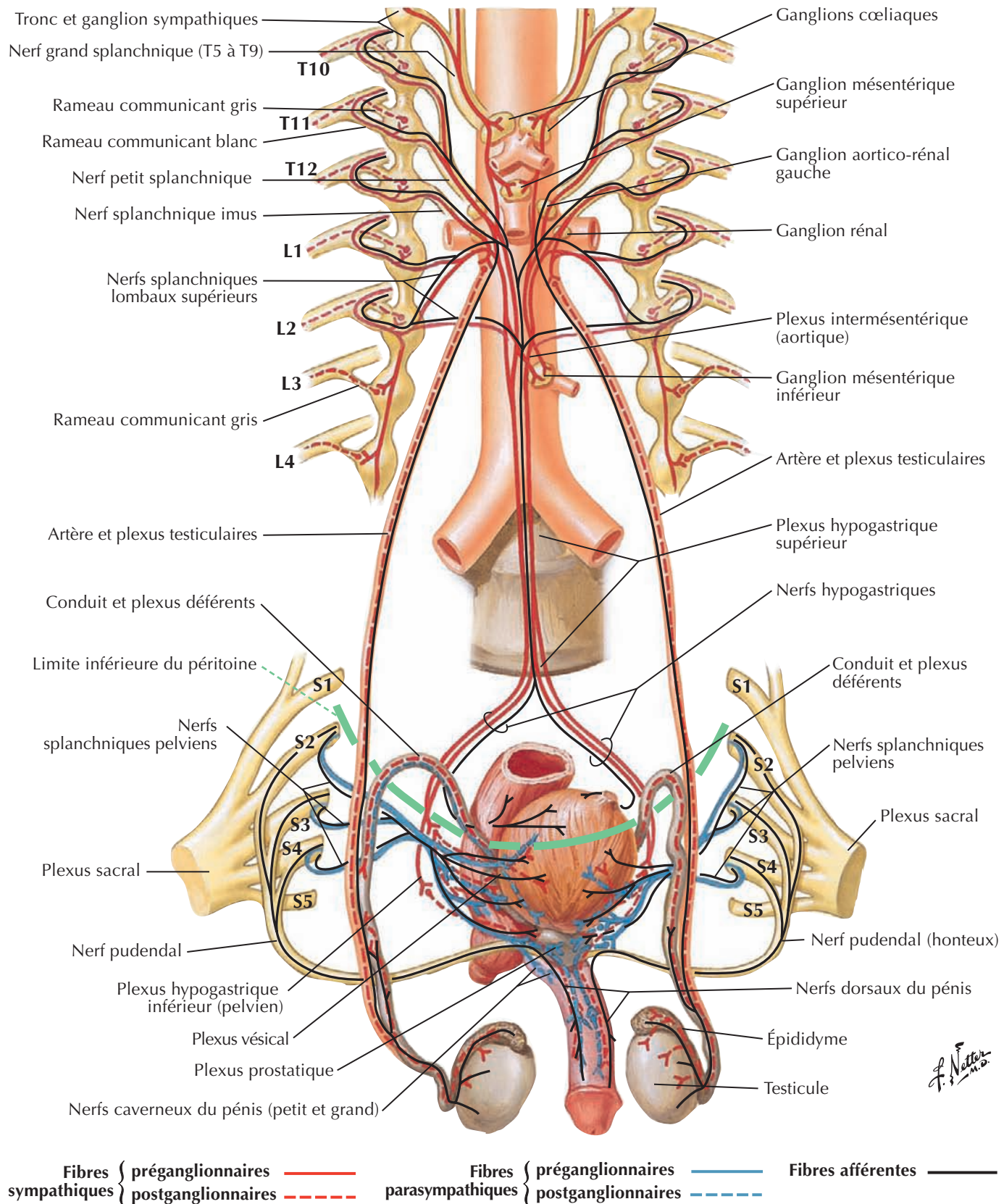

Innervation de la vessie et de l'uretère inférieur : schéma

Voir aussi Planches 160, 161







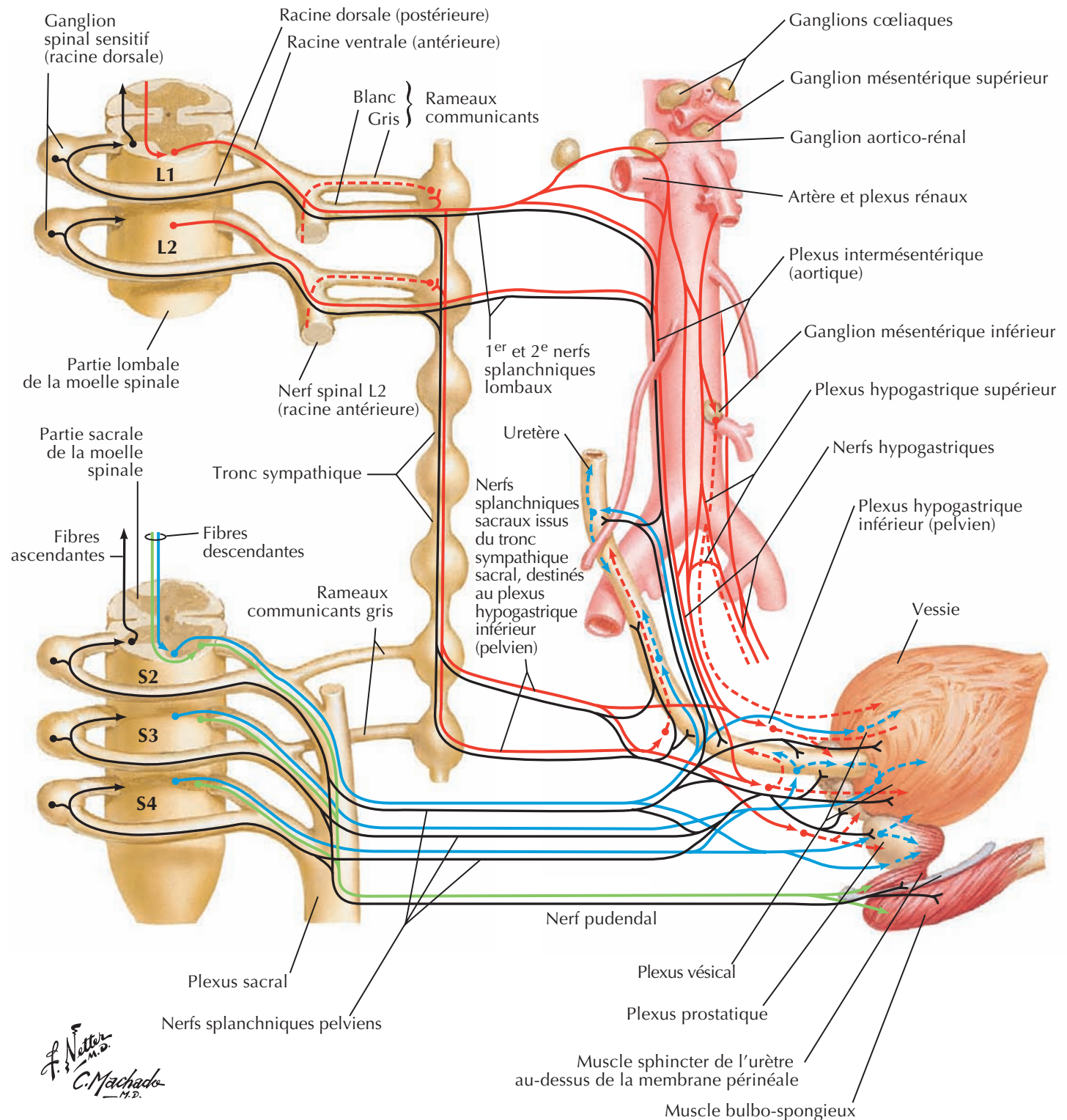

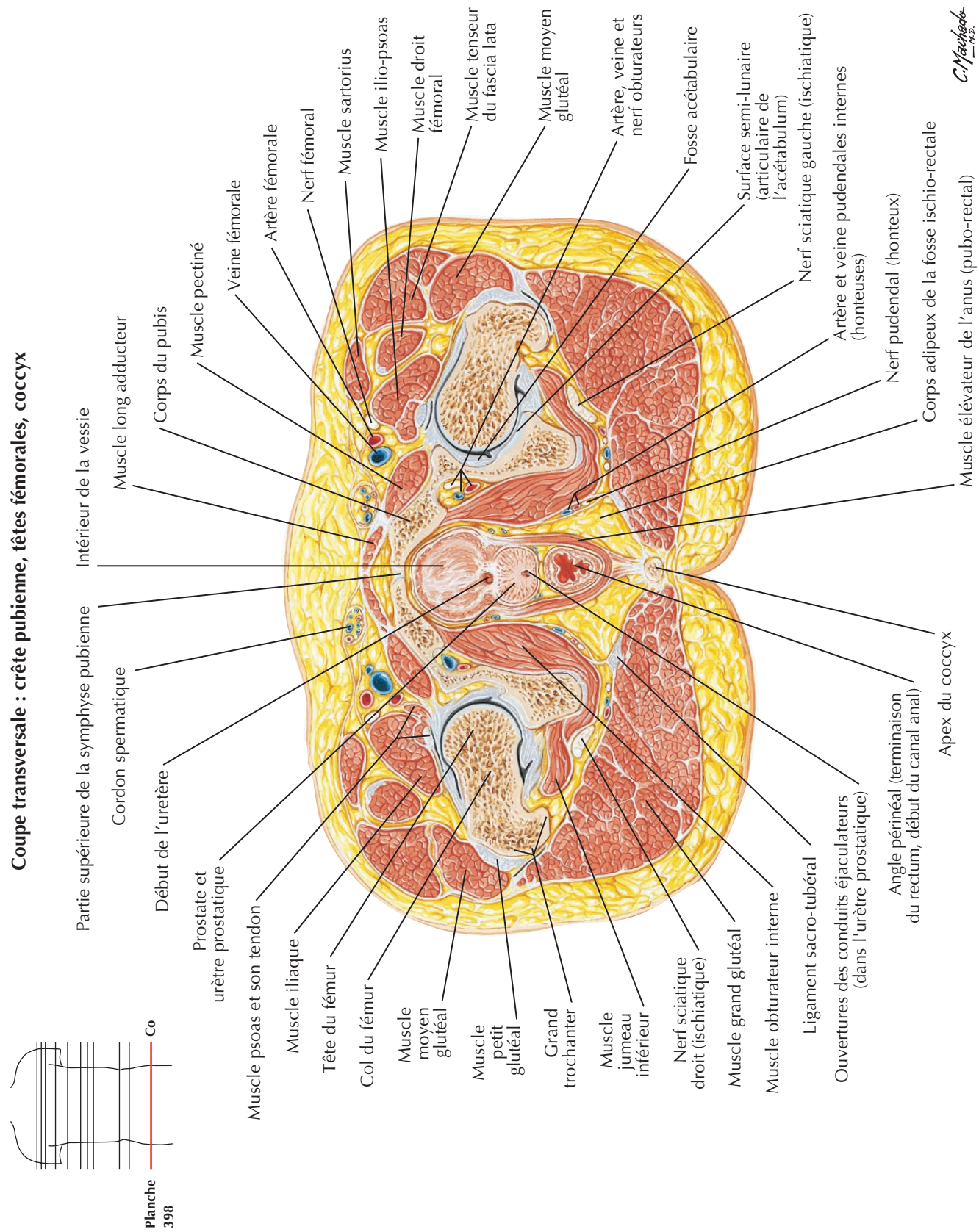



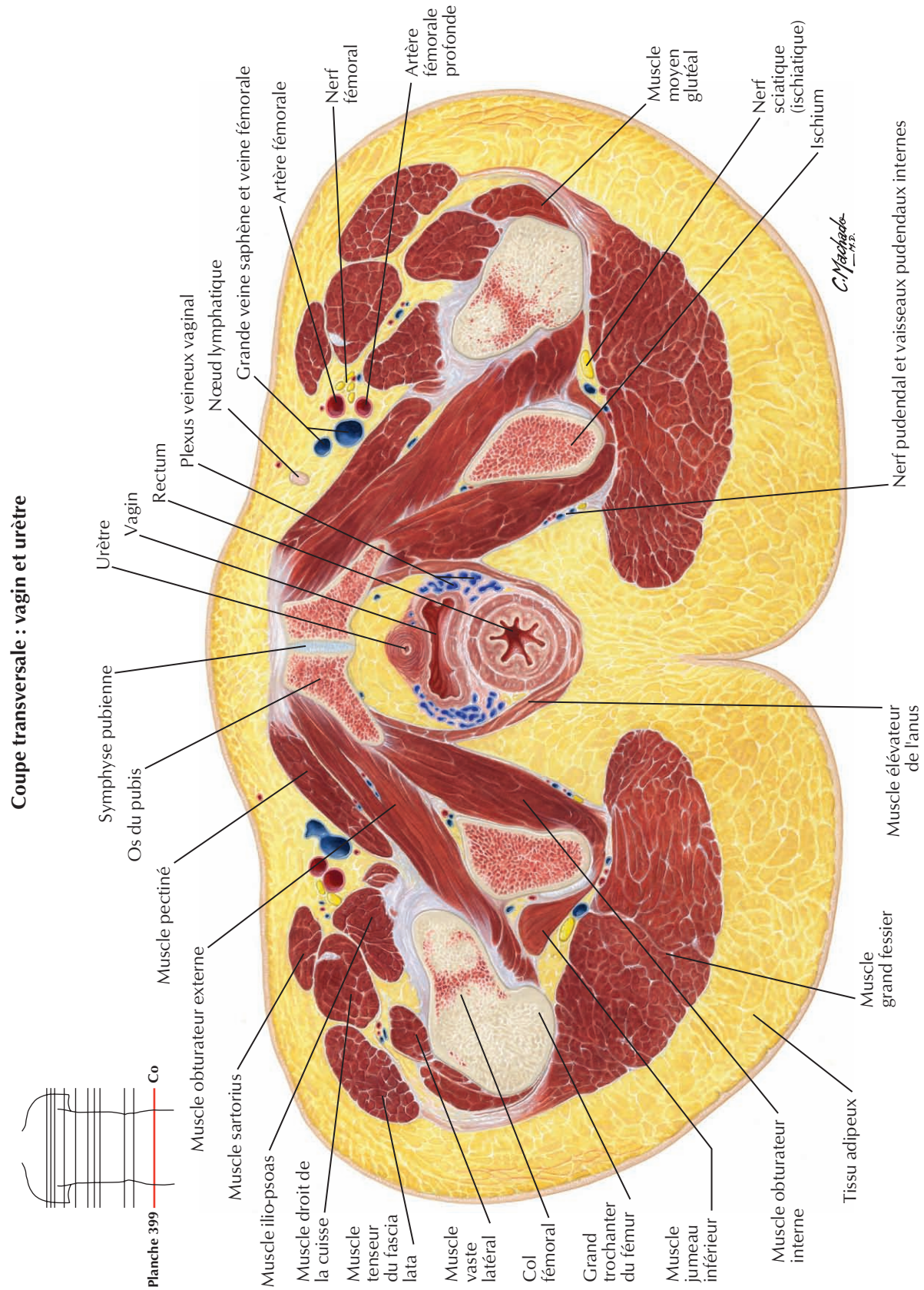

This page intentionally left blank



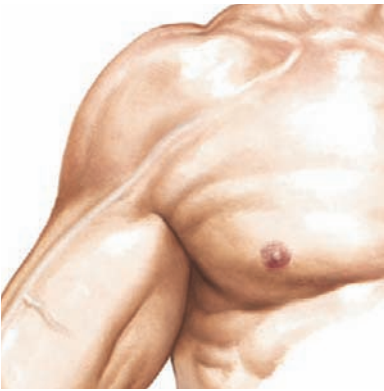

Section 6 MEMBRE SUPÉRIEUR

Anatomie de surface

Planche 400

400 Membre supérieur

Anatomie cutanée

Planches 401-405

- 401 Dermatomes du membre supérieur
- 402 Innervation cutanée du membre supérieur
- 403 Nerfs cutanés et veines superficielles de l'épaule et du bras
- 404 Nerfs cutanés et veines superficielles de l'avant-bras
- 405 Vaisseaux et nœuds lymphatiques du membre supérieur

Épaule et aisselle

Planches 406-418

- 406 Clavicule et articulation sterno-claviculaire
- 407 Humérus et scapula : vues antérieures
- 408 Humérus et scapula : vues postérieures
- 409 Épaule : radiographie antéro-postérieure
- 410 Articulation de l'épaule (gléno-humérale)
- 411 Muscles de l'épaule
- 412 Aisselles : paroi postérieure et nerfs
- 413 Muscles de la coiffe des rotateurs
- 414 Dissection scapulo-thoracique et scapulo-humérale
- 415 Artère axillaire et anastomoses péri-scapulaires
- 416 Fascias pectoral, clavi-pectoral et axillaire
- 417 Fosse axillaire (dissection) : vue antérieure
- 418 Plexus brachial : schéma

Bras**Planches 419-423**

- 419** Muscles du bras : vues antérieures
- 420** Muscles du bras : vues postérieures
- 421** Artère brachiale *in situ*
- 422** Artère brachiale et anastomoses péri-cubitales
- 423** Bras : coupes transversales sériées

Coude et avant-bras**Planches 424-439**

- 424** Os du coude
- 425** Coude : radiographies
- 426** Ligaments du coude
- 427** Os de l'avant-bras
- 428** Muscles propres de l'avant-bras : rotateurs du radius
- 429** Muscles propres de l'avant-bras : extenseurs du poignet et des doigts
- 430** Muscles propres de l'avant-bras : fléchisseurs du poignet
- 431** Muscles propres de l'avant-bras : fléchisseurs des doigts
- 432** Muscles de l'avant-bras (couche superficielle) : vue postérieure
- 433** Muscles de l'avant-bras (couche profonde) : vue postérieure
- 434** Muscles de l'avant-bras (couche superficielle) : vue antérieure
- 435** Muscles de l'avant-bras (couche intermédiaire) : vue antérieure
- 436** Muscles de l'avant-bras (couche profonde) : vue antérieure
- 437** Avant-bras : coupes transversales sériées
- 438** Insertions des muscles de l'avant-bras : vue antérieure
- 439** Insertions des muscles de l'avant-bras : vue postérieure

Poignet et main**Planches 440-459**

- 440** Os du carpe
- 441** Mouvements du poignet
- 442** Ligaments du poignet
- 443** Ligaments du poignet (suite)
- 444** Os du poignet et de la main
- 445** Poignet et main : radiographies
- 446** Ligaments métacarpo-phalangiens et interphalangiens
- 447** Poignet et main : dissections palmaires superficielles
- 448** Poignet et main : dissections palmaires profondes
- 449** Tendons fléchisseurs, artères et nerfs du poignet
- 450** Bourses, espaces et gaines des tendons de la main
- 451** Muscles lombricaux, bourses, gaines et espaces : schéma
- 452** Tendons fléchisseurs et extenseurs des doigts
- 453** Muscles intrinsèques de la main
- 454** Artères et nerfs de la main : vues palmaires
- 455** Poignet et main : dissection radiale superficielle
- 456** Poignet et main : dissection dorsale superficielle
- 457** Poignet et main : dissection dorsale profonde
- 458** Tendons extenseurs au poignet
- 459** Doigts

Innervation et vascularisation**Planches 460-467**

- 460** Innervation cutanée du poignet et de la main
- 461** Artères et nerfs du membre supérieur
- 462** Nerf musculo-cutané
- 463** Nerf médian
- 464** Nerf ulnaire
- 465** Nerf radial au bras et nerfs de la région postérieure de l'épaule
- 466** Nerf radial à l'avant-bras
- 467** Nerfs du membre supérieur

Scanners de la région**Planche 468**

- 468** Épaule : arthrographie, IRM et TDM

Membre supérieur



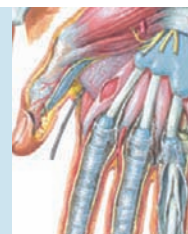

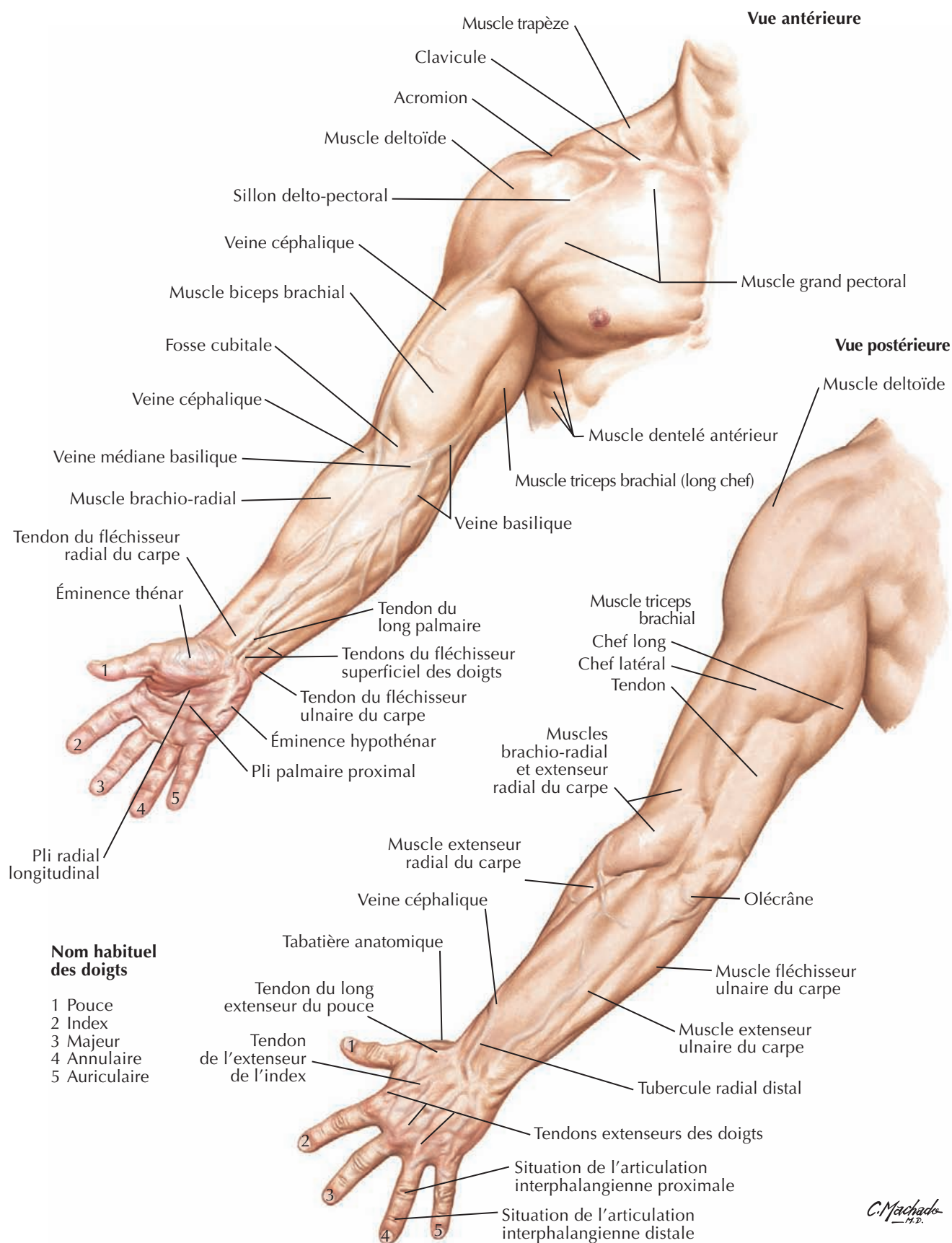

C. Machado
M.D.

6

Dermatomes du membre supérieur

Voir aussi **Planche 159**

Note : démarcation schématique des dermatomes en segments distincts. Il y a en fait un chevauchement considérable entre les dermatomes adjacents (d'après Keegan et Garrett).



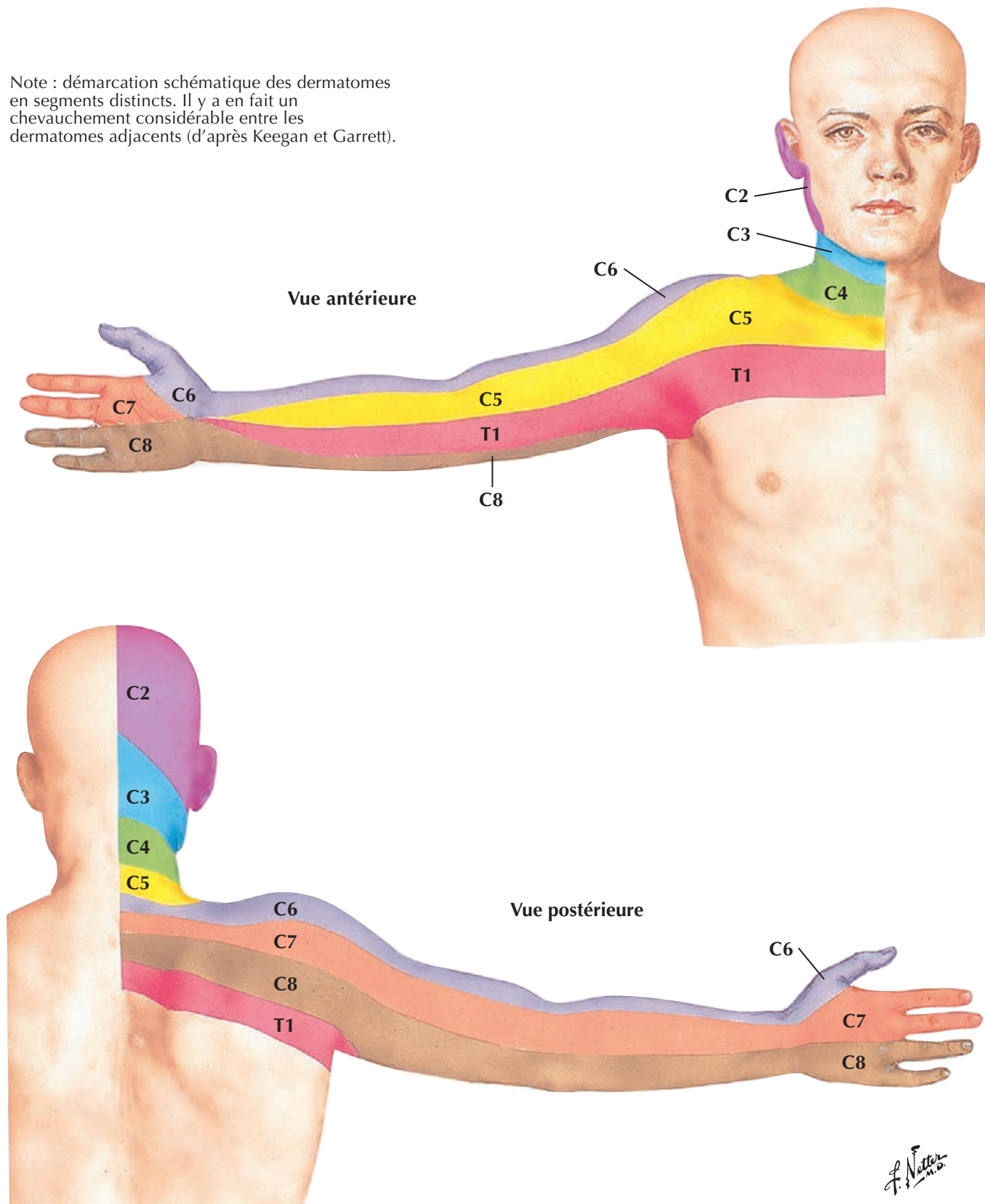

Innervation cutanée du membre supérieur

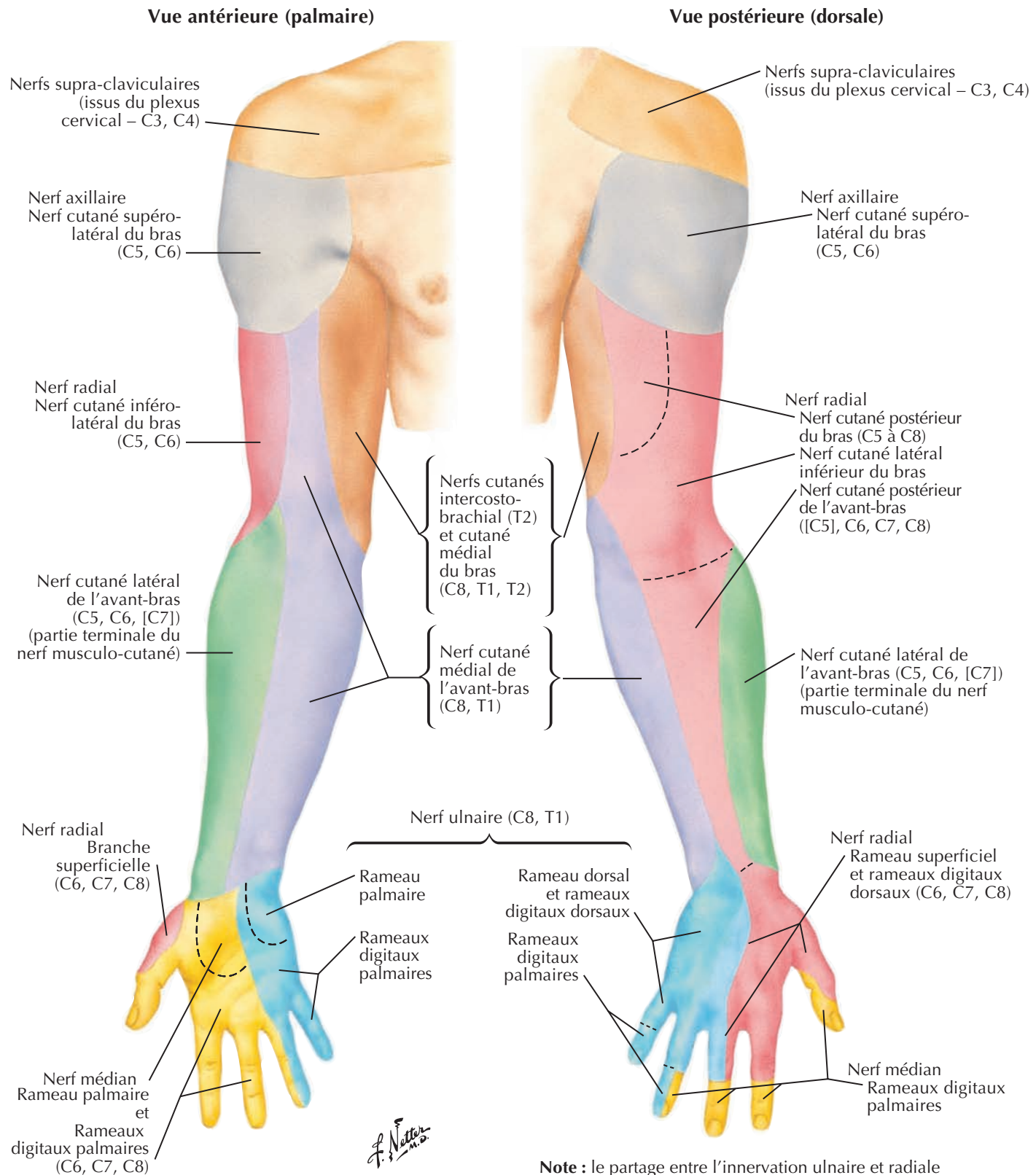

Note : le partage entre l'innervation ulnaire et radiale sur le dos de la main est variable ; la limite fréquente passe par le milieu du 3^e doigt au lieu du 4^e doigt comme ici.



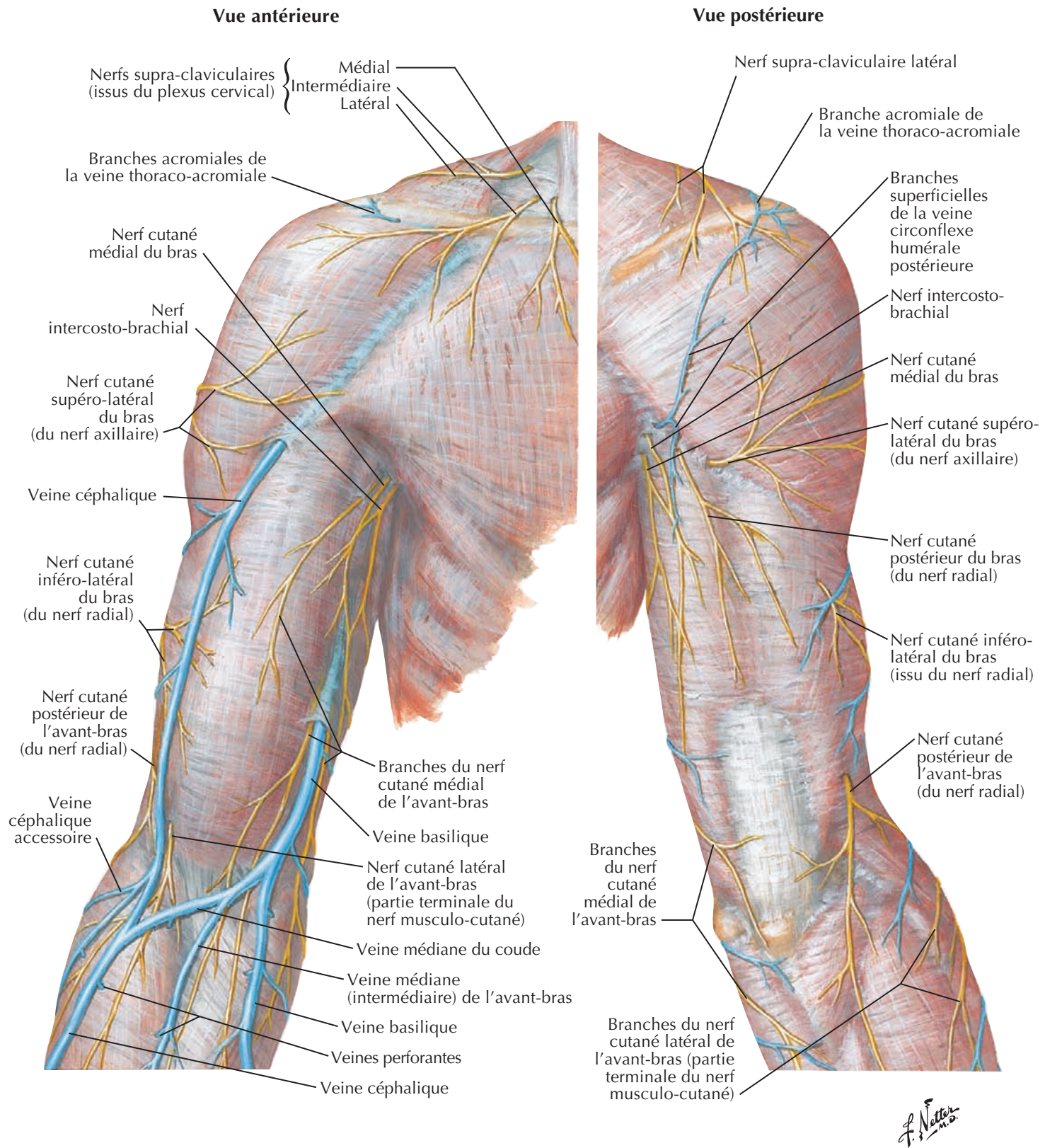

Nerfs cutanés et veines superficielles de l'avant-bras

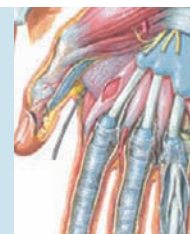

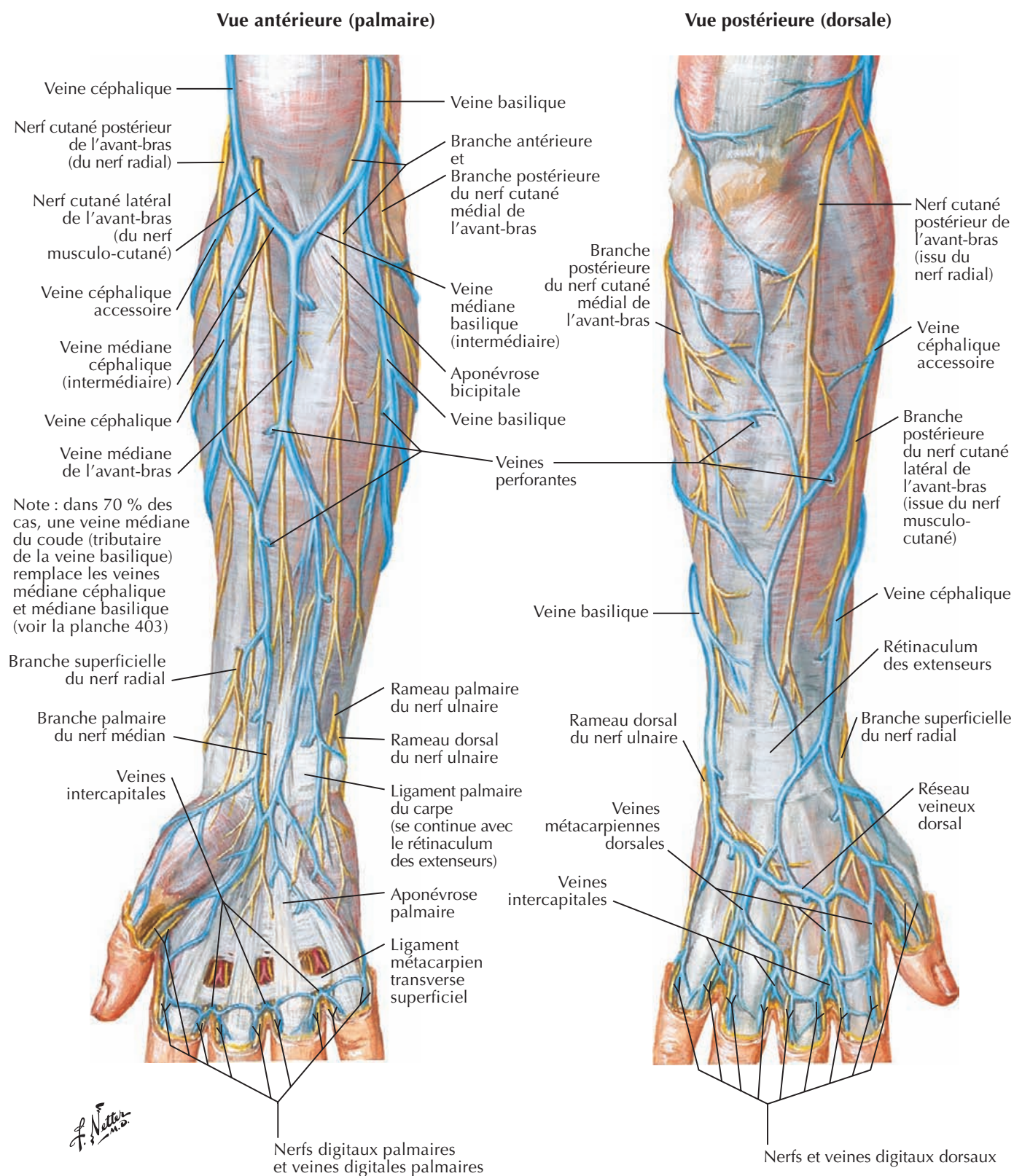

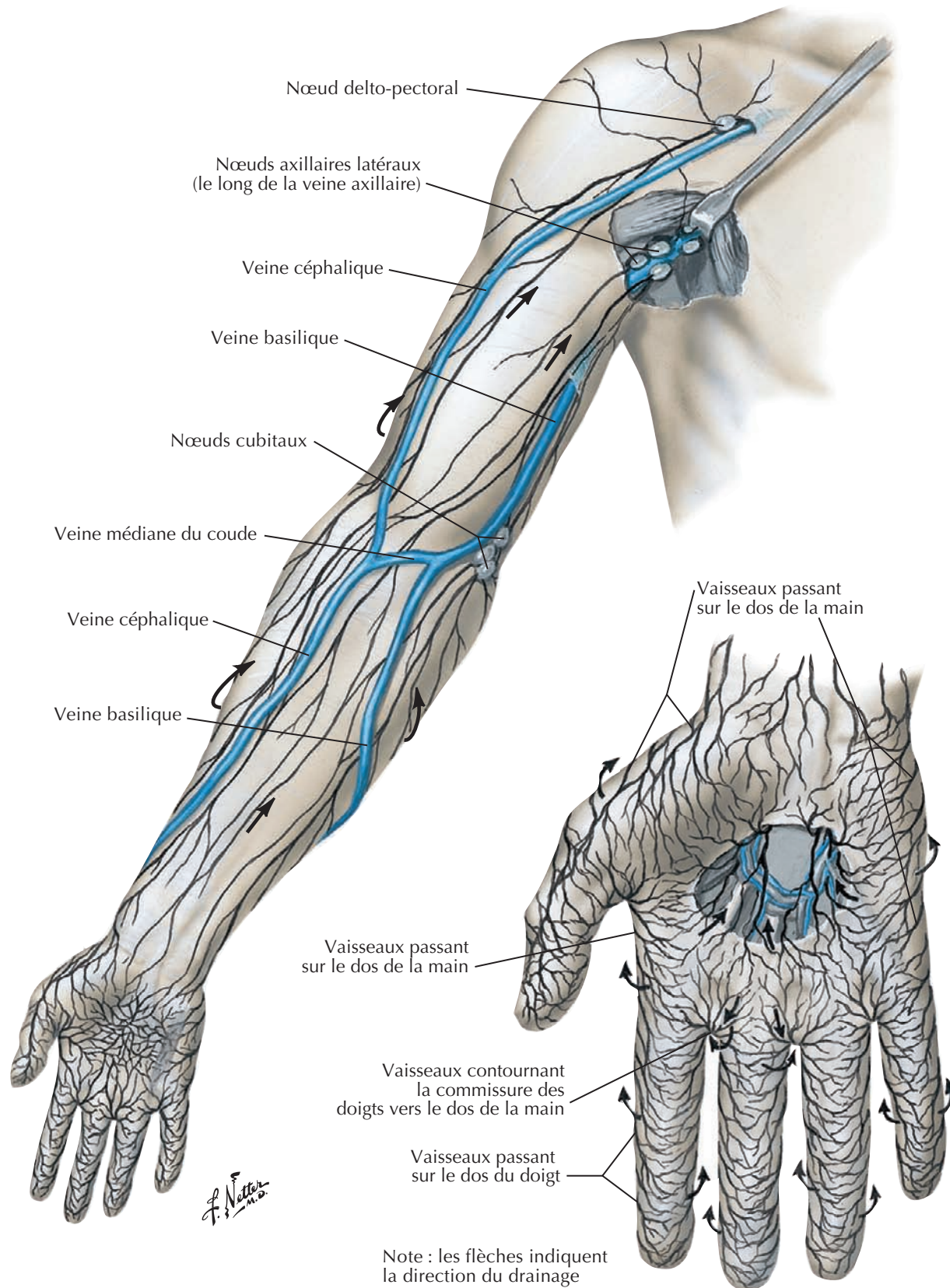

Clavicule et articulation sterno-claviculaire



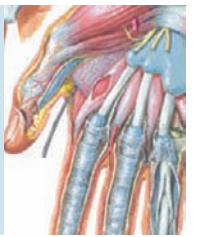

Clavicule droite



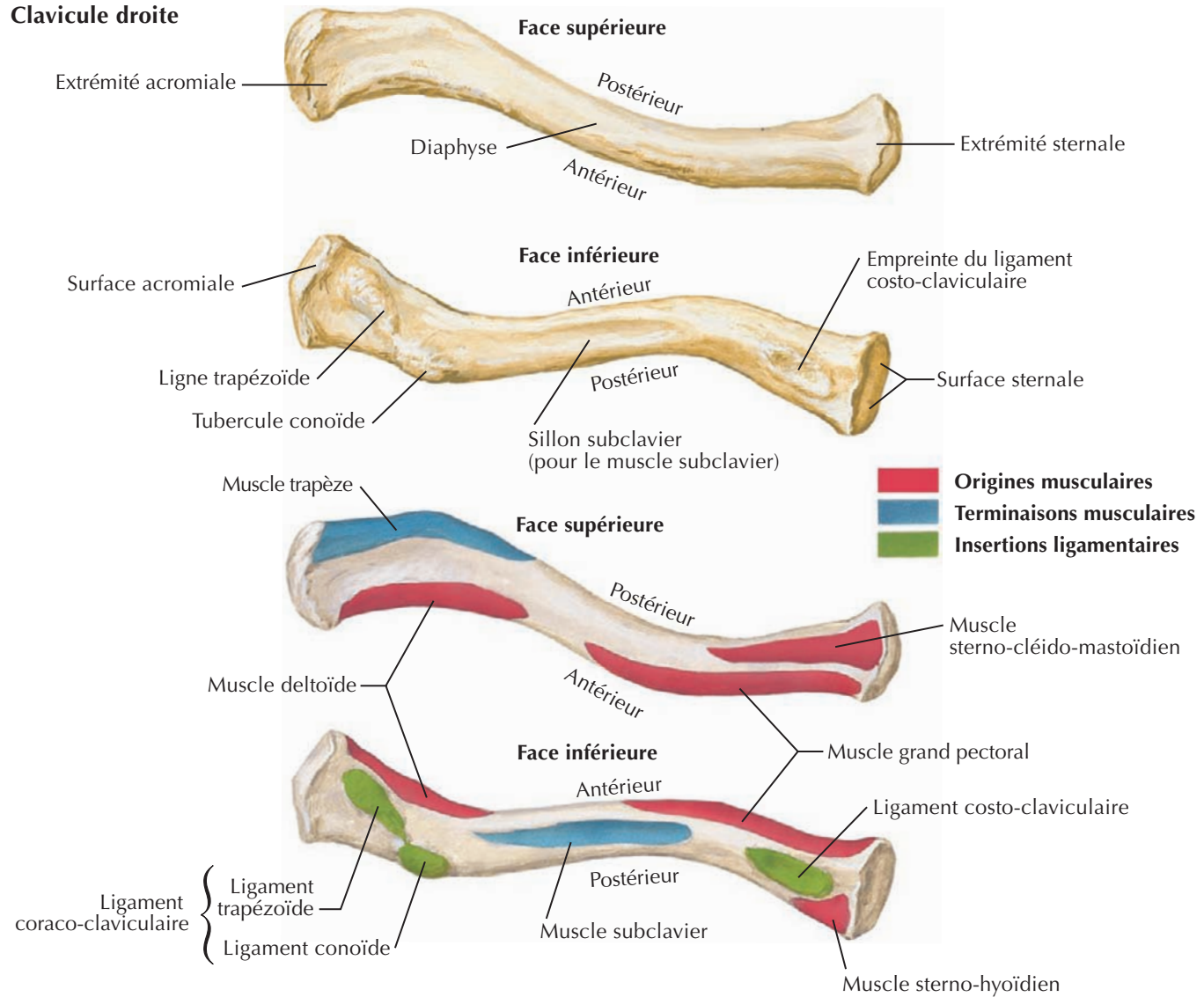

Articulation sterno-claviculaire

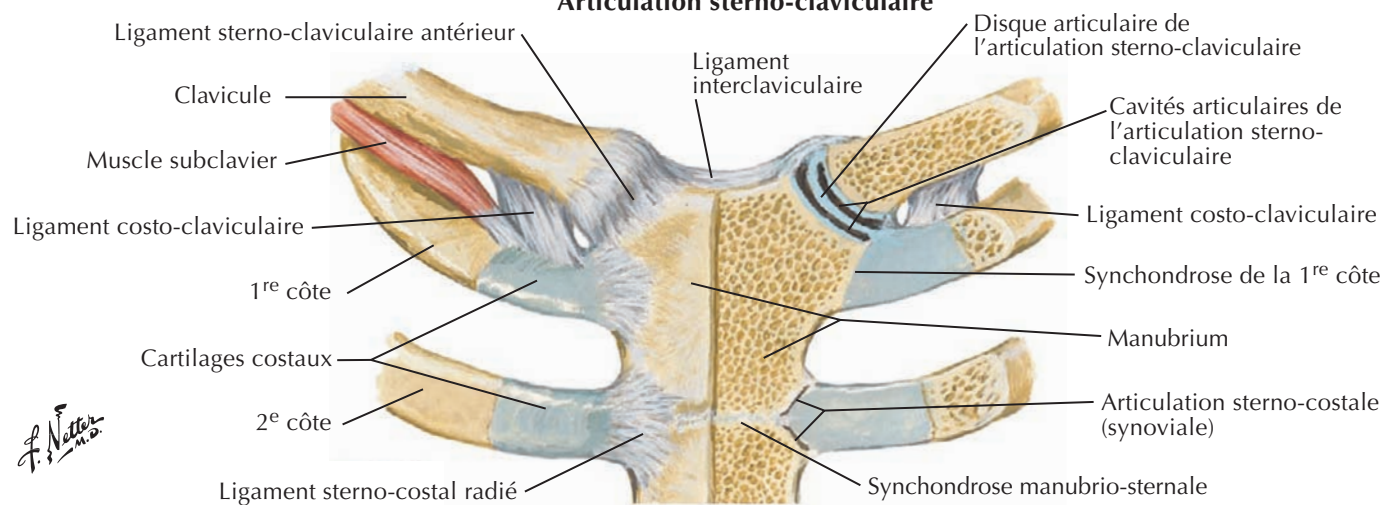

Voir aussi **Planche 179**



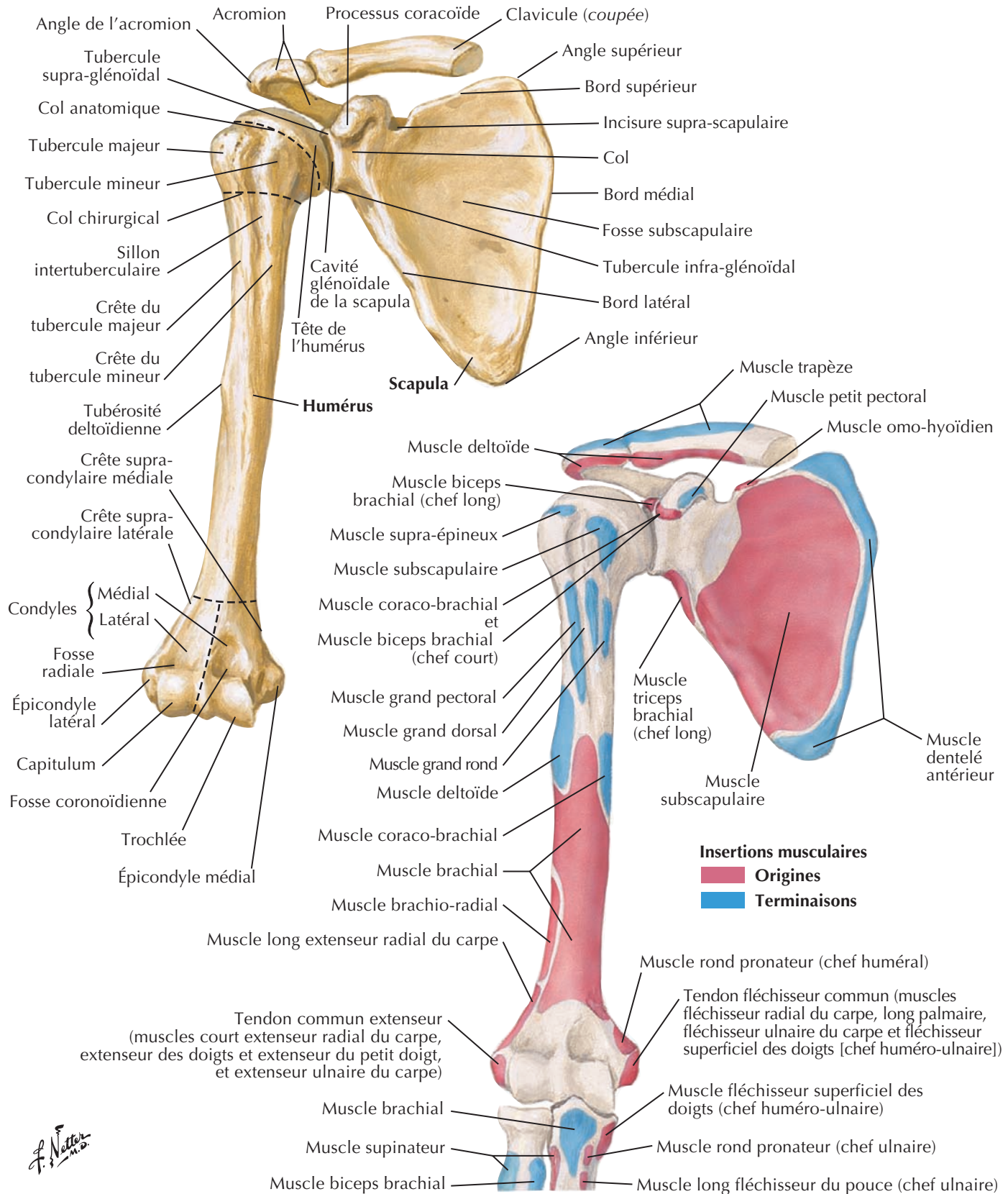

Humérus et scapula : vues postérieures

Voir aussi **Planche 179**

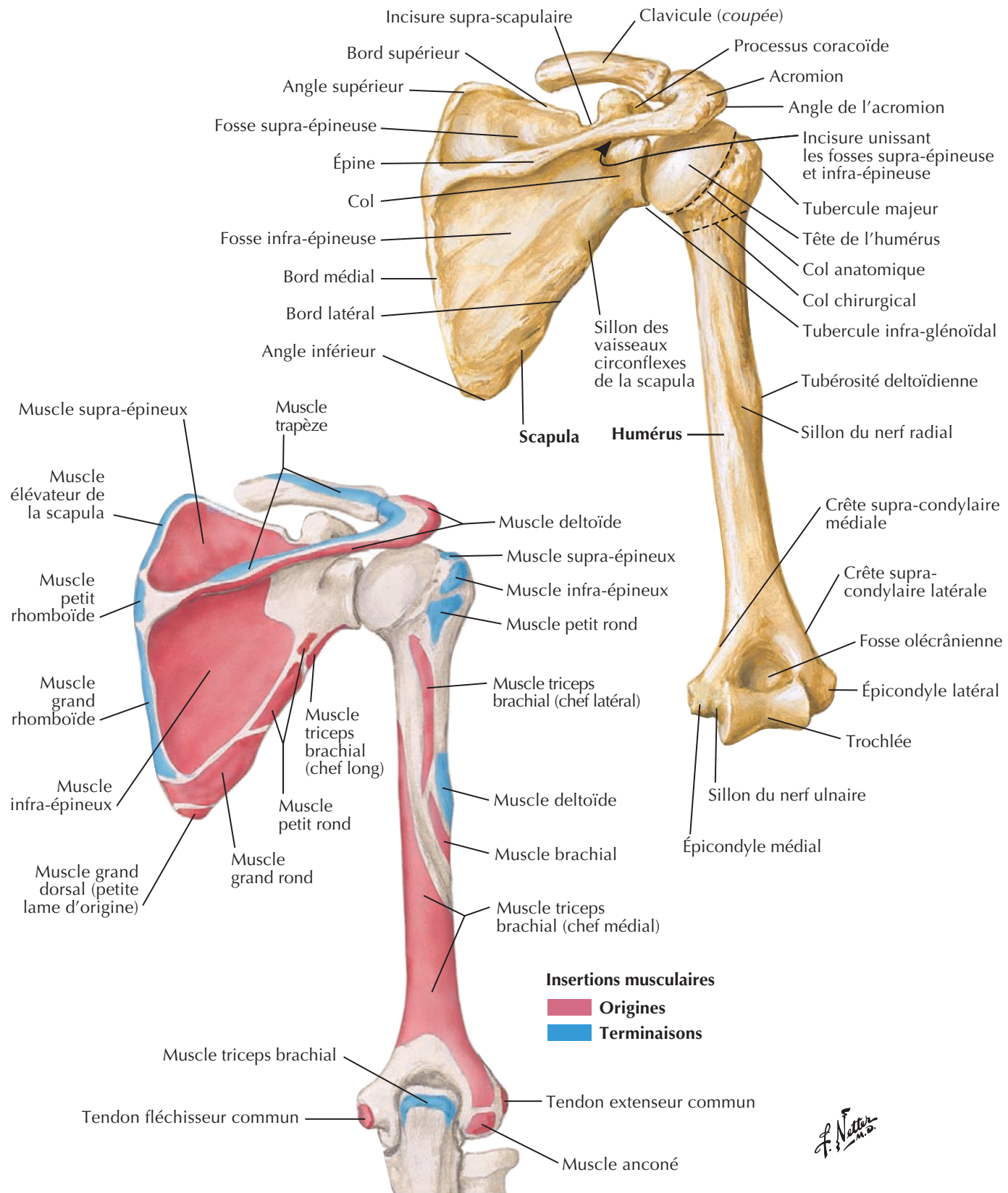

Voir aussi **Planche 407**

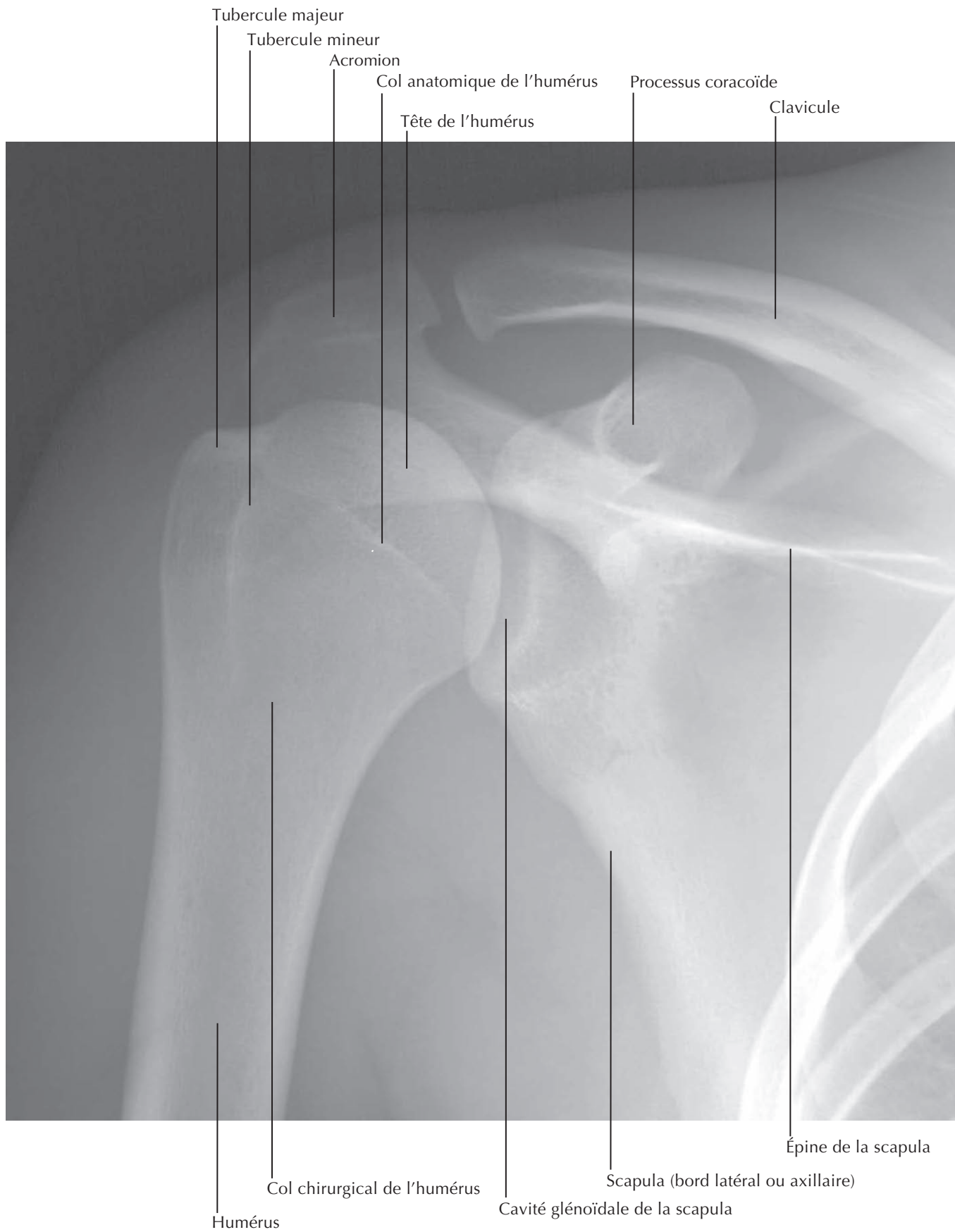

Articulation de l'épaule (gléno-humérale)





Vue antérieure



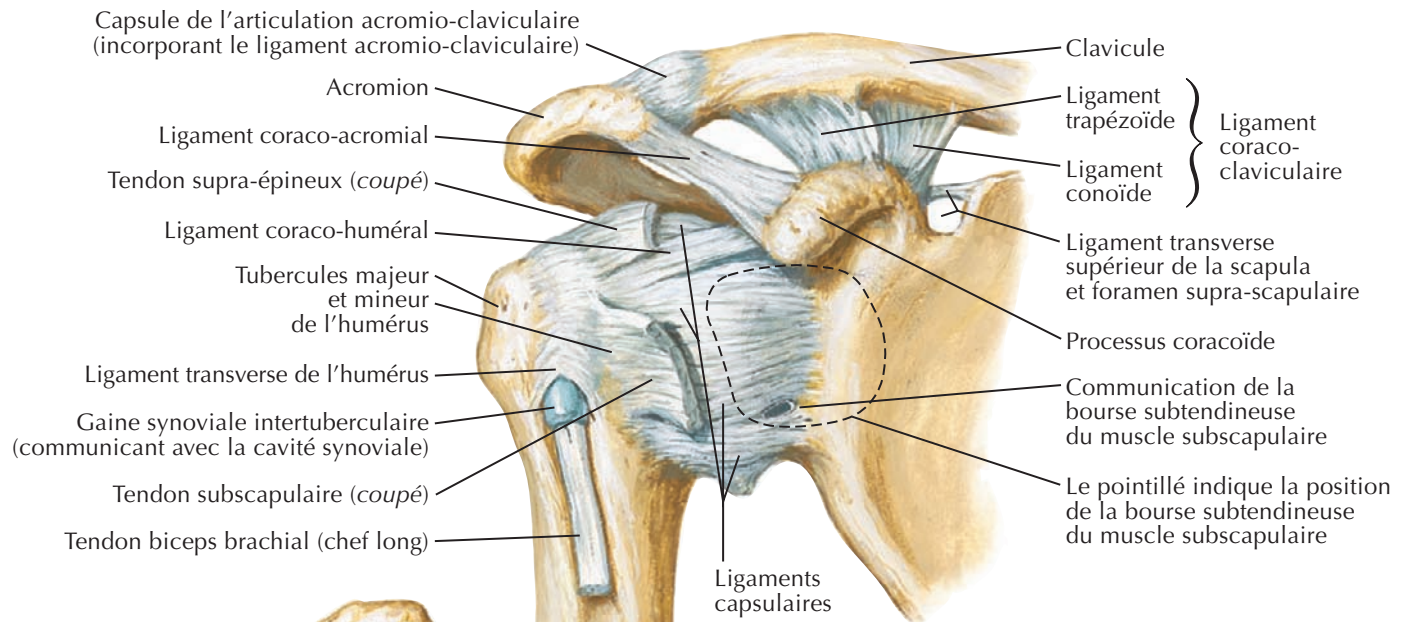

Vue antérieure



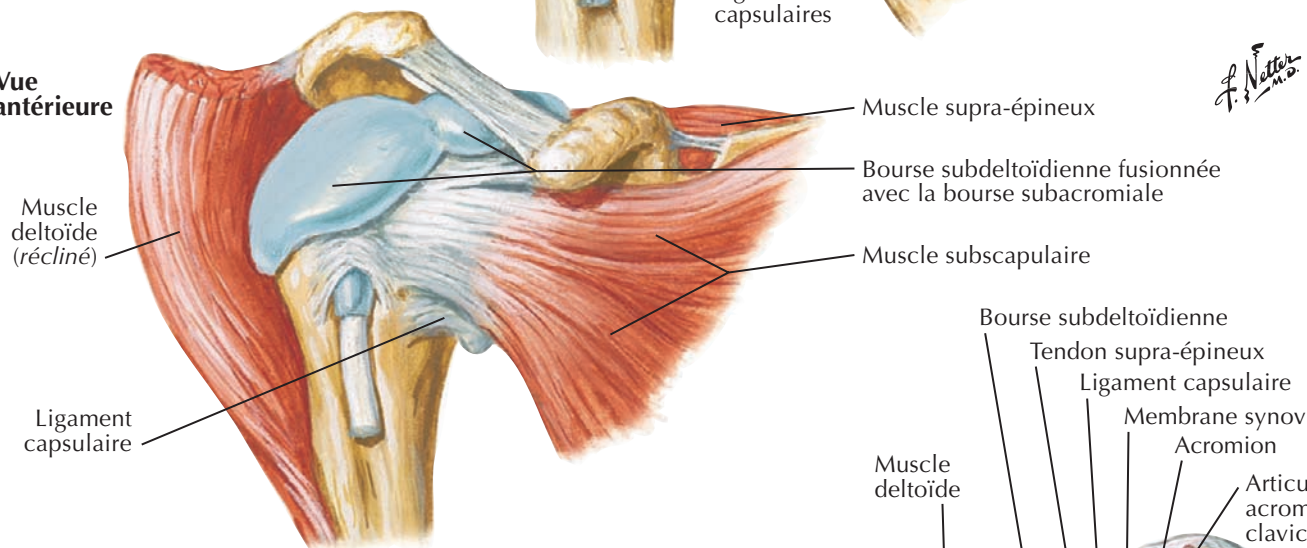

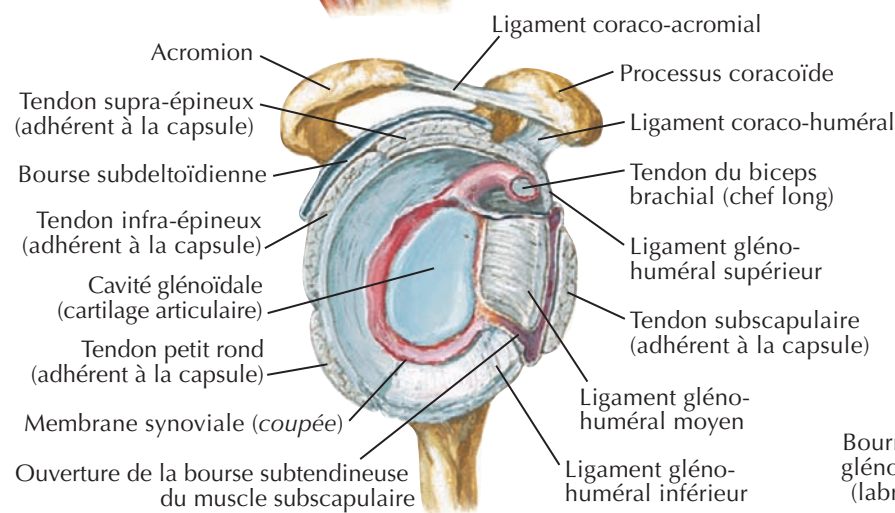

Articulation ouverte : vue latérale



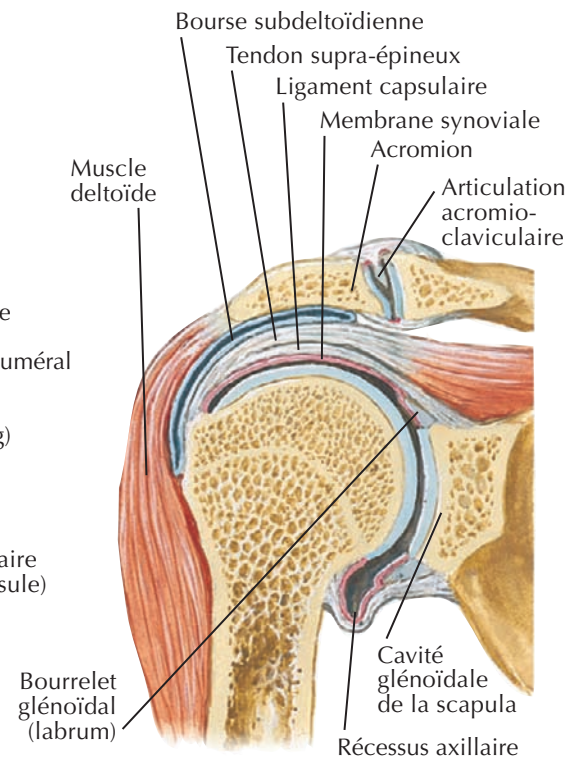

Coupe coronale à travers l'articulation



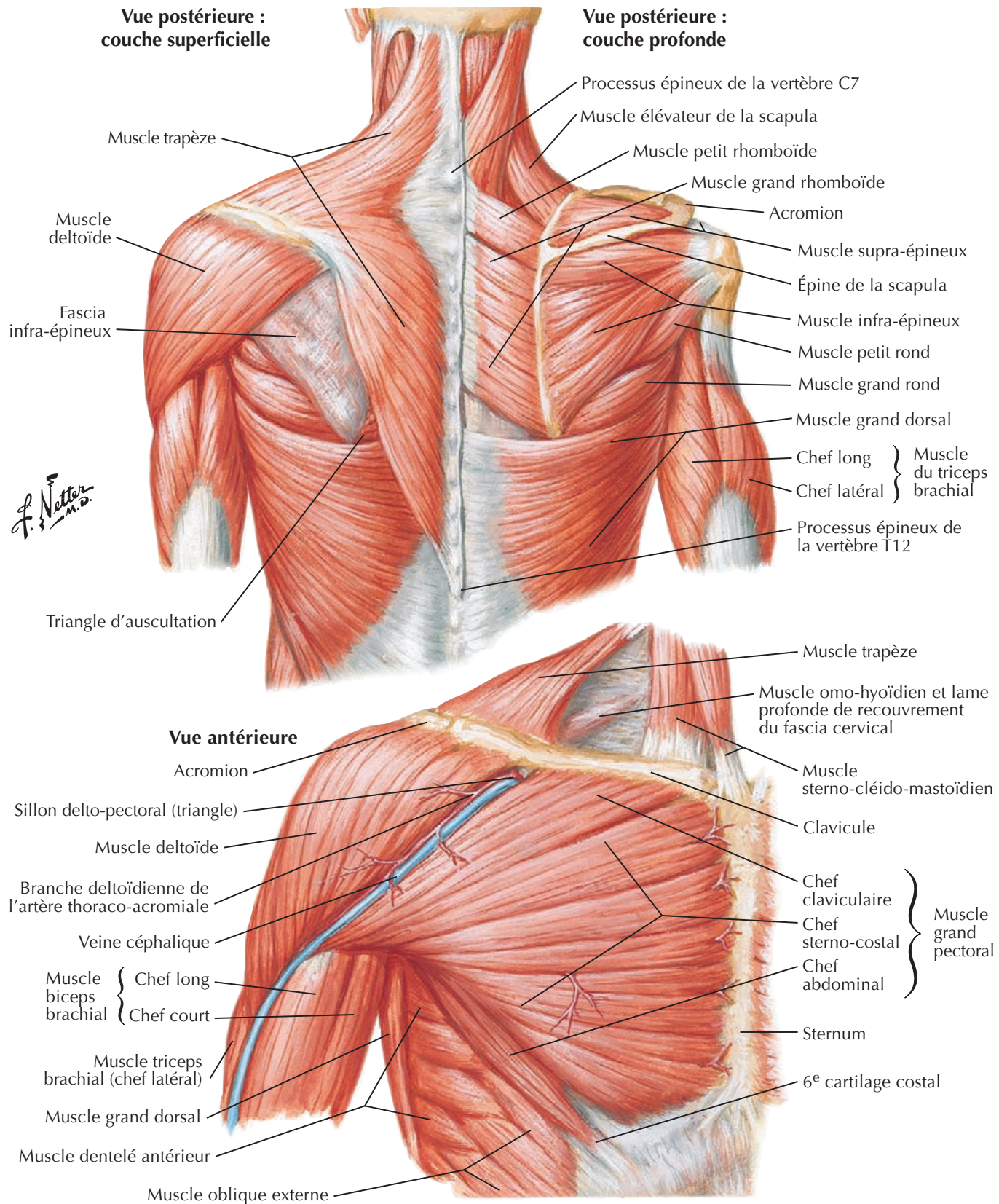

Aisselles : paroi postérieure et nerfs





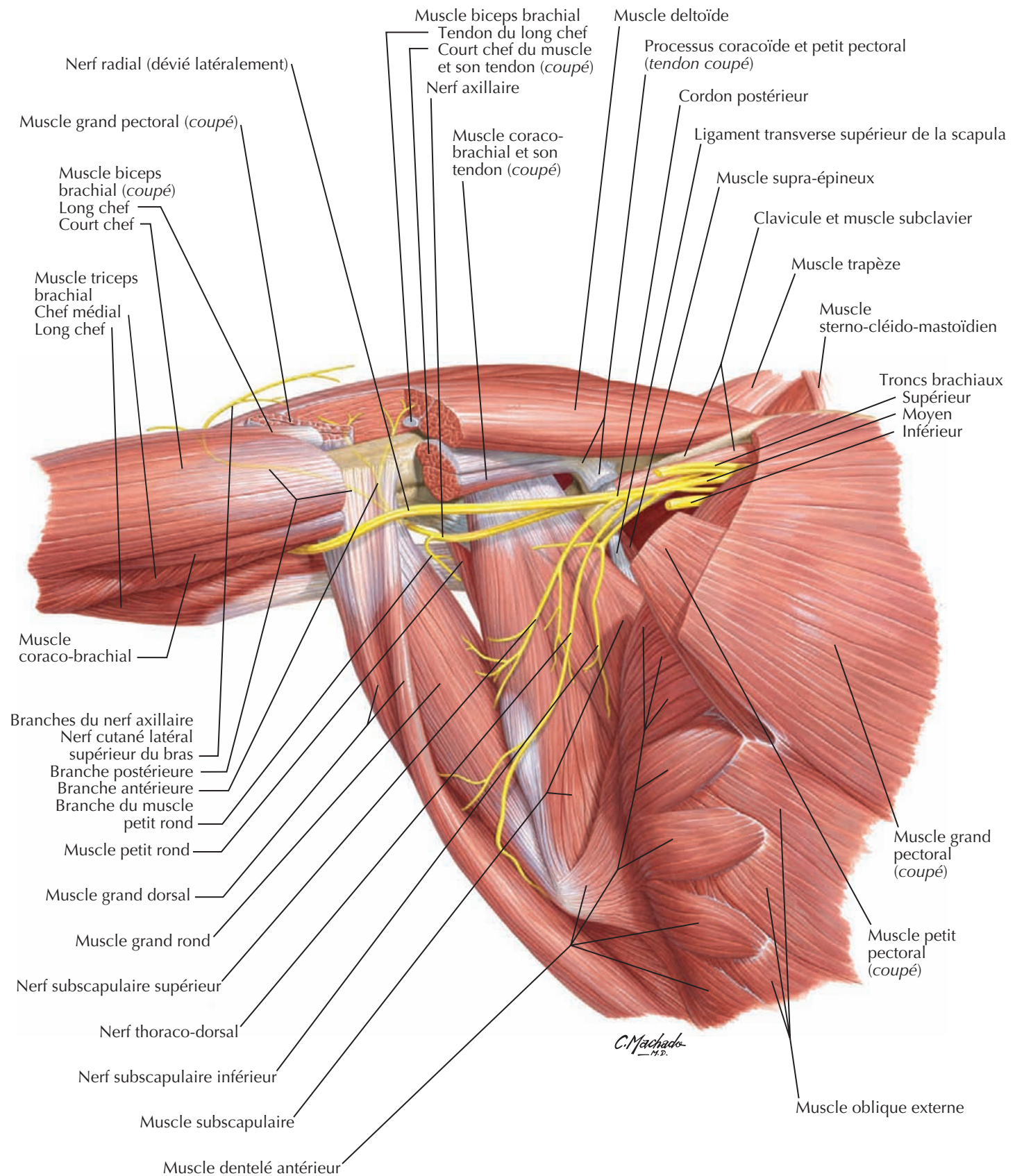

Vue supérieure



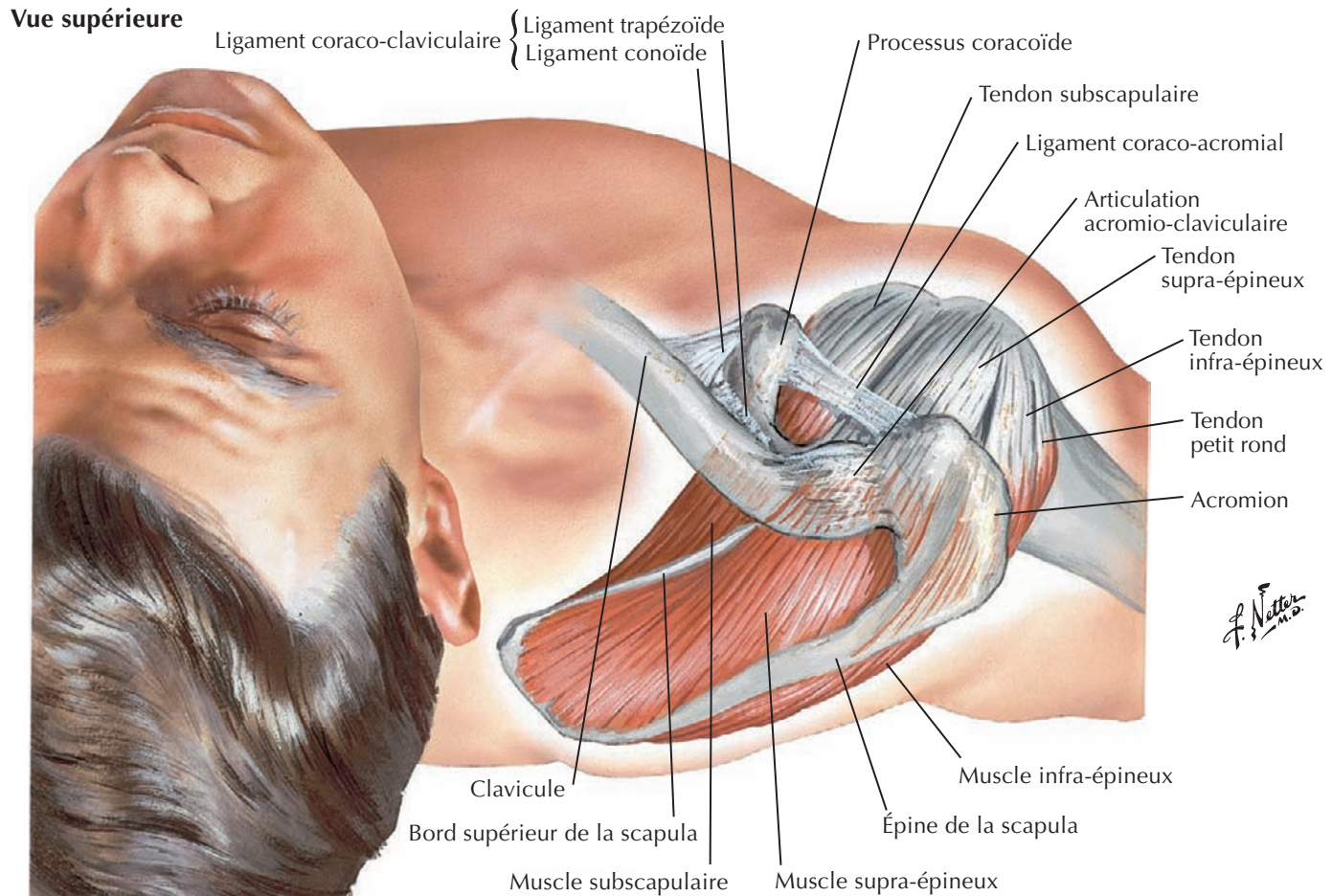

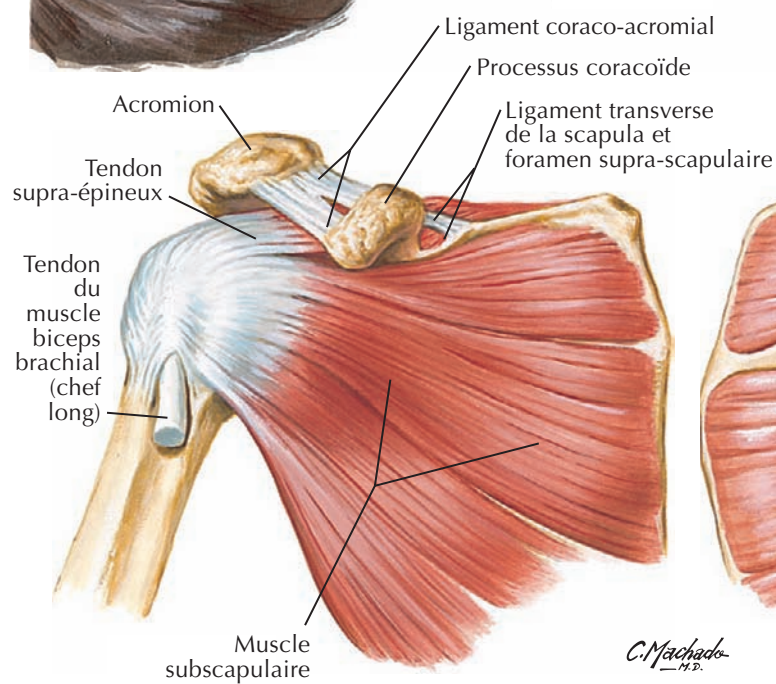

Vue antérieure

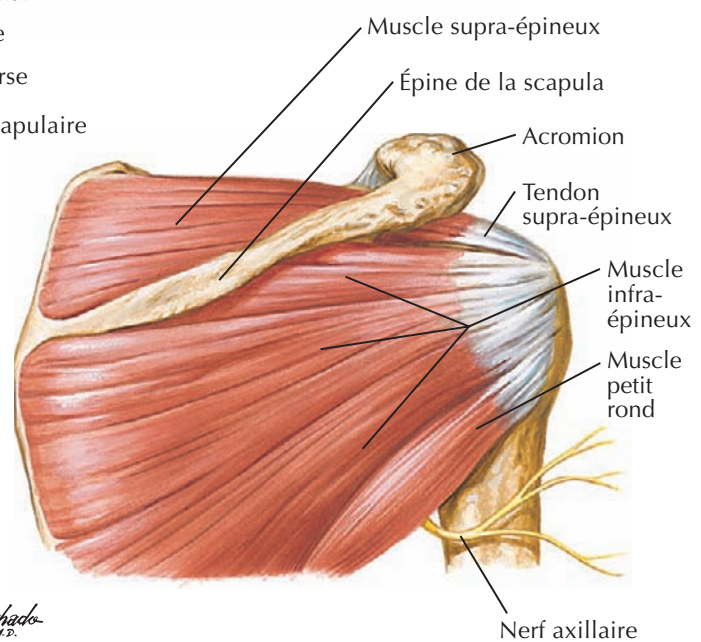

Vue postérieure

Dissection scapulo-thoracique et scapulo-humérale



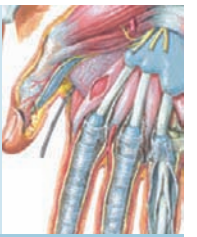

Voir aussi **Planche 465**

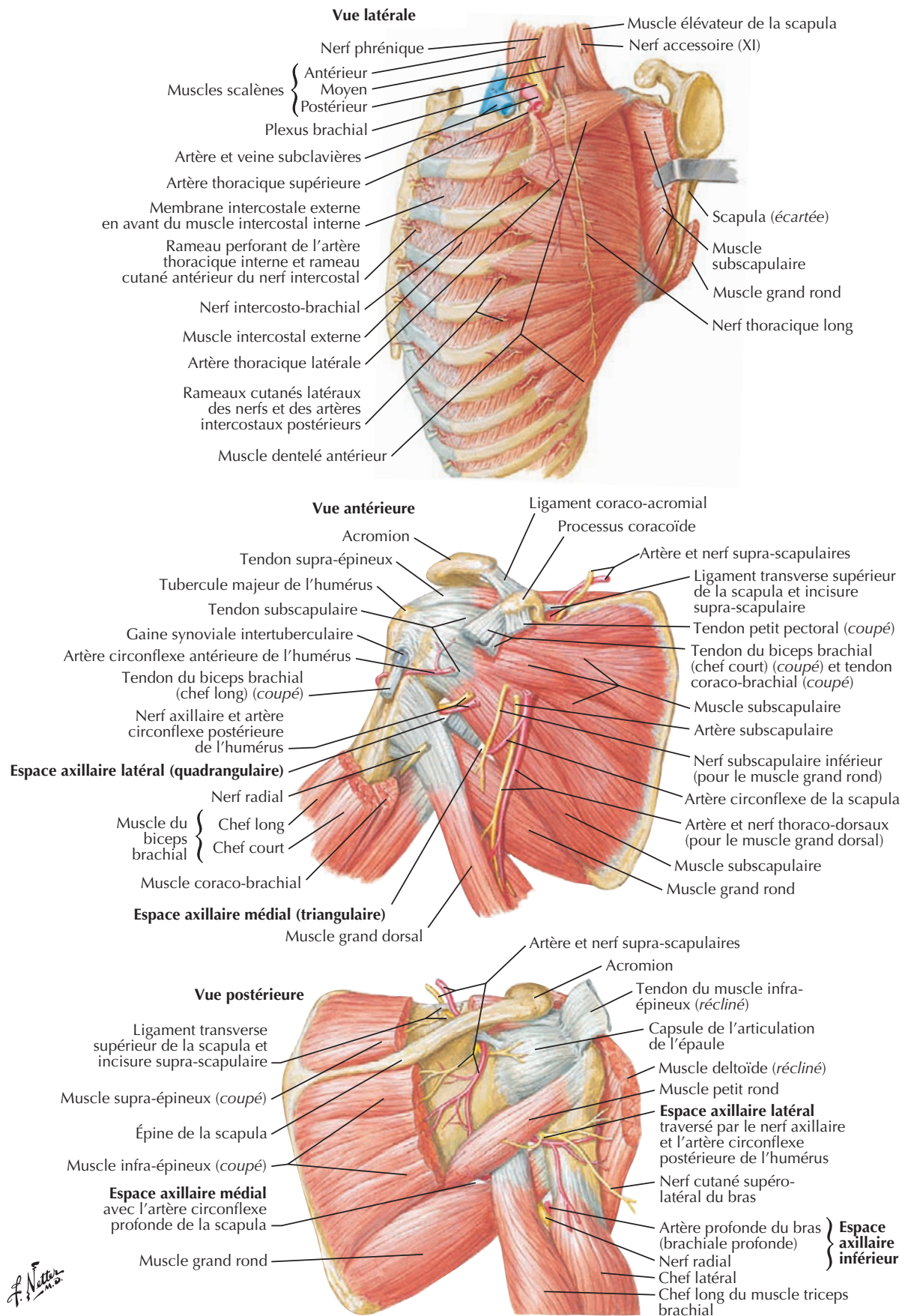

Voir aussi **Planches 32, 422**

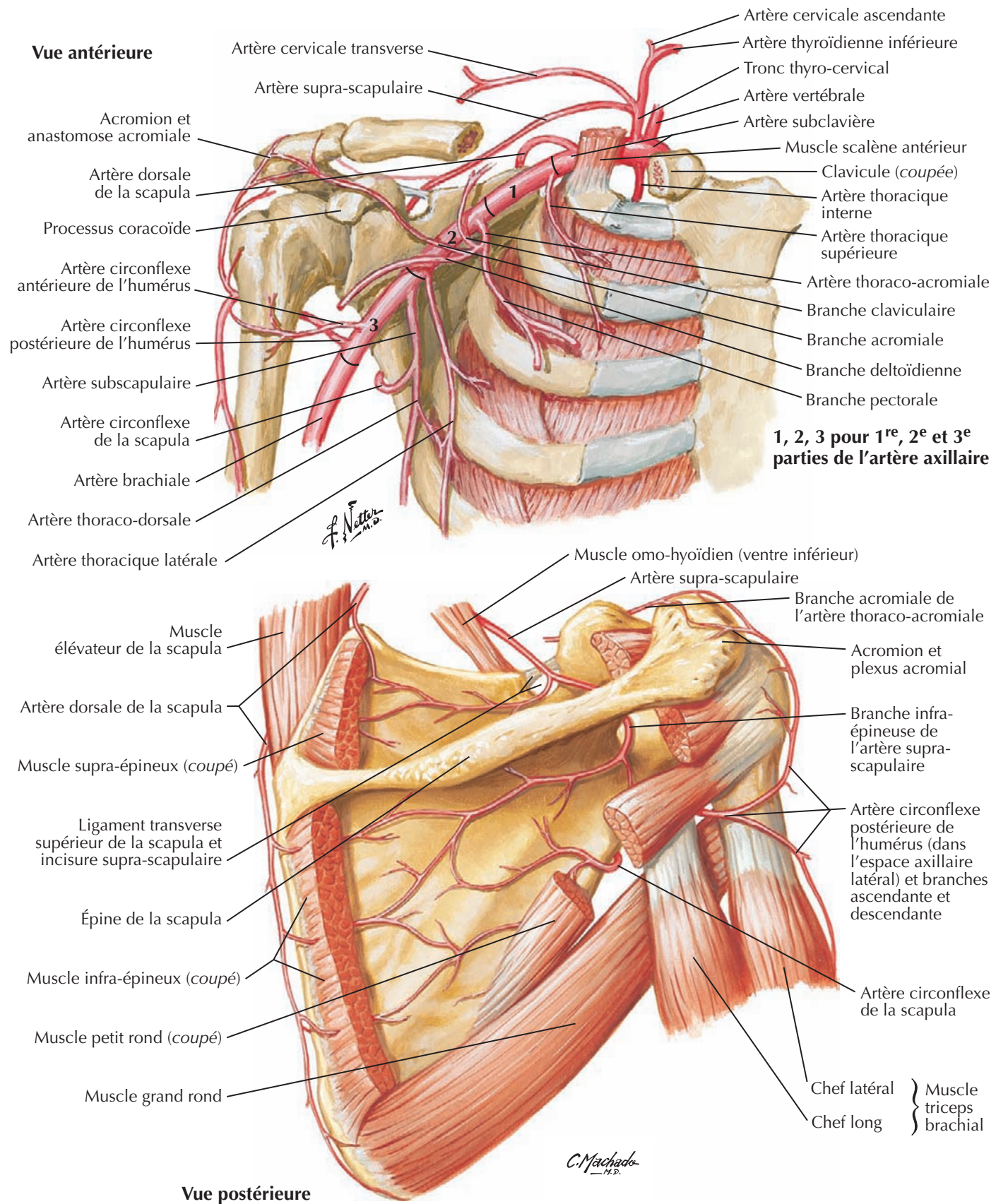

Fascias pectoral, clavi-pectoral et axillaire

Voir aussi **Planche 182**



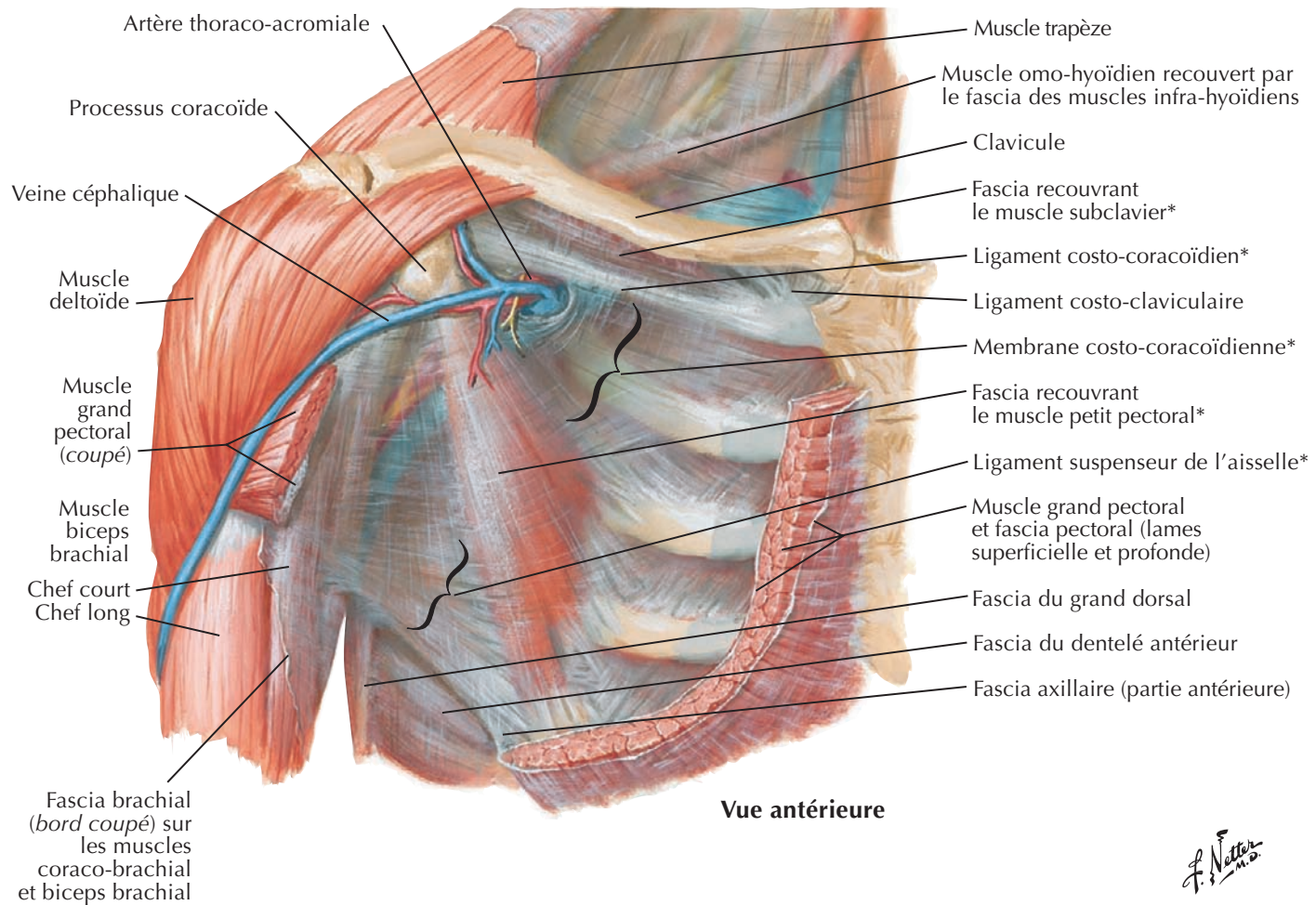

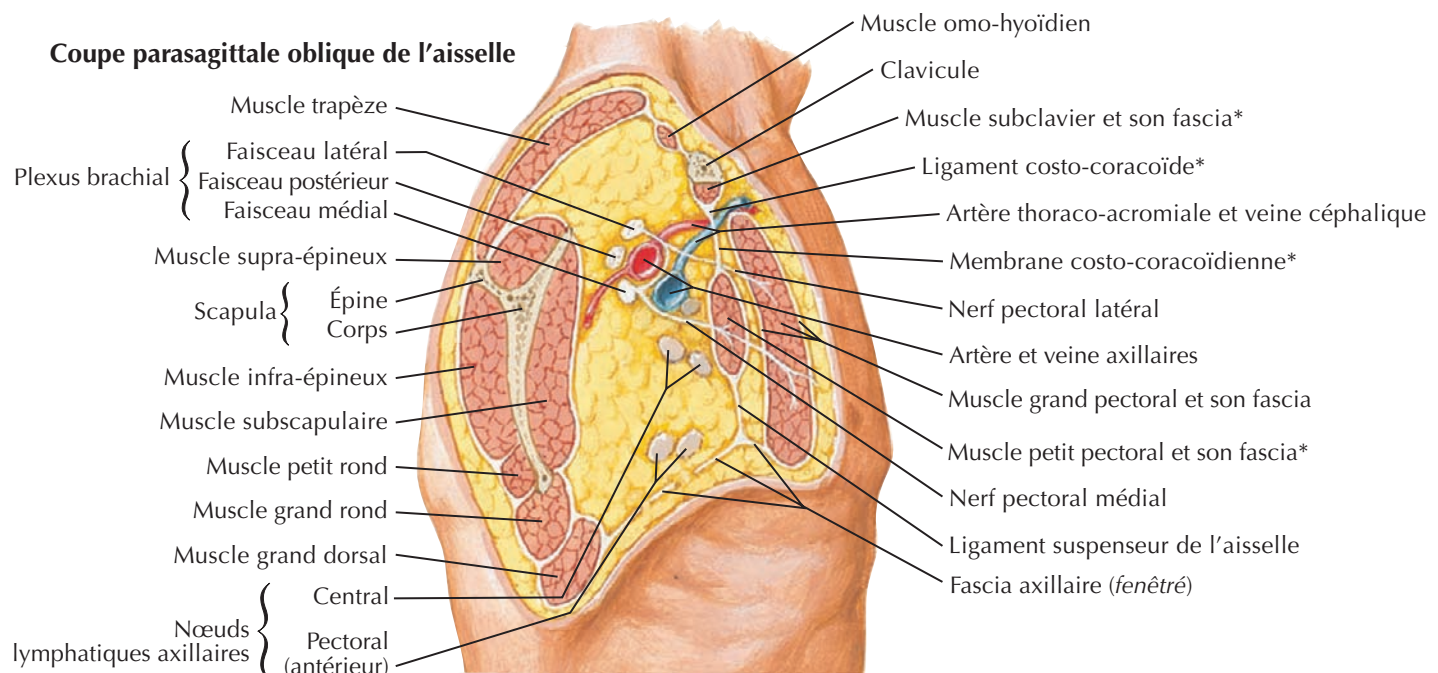

* Parties du fascia clavi-pectoral



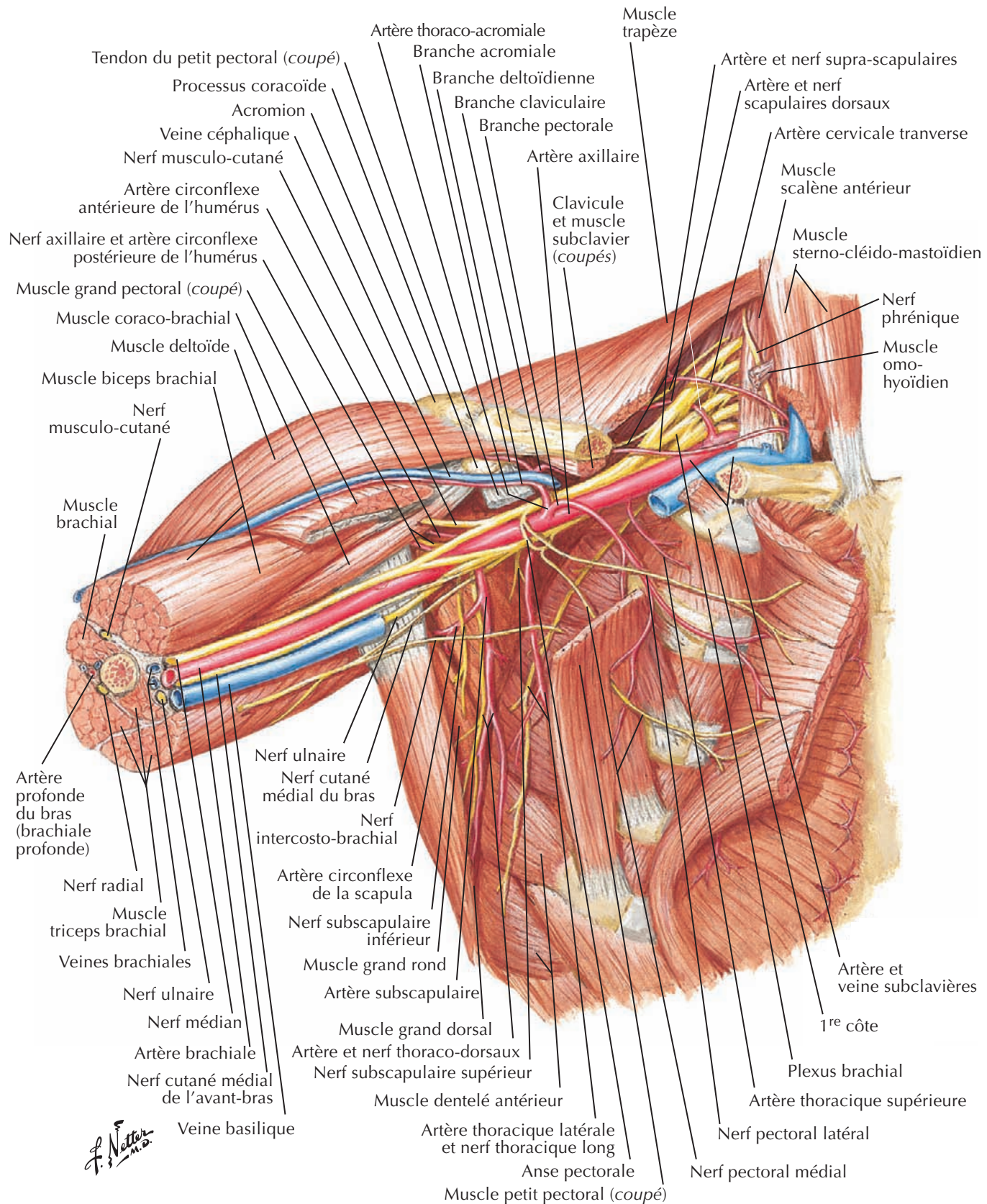

Plexus brachial : schéma



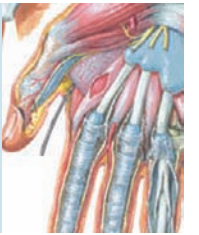

Note : constitution habituelle.
Le plexus préfixé a une large connexion avec C4, mais pas avec T1. Le plexus postfixé manque de connexion avec C5, mais en possède avec T2.

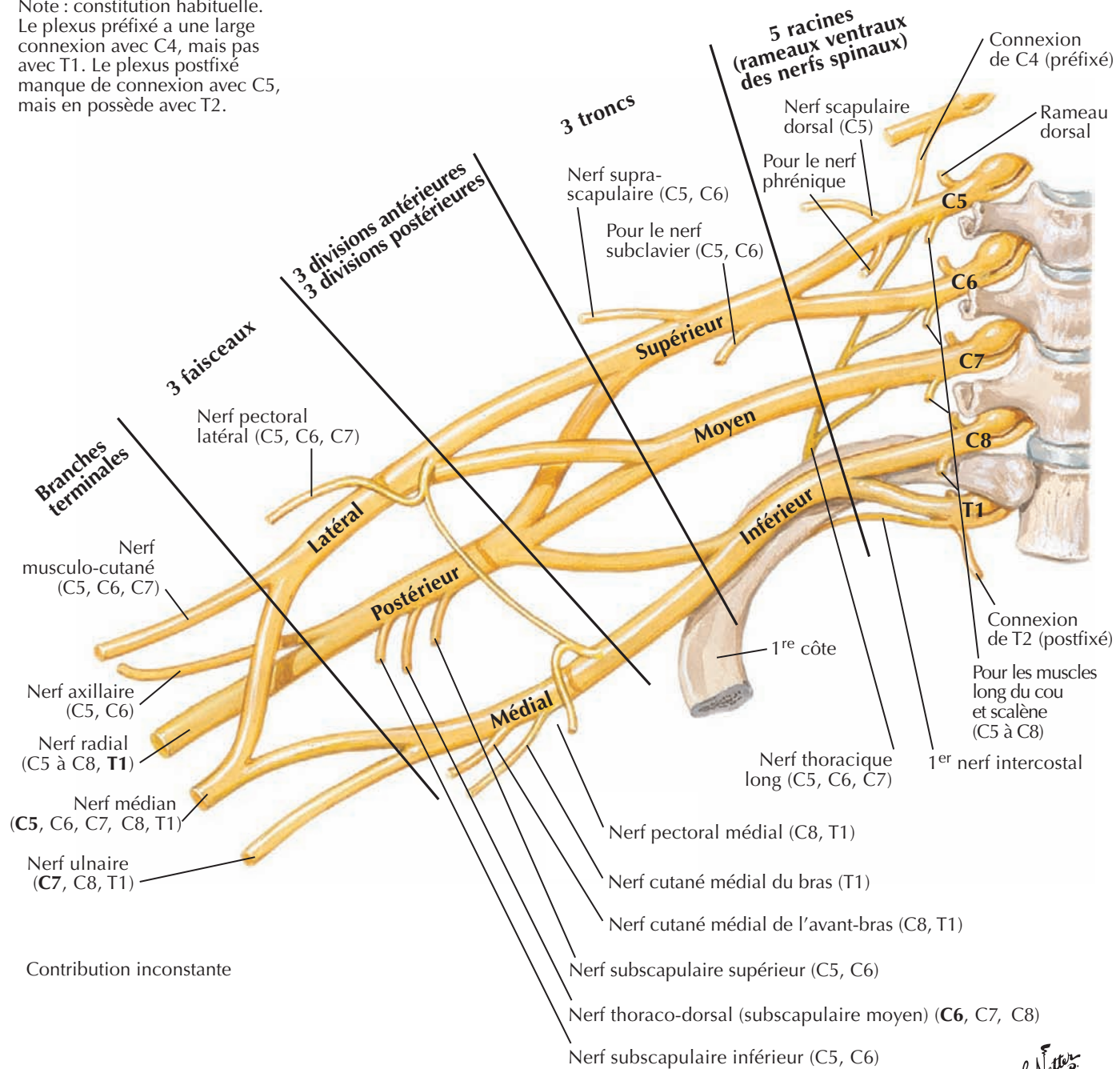

Voir aussi **Planche 462**



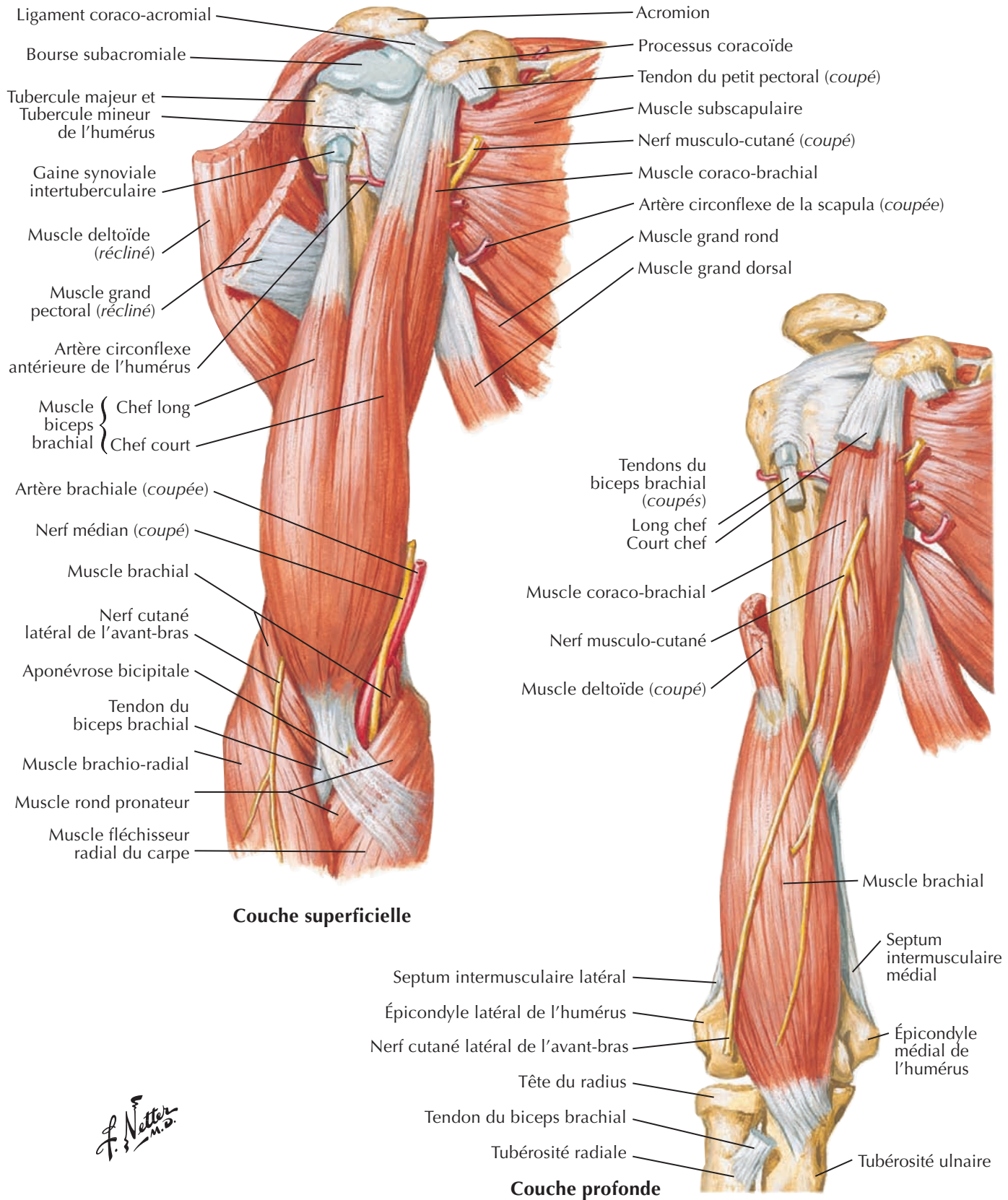

Muscles du bras : vues postérieures

Voir aussi **Planche 465**

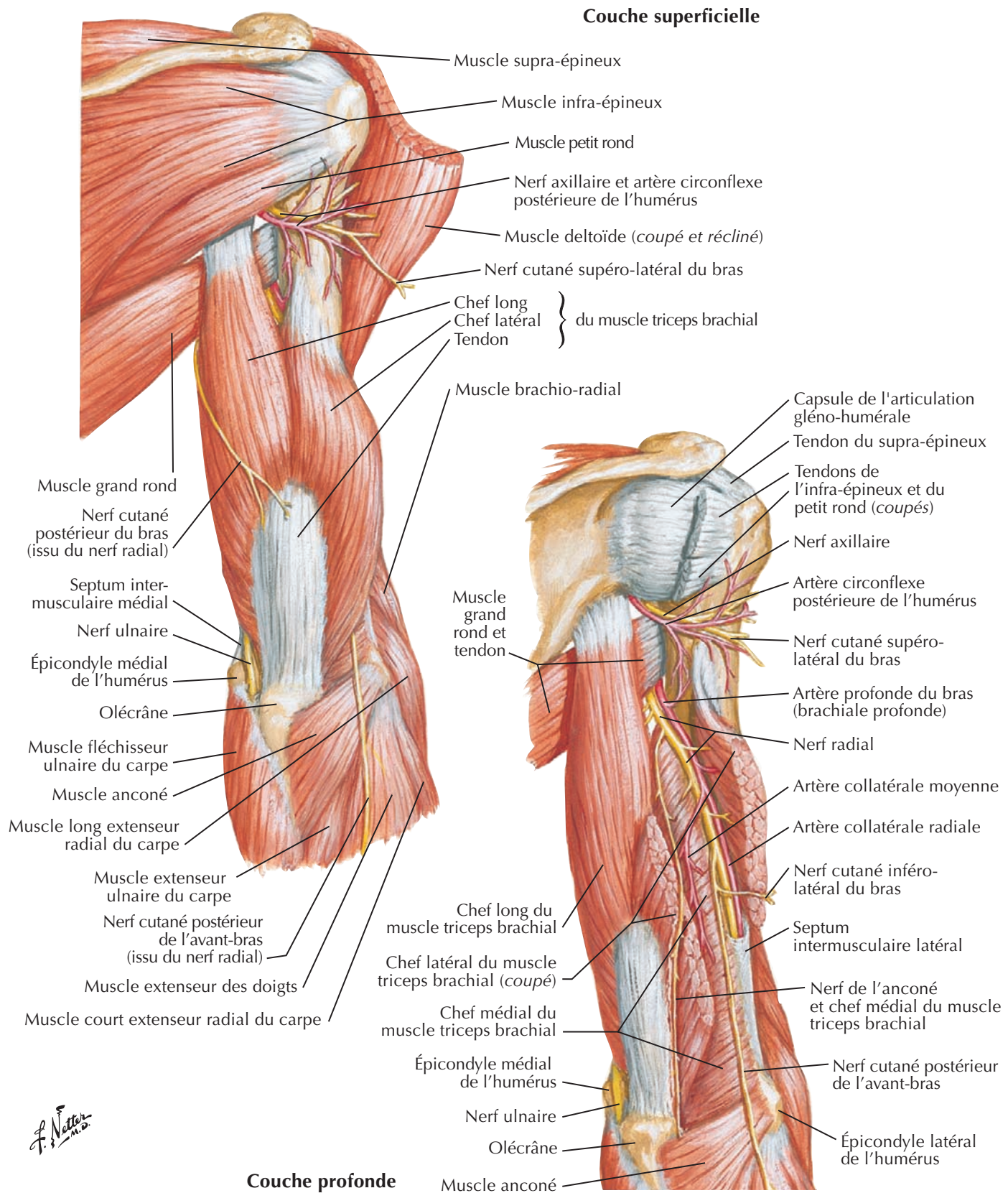

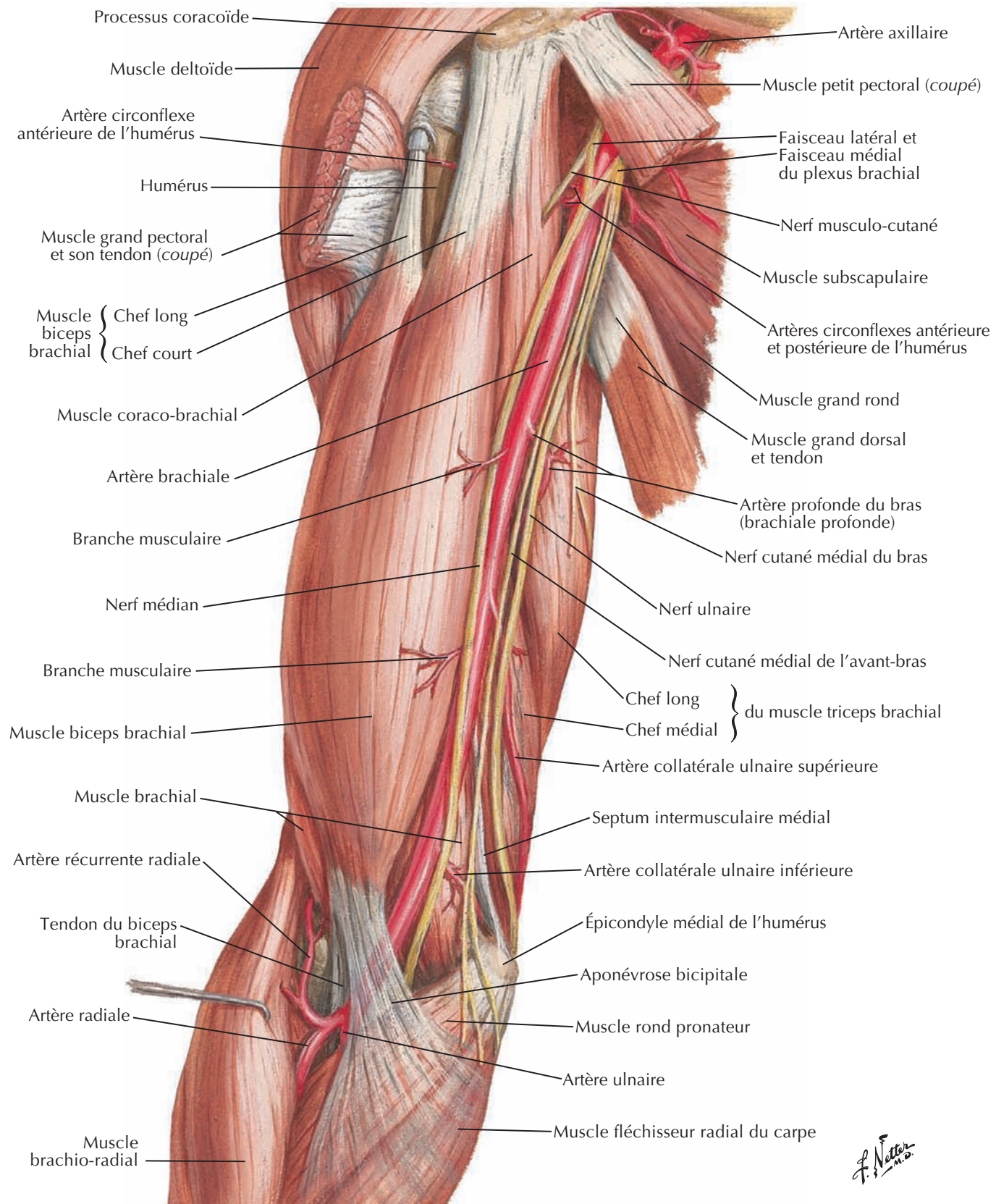

Artère brachiale et anastomoses péri-cubitales



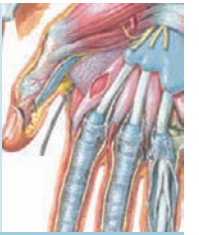

Voir aussi **Planche 415**





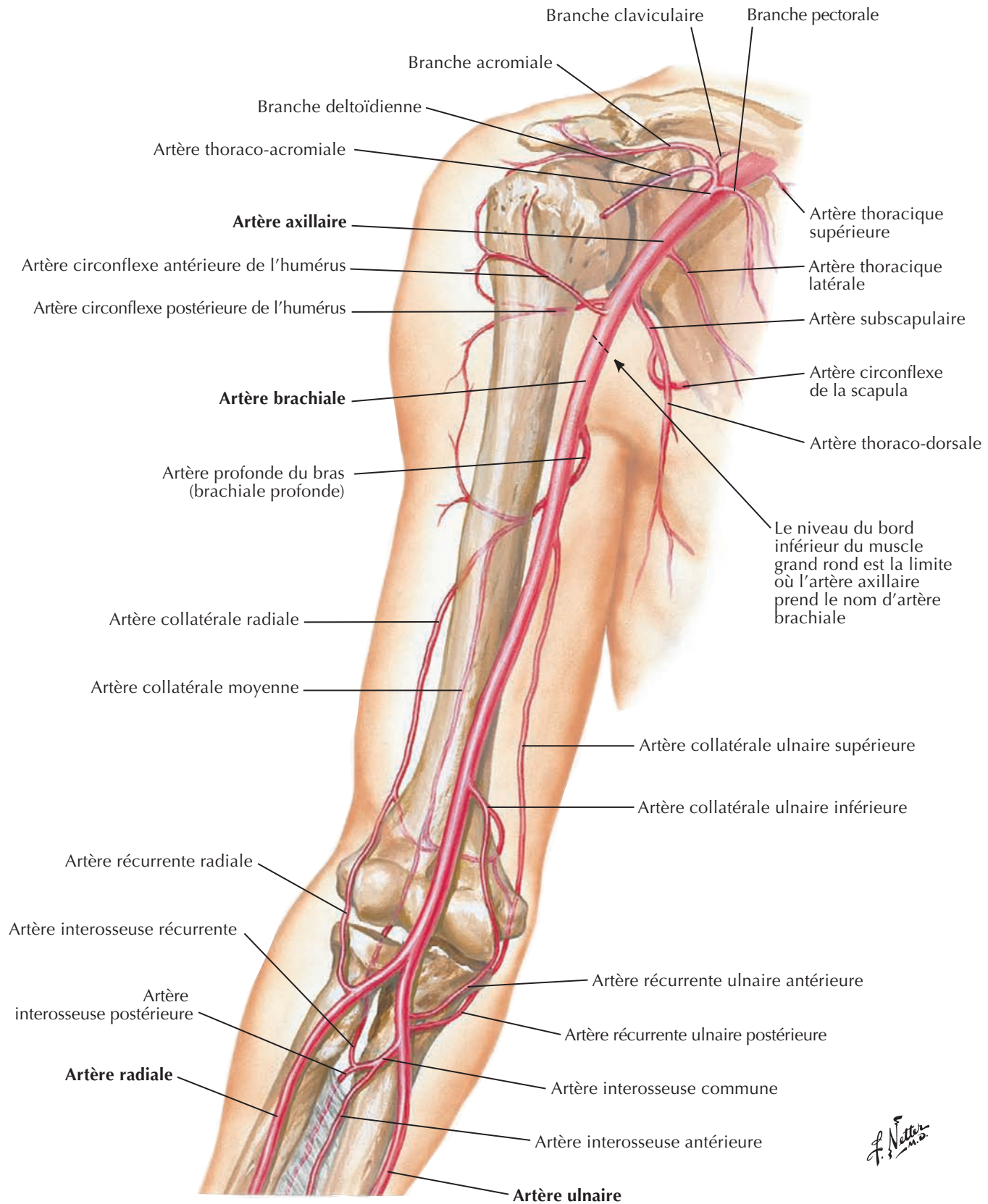

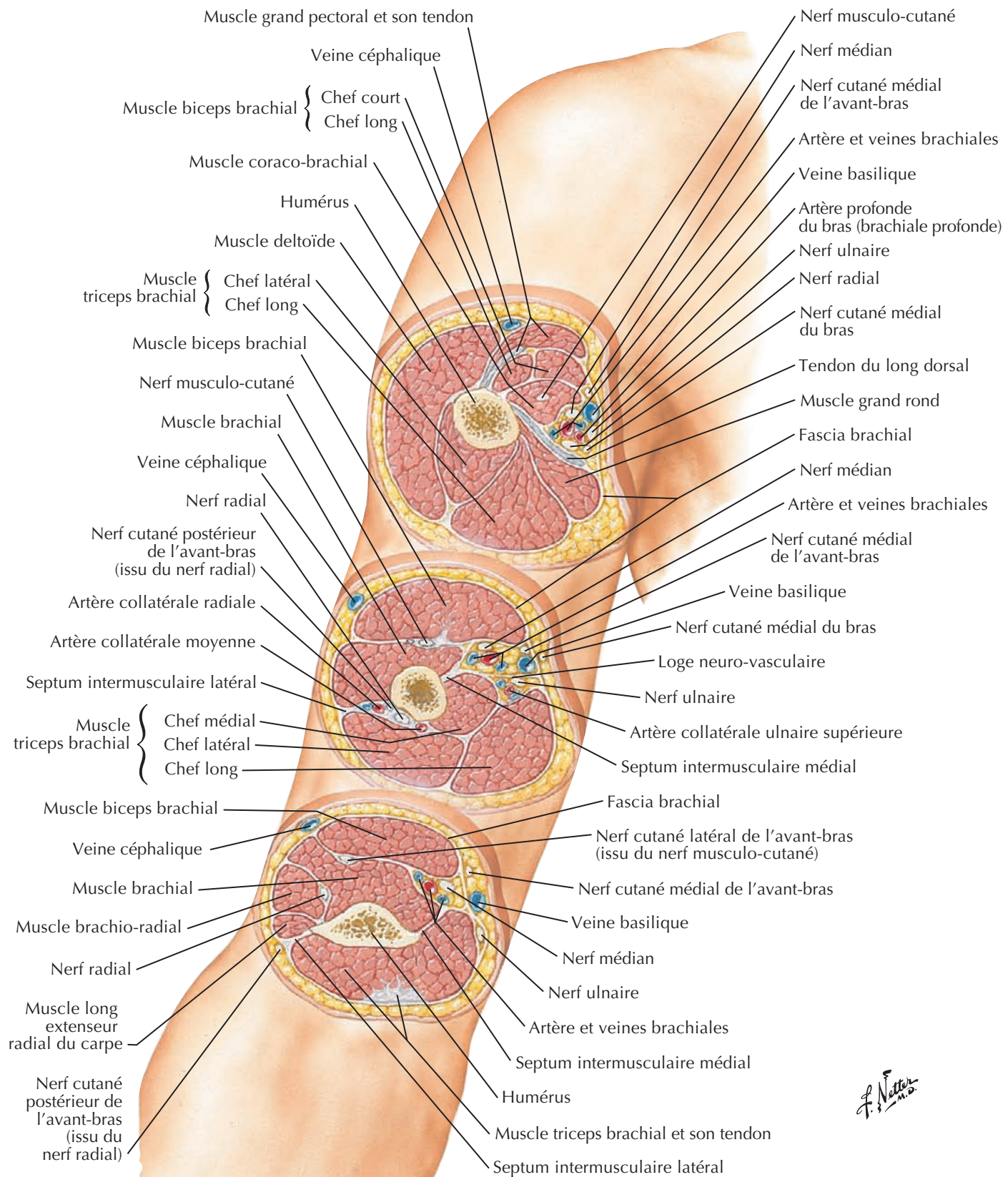



Coude droit



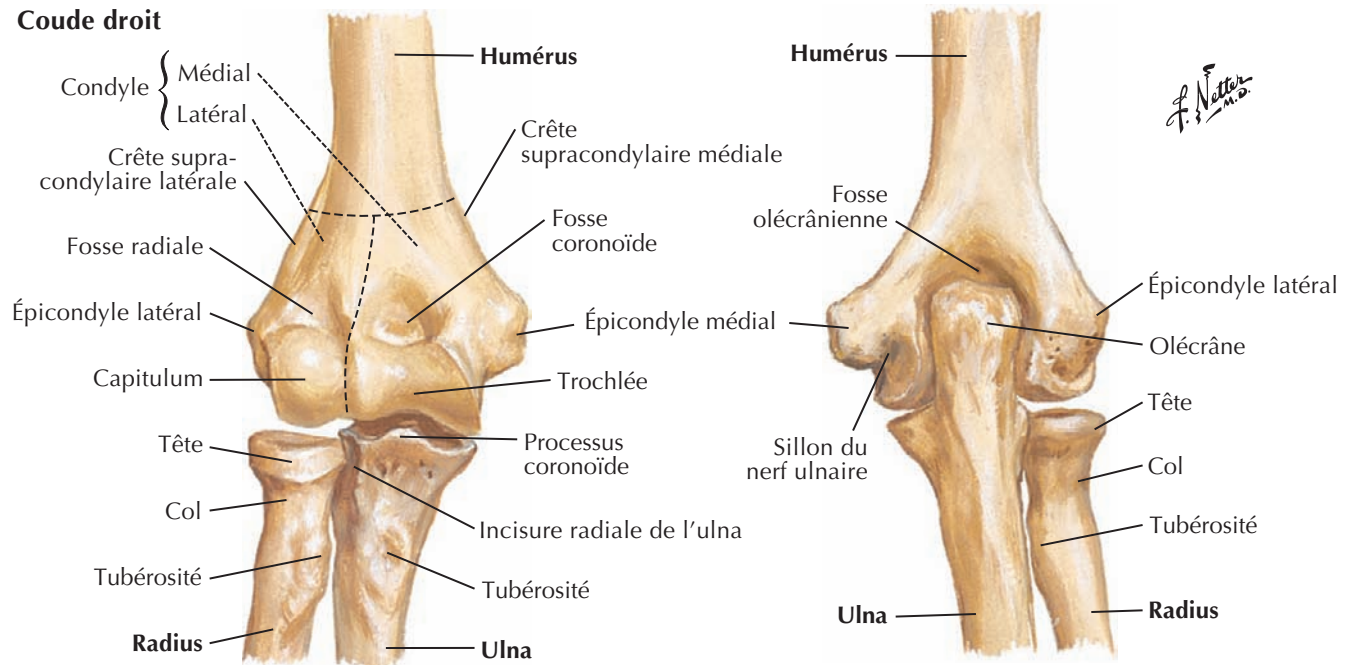

En extension : vue antérieure

En extension : vue postérieure



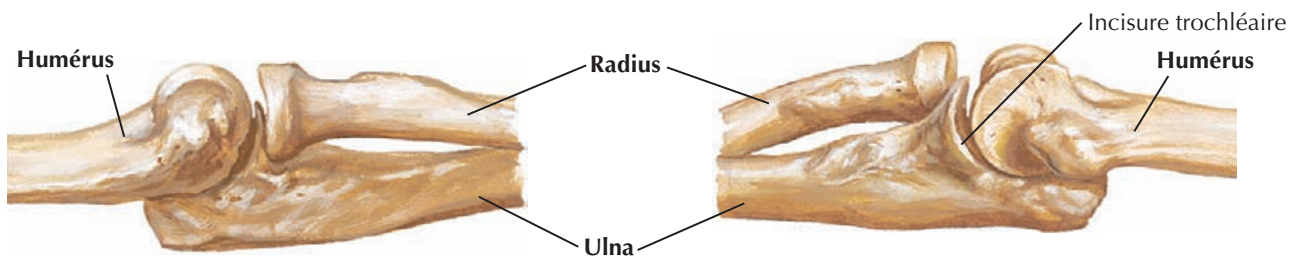

En extension : vue latérale

En extension : vue médiale



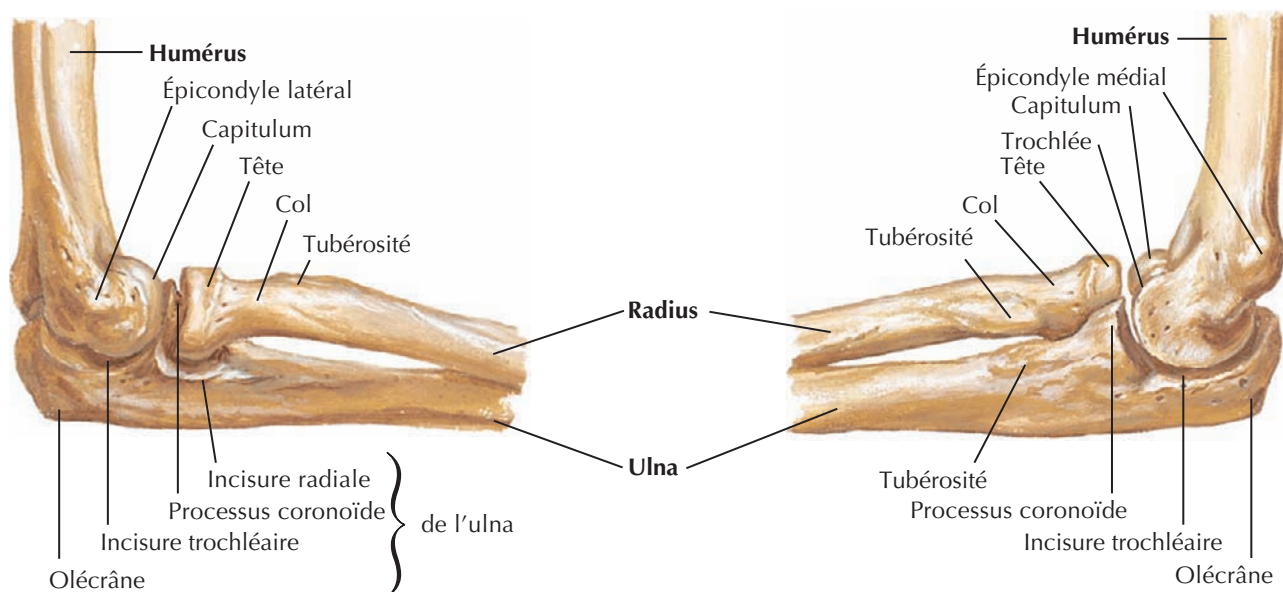

En flexion de 90° : vue latérale

En flexion de 90° : vue médiale

Radiographie de face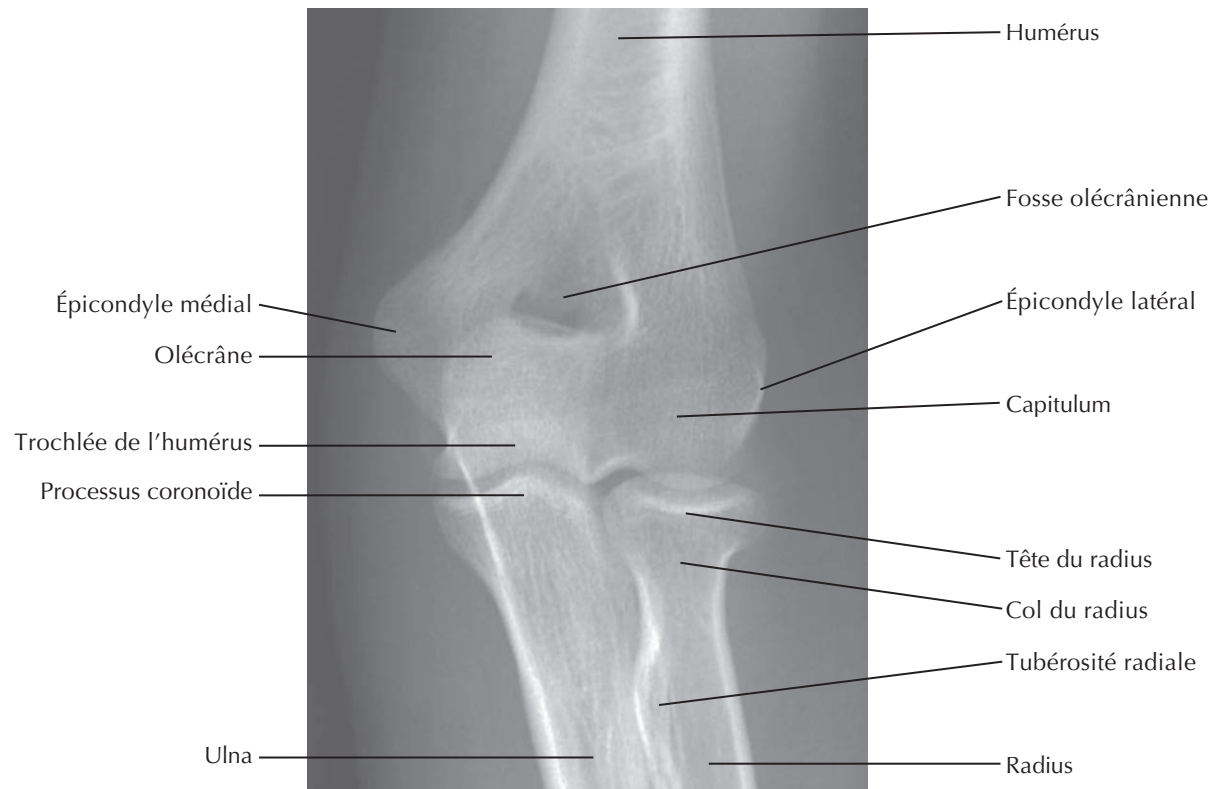 **Radiographie de profil**

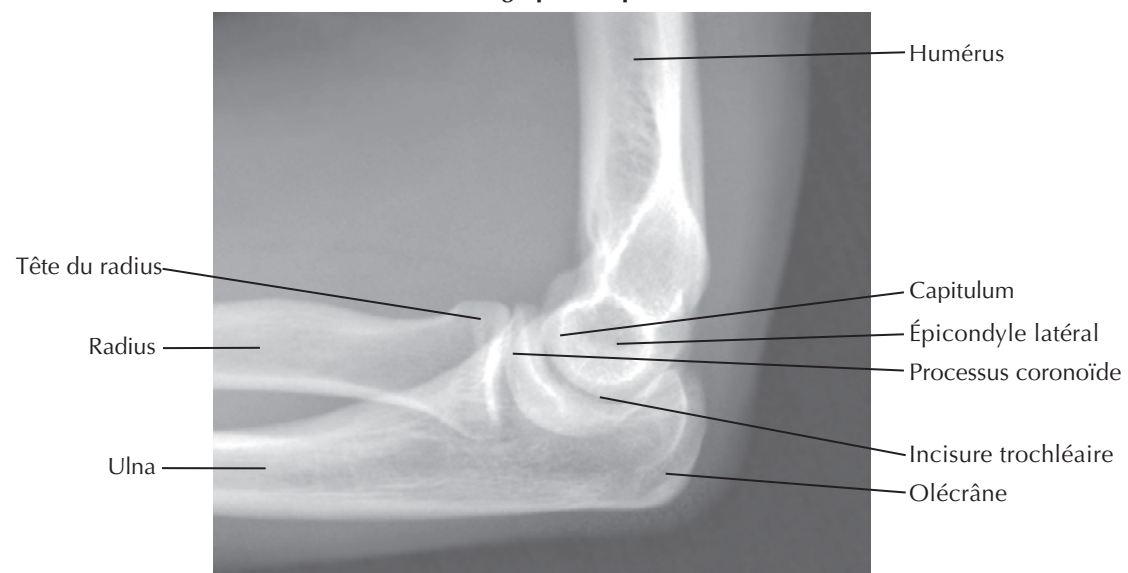

Ligaments du coude



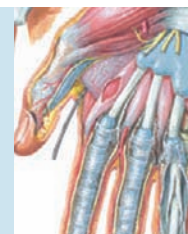

Coude droit : vue antérieure



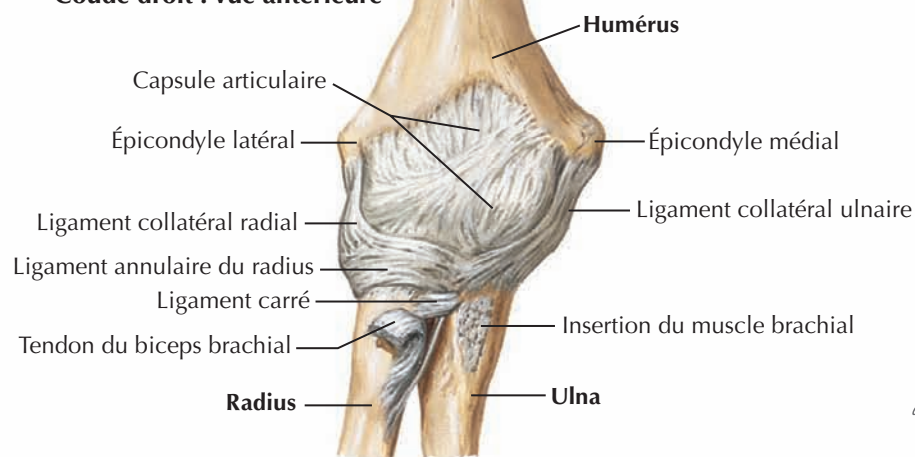

En flexion de 90° : vue latérale



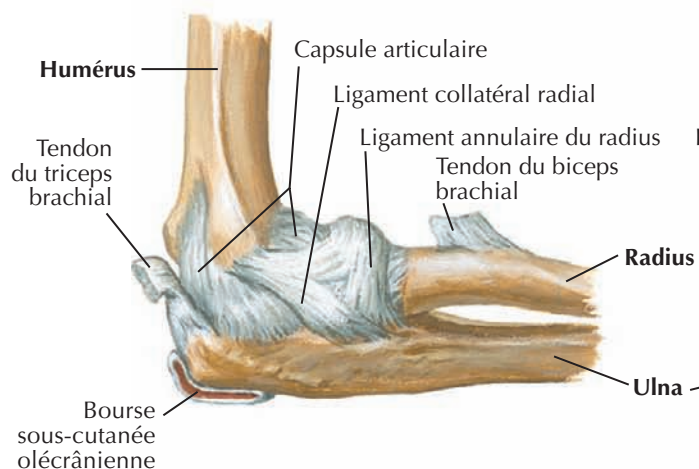

En flexion de 90° : vue médiale

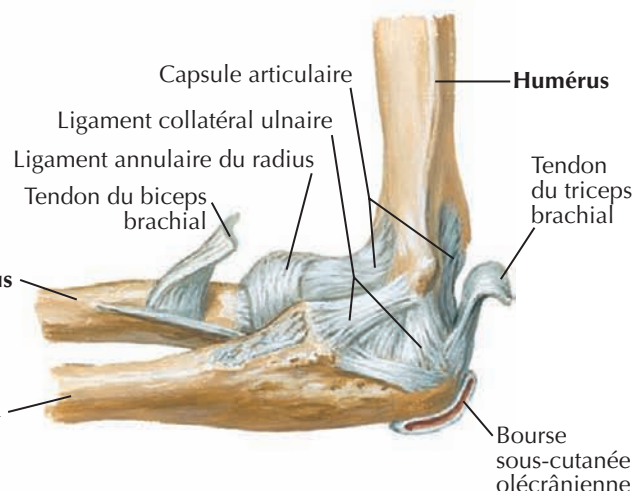

**Articulation ouverte :
vue antérieure**

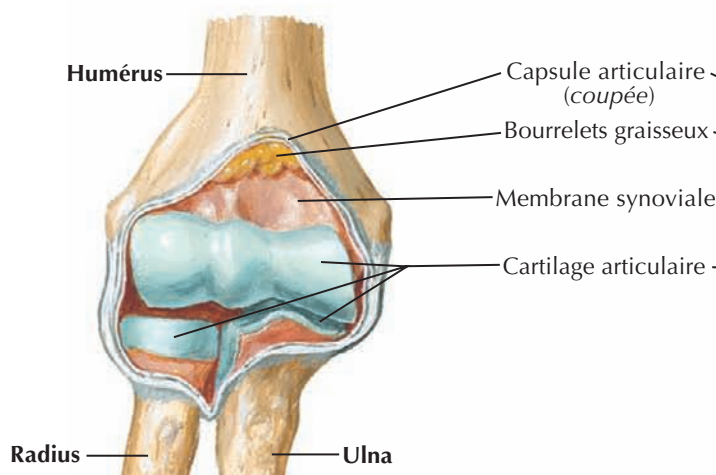

**Articulation ouverte :
vue postérieure**





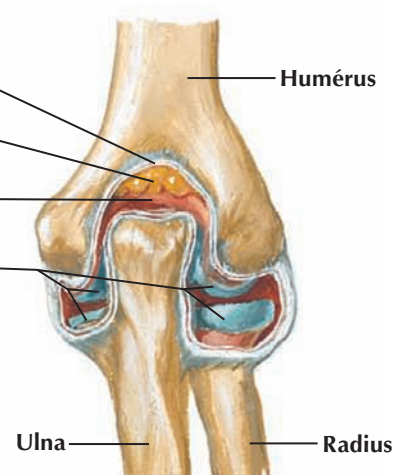

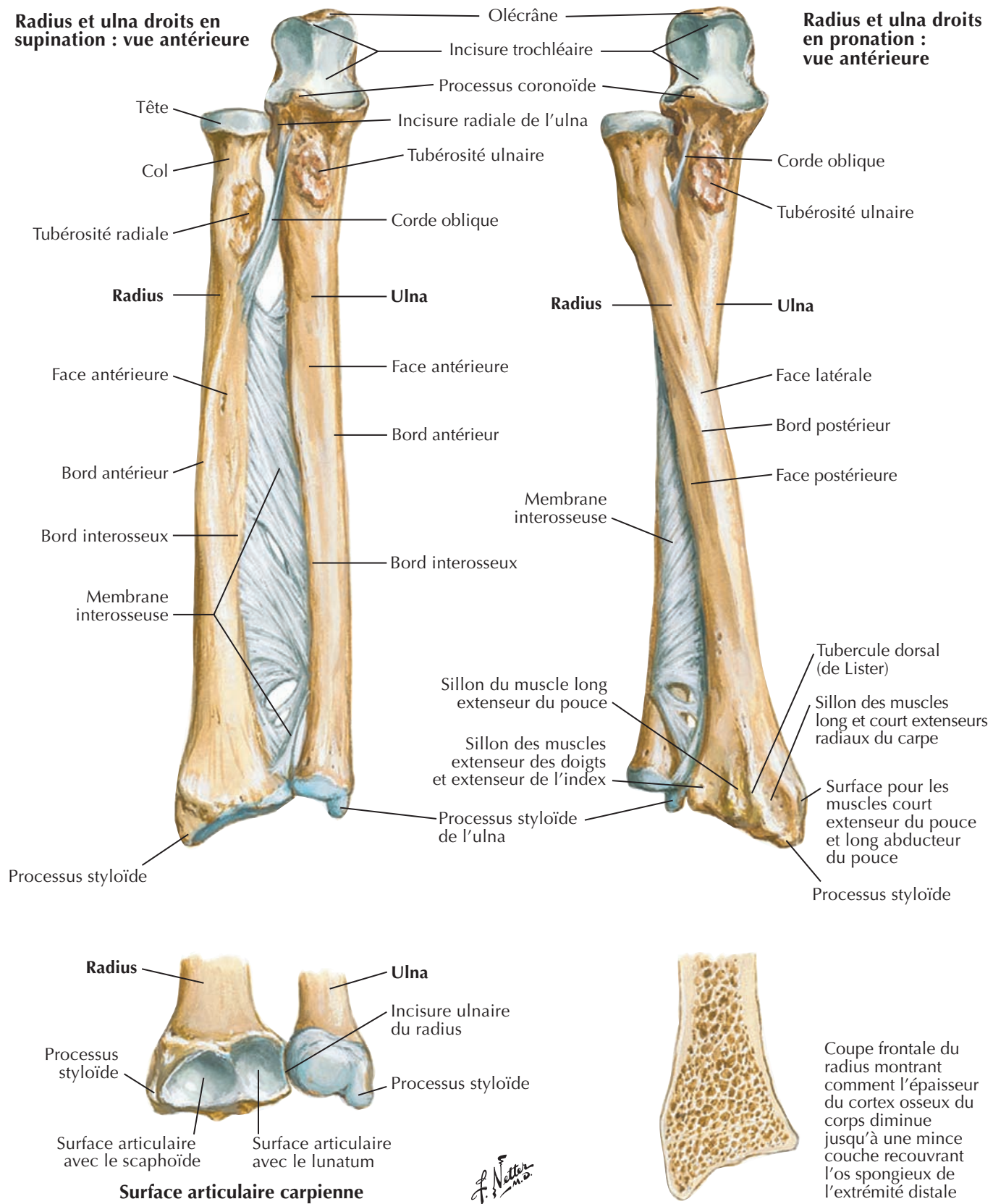

Muscles propres de l'avant-bras : rotateurs du radius

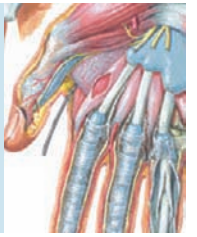

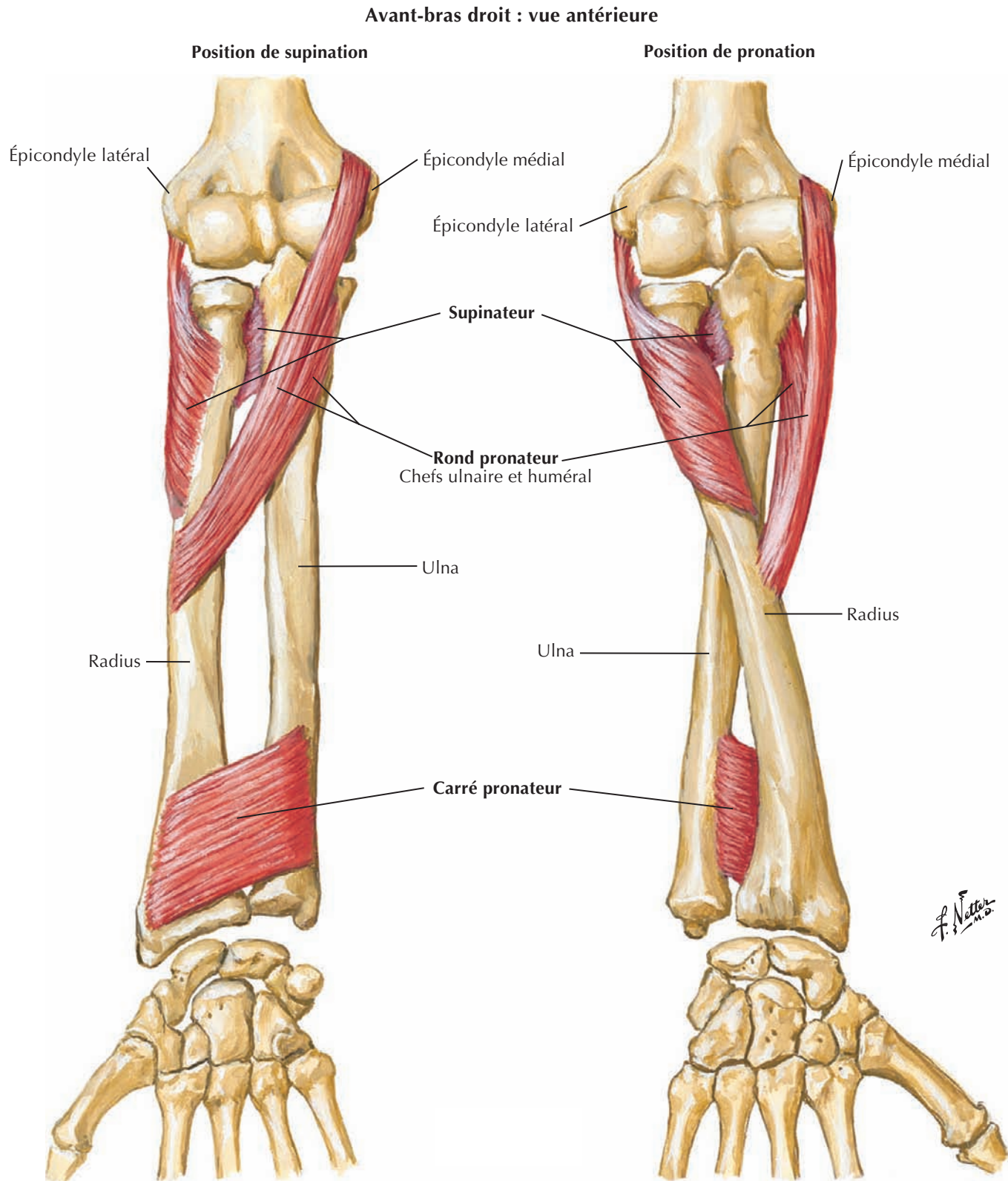

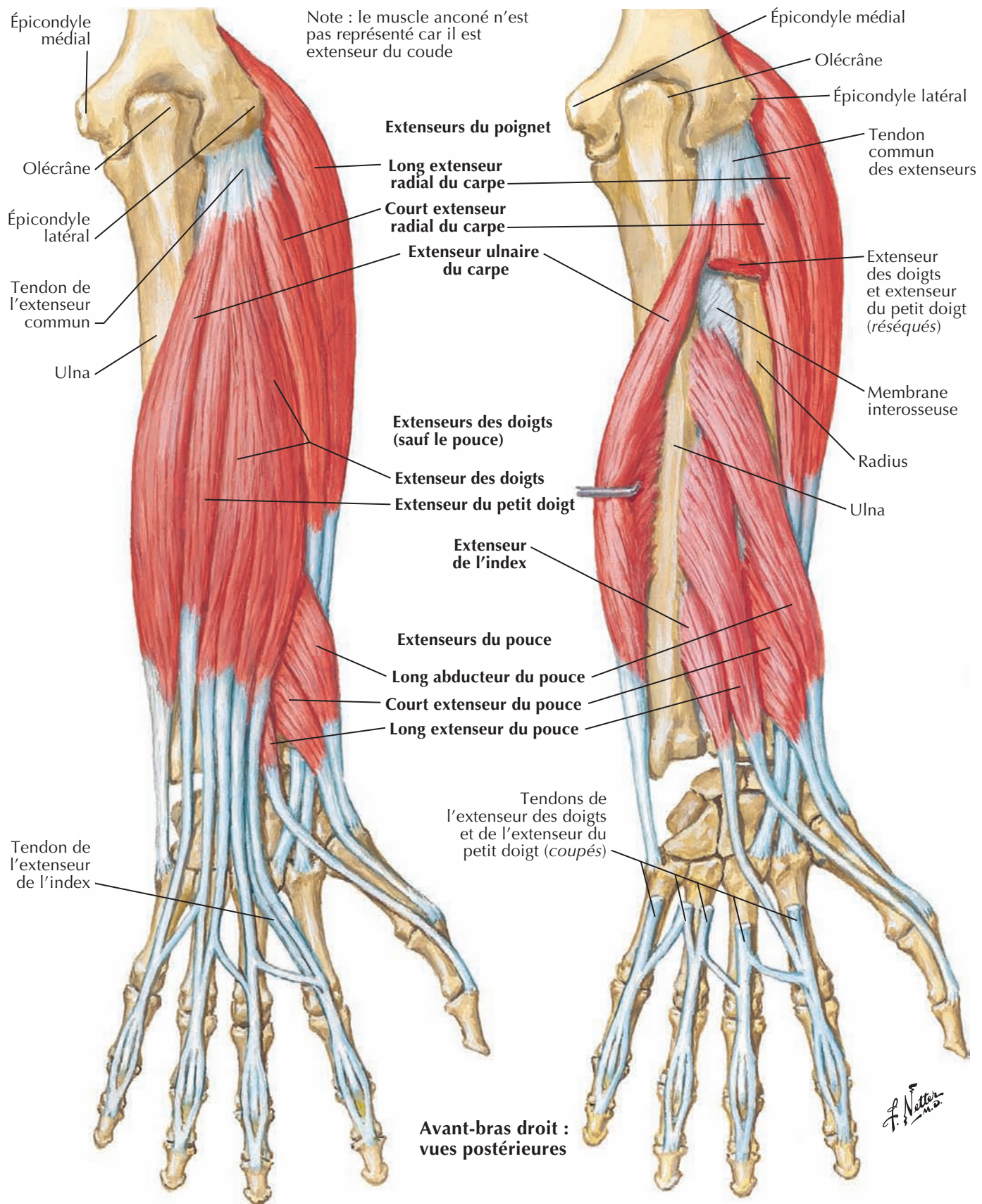

Muscles propres de l'avant-bras : fléchisseurs du poignet

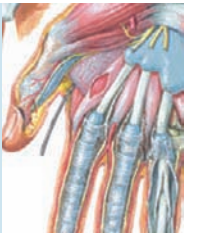

Note : le muscle brachio-radial n'est pas représenté car il est fléchisseur du coude



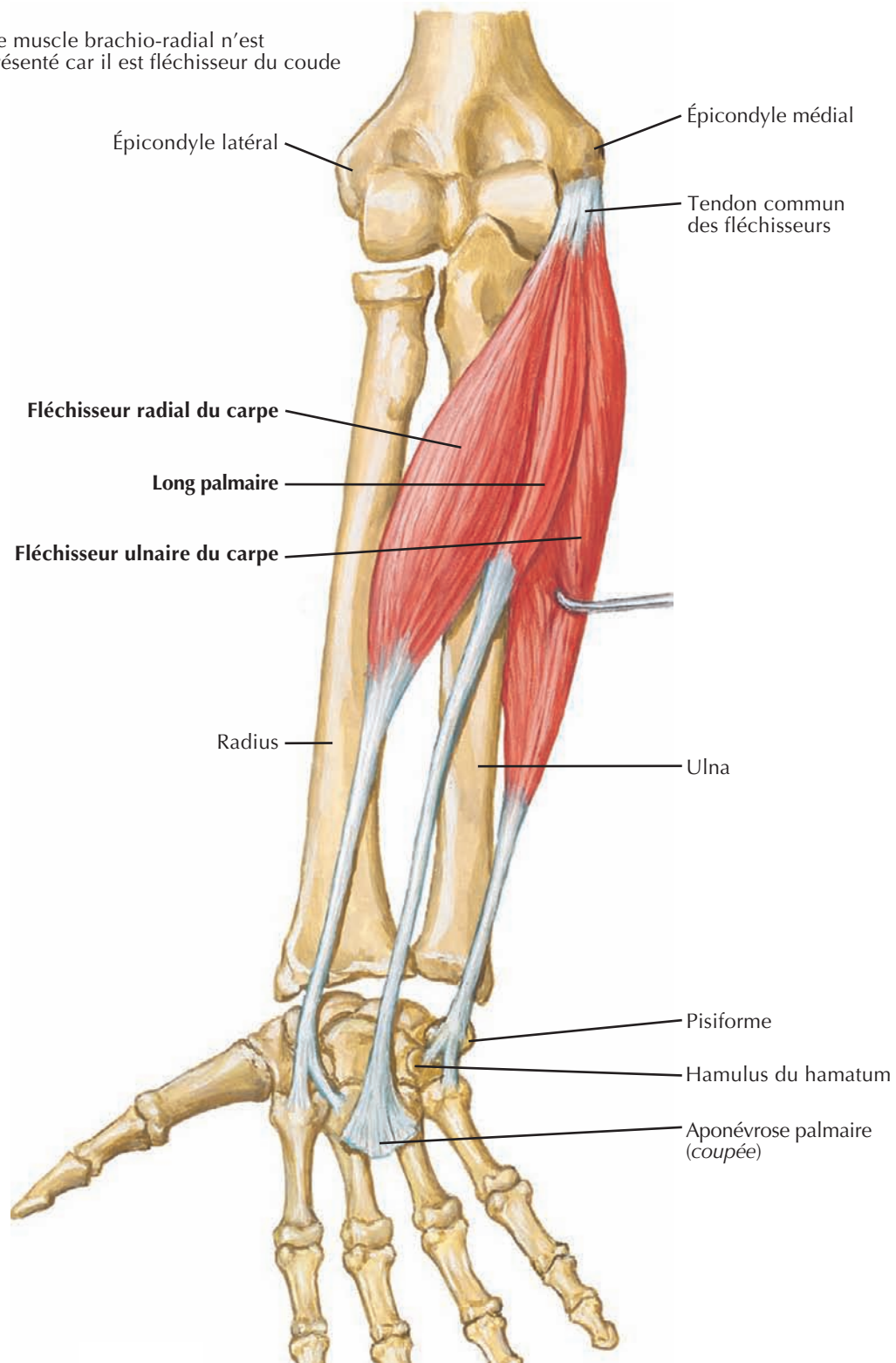

Avant-bras droit :
vue antérieure (palmaire)

J. Netter

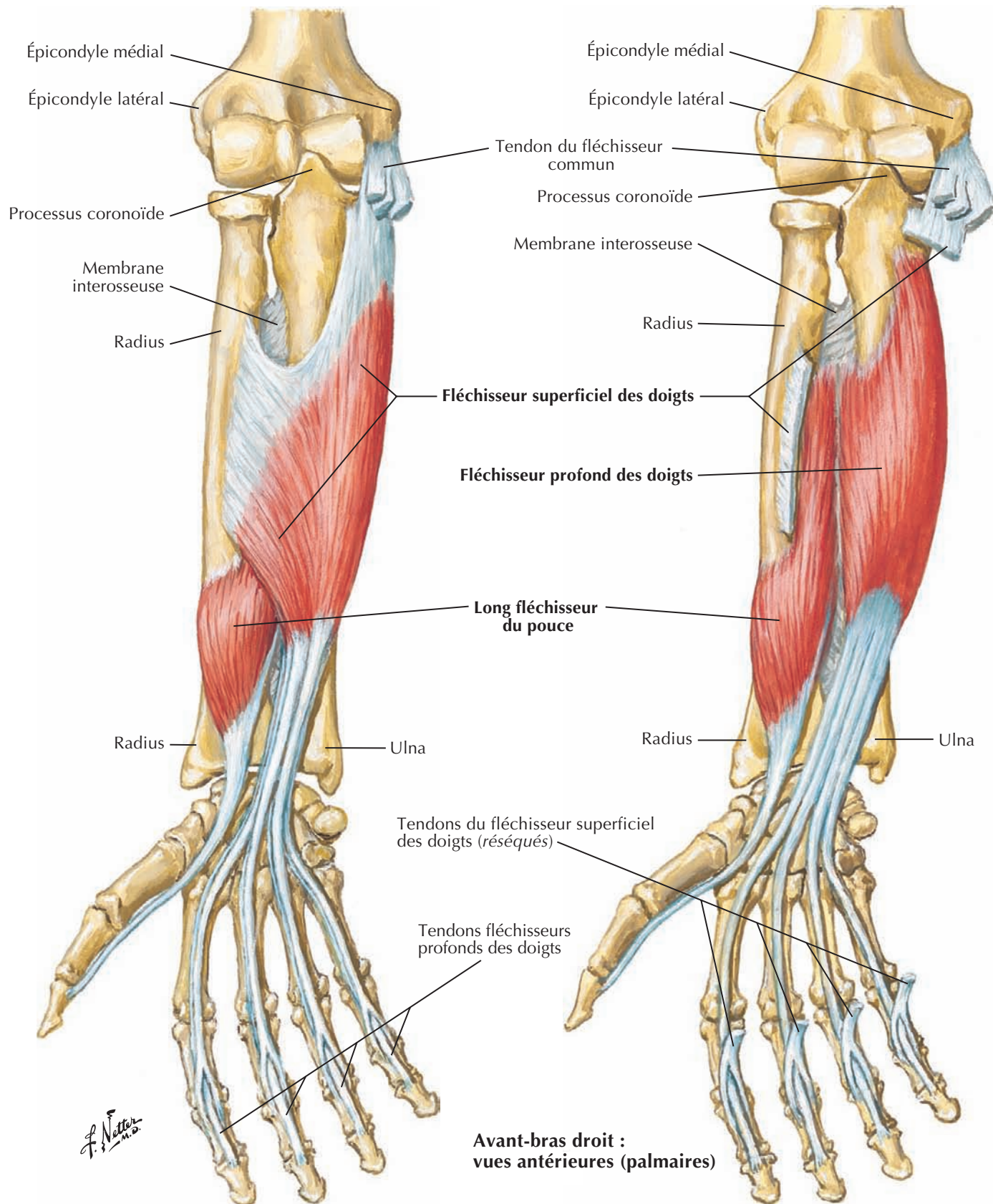

Muscles de l'avant-bras (couche superficielle) : vue postérieure

Voir aussi **Planches 458, 466**

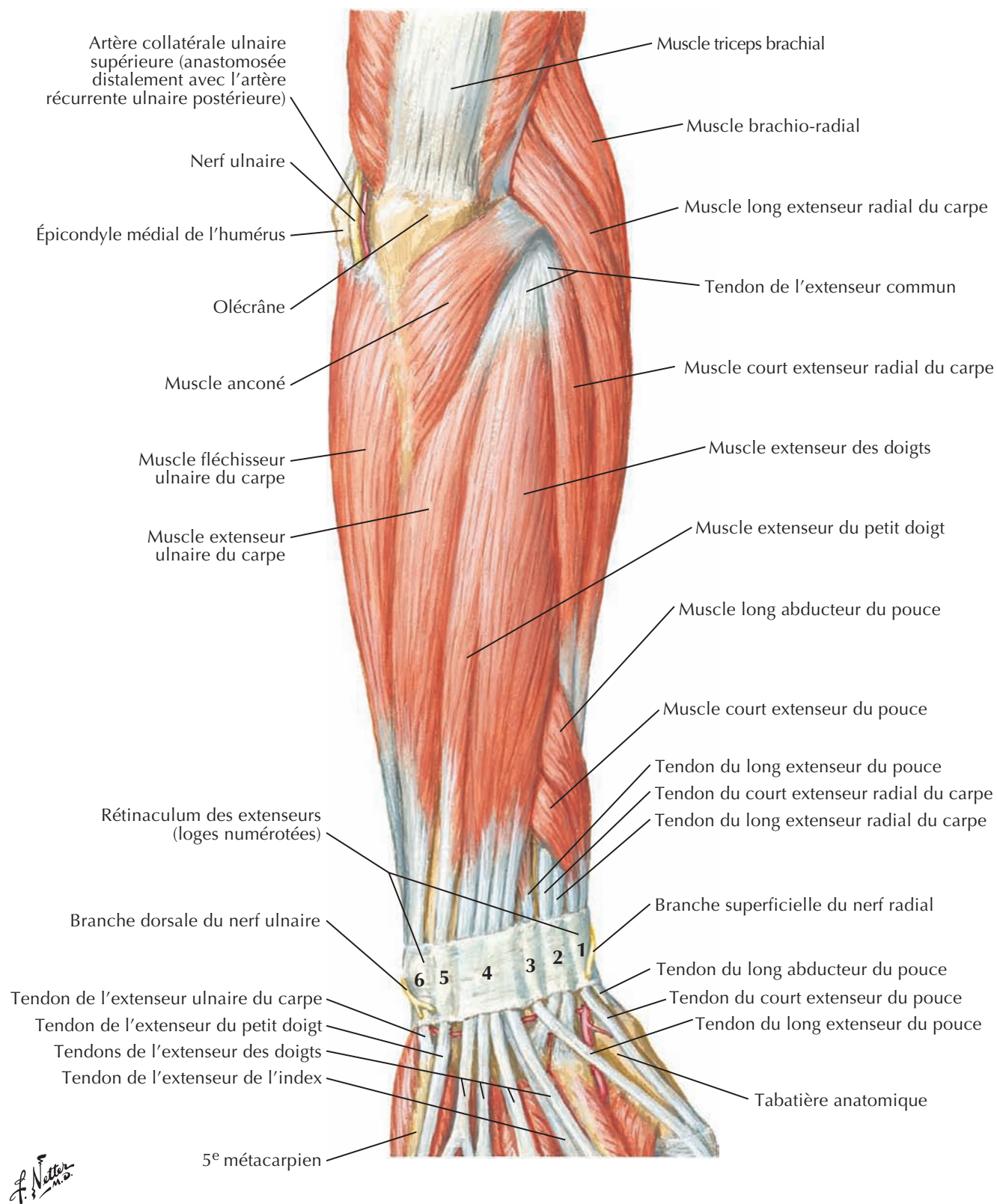

Voir aussi **Planches 403, 458**

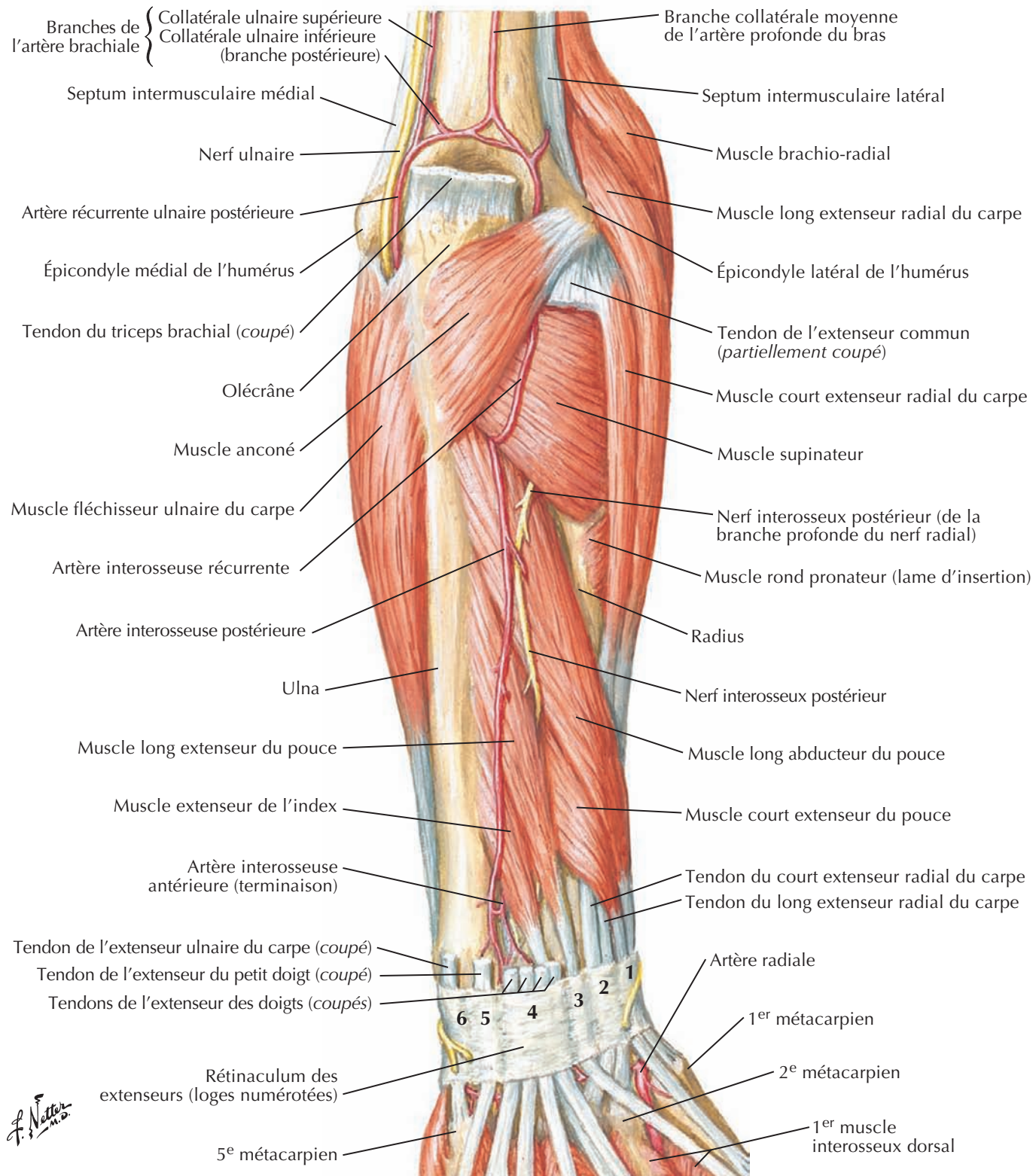

Muscles de l'avant-bras (couche superficielle) : vue antérieure

Voir aussi **Planches 463, 464**

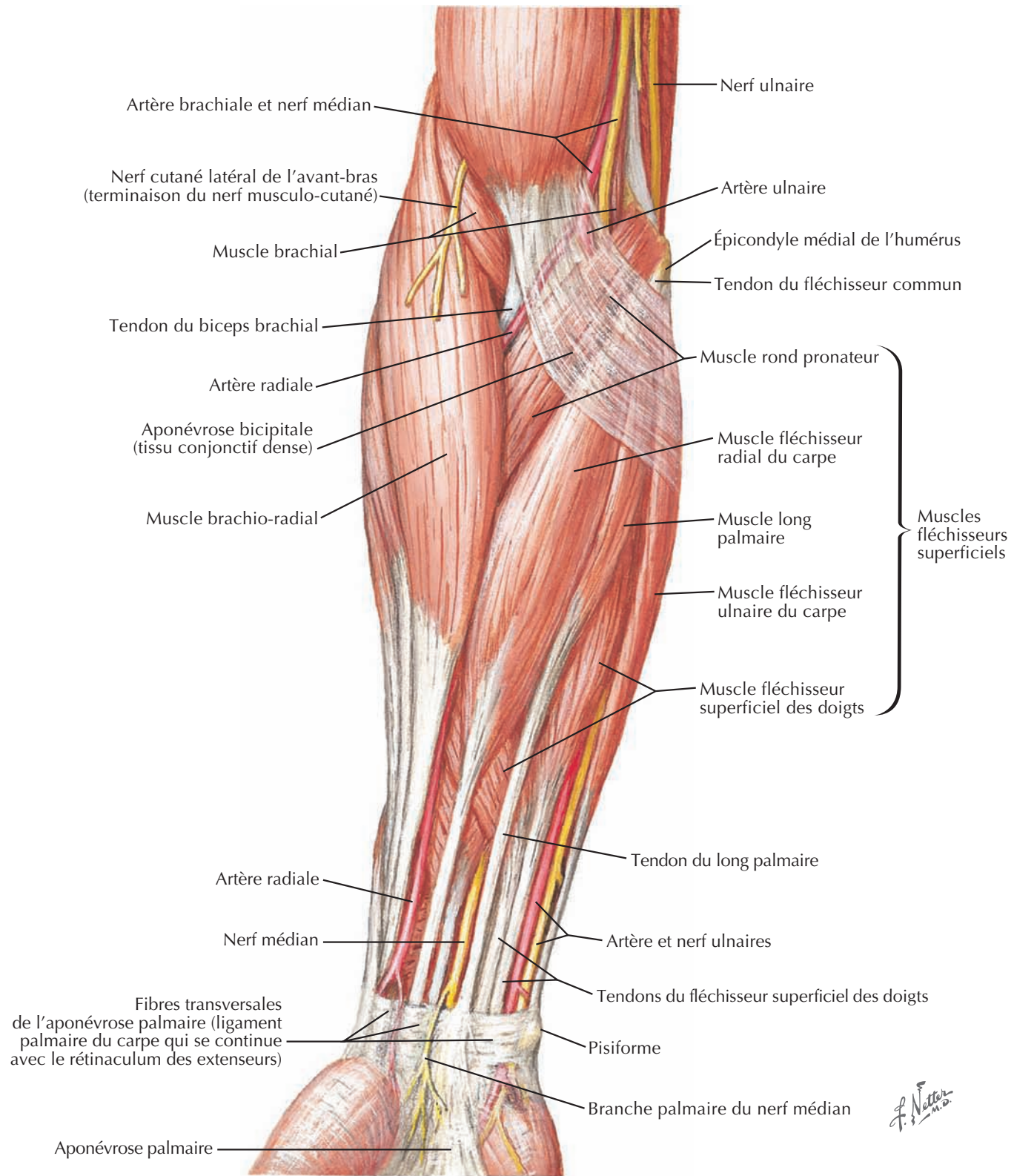

Voir aussi **Planches 463, 464**



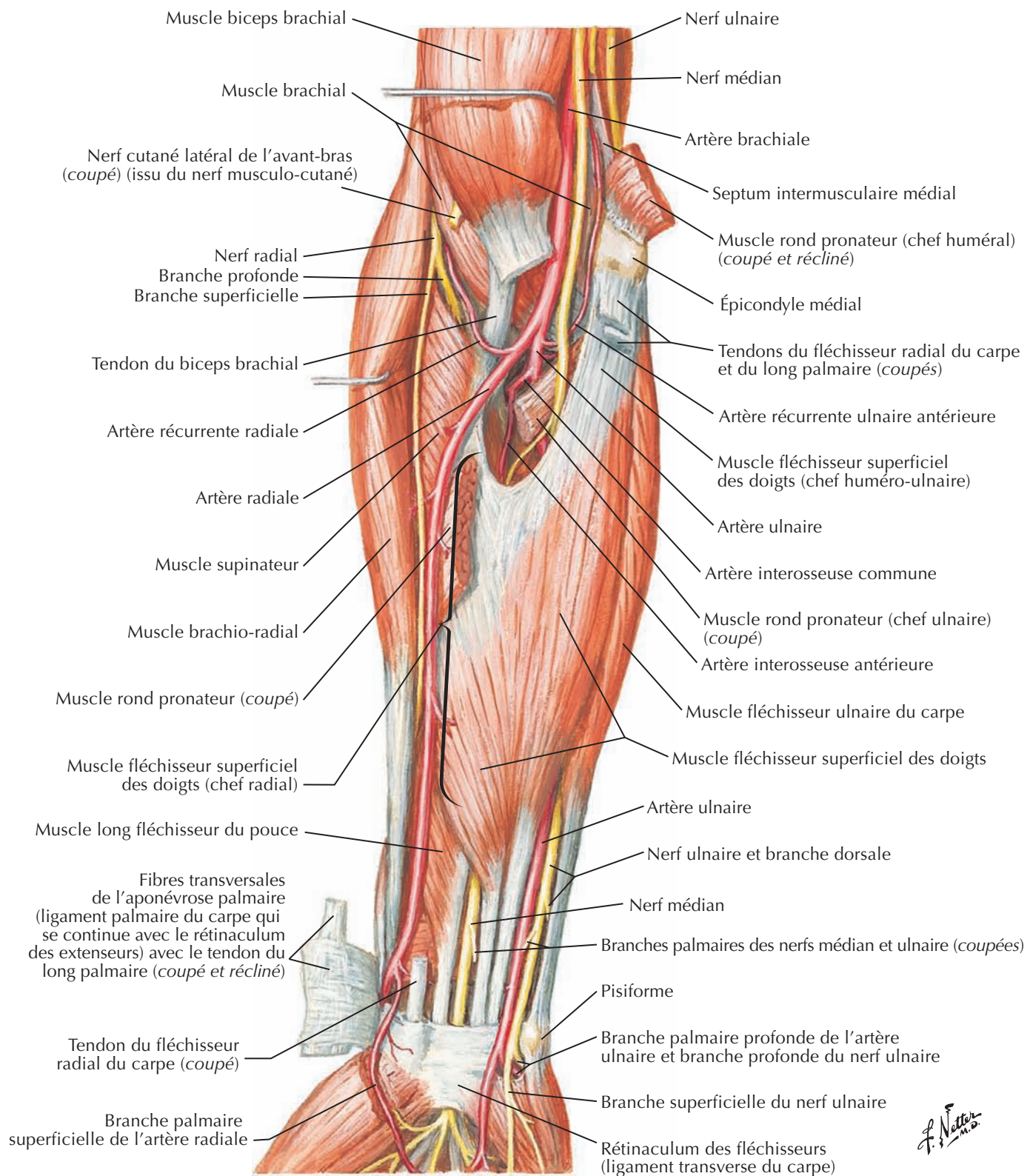

Muscles de l'avant-bras (couche profonde) : vue antérieure

Voir aussi **Planches 463, 464**

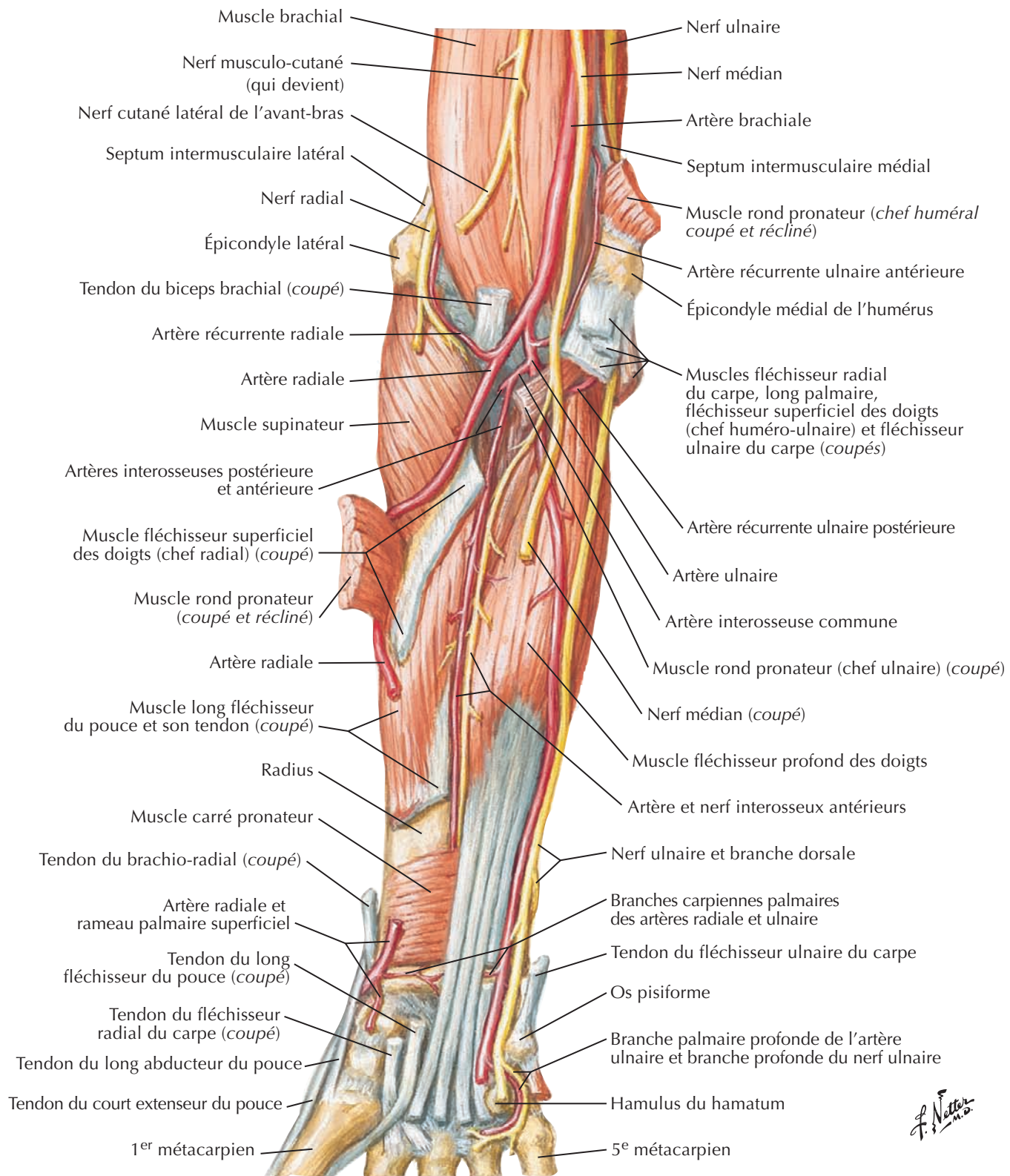

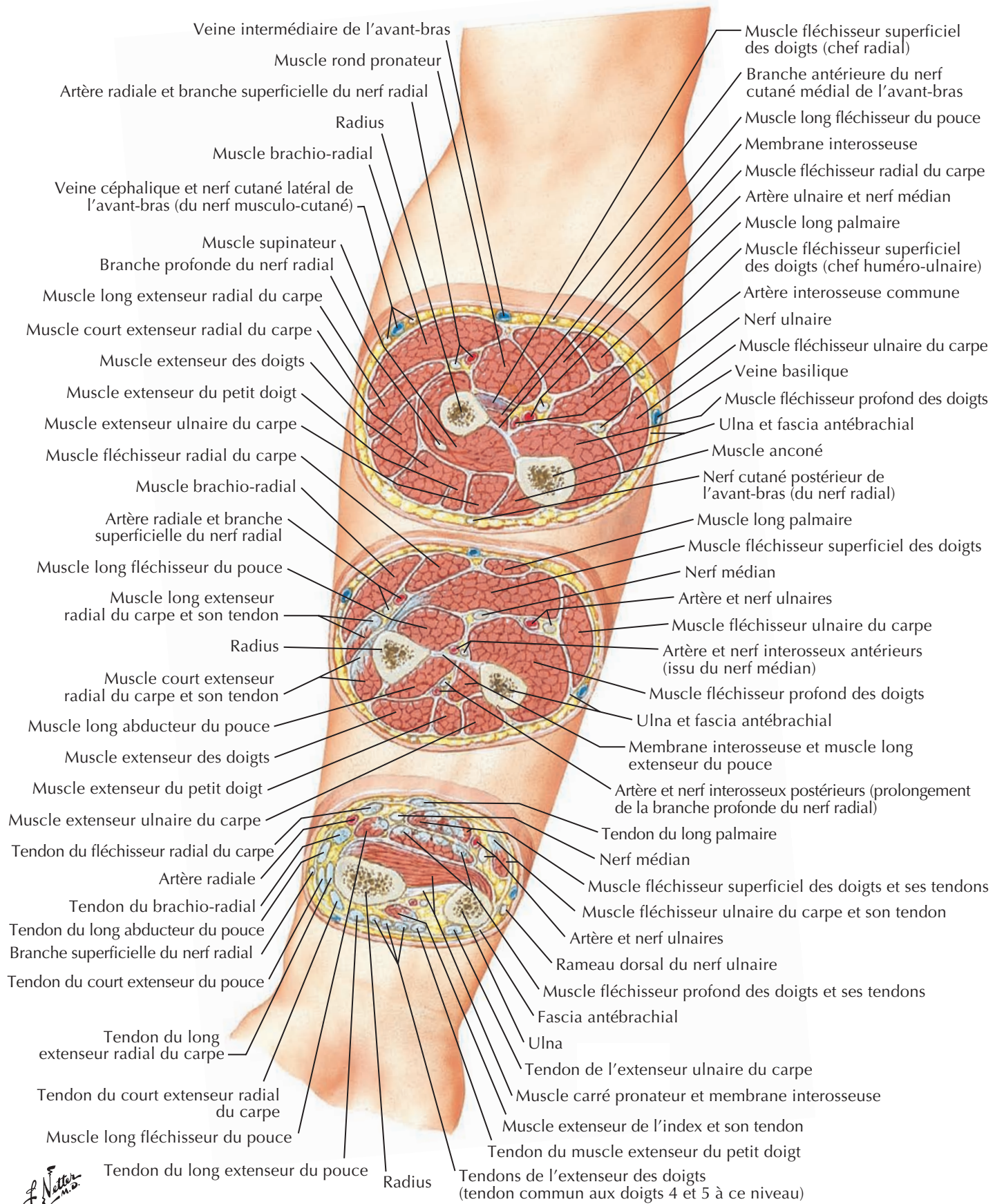

Insertions des muscles de l'avant-bras : vue antérieure





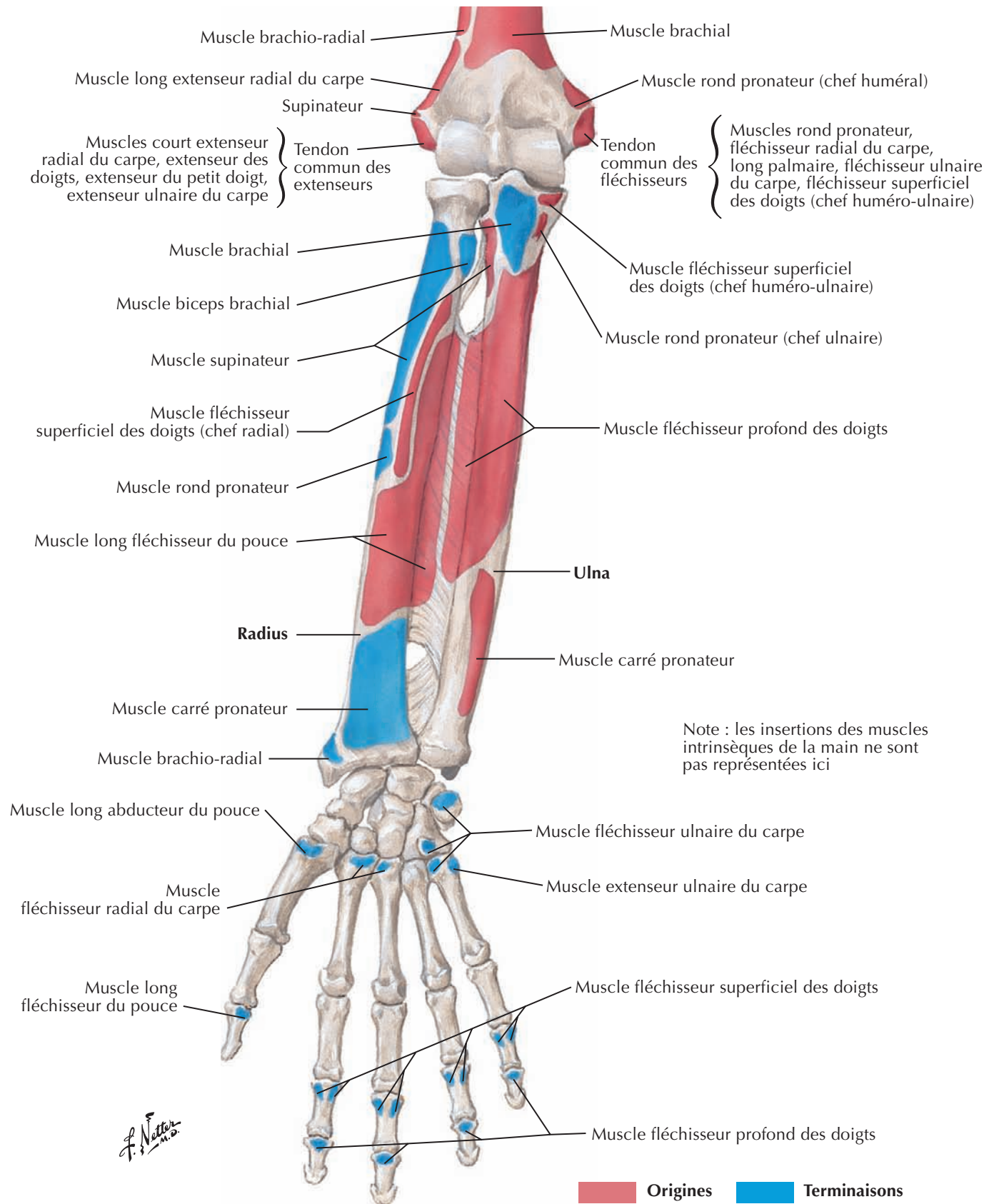

Note : les insertions des muscles intrinsèques de la main ne sont pas représentées ici

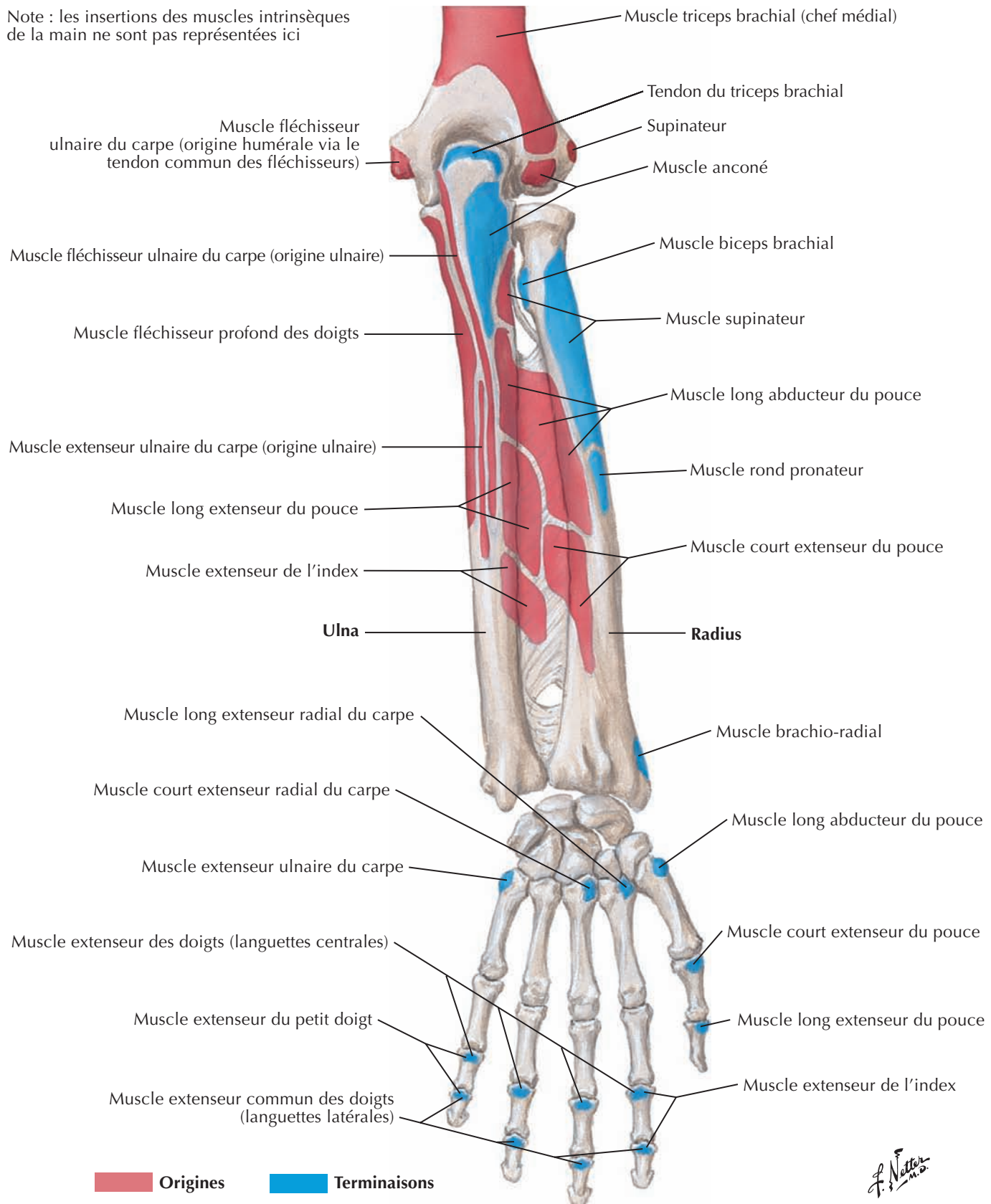



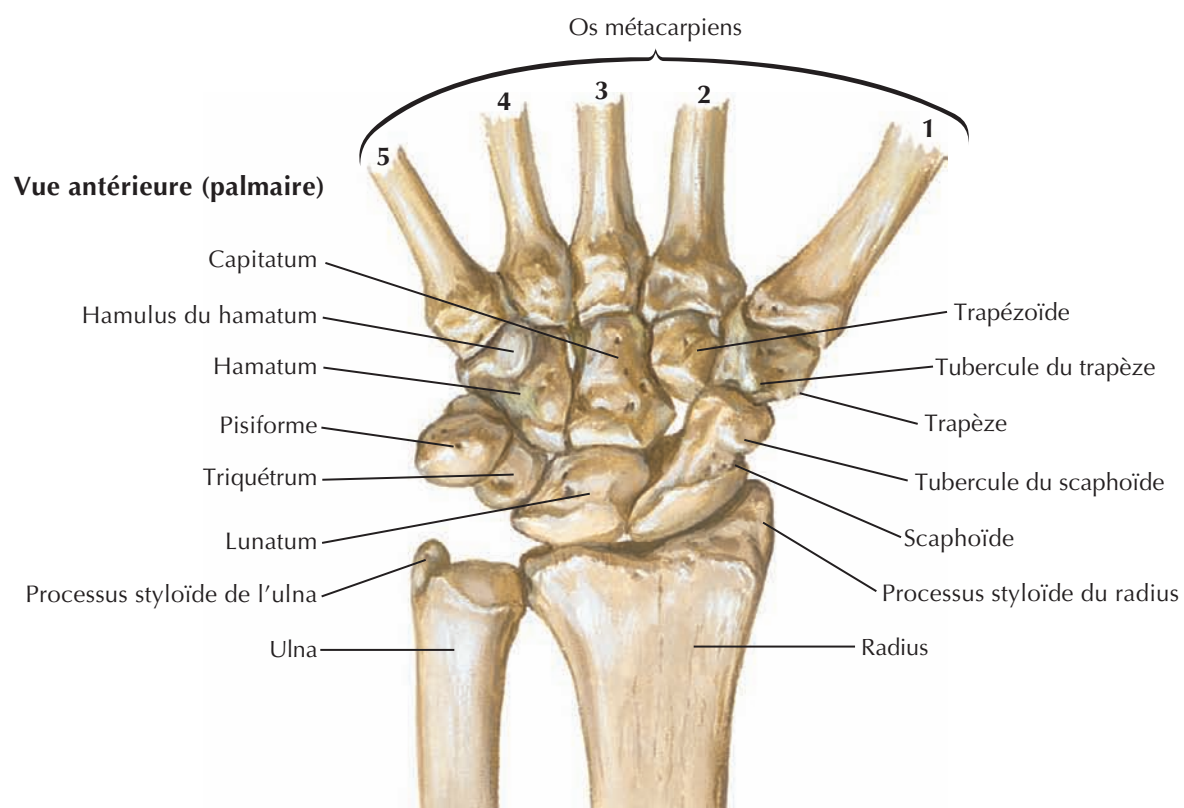

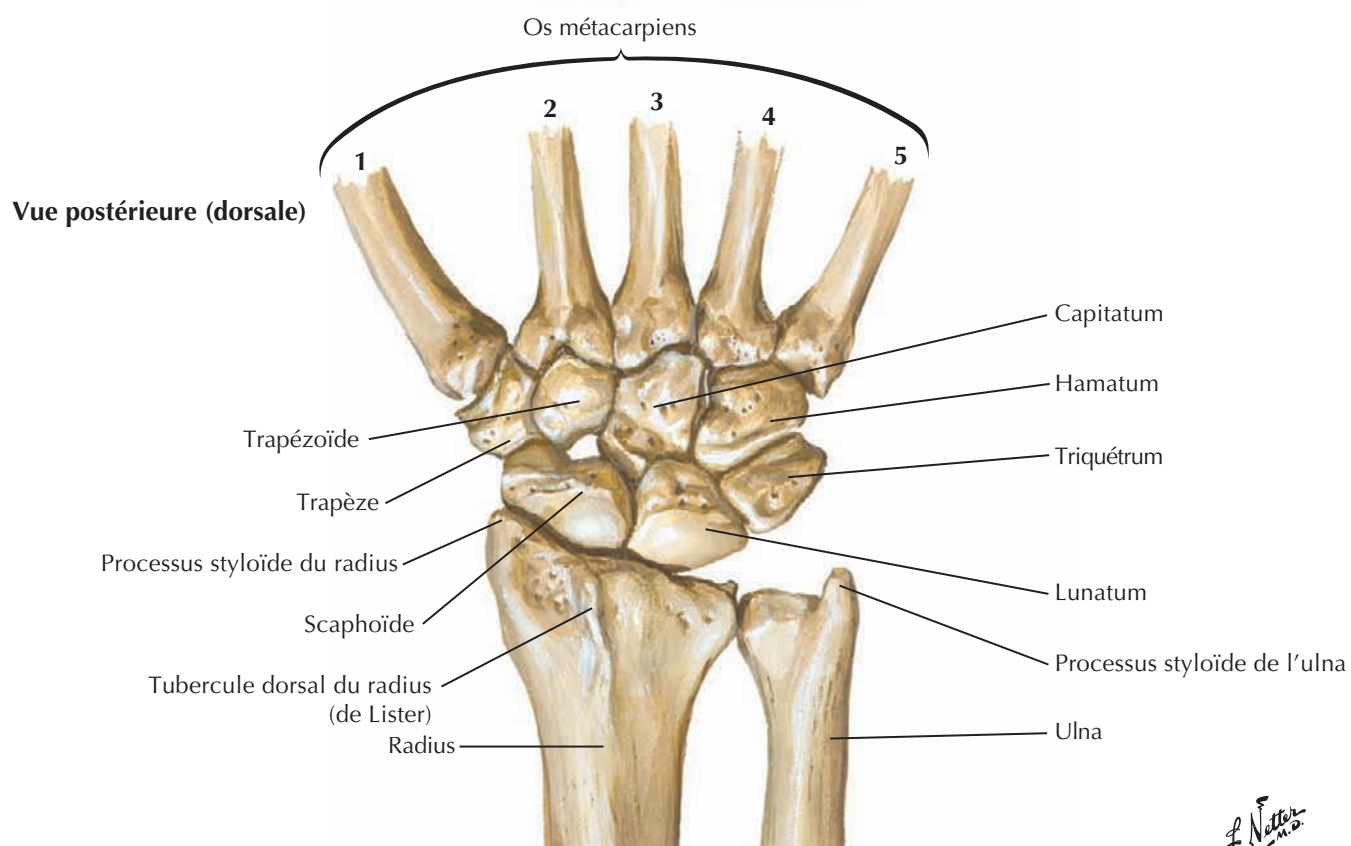

F. Netter M.D.



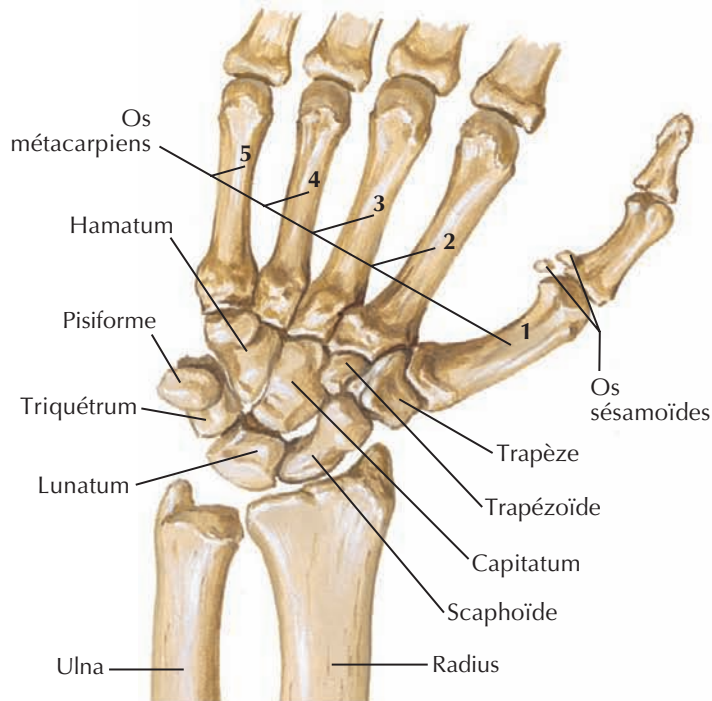

Position des os du carpe avec la main en abduction :
vue antérieure (palmaire)



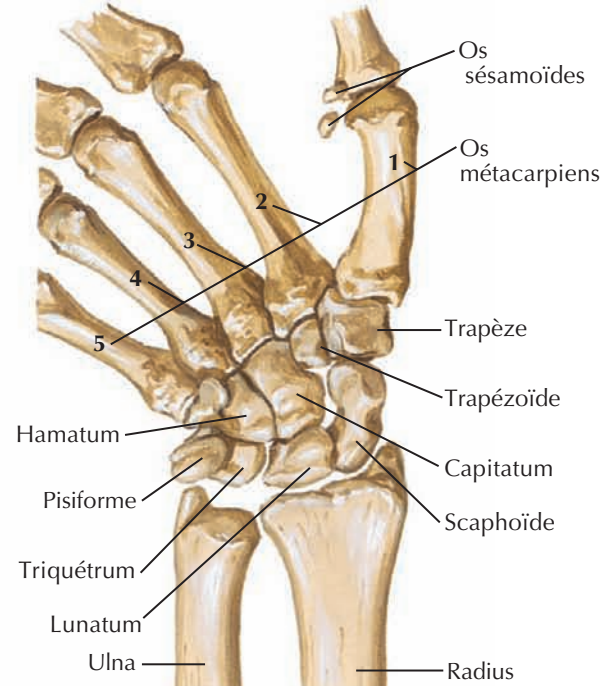

Position des os du carpe avec la main en adduction :
vue antérieure (palmaire)



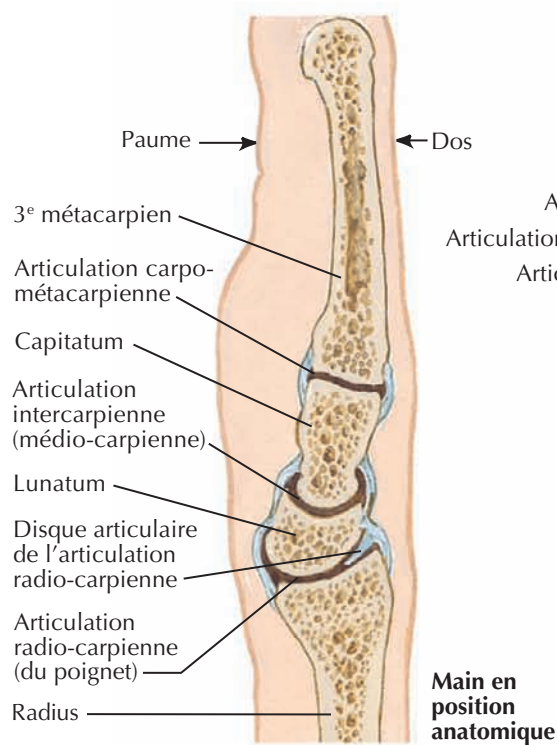

Coupes sagittales à travers
le poignet et le milieu du doigt



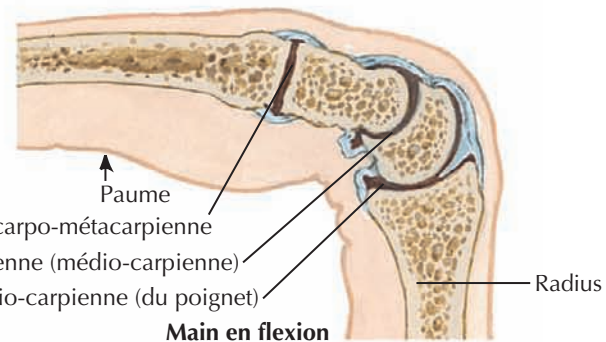

Main en flexion

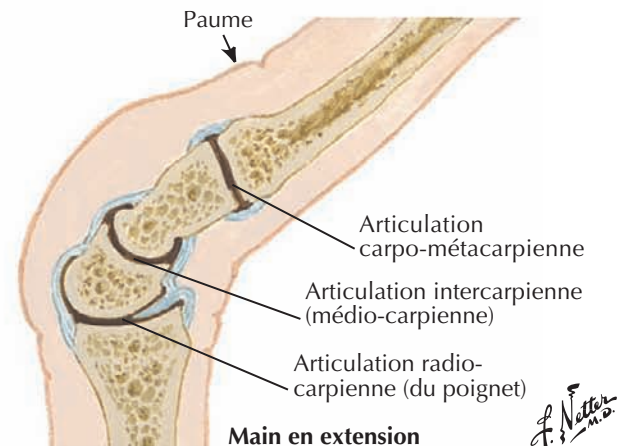

Main en extension

Ligaments du poignet





Canal carpien : vue palmaire

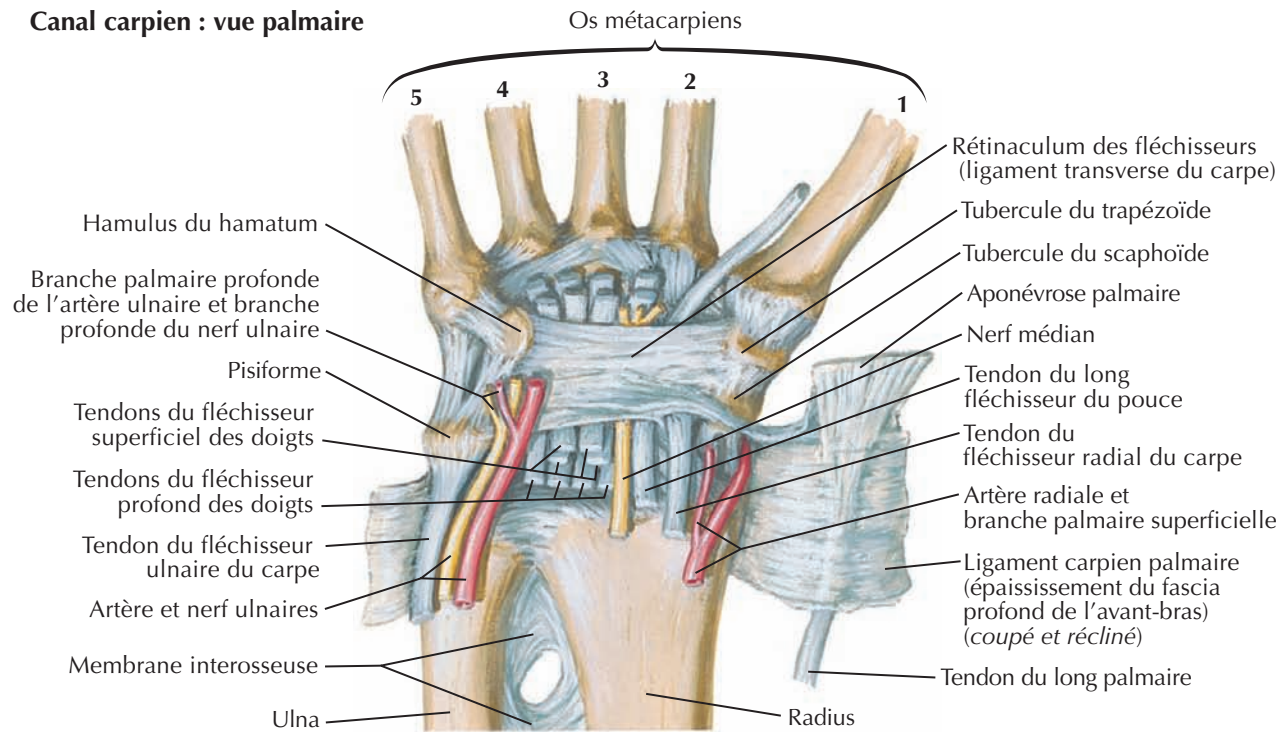

Rétinaculum des fléchisseurs : vue palmaire



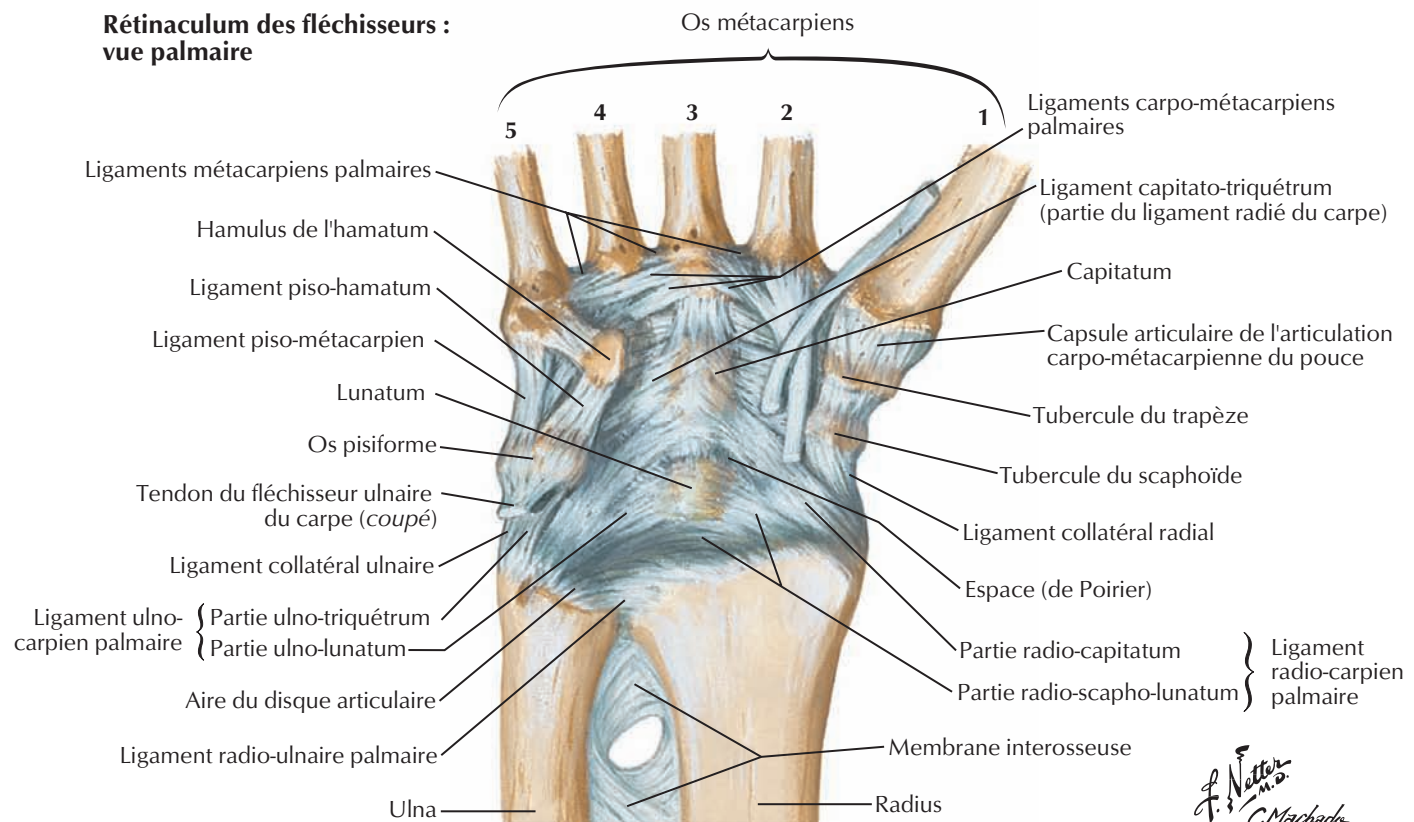

F. Netter M.D.
C. Machado M.D.

Vue postérieure (dorsale)

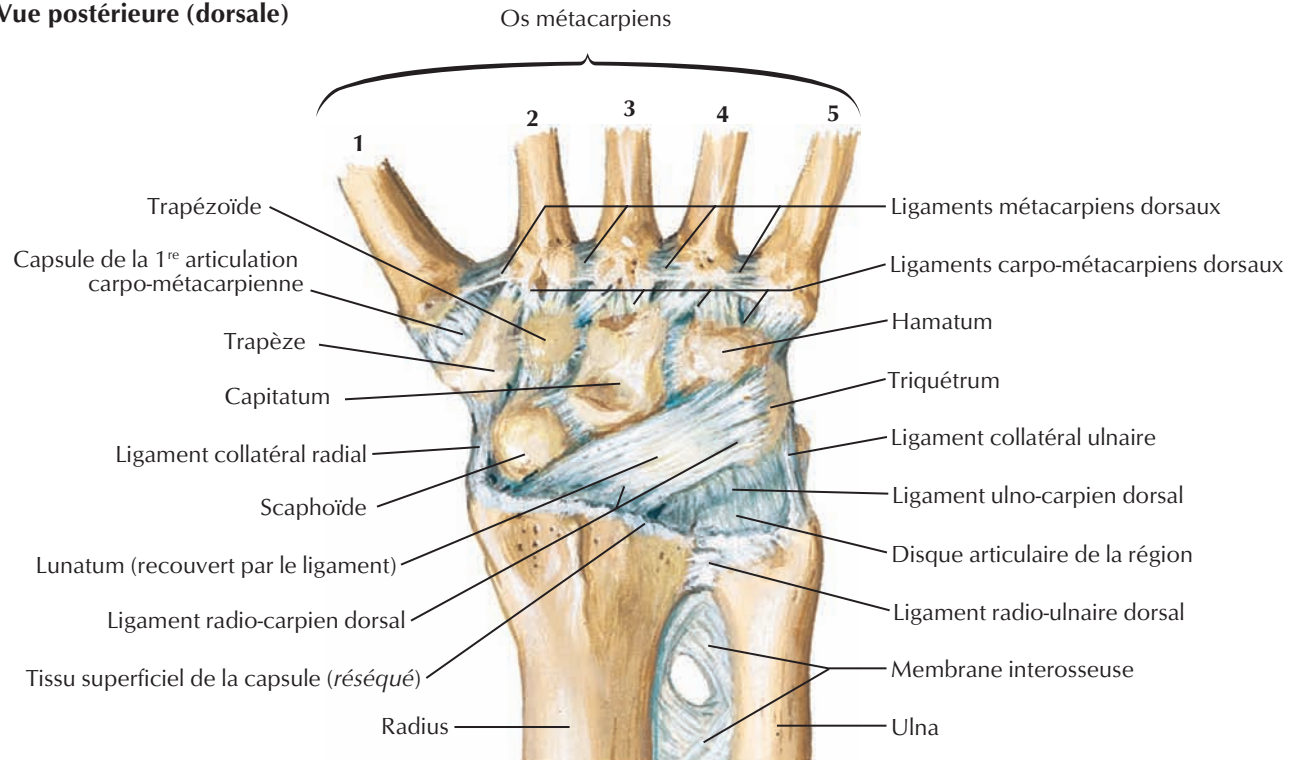

Note : Les ligaments dorsaux s'affaiblissent plus que les ligaments palmaires

Coupe coronale : vue dorsale



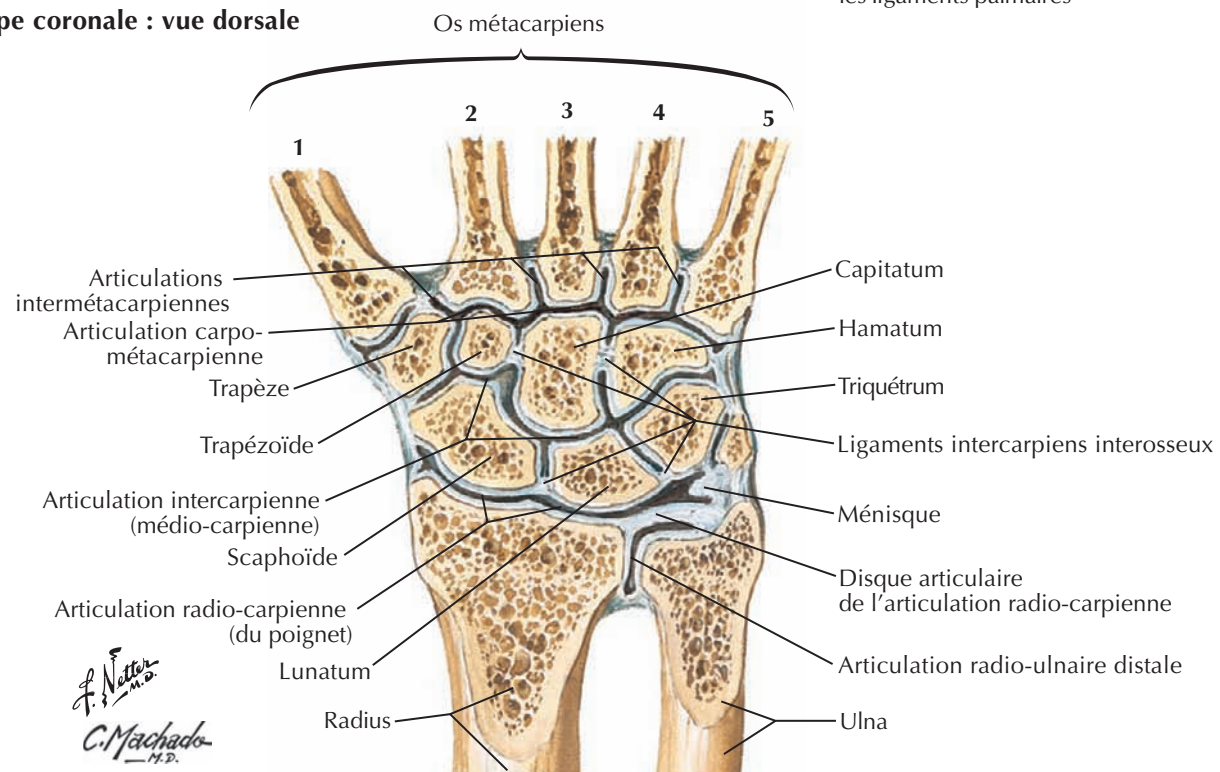

Os du poignet et de la main



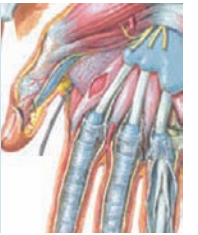

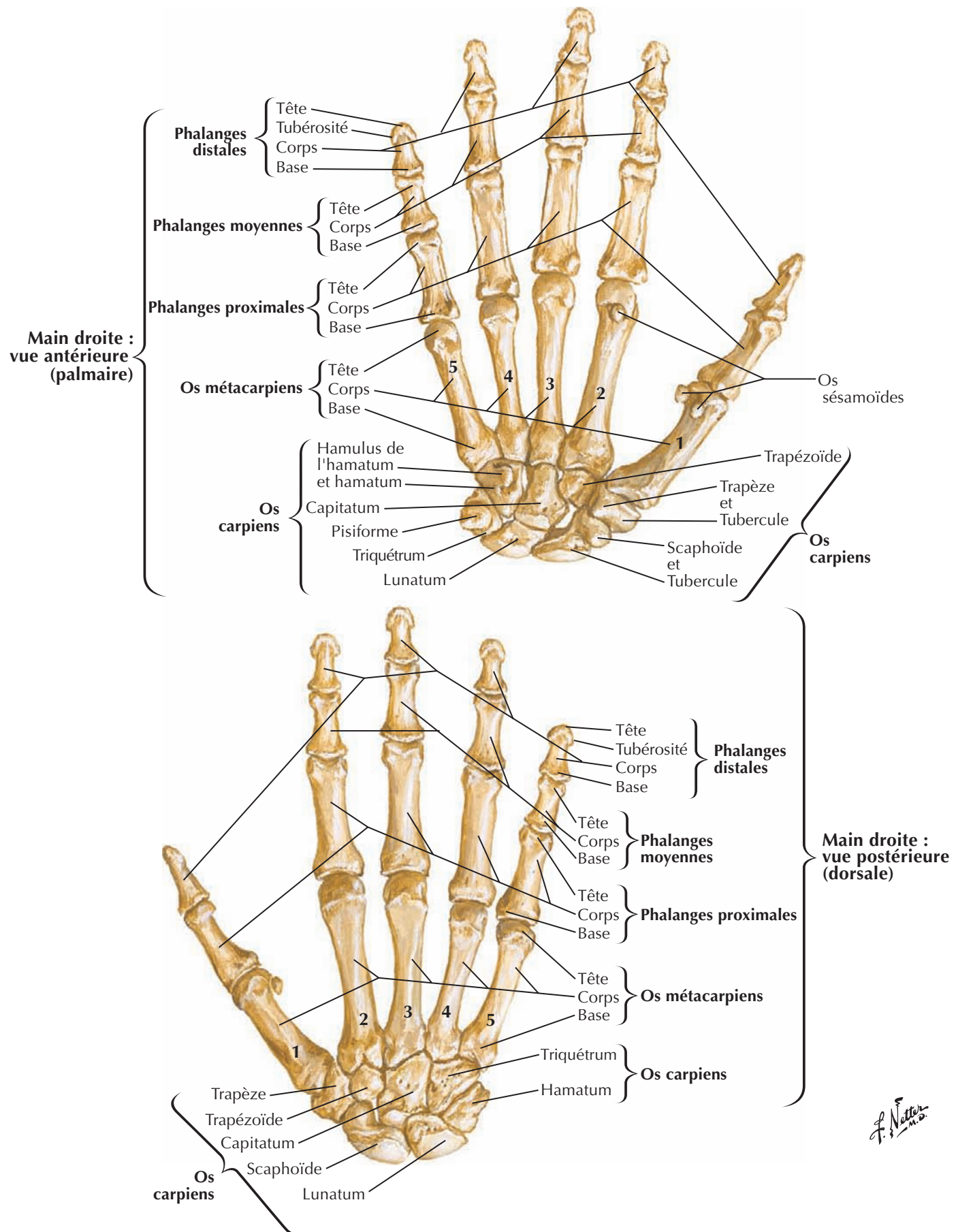

Voir aussi **Planche 444**

Vue postérieure



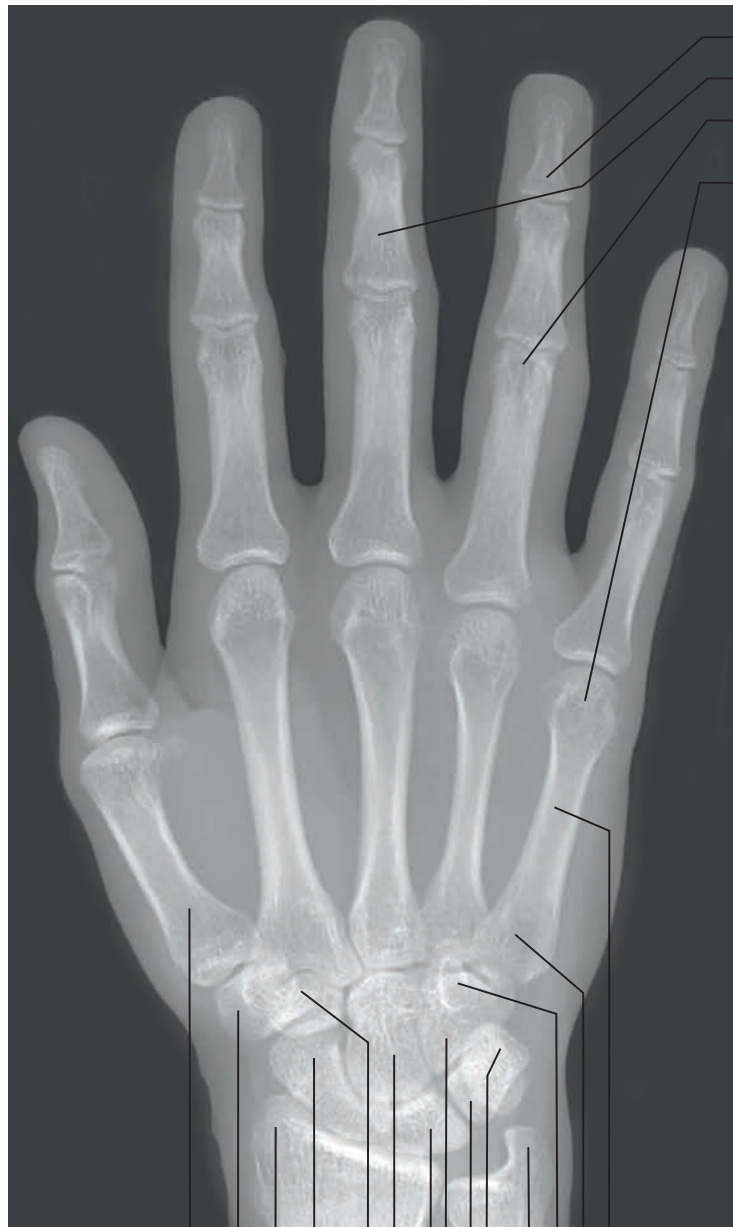

Phalange distale de l'annulaire
 Phalange moyenne du 3^e doigt
 Tête de la phalange proximale
 Tête du 5^e métacarpien

Vue latérale



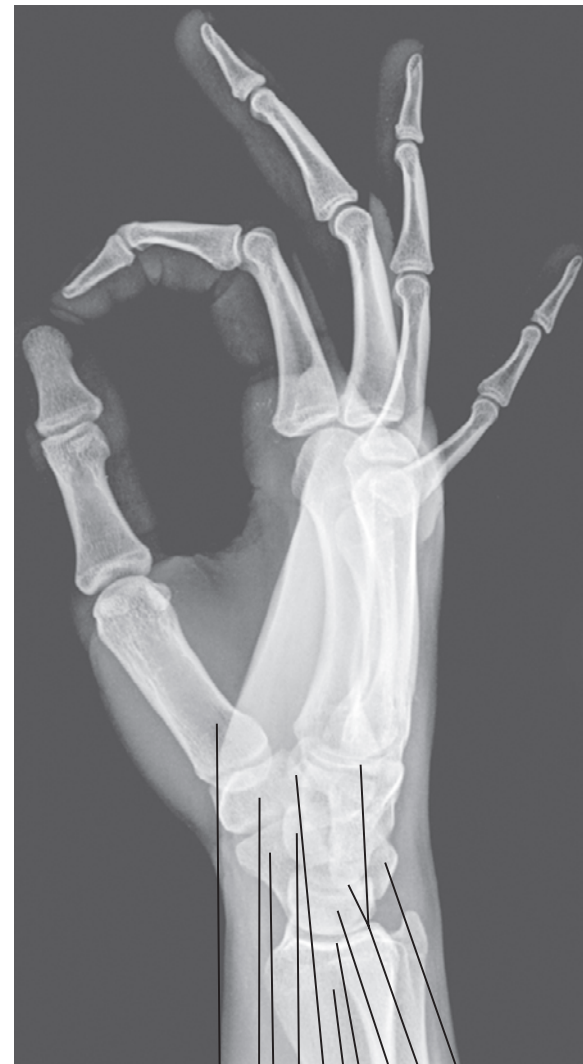

Corps du 5^e métacarpien
 Base du 5^e métacarpien
 Hamulus de l'hamatum
 Processus styloïde de l'ulna
 Os pisiforme
 Triquétrum
 Hamatum
 Lunatum
 Capitulum
 Trapézoïde
 Scaphoïde
 Processus styloïde du radius
 Trapèze
 Base du métacarpien du pouce

Triquétrum
 Capitulum
 Lunatum
 Surface articulaire du radius
 Radius (extrémité distale)
 Hamulus de l'hamatum
 Os pisiforme
 Scaphoïde
 Trapèze
 1^{er} métatarsien

Ligaments métacarpo-phalangiens et interphalangiens



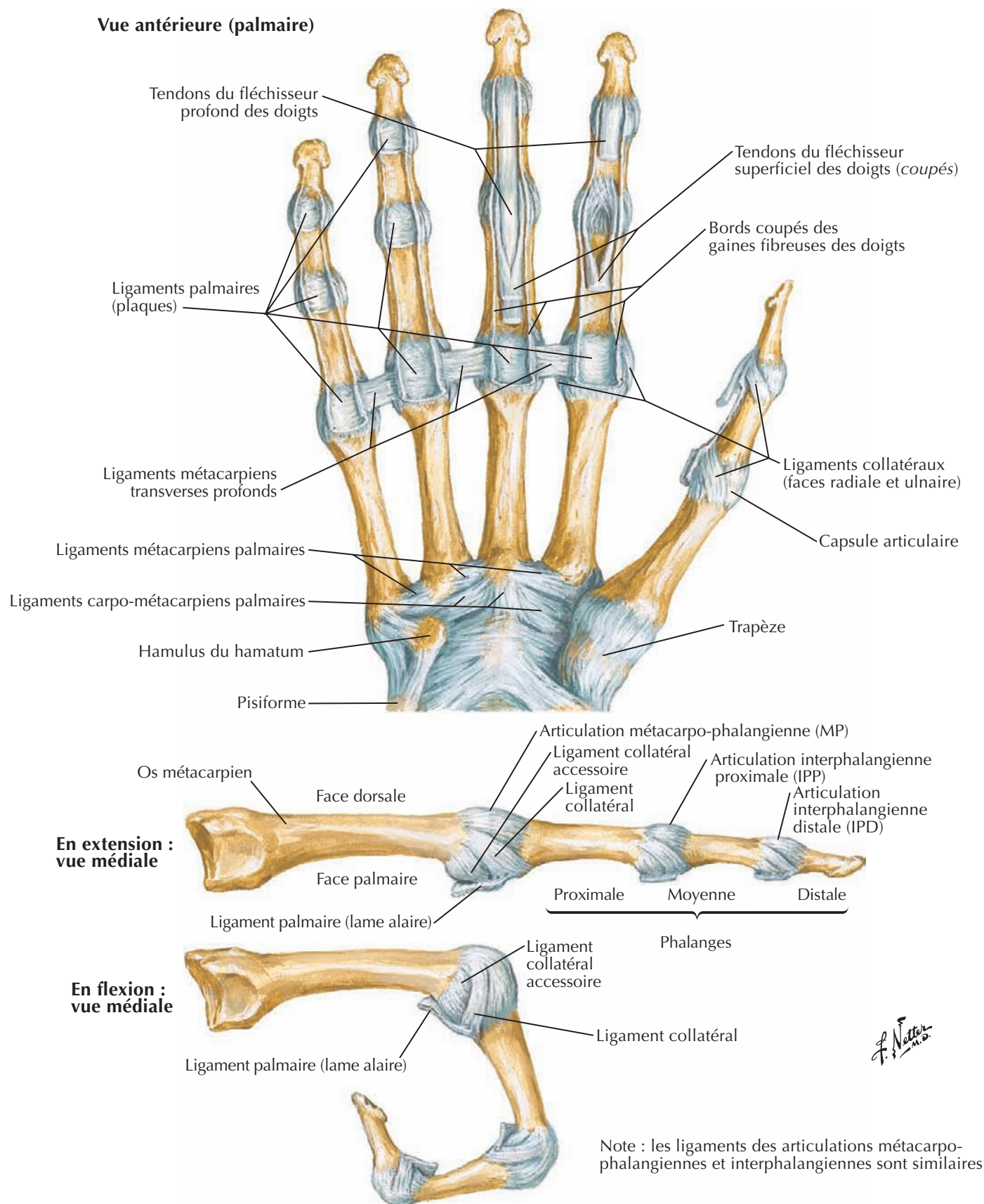

Vues antérieures (palmaires)

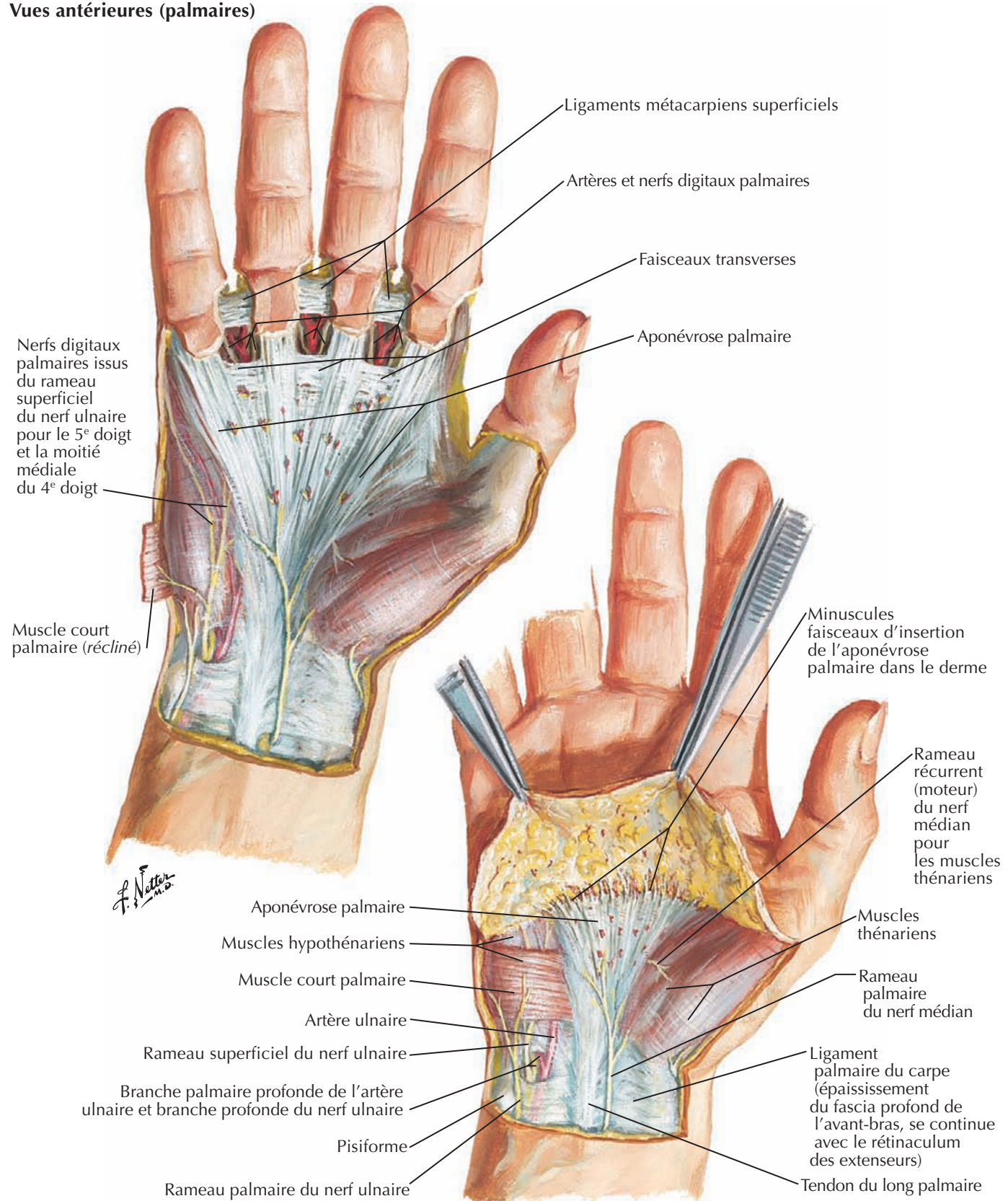

Poignet et main : dissections palmaires profondes



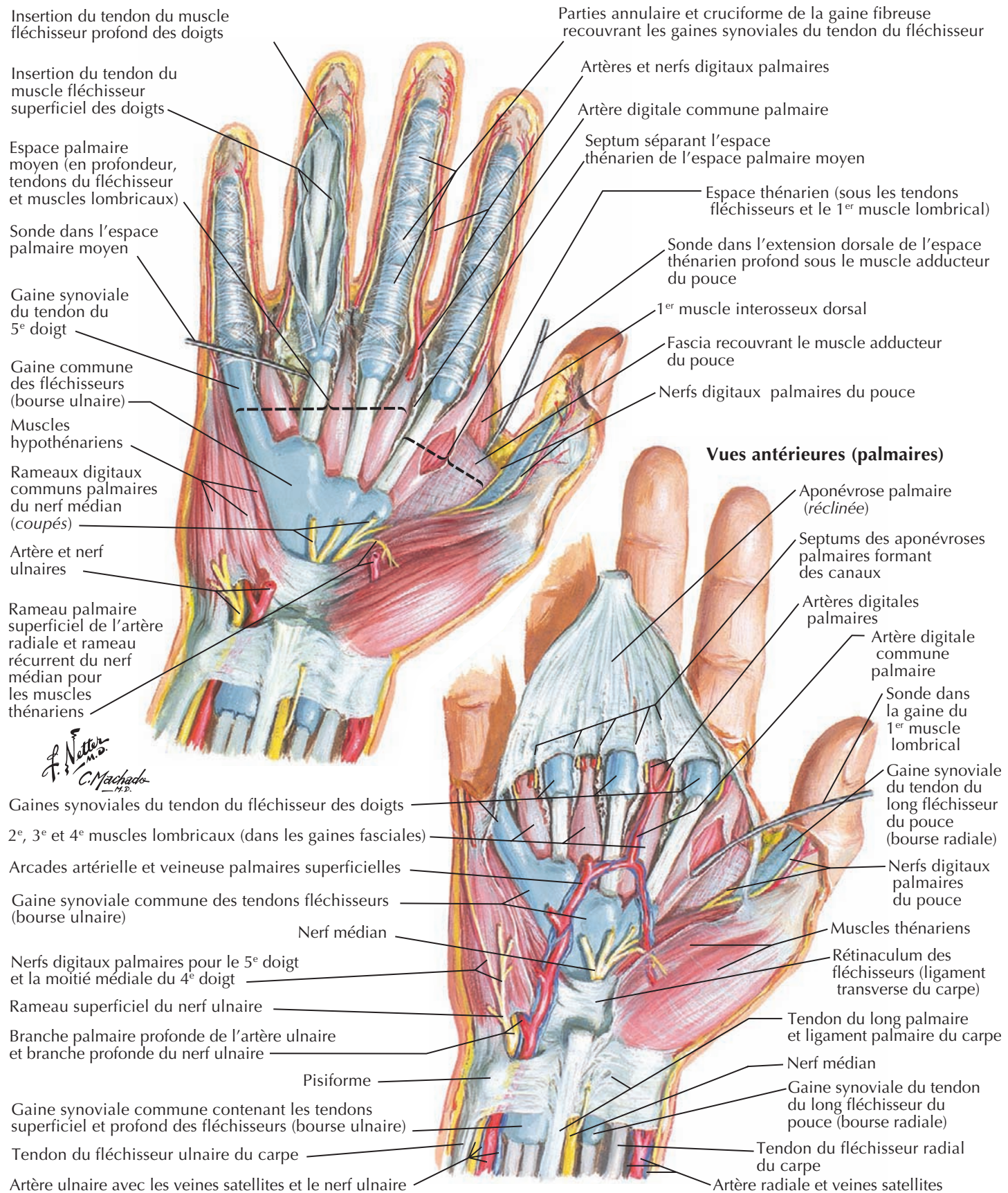

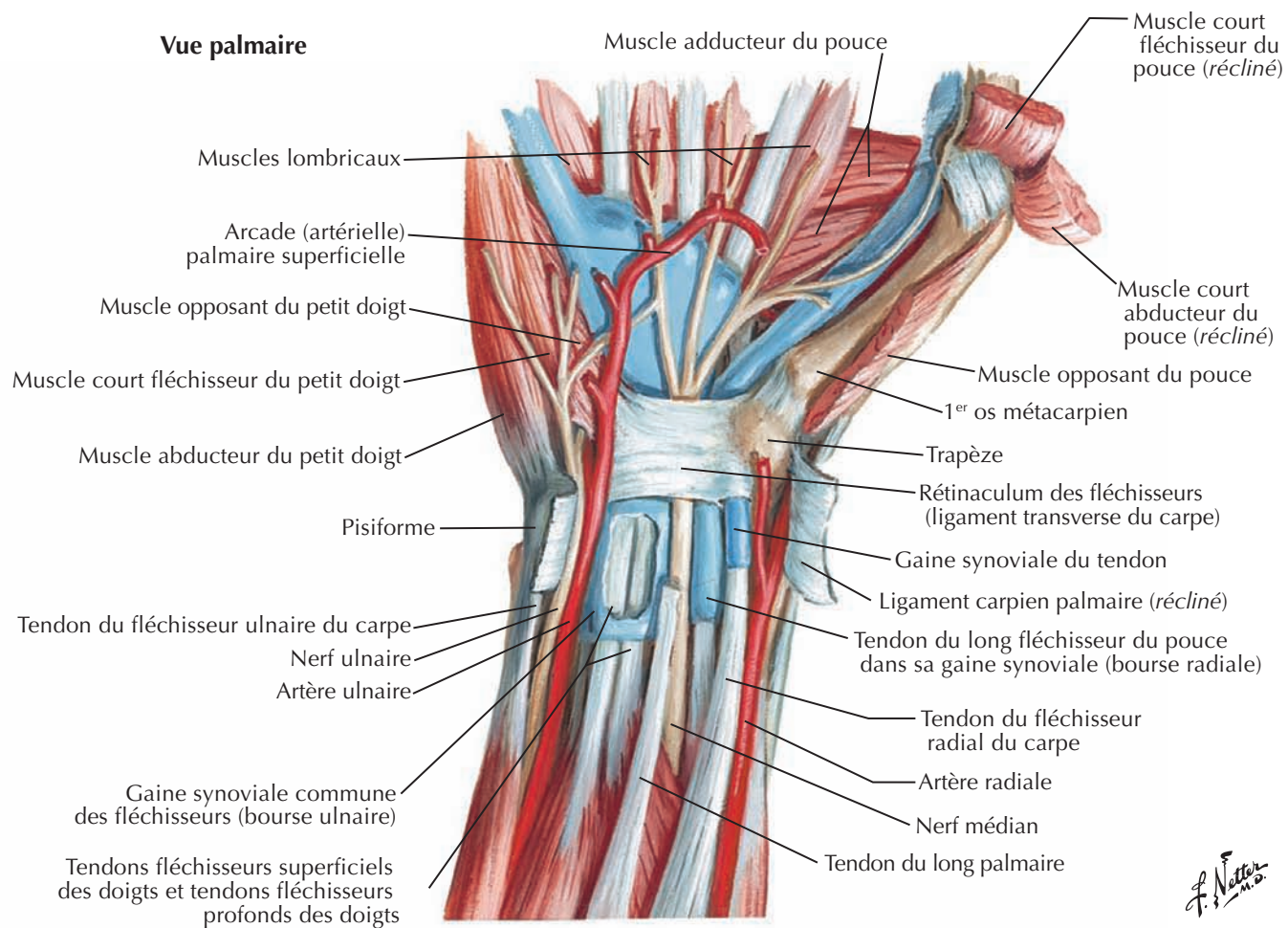

Coupe transversale du poignet montrant le canal carpien



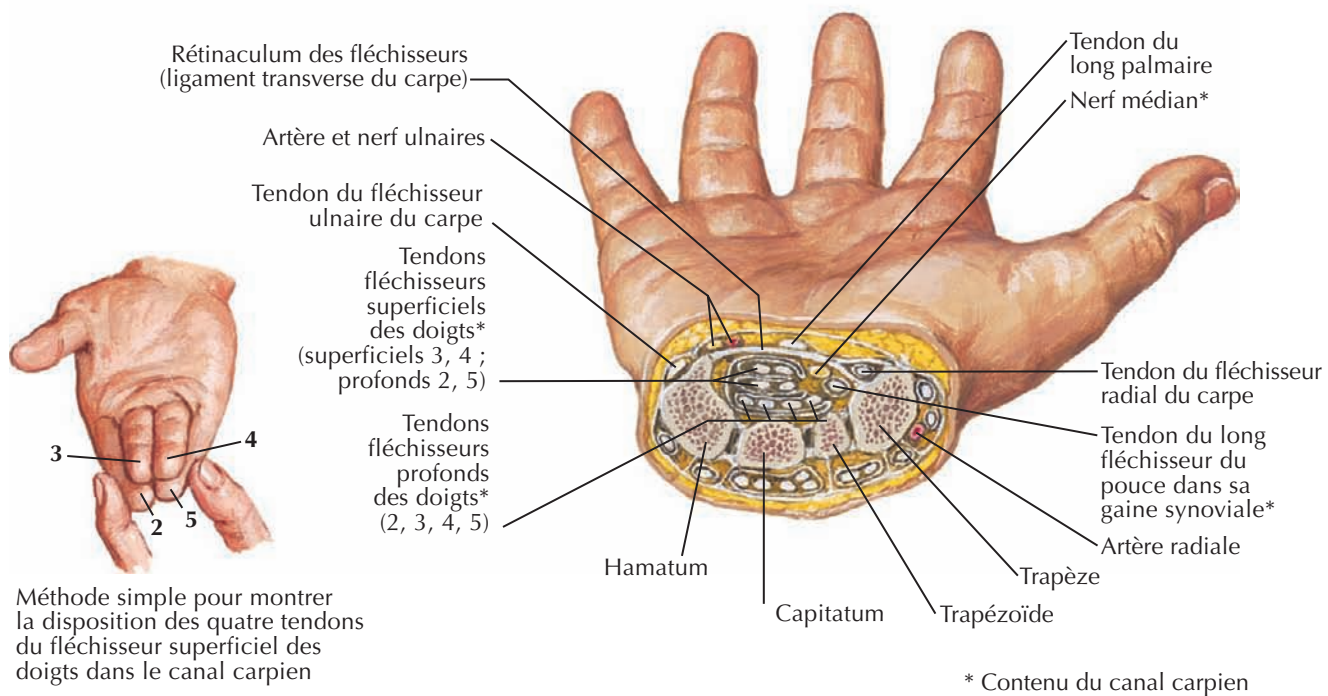

Bourses, espaces et gaines des tendons de la main





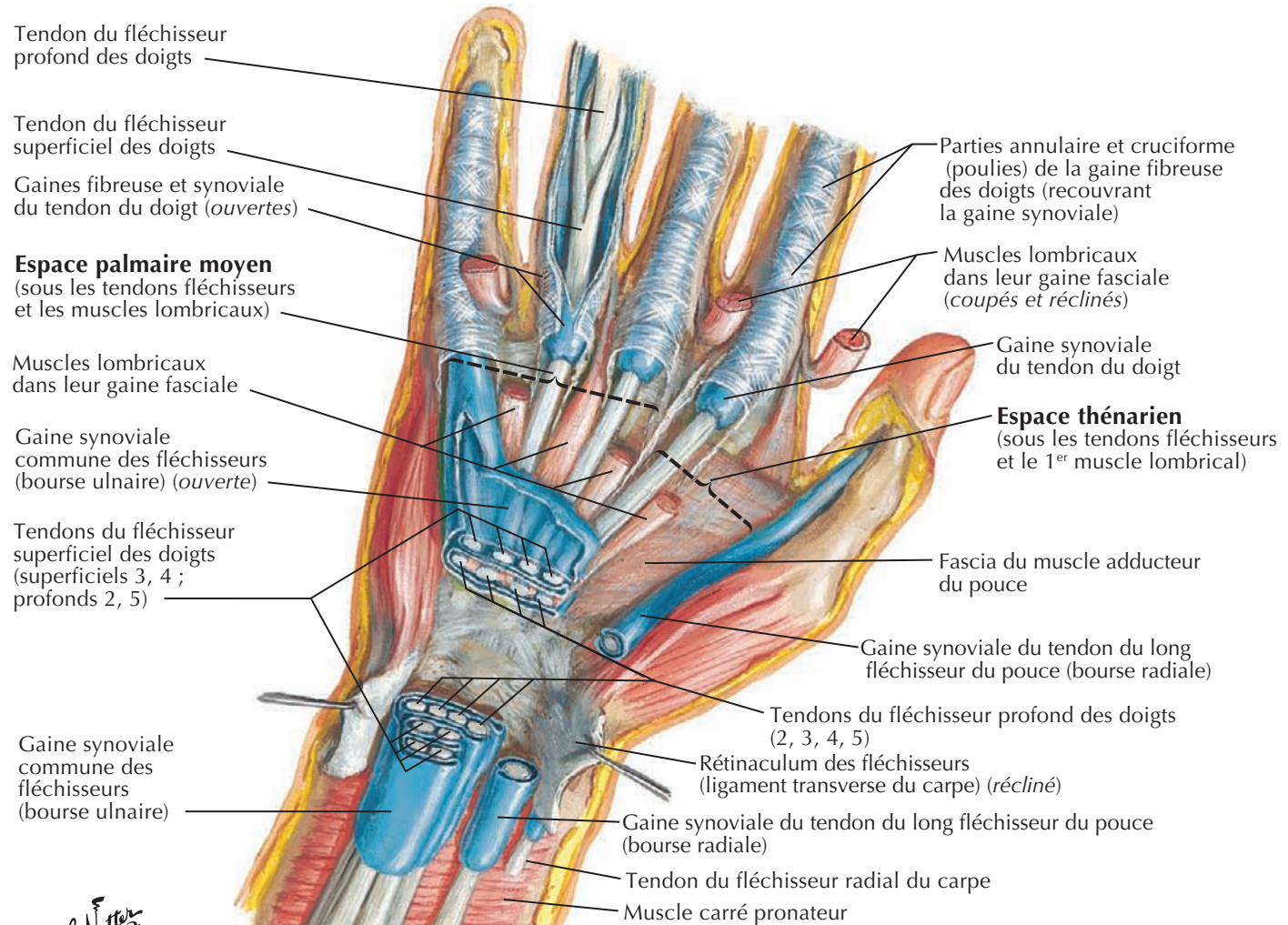

F. Netter M.D.
C. Machado M.D.



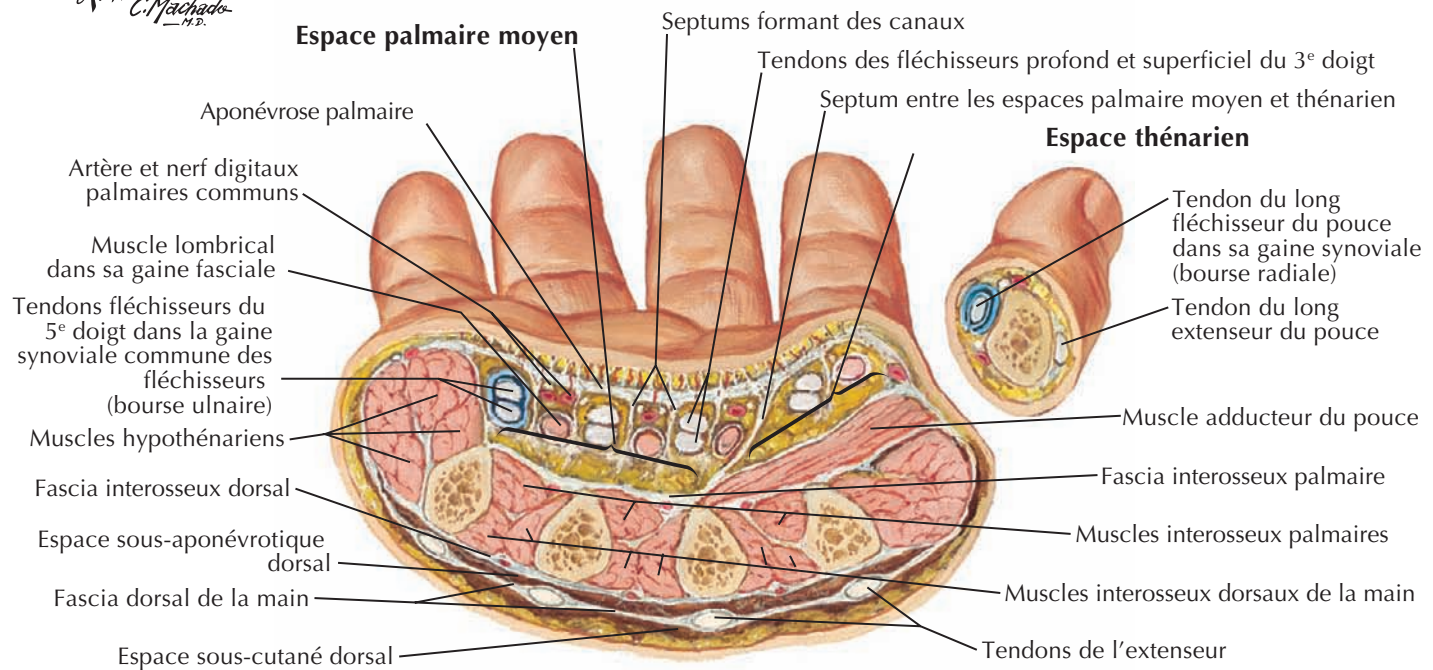

Variation fréquente

Gaine intermédiaire (communication entre la gaine synoviale commune des fléchisseurs [bourse ulnaire] et la gaine synoviale du tendon du long fléchisseur du pouce [bourse radiale])



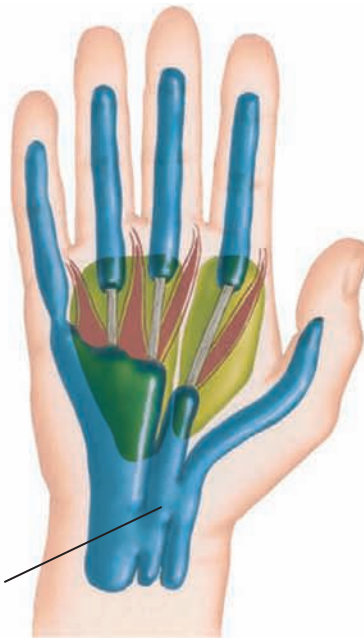

Disposition habituelle

Gaines synoviales des tendons des doigts
Muscles lombricaux (dans leur gaine fasciale)

Espace moyen palmaire

Espace thénarien

Gaine synoviale commune des fléchisseurs (bourse ulnaire)

Gaine synoviale du tendon du fléchisseur du pouce (bourse radiale)



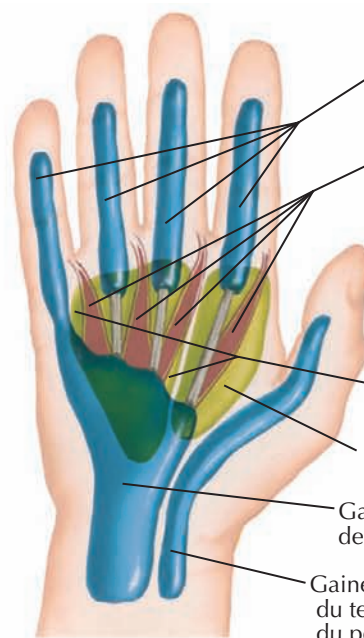

Muscles lombricaux : schéma

Tendons du fléchisseur superficiel des doigts (coupés)

Chiasma de Camper

Les tendons lombricaux distaux s'insèrent sur l'aponévrose dorsale des doigts (système extenseur).

3^e et 4^e muscles lombricaux (bipennés)

1^{er} et 2^e muscles lombricaux (unipennés)

Les tendons lombricaux proximaux naissent des tendons du fléchisseur profond des doigts.

Note : les tendons fléchisseurs superficiel et profond des doigts enveloppés de leur gaine synoviale sont liés à la phalange par les gaines fibreuses des doigts qui alternent les parties (poules) annulaires solides (A) et cruciformes plus faibles (C).

Tendons du fléchisseur profond des doigts



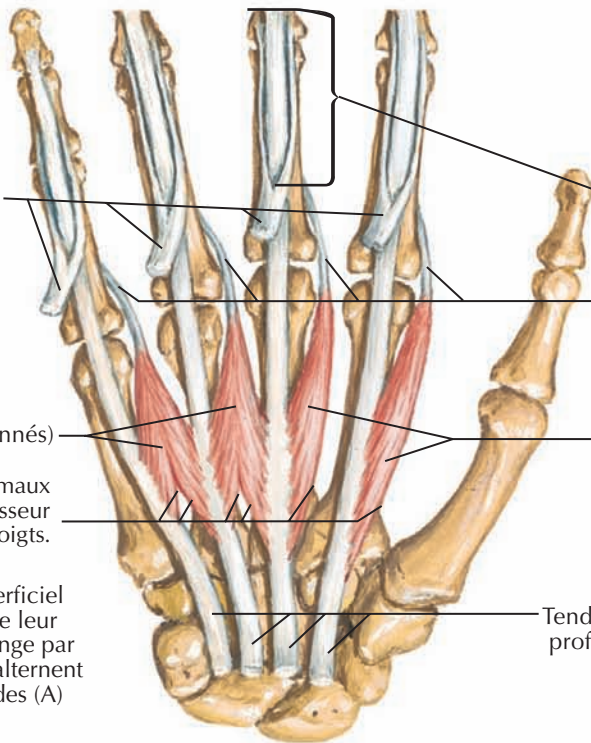

Tendons des muscles fléchisseurs superficiel et profond des doigts

Gaine synoviale d'un tendon

Ligaments palmaires (lames)



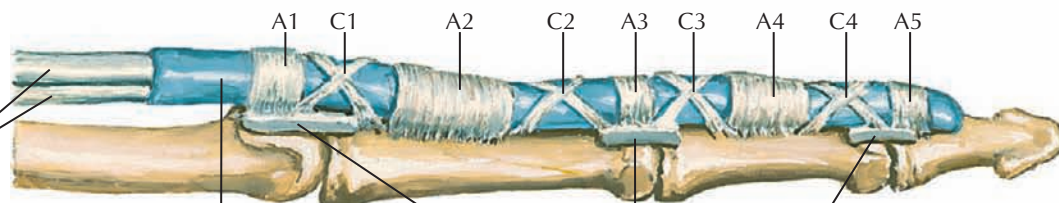

F. Netter M.D.

Tendons fléchisseurs et extenseurs des doigts



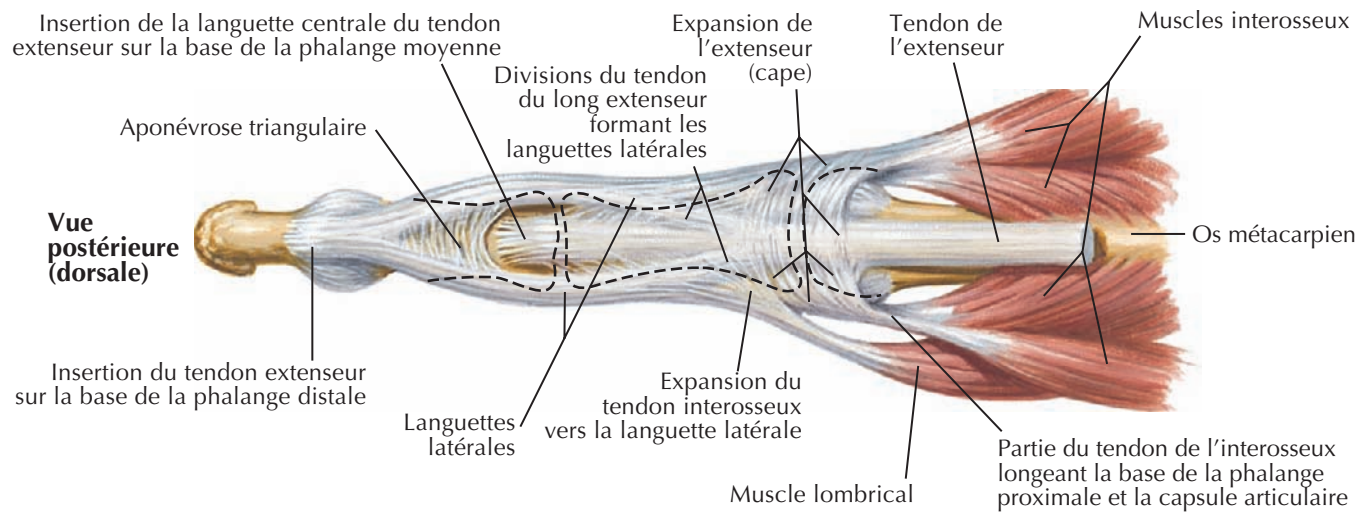

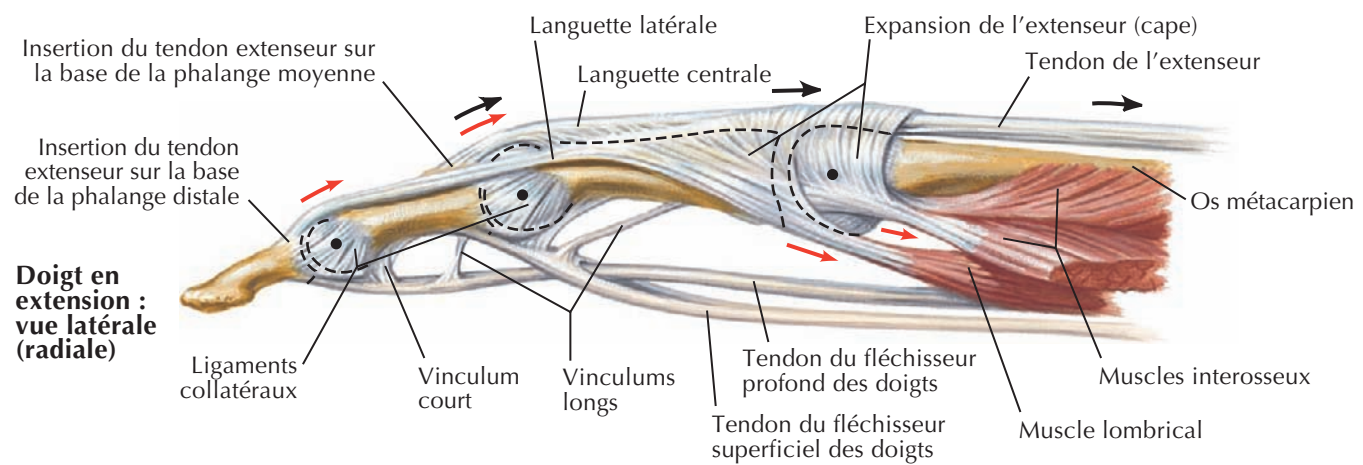

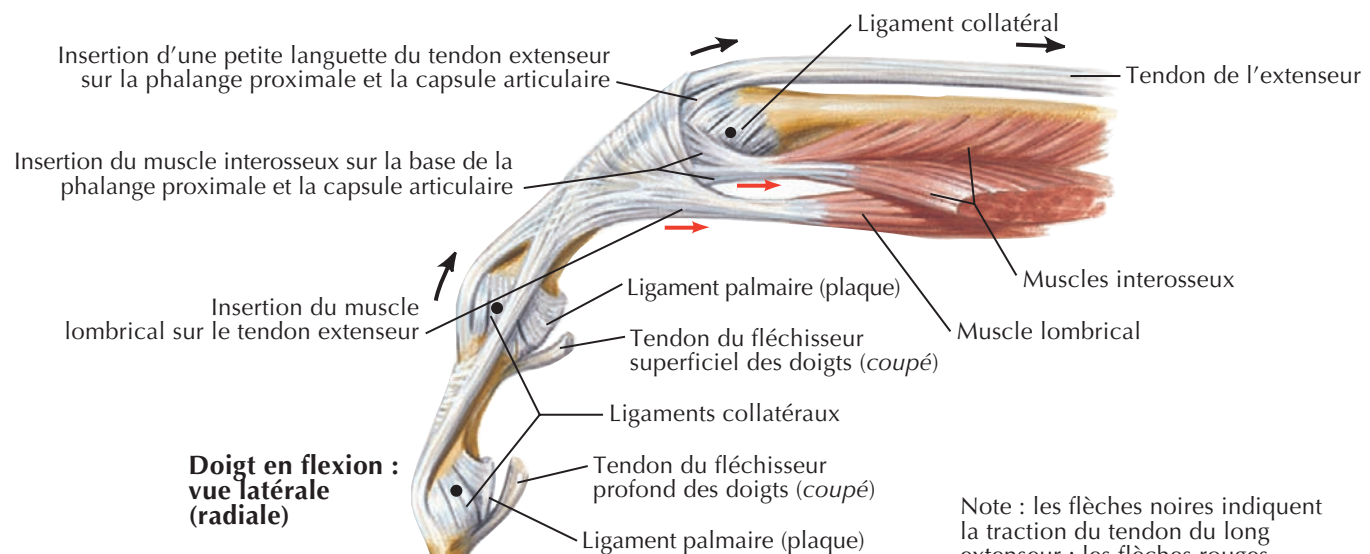

Note : les flèches noires indiquent la traction du tendon du long extenseur ; les flèches rouges indiquent la traction des muscles interosseux et lombricaux ; les points indiquent le centre de rotation des articulations.

C. Machado
— M.D. —



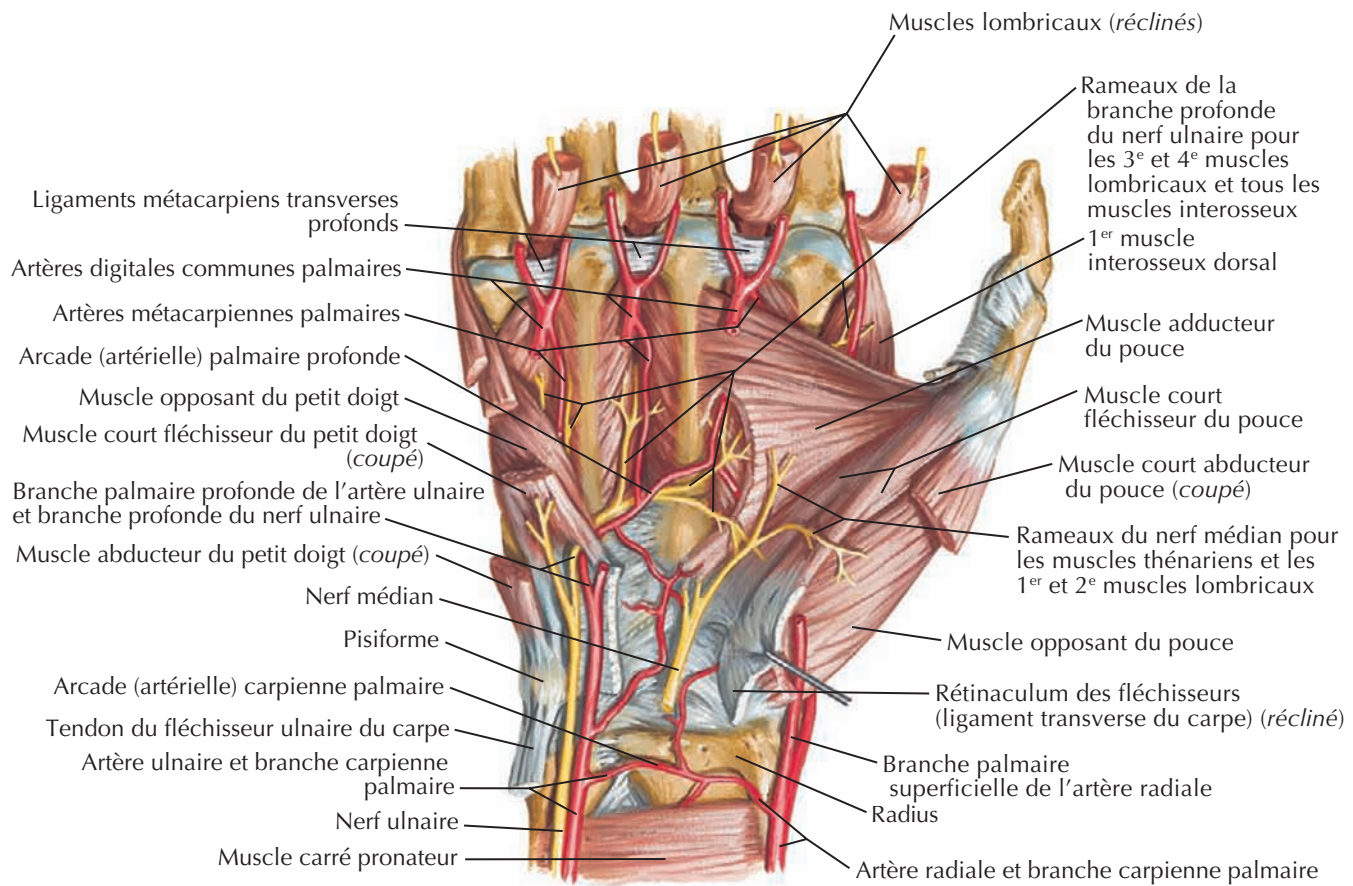

Vue antérieure (palmaire)



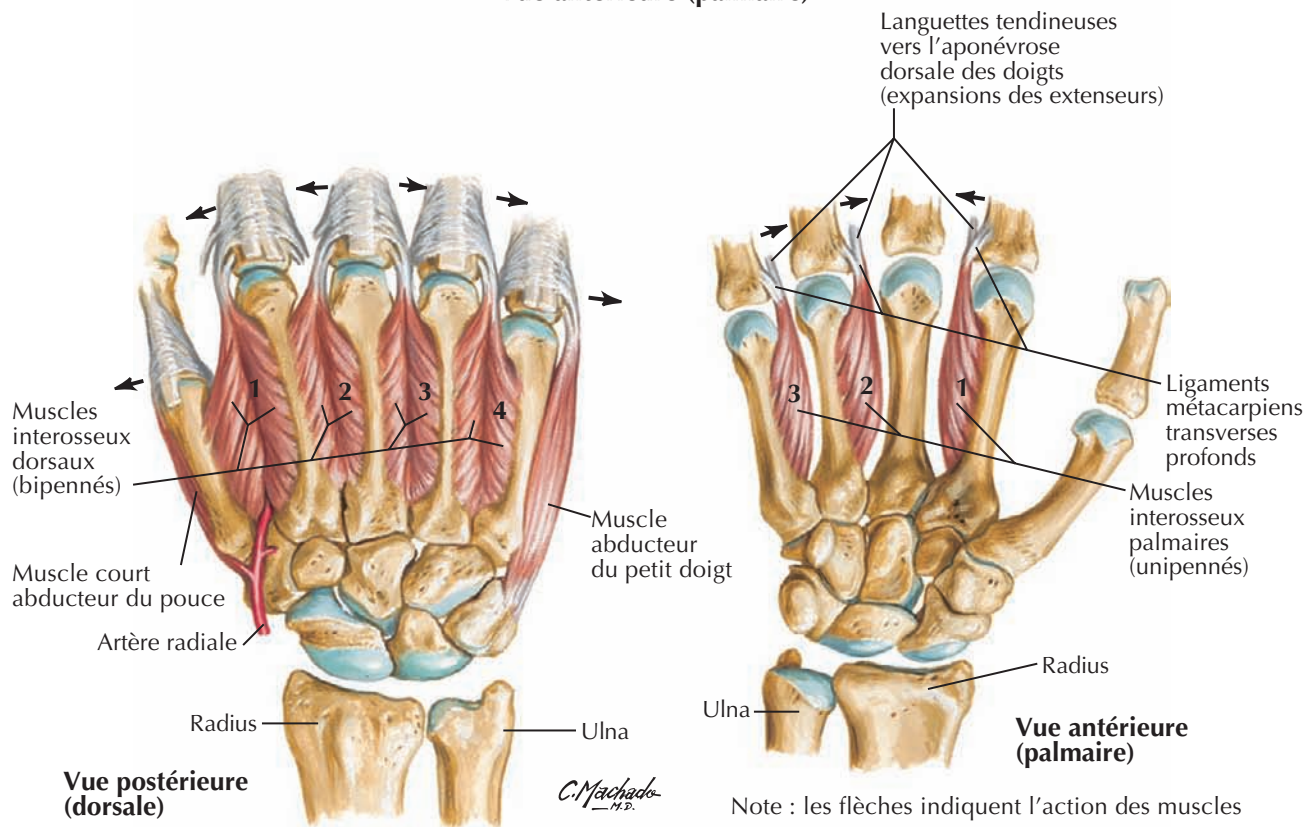

Artères et nerfs de la main : vues palmaires





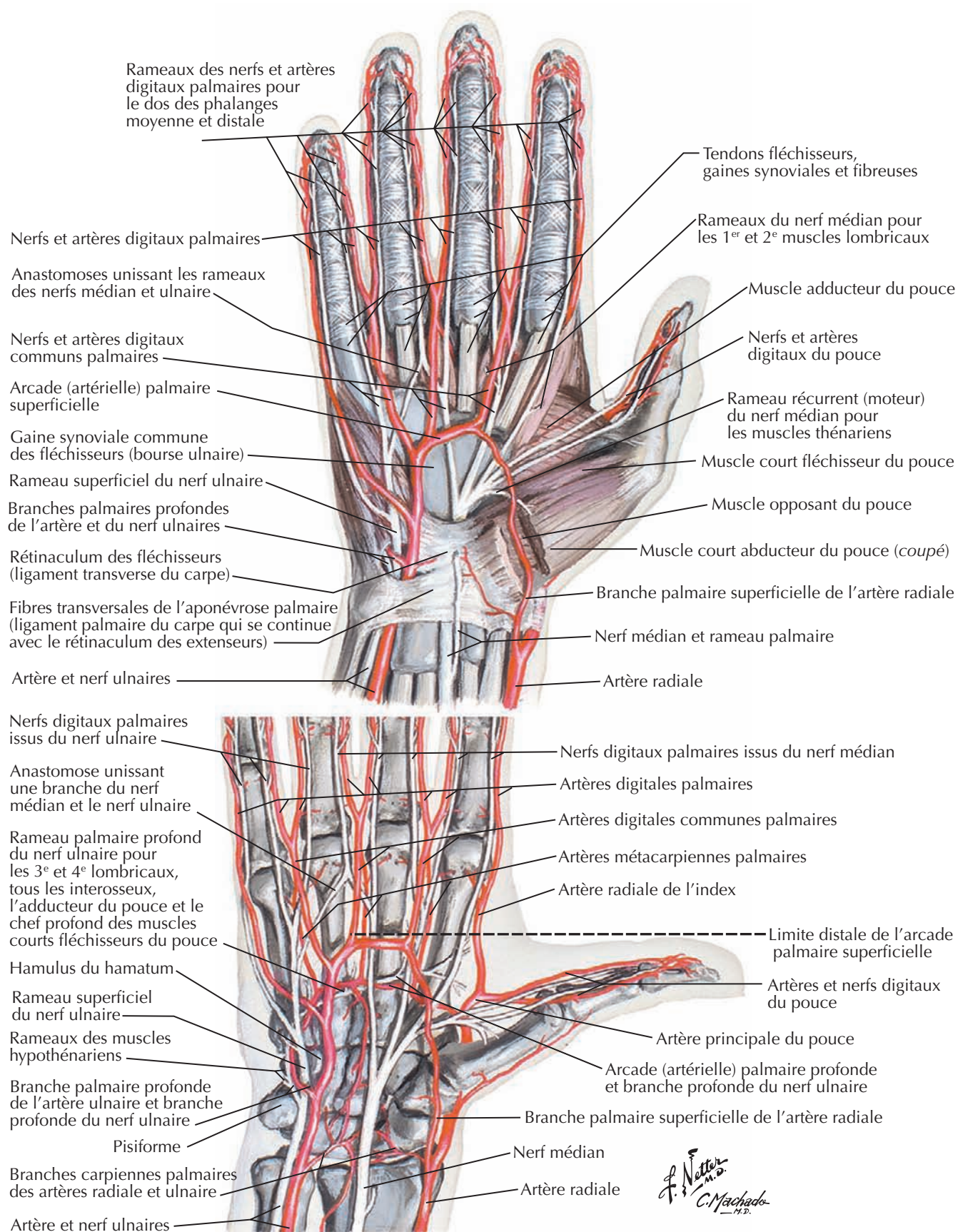

Vue latérale (radiale)

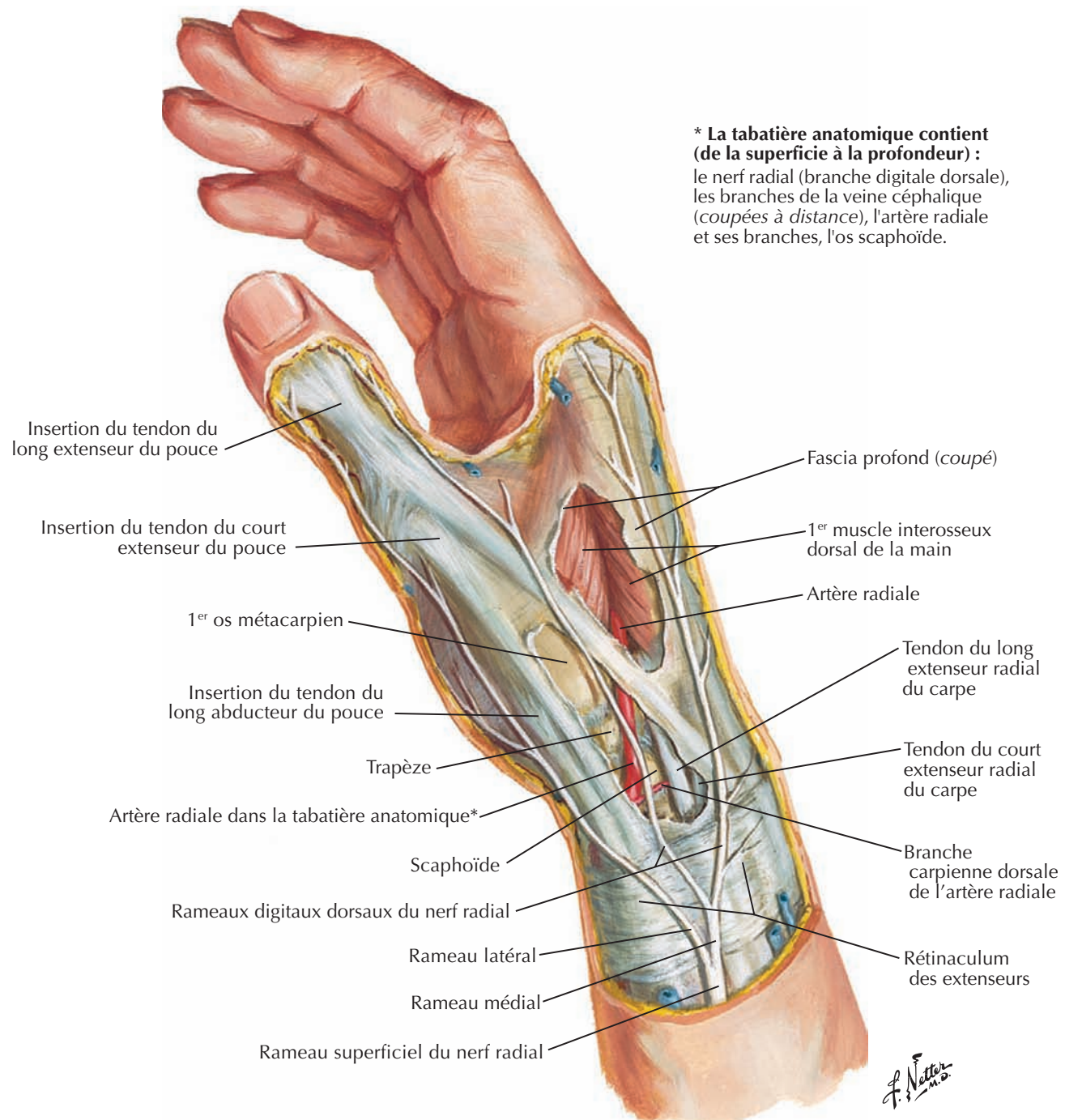

Poignet et main : dissection dorsale superficielle





Vue postérieure (dorsale)

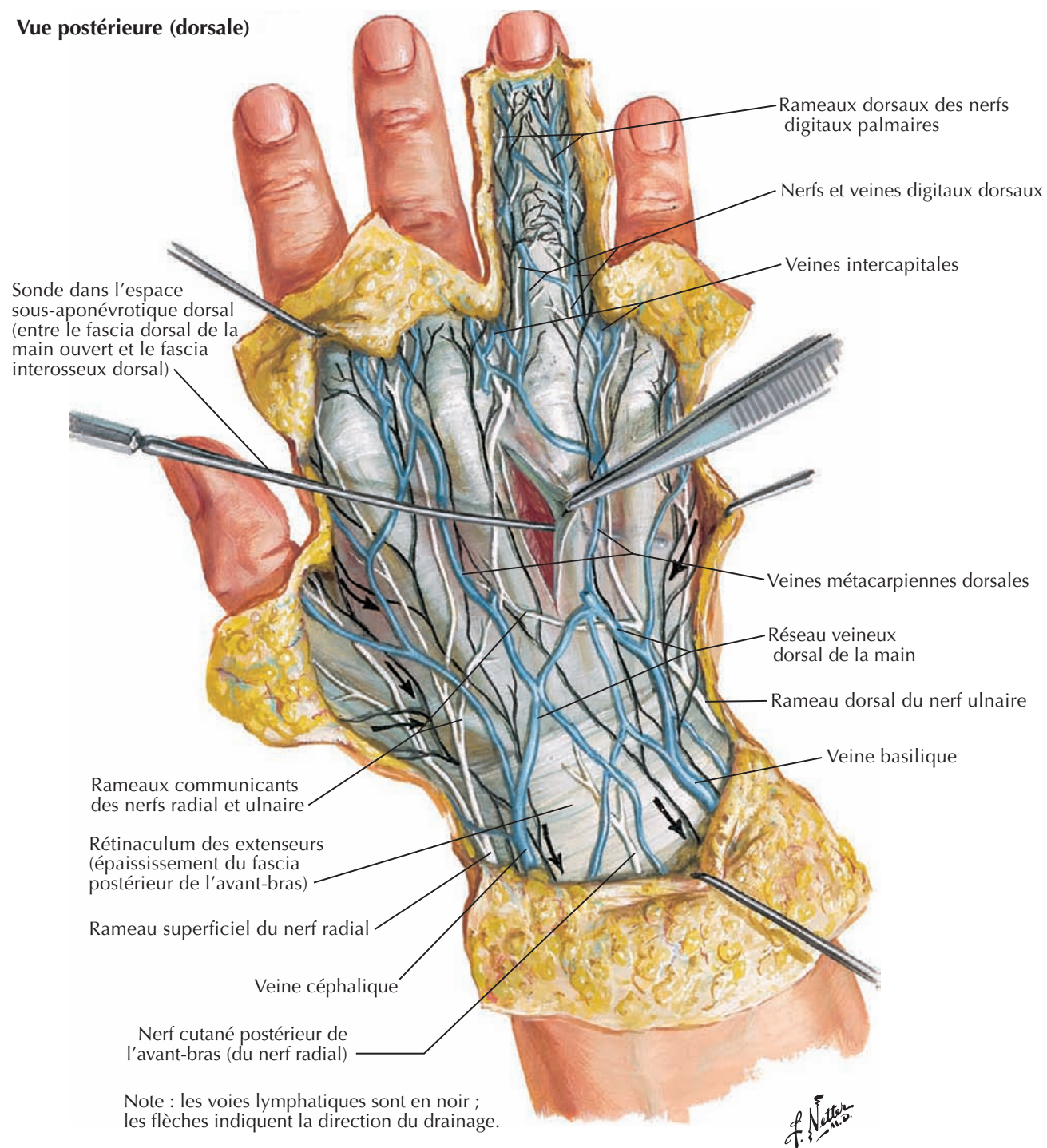

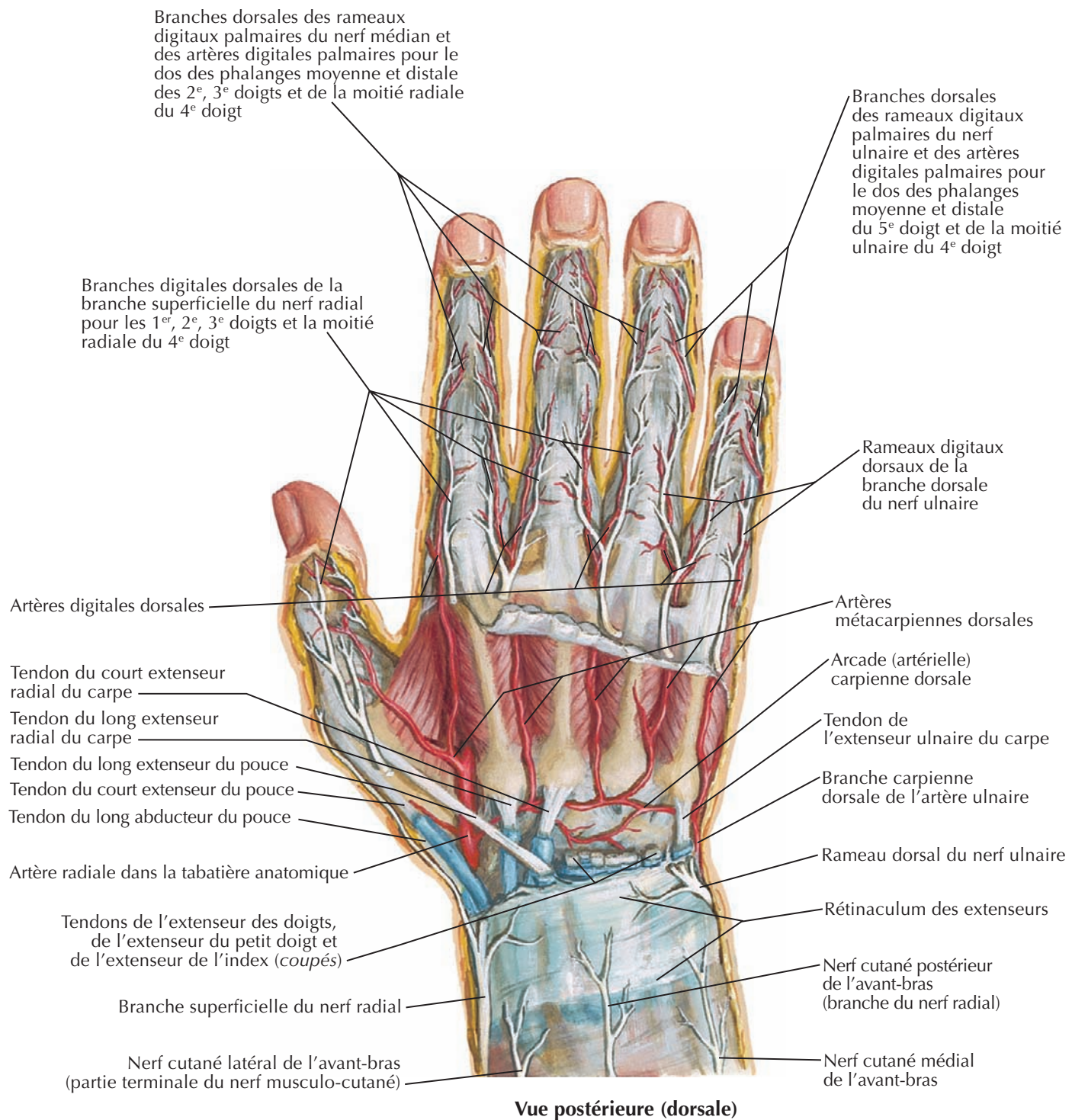

F. Netter M.D.

Tendons extenseurs au poignet







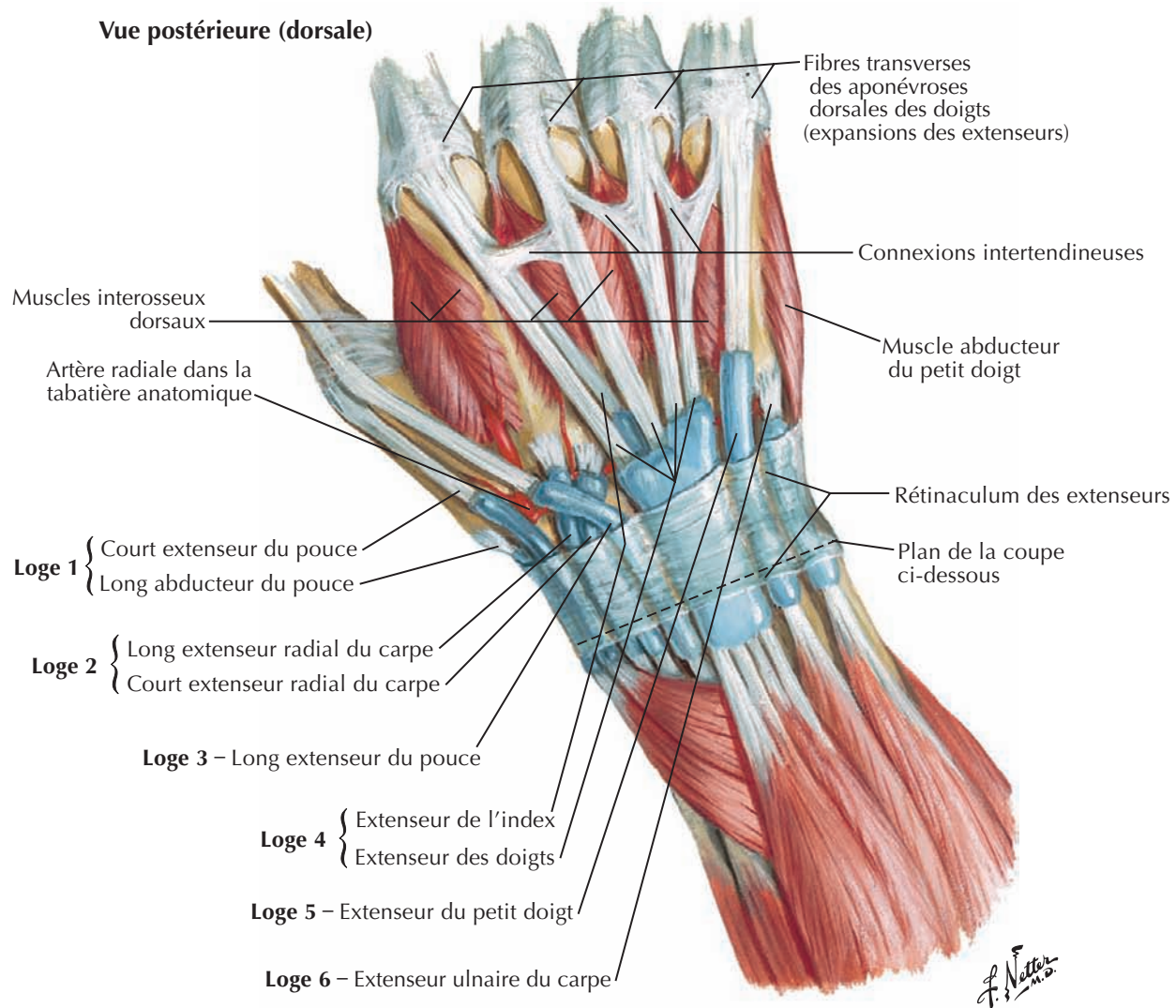

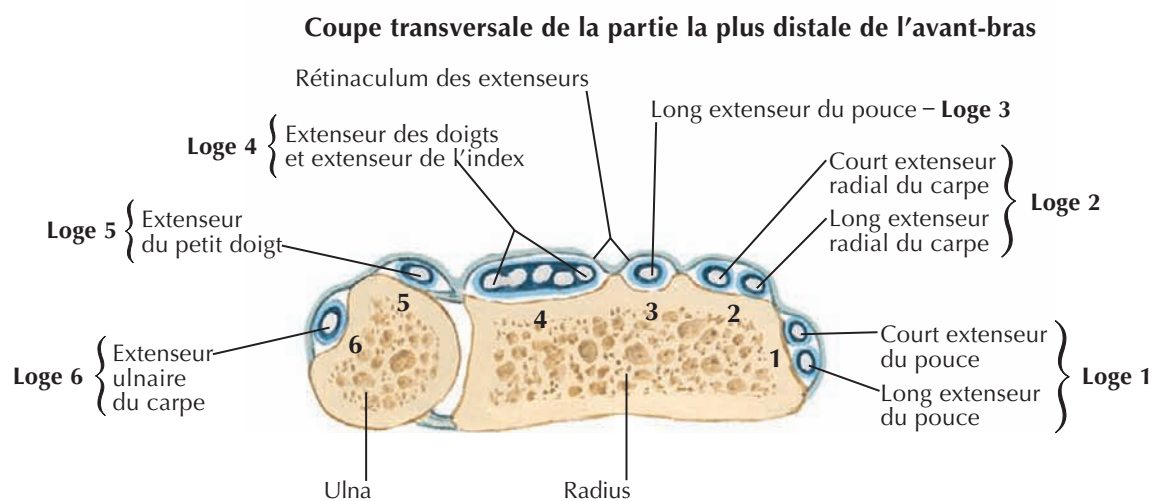

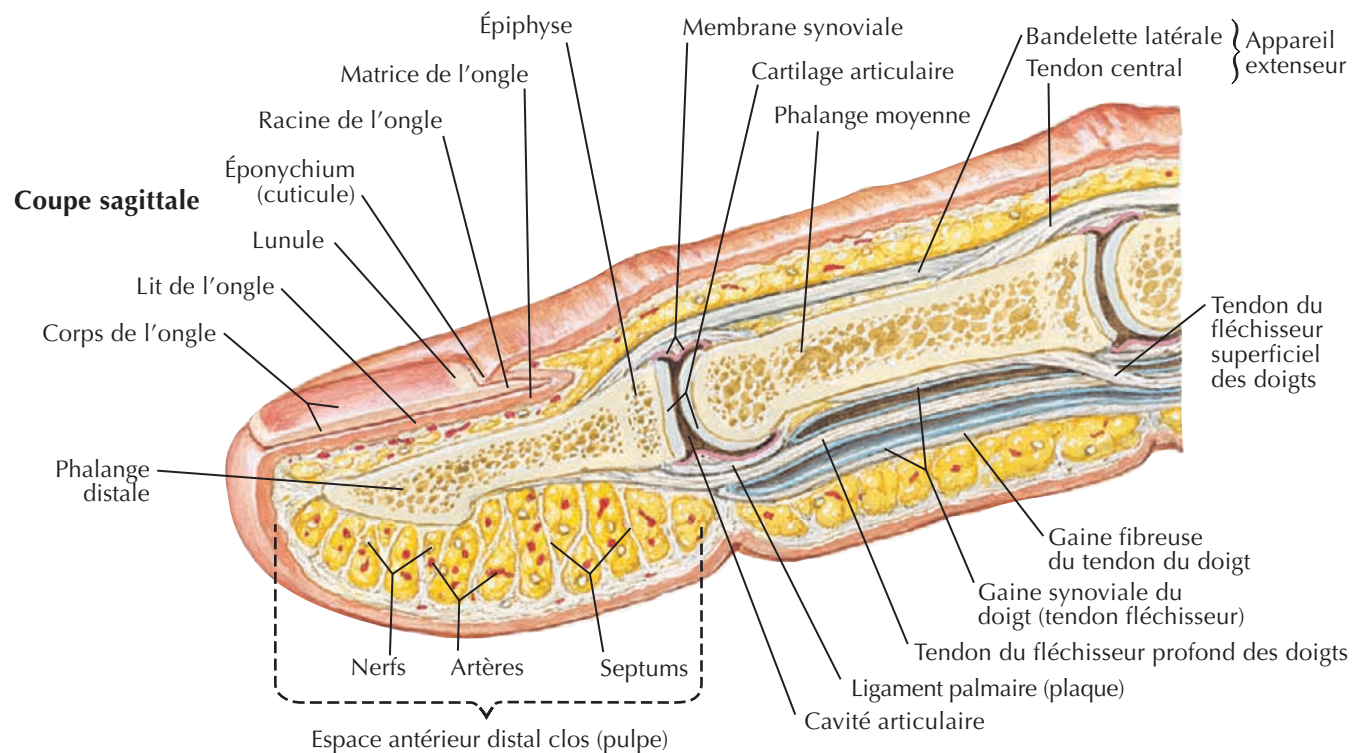

Coupe transversale à travers la phalange distale



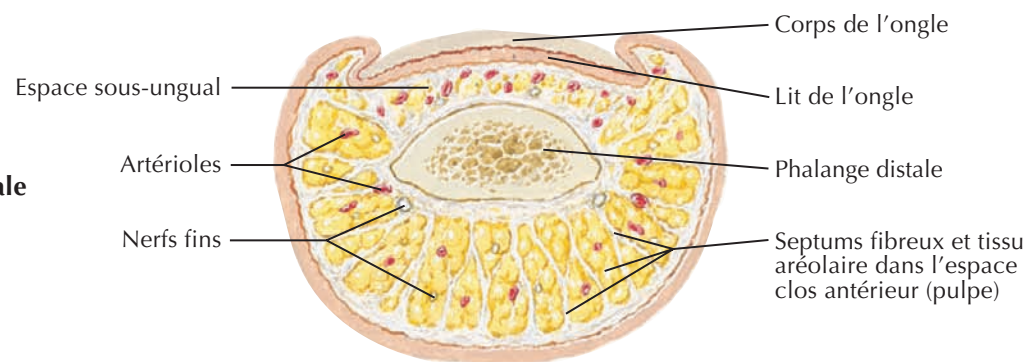

Rameaux dorsaux des artères et des nerfs digitaux palmaires pour le dos des phalanges moyenne et terminale

Artères et nerfs

F. Netter M.D.



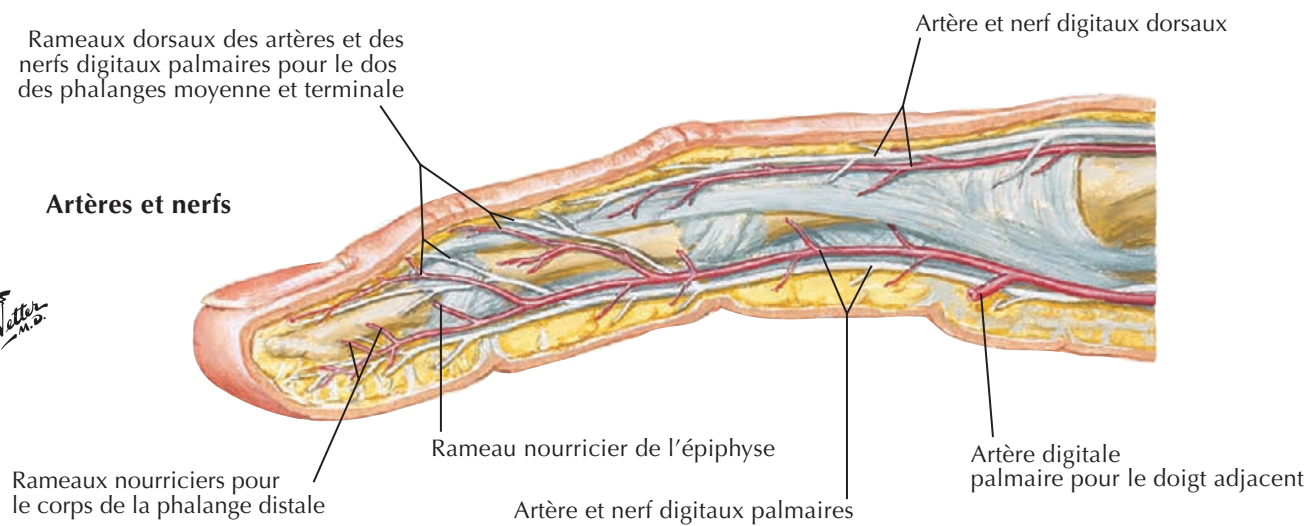

Innervation cutanée du poignet et de la main





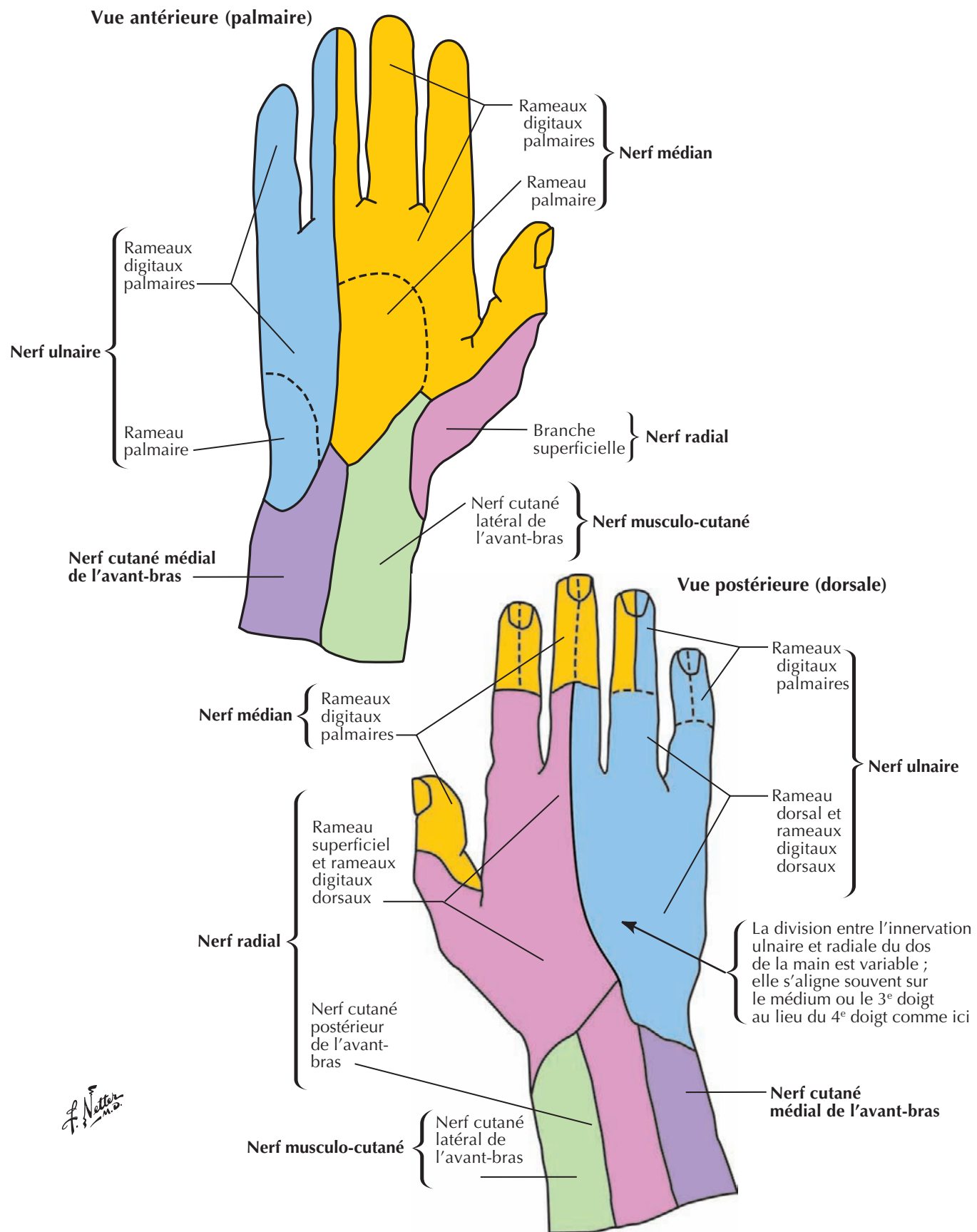

Vue antérieure

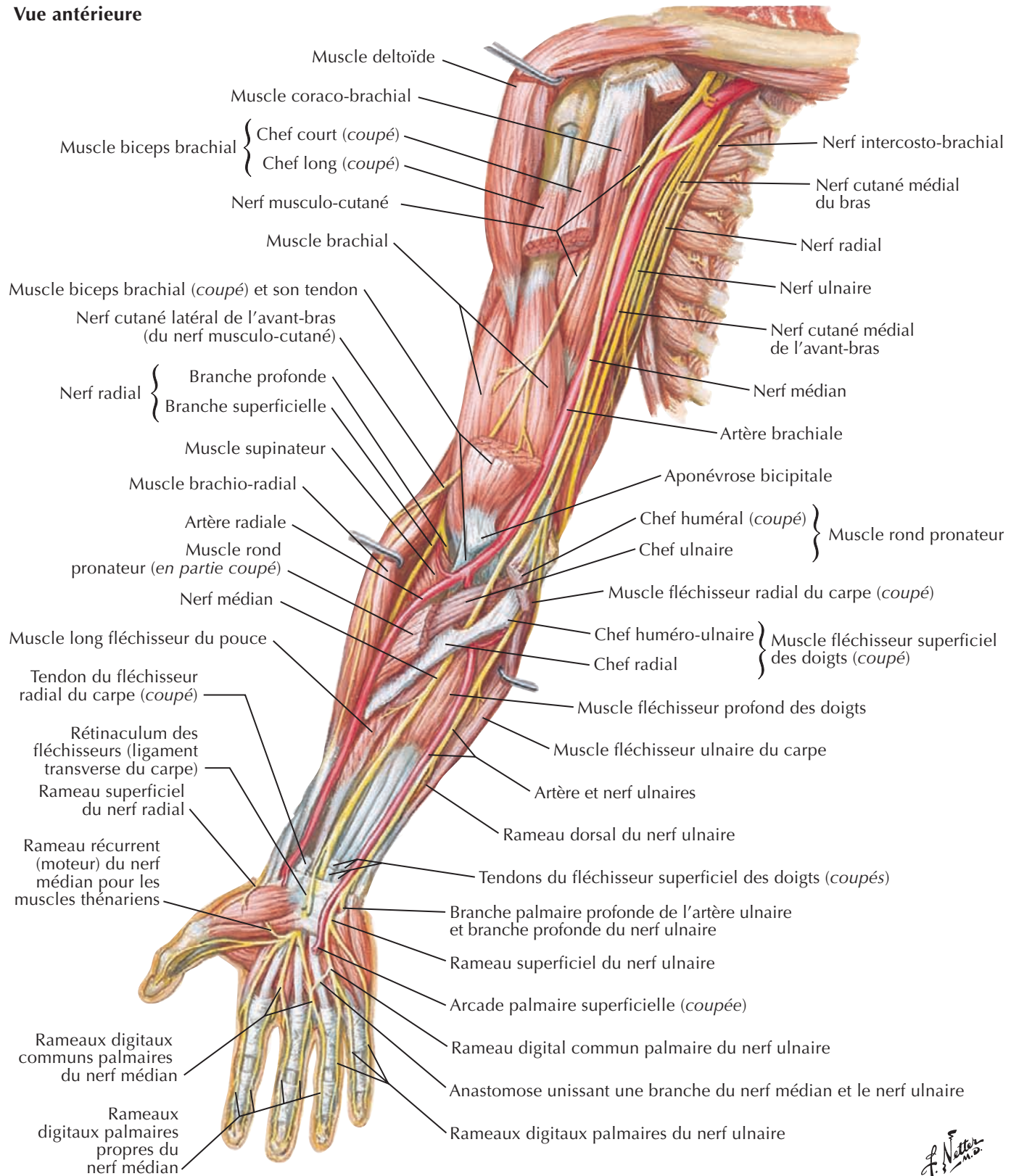

Nerf musculo-cutané





Vue antérieure

Note : seuls les muscles innervés par le nerf musculo-cutané sont représentés ici



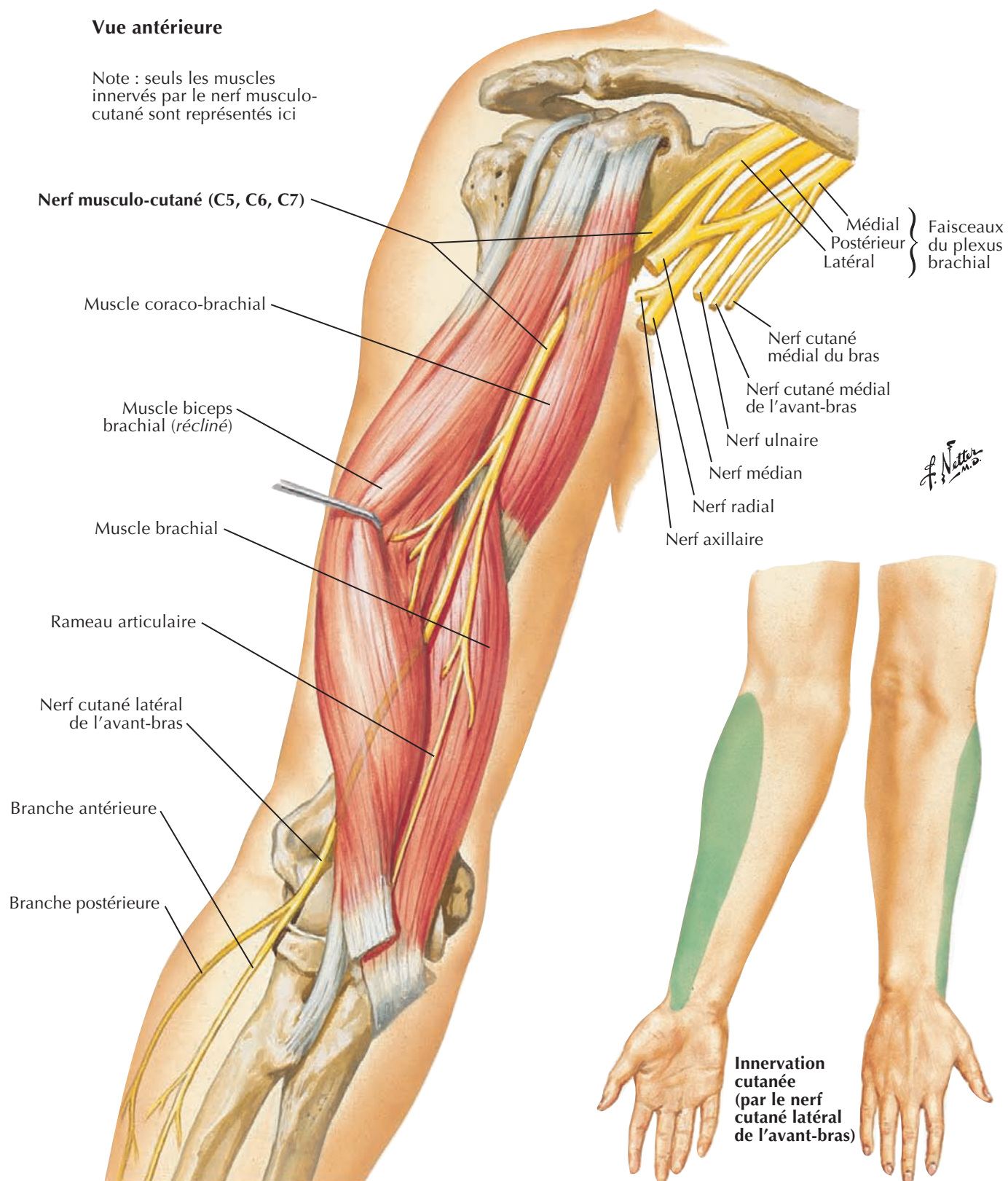

Vue antérieure (palmaire)

Vue postérieure (dorsale)

Innervation cutanée (par le nerf cutané latéral de l'avant-bras)

Vue antérieure

Note : seuls les muscles innervés par le nerf médian sont représentés ici.

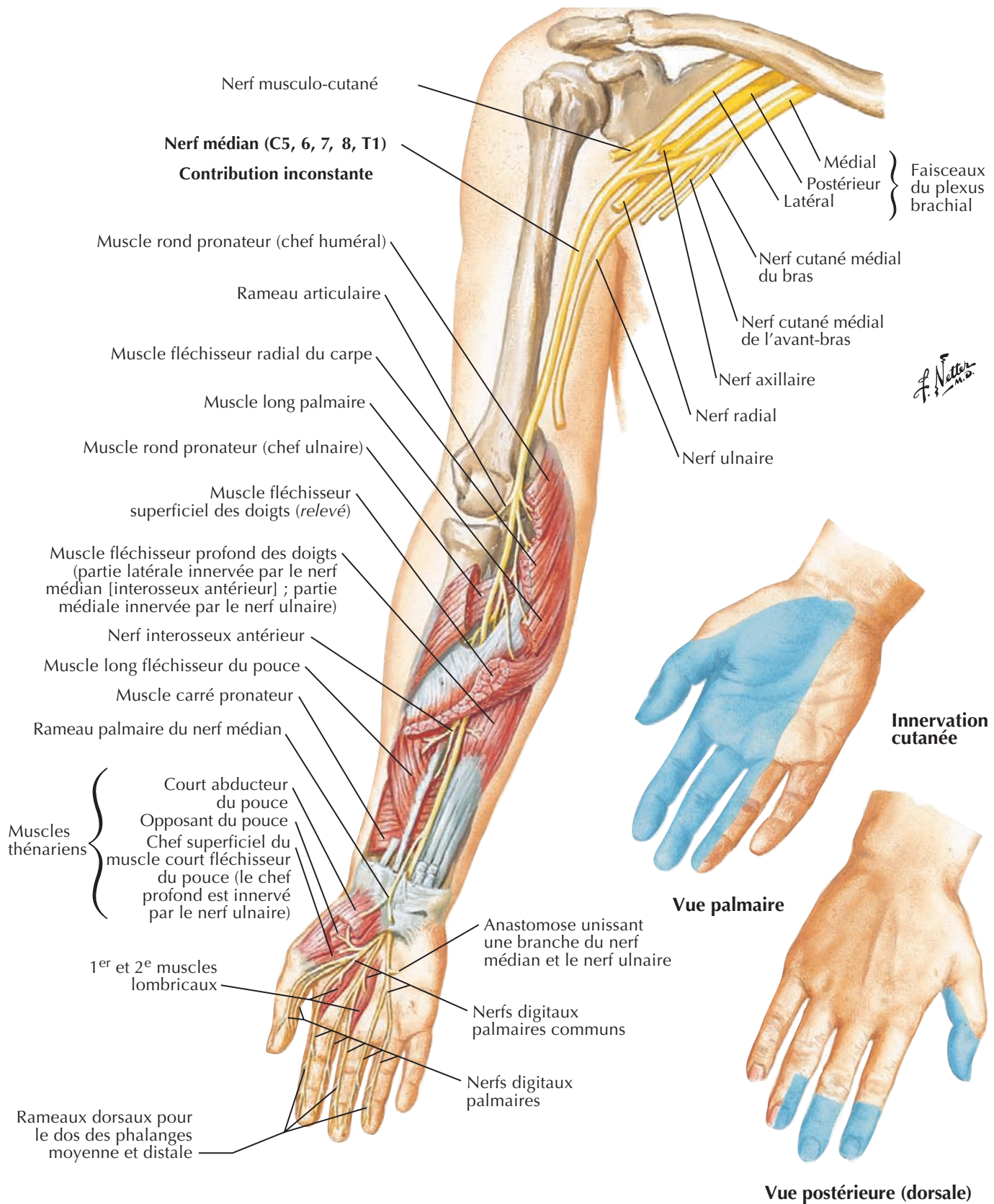

Nerf ulnaire



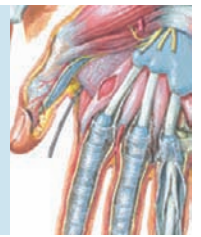

Vue antérieure

Note : seuls les muscles innervés par le nerf ulnaire sont représentés ici.



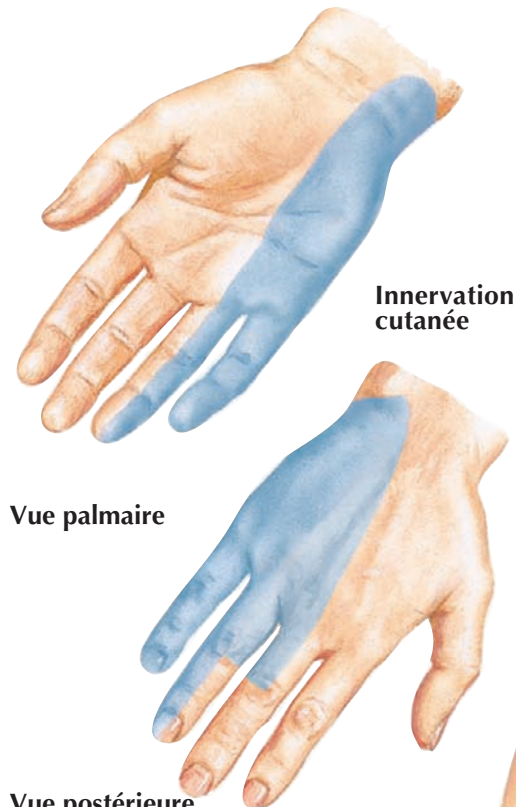

Innervation cutanée

Vue palmaire

Vue postérieure (dorsale)

Muscle court fléchisseur du pouce (chef profond seulement ; le chef superficiel et les autres muscles thénariens sont vascularisés par le nerf médian)

Muscle adducteur du pouce

F. Netter M.D.



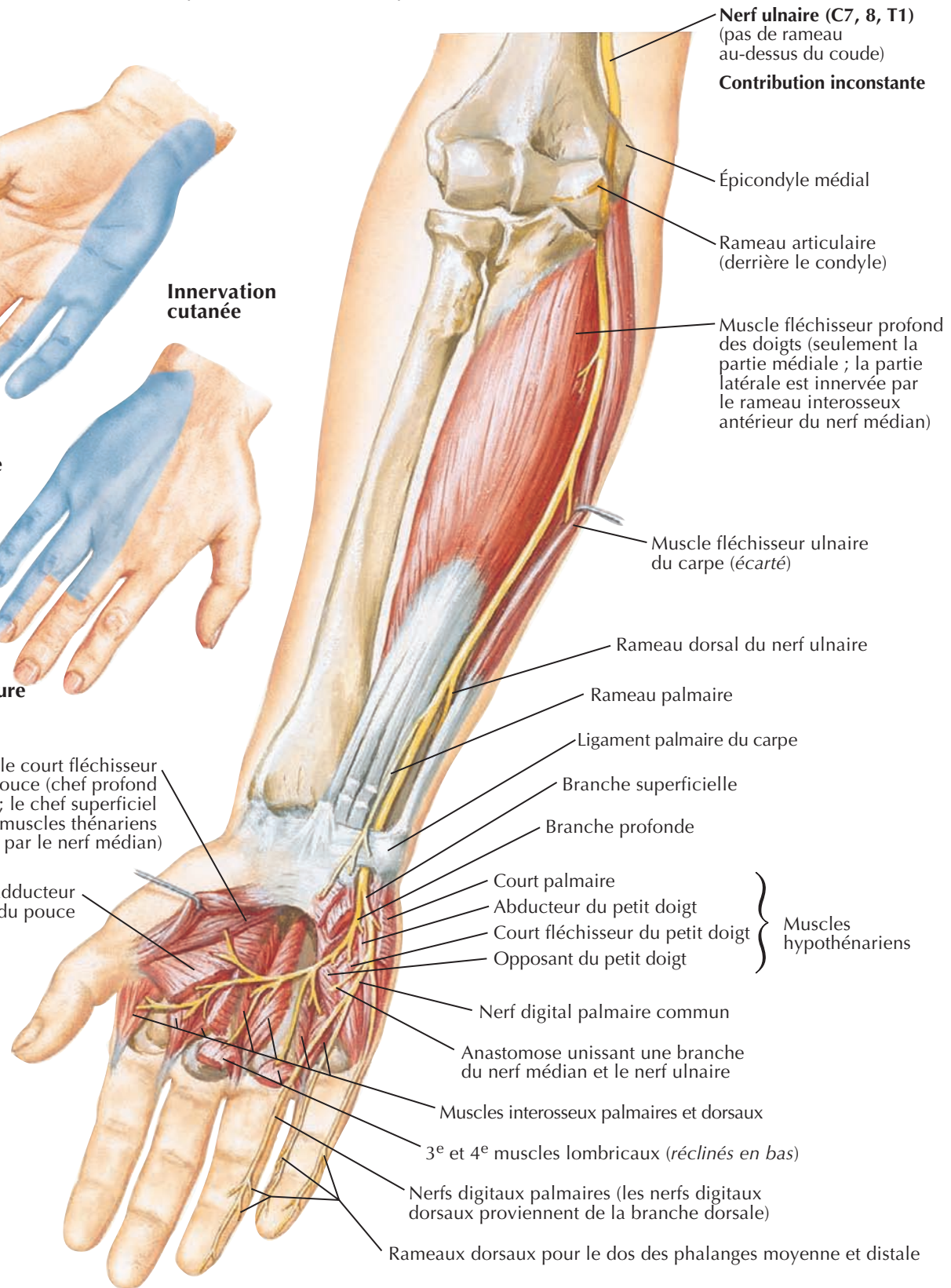

Nerf ulnaire (C7, 8, T1)
(pas de rameau au-dessus du coude)

Contribution inconstante

Épicondyle médial

Rameau articulaire (derrière le condyle)

Muscle fléchisseur profond des doigts (seulement la partie médiale ; la partie latérale est innervée par le rameau interosseux antérieur du nerf médian)

Muscle fléchisseur ulnaire du carpe (écarté)

Rameau dorsal du nerf ulnaire

Rameau palmaire

Ligament palmaire du carpe

Branche superficielle

Branche profonde

Court palmaire

Abducteur du petit doigt

Court fléchisseur du petit doigt

Opposant du petit doigt

Muscles hypothénariens

Nerf digital palmaire commun

Anastomose unissant une branche du nerf médian et le nerf ulnaire

Muscles interosseux palmaires et dorsaux

3^e et 4^e muscles lombricaux (*réclinés en bas*)

Nerfs digitaux palmaires (les nerfs digitaux dorsaux proviennent de la branche dorsale)

Rameaux dorsaux pour le dos des phalanges moyenne et distale



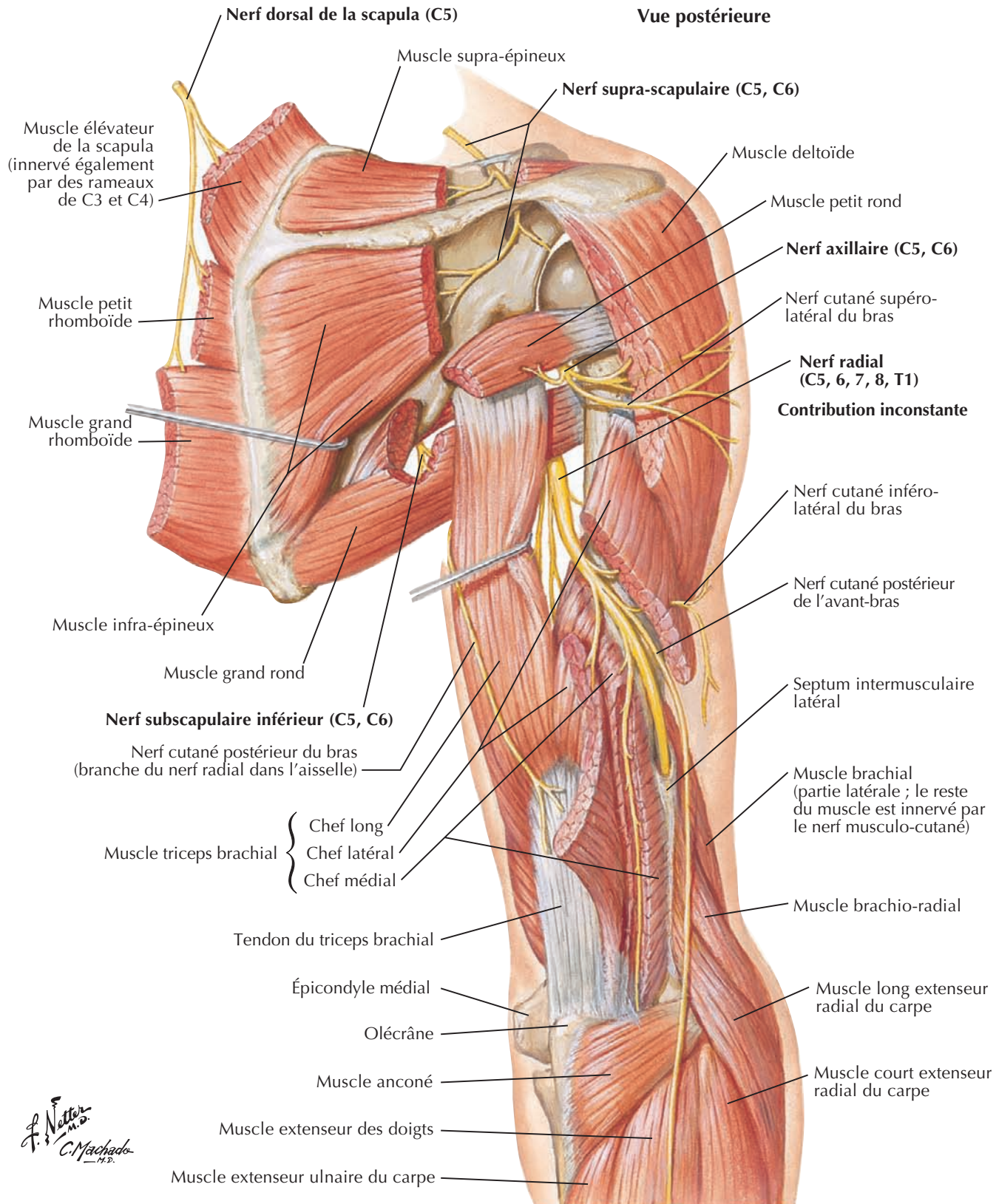

Nerf radial à l'avant-bras

Voir aussi **Planche 455**

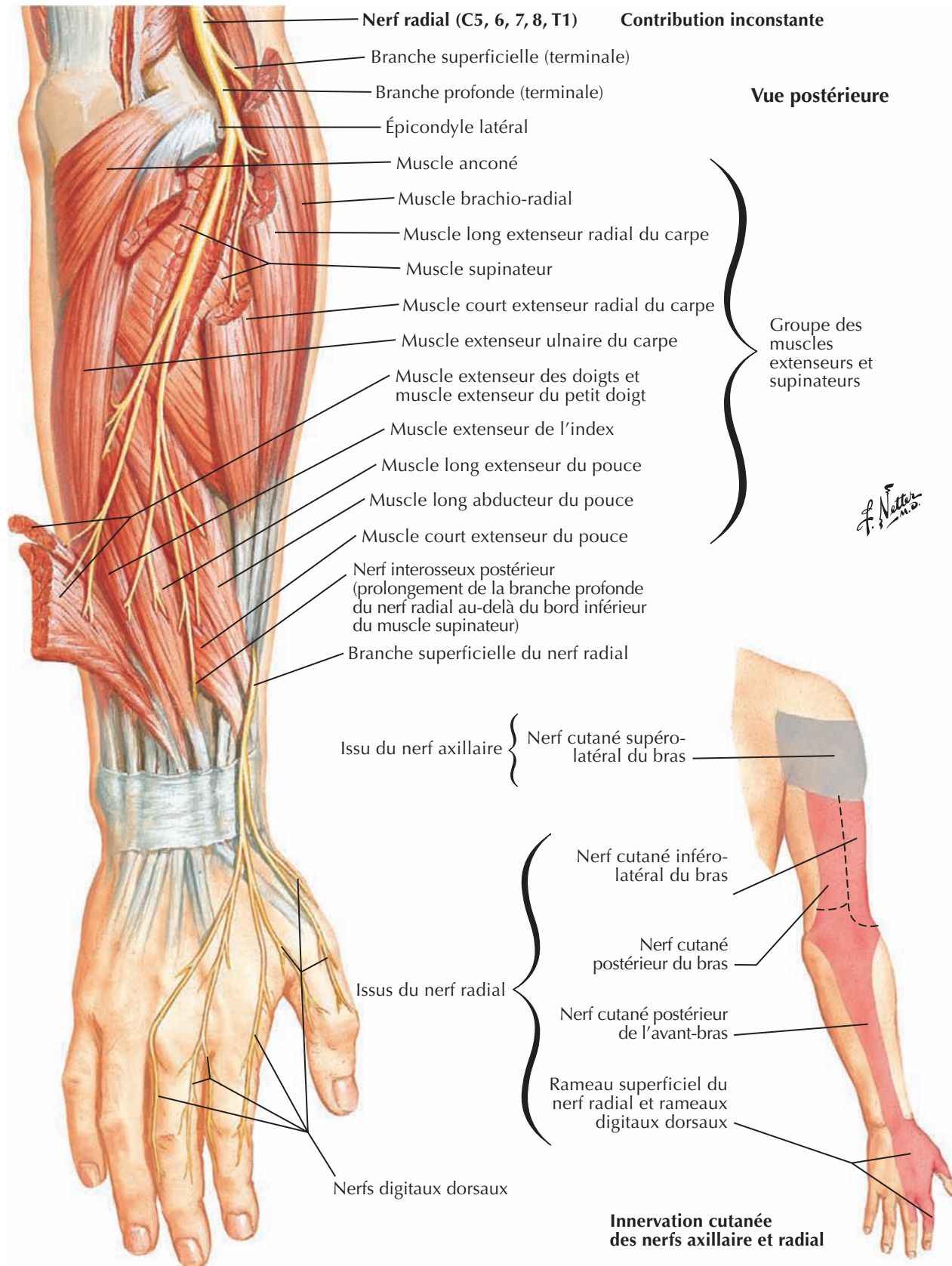

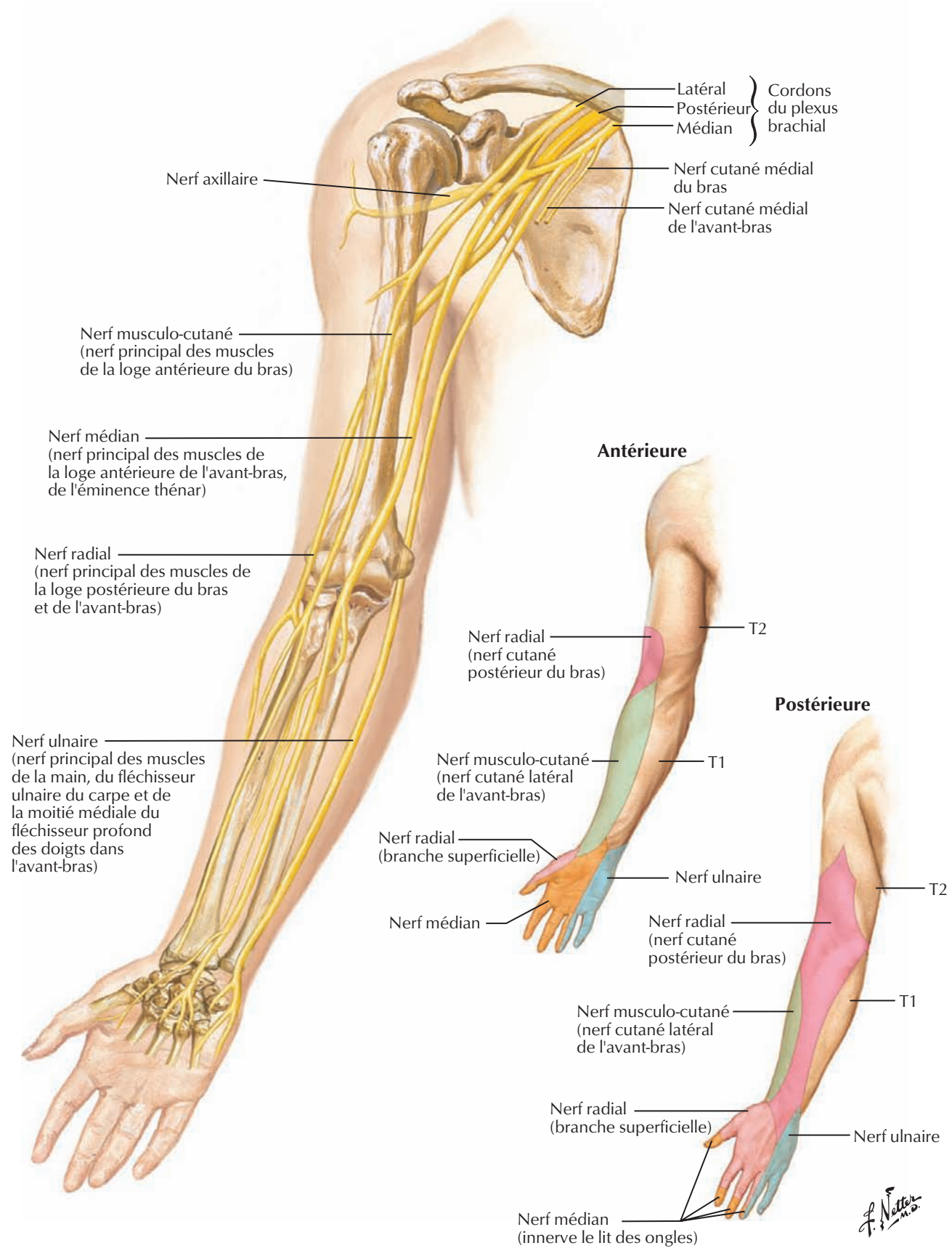

Épaule : arthrographie, IRM et TDM





Arthrographie : articulation gléno-humérale



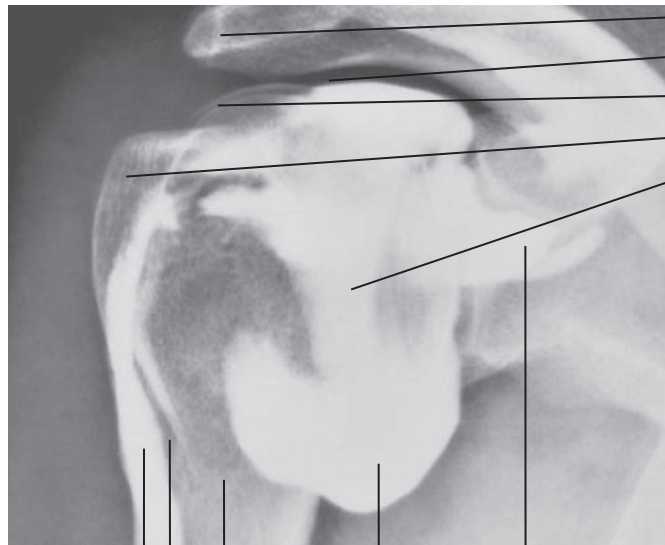

- Acromion
- Espace subacromial
- Cartilage articulaire de la tête humérale
- Tubercule majeur
- Contraste dans la capsule de l'articulation gléno-humérale
- Récessus subscapulaire
- Récessus axillaire
- Col chirurgical
- Sillon intertuberculaire
- Contraste dans la gaine du long chef du biceps

- Nerf, artère, veine supra-scapulaires
- Bourrelet glénoïdal (labrum) supérieur
- Muscle supra-épineux
- Acromion
- Cartilage articulaire de la tête humérale
- Muscle deltoïde

IRM



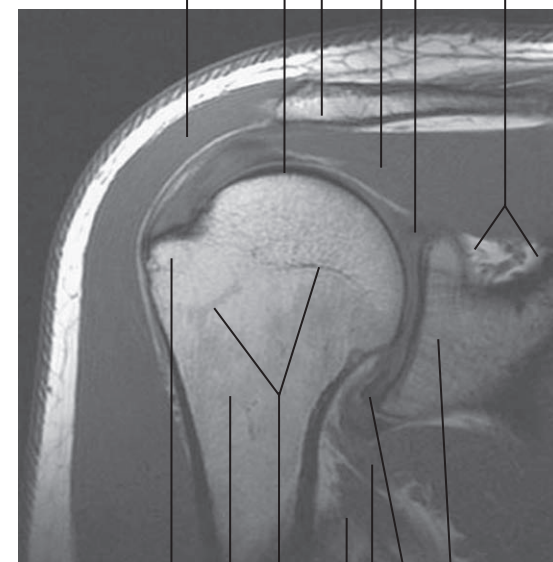

- Cavité glénoïdale
- Bourrelet glénoïdal (labrum) inférieur
- Muscle grand dorsal
- Muscle grand rond
- Ligne épiphysaire
- Col chirurgical
- Tubercule majeur



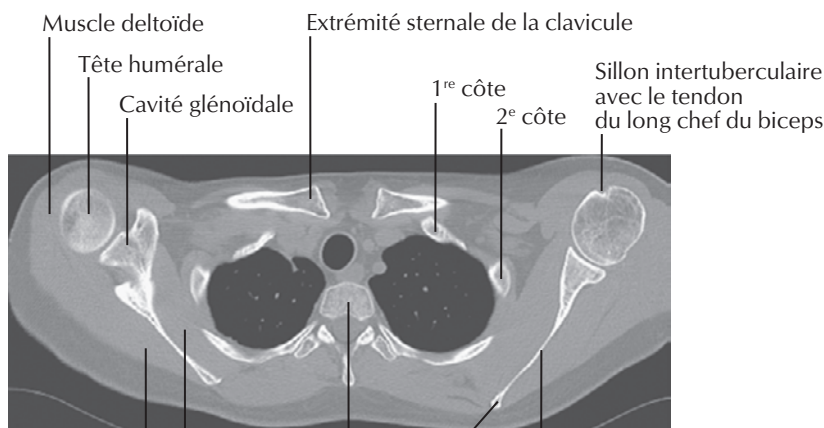

TDM

- Muscle deltoïde
- Tête humérale
- Cavité glénoïdale
- Extrémité sternale de la clavicule
- 1^{re} côte
- 2^e côte
- Sillon intertuberculaire avec le tendon du long chef du biceps
- Lame de la scapula
- Bord vertébral de la scapula
- Corps de T2
- Muscle subscapulaire
- Muscle infra-scapulaire

This page intentionally left blank



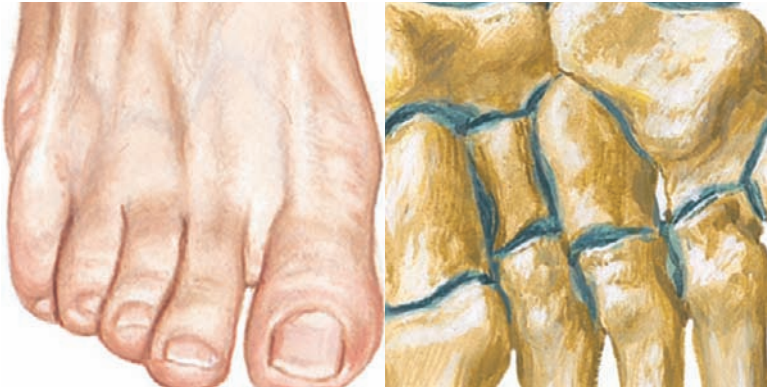

Section 7 MEMBRE INFÉRIEUR

Anatomie de surface

Planche 469

469 Membre inférieur

Anatomie cutanée

Planches 470-473

- 470 Dermatomes du membre inférieur
- 471 Nerfs et veines superficiels du membre inférieur :
vue antérieure
- 472 Nerfs et veines superficiels du membre inférieur :
vue postérieure
- 473 Vaisseaux et nœuds lymphatiques du membre
inférieur

Hanche et cuisse

Planches 474-493

- 474 Os coxal (os de la hanche)
- 475 Articulation de la hanche
- 476 Articulation de la hanche : radiographie antéro-
postérieure
- 477 Fémur
- 478 Insertions des muscles de la hanche et de la cuisse :
vue antérieure
- 479 Insertions des muscles de la hanche et de la cuisse :
vue postérieure
- 480 Muscles de la cuisse : vues antérieures
- 481 Muscles de la cuisse : vues antérieures (suite)
- 482 Muscles de la hanche et de la cuisse : vue latérale
- 483 Muscles de la hanche et de la cuisse : vues
postérieures

- 484 Muscles psoas et iliaque
- 485 Plexus lombo-sacral et coccygien
- 486 Plexus lombal
- 487 Plexus sacral et coccygien
- 488 Artères et nerfs de la cuisse : vues antérieures
- 489 Artères et nerfs de la cuisse : vues antérieures (suite)
- 490 Artères et nerfs de la cuisse : vue postérieure
- 491 Nerfs de la hanche et de la fesse
- 492 Artères de la tête et du col du fémur
- 493 Cuisse : coupes transversales sériées

Genou

Planches 494-500

- 494 Genou : vues latérale et médiale
- 495 Genou : vues antérieures
- 496 Genou : intérieur
- 497 Genou : ligaments croisés et collatéraux
- 498 Genou : radiographie antéro-postérieure
- 499 Genou : vues postérieure et sagittale
- 500 Artères de la cuisse et du genou : schéma

Jambe

Planches 501-510

- 501 Tibia et fibula
- 502 Tibia et fibula (suite)
- 503 Insertions des muscles de la jambe
- 504 Muscles de la jambe (dissection superficielle) : vue postérieure
- 505 Muscles de la jambe (dissection intermédiaire) : vue postérieure
- 506 Muscles de la jambe (dissection profonde) : vue postérieure
- 507 Muscles de la jambe (dissection superficielle) : vue antérieure
- 508 Muscles de la jambe (dissection profonde) : vue antérieure

- 509 Muscles de la jambe : vue latérale
- 510 Jambe : coupes transversales et loges fasciales

Cheville et pied

Planches 511-525

- 511 Os du pied
- 512 Os du pied (suite)
- 513 Calcanéus
- 514 Cheville : radiographies
- 515 Ligaments et tendons de la cheville
- 516 Ligaments et tendons du pied : vue plantaire
- 517 Gaines tendineuses de la cheville
- 518 Muscles du dos du pied : dissection superficielle
- 519 Dos du pied : dissection profonde
- 520 Plante du pied : dissection superficielle
- 521 Muscles de la plante du pied : première couche
- 522 Muscles de la plante du pied : deuxième couche
- 523 Muscles de la plante du pied : troisième couche
- 524 Muscles interosseux et artères profondes du pied
- 525 Muscles interosseux du pied

Innervation et vascularisation

Planches 526-530

- 526 Nerfs fémoral et cutané latéral de la cuisse
- 527 Nerf obturateur
- 528 Nerfs sciatique (ischiatique) et cutané postérieur de la cuisse
- 529 Nerf tibial
- 530 Nerf fibulaire commun (péronier)

Scanners de la région

Planche 531

- 531 Hanches : radiographie, arthrographie et IRM

Membre inférieur

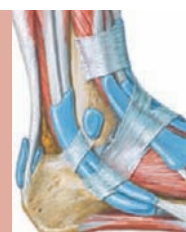

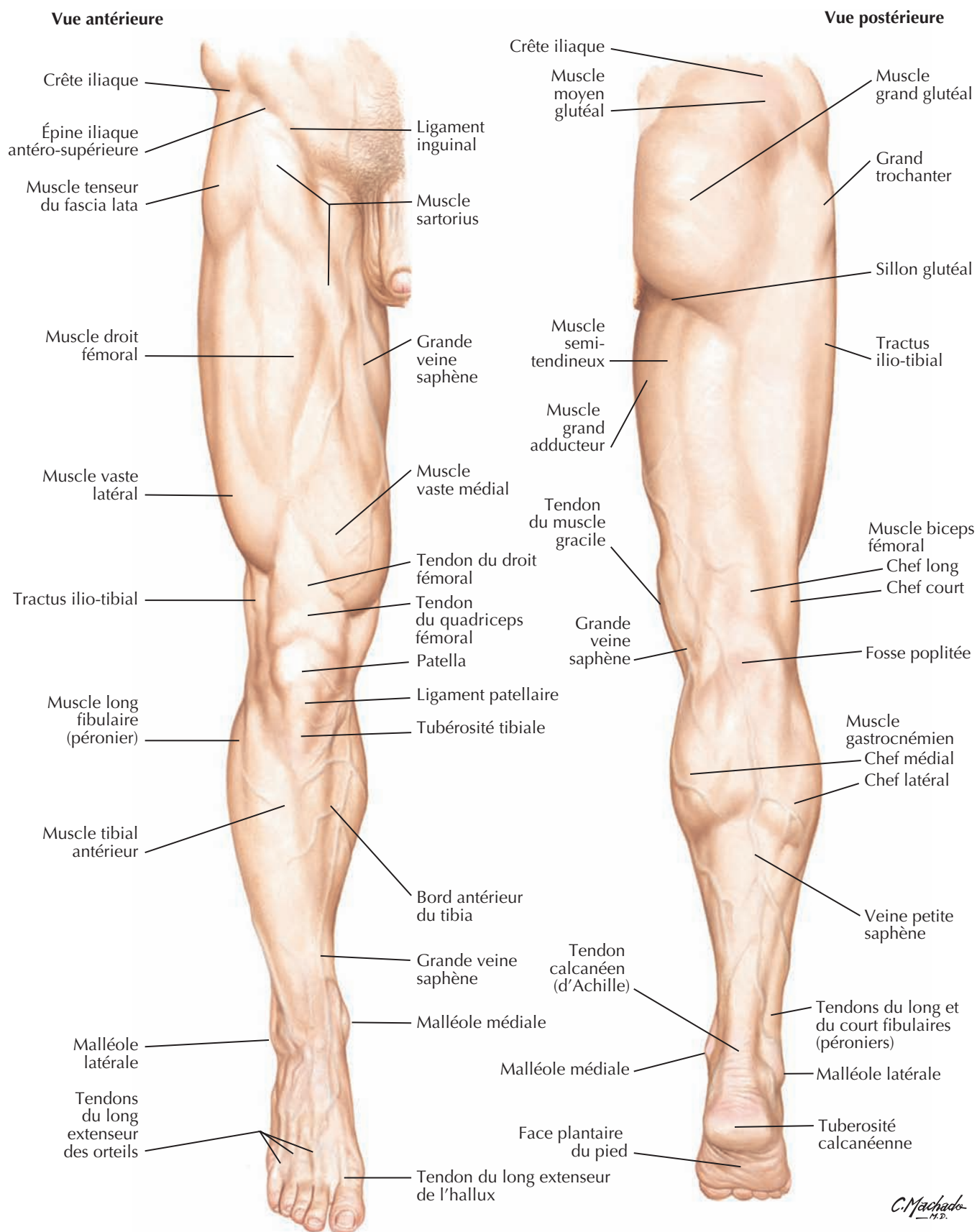

Voir aussi **Planche 159**

Démarcation schématique des dermatomes en segments distincts (d'après Keegan et Garrett). Il y a en fait un chevauchement considérable entre deux dermatomes adjacents.



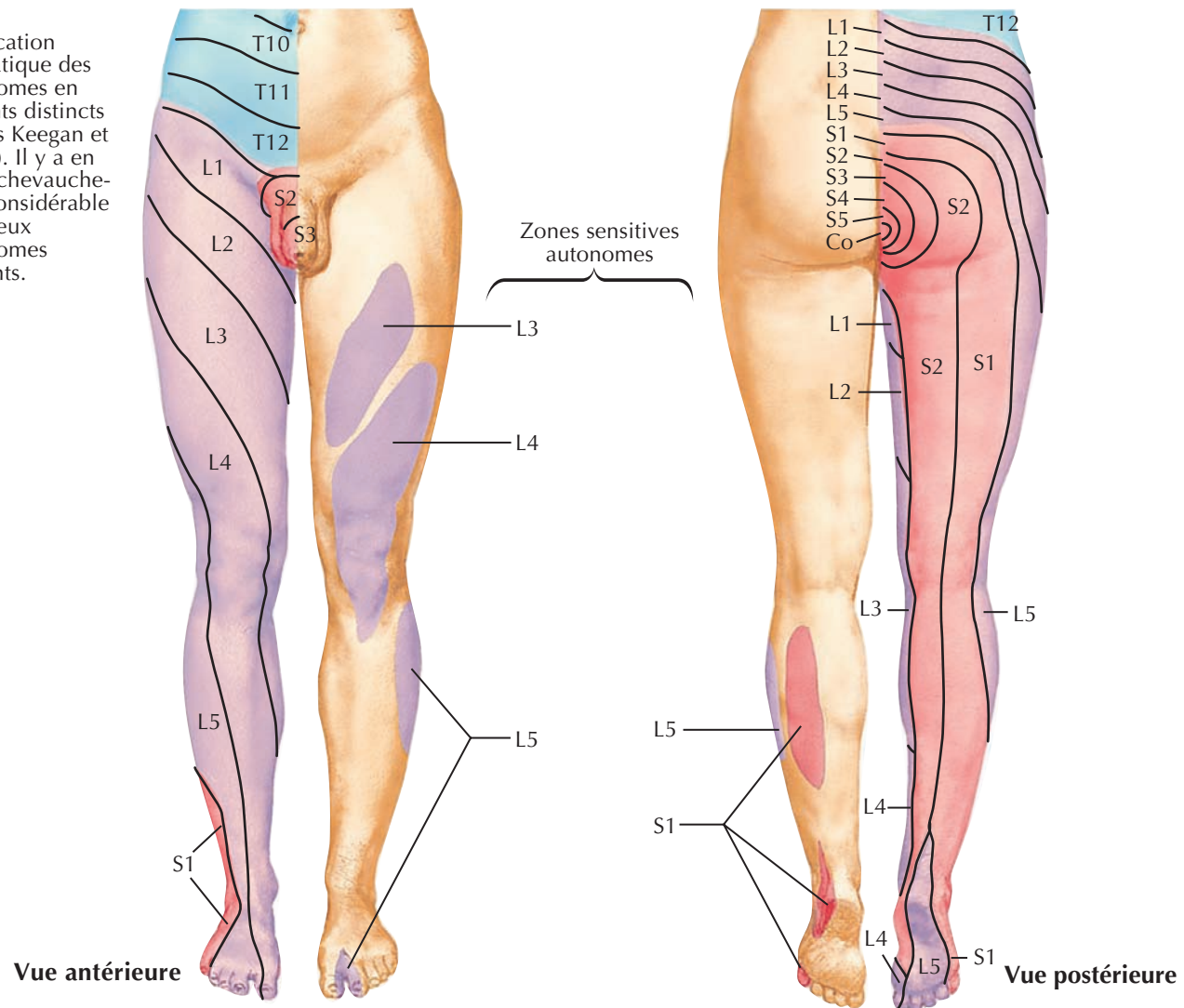

Innervation segmentaire des mouvements du membre inférieur



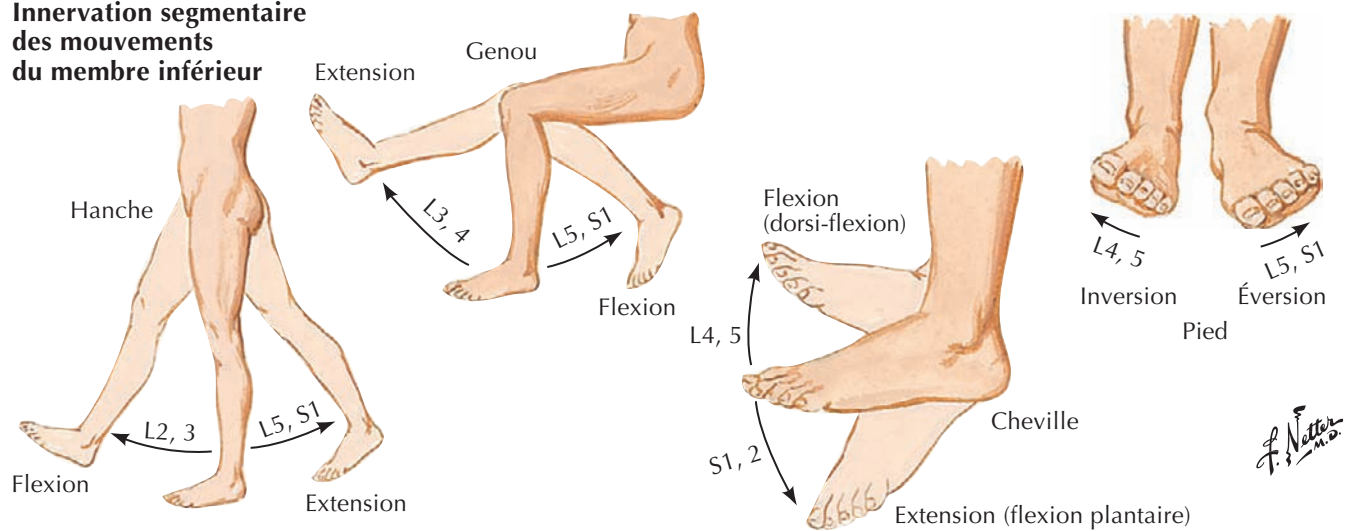

Nerfs et veines superficiels du membre inférieur : vue antérieure



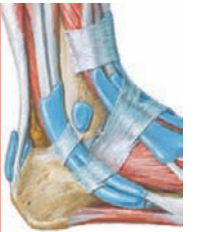

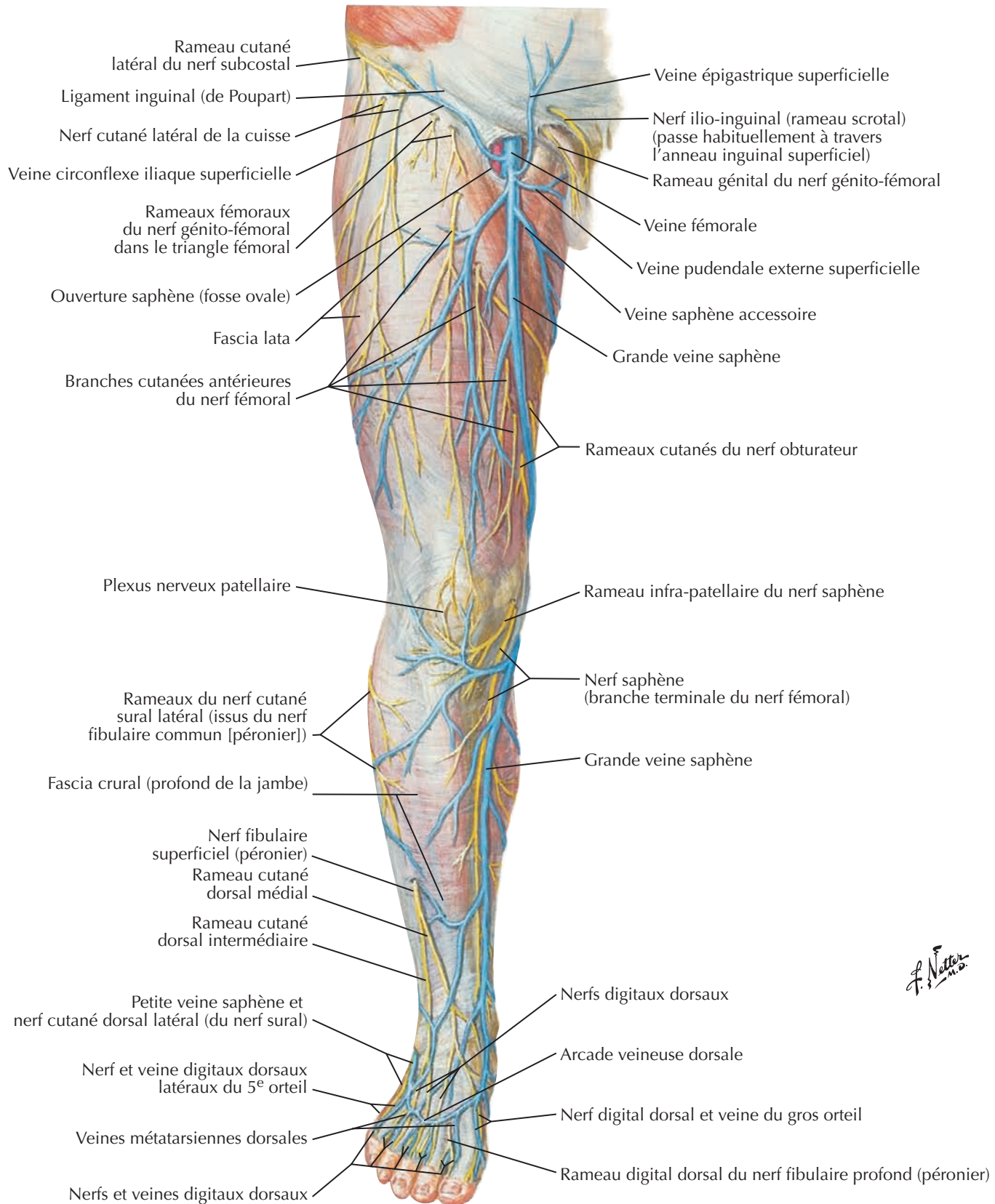

J. Netter M.D.

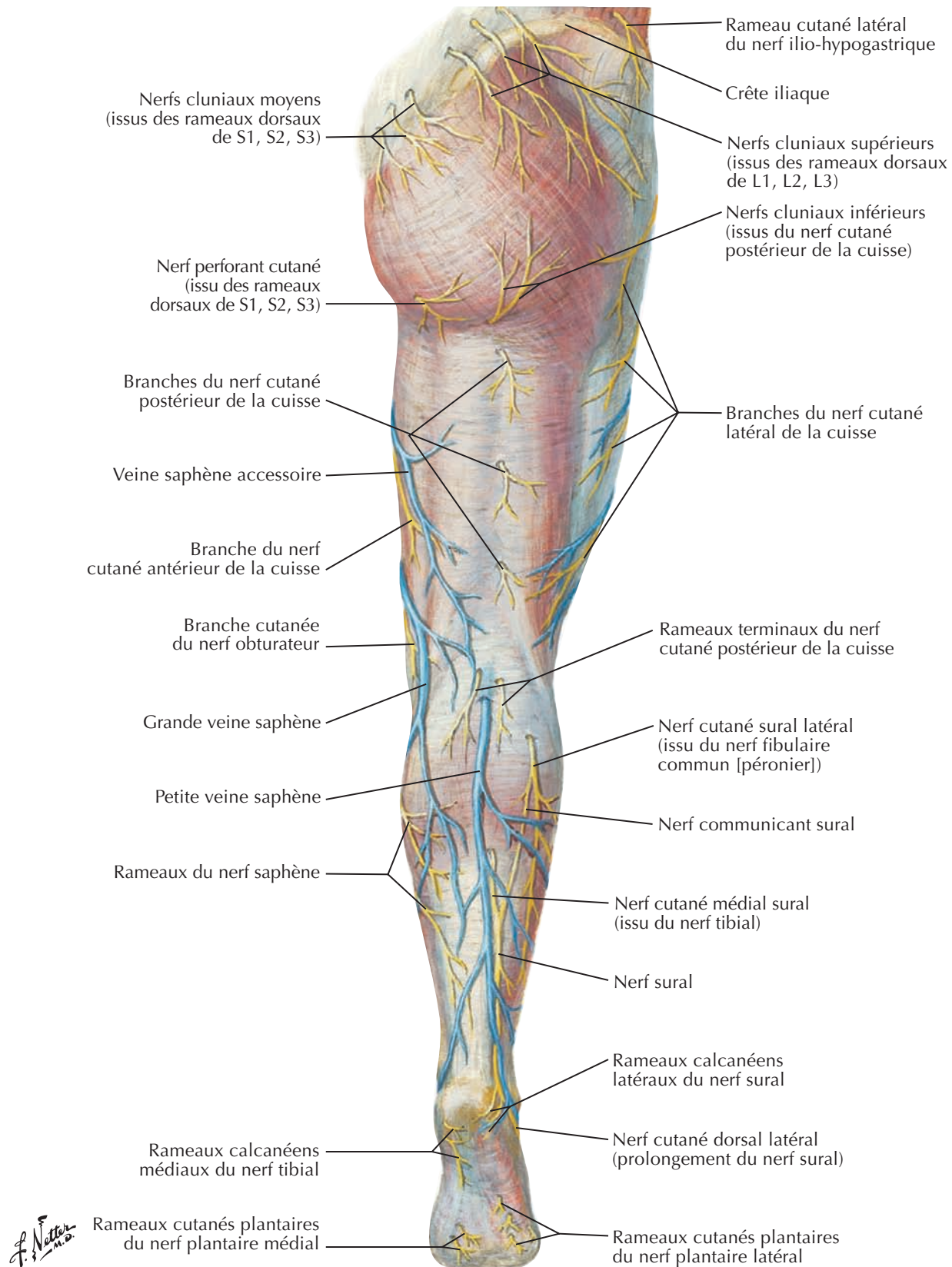

Vaisseaux et nœuds lymphatiques du membre inférieur

Voir aussi **Planches 387, 388**

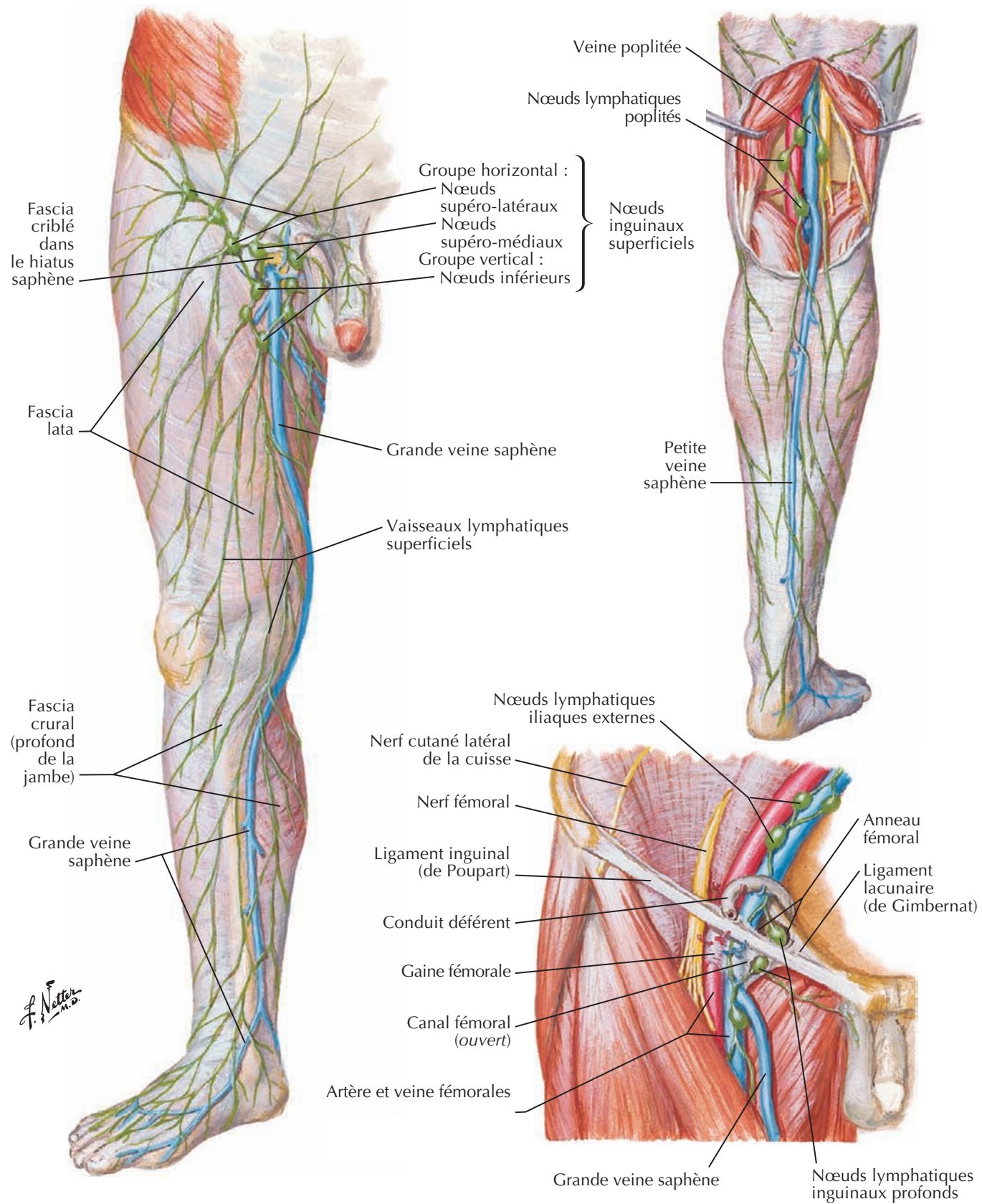

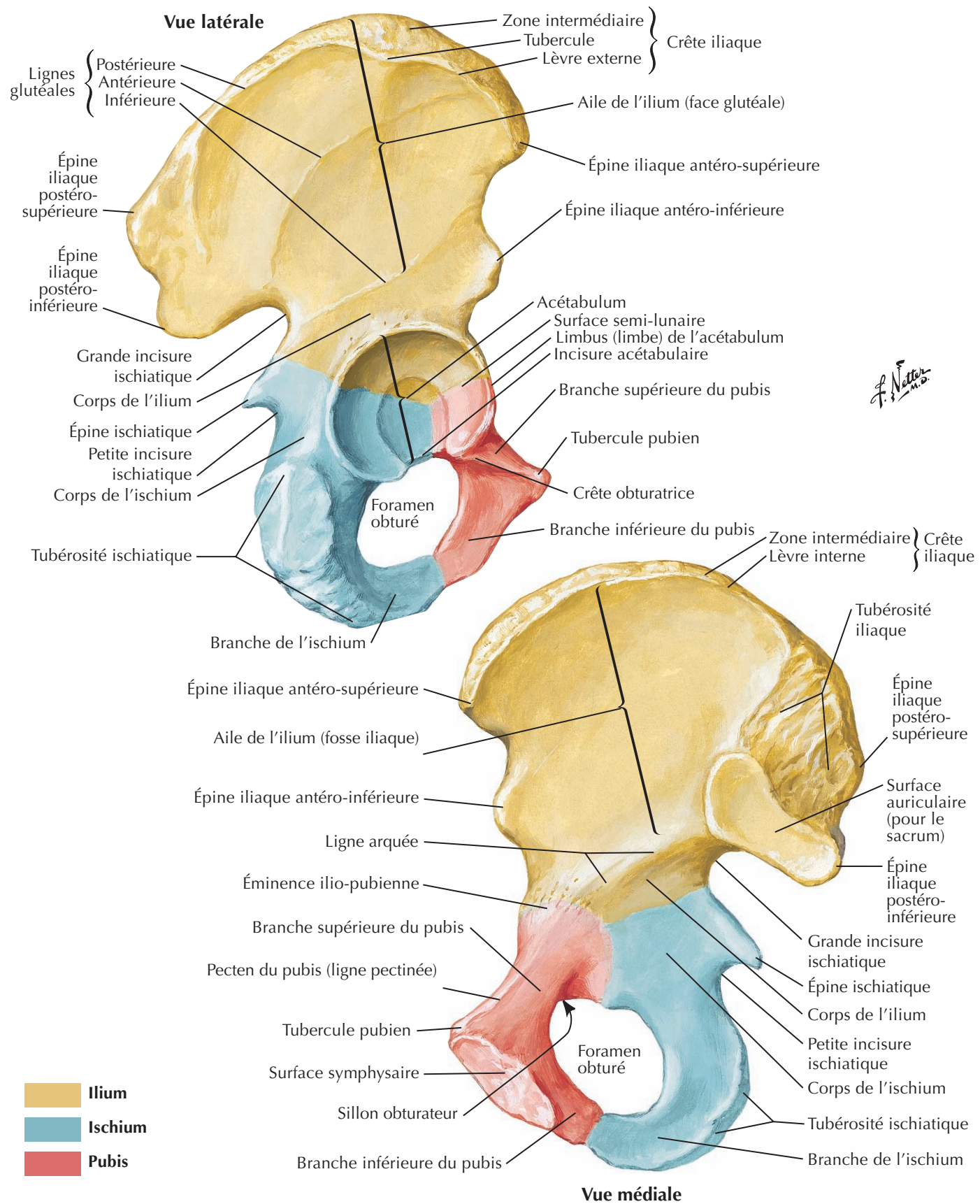

Articulation de la hanche





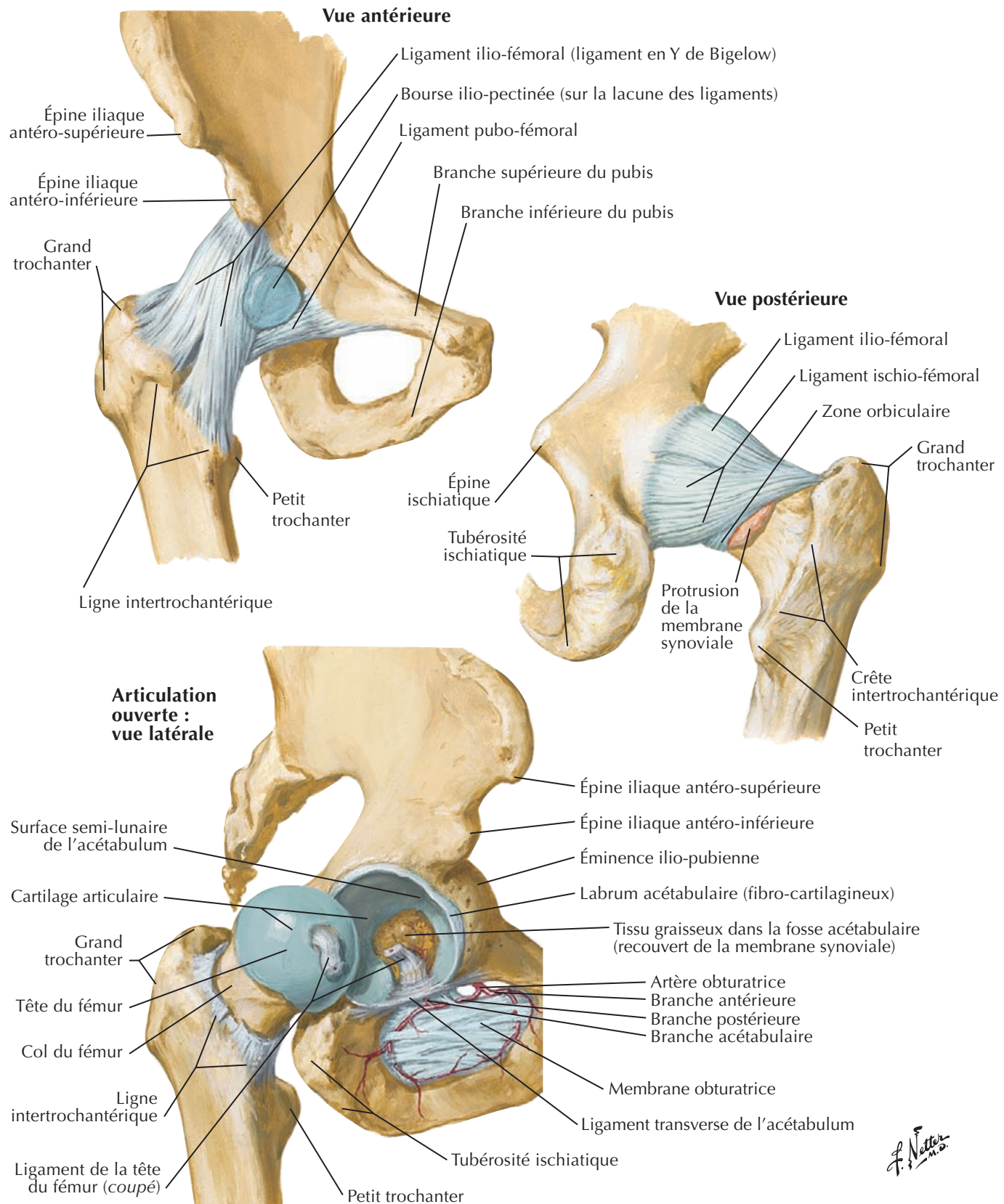

F. Netter M.D.

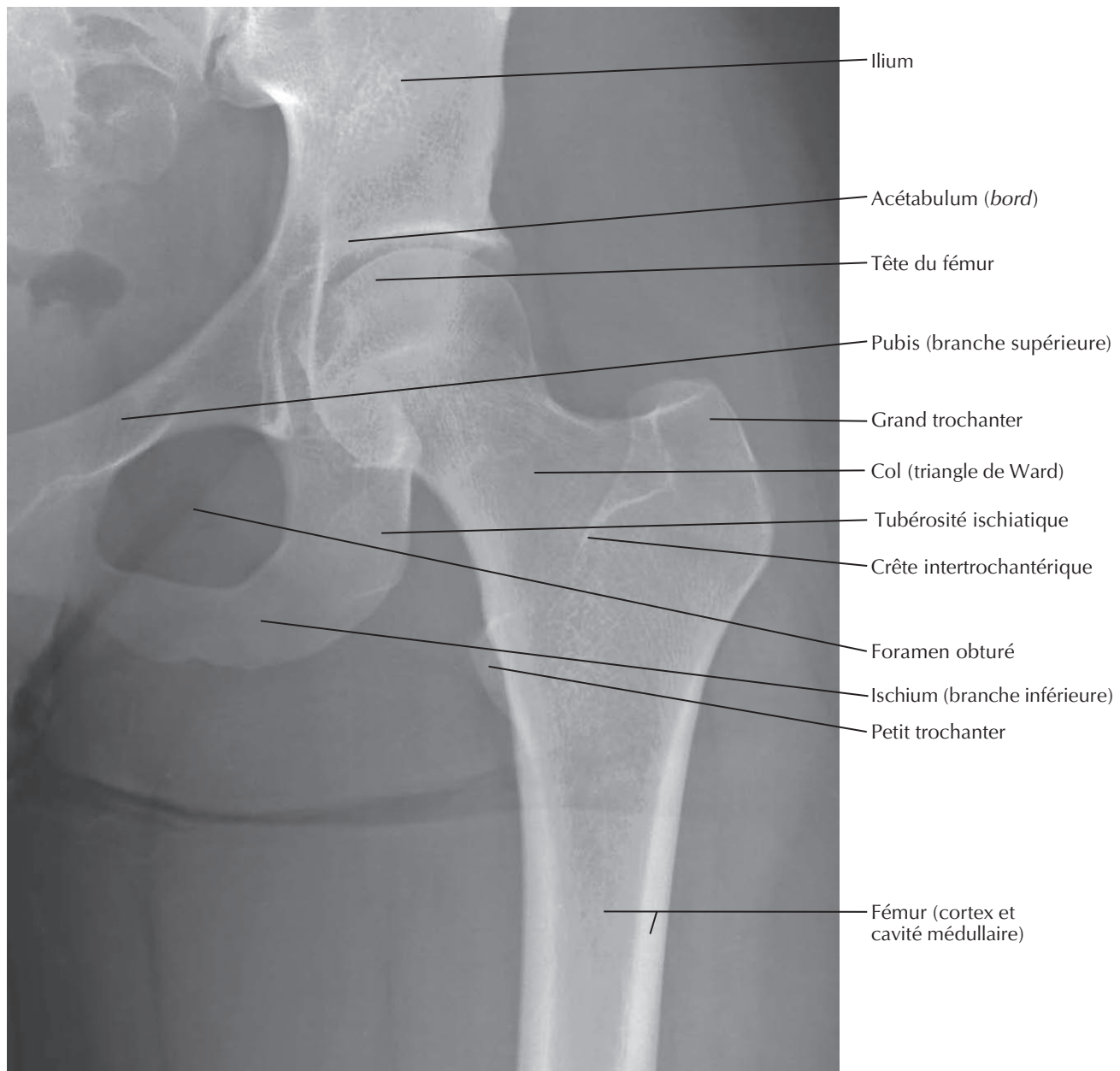

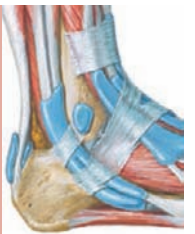

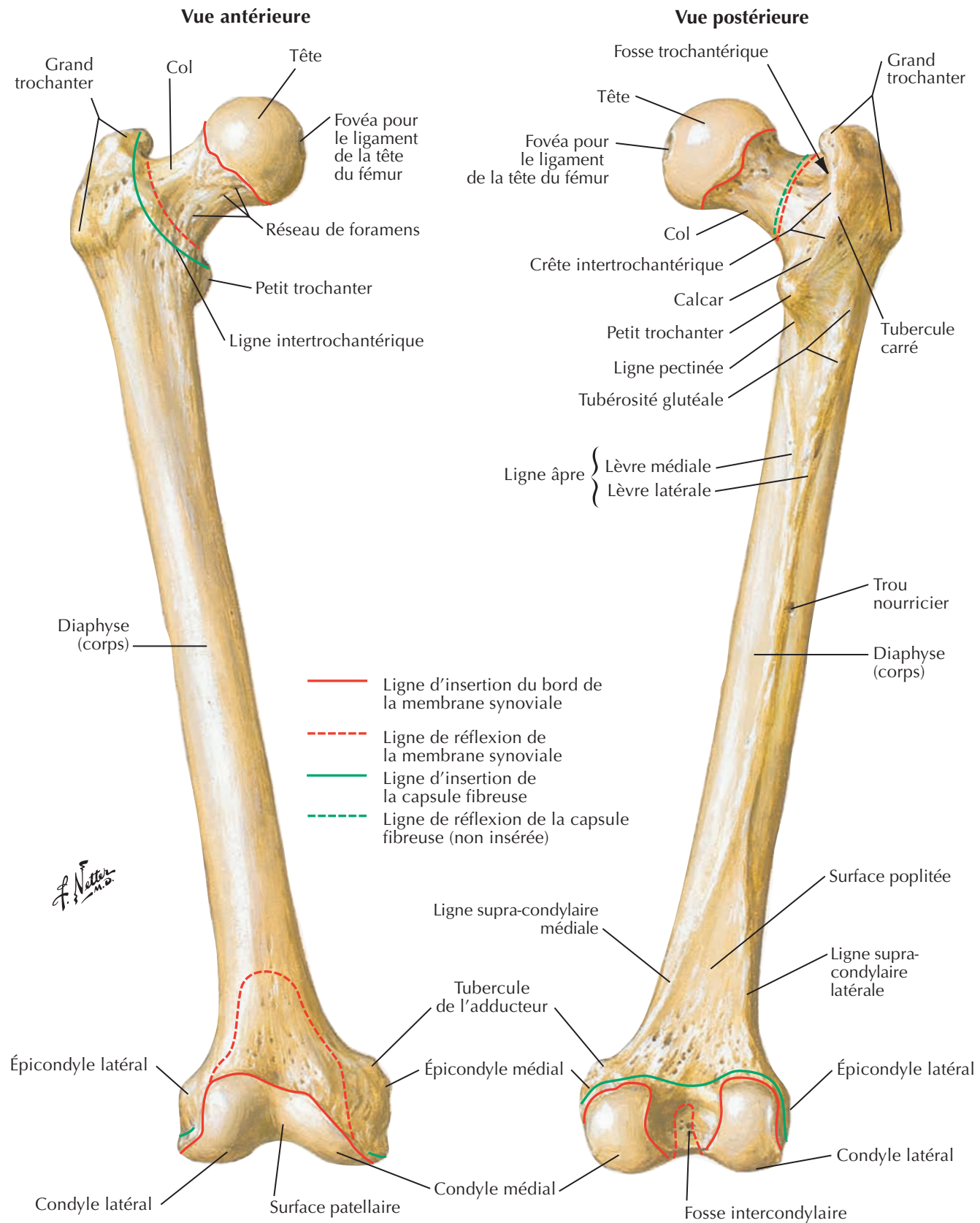

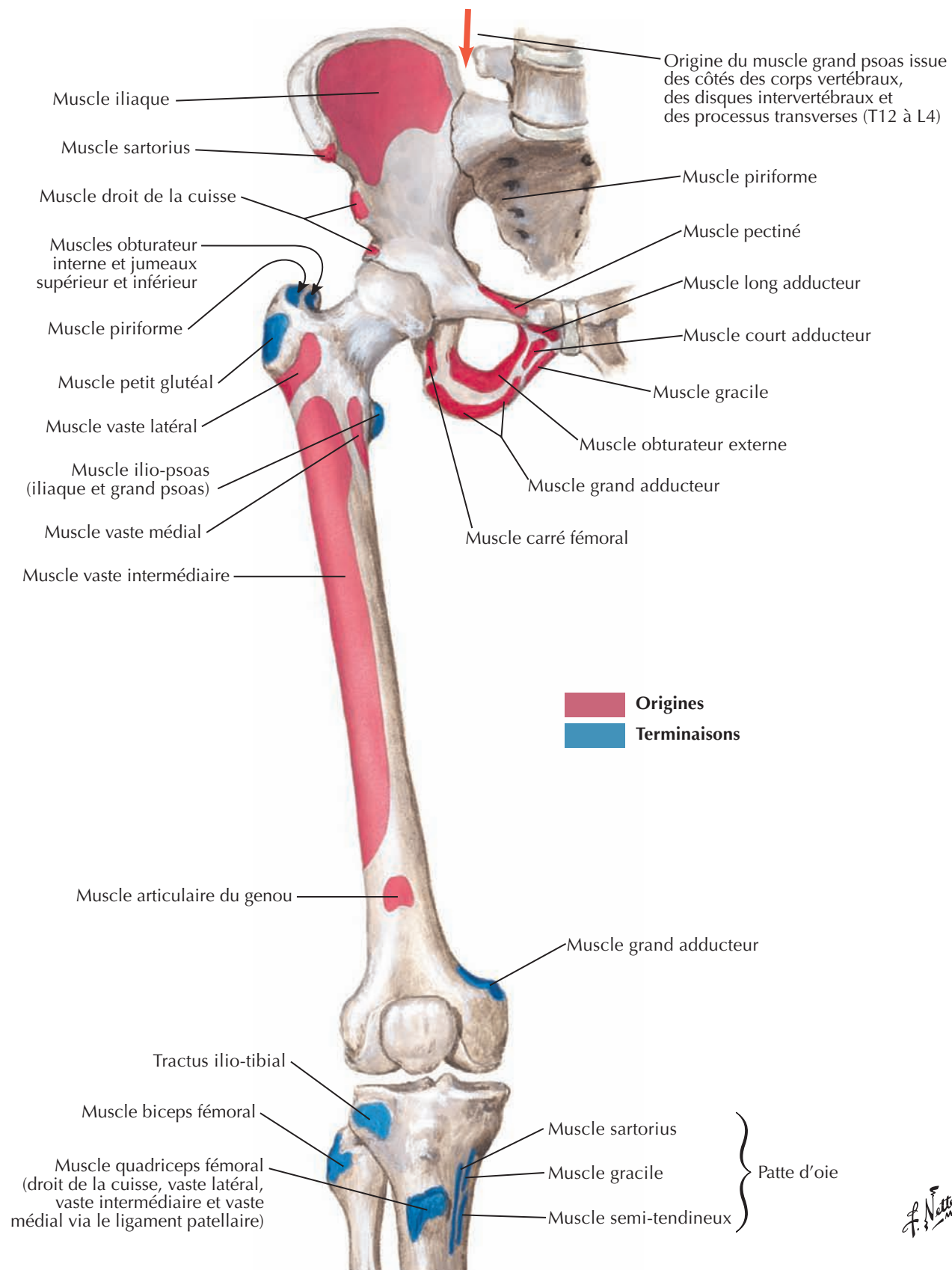

Insertions des muscles de la hanche et de la cuisse : vue postérieure

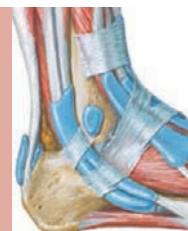

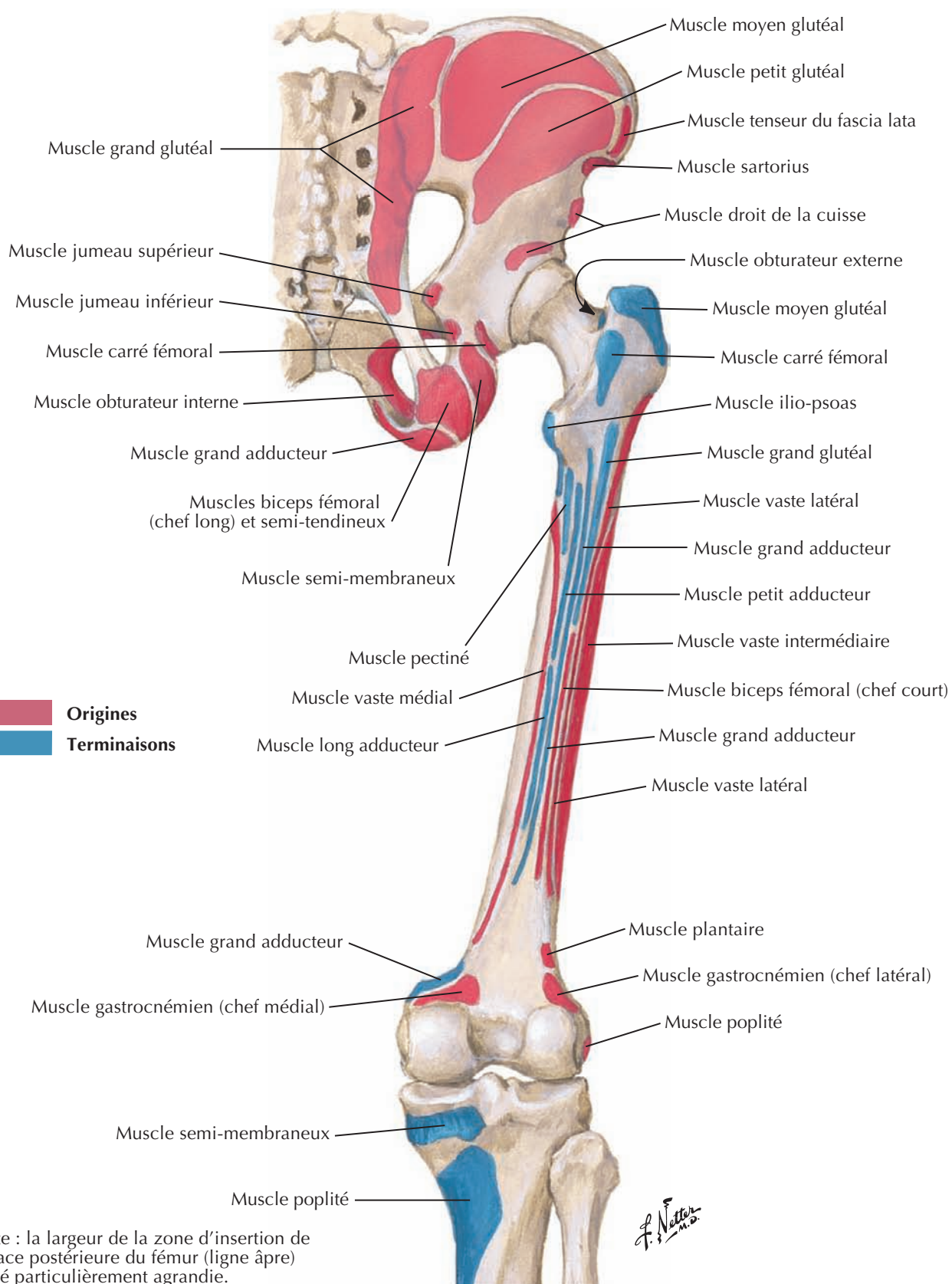

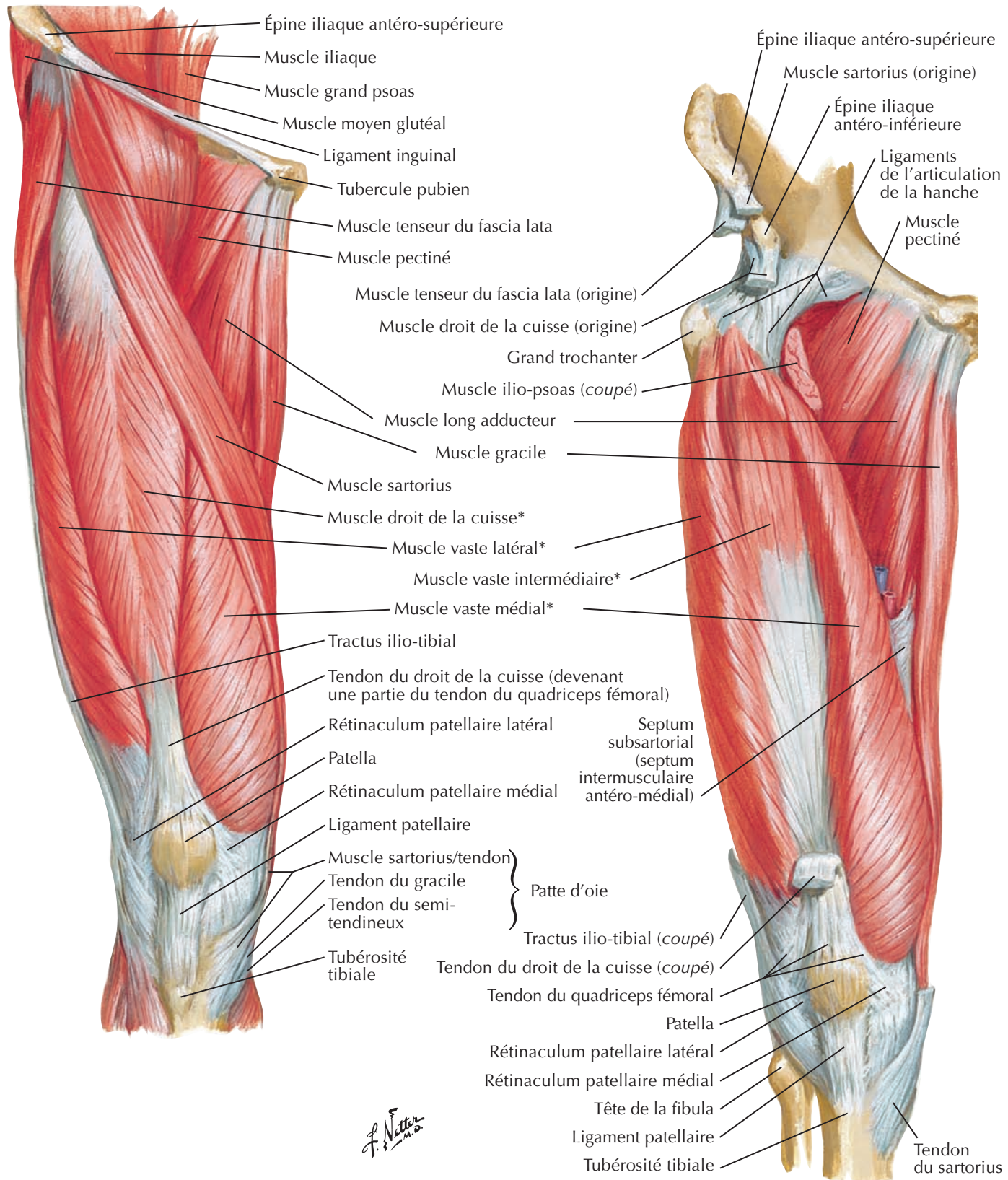

* Muscles du quadriceps fémoral

Muscles de la cuisse : vues antérieures (suite)





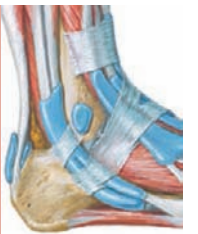

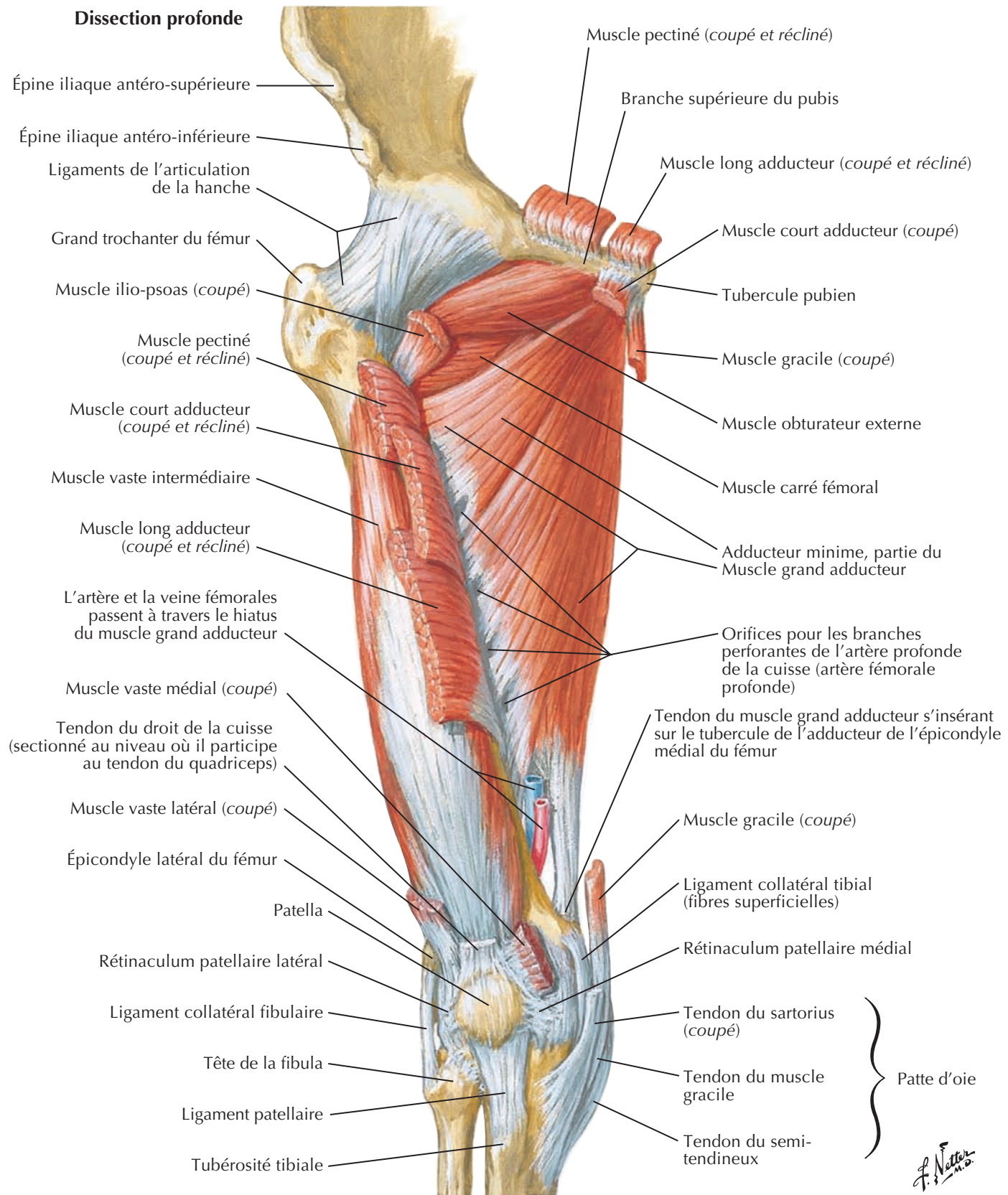

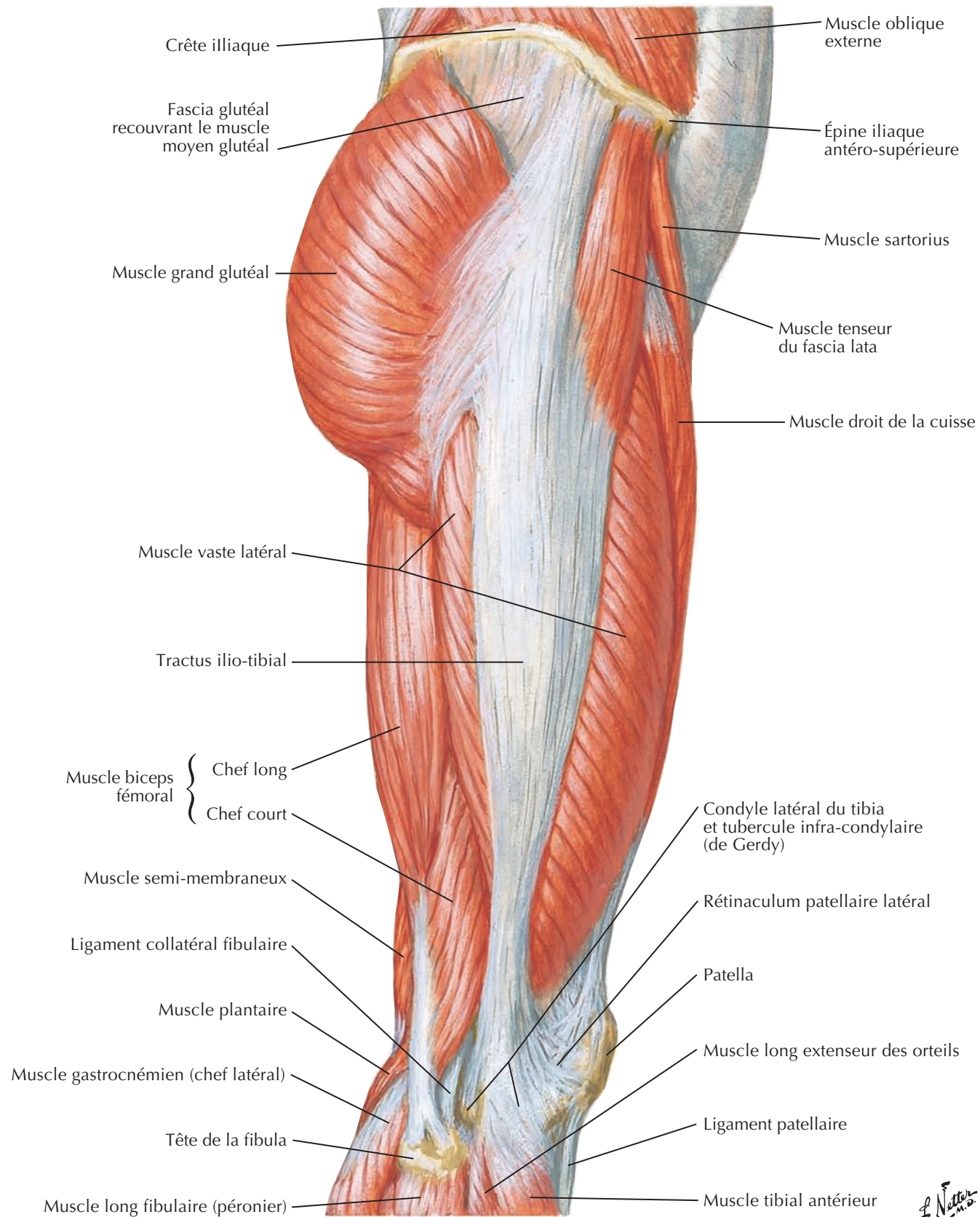

Muscles de la hanche et de la cuisse : vues postérieures



Pour le piriforme et l'obturateur interne, voir aussi **Planches 328, 329** ; pour l'obturateur externe, voir **Planche 489**

Dissection superficielle

Dissection profonde



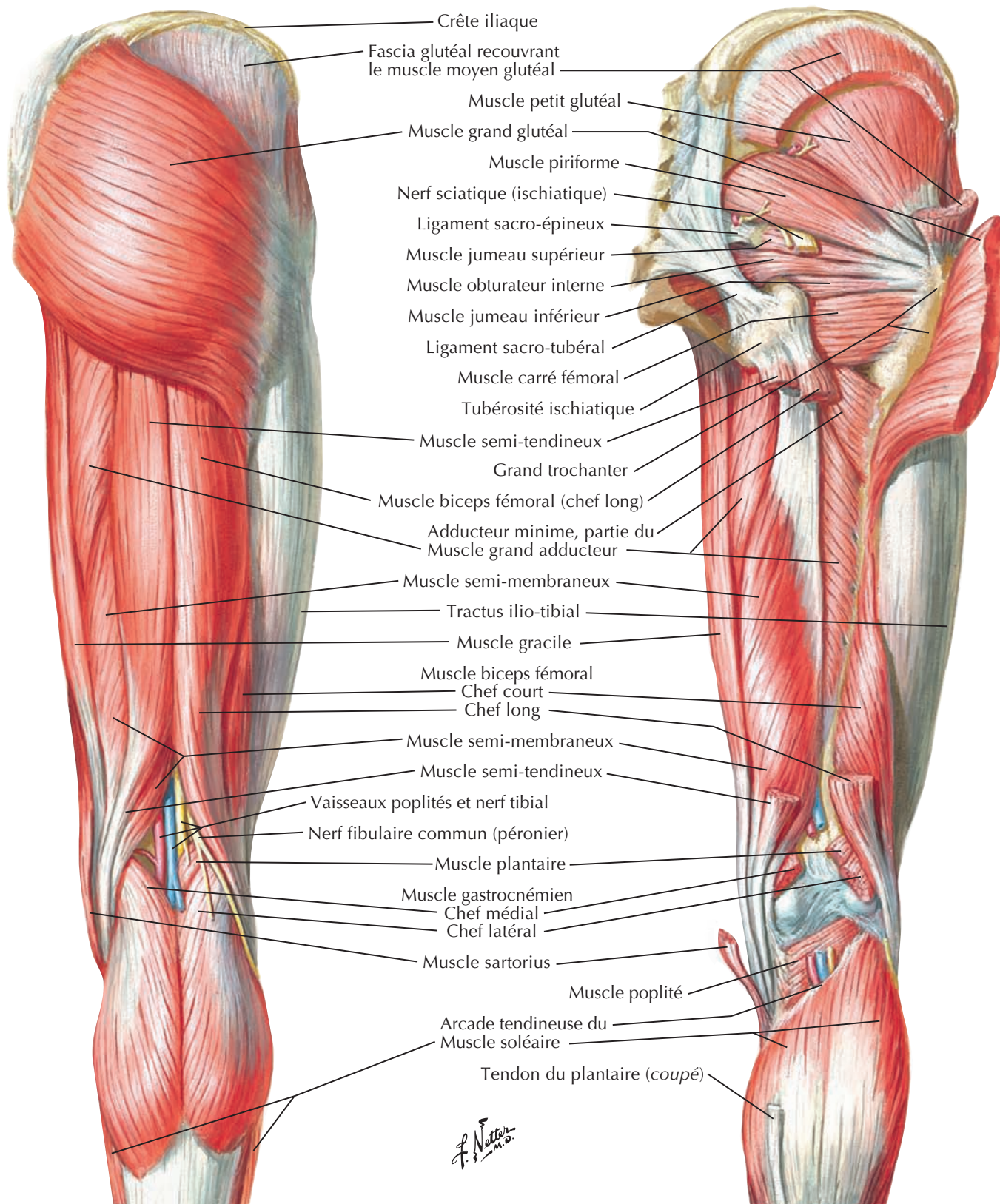

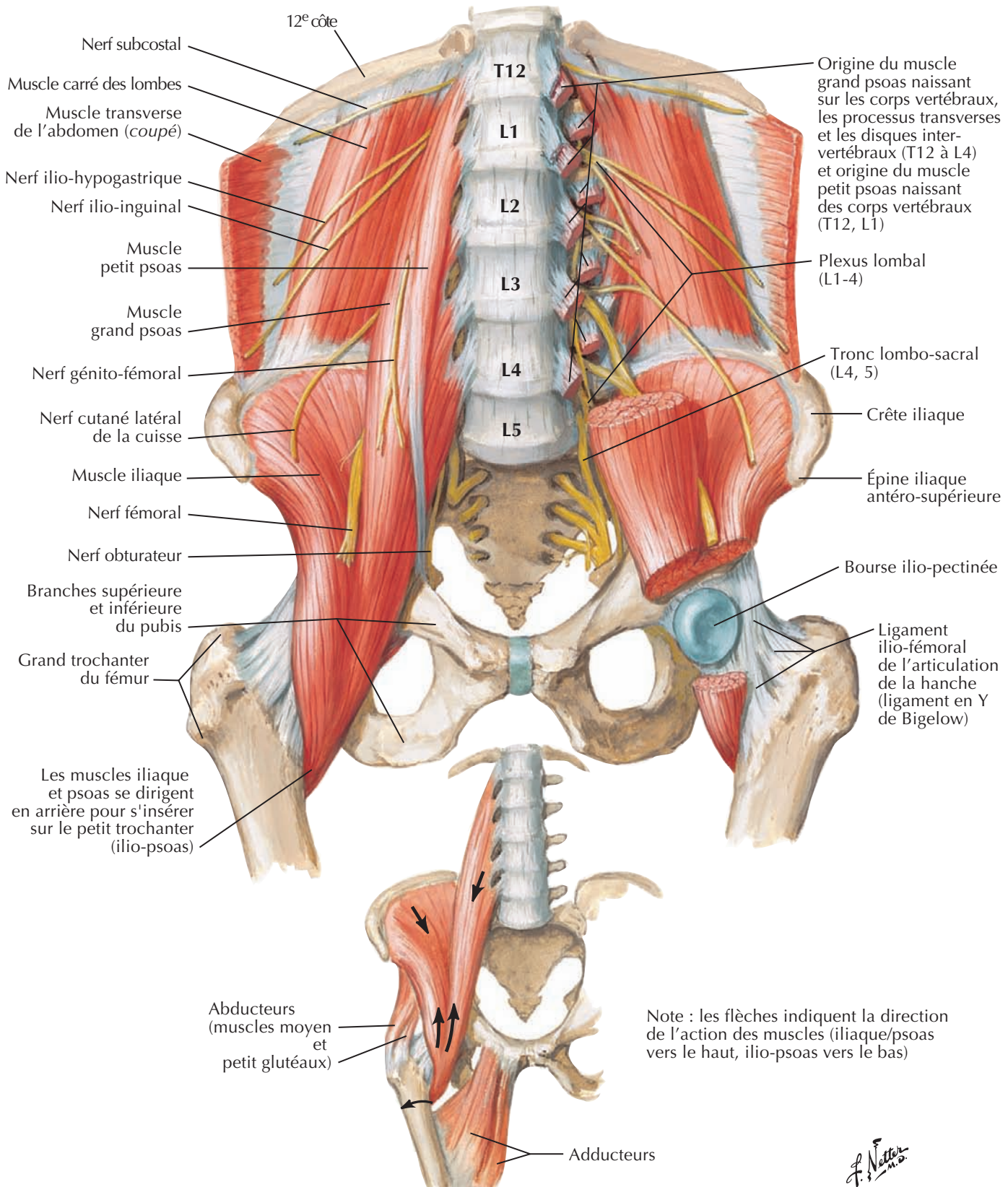

Plexus lombo-sacral et coccygien

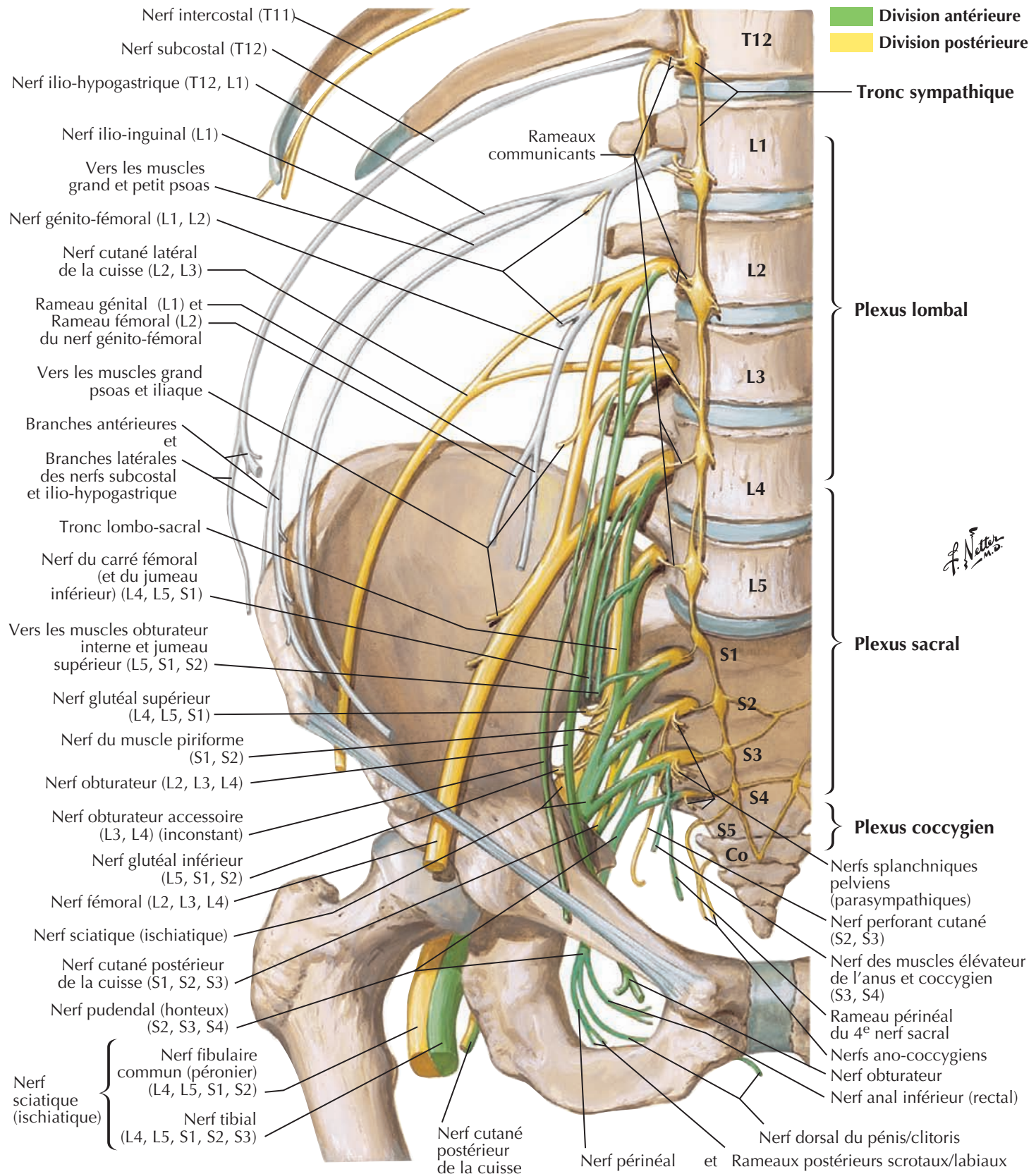

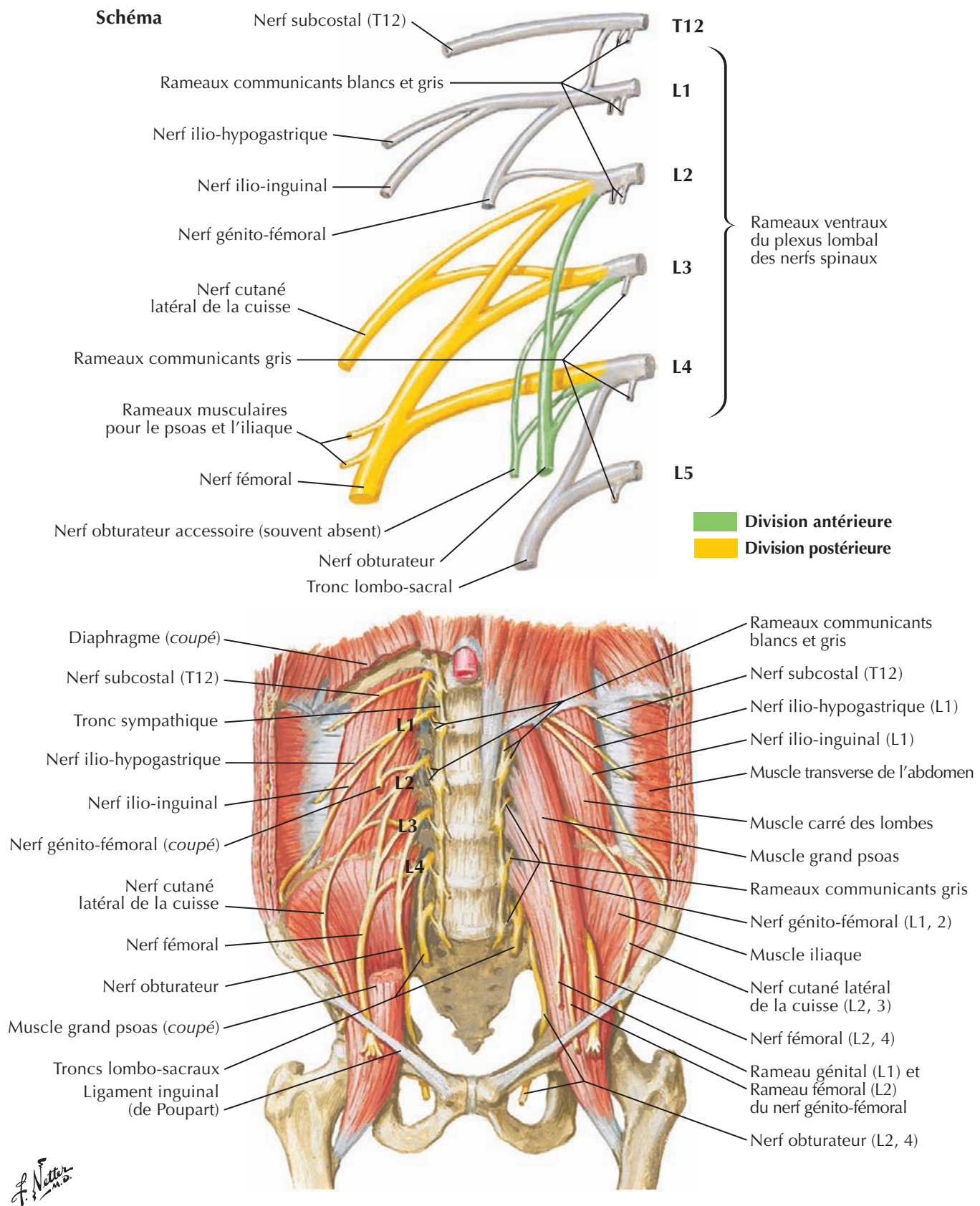

Plexus sacral et coccygien





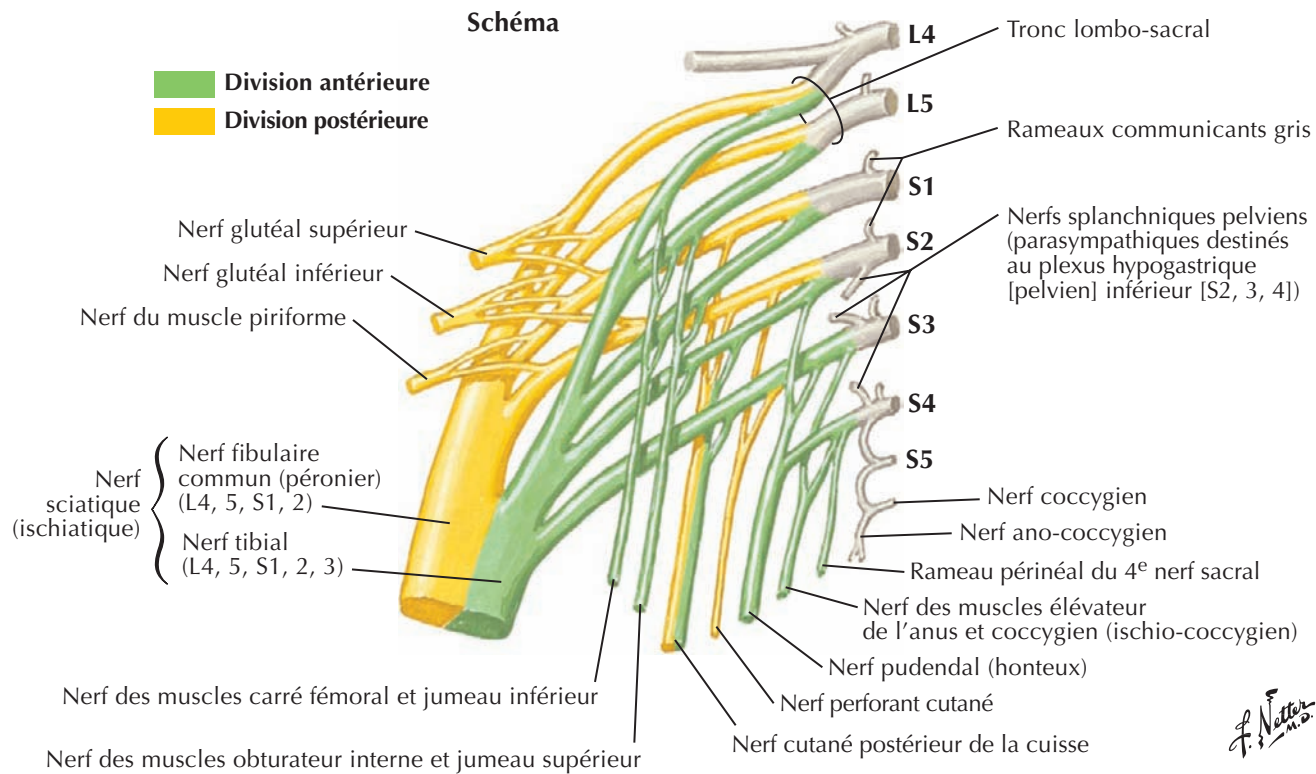

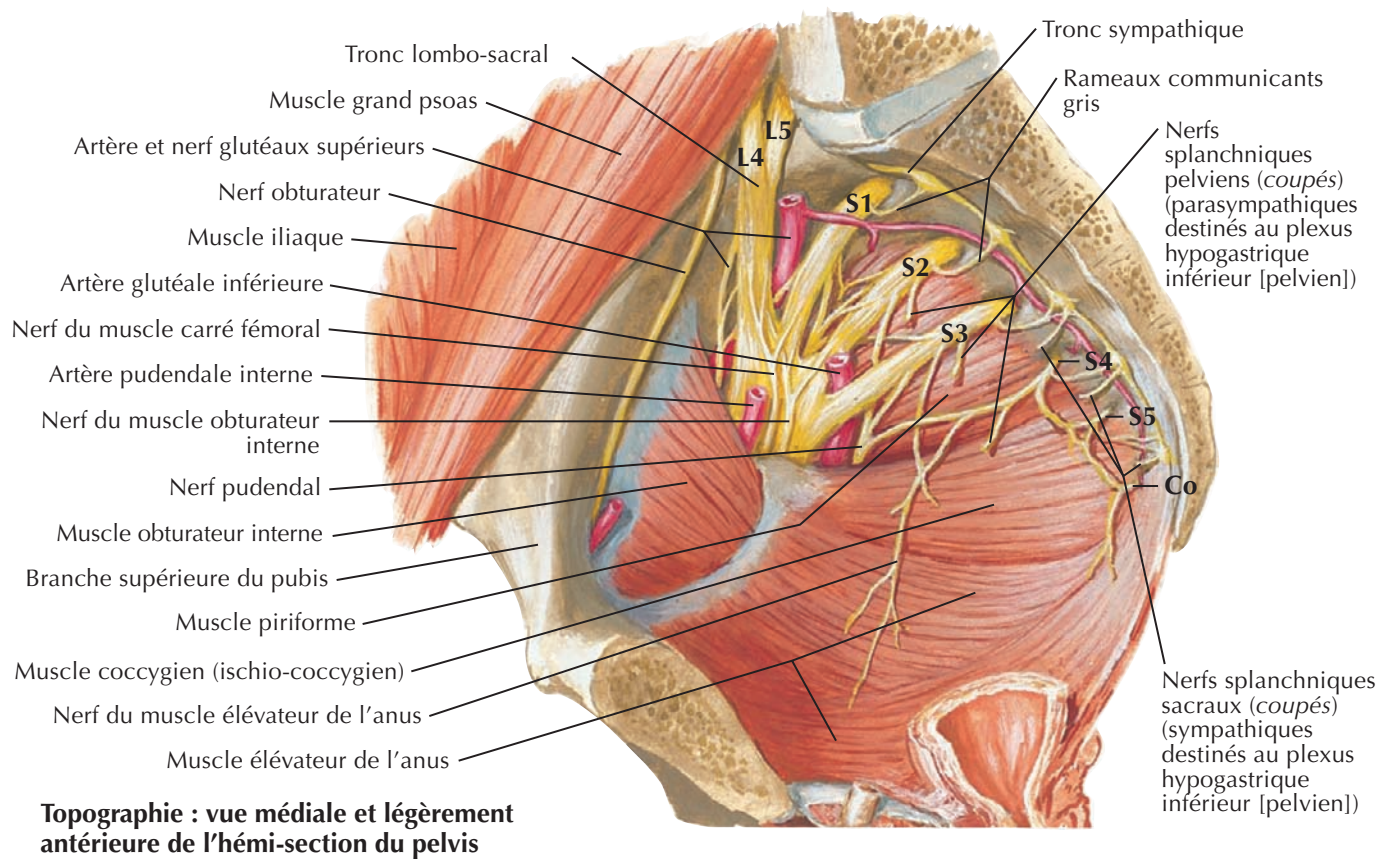

Voir aussi **Planche 526**

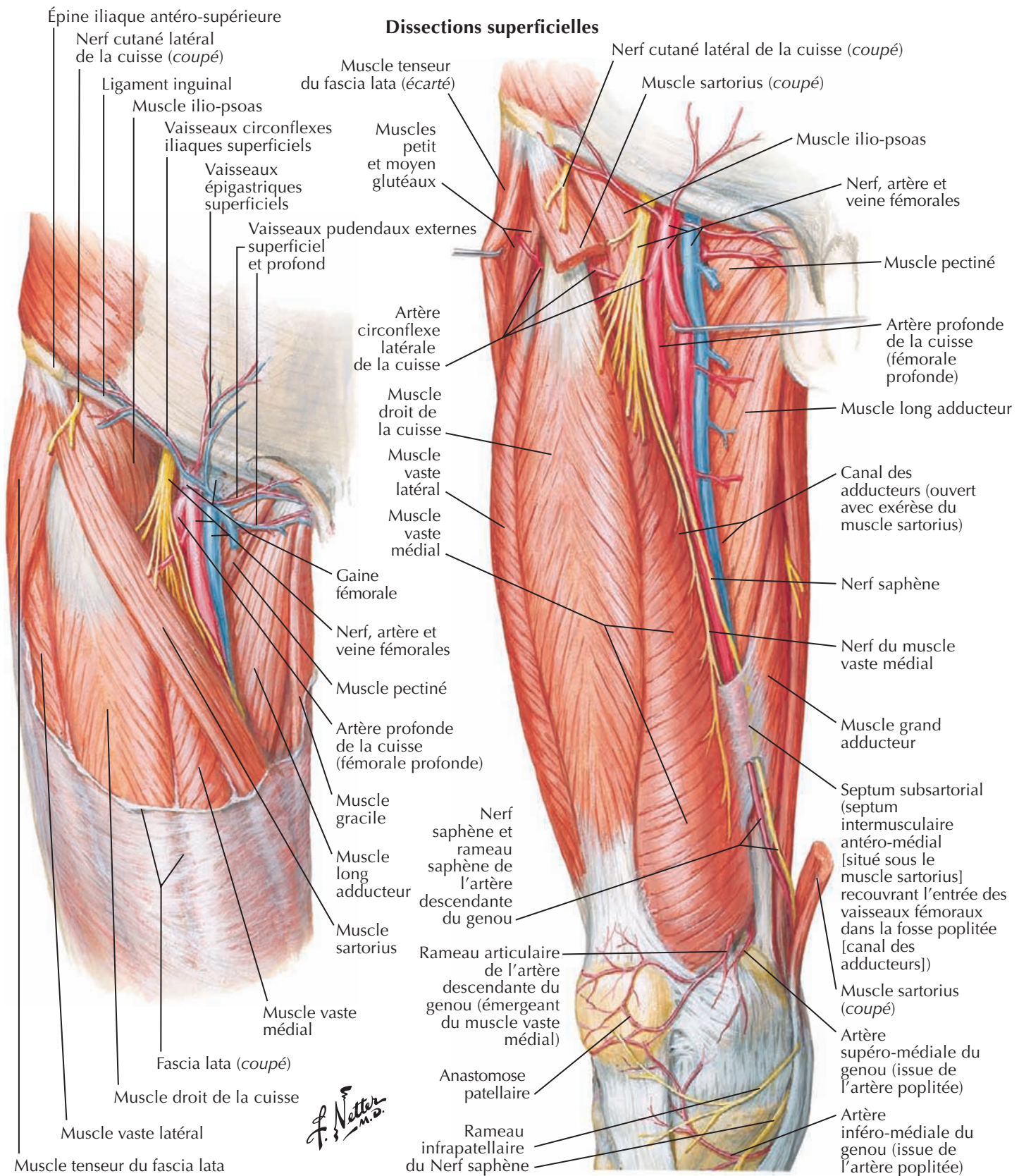

Artères et nerfs de la cuisse : vues antérieures (suite)



Voir aussi **Planches 526, 527**



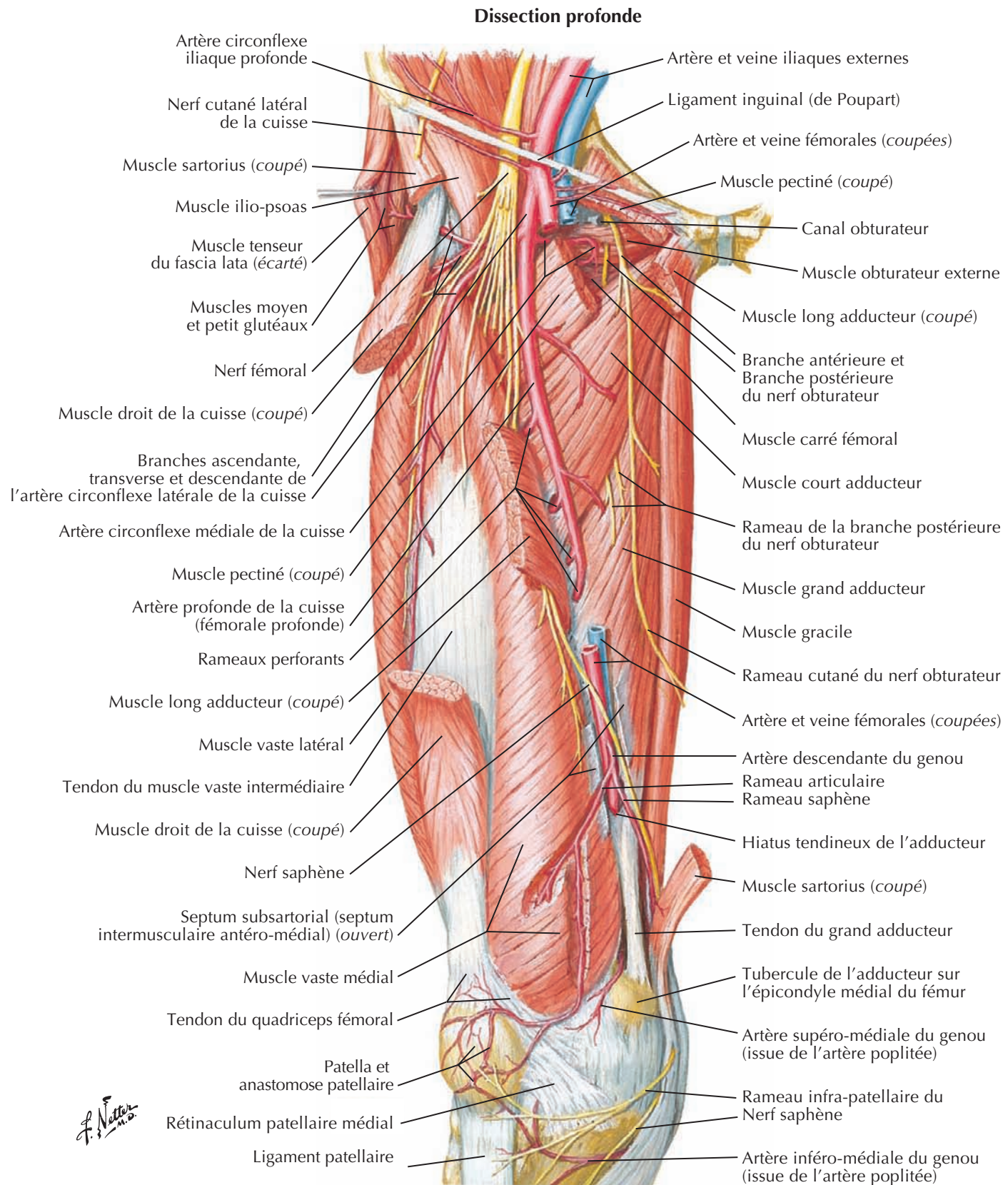

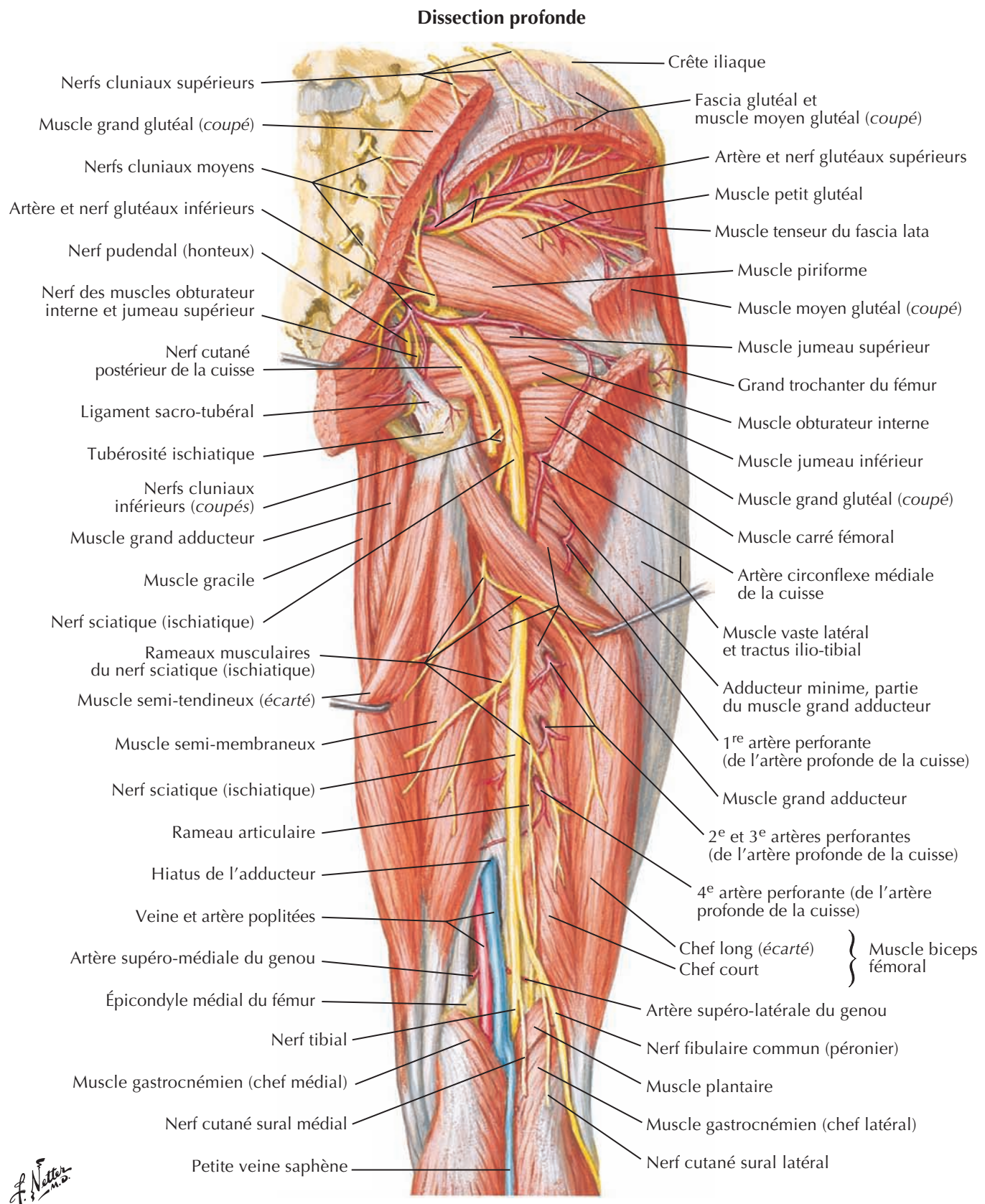

Nerfs de la hanche et de la fesse





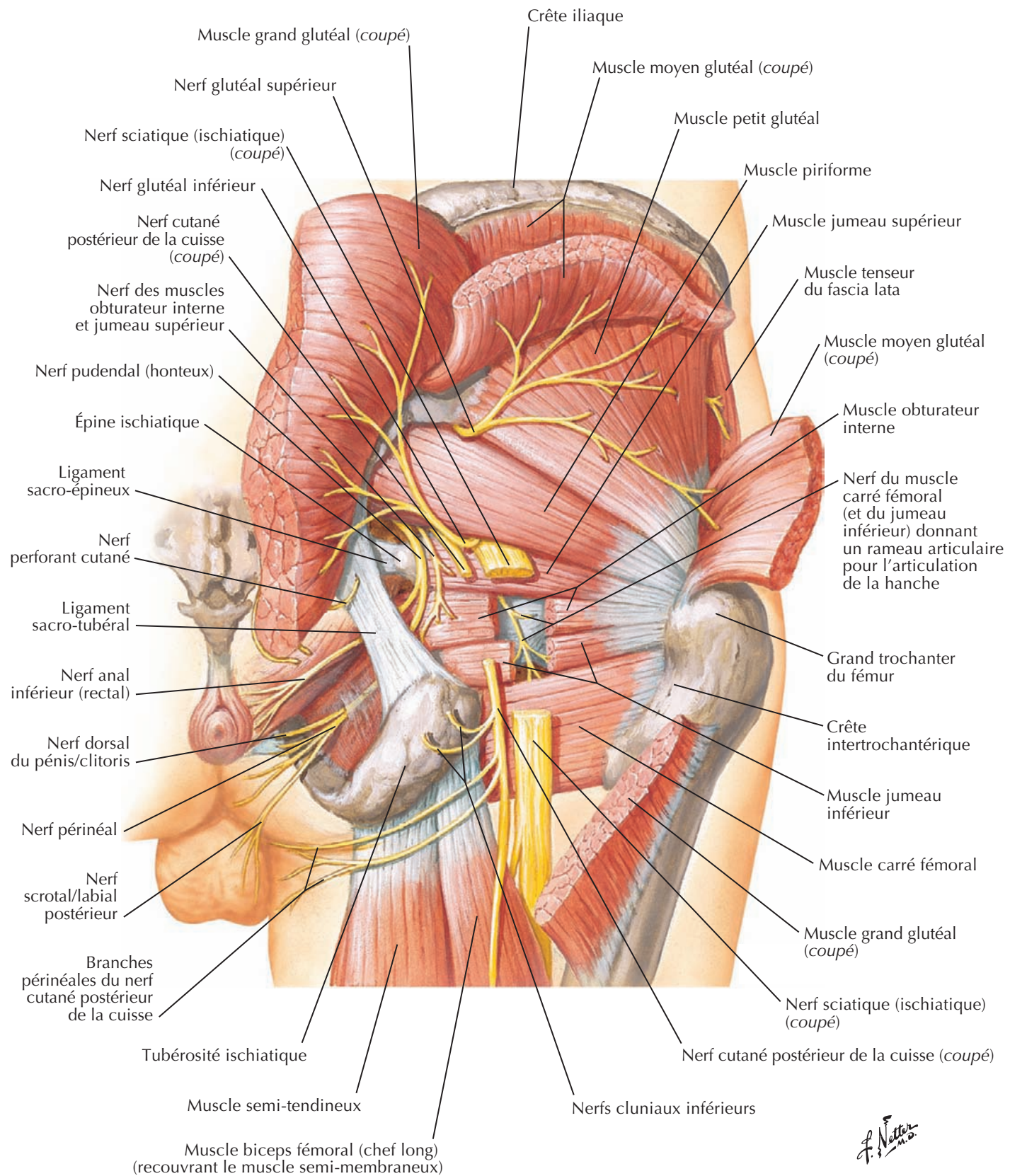

Voir aussi **Planche 500**

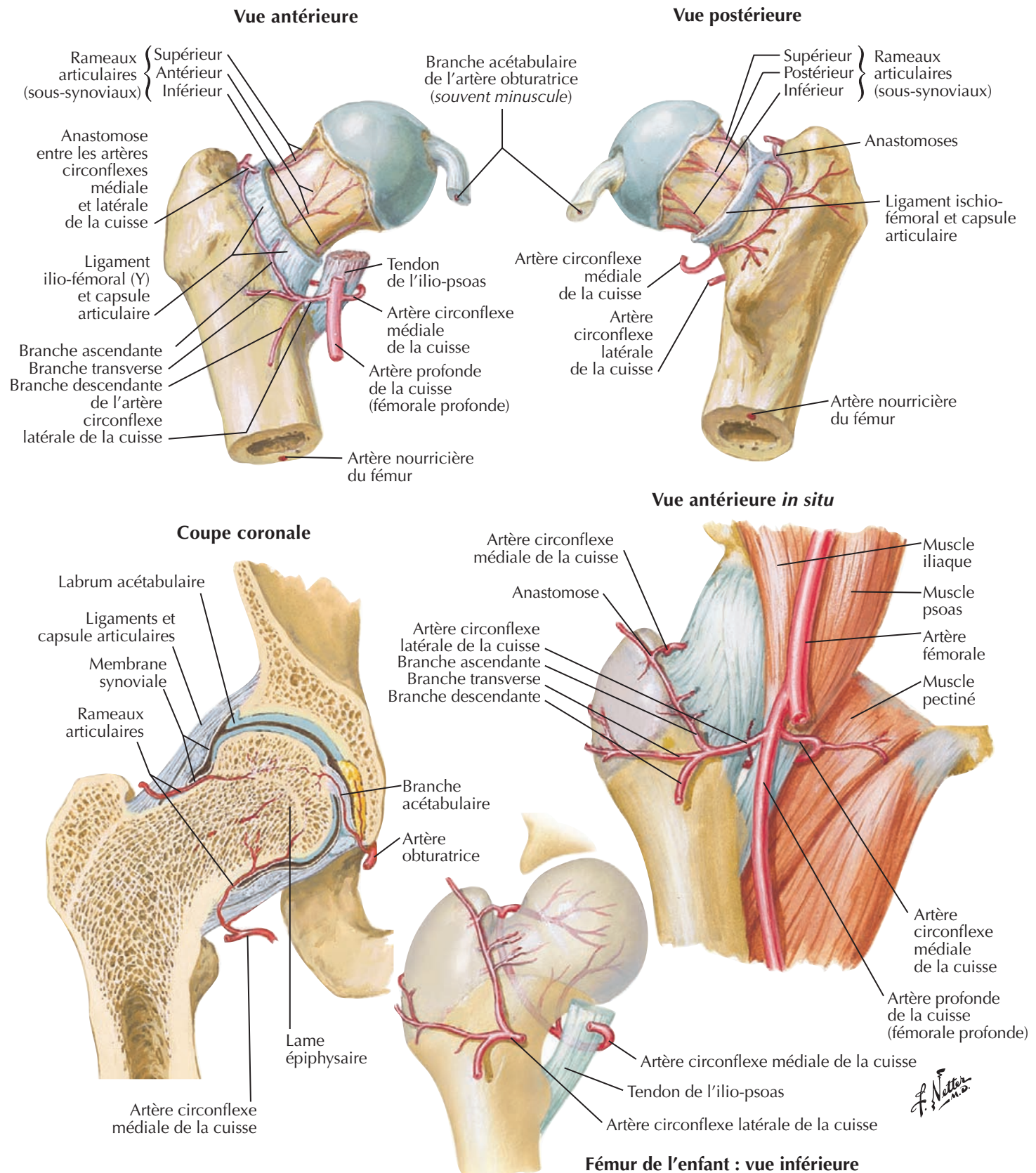

Cuisse : coupes transversales sériees



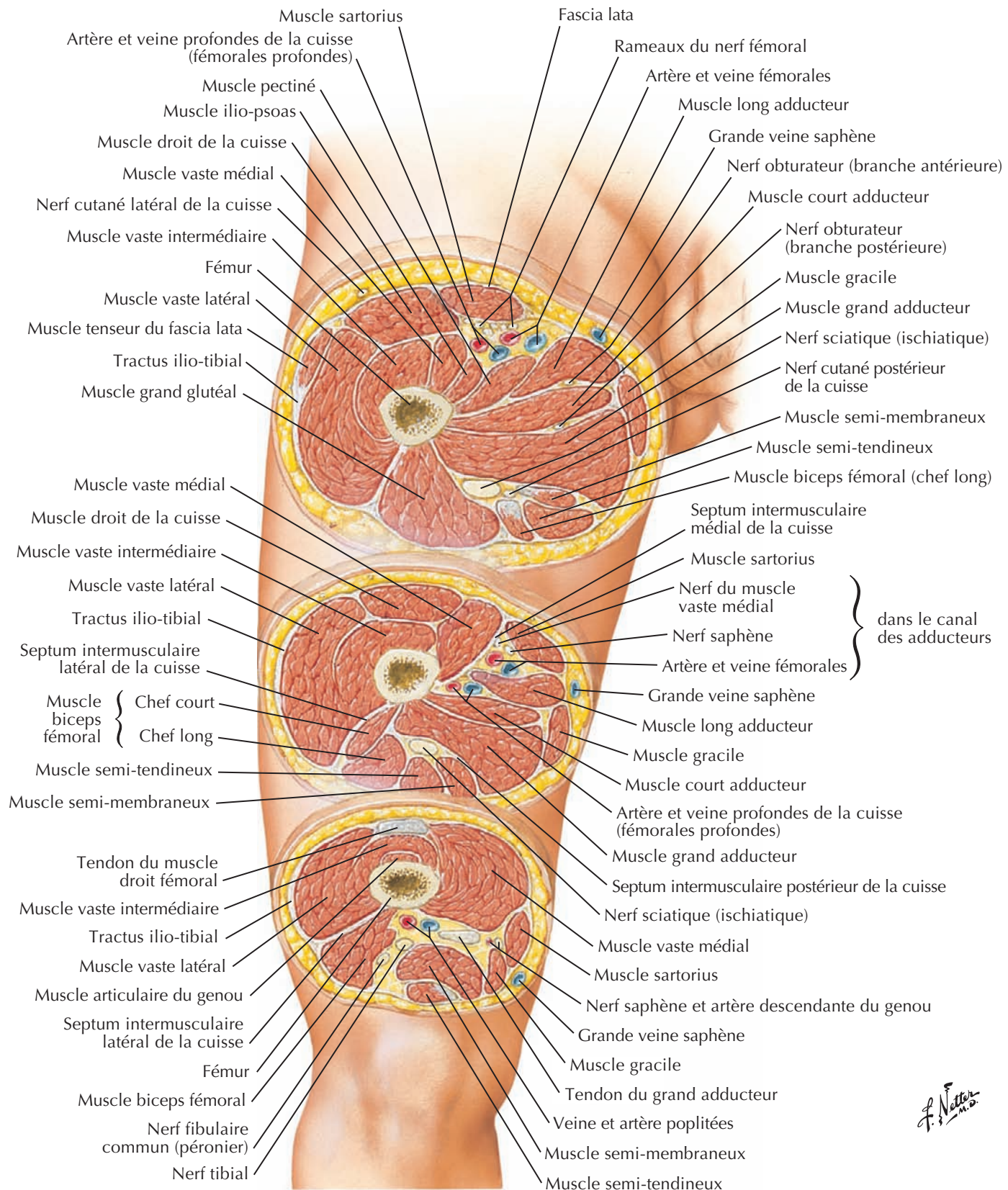

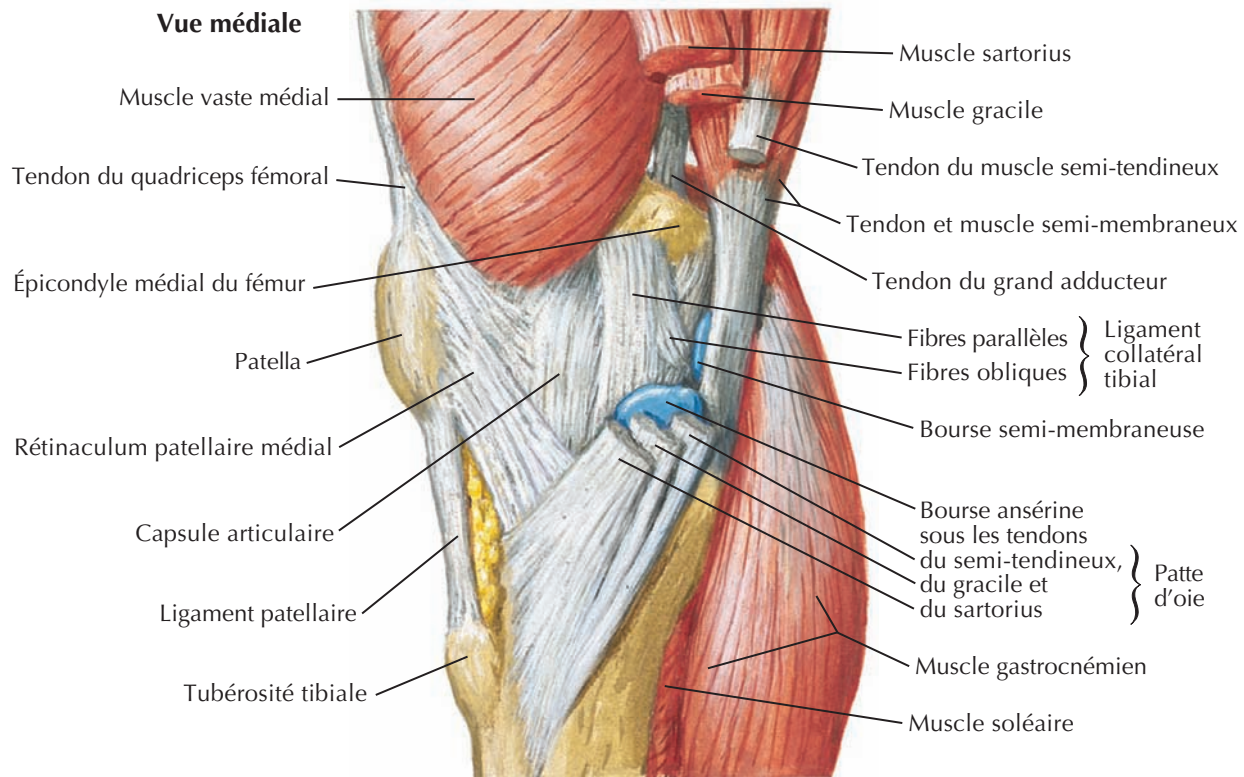

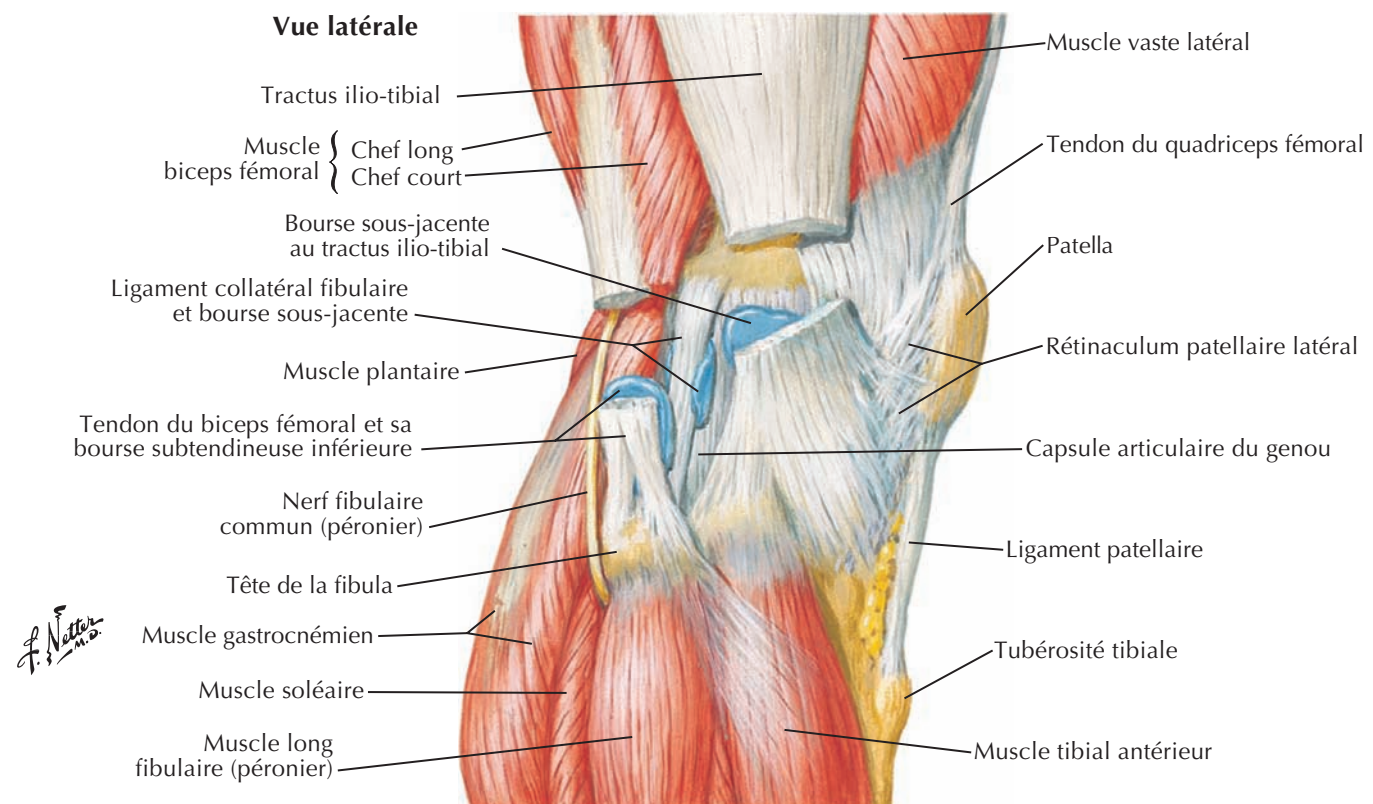

Genou : vues antérieures





Genou droit en extension



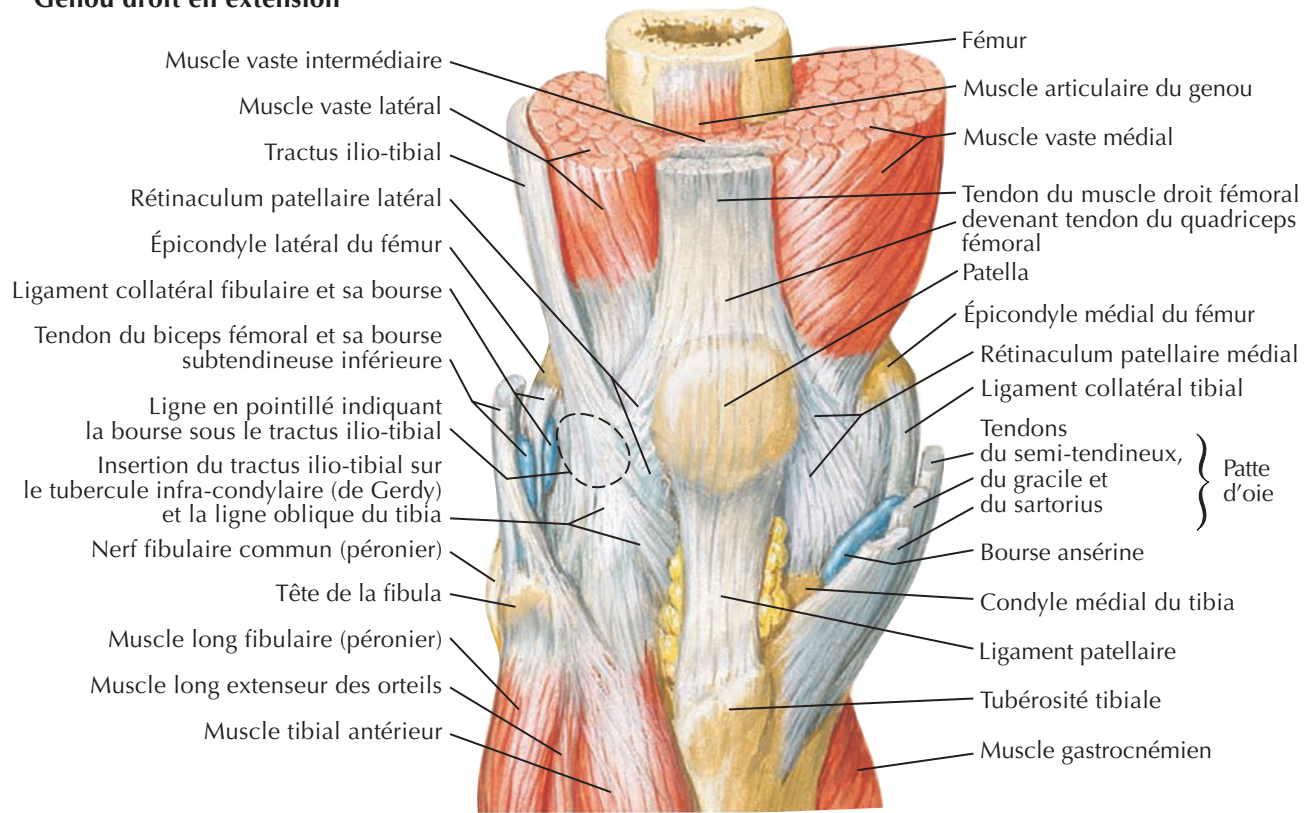

Articulation ouverte, genou légèrement fléchi



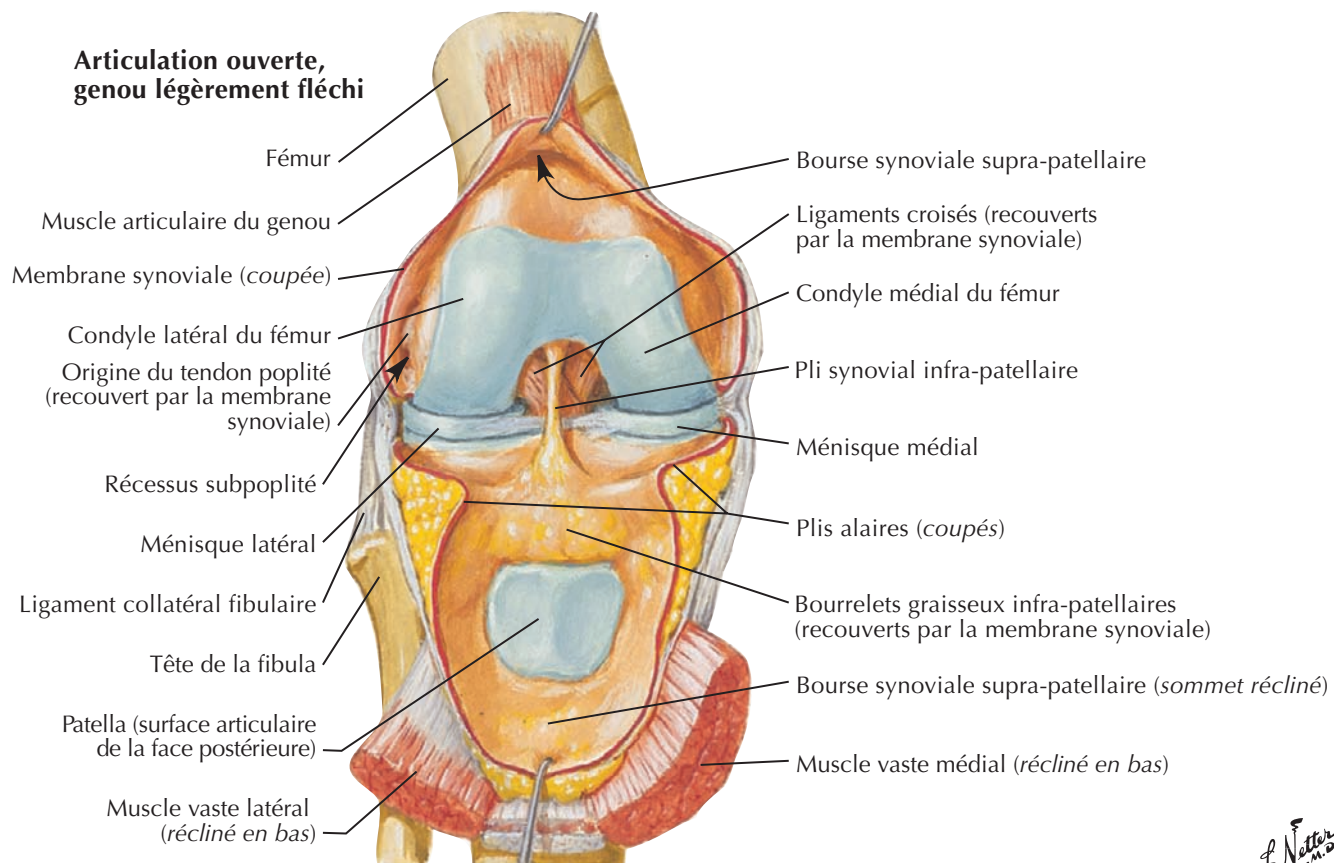

F. Netter M.D.



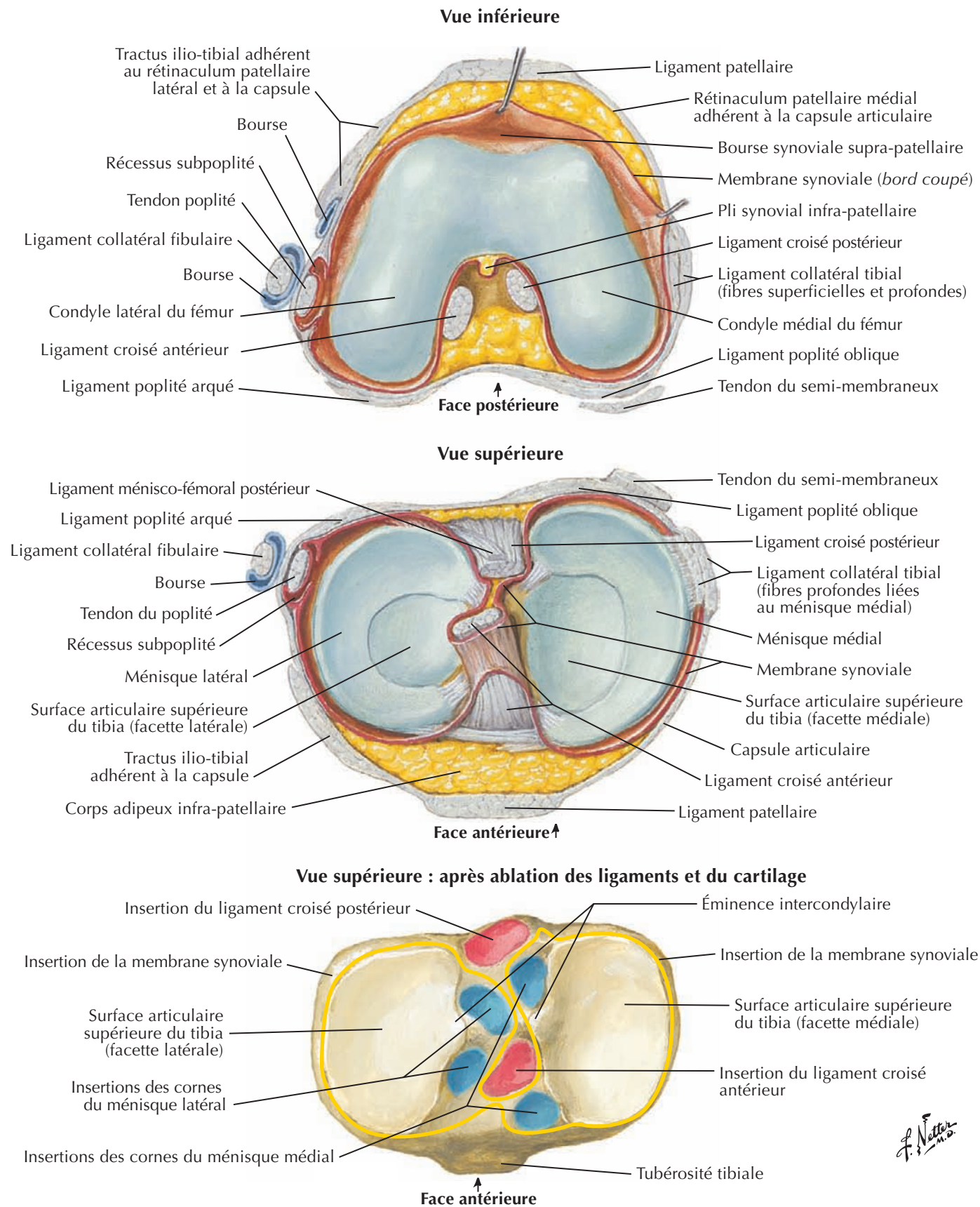

Genou : ligaments croisés et collatéraux



Genou droit en flexion : vue antérieure

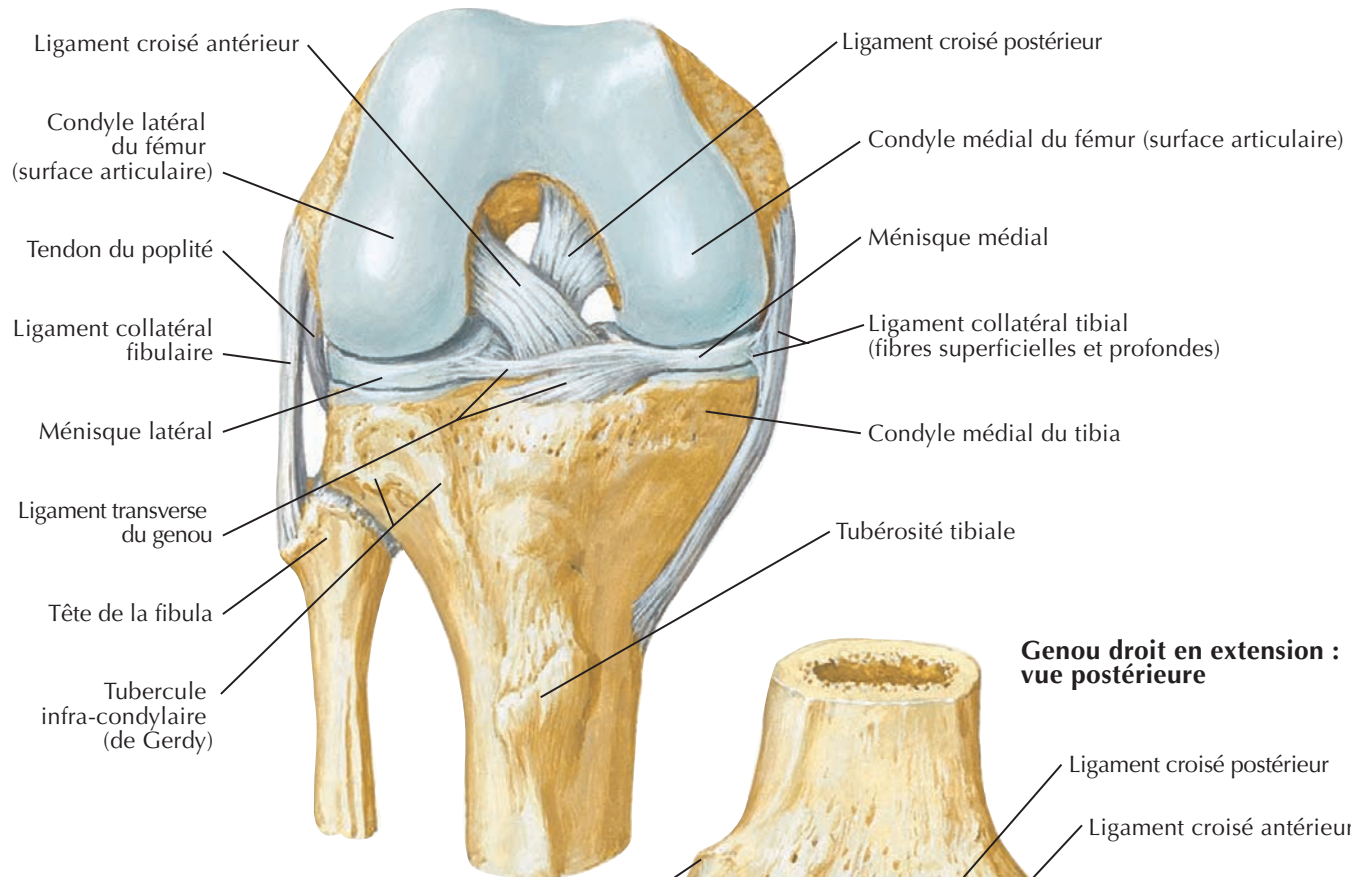

Genou droit en extension : vue postérieure



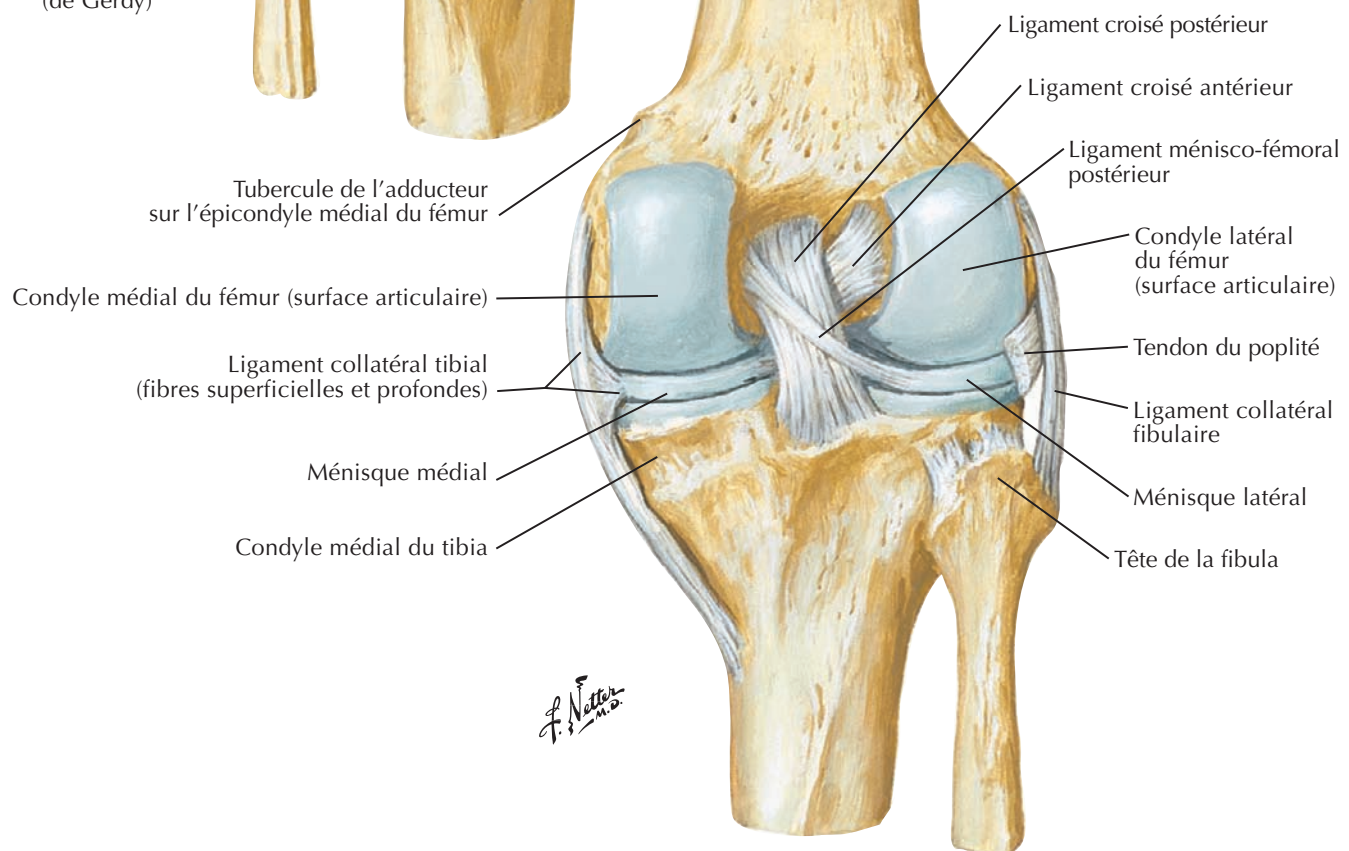

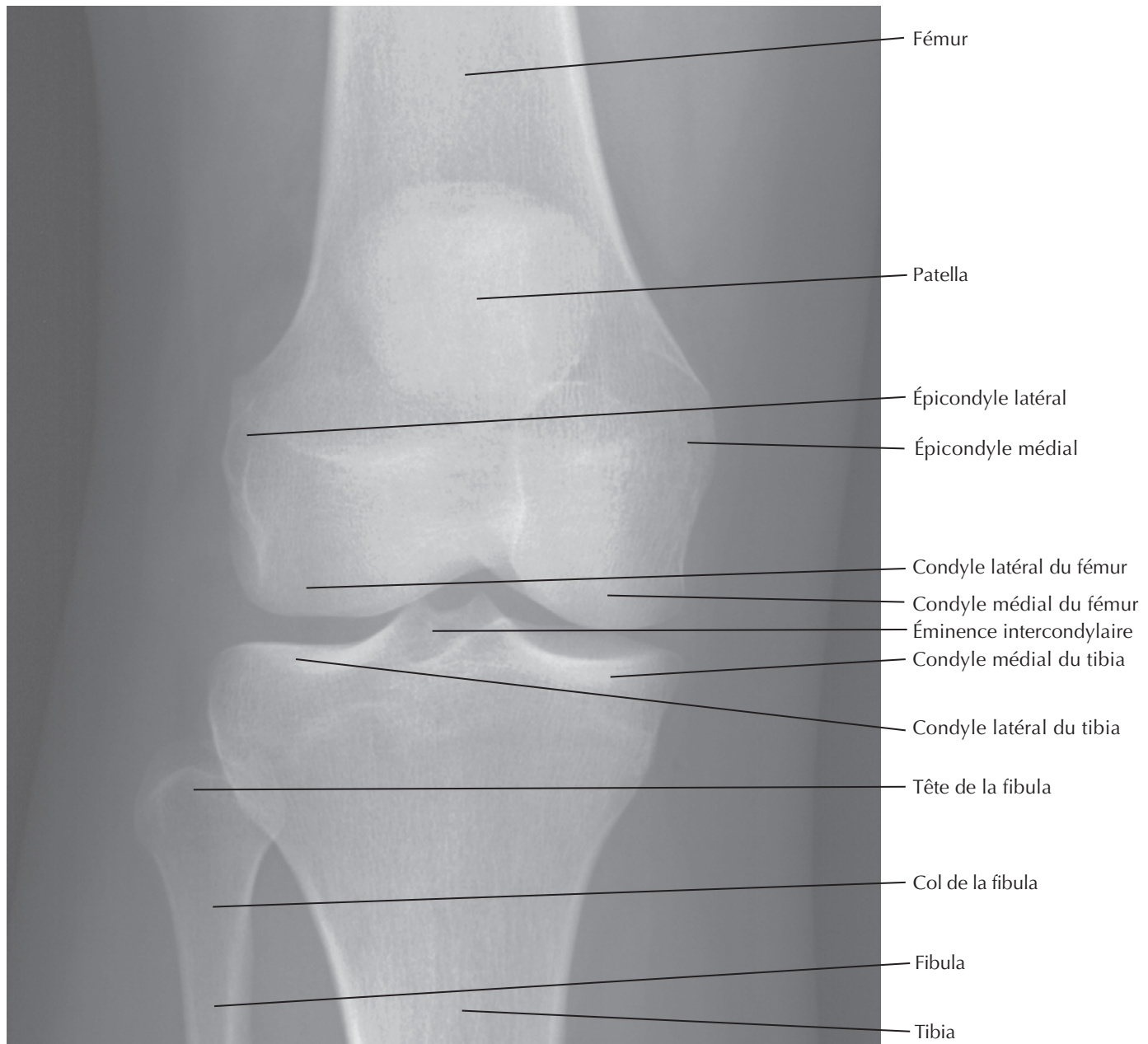

Genou : vues postérieure et sagittale





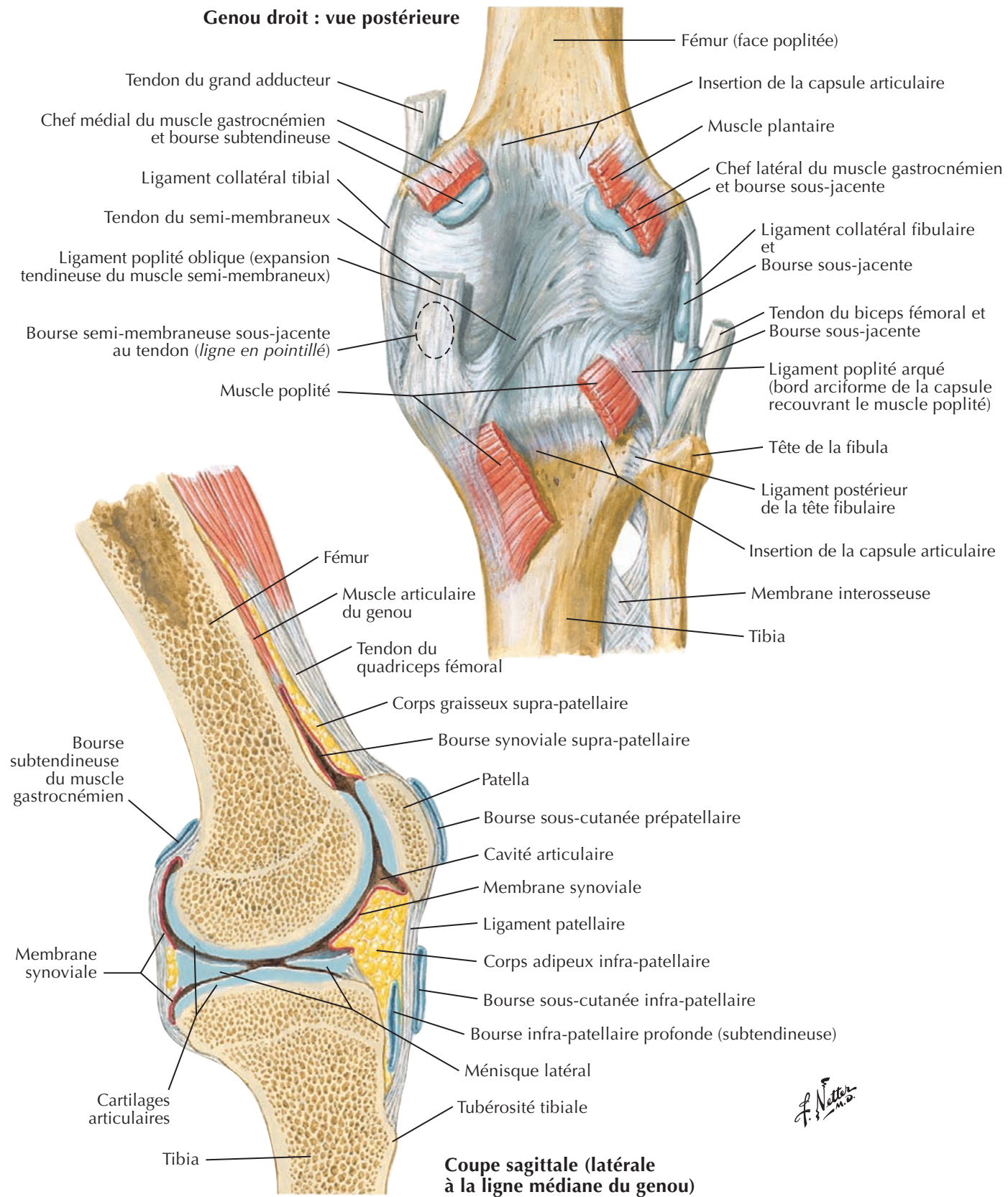

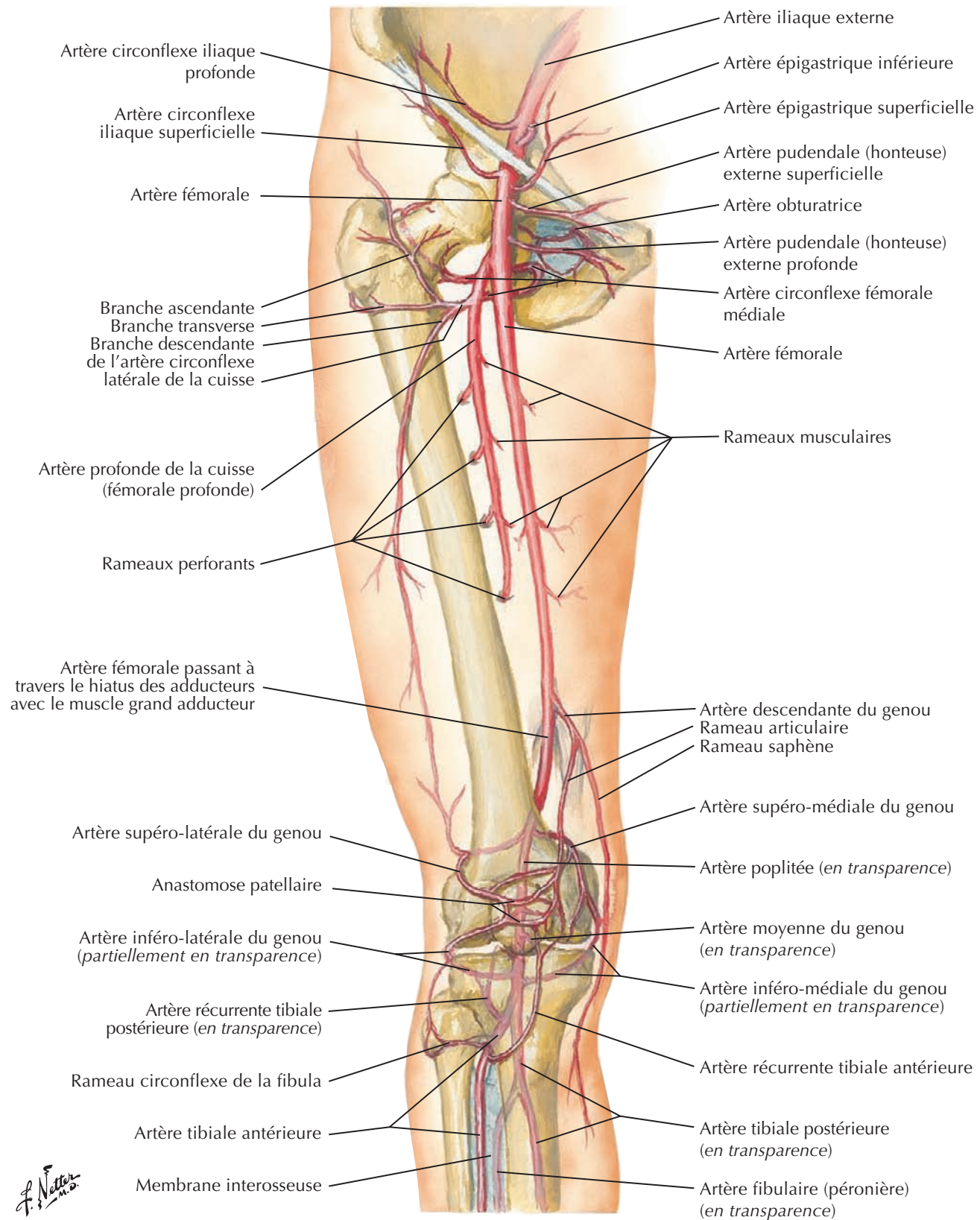

Tibia et fibula

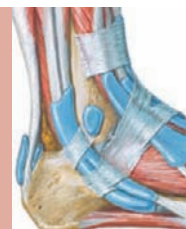

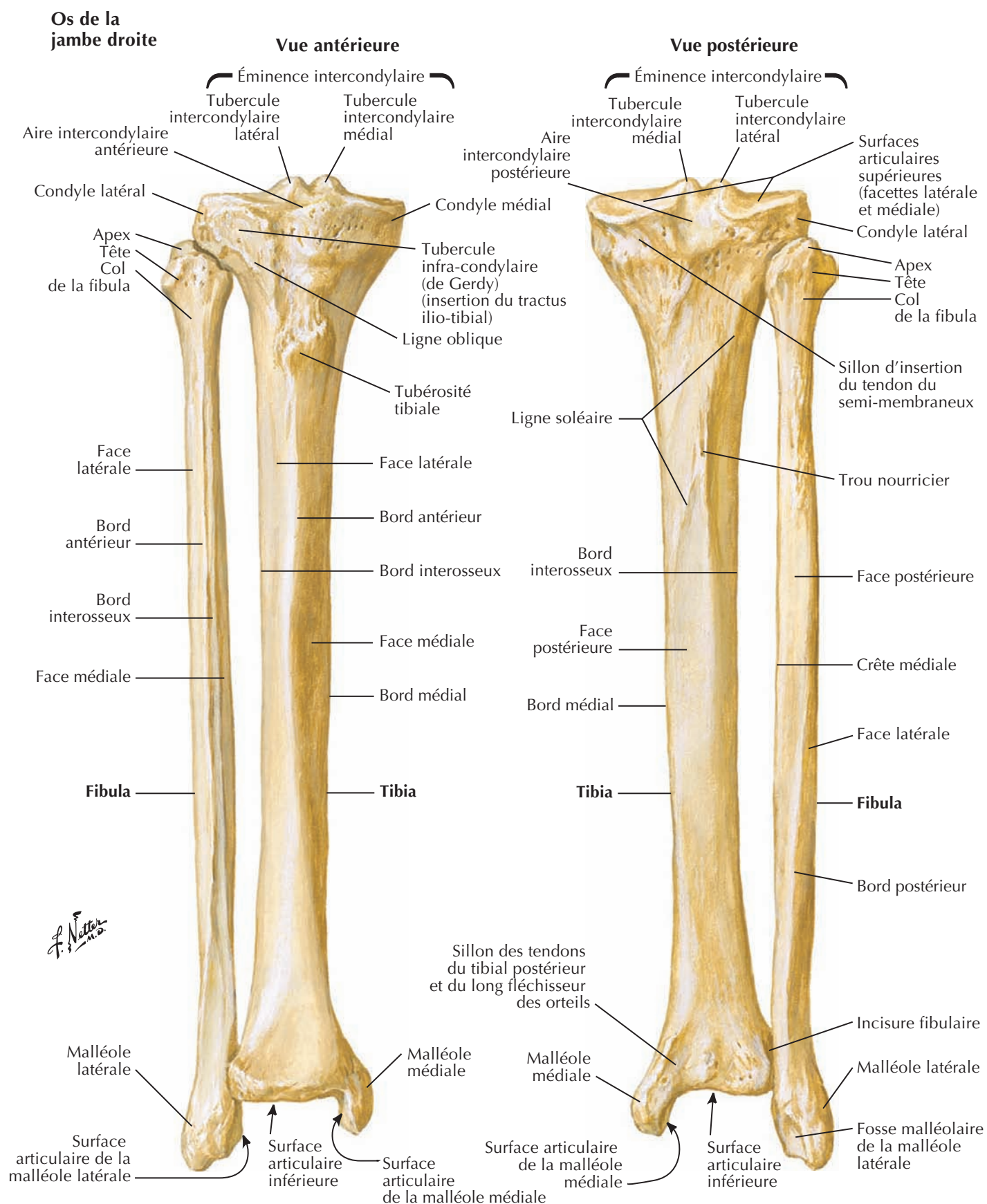

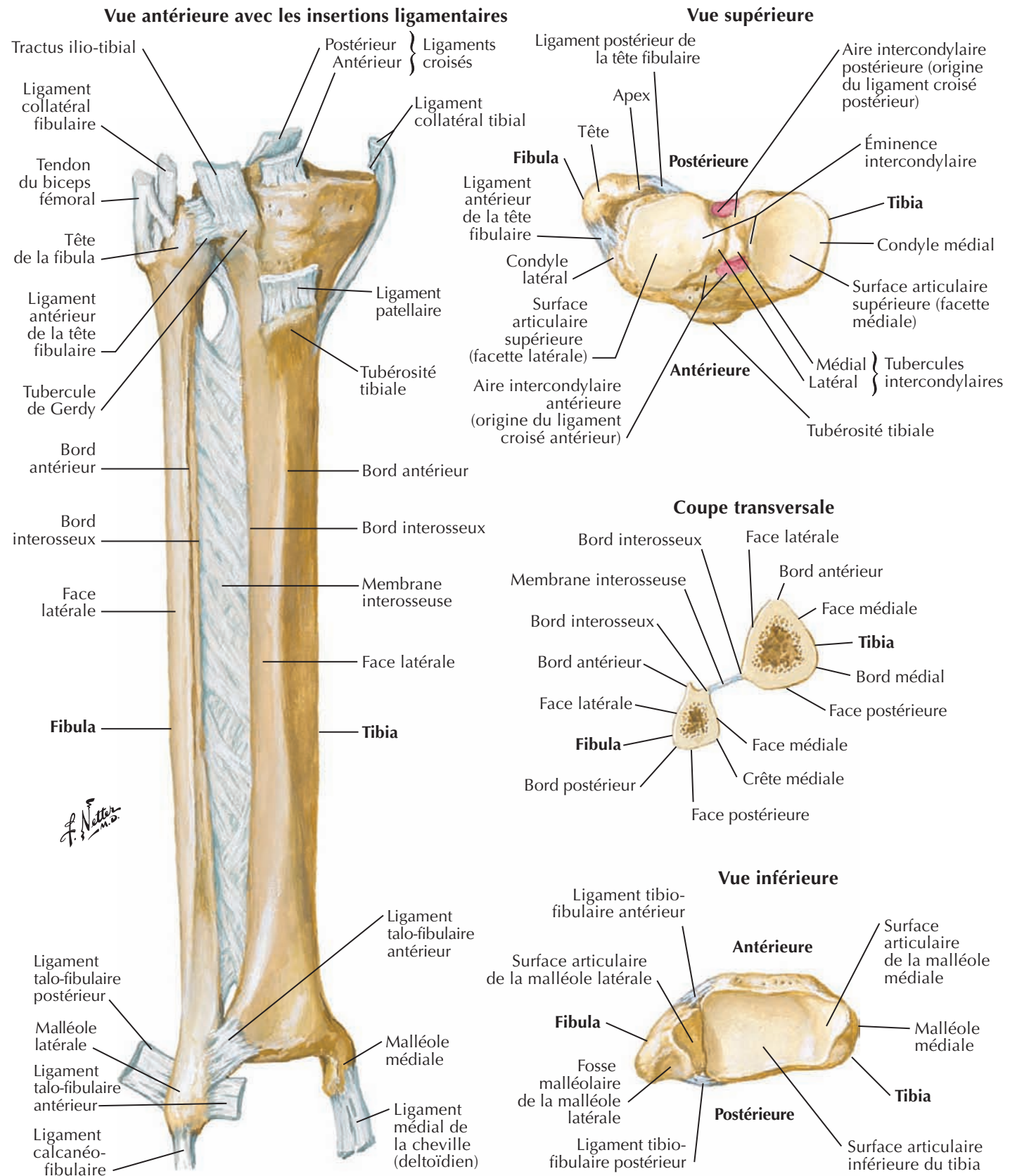

Insertions des muscles de la jambe





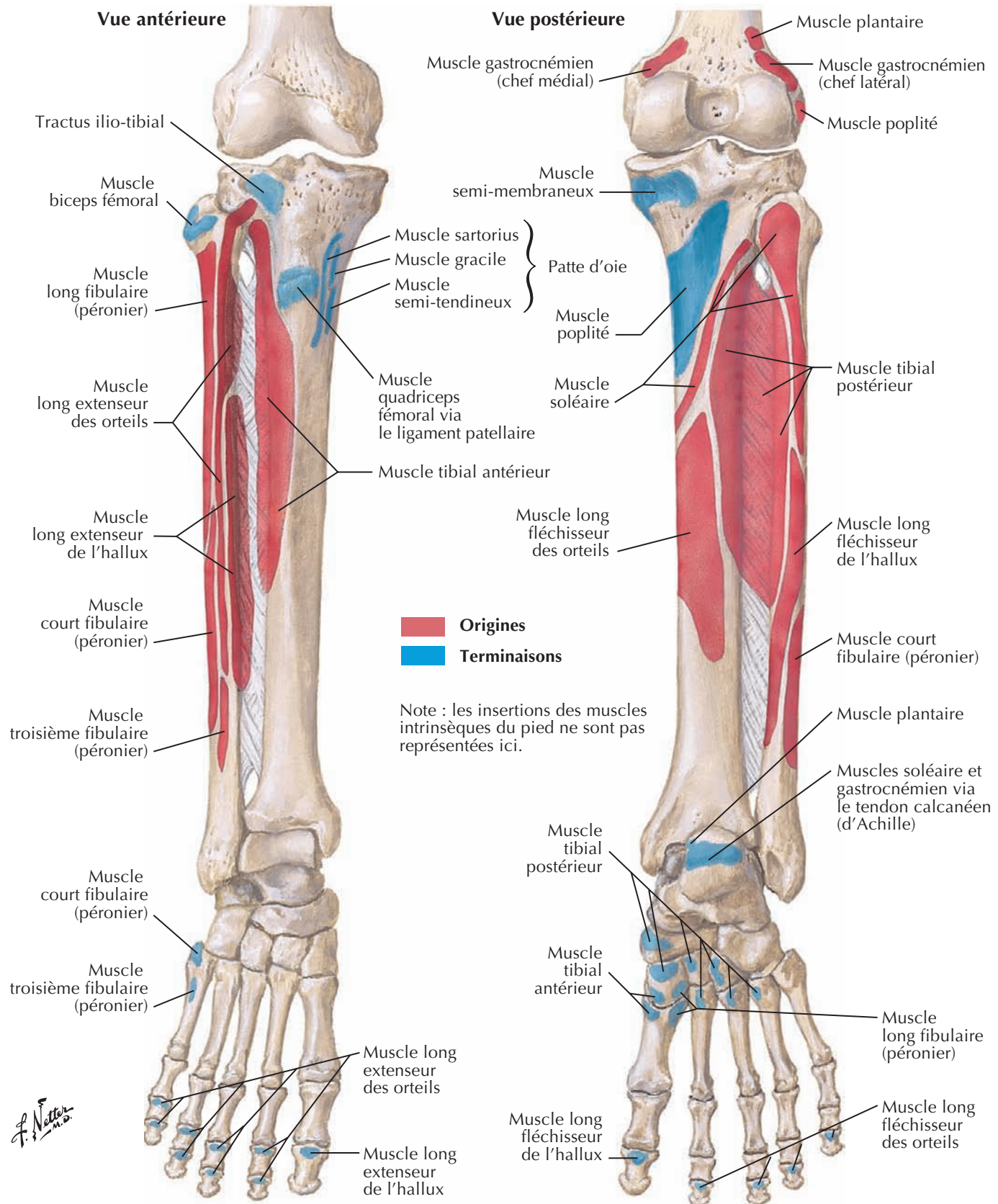

Voir aussi **Planche 529**



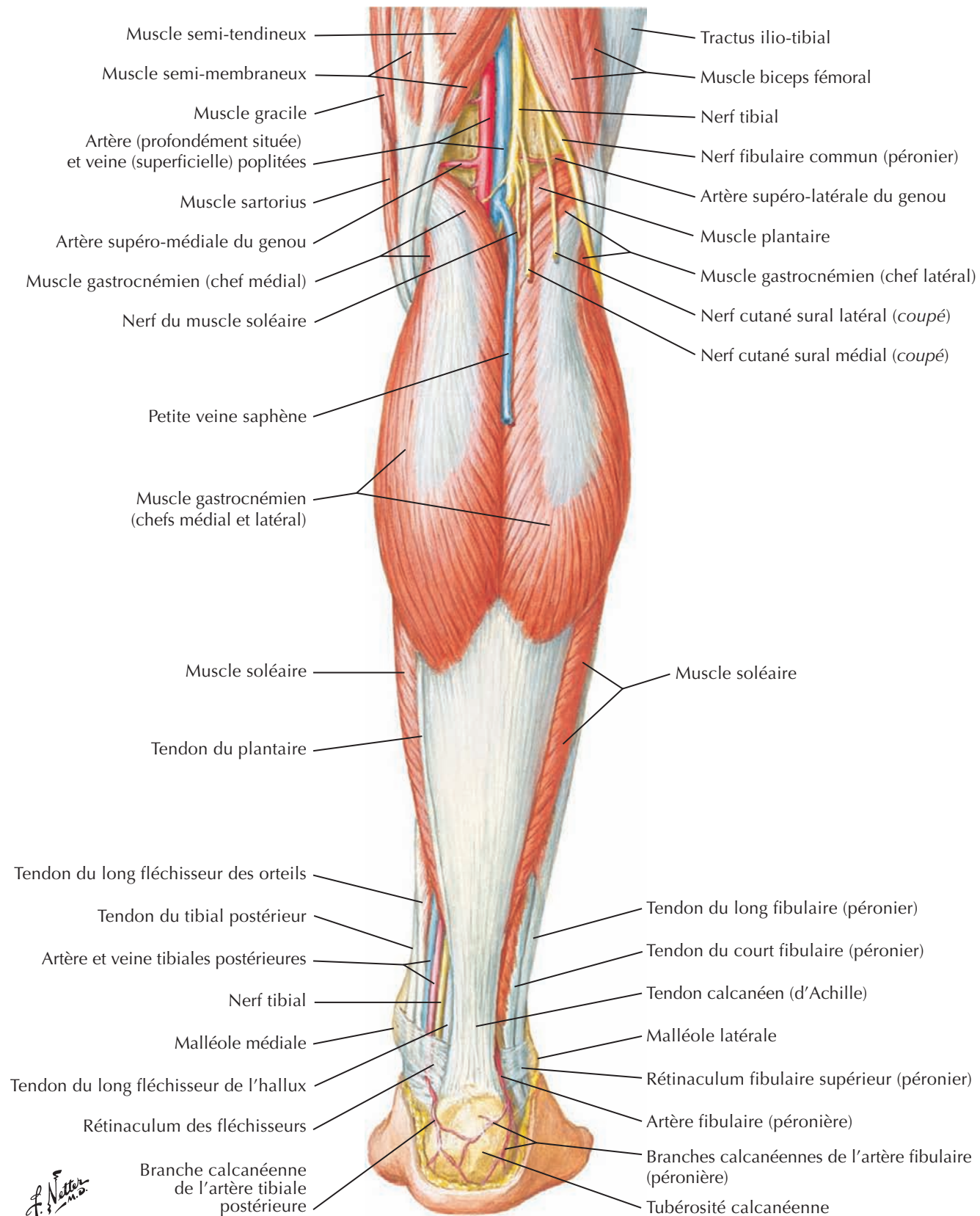

Muscles de la jambe (dissection intermédiaire) : vue postérieure



Voir aussi **Planche 529**



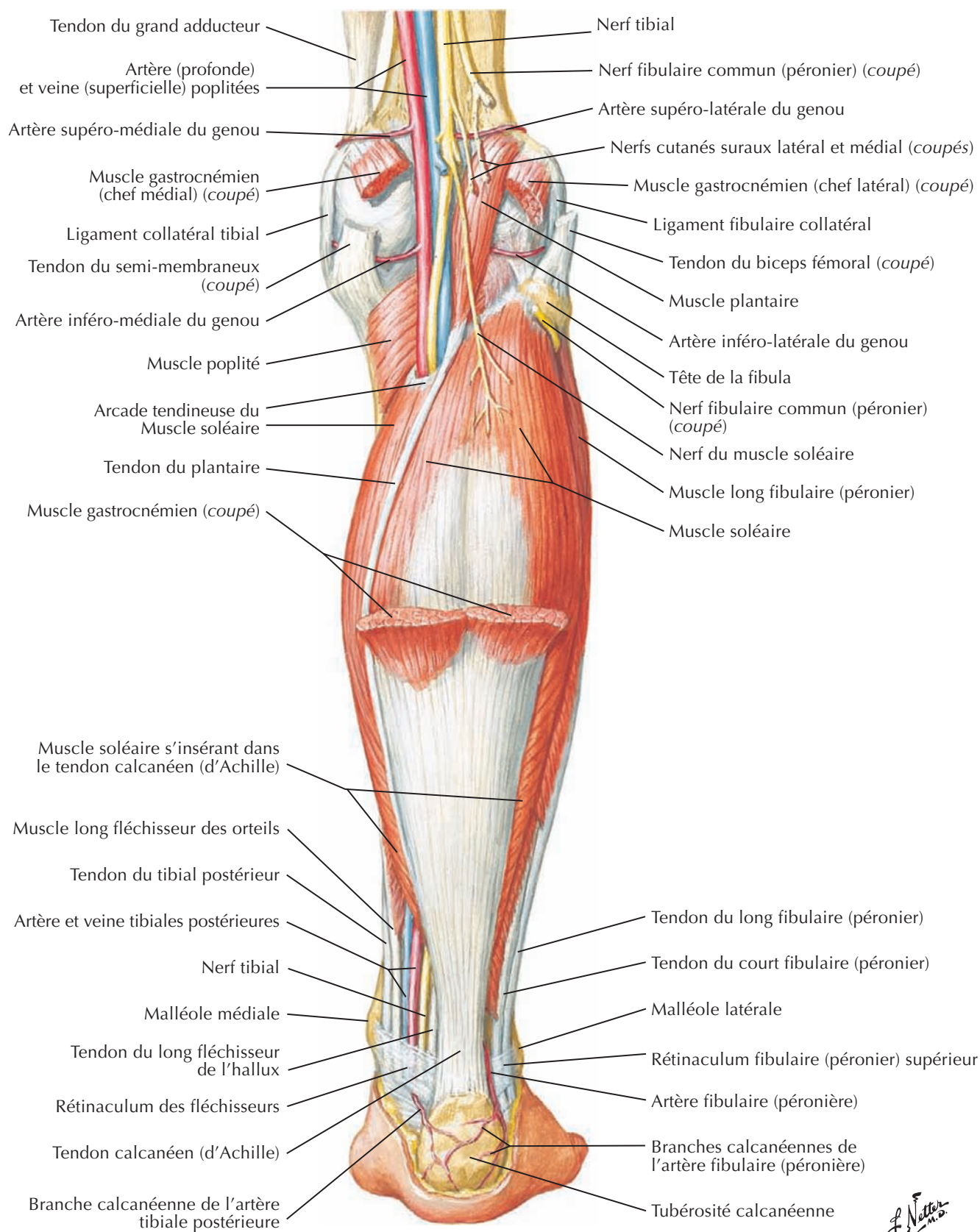

F. Netter M.D.

Voir aussi **Planche 529**



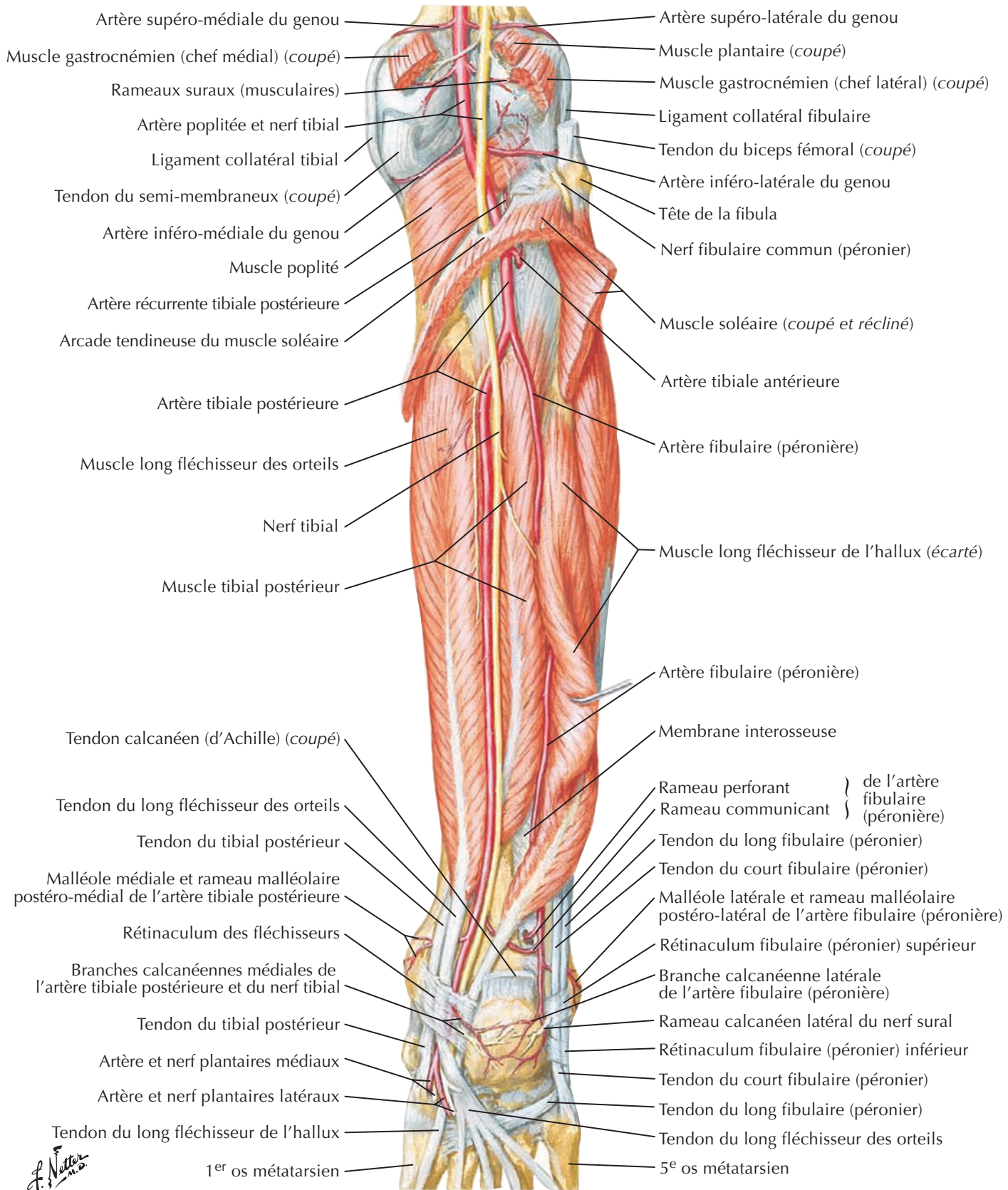

Muscles de la jambe (dissection superficielle) : vue antérieure



Voir aussi **Planche 530**



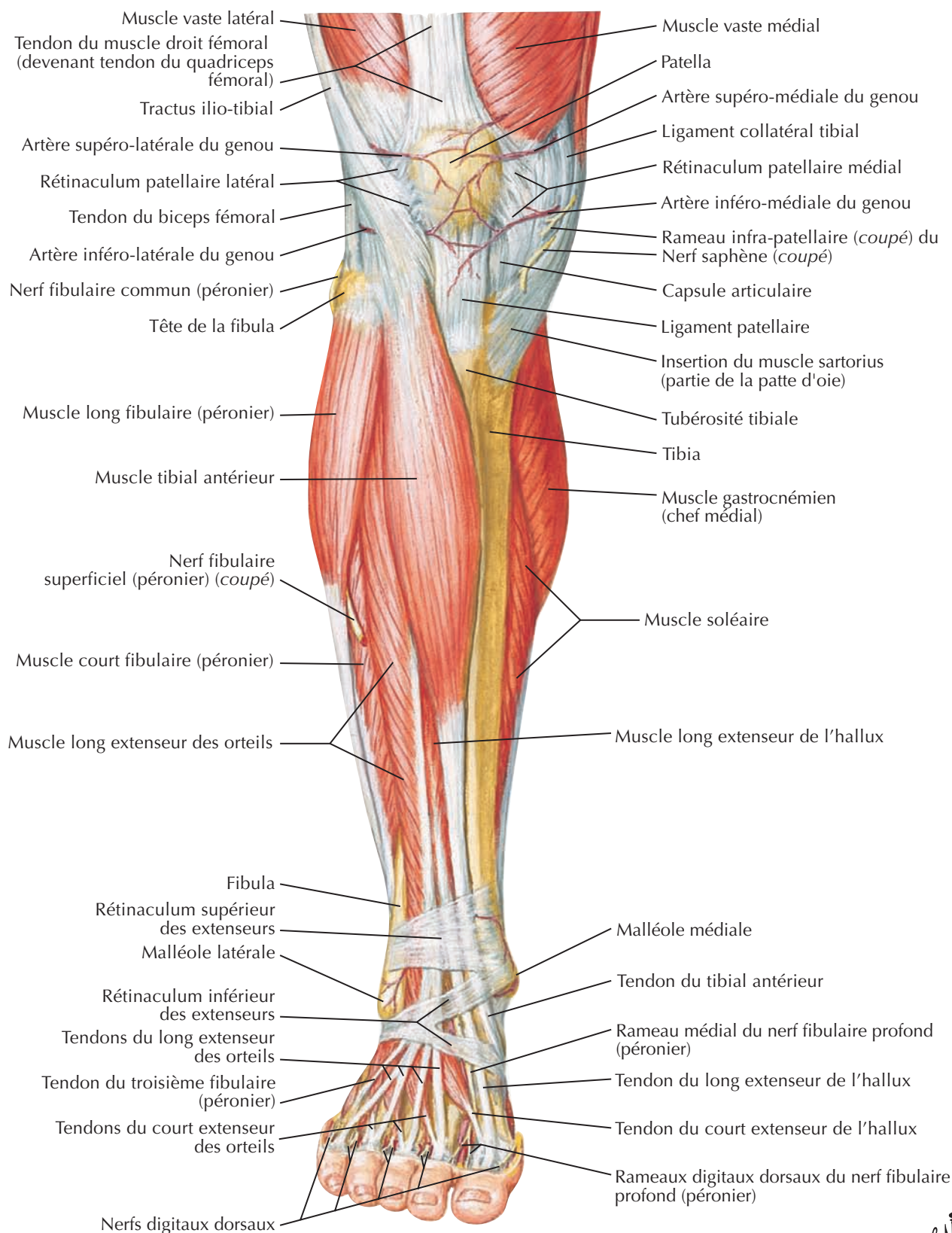

F. Netter M.D.

Voir aussi **Planche 530**



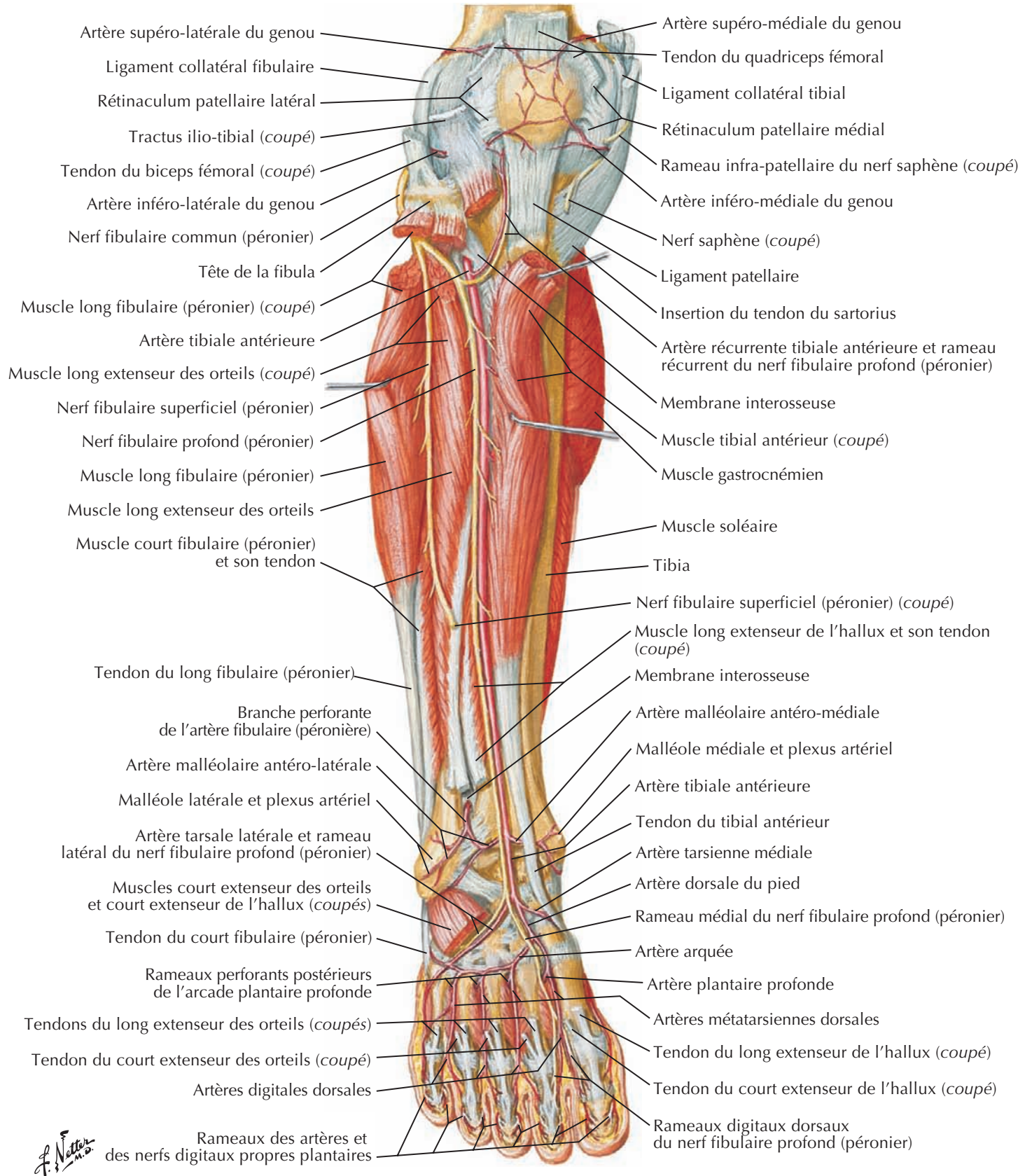

Muscles de la jambe : vue latérale





Voir aussi **Planche 530**



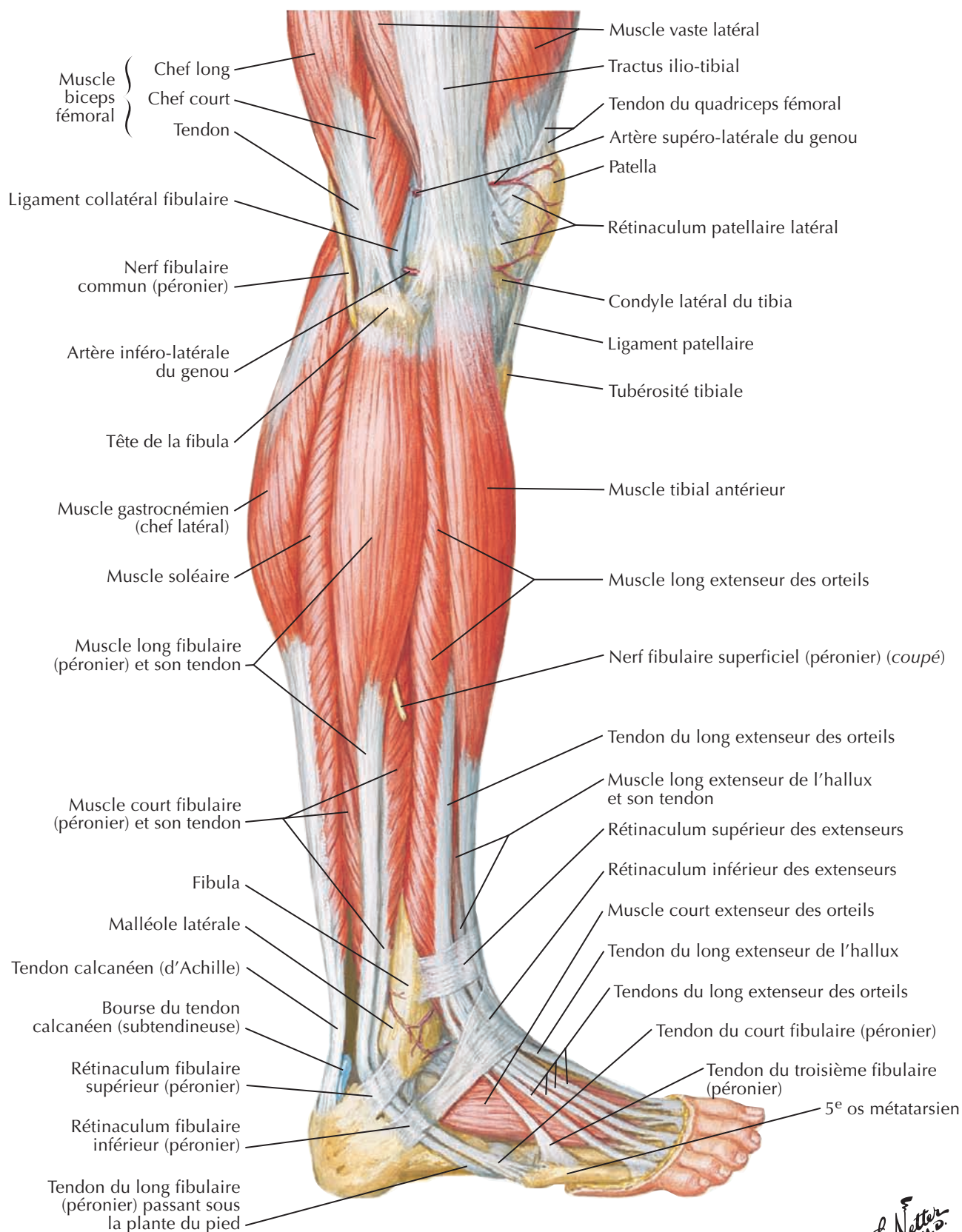

F. Netter M.D.

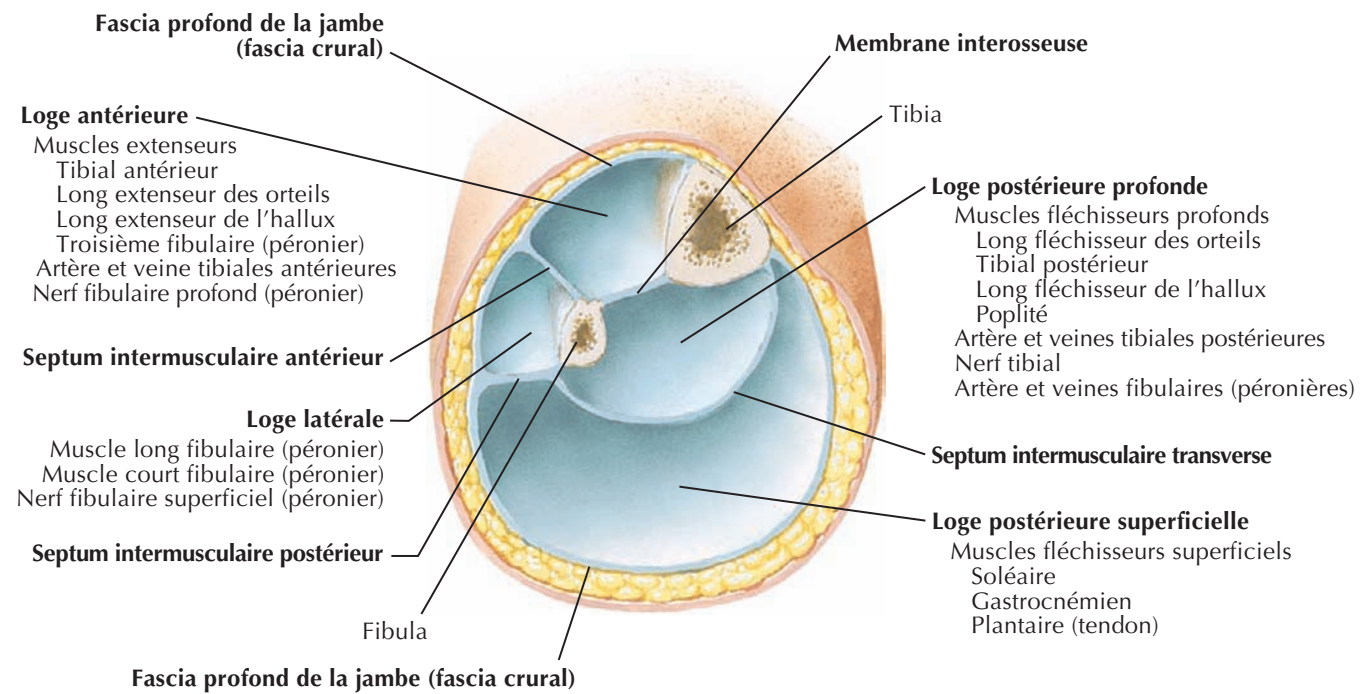

Coupe transversale juste au-dessus du milieu de la jambe gauche



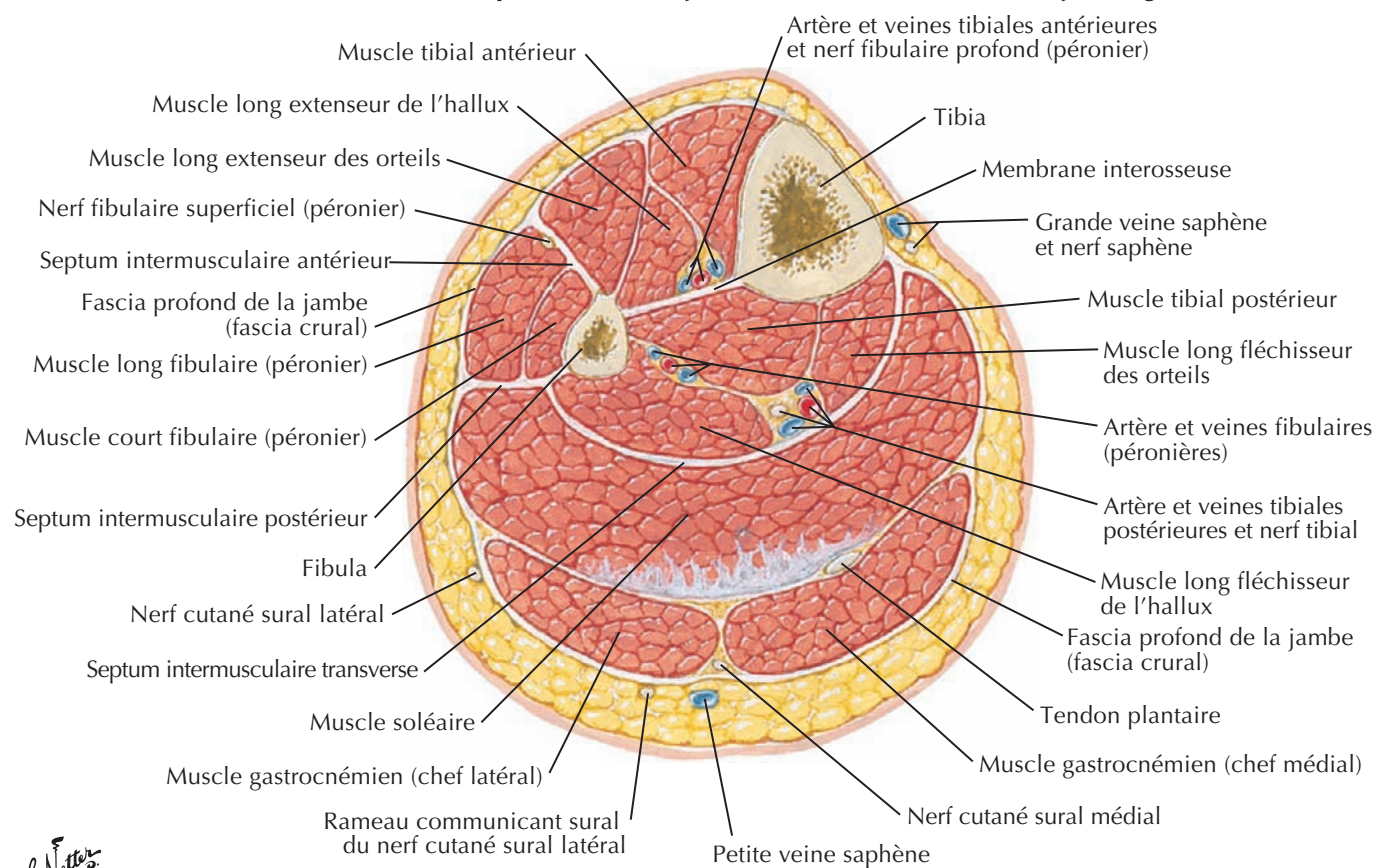

Os du pied

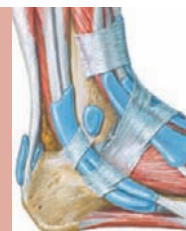

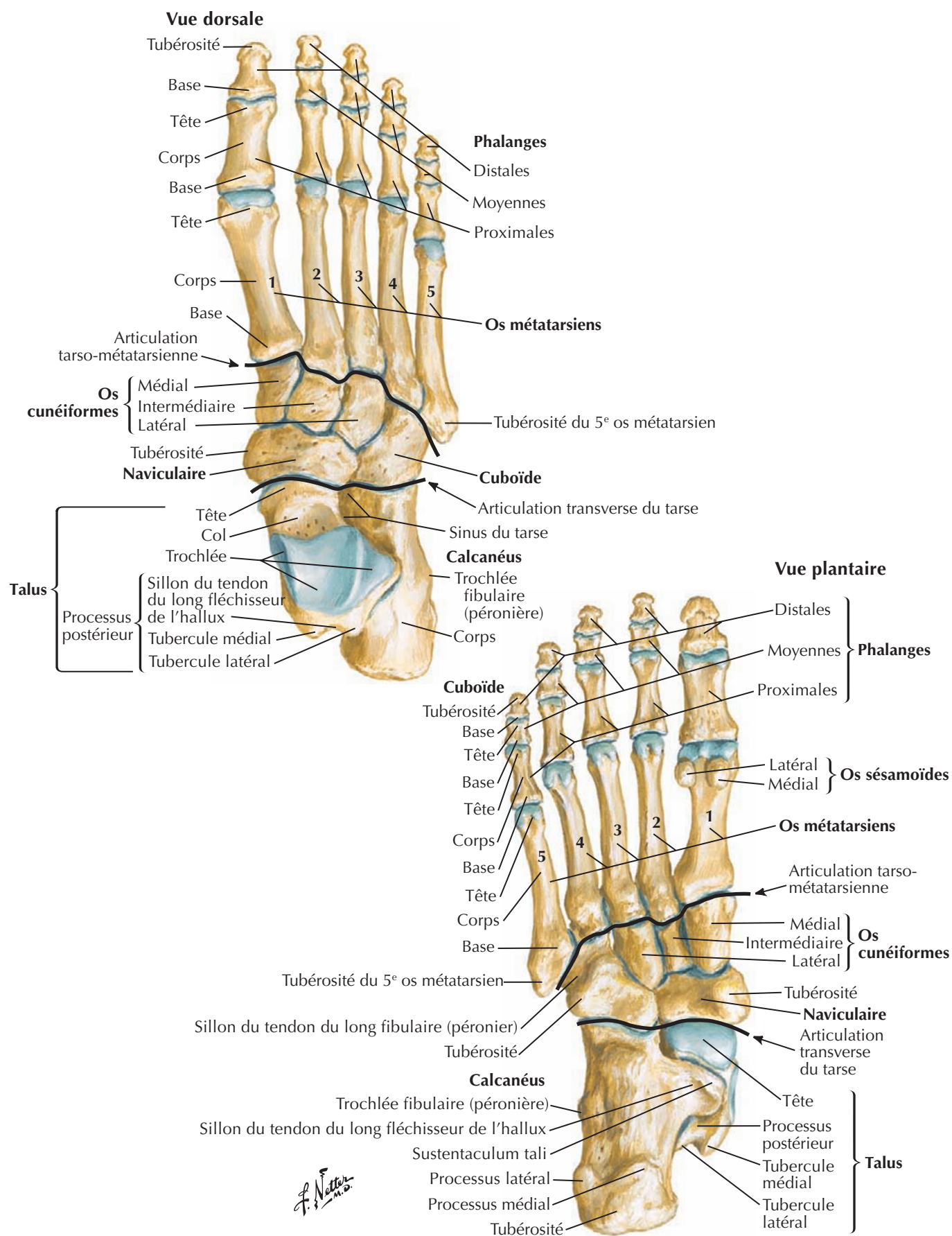

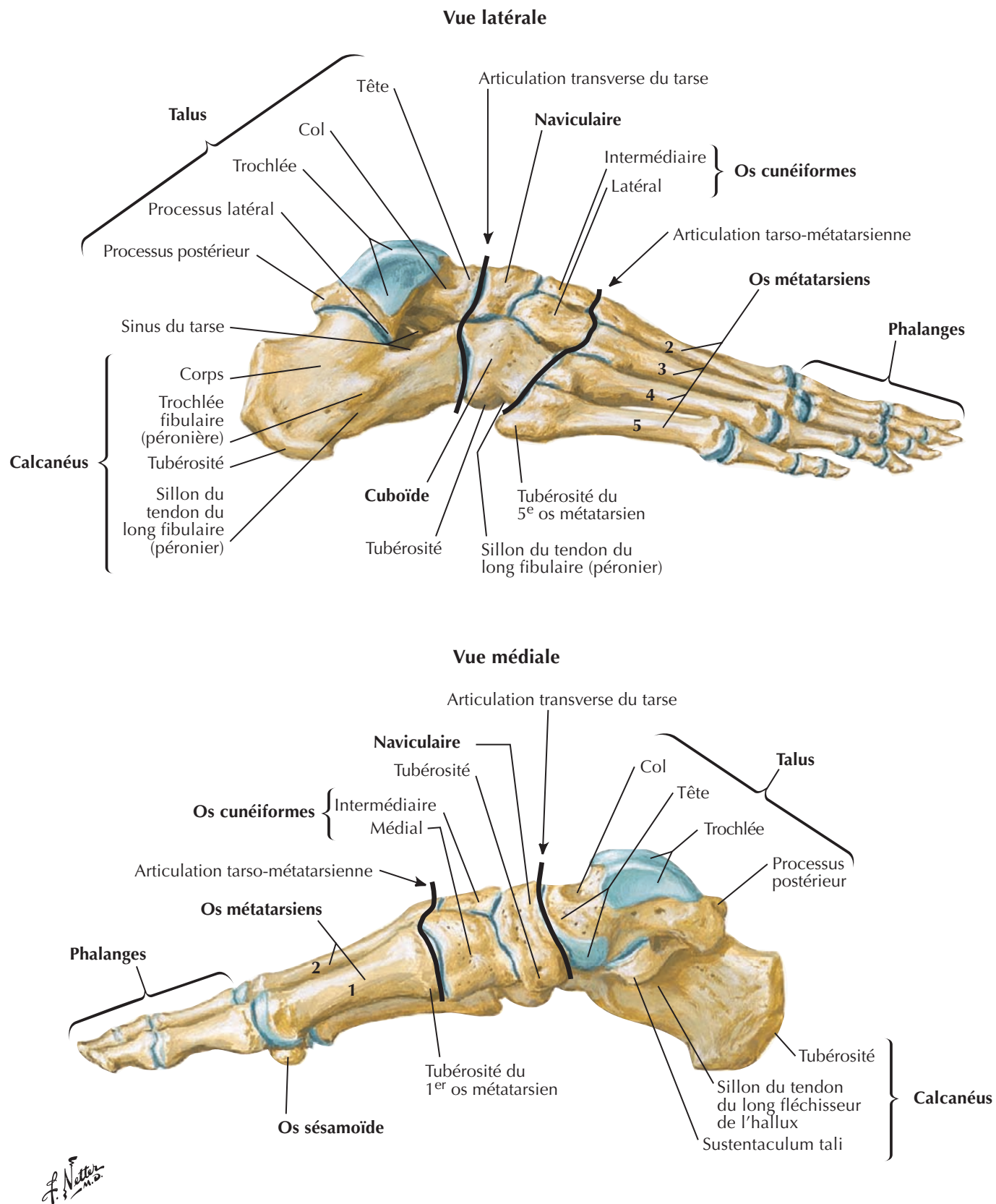

Calcanéus





Pied droit



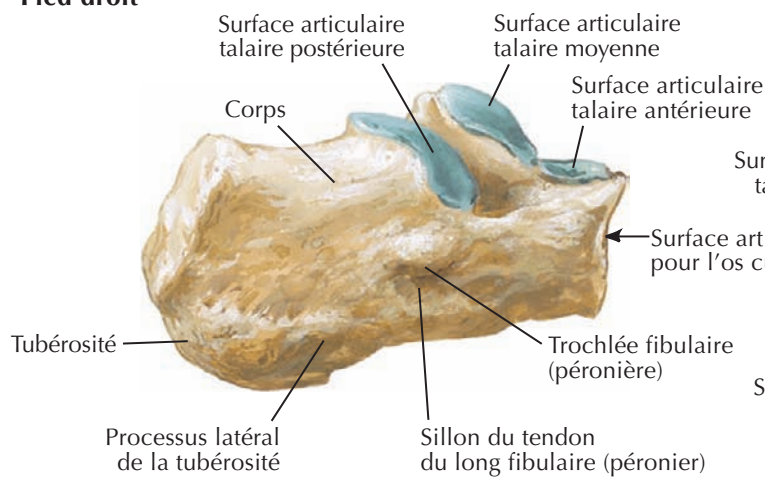

Vue latérale



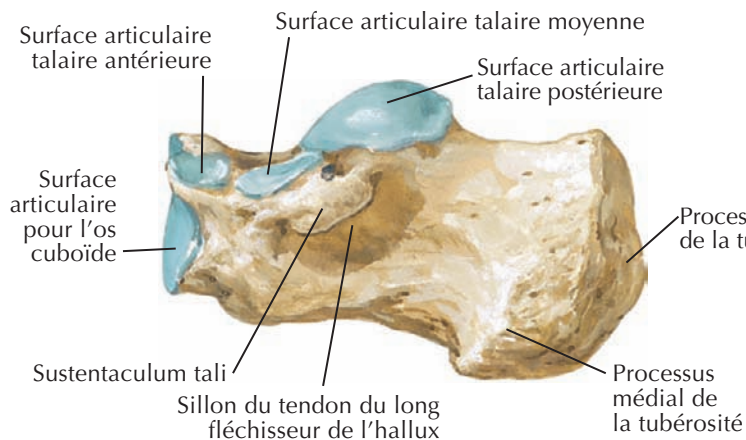

Vue médiale



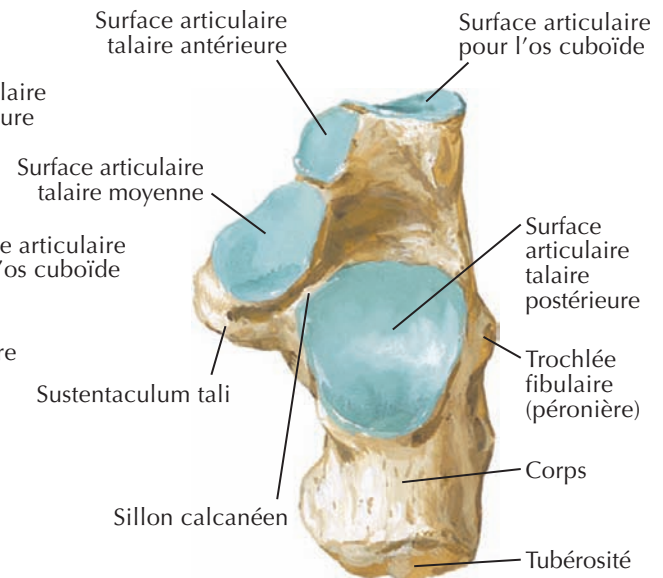

Vue supérieure



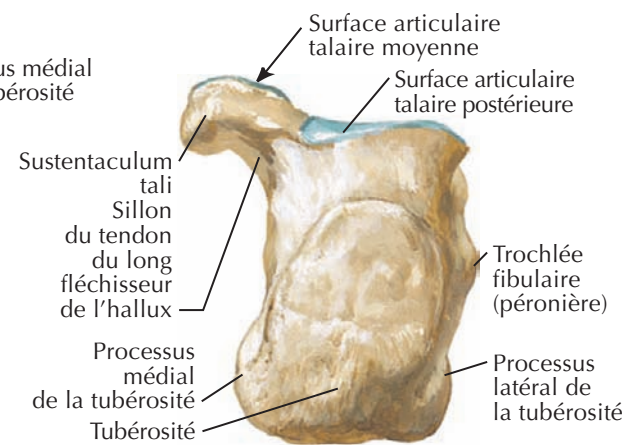

Vue postérieure



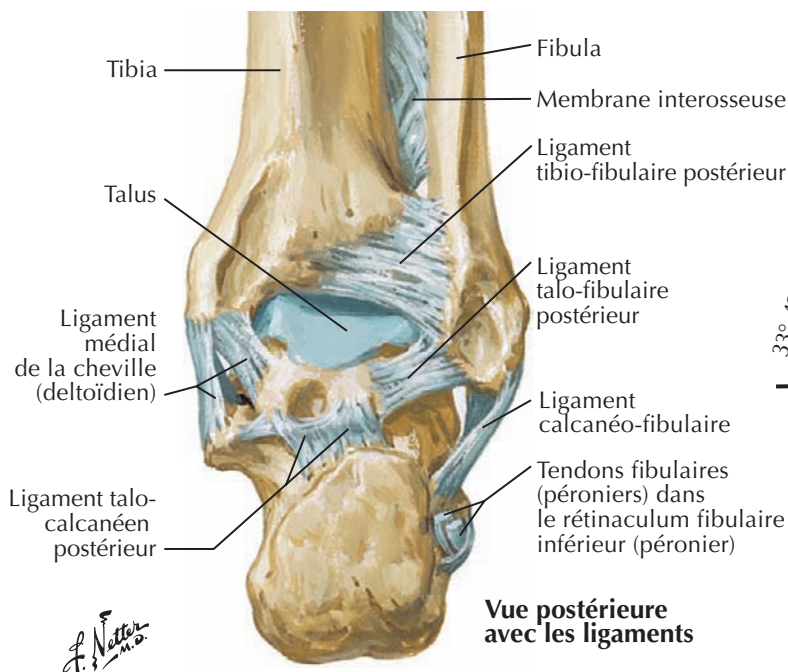

Vue postérieure avec les ligaments

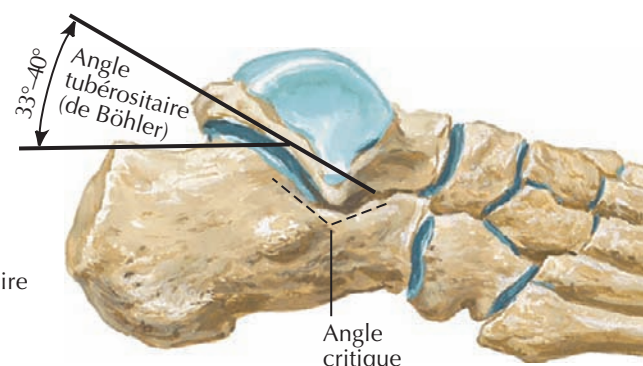

Rapports fonctionnels du calcanéus

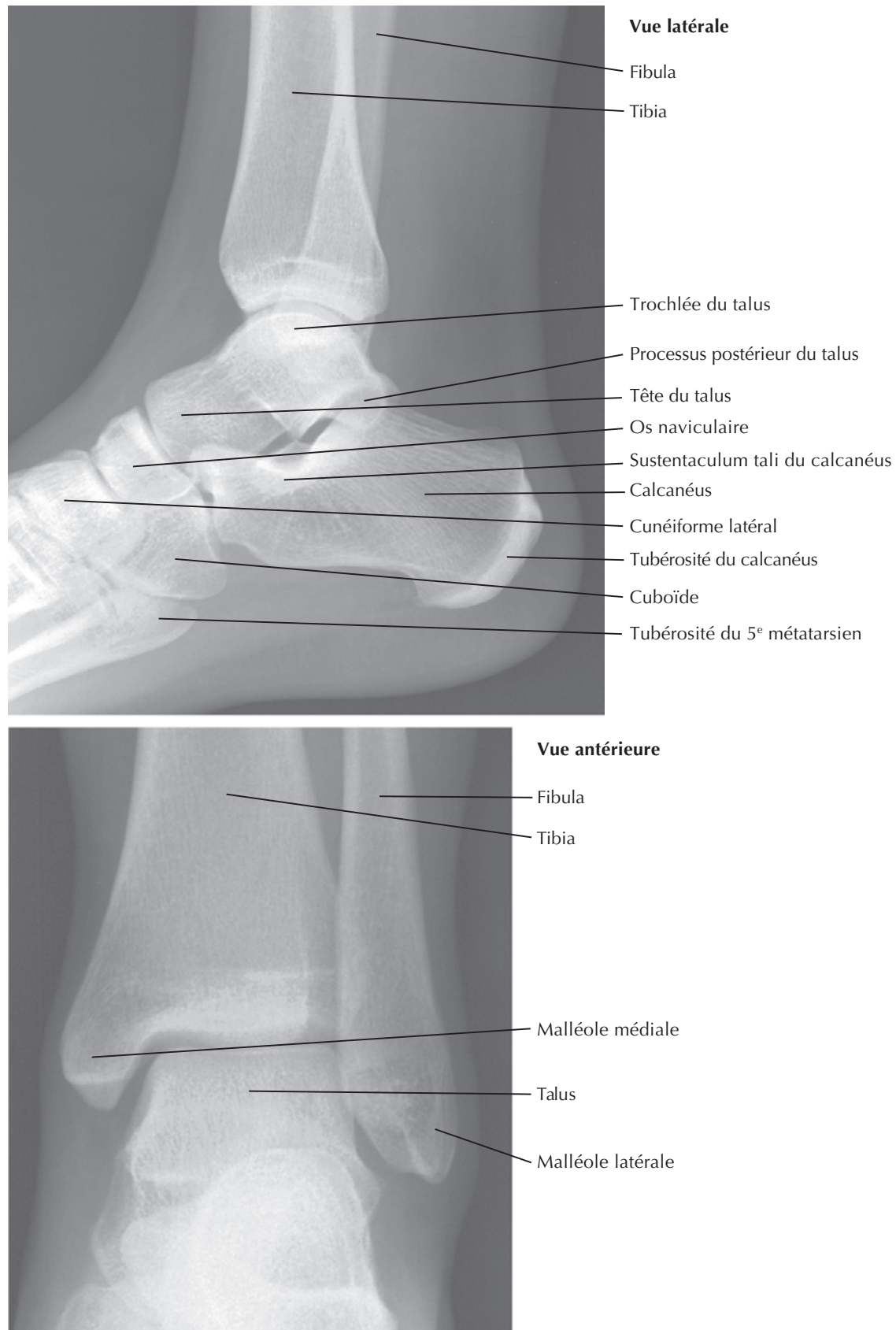

Ligaments et tendons de la cheville



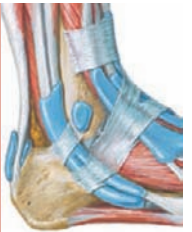

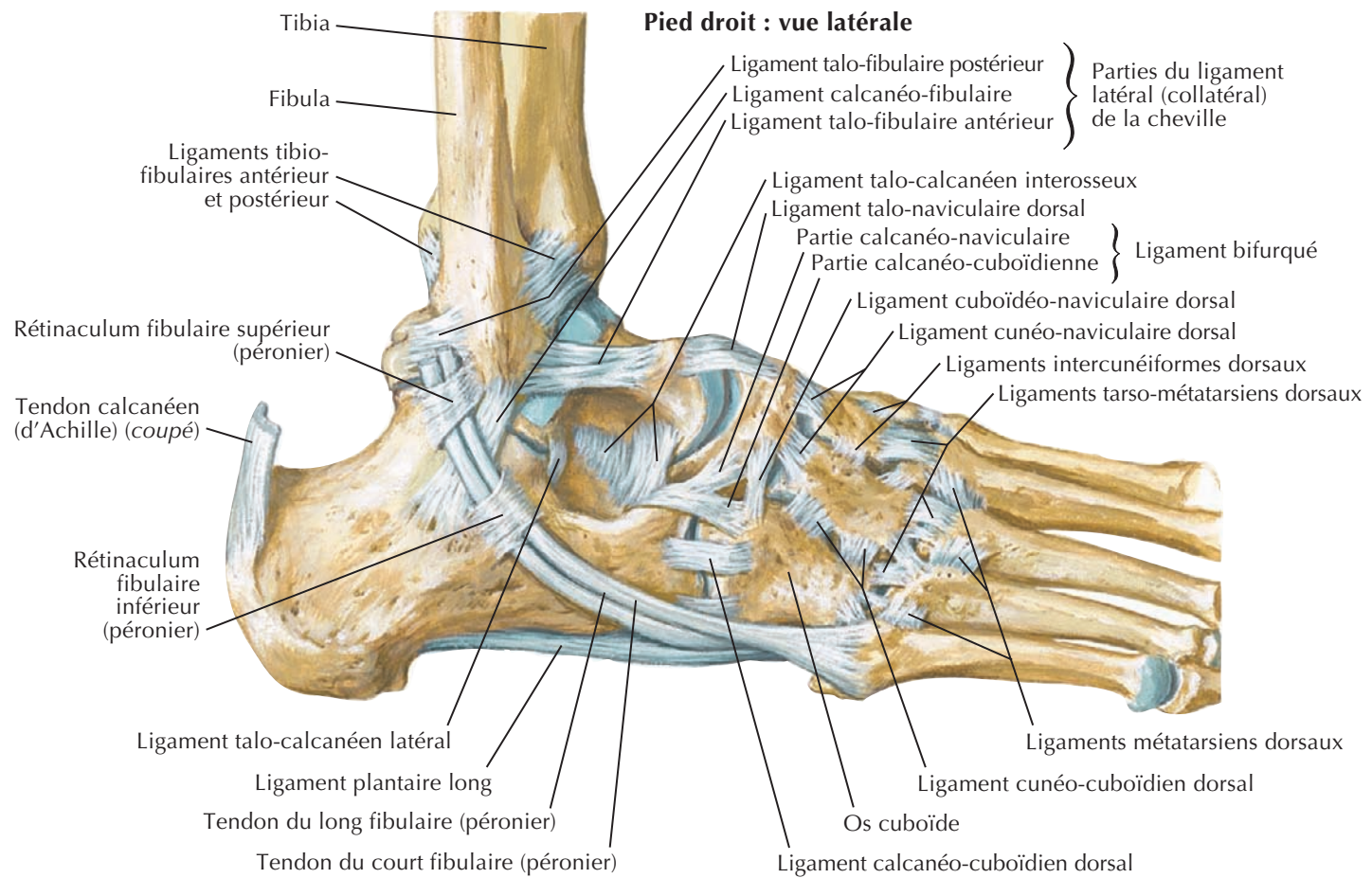

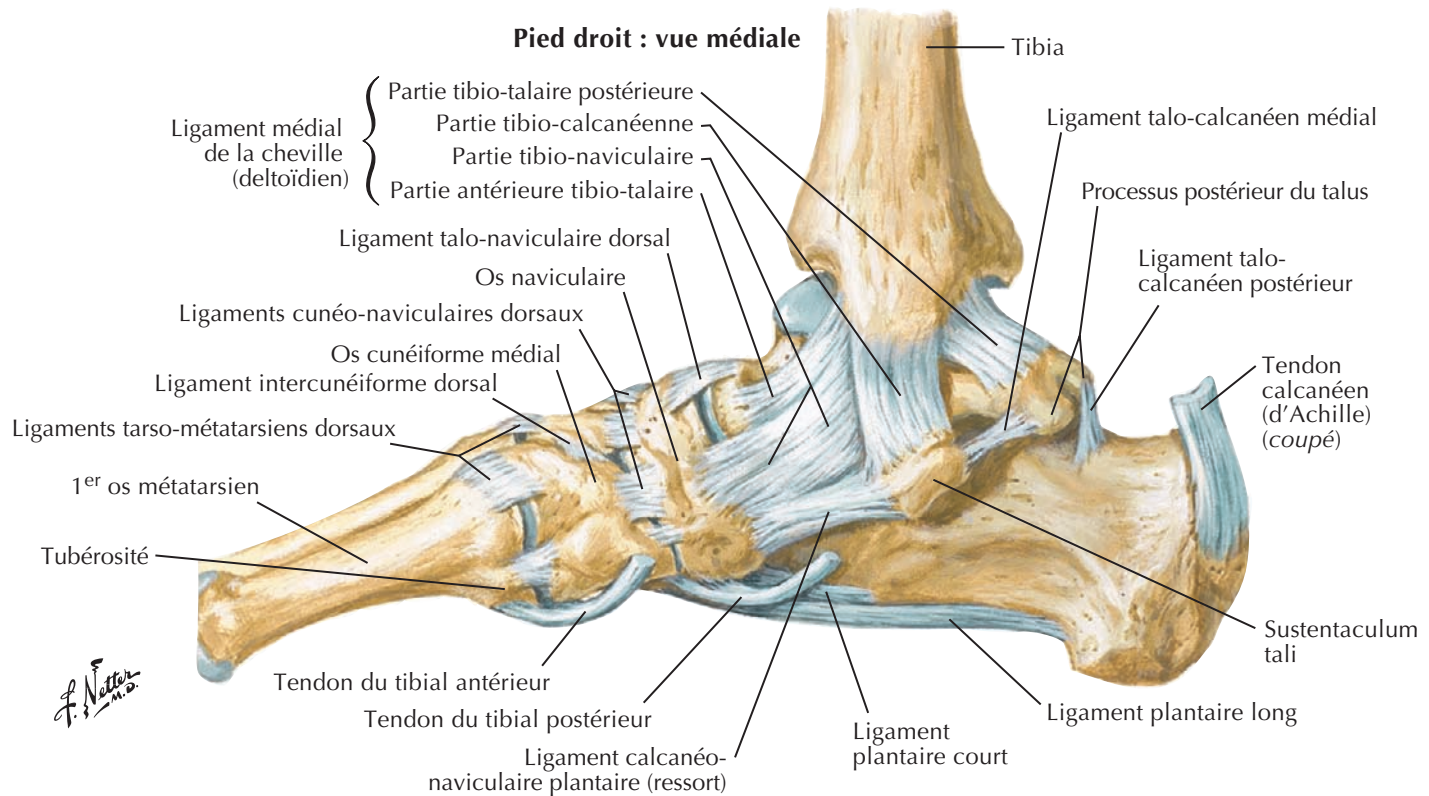

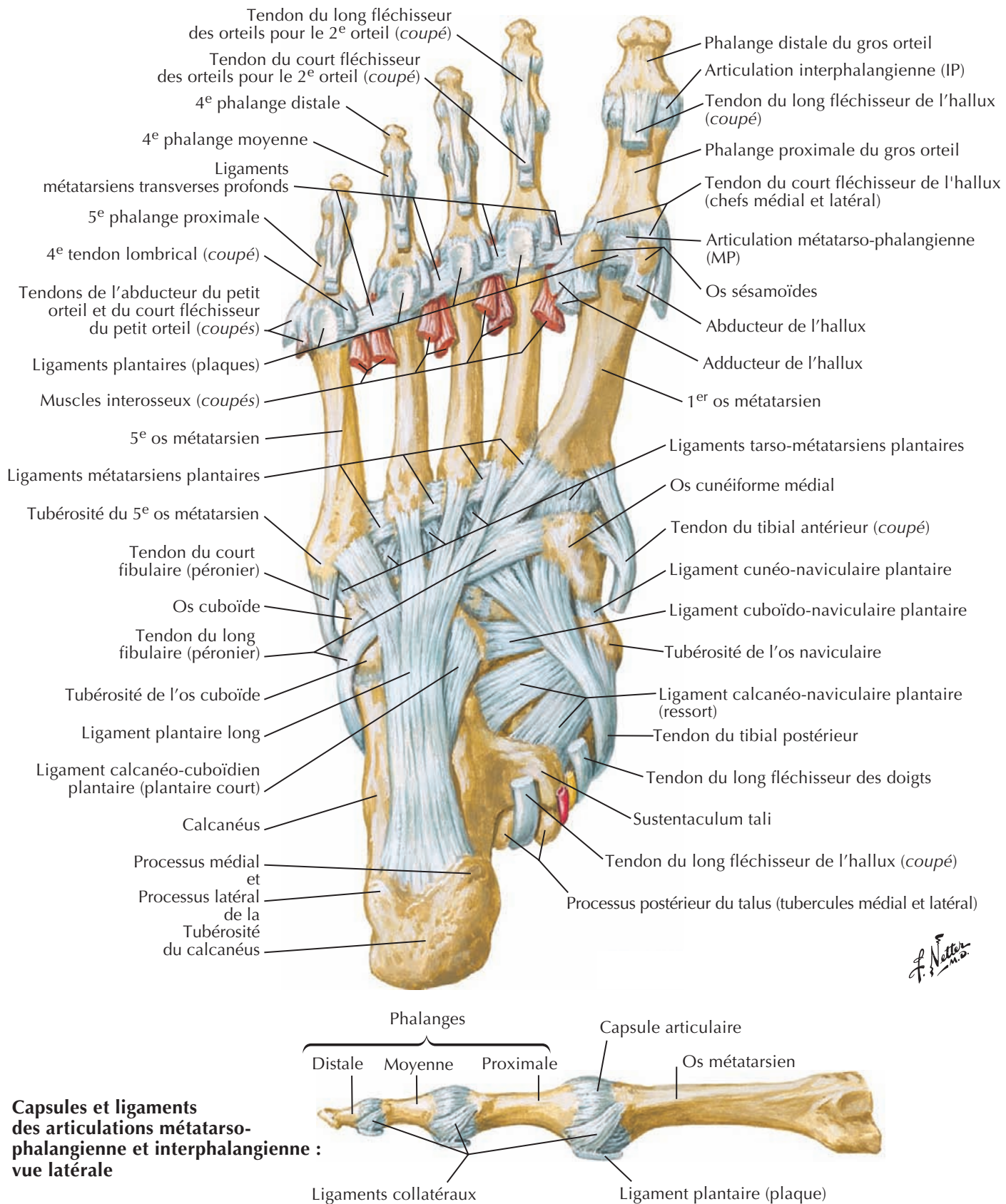

Gaines tendineuses de la cheville







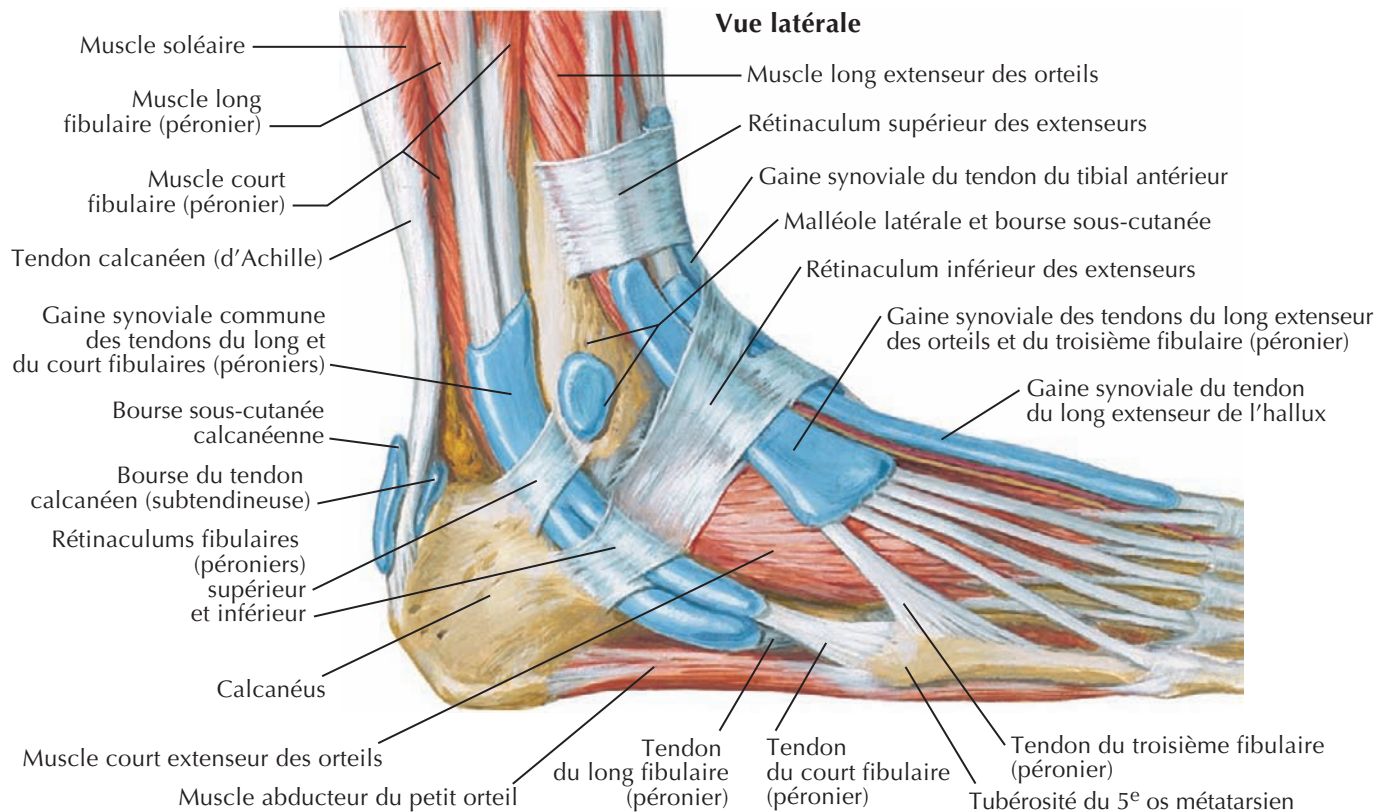

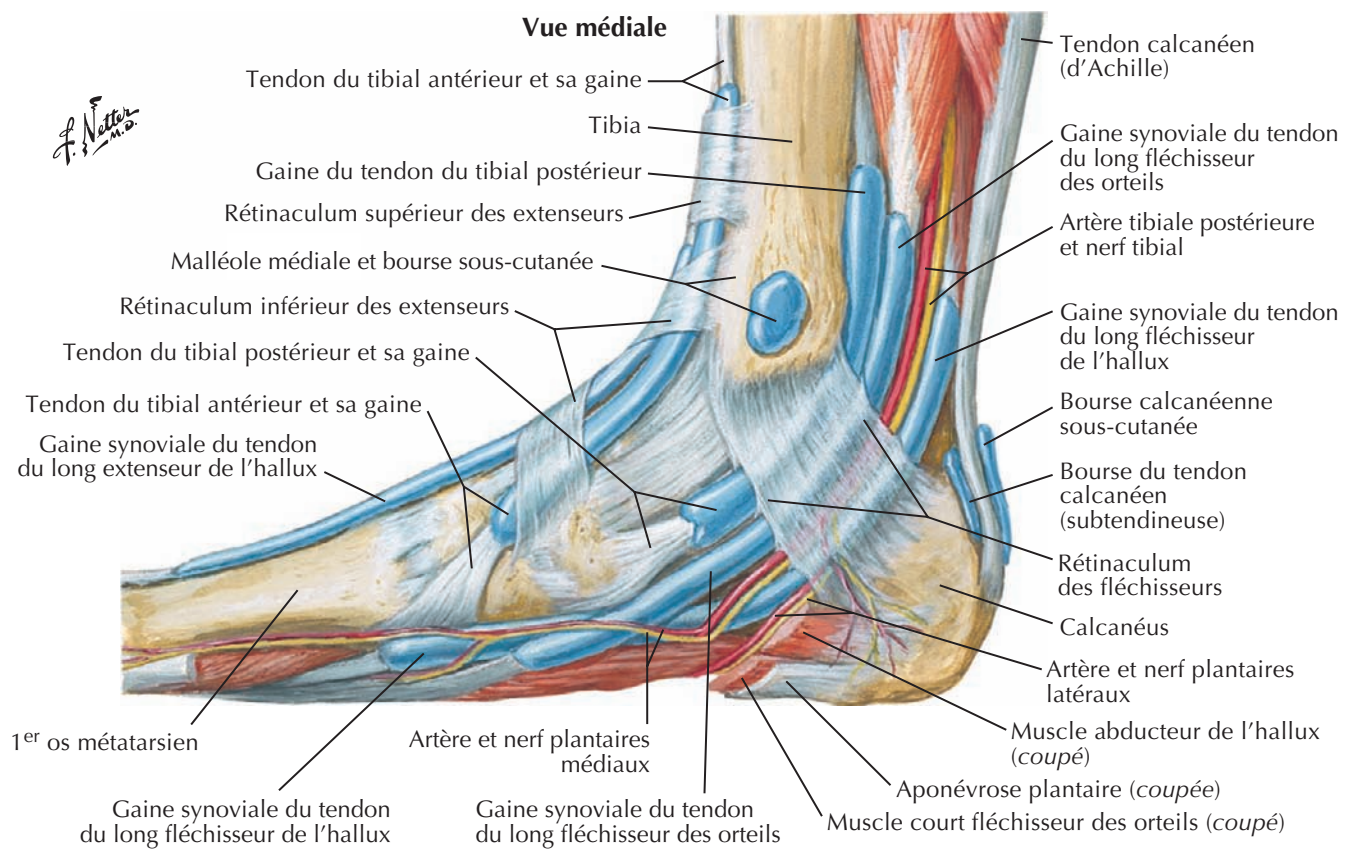

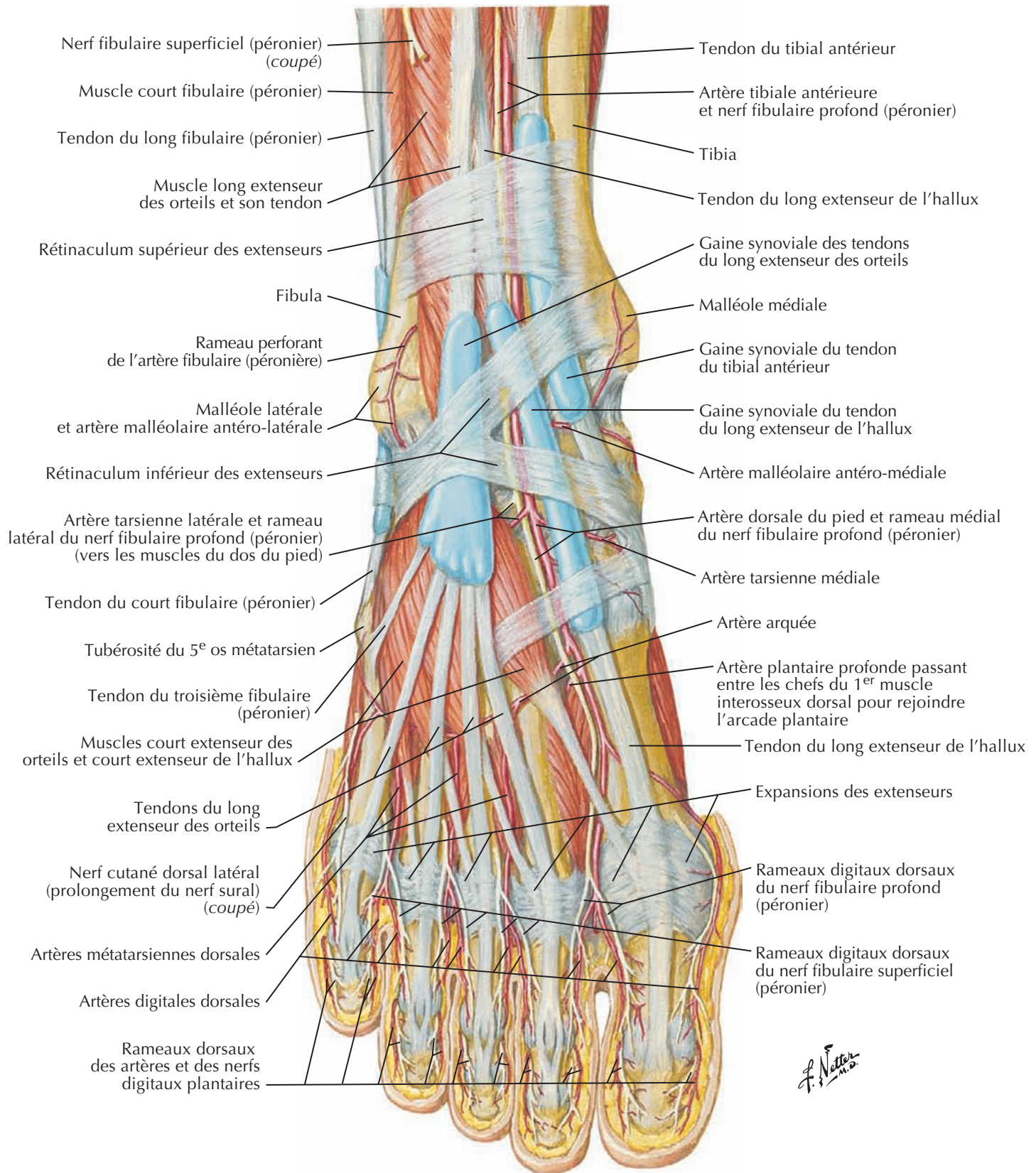

Dos du pied : dissection profonde

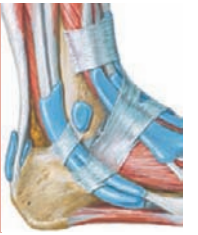

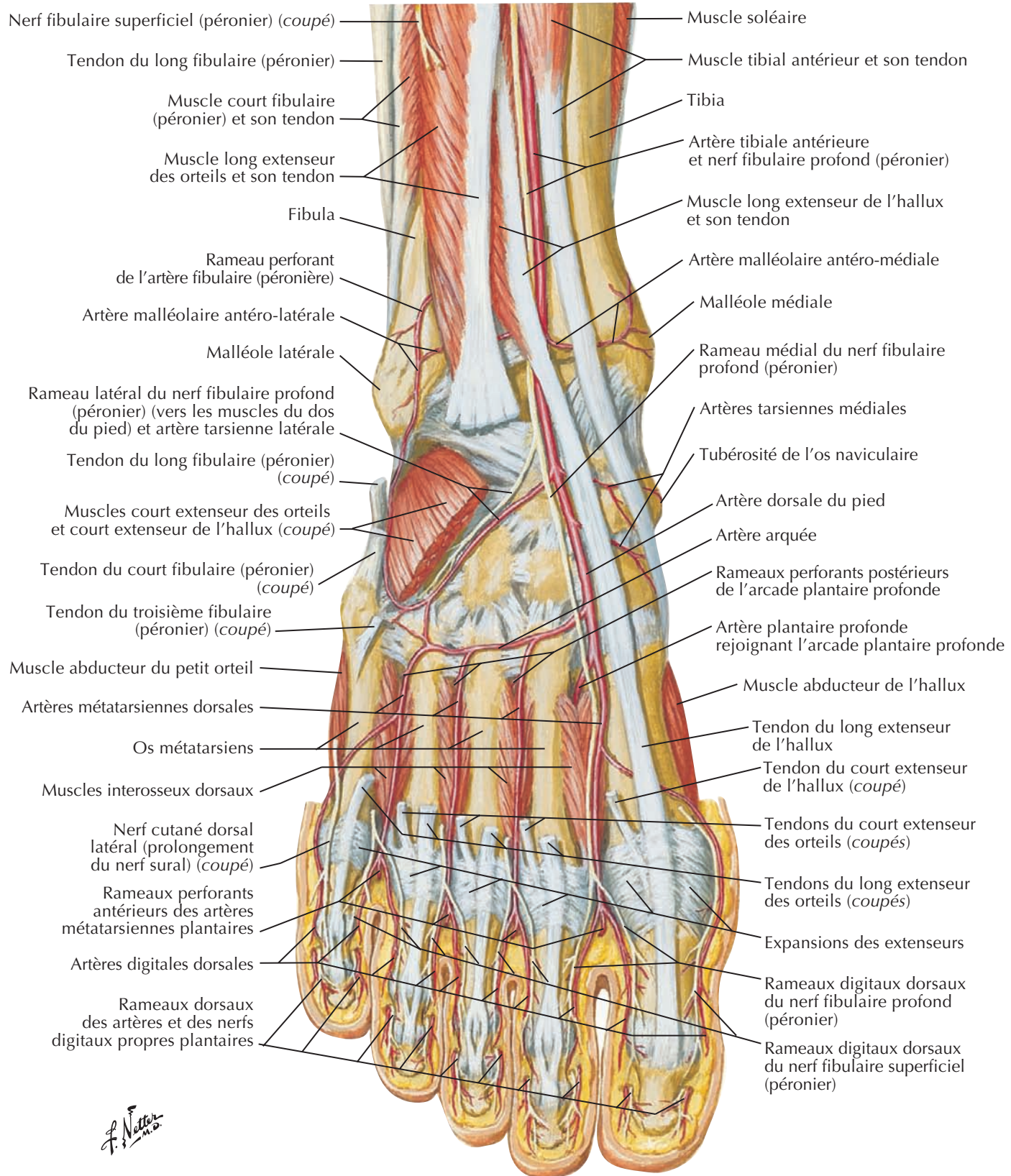

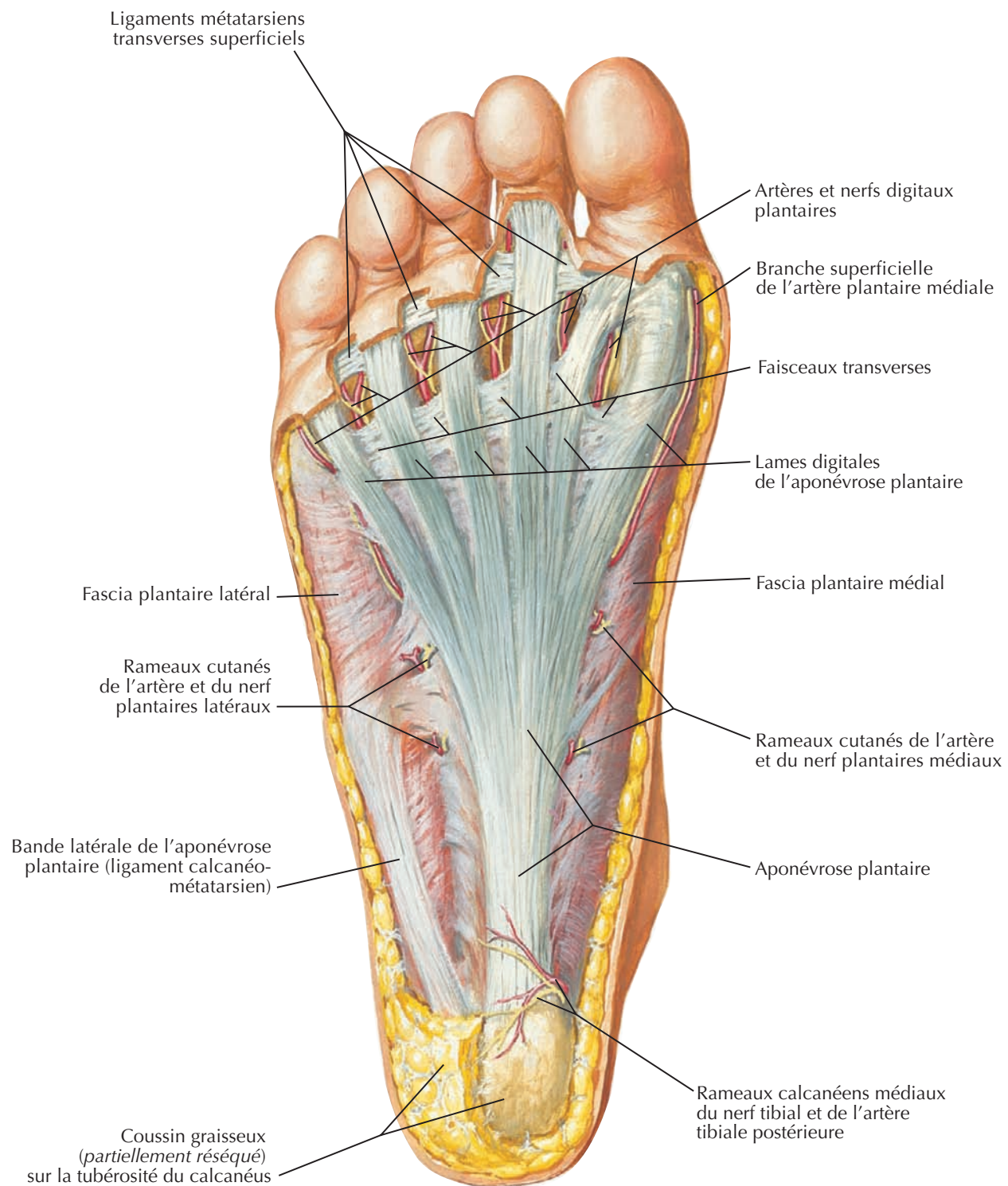

F. Netter
M.D.

Muscles de la plante du pied : première couche





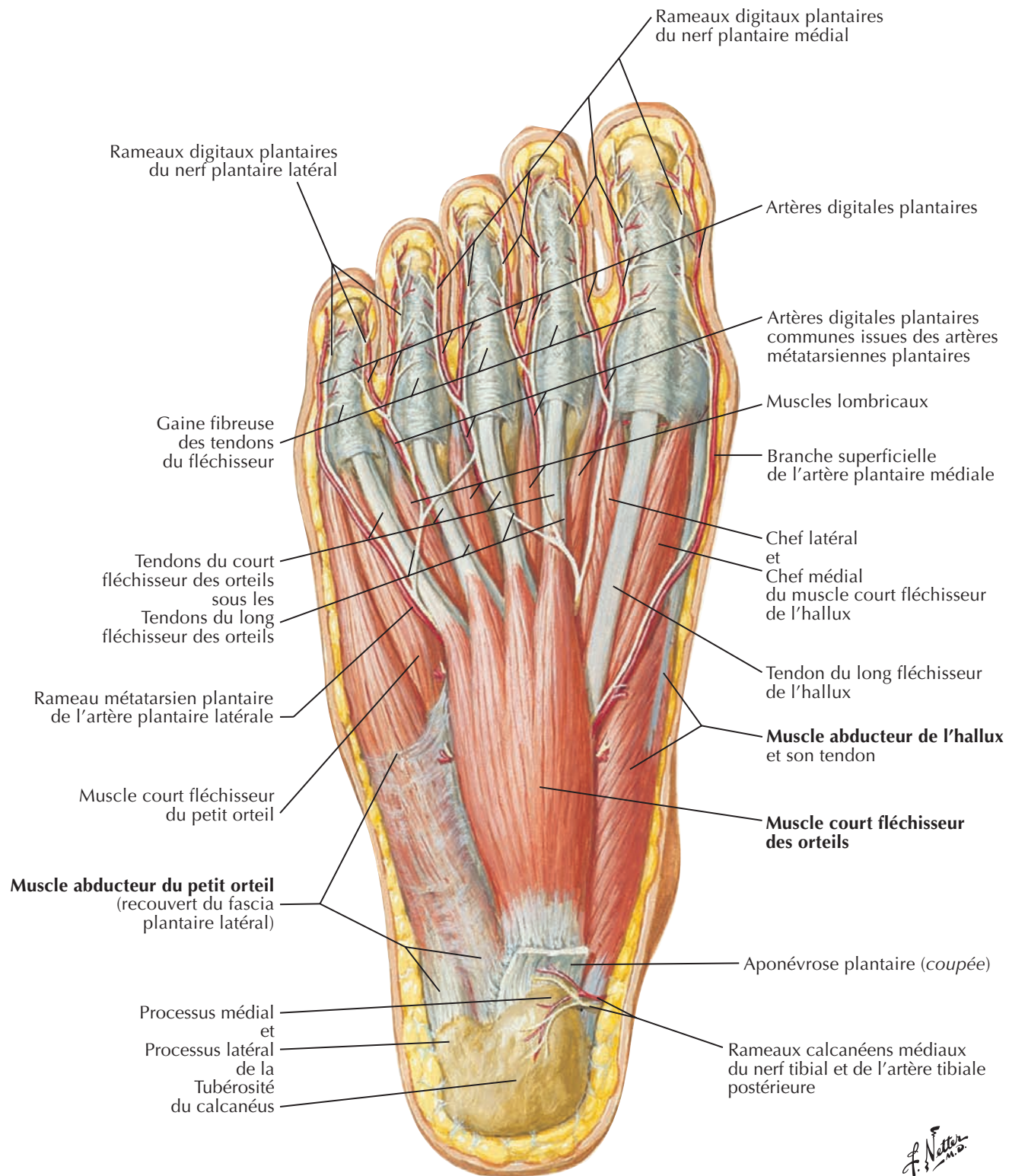

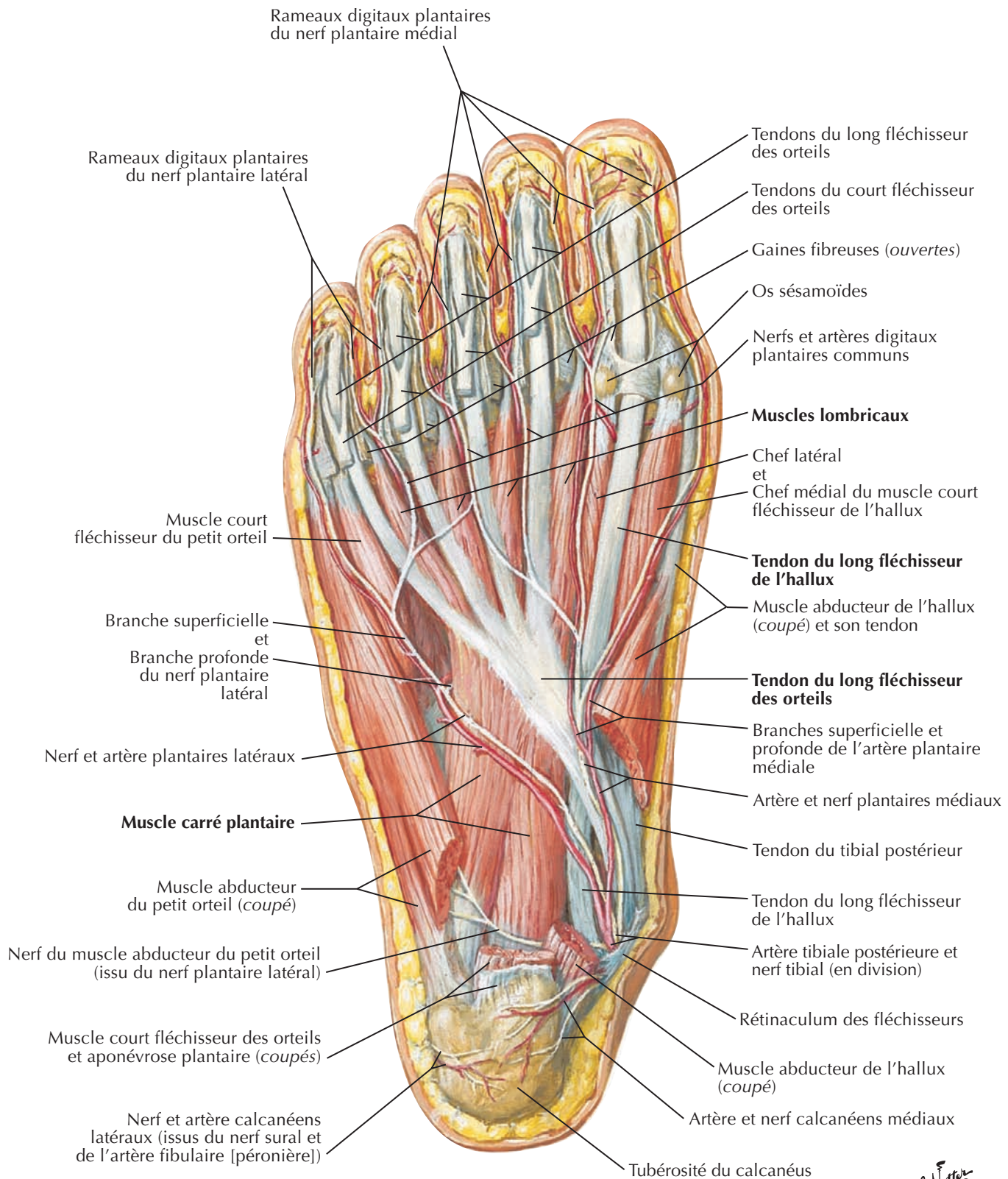

F. Netter M.D.

Muscles de la plante du pied : troisième couche





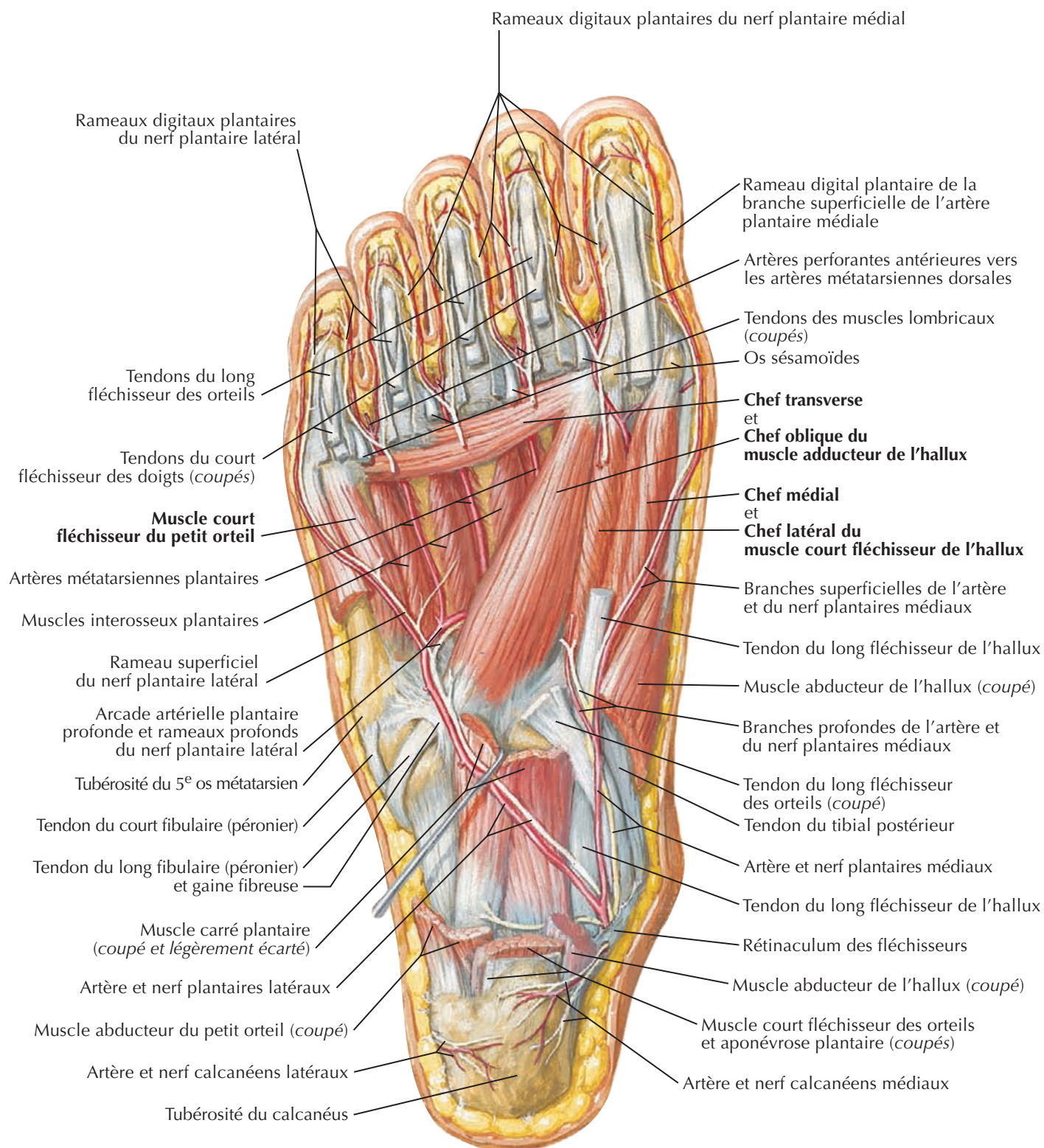

F. Netter M.D.



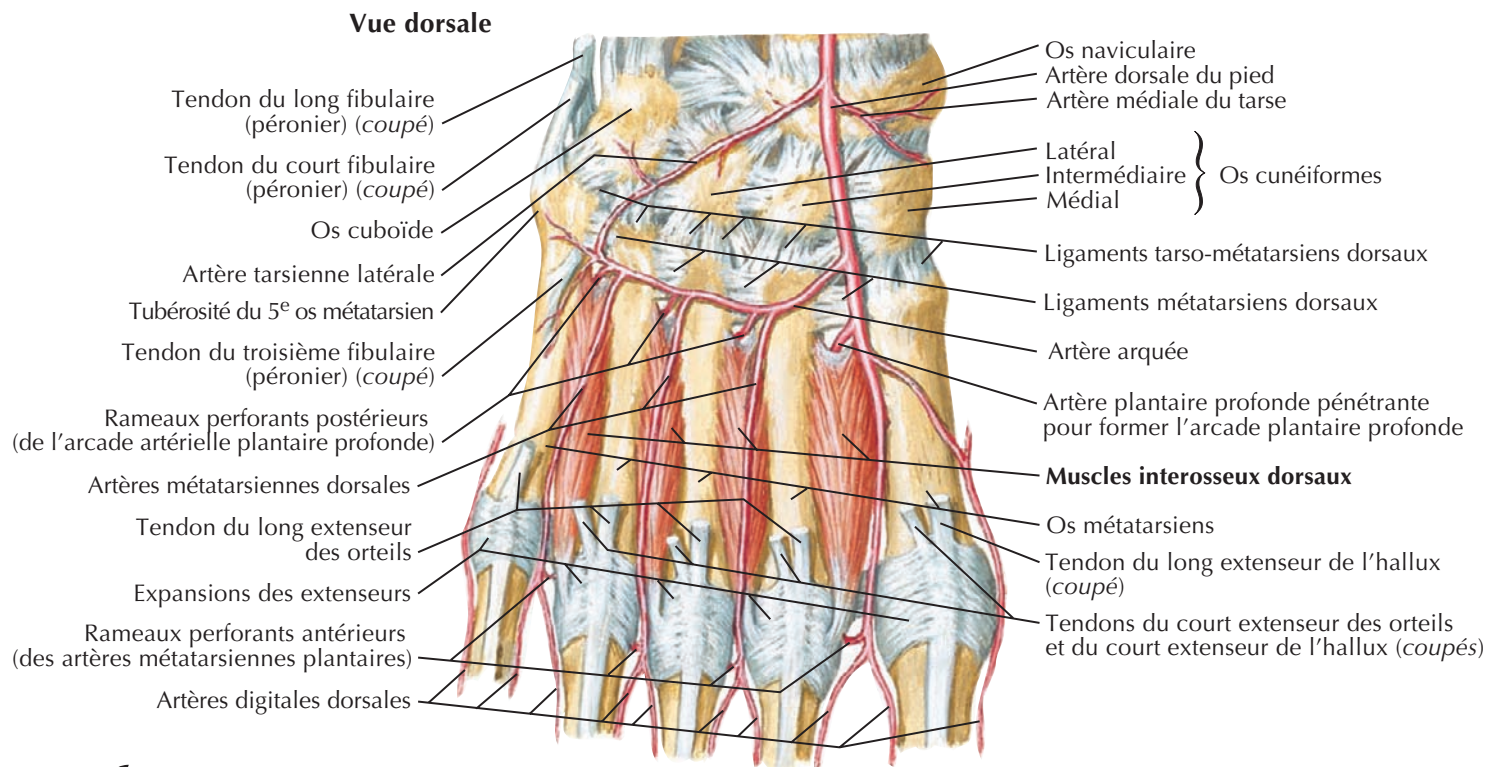

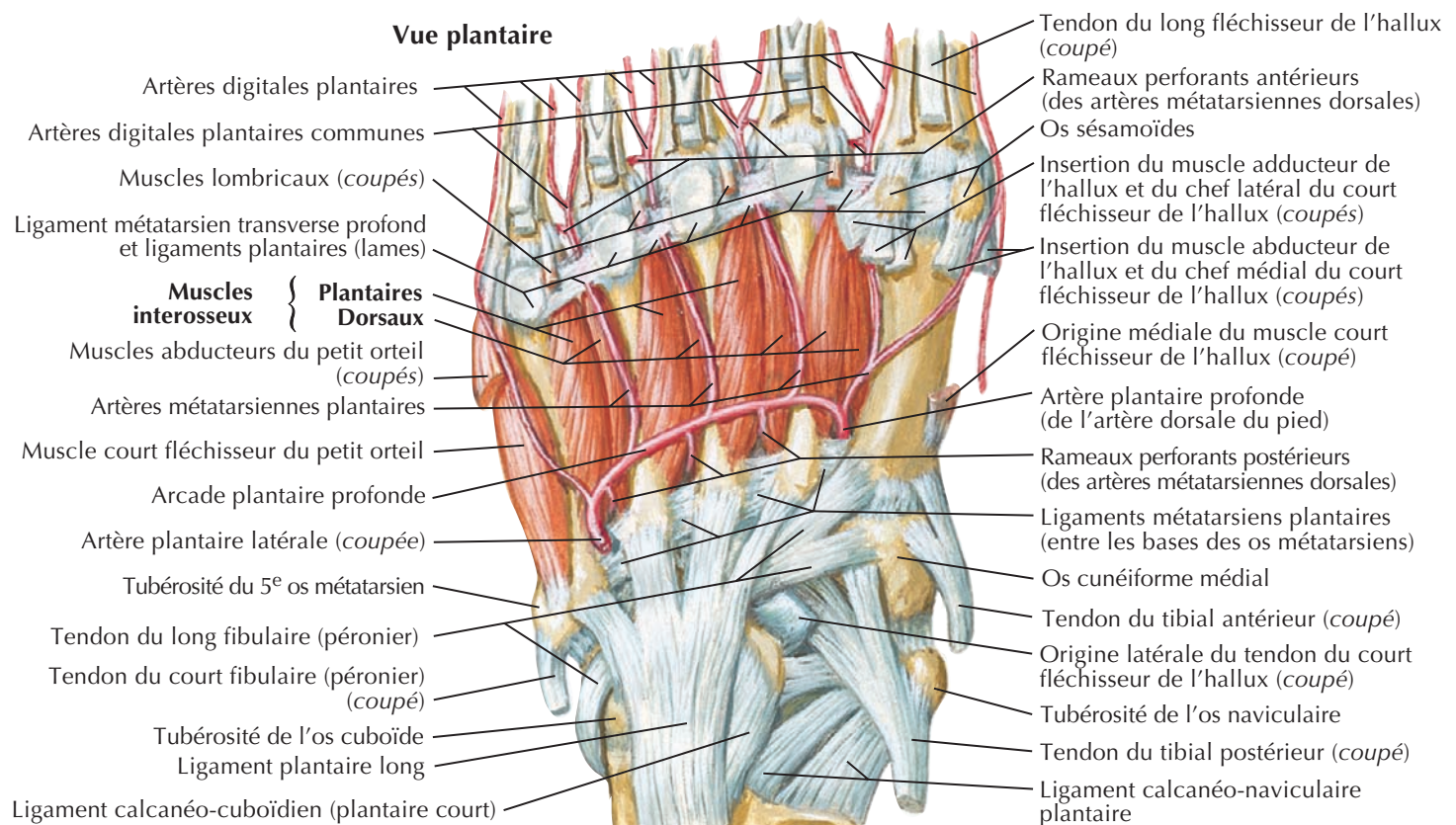

Muscles interosseux du pied





Vue dorsale



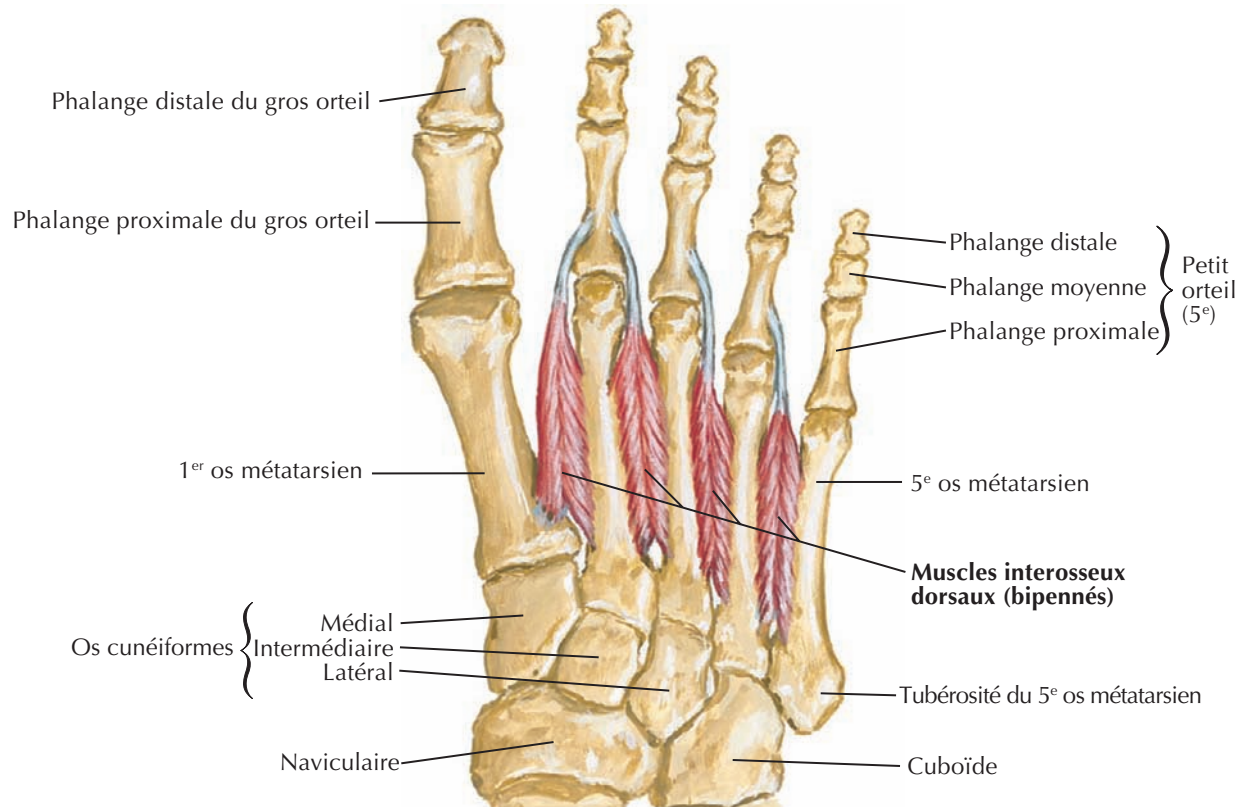

Vue plantaire

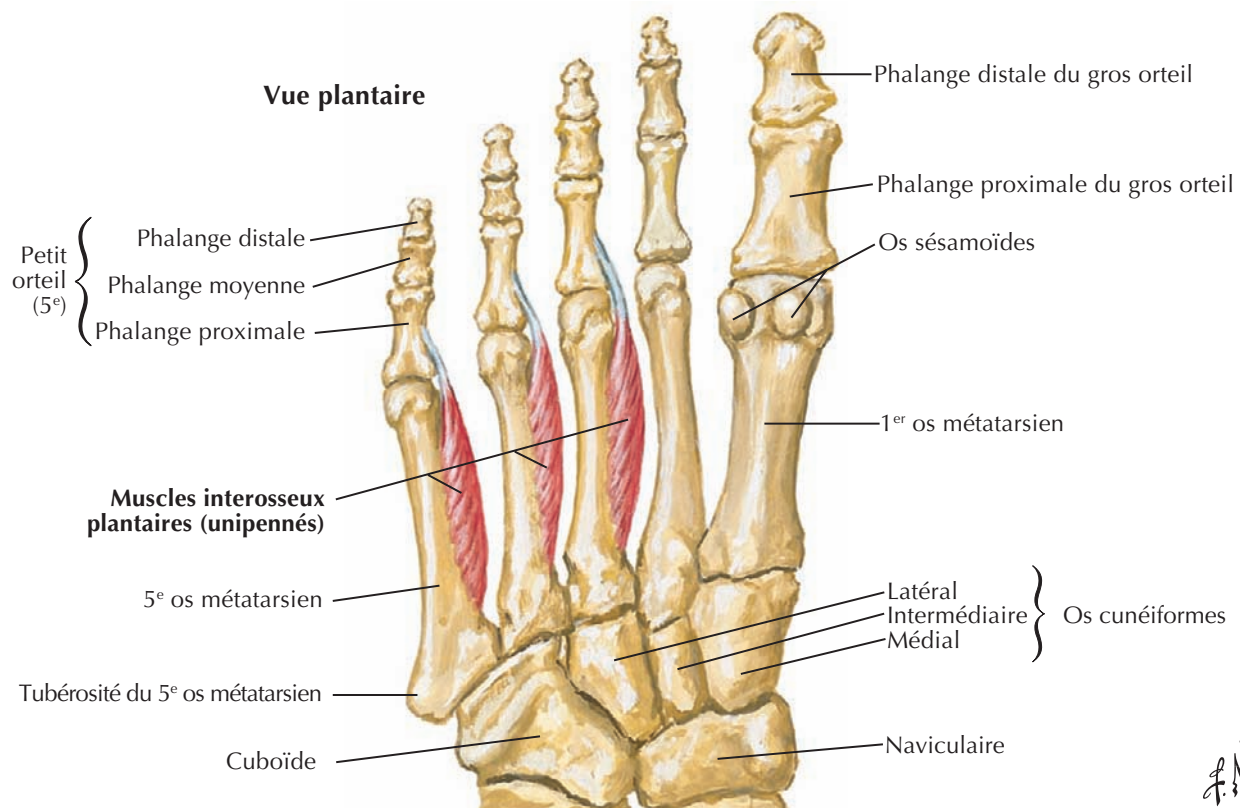

F. Netter M.D.

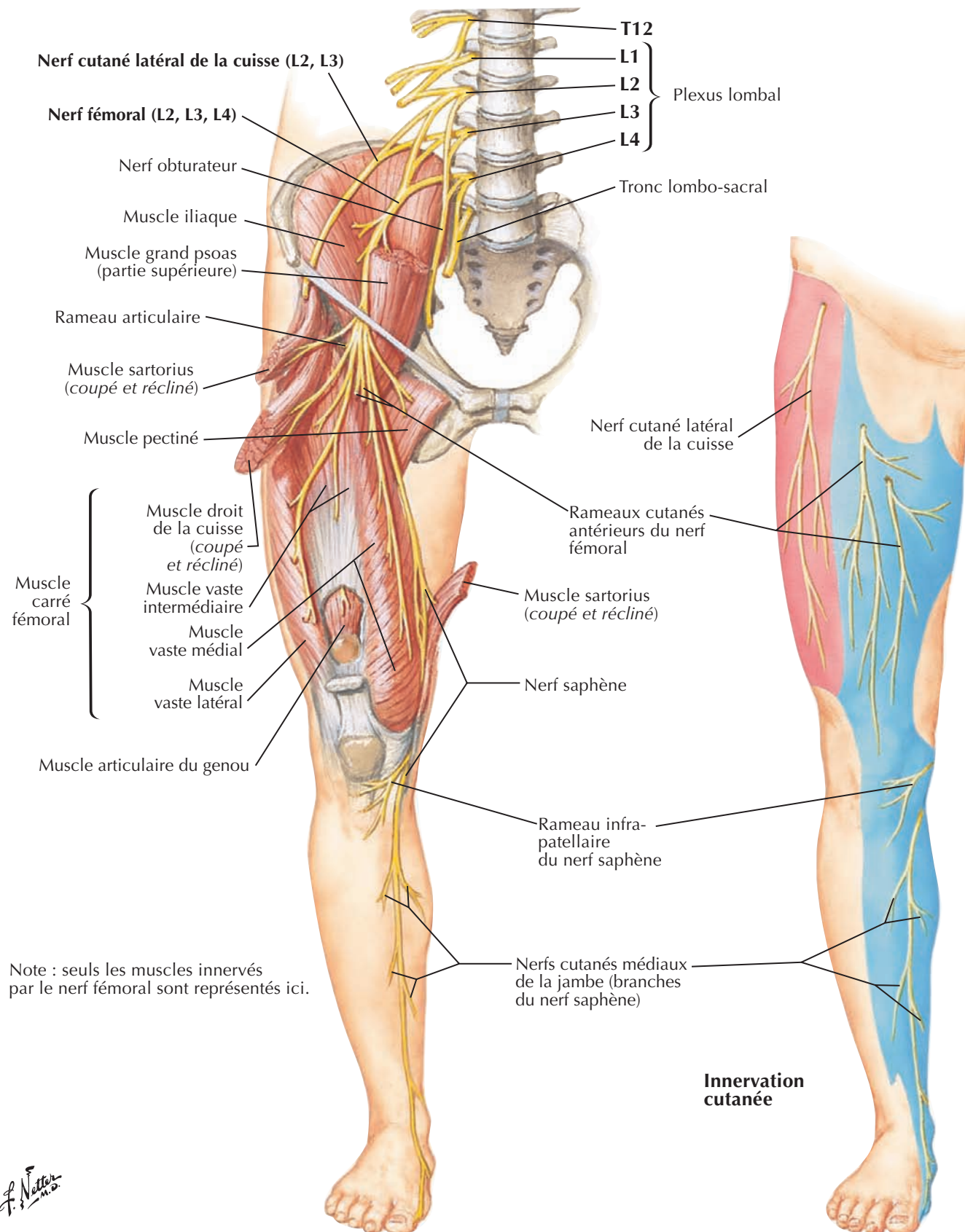

Nerf obturateur





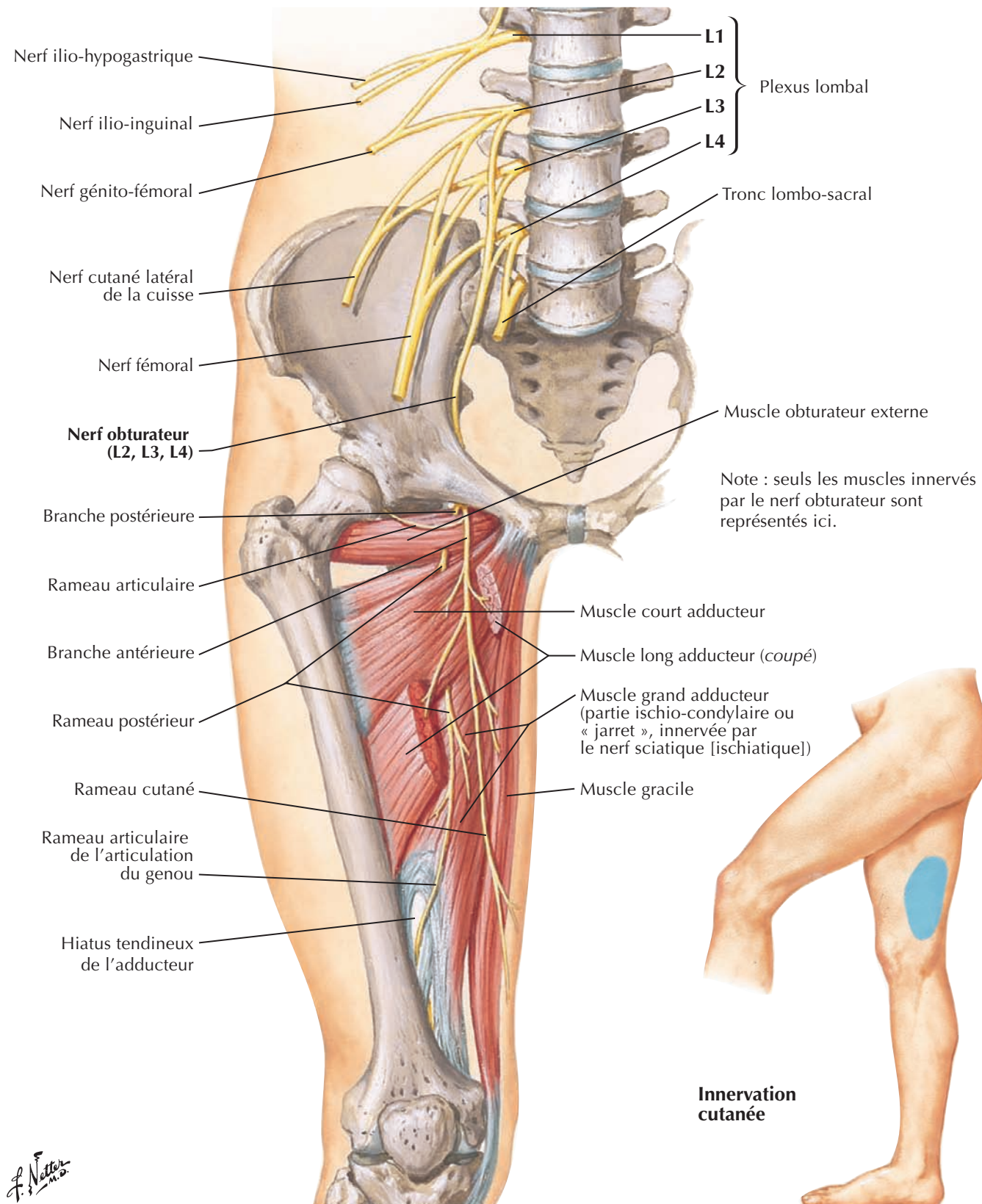

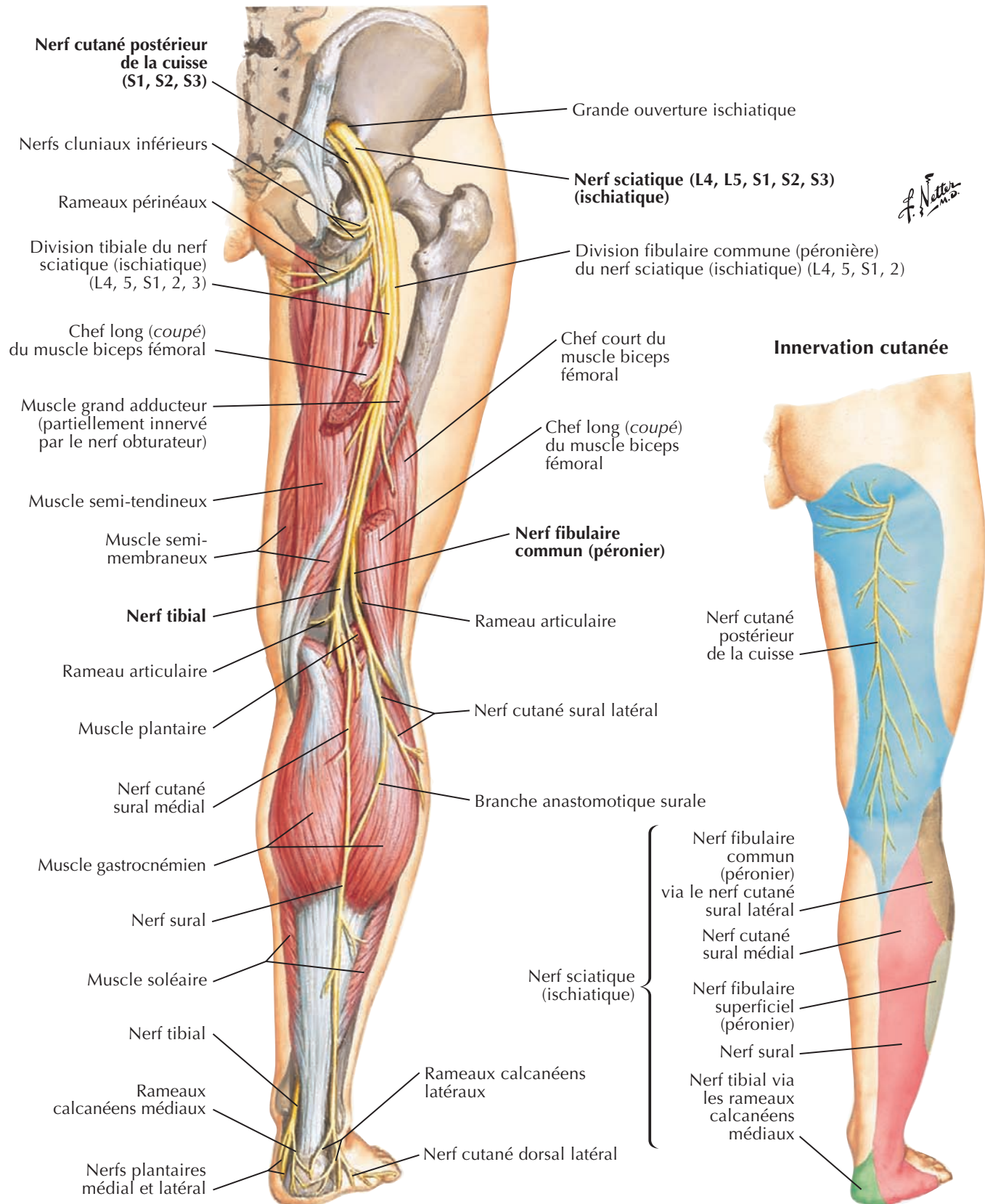

Nerf tibial





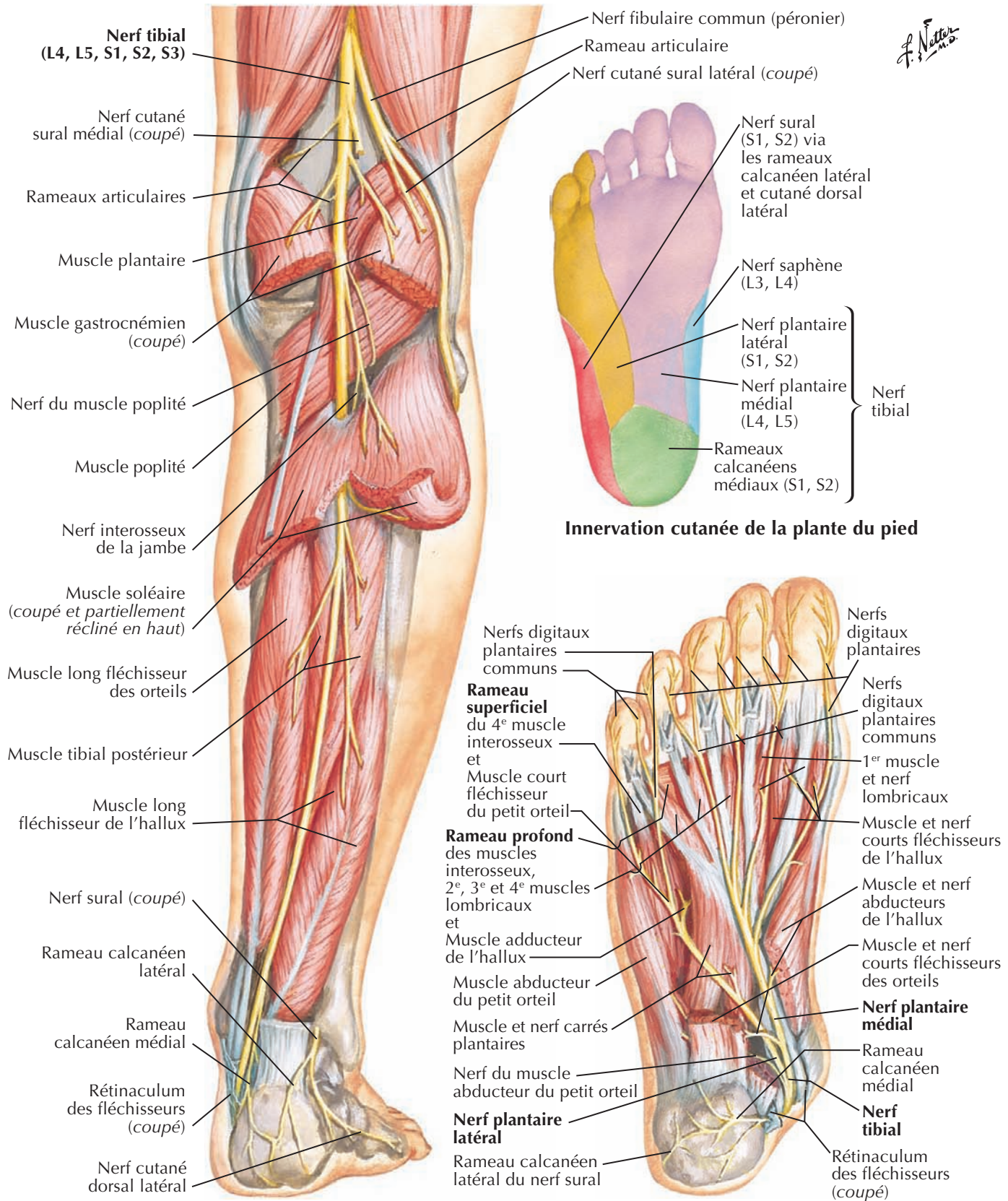

Note : les rameaux articulaires ne sont pas représentés ici

Voir aussi **Planches 508, 509**



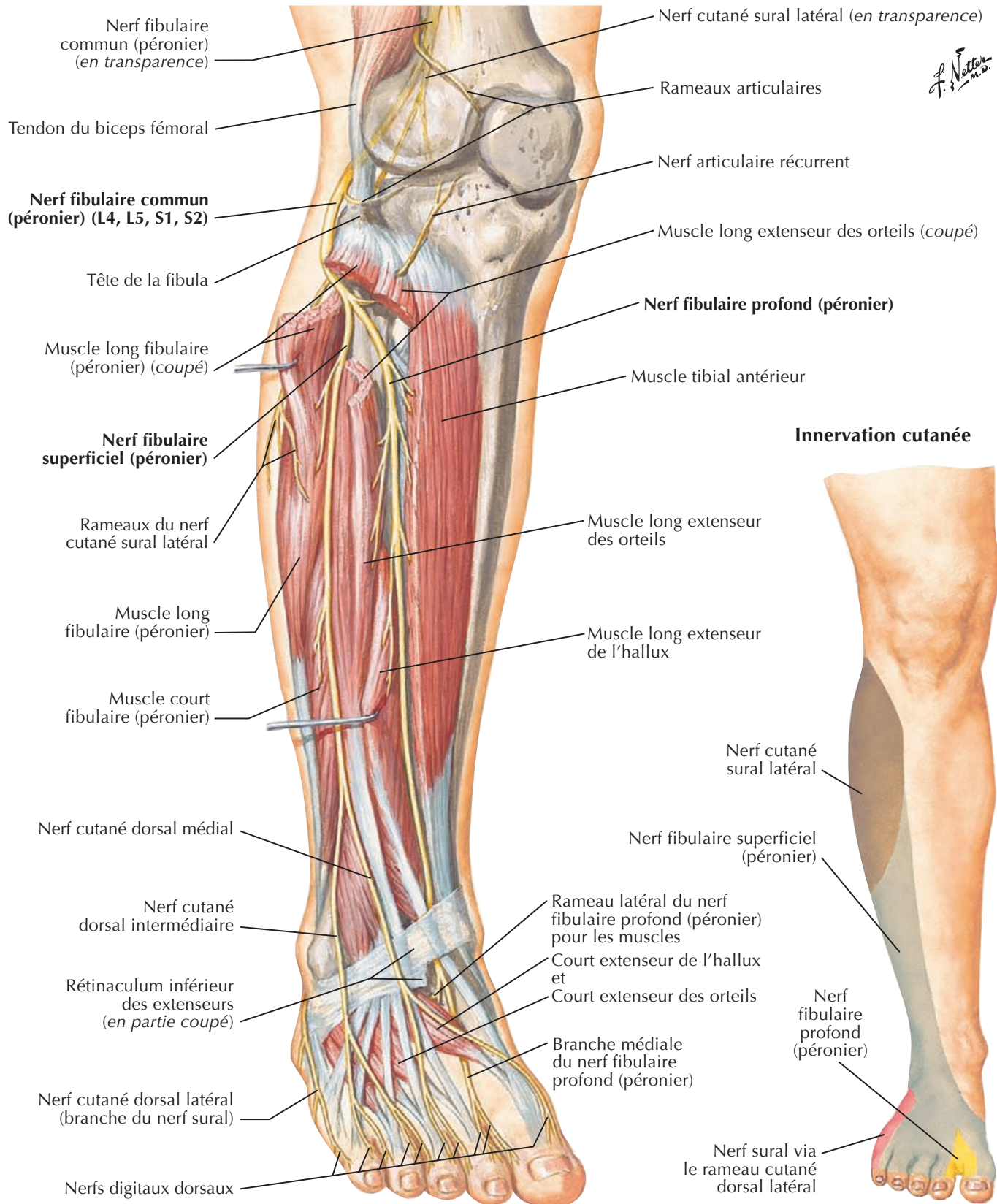

Hanches : radiographie, arthrographie et IRM





Radiographie



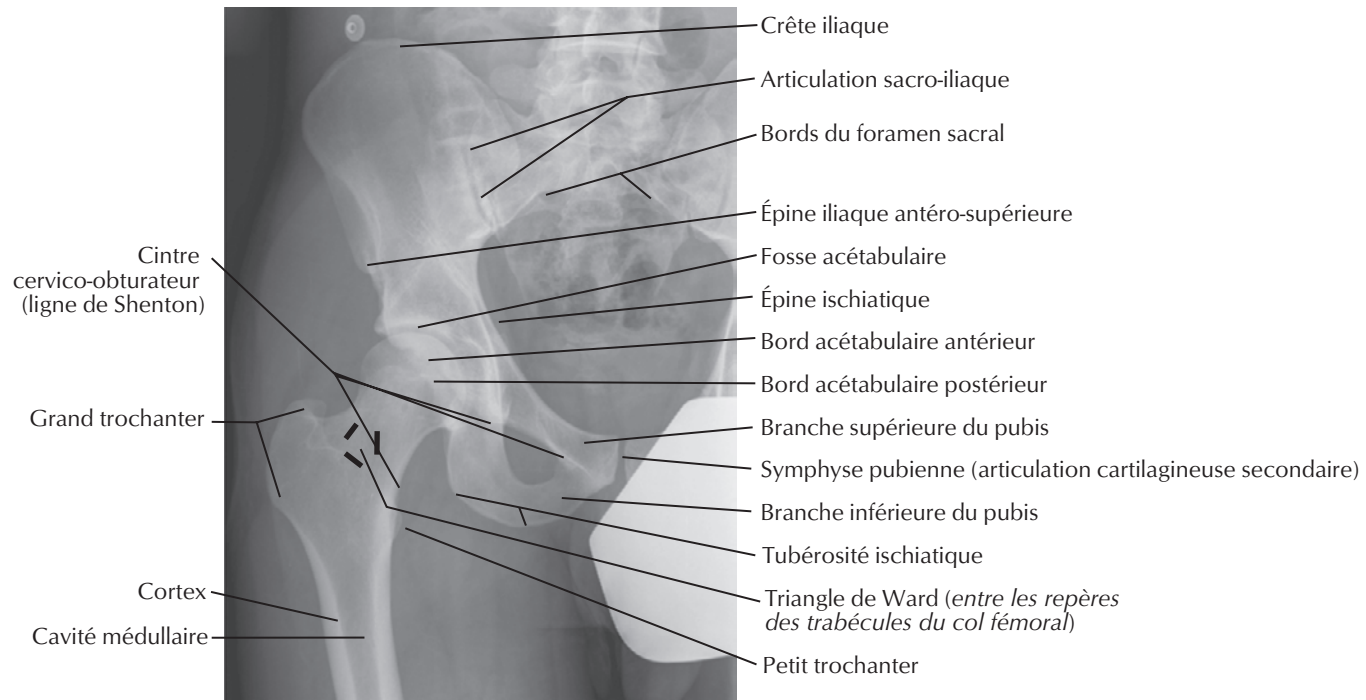

Arthrographie de la hanche



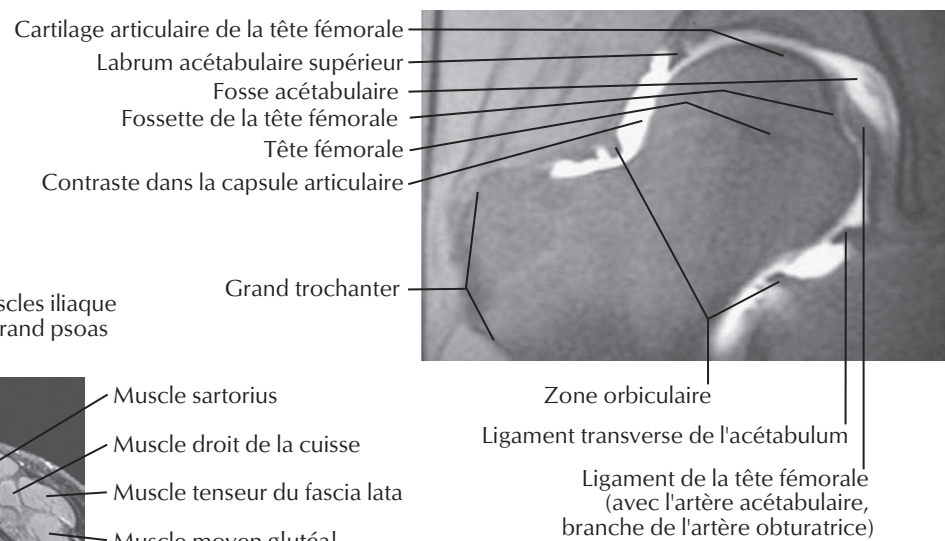

IRM



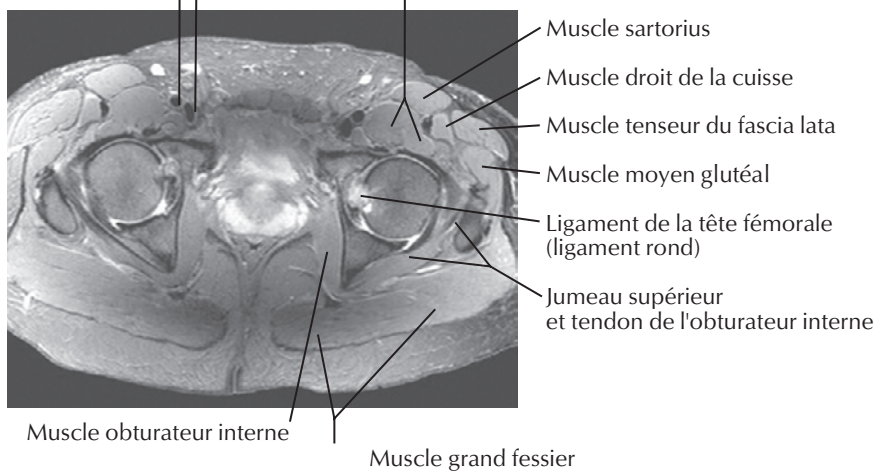

This page intentionally left blank

Références

Planches 8, 36-38, 48-50

Lang J. Clinical Anatomy of the Nose, Nasal Cavity and Paranasal Sinuses. New York, Thieme Medical Publishers, Inc., 1989.

Planche 23

Tubbs RS, Kelly DR, Humphrey ER, Chua GD, et al. The tectorial membrane: anatomical, biomechanical, and histological analysis. Clin Anat 2007; 20(4):382-386.

Planches 25-28, 53-55, 67-68

Noden DM, Francis-West P. The differentiation and morphogenesis of craniofacial muscles. Dev Dyn 2006; 235(5):1194-1218.

Planches 31, 33, 124-130

Tubbs RS, Salter EG, Oakes WJ. Anatomic landmarks for nerves of the neck: a vade mecum for neurosurgeons. Neurosurgery 2005; 56 (2 Suppl):256-260; discussion 256-260.

Planches 65, 93, 94

Kierner AC, Mayer R, v Kirschhofer K. Do the tensor tympani and tensor veli palatini muscles of man form a functional unit? A histochemical investigation of their putative connections. Hear Res 2002; 165(1-2):48-52.

Planches 78-80

Ludlow CL. Central nervous system control of the laryngeal muscles in humans. Respir Physiol Neurobiol 2005; 147(2-3):205-222.

Planches 100-114

Rhoton AL. Cranial Anatomy and Surgical Approaches. Schaumburg, Ill, The Congress of Neurological Surgeons, 2003.

Planches 103, 138

Tubbs RS, Hansasuta A, Loukas M, et al. Branches of the petrous and cavernous segments of the internal carotid artery. Clin Anat 2007; 20(6):596-601.

Planches 115-117, 123

Schrott-Fischer A, Kammen-Jolly K, Scholtz AW, et al. Patterns of GABA-like immunoreactivity in efferent fibers of the human cochlea. Hear Res 2002; 174(1-2):75-85.

Planche 157, 172

Tubbs RS, Loukas M, Slappy JB, et al. Clinical anatomy of the CI dorsal root, ganglion, and ramus: a review and anatomical study. Clin Anat 2007; 20:624-627.

Planche 159

Lee MWL, McPhee RW, Stringer MD. An evidence-based approach to human dermatomes. Clin Anat 2008; 21:363-373.

Planches 159, 401, 513, 470

Forester O. The dermatomes in man. Brain 1933; 56:1.

Garrett FD. The segmental distribution of the cutaneous nerves in the limbs of man. Anat Rec 1948; 102:409.

Keegan JJ. Dermatome hypalgesia with posterolateral herniation of lower cervical intervertebral disc. J Neurosurg 1947; 4:115.

Planche 165

Turnball IM. Bloody supply of the spinal cord. In Vinken PJ, Bruyn GW (eds). Handbook of Clinical Neurology, XII. Amsterdam, North-Holland, 1972, pp 478-491.

Planches 194, 195

Jackson CL, Huber JF. Correlated applied anatomy of the bronchial tree and lungs with a system of nomenclature. Dis Chest 1943; 9:319.

Planche 197

Ikeda S, Ono Y, Miyazawa S, et al. Flexible broncho-fiberscope. Otolaryngology (Tokyo) 1970; 42:855.

Planche 211

Angelini P, Velasco JA, Flamm S. Coronary anomalies: incidence, pathophysiology and clinical relevance. Circulation 2002; 105:2449-2454.

Planche 219

James TN. The internodal pathways of the human heart. Prog Cardiovas Dis 2001; 43:495.

Planche 234

Ang H-J, Gill Y-C, Lee W-J, et al. Anatomy of thoracic splanchnic nerves for surgical resection. Clin Anat 2008; 21:171-177.

Planche 279

Elias H. Morphology of the Liver. New York, Academic Press, 1969.

Robinson PJ. MRI of the Liver: A Practical Guide. New York, Taylor & Francis, 2006.

MacSween RNM, Anthony PP, Scheuer PJ, et al (eds). Pathology of the Liver. London, Churchill Livingstone, 2002.

Planches 283, 284

Odze RD. Surgical Pathology of the GI Tract, Liver, Biliary Tract, and Pancreas. Philadelphia, Saunders, 2004.

Planche 305

Thomas MD. In The Ciba Collection of Medical Illustrations, Vol 3, Part II. Summit NJ, CIBA, p 78.

Planches 323, 346, 364, 376, 394

Stormont TJ, Cahill DR, King BF, Myers RP. Fascias of the male external genitalia and perineum. Clin Anat 1994; 7:115.

Planches 337, 342, 348, 352, 357, 358

Oelrich TM. The striated urogenital sphincter muscle in the female. Anat Rec 1983; 205:223.

Planches 341, 346

Myers RP, Goellner JR, Cahill DR. Prostate shape, external striated urethral sphincter and radical prostatectomy: the apical dissection. J Urol 1987; 138:543.

Références

Planches 341, 346, 363, 364

Oelrich TM. The urethral sphincter muscle in the male. Am J Anat 1980; 158:229.

Planche 383

Flocks RH, Kerr HD, Elkins HB, et al. Treatment of carcinoma of the prostate by interstitial radiation with radio-active gold (Au 198): a preliminary report. J Urol 1952; 68(2):510.

Planche 401

Keegan JJ, Garrett FD. The segmental distribution of the cutaneous nerves in the limbs of man. Anat Rec 1948; 102:409.

Planche 470

Keegan JJ. Neurological interpretation of dermatome hypalgesia with herniation of the lumbar intervertebral disc. J Bone Joint Surg 1944; 26:238.

Last RJ. Innervation of the limbs. J Bone Joint Surg (Br) 1949; 31:452.

COUPES TRANSVERSALES ANATOMIQUES

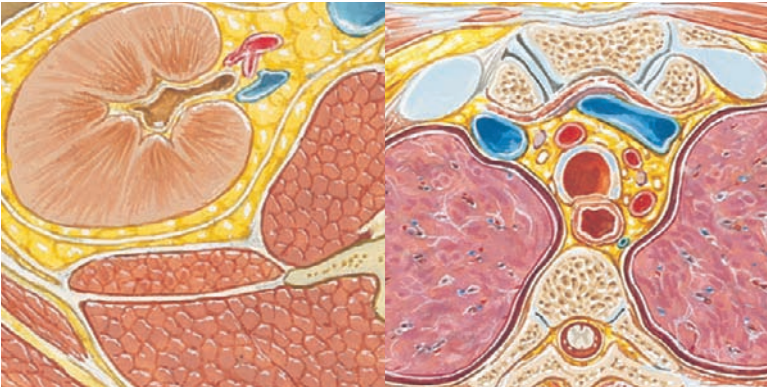

Section 8 COUPES TRANSVERSALES ANATOMIQUES

Coupes transversales anatomiques

Plate 532

532 Figures-clés des coupes transversales



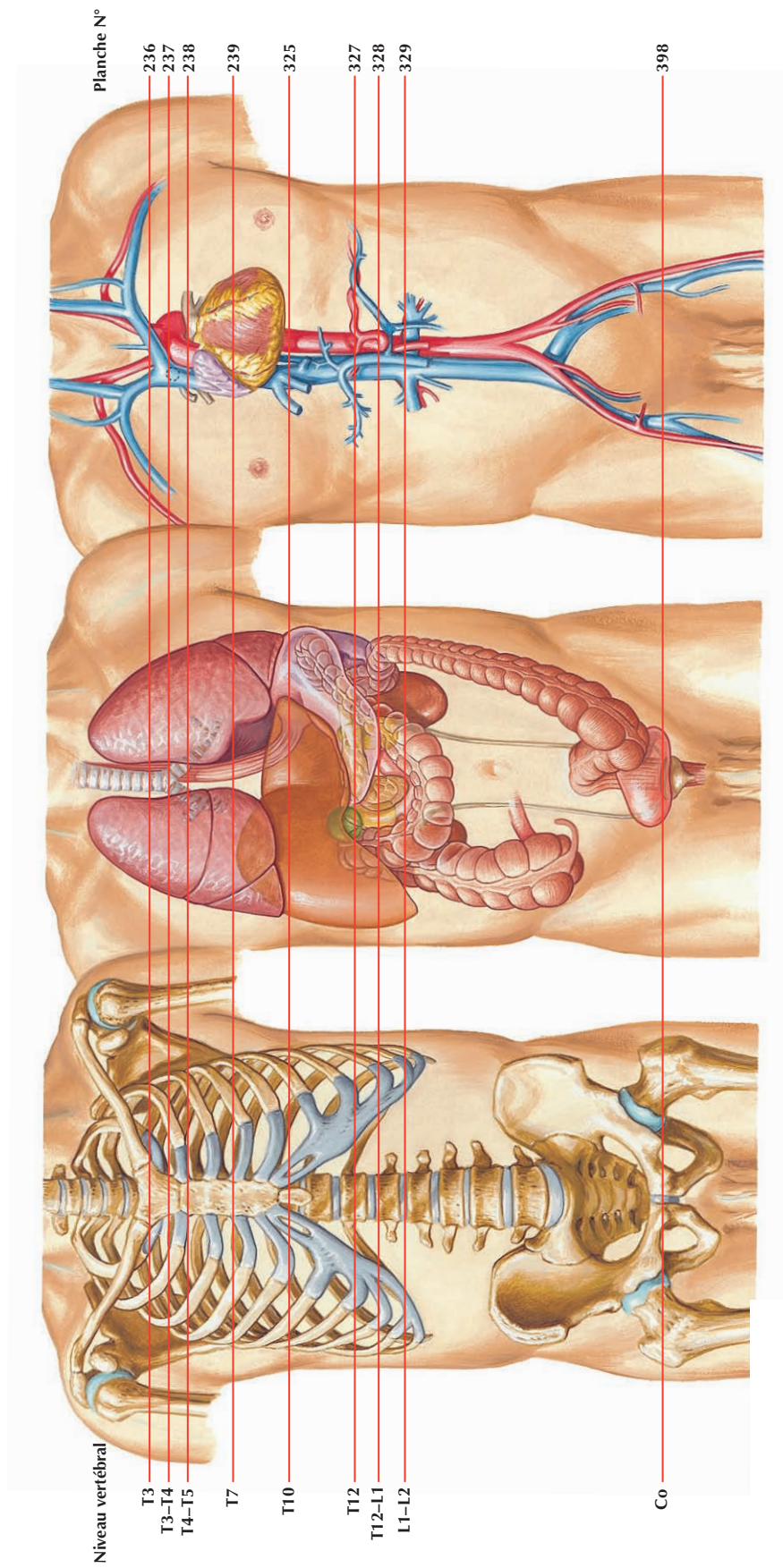

C. Machado
—*h.p.*

Index

A

Abdomen

- artères de, 249, 257 (voir aussi les artères des différents organes associés)
- coupe transversale de, 325-330
- muscles de, 243-248, 256, 325, 328
- nerfs de, 251, 252, 260 (voir aussi les nerfs des différents organes associés)
- autonome, 297
- os de, 241
- paroi de, 243-245, 247-252
- plans de, 242
- quadrants de, 242
- régions de, 242
- squelette de, 241
- vaisseaux et nœuds lymphatiques de, 259, 293, 295, 296, 318 (voir aussi les nœuds lymphatiques des différents organes associés)
- veines de, 250, 258 (voir aussi les veines des différents organes associés)
- viscères de, 261, 267-276 (voir aussi les différents organes associés)

Acétabulum, 333, 336, 474, 476

Achille (voir *Tendon calcanéen*, *Tendon d'*)

Acinus, 198

Acromion, 26, 179, 182, 400, **407**-411, 413-415, 417, 419

Action

- des mâchoires, 18
- des muscles
 - infra-hyoïdiens, 28
 - intrinsèques de l'œil, 84
 - intrinsèques du larynx, 79
 - supra-hyoïdiens, 28
- du poignet, 441

Adamkiewicz (voir *Artère d'*, *Artère médullaire segmentaire*)

Adéno-hypophyse, 138, 145

Adhérence interthalamique, 105, 107, 110, 114, 144, 145

Aditus du larynx, 63, 66, 229

Agger nasi, 36, 37

Aile

- de l'ilium, 241, 332, 336, 340, 474
- du lobule central cérébelleux, 112
- du nez, 1
- du sacrum, 154, 333
- du sphénoïde
 - grande, 4-8, 10, 11, 14
 - petite, 4, 8, 11
- du vomer, 10

Aine, 159, 242

Aire

- aortique, 207
- criblée du rein, 313
- de Laimer, 228, 229
- de référence de la maladie
 - biliaire, 306
 - pancréatique, 307
- intercondyalaire du tibia, 501, 502
- mitrale, 207
- nue
 - du diaphragme, 266, 277, 308
 - du foie (area nuda), 277, 308, 317, 323
 - du péricarde, 190
- parolfactive (voir *Aire subcalleuse*)
- pulmonaire, 207
- septale (pellucidum), 118
- subcalleuse, 105, 118
- tricuspidiennne, 207
- vestibulaire du 4^e ventricule, 114

Aisselle, 175, 419-422 (voir aussi *Fosse axillaire*)

- coupe transversale de, 236-**238**, 416

Albini (voir *Nodule d'*)

Albuginée

- du pénis, 361, 365
- du testicule, 370

Alvéoles

- du pancréas, 281
- du poumon, 198, 199

Alvéus de l'hippocampe, 111

Ampoule

- abdominale, 268, 271
- de la trompe utérine, 354, 355
- de l'oreille interne, 92
- de Vater (voir *Ampoule du duodénum*, *Ampoule hépato-pancréatique*)
- du conduit
 - déférent, 364
 - lactifère, 176
 - semi-circulaire, 95, 123
- du duodénum, 271
- du rectum, 348
- hépato-pancréatique, 280
- labyrinthisque, 95, 123
- vestibulaire, 96

Anastomose

- acromiale, 415
- artérielle gastro-omentale, 264
- autour
 - de la scapula, 415
 - de l'œil, 85
 - de l'orbite, 85
 - du coude, 422
 - du genou, 500
- cubitale, 422
- entre
 - la branche septale postérieure de l'artère sphéno-palatine et l'artère grande palatine, 40
 - les artères angulaire et nasale dorsale, 39, 85
 - les artères carotide et vertébrale, 136
 - les artères carotides droite et gauche, 136
 - les artères carotides externe et interne, 85, 136
 - les artères cervicale et occipitale, 32
 - les artères circonflexes de la cuisse, 492
 - les artères intercostale et lombale, 249
 - les artères lacrymale et méningée moyenne, 100
 - les artères pancréatiques, 284-287
 - les artères subclavière et carotide, 136
 - les artères subclavière et vertébrale, 136
 - les branches pubiennes des artères obturatrice et épigastrique, 253, 345, 347
 - les nerfs médian et ulnaire, 461, 463, 464
- épigastrique-obturatrice, 253
- paravertébrale, 165
- patellaire, 488, 489, 500
- porto-cave, 292
- prévertébrale, 165
- scapulaire, 415

Anesthésie du périnée, 393

Angiographie des artères coronaires (voir *Artériographie des artères coronaires*)

Angle

- colique
 - droit (hépatique), 261, 263, 264, 267, 270, 276, 278, 281, 317, 327, 328
 - gauche (splénique), 261-264, 267, 270, 276, 278, 281, 322, 327
 - hépatique (voir *Angle colique droit*)
 - splénique (voir *Angle colique gauche*)
- de la côte, 179, 180
- de la mandibule, 1, 15, 17, 66
- de la scapula, 239, 407, 408
- de Louis (voir *Angle du sternum*)
- du sternum, 179, 238
- duodénal, 271
 - inférieur, 271
 - supérieur, 271
- duodéno-jéjunal, 262, 270, 271, 281, 317, 322
- irido-cornéen, 87, 88, 90
- mastoïdien, 11
- périnéal, 398
- sternal (voir *Angle du sternum*)

- sub-pubien, 333, 334
- tubéral, 513

Anneau

- fémoral, 253, 255, 343-345, 347, 366
- fibreux
 - du cœur, 216, 219
 - du disque intervertébral, 21, 152
- graisseux sous-diaphragmatique (espace celluloux hiatal), 230
- inguinal
 - profond, 245, 247, 253, 254, 357, 361, 366, 367
 - superficiel, 243, 253, 254, 357, 361, 366, 367
- tendineux commun (de Zinn), 83, 84, 86, 120
- trigonal, 349

Annexes

- de l'orbite (voir *Paupières*)
- de l'utérus, 355

Anse

- anastomotique, 272, 287
- cervicale, 30, **31**, 33, 71, 74, 127, 128
- de Galien, 80
- de Heiss, 67
- du néphron (de Henlé), 313, 314
- pectorale, 417
- postérieure, 349
- subclavière, 129, 203, 220, 221, 234

Anthélix de l'oreille externe, 93

Antitragus de l'oreille externe, 1, 93

Antre

- mastoïdien, 94
- pylorique, 267
- tympanique (voir *Antre mastoïdien*)

Anus, 342, 356, 360, 362, 368, 375

Aorte, 235, 324

- abdominale, 173, 189, 223, 226, 256, **257**, 262, 265, 266, 270, 281, 283, 284, 303, 306, 308-310, 316, 317, 322, 323, 326, 328-330, 343, 344, 347, 378, 380-383, 392
- branches urétériques de, 316
- arc (aortique), 74, 75, 136, 190, 200, 201, 204-209, 214, 215, 219, 223, 225, **226**, 227, 231, 237
- ascendante, 136, 209, 214, 217-219, 235, 238
- descendante, 136, 188, 201, 210, 225, 226, 231, 235, 238, 239
- thoracique, 163, 165, 185, 188, 223, 225, 227, **231**, 325, 327
- branches œsophagiennes de, 231

Apex

- de la fibula, 501, 502
- de la langue, 58
- de la prostate, 364
- de la vessie, 346
- du coccyx, 398
- du cœur, 206, 208, 239
- du poumon, 190, 191, 193
- du sacrum, 154

Aponévrose

- bicipitale, 404, 419, 421, 434, 461
- du crâne (voir *Aponévrose épicroânienne*)
- du muscle
 - oblique externe, 243-246, 251, 255, 330, 361
 - oblique interne, 245, 246, 251, 330
- épicroânienne (galéa aponévrotique), 3, 25, 101, 172
- palatine, 52, 65
- palmaire, 404, 430, 434, 435, 442, 447, 448, 450
- pharyngienne, 65, 67, 229
- plantaire, 517, 520-523

Apparition des dents, 56

Appendice

- atrial (de l'auricule), 206, 208, 209, 214, 215, 218
- épидидymaire, 367, 369
- épiploïque (voir *Appendice omental*)
- omental (épiploïque), 263, 276, 330
- testiculaire, 367, 369
- vermiforme, 125, 263, 273-**275**, 276
- vésiculeux, 355, 369

Aqueduc

- de la cochlée, 96
- de Sylvius, 105-108, 114, 144
- du vestibule, 95-97
- mésentéphalique (cérébral), 105-108, 114, 116, 144, 145, 148

Arachnoïde mère, 99, 101, 108, 162, 163

- granulation, 99, 100, 101, 108

Arantius, nodule d’ (voir *Nodule de la valve semi-lunaire*)

Arc

- de l’atlas
 - antérieur, 19, 63
 - postérieur, 19, 148, 172
- aortique, 32
- du cartilage cricoïde, 77
- lombo-costal du diaphragme, 189, 256 (voir aussi *Ligament arqué du diaphragme*)
- palato-glosse, 51, 58, 60, 64
- palato-pharyngien, 51, 58, 60, 64, 66
- pharyngo-palatin (voir *Arc palato-pharyngien*)

Arc (artériel)

- aortique, 74, 75, 136, 191, 200, 202, 204-**208**, 209, 215, 219, 225-227, 231, 237
- de la veine azygos, 237

Arcade

- de Riolan (anastomose entre les artères mésentériques inférieure et supérieure), 291
- du fascia obturateur (voir *Arcade tendineuse du muscle élévateur de l’anus*)
- pubienne, 241, 332, 334
- sourcillière, 1
- tendineuse
 - du fascia pelvien, 51, 345, 353
 - du muscle crico-thyroïdien, 68
 - du muscle élévateur de l’anus, 256, 337-**341**, 345, 348, 350, 352, 358, 372
 - du muscle soléaire, 483, 505, 506
- zygomatique, 6, 15, 16, 54

Arcade (artérielle)

- carpienne dorsale, 457
- palmaire
 - carpienne, 453
 - profonde, 453, 454
 - superficielle, 448, 449, 454, 461
- plantaire profonde, 508, 519, 524

Arcade (veineuse)

- de la veine azygos, 237
- dorsale du pied, 524
- palmaire superficielle, 448

Area nuda (voir *Aire nue du foie*)

Artère

- abdominale (voir *Artère de la paroi abdominale*)
- accessoire méningée, 39, 100
- acétabulaire (voir *Artère, branche acétabulaire*)
- acoustique interne, 135, 137-139, 141
- acromiale (voir *Artère, branche acromiale*)
- alvéolaire
 - antérieure supérieure, 39
 - inférieure, 39, 53, 60, 69, 70
 - moyenne supérieure, 39
 - supéro-postérieure, 39, 69
- angulaire (de la face), 3, 35, 39, 69, 85, 136
- antéro-latérale centrale (lenticulo-striée), 137-139, 141
- antéro-médiale centrale (perforante), 138
- aortique intercostale (voir *Artère intercostale*)
- appendiculaire, 273, 287, 288, 301
- arquée
 - du bras, 421, 422, 461
 - du rein, 508, 518, 519, 524
- articulaire du fémur, 492 (voir aussi *Artère, rameau articulaire*)
- ascendante (voir aussi *Artère, branche ascendante, Artère, rameau ascendant*)
 - cervicale, 32, 69, 71, 74-76, 135, 136, 164
 - frontale, 137, 139, 140
 - palatine, 39, 64, 69
 - pharyngienne, 33, 39, 69, 135, 136

- atriale (voir *Artère coronaire droite, Artère, rameau atrial*)
- atrio-ventriculaire (voir *Artère, branche atrio-ventriculaire, Artère du nœud atrio-ventriculaire [AV]*)
- auriculaire
 - antérieure, 3
 - postérieure, 3, 33, 39, 69, 100, 135, 136, 172
 - profonde, 39
- axillaire, 177, 183, 192, 249, **415**-417, 421
- basilaire, 135-139, 141, 147, 148, 164
- brachiale, 177, 415, 417, 419, **421**-423, 434-436, 461
 - profonde, 414, 417, 420-423
- brachio-céphalique (voir *Tronc [artériel] brachio-céphalique*)
- branche (voir aussi *Artère, rameau*)
 - acétabulaire de l’artère obturatrice, 475
 - acromiale de l’artère thoraco-acromiale, 415, 417, 422
 - alaire de l’artère nasale, 40
 - ascendante de l’artère fémorale, 500
 - atrio-ventriculaire de l’artère coronaire, 213
 - carpienne de l’artère ulnaire, 436, 453, 454, 457
 - claviculaire de l’artère thoraco-acromiale, 415, 417, 422
 - deltoïdienne de l’artère thoraco-acromiale, 411, 415, 417, 422
 - descendante de l’artère fémorale, 500
 - iléale de l’artère iléo-colique, 273, 287, 288, 292
 - intercostale de l’artère thoracique interne, 183
 - interventriculaire de l’artère coronaire, 211-213
 - marginale de l’artère coronaire, 211-213
 - méningée récurrente de l’artère lacrymale, 100
 - nasale de l’artère
 - . ethmoïdale, 40
 - . faciale, 40
 - . sphéno-palatine, 39, 40
 - œsophagienne de l’artère
 - . bronchique, 231
 - . gastrique, 231, 234, 283
 - . phrénique, 231, 257
 - . thyroïdienne, 231
 - ovarique de l’artère utérine, 384
 - palmaire
 - . de l’artère radiale, 435, 436, 442, 448, 453, 454
 - . de l’artère ulnaire, 435, 436, 442, 447, 448, 453, 454, 461
 - . profonde de l’artère ulnaire, 435, 436, 442, 447, 448, 453, 454, 461
 - pectorale de l’artère thoraco-acromiale, 415, 417, 422
 - pelvienne de l’artère rénale, 312
 - périnéale de l’artère pudendale interne, 363
 - postéro-latérale de l’artère coronaire, 213
 - prostatique de l’artère vésicale inférieure, 383
 - récurrente méningée de l’artère lacrymale, 100
 - septale de l’artère
 - . coronaire, 213
 - . ethmoïdale, 40
 - . faciale, 40
 - . labiale, 40
 - . sphéno-palatine, 40
 - temporale de l’artère
 - . cérébrale moyenne, 139, 140
 - . cérébrale postérieure, 141
 - . maxillaire, 39, 69, 99
 - transverse de l’artère fémorale, 500
 - tubaire de l’artère
 - . ovarique, 384
 - . utérine, 384
 - urétérique
 - . de l’aorte, 316
 - . de l’artère iliaque commune, 316
 - . de l’artère ovarique, 316
 - . de l’artère rénale, 310, 312, 316
 - . de l’artère vésicale inférieure, 316
 - . de l’artère vésicale supérieure, 316
 - zygomatique de l’artère lacrymale, 85
 - bronchique, 193, 199, 201, 224, 225, 231

- buccale, 39, 69
- cœcale, 273, 287, 288, 302
- calcanéenne (voir aussi *Artère, rameau calcanéen*)
 - latérale, 522, 523
 - médiale, 522, 523
- calcarine, 140, 141
- calloso-marginale, 139, 140
- capsulaire du rein, 314
- carotico-tympanique, 136
- carotide
 - commune, 3, 29, 30, 32, **33**, 46, 69, 70, 71, 74-76, 124, 127, 129, 130, 132, 133, **135**, 136, 167, 184, 187, 192, 200, 204, 205, 208, 226, 231, 236
 - externe, 3, 27, 28, 30, **33**, 39, 40, 46, 59, 60, 61, 69-71, 74-76, 100, 124, 129, 130, 132, 133, **135**, 136
 - interne, 3, 12, **33**, 34, 43, 46, 47, 55, 60, 69, 71, 74-76, 85, 86, 94, 98, 100, 103, 120, 122, 124, 127, 129-133, **135**-141, 147
- carpienne (voir *Artère, rameau carpien*)
- centrale (voir aussi *Artère scissurale*)
 - antéro-latérale (lenticulo-striée), 137, 139, 141
 - antéro-médiale (perforante), 138
 - de la rétine, 85, 87, 90, 91
 - postéro-médiale (perforante), 138
- cérébelleuse
 - inféro-antérieure, 135-139, 141, 164
 - inféro-postérieure, 135-137, 139, 141, 164
 - supérieure, 135-139, 141, 164
- cérébrale, 101
 - antérieure, 135-141, 147
 - moyenne, 135-141, 147
 - postérieure, 135-141, 147
- cervicale
 - ascendante, 32, 69, 71, 74-76, 136, 164
 - profonde, 32, 135, 136, 164
 - superficielle, 74, 75, 136
 - transverse, 31, 32, 76, 136, 171, 415, 417
- choroidienne
 - antérieure, 137-139, 141
 - postérieure
 - . latérale, 137, 141
 - . médiale, 137, 141
 - pour le 4^e ventricule, 141
- ciliaire, 85, 90, 140 (voir aussi *Artère paracentrale, Artère calloso-marginale*)
 - antérieure, 91
 - postérieure
 - . courte, 91
 - . longue, 91
- cingulaire, 140
- circonflexe (voir aussi *Artère, rameau circonflexe*)
 - de la cuisse, 500 (voir aussi *Artère de la cuisse circonflexe*)
 - de la scapula, 414, 415, 417, 419, 422
 - de l’humérus (voir *Artère de l’humérus circonflexe*)
 - iliaque (voir *Artère iliaque circonflexe*)
- claviculaire (voir *Artère, branche claviculaire*)
- cœliaque (voir *Tronc [artériel] cœliaque*)
- colique
 - droite, 287, 288, 301, 302, 315
 - gauche, 257, 288, 297, 302, 303, 315, 378
 - moyenne, 281, 284, 287, 288, 301, 302, 323
- collatérale
 - du sternum, 184
 - moyenne, 420, 422, 423, 433
 - radiale, 420, 422, 423
 - ulnaire
 - . inférieure, 421, 422, 433
 - . supérieure, 421-423, 433
- communicante
 - antérieure, 135-140, 147
 - postérieure, 103, 135-141
- conjonctivale, 91
- coronaire
 - descendante
 - . antérieure gauche, 211, 213
 - . postérieure, 208, 211, 212

- droite, 206, 208, 211, 212, 216
- gauche, 211, 213, 216
- corticale radiée (interlobulaire) du rein, 312, 314
- costo-cervicale (*voir Tronc [artériel] costo-cervical*)
- crémastérique, 249, 254, 255, 381 (*voir aussi Artère, rameau crémastérique*)
- crico-thyroidienne, 69, 74
- cystique, 280, 283, 284
- d'Adamkiewicz, 164
- de Drummond (*voir Artère marginale*)
- de Heubner, 137-140
- de la bouche, 69
- de la cavité nasale, 39, 40
- de la conjonctive, 90
- de la cuisse
 - circonflexe
 - . latérale, 488, 489, 492, 500
 - . médiale, 489, 490, 492, 500
- de la face, 3, 30, 33, 35, 39, 40, 60, 61, 69, 70, 75, 85, 130, 132, 135, 136
- de la fosse crânienne postérieure, 141
- de la fosse infra-temporale, 39
- de la glande mammaire, 177
- de la glande thyroïde, 74, 76
- de la hanche, 492, 500
- de la jambe, 504-508
- de la langue, 59 (*voir aussi Artère linguale*)
- de la macula (*voir Artéiole de la macula*)
- de la main, 454, 457, 461
- de la paroi abdominale, 249, 257
- de la queue de cheval, 164
- de la rétine, 85, 87, 90 (*voir aussi Artéiole de la rétine*)
- de la scapula, 414, 415, 417, 419, 422
- de la tête du fémur, 492
- de la vessie, 316
- de l'arcade plantaire, 523
- de l'avant-bras, 461
- de l'épaule, 32
- de l'estomac, 283
- de l'humérus, 414, 415, 417, 420-422
 - circonflexe
 - . antérieure, 414, 415, 417, 419, 421, 422
 - . postérieure, 414, 415, 417, 420-422
- de l'iléum, 287
- de l'intestin grêle, 287
- de l'intumescence lombale, 164
- de l'iris, 88, 90
 - grand cercle artériel, 88, 90
 - petit cercle artériel, 88, 90
- de l'œil, 90 (*voir aussi Artère ophtalmique*)
- de l'orbite, 85
- de l'utérus, 384
- de Willis (*voir Artère du cercle artériel du cerveau*)
- deltoïde (*voir Artère, branche deltoïdienne*)
- des dents, 39
- des glandes parathyroïdes, 76
- des paupières, 85
- des viscères pelviens, 380, 382-385
- descendante (*voir aussi Artère, branche descendante*)
 - coronaire (*voir Artère coronaire descendante*)
 - du genou, 488, 489, 493, 500
 - palatine, 39, 69
- digitale palmaire, 447, 448, 450, 454, 459
 - commune, 447, 448, 450, 453, 454
 - dorsale, 457, 459
- digitale plantaire, 508, 518-521, 524
 - commune, 521, 522, 524
 - dorsale, 508, 518, 519, 524
- dorsale
 - du clitoris, 384
 - du pénis, 361, 363, 381, 385
 - du pied, 508, 518, 519, 524
 - scapulaire, 31, 32, 415, 417
- droite (arteria recta) de l'intestin grêle, 272, 287, 288, 305
 - du 4^e ventricule, 141
 - du bras, 421, 422, 461

- du bulbe
 - du pénis, 363, 385
 - du vestibule, 352, 359, 384
- du canal
 - anal, 378
 - ptérygoïdien, 39, 46
- du cercle artériel du cerveau (de Willis), 138
- du cerveau, 135-141, 146
- du clitoris, 359
 - dorsale, 359, 384
 - profonde, 359, 384
- du cœur, 211-213
- du col du fémur, 492
- du conduit déférent, 257, 367, 378, 381, 383
- du cône artériel, 212
- du coude, 422, 461
- du duodénum, 284-286
- du fémur, 492
- du foie, 283, 284 (*voir aussi Artère hépatique*)
- du genou, 500
 - descendante, 488, 489, 493, 500
 - latérale
 - . inférieure, 500, 504-509
 - . supérieure, 490, 500, 504-509
 - médiale
 - . inférieure, 488, 489, 500, 505-508
 - . supérieure, 488-490, 504-508
 - moyenne, 500
- du gyrus angulaire, 136, 139, 140
- du larynx, 74, 76
- du nœud
 - atrio-ventriculaire (AV), 212, 216
 - sinu-atrial (SA), 219
- du pénis
 - dorsale, 249, 361, 363, 381, 383, 385
 - du bulbe du, 363, 385
 - profonde, 361, 363, 365, 385
- du périnée, 381, 384, 385
- du pied, 508, 518, 519, 521-524
 - arquée, 508, 518, 519, 524
 - dorsale, 508, 518, 519, 524
- du poignet, 461
- du pont, 137-139, 141
- du pouce, 454
- du poumon, 200 (*voir aussi Artère pulmonaire*)
- du rein, 310, 312, 314 (*voir aussi Artère rénale*)
 - arquée, 312, 314
 - corticale radiée (interlobulaire), 312, 314
- du sinus caverneux, 100
- du vermis, 141
- en candélabre (*voir Artère préfrontale*)
- épigastrique
 - inférieure, 245, 247, 249, 253, **255**, 266, 316, 330, 343, 345, 347, 378, 380, 381, 383, 500
 - superficielle, 243, 245, 249, 257, 488, 500
 - supérieure, 182-185, 205, 245, 249, 326
- épisclérale, 90
- ethmoïdale
 - antérieure, 40, 85, 100
 - postérieure, 85, 100
- faciale, **3**, 30, 33, 35, 39, 47, 60, 61, 69, 70, 75, 85, 130, 132, 135, 136
 - transverse (de la face), 3, 33, 35, 61, 69, 85
- fémorale, 245, 249, 254, 255, 257, 360, 381, 387, 398, 473, 481, 488, 489, 492, 493, **500**
 - profonde, 488, 489, 492, 493, 500 (*voir aussi Artère profonde de la cuisse*)
- fibulaire (péronière), 500, 504-506, 510, 518, 519
- fissurale de la moelle spinale, 165
- fovéolaire, 492
- frontale polaire, 139, 140
- fronto-basale (orbito-frontale), 137, 139, 140
- gastrique
 - courte, 266, 282-284, 300, 326
 - droite, 271, 280, 284, 285, 298-300
 - gauche, 231, 257, 264, 266, 283-285, 297-300, 390
- gastro-duodénale, 271, 280, 284-287, 299-301, 306
- gastro-épiploïque (*voir Artère gastro-omentale*)

- gastro-omentale (gastro-épiploïque)
- droite, 264, 266, 283, 284, 287, 298-300
- gauche, 264, 282-284, 298-300
- glutéale
 - inférieure, 257, 316, 378, 382, 383, 487, 490
 - supérieure, 257, 316, 378, 382, 383, 487, 490
- hémorroïdale (*voir Artère rectale*)
- hépatique, 327
 - commune, 257, 264, 271, 280, 281, **283**-288, 297, 300, 306, 326, 327
 - droite, 280, 283, 284, 289
 - intermédiaire, 284
 - propre, 266, 270, 271, 277, 278, 280, 281, 283, **284**-286, 294, 300, 323, 326
- hypogastrique (*voir Artère iliaque interne*)
- hypophysaire, 138, 146
- hypothalamique, 138, 146
- iléale, 272, 273, 287, 288, 290 (*voir aussi Artère, branche iléale*)
- iléo-colique, **273**, 287, 288, 301, 302, 315
- iliaque
 - circonflexe
 - . profonde, 247, 249, 255, 257, 345, 383, 489, 500
 - . superficielle, 243, 245, 249, 257, 315, 488, 500
 - commune, 257, 263, 266, 297, 308, 315, 316, 324, **378**, 380-383, 392
 - externe, 247, 253, **254**, 255, 263, 266, 273, 297, 308, 315, 342-347, 354, 372, 378, 380-383, 392, 489, 500
 - interne, 288, 297, 308, 315, 316, 345, 352, 378, 380-**382**, **383**, 392
- ilio-lombale, 257, 316, 382, 383
- infra-hyoïdienne, 74
- infra-orbitaire, 3, 35, 39, 69, 81, 85
- innominée (*voir Tronc [artériel] brachio-céphalique*)
- intercostale, 165, 182, 183, 185, 201, 224, 225, 231, 249, 414 (*voir aussi Artère, branche intercostale*)
- antérieure, 184, 185, 249
- postérieure, 164, 165, 182, 183, 185, 201, 224, 225, 231, 249, 414
- suprême, 135, 136
- interlobaire du foie, 310, 312, 314
- interlobulaire du foie, 314, 322
- interosseuse (de l'avant-bras)
 - antérieure, 422, 433, 435-437
 - commune, 422, 435-437
 - postérieure, 422, 433, 436, 437
 - récurrente, 422, 433
- interventriculaire (*voir Artère, rameau interventriculaire*)
- intestinale, 272, 287, 288, 290
- intra-hépatique, 279
- intra-pulmonaire, 199
- intra-rénale, 312
- jéjunale, 272, 287, 289-298
- juxta-colique (*voir Artère marginale*)
- labiale
 - de la face, 35, 40, 69
 - du périnée, 359, 384
- labyrinthique (acoustique interne), 135, 137-139, 141
- lacrymale, 85, 136
- laryngéeinférieure, 80
 - supérieure, 33, 69, 74-76, 80, 135, 229
- lenticulo-striée, 137-139, 141
- linguale, 3, 33, 39, 59, 60, 69, 75, 132, 135, 136
 - dorsale, 59
 - profonde, 51, 59
- lombale, 164, 249
- malléolaire
 - antérieure
 - . latérale, 508, 518, 519
 - . médiale, 508, 518, 519
- mammaire, 177
 - externe (*voir Artère, rameau mammaire*)
 - interne (*voir Artère, rameau mammaire*)
- marginale (juxta-colique, de Drummond), 211, 288, 378 (*voir aussi Artère, rameau marginal*)

- massétérique, 39, 54, 55, 69
- mastoïdienne (*voir Artère, rameau mastoïdien*)
- maxillaire, 18, 33, **39**, 40, 45, 46, 54, 55, 69, 71, 100, 130, 132, 133, 135, 136
- médio-médiale, 139, 140
- médullaire segmentaire, 69, 136, 164, 166, 185
- méningée (*voir aussi Artère, rameau méningé*)
 - accessoire, 12, 39, 100
 - antérieure, 85
 - moyenne, 12, 18, 39, 45, 55, 69, 71, 99, 100, 101, 103, 130, 135, 136
 - postérieure, 12
 - récurrente (lacrymale), 100
- mentonnière, 39, 69
- mésentérique
 - inférieure, 257, 262, 270, **288**, 297, 302, 303, 308, 310, 315, 316, 378, 380, 381, 390
 - supérieure, 173, 223, 257, 262, 266, 270, 271, 273, 281, 284-288, 290, 294, 298, 300, 301, 303, 307, 308, 310, 315-317, 323, 329, 330, 390
- métacarpienne
 - dorsale, 457
 - palmaire, 453, 454
- métatarsienne
 - dorsale, 508, 518, 519, 524
 - plantaire, 521, 523, 524
- musculaire, 91
- musculo-phrénique, 183, 184, 192, 205, 249
- mylo-hyoïdienne, 18, 39, 53, 69
- nasale (*voir aussi Artère, branche nasale*)
 - dorsale, 3, 35, 39, 69, 81, 85, 136
 - externe, 35
 - inférieure, 90
 - septale, 39, 40
 - supérieure, 90
- obturatrice, 247, 253, 257, 316, 344, 345, 378, 380, **382**, 383, 390, 398, 475, 492, 500
 - accessoire, 253, 378, 382
- occipitale, 3, 33, 69, 70, 71, 100, 135, 136, 172
- œsophagienne, 201, 231 (*voir aussi Artère, branche œsophagienne*)
 - récurrente, 189, 283, 301
- ombilicale, 223, **247**, 257, 315, 378, 380, 382, 383
 - partie oblitérée de, 245, 247, 254, 255, 257, 266, 318, 343, 345, 347, 354, 380, 382, 383
 - partie perméable de, 247, 257, 316, 378, 380, 382, 383
- ophtalmique, 39, 46, 83, 85, 131, 135, 136, 138, 141
- orbito-frontale, 139, 140
- ovarique, 257, 297, 308, 310, 315, 316, 330, 343-345, 355, **380**, 384, 392, 395 (*voir aussi Artère, branche ovarique*)
- palatine
 - ascendante, 39, 64, 69
 - descendante, 39, 46, 69
 - grande, 12, 39, 40, 46, 52
 - petite, 12, 39, 40, 46, 52, 64
- palmaire (*voir Artère, branche palmaire*)
- palpébrale, 85
- pancréatico-duodénale
 - inférieure
 - . antérieure, 284-288, 298-300
 - . postérieure, 284-288, 299, 300
 - portion commune, 284, 286-88
 - supérieure
 - . antérieure, 264, 283-287, 298-300
 - . postérieure, 283-287, 299, 300
- pancréatique, 284-286
 - de la queue (du pancréas), 284
 - dorsale (supérieure), 283-287, 291
 - grande, 284-286
 - inférieure, 284-287
 - supérieure (*voir Artère pancréatique dorsale*)
 - transverse, 284-287
- paracentrale, 139, 140
- pariétale, 139, 140
- pariéto-occipitale, 140, 141
- pectorale (*voir Artère, branche pectorale*)

- pelvienne (*voir Artère, branche pelvienne*)
- perforante (*voir aussi Artère, rameau perforant*)
 - de l'arcade plantaire, 523
 - du cercle artériel du cerveau (de Willis), 138
 - fémorale, 500
 - . profonde, 489, 490, 500
 - vers les artères métatarsiennes dorsales, 523
- péricalleuse, 139, 140
 - postérieure, 140, 141
- péricardiaco-phrénique, 184, 187, 188, 200, 205, 206, 209, 210, 224, 225, 249
- périnéale, 352, 359, 383-385 (*voir aussi Artère, branche périnéale*)
 - transverse, 385
- péronière (*voir Artère fibulaire*)
- pharyngienne ascendante, 33, 39, 46, 64, 69, 135, 136
- phrénique inférieure, 189, 226, 231, 234, 257, 264, 266, 283, 284, 297-299, 310, 321, 322, 390
- plantaire
 - latérale, 506, 520, 521, 523, 524
 - médiale, 506, 520, 521, 523
 - métatarsienne, 519, 521, 523, 524
 - profonde, 508, 518, 519, 524
- polaire frontale, 139, 140
- poplitée, 483, 490, 493, 500, 504-506
- post-centrale, 140
- précentrale (*voir Artère scissurale*)
 - précunéaire, 140
- préfrontale, 137, 139, 140
- pré-rolandique, 139, 140
- principale du pouce, 454
- profonde
 - de la cuisse (fémorale profonde), 488-490, 492, 493, 500
 - du bras (brachiale profonde), 414, 417, 420, 423
 - du clitoris, 384
 - du pénis, 361, 363, 365, 385
- prostatique (*voir Artère, branche prostatique*)
- ptérygoïdienne, 39
- pubienne, 255
- pudendale
 - externe
 - . profonde, 249, 257, 381, 488, 500
 - . superficielle, 243, 245, 249, 257, 381, 488, 500
 - interne, 257, 316, 359, 363, 372, 378, 382-385, 398, 487
- pulmonaire, 193, 199, 200, 206, 208, 214, 215, 223-225, 235, 238
- radiale, 421, **422**, 433-**435**-437, 442, 448, 449, 453-455, 457, 458, 461
 - collatérale, 420, 422, 423
- radiculaire (*voir aussi Artère, rameau radiculaire*)
 - antérieure, 164, 165
 - postérieure, 164, 165
- rameau (*voir aussi Artère, branche*)
 - artculaire du genou, 488, 489, 500
 - ascendant de l'artère
 - . circonflexe iliaque profonde, 249, 257
 - . de la cuisse, 500
 - atrial de l'artère coronaire, 211
 - calcanéen de l'artère
 - . fibulaire, 504-506
 - . tibiale, 504-506, 520, 521
 - carpien de l'artère radiale, 436, 453-455
 - circonflexe de l'artère coronaire, 213
 - crémastérique de l'artère épigastrique, 245, 247, 257
 - cutané latéral de l'artère intercostale postérieure, 177, 182, 183, 185, 414
 - de l'artère circonflexe de la cuisse, 489, 492, 500
 - dorsal de l'artère intercostale postérieure, 165, 185
 - interventriculaire antérieure, 211
 - interventriculaire de l'artère coronaire, 208, 211-213
 - mammaire de l'artère
 - . thoracique interne, 177
 - . thoracique latérale, 177
 - marginal de l'artère coronaire, 211, 212

- mastoïdien de l'artère occipitale, 100, 135
- méningé de l'artère
 - . carotide interne, 100
 - . ethmoïdale, 85, 100
 - . lacrymale, 100
 - . occipitale, 3
 - . pharyngienne ascendante, 100, 135
 - . vertébrale, 100, 135, 141
- pariétal de l'artère
 - . méningée moyenne, 100
 - . temporale superficielle, 3, 99
- perforant de l'artère
 - . fémorale, 489, 490, 500
 - . thoracique interne, 177, 182, 184, 185, 414
- radiculaire, 136, 185
- saphène de l'artère du genou, 488, 489, 500
- tonsillaire de l'artère
 - . faciale, 39, 64
 - . linguale dorsale, 64
 - . maxillaire, 39
 - . petite palatine, 64
 - . pharyngienne ascendante, 64
- rectale
 - inférieure, 257, 288, 378, 382-385
 - moyenne, 257, 288, 302, 315, 345, 378, 380, 382, 383
 - supérieure, 257, 266, 288, 297, 302, 303, 315, 345, 378, 380, 390
- recto-sigmoïdienne, 378
- récurrente (*voir aussi Artère, branche récurrente*)
 - antérieure
 - . tibiale, 500, 508
 - . ulnaire, 422, 435, 436
 - de Heubner, 137, 138, 139, 140
 - interosseuse, 422, 433
 - méningée (lacrymale), 100
 - œsophagienne, 189, 283, 301
 - postérieure
 - . tibiale, 500, 506
 - . ulnaire, 422, 432, 433, 436
 - radiale, 421, 422, 435, 436
 - tibiale
 - . antérieure, 500, 508
 - . postérieure, 500, 506
 - ulnaire
 - . antérieure, 422, 435, 436
 - . postérieure, 421, 432, 433, 436
- rénale, 257, 297, 300, 302, 308, **310**-312, 316, 317, 320, 322, 323, 329, 380, 381, 390, 397
- rétro-péritonéale (*voir Artère pancréatico-duodénale, Artère splénique*)
- rolandique, 139, 140
- sacrale
 - latérale, 164, 257, 316, 378, 382, 383
 - médiane, 164, 257, 288, 316, 344, 345, 378, 380, 382, 383
- saphène, 488, 489, 500 (*voir aussi Artère, rameau saphène*)
- scapulaire
 - circonflexe, 414, 415, 417, 419, 422
 - dorsale, 31, 167, 415, 417
- scissurale
 - centrale (rolandique), 139, 140
 - post-centrale, 140
 - précentrale (pré-rolandique), 139, 140
- scrotale postérieure, 383, 385
- segmentaire (*voir Artère du rein, Artère médullaire*)
- sigmoïde, 257, 266, 288, 302, 315, 378
- sinu-atriale, 211, 212, 219
- spermatique (*voir Artère testiculaire*)
- sphéno-palatine, 12, 39, 40, 69
- spinale
 - antérieure, 136, 137, 139, 141, 164, 165
 - postérieure, 137, 139, 141, 164, 165
- splénique, 257, 266, 270, 281-287, 297, 298-300, 306, 307, 323, 326, 327
- sterno-cléido-mastoïdienne, 33
- striée médiale (récurrente de Heubner), 137-140

- subclavière, 29, 31, **32**, 69-71, 74-76, 125, 129, 135, 136, 164, 177, 183, 184, 187, 192, 200, 205-208, 224-226, 231, 236, 249, 414, 415, 417
 - droite, 167
 - gauche, 167
- subcostale, 249, 257
- sublinguale, 59, 61
- submentonnaire, 39, 69
- subscapulaire, 414, 415, 417, 422
- supra-claviculaire, 31
- supra-duodénale, 283-287
- supra-hyoïdienne, 59, 69
- supra-orbitaire, 3, 35, 39, 69, 81, 85, 136
- supra-scapulaire, 32, 74-76, 136, 414, 415, 417
- supra-trochléaire, 3, 35, 39, 69, 81, 85, 136
- surrénale
 - inférieure, 257, 310, 312, 322
 - moyenne, 257, 310, 322
 - supérieure, 189, 257, 310, 313
- tarsienne
 - latérale, 508, 518, 519, 524
 - médiale, 508, 518, 519, 524
- temporale (*voir aussi Artère, branche temporale de l'artère*)
 - profonde, 39, 69, 99
 - superficielle, 3, 33, 35, 39, 61, 69-71, 85, 99, 100, 133, 135, 136
- tentorielle, 100, 103
 - antérieure, 90, 139, 140
 - moyenne, 99, 139, 140
 - postérieure, 90, 139, 140
- testiculaire, 247, 249, 253-255, 257, 266, 291, 297, 308, 310, 315, 330, 347, 367, **381**, 383, 389, 396
- thalamique perforante, 141
- thalamo-striée, 138
- thoracique
 - interne, 75, 136, **177**, 182-**184**, 185, 187, 188, 192, 200, 205, 206, 210, 224-226, 231, 237-239, 249, 415
 - latérale, 177, 182, 183, 414, 415, 417, 422
 - supérieure, 183, 414, 415, 417, 422
- thoraco-acromiale, 182, 183, 415-417, 422
- thoraco-dorsale, 32, 414, 415, 417, 422
- thyro-cervicale (*voir Tronc [artériel] thyro-cervical*)
- thyroïdienne
 - inférieure, 32, 69, 74-76, 135, 136, 220, 231, 415
 - supérieure, 30, 33, 69, 74-76, 135, 136
- tibiale
 - antérieure, 500, 506, 508, 510, 518, 519
 - postérieure, 500, 504-506, 510, 517, 520-522
- tonsillaire (*voir Artère, rameau tonsillaire*)
- trabéculaire, 146
- tubaire (*voir Artère, branche tubaire*)
- tympanique antérieure, 39, 69, 136
- ulnaire, 421, **422**, 432-**436**, 437, 442, 447-449, 453, 454, 457, 461
 - collatérale
 - . inférieure, 421-433
 - . supérieure, 421-423, 433
- urétérique (*voir Artère, branche urétérique*)
- urétrale, 363, 385
- utérine, 315, 316, 344, 345, 352, 354, 355, 380, 382, **384**
- vaginale, 315, 345, 348, 352, 354, 380, 382, 384
- vertébrale, 12, 22, 31, 32, 69, 71, 75, 76, 100, 129, **135**-139, 141, 147, 148, 164, 172, 220, 231
 - droite, 167
 - gauche, 167
- vésicale
 - inférieure, 257, 315, 316, 345, 348, 378, 380-383
 - supérieure, 247, 257, 315, 316, 345, 378, 380, 382, 383
- vestibulaire (*voir Artère du bulbe du vestibule*)
- zygomatiko-faciale, 3, 85
- zygomatiko-orbitaire, 3, 85
- zygomatiko-temporale, 3
 - zygomatique (*voir Artère, branche zygomatique*)

Arteria recta (*voir Artère droite*)

Artériographie des artères coronaires, 212, 213

Artériole

- de la macula, 90
- de la rétine
 - nasale, 90
 - temporale, 90
- du foie
 - intra-lobulaire, 279
 - péri-portale, 279
 - portale, 279
- du rein
 - corticale radiée, 312, 314
 - glomérulaire afférente, 313
 - glomérulaire efférente, 313, 314
 - interlobulaire, 312

Articulation

- acromio-claviculaire, 410, 413
- atlanto-axoïdienne, 19, 22, 23
 - latérale, 21
 - médiane, 21
- atlanto-occipitale, 22
- carpo-métacarpienne, 441, 443
- chondro-costale, 180
- costo-transversaire, 236
- costo-vertébrale, 181
- crico-thyroïdienne, 77
- de la hanche, 475, 480, 481, 484, 492
- de l'épaule (gléno-humérale), 410, 414, 420
- du corps vertébral, 20
- du coude, 424, 426, 461
- du dos, 155, 156
- du genou, 494-499
- du poignet (radio-carpienne), 440, 441, 442, 443
- du thorax, 180, 181
- gléno-humérale, 410, 414, 420
- intercarpienne, 441, 443
- interchondrale, 180
- intermétacarpienne, 443
- interphalangienne (de l'orteil), 516
- interphalangienne (du doigt), 400, 446, 452, 459
- manubrio-costale, 180
- manubrio-sternale, 180, 238
- médio-carpienne, 441, 443
- métacarpo-phalangienne, 446, 516
- radio-carpienne, 440-443
- radio-ulnaire
 - distale, 440-443
 - proximale, 424-427
- sacro-iliaque, 333, 334, 340
- sterno-claviculaire, 180, 190, 236, 406
- sterno-costale, 180, 406
- tarso-métatarsienne, 511, 512
- temporo-mandibulaire, 18, 54, 55
- transverse du tarse, 511, 512
- unco-vertébrale, 21
- zygapophysaire, 22, 23, 155, 239

Atlas (C1), 15, **19**, 21-23, 32, 63, 150, 167

- arc antérieur de l', 21 (*voir Arc*)
 - surface articulaire antérieure, 19
 - vertèbre C1, 7
- arc postérieur (*voir Arc de l'atlas postérieur*)
- ligament transerse
 - surface articulaire postérieure, 19
- surface articulaire supérieure, 19
- tubercule antérieur, 21
- tubercule du ligament transverse, 19
- vue inférieure, 19
- vue supérieure, 19

Atrium

- droit, 206-210, **214**, 217, 218, 224, 239
- gauche, 208-210, 214, **215**, 217, 218, 239

Auerbach (*voir Plexus [nerveux] d' Plexus [nerveux] myentérique*)

Auricule

- de l'oreille, 92, 93
- droit (appendice atrial), 206, 208, 214, 218
- gauche (appendice atrial), 206, 208, 209, 215, 218, 219

Autonome (*voir Système nerveux autonome*)

Avant-bras

- artères de l', 461
- coupes transversales de l', 437

- fascias de l', 404, 437
- muscles de l', 428, 436
- nerfs de l', 463, 466
 - cutanés, 404
- nœuds lymphatiques de l', 405
- os de l', 427
- veines superficielles de l', 403

Axe

- coeliaque (*voir Tronc [artériel] coeliaque*)
- du cristallin, 89

Axillaire (*voir Fosse axillaire*)

- pli axillaire antérieur, 175
- pli axillaire postérieur, 175

Axis (C2), 15, **19**, 21, 23, 60, 150

- surface articulaire-inférieure de la masse latérale, 19
- vertèbre C2 (*voir Dent de l'axis*)
- vue antérieure, 19
 - corps, 19
- vue postéro-supérieure, 19

B

Bandelette (*voir aussi Fibre*)

- latérale des extenseurs, 459
- modératrice, 214, 218, 219

Bartholin (*voir Conduit sublingual, Glande vestibulaire majeure*)

Base

- de la prostate, 364
- de la pyramide rénale, 311
- des os métacarpiens, 444, 445
- des os métatarsiens, 511
- des phalanges (de la main), 444, 445
- des phalanges (du pied), 511
- du cœur, 208
- du crâne, 10, 11, 12, 13, 16
 - foramen de la, 13
 - os de la, 11
- du sacrum, 154
- du stapès, 92, 94

Bâtonnets de la rétine, 119

Bertin (*voir Colonne de, Colonne rénale*)

Biceps (*voir Muscle*)

Bigelow (*voir Ligament en Y de Bigelow, Ligament ilio-fémoral*)

Bord

- acétabulaire, 335, 474
- de la fibula
 - antérieur, 501, 502
 - interosseux, 501, 502
 - postérieur, 501, 502
- de la scapula
 - latéral, 407, 408
 - médial, 407, 408
 - supérieur, 407, 408, 413
- de l'ulna
 - antérieur, 427
 - interosseux, 427
 - postérieur, 427
- du cœur
 - droit, 190
 - gauche (émoussé), 190, 206
 - inférieur (aigu), 206
- du foie, 267
- du poumon, 190, 191, 193
- du radius
 - antérieur, 427
 - interosseux, 427
 - postérieur, 427
- du tibia
 - antérieur, 501, 502
 - interosseux, 501, 502
 - postérieur, 501, 502
- infra-orbitaire, 1

Bouche

- examen de la, 51
- glandes de la, 61
- muscles de la, 53, 60
- nerfs de la, 62, 71

- nœuds lymphatiques de la, 72, 73
- palais, 52
- plancher de la, 53
- veines de la, 70

Bourgeon épithélial du gland, 368

Bourse

- ansérine, 494, 495
- du ligament collatéral fibulaire, 494, 495, 496, 499
- du muscle gastrocnémien, 499
- du tendon calcanéen, 509, 517
- du tendon du biceps fémoral, 494, 495, 499
- du tractus ilio-tibial, 494-496
- ilio-pectinée, 475, 484
- infra-patellaire, 499
- olécrânienne, 426
- omentale, 264, 265, 323, 326 (*voir aussi Sac péritonéal*)
- coupe transversale de la, 265
- récessus inférieur de la, 323
- récessus supérieur de la, 264, 266, 277, 323
- radiale, 448-451
- semi-membraneuse, 494, 499
- sous-cutanée
- calcanéenne, 517
- infra-patellaire, 499
- malléolaire
- . latérale, 517
- . médiale, 517
- prépatellaire, 499
- subacromiale, 419
- subdeltoïdienne, 410
- subtendineuse
- calcanéenne, 509
- du muscle biceps fémoral, 494, 495, 499
- du muscle gastrocnémien, 499
- du muscle subscapulaire, 410
- infra-patellaire, 499
- supra-patellaire, 495, 496, 499
- synoviale supra-patellaire, 495, 496, 499
- ulnaire, 448-451

Bowman (*voir Capsule de, Capsule glomérulaire*)

Boyden (*voir Sphincter du conduit cholédoque*)

Branche

- cutanée du nerf fémoral (*voir Nerf, rameau cutané du nerf fémoral*)
- de la mandibule, 4, 6, 15, 17, 24, 26, 60
- de l’anthélix, 93
- de l’hélix, 93
- de l’incus, 93, 94
- du fornix, 105, 109, 111, 141
- du nerf cutané de la cuisse (*voir Nerf, rameau cutané du nerf fémoral*)
- du pubis (*voir Branche pubienne*)
- du stapès, 92, 93, 94
- ischio-pubienne, 335, 336, 341, 346, 352, 357, 358, 360, 362-364, 375
- pubienne (*voir Os pubien*)
- inférieure, 241, 332, 339, 342, 350, 474
- supérieure, 241, 253, 332, 335, 336, 340, 342, 346, 362, 363, 474, 475, 481, 484, 487
- sous-endocardique, 219

Bras

- artères du, 421, 422, 461
- coupes transversales du, 423
- du colliculus inférieur, 110, 113
- du colliculus supérieur, 110, 113
- fascias du, 403, 423
- muscles du, 419, 420
- nerfs du, 403, 462, 465
- os du, 407, 408, 424
- vaisseaux et nœuds lymphatiques du, 405

Bregma, 9

Bronche, 160, 161

- artères des, 201
- basale, 197
- cardiaque (du poumon gauche), 197
- de 2° ordre, 197 (*voir aussi Bronche lobaire*)
- de 3° ordre, 197 (*voir aussi Bronche segmentaire*)
- de 4° ordre, 197
- division supérieure des, 196, 197

- droite, 235
- épartérielle, 193, 196, 197, 200, 226
- extra-pulmonaire, 196
- gauche, 235
- innervation des, 204
- intermédiaire, 193, 196, 197, 200
- intra-pulmonaire, 196, 198
- intra-segmentaire, 198
- lingulaire, 196, 197
- lobaire
- inférieure, 193, 196, 197
- moyenne, 196, 197
- supérieure
- . droite (épartérielle), 193, 196, 197, 200
- . gauche, 196, 197
- nomenclature des, 197
- primaire (*voir Bronche principale*)
- principale, 193, **196**, 197, 201, 203, 210, 224-228, 238
- segmentaire, 197, 198
- sous-segmentaire, 197, 198
- veines des, 201

Bronchiole, 198, 199

Brunner (*voir Glande duodénale*)

Buck (*voir Fascia de*)

Bulbe

- du corps spongieux, 362
- du pénis, 350, 362, 363, 365
- du vestibule, 350, 352, 357, 358, 359, 384
- duodéal, 268, 271
- oculaire, 48, **87**-90
- artères du, 90
- chambres du, 90
- cristallin et structures de maintien du, 89
- muscles extrinsèques du, 89
- veines du, 90
- olfactif, 42, 106, 118
- urétral, 350, 363, 364

Bulle ethmoïdale, 36, 37

Burns (*voir Espace supra-sternal*)

C

Cæcum, 125, 261, 263, 273, 275, 276, 343, 347

Calcanéus, 511-**513**, 514, 516, 517 (*voir aussi Susten-taculum tali, Tubérosité calcanéenne*)

Calcar avis, 110, 111

Calice du rein, 311

Calot (*voir Nœud lymphatique cystique, Nœud lymphatique de, Triangle de*)

Calvaria, 9, 101

Camper (*voir Fascia de*)

Canal

- anal, 372, 373, 417, 398 (*voir aussi Rectum*)
- carotidien, 10, 12, 98
- carpien, 442
- central de la moelle spinale, 107, 108, 114, 116
- cervical de l’utérus, 355
- condylaire, 10, 13
- d’Alcock, 288, 291, 372, 378, 379, 382, 384, 385, 391, 393
- de Hering (*voir Ductule biliaire*)
- de Hunter (*voir Canal des adducteurs*)
- de la dent, 57
- de la moelle spinale, 107, 108, 114
- de l’œil, 87
- de l’utérus, 355
- de Schlemm, 87, 88, 89, 90
- des adducteurs, 488, 489, 493
- facial, 93, 123
- fémoral, 255, 473
- gastrique, 268
- hyaloidien de l’œil, 87
- hypoglosse, 8, 10, 12, 13, 127
- incisif, 8, 36-42
- infra-orbitaire, 44
- inguinal, 255
- lacrymo-nasal, 37
- mandibulaire, 60
- naso-frontal, 37

- obturateur, 336, 338, 340, 344, 345, 348, 382, 489
- optique, 4, 8, 13, 83
- pudendal, 291, 372, 378-379, 382, 384-385, 391, 393
- pulpaire de la dent, 57
- pylorique, 267, 327
- sacral, 154, 340
- semi-circulaire, 46, 95-97
- spinal (*voir Canal vertébral*)
- vertébral, 23, 151, 152

Canalicule

- biliaire, 279
- lacrymal, 82
- mastoïdien, 10
- tympanique, 10, 12

Capillaire

- intra-pulmonaire, 199
- sous-pleural, 199

Capitatum, 440-445

Capitulum, 425

- de la mandibule (*voir Tête de la mandibule*)
- de l’humérus, 407, 424

Capsule (*voir aussi Articulation, Ligament*)

- de Bowman, 313
- de la glande surrénale, 322
- de l’articulation
- atlanto-axoïdienne, 22, 23
- atlanto-occipitale, 22, 23
- temporo-mandibulaire, 18
- vertébrale, 22, 23
- zygapophysaire, 22, 23
- de Tenon, 83, 87 (*voir aussi Gaine du bulbe de l’œil, Tunique fibreuse du bulbe de l’œil*)
- des noyaux de la base (ganglions) du cerveau
- externe, 109
- interne, 107, 109, 139
- du cristallin, 87-89
- du foie, 278
- du rein, 311, 313, 314, 317, 329
- du cerveauexterne, 109
- interne, 107, 109, 139
- extrême, 109
- fibreuse de la glande thyroïde, 76
- glomérulaire, 313
- otique, 95, 96
- prostatique, 346, 350, 364

Caroncule

- hyménéale, 352, 356
- lacrymale, 81, 82
- sublinguale, 51, 61

Carpe (*voir Os du carpe*)

Cartilage

- alaire, 35, 37, 38, 47
- aryténoïde, 65, 77, 78
- auriculaire, 47
- corniculé, 65, 77
- costal, 179, 180, 188, 190, 236, 238, 241, 252, 325
- cricoïde, 15, 27, 28, 63, 65, 68, 74, **77**, 78, 80, 190, 196, 200, 227-229
- de la trompe auditive, 47, 52, 55, 64, 65, 67, 98
- du larynx, 77
- nasal
- septal, 35, 38, 47
- . (processus latéral du), 35, 37, 38
- thyroïde, 1, 15, 27, 28, 30, 63, 65, 68, 74, **77**, 78, 80, 190, 196, 200, 227-229
- trachéal, 196
- triticé, 77

Cavité

- de l’oreille externe (*voir Conque de l’oreille externe*)
- du septum pellucidum, 99
- glénoïdale de la scapula, 179, 407, 410
- nasale, 36-45, 47-50, 82, 83, 117
- artères de la, 40
- innervation autonome de la, 43
- nerfs de la, 41, 42
- sinus paranasaux, 48, 49, 50
- orale, 48, 51, 52, 53, 62 (*voir aussi Bouche*)
- inspection de la, 51
- péricardique, 210
- péritonéale, 242, 261-266

I-6

Atlas d’anatomie humaine

- pleurale, 188, 190, 191, 210
- tympanique, 43, 45, 92-94, 96, 123, 124

Cellule

- ciliée de l’organe spiral (de Corti), 96
- de la rétine
 - amacrine, 119
 - bi-polaire, 119
 - ganglionnaire, 119
 - horizontale, 119
 - pigmentaire, 119
- de l’estomac
 - argentaffine, 268
 - épithéliale, 268
 - muqueuse, 268
 - pariétale, 268
 - zymogénique, 268
- de l’organe spiral (de Corti), 96
- des piliers de l’organe spiral (de Corti), 96
- du bulbe olfactif
 - étoilée, 118
 - glomérulaire, 118
 - granulaire, 118
 - mitrale, 118
- ethmoïdale, 48, 49, 50, 83
- mastoïdienne, 7, 46, 47, 94
- olfactive, 118
- sustentaculaire du calicule gustatif, 58
- tympanique, 94

Cément, 57

Cercle (artériel)

- de l’iris, 88, 91
- de Willis, 137, 138
- du cerveau (de Willis), 137, 138

Cérébro-spinal (voir Liquide cérébro-spinal)

Cerveau, 101, 104-114

- artères du, 135-140
 - schéma des, 136
- méninges du, 99-101
- sinus veineux du, 102, 103
- veines du
 - profondes, 143
 - sous-épendymaires, 144
 - superficielles, 101

Cervelet, 97, 105, 110, 112, 114, 142, 144, 148 (voir aussi Tente du cervelet)

Chambre de l’œil

- antérieure, 81, 87-90
- postérieure, 81, 87-90
- vitrée, 90

Chef

- claviculaire, 1, 175, 240
- latéral, 149, 400
- long, 149, 400
- sternal, 1, 175, 240

Cheville

- gaines tendineuses de la, 517
- ligaments de la, 515
- os de la, 501, 502, 511-513
- tendons de la, 515
- vaisseaux lymphatiques de la, 473

Chiasma optique, 103, 105, 106, 113, 119, 138, 139, 143-145

Choane, 10, 16, 38, 52, 55, 66, 67, 98

Choroïde, 87, 89, 90, 119

Cils de l’œil, 81

Cintre cervico-obturateur, 531

Circulation

- du liquide cérébro-spinal, 108
- sanguine
 - intra-pulmonaire, 199
 - post-natale, 223
 - prénatale, 223

Citerne

- cérébello-médullaire, 108
- chiasmatique, 108
- de la grande veine cérébrale (de Galien), 108, 148
- du chyle, 259, 295, 297
- du corps calleux, 108
- grande (voir Citerne cérébello-médullaire)
- interpédonculaire, 108

- prépontique, 108
- quadrigéminale, 108

Claustrum, 109

Clavicule, 1, 26-28, 30, 175, 179, 180, 182-184, 190-192, 207, 224, 225, 236, 400, **406**, 407, 409-411, 413, 415-417, 500

Clitoris, 342, 356, 358, 359, 368, 375

Clivus, 11, 23

Cloquet (voir Nœud lymphatique de)

Coccyx, 150, 154, 156-158, 241, 332, 334-338, 340, 341, 358, 360, 362, 371, 375, 398

Cochlée, 46, 92, 94-97

Cœur, 125, 160, 161, 205-208, 211, 215-**218**-221, 239

- artères du, 211-213
- coupe transversale du, 210, 218, 239
- *in situ*, 205
- innervation du (schéma), 221
- nerfs du, 220
- sac péricardique du, 205, 209
- surfaces du, 206, 208
- système de conduction du, 219
- valves du, 216, 217
- veines du, 211
- ventricules du, 214, 215, 218
- vues du
 - externe, 206, 208
 - interne, 214-218

Coiffe des rotateurs, 410, 413, 414

Col

- de la côte, 179, 180, 239
- de la fibula, 501
- de la scapula, 179, 407, 408
- de la vessie, 346, 350
- de l’humérus, 236, 407-409
- de l’utérus, 377
- du fémur, 398, 475-477
- du pancréas, 281
- du radius, 424, 425, 427

Colles (voir Fascia de, Fascia superficiel du périnée)

Collet de la dent, 57

Collicule facial du 4^e ventricule, 114

Colliculus

- inférieur, 105, 110, 113, 114, 142
- séminal, 350, 364
- supérieur, 105, 106, 110, 113-115, 131, 141, 142

Collier d’Helvétius, 230

Côlon, 333 (voir aussi Intestin gros)

- angle du (*voir Angle colique*)
- ascendant, 125, 261, **263**, 270, 276, 309, 324, 328-330, 343, 347
- descendant, 160, 161, 261, **263**, 270, 276, 317, 324, 327-330, 343, 347
- sigmoïde, 160, 161, 261, 263, 276, 343, 344, 347, 371-374, 392
- transverse, 261, 262, **263**, 265, 270, 276, 280-282, 290, 323, 324, 328-330

Colonne

- anale, 373
- cellulaire intermedio-latérale, 304, 321
- de Bertin, 311, 314
- de Morgagni, 373
- du fornix, 105, 109-111, 143
- rectale (*voir Colonne anale*)
- rénale, 311, 314
- spinale (*voir Colonne vertébrale*)
- vertébrale, 150
 - artères de la, 165
 - rapport entre les nerfs et la, 157, 158
 - veines de la, 166, 167

Commissure

- cérébrale
 - antérieure, 105, 114, 118, 144, 145
 - postérieure, 105, 110, 114
- des grandes lèvres, 365
- du fornix, 111
- habénulaire, 105, 110, 114
- labiale, 1

Complexe olivaire inférieur, 116

Conduction (voir Fibre de conduction, Système de conduction)

Conduit (voir aussi Ouverture)

- aérifère intra-pulmonaire, **198**
- alvéolaire, 198
- artériel, 223
- biliaire, 160, 161
 - commun, 265, 266, 270, 271, 278, 280, 281, 283, 284, 286, 294, 327, 328
 - intra-hépatique, 279
- bulbo-urétral, 363
- cholédoque, 280
- cochléaire, 92, 95-97
- collecteur du rein, 313, 314
- cystique, 277, 280, 283, 284, 326
- de Bartholin (*voir Conduit sublingual*)
- de Gartner, 369
- de la glande lacrymale, 82
- de l’époophoron, 369
- de Müller, 369
- de Santorini (*voir Conduit pancréatique accessoire*)
- de Sténon (*voir Conduit parotidien [de Sténon]*)
- de Wharton (*voir Conduit submandibulaire [de Wharton]*)
- de Wirsung (*voir Conduit pancréatique principal*)
- de Wolff, 366, 369
- déférent, 247, 253-255, 315, 346, 347, 350, 364, 366, 367, **370**, 371, 383, 389, 390, 396, 473
- du labyrinthe, 95-97, 123
- éjaculateur, 364, 369, 398
- endolymphatique, 95-97
- épидидymaire, 370
- hépatique commun, 277, 278, 280, 284, 326
- lacrymo-nasal, 50, 82 (*voir aussi Canal lacrymo-nasal*)
- lactifère, 176
- lymphatique (*voir aussi Conduit thoracique, Tronc [lymphatique]*)
 - de la citerne du chyle, 295
 - droit, 202, 295
- mastoïdien, 12
- mésonéphrique (de Gartner), 369
- mésonéphrique (de Wolff), 366, 369
- naso-frontal (*voir Canal naso-frontal*)
- pancréatique, 280
 - accessoire (de Santorini), 271, 281
 - principal (de Wirsung), 271, 281
- para-mésophrénique (de Müller), 366, 369
- parotidien (de Sténon), 24, 51, 54, 55, 61, 69
- semi-circulaire du labyrinthe, 95-97, 123
- sublingual (de Rivinus), 61
- submandibulaire (de Wharton), 51, 53, 59, 60, 61
- thoracique, 72, 183, 188, 192, 200, 202, 203, 205, 210, 225, 226, 232, **233**, 236-239, 256, 259, 295, 297, 325, 326
- veineux, 223

Condyle

- de l’humérus, 407, 424
- du fémur, 477, 495-497
 - latéral, 498
 - médial, 498
- du tibia, 482, 495, 497, 501, 502, 509
 - latéral, 498
 - médial, 498
- masse latérale, 19
- occipital, 8, 10, 11, 16, 29, 98, 127
- surface articulaire inférieure, 19
- surface articulaire supérieure, 19

Cône

- artériel, 206, 214-216, 218
- coccygien, 154
- de la rétine, 119
- élastique, 78, 80
- médullaire, 157, 158, 163, 329
- sacral, 154

Confluent des sinus, 102, 103, 142, 143

Conjonctive, 91

- bulbaire, 81, 83, 87, 88, 90

Connexion interlaryngée, 80

Conque de l’oreille externe, 2, 93

Constriction de la pupille (voir Muscle sphincter de la pupille)

Cooper (*voir Ligament de, Ligament pectiné, Ligament suspenseur du sein*)

Cordages tendineux, 214, 215, 217

Corde

- du tympan, 12, 45, 46, 62, 71, 93, 94, 121-123, **130**, 132-134
- oblique du coude, 427
- tendineuse (*voir Cordages tendineux*)

Cordon

- du plexus brachial, 467
- génital, 369
- latéral, 114
- spermatique, 243, 247, 249, 251, 254, 381, 385, 398

Corne

- coccygienne, 154
- de la substance grise, 163, 321
- de l'os hyoïde
 - grande, 15, 68
 - petite, 15
- dorsale, 162
- du cartilage thyroïde, 68, 77, 229
- du ventricule latéral
 - antérieure, 107
 - frontale, 107
 - inférieure, 107, 110, 111, 144
 - occipitale, 107, 109-111, 141, 144
 - postérieure, 107, 109-111, 141, 144
 - temporale, 107, 110, 111, 144
- latérale, 162
- occipitale, 108
- sacrale, 154
- ventrale, 162

Cornée, 81, 83, 87, 88, 90, 91

Cornet

- nasal, 151
- inférieur, 4, 8, 16, 36, 37, 48-50, 66, 82
- moyen, 4, 8, 36, 37, 48-50, 82
- supérieur, 8, 36, 37, 50
- suprême, 37, 50
- sphénoïdal, 50

Corps

- adipeux (*voir aussi Tissu graisseux*)
- de la fosse ischio-rectale, 357, 360, 372, 398
- de l'orbite, 48, 83
- infra-patellaire, 496, 499
- amygdaloïde, 109, 111, 118
- blanc, 355
- calleux, **105**-107, 109-111, 139, 141, 143, 144, 148
- carotidien (*voir Glomus carotidien*)
- caverneux, 346, 361, 362, 365, 377
- cellulaire préganglionnaire sympathique, 131-133
- ciliaire, 87-90
- d'Arantius (*voir Nodule d'Arantius, Nodule de la valve semi-lunaire*)
- de la côte, 179
- de la fibula, 501, 502
- de la langue, 48, 58
- de la mandibule, 4, 6, 15, 17, 26, 48
- de la scapula, 416
- de la vertèbre, 236, 239, 324, 325
 - C4, 19, 20
 - C7, 20, 21
 - L3, 153
- de la vésicule biliaire, 280
- de la vessie, 346
- de l'axis, 19
- de l'épididyme, 370
- de l'estomac, 267, 268
- de l'humérus, 236-238
- de l'ilium, 336, 474
- de l'ischium, 474
- de l'os hyoïde, 15, 53
- de l'utérus (*voir Corps utérin*)
- des os métacarpiens, 444, 445
- des os métatarsiens, 511
- des phalanges
 - de la main, 444
 - du pied, 511
- du clitoris, 342, 350, 352, 358, 368

- du fémur, 477
- du fornix, 105, 107, 111, 114
- du noyau caudé, 107, 109
- du pancréas, 281, 327
- du pénis, 331, 368
- du pubis, 398
- du sphénoïde, 8, 38, 50
- du sternum, 175, 179, 184, 186, 239-241
- du tibia, 501, 502
- géniculé
 - latéral, 106, 109, 110, **113**-115, 119, 131, 137, 141-143
 - médial, 109, 110, 113, 114, 137, 141-143
- jaune, 355
- mamillaire, 105-107, 111, 113, 145
- périnéal (*voir Périnée, Centre tendineux du périnée*)
- pinéal, 105, 109, 110, 113, 114, 148
- spongieux, 346, 361-363, 365, 377
- strié, 109, 139
- utérin, 342, 344, 355
- vertébral, 20, 21, 151-153, 155, 156, 163, 173, 235, 236, 239, 325
- vitré de l'œil, 87

Corpuscule

- de Malpighi, 313
- rénal
 - juxta-médullaire, 313
 - superficiel, 313

Cortex

- de la glande surrénale, 321, 322
- du cristallin, 89
- rénal, 311-314, 321, 322, 328

Corti (*voir Organe spiral*)

Côte, 21, 179, 180, 188, 190, 191, 235-239, 241, 324, 325, 327-329

Cou

- artères du, 32, 33, 69
- de la vésicule biliaire, 280
- fascias du, 34
- ligaments du, 22, 23
- muscles du, 29
- nerfs du, 2, 30, 31, 71, 128, 129
 - cutanés, 30
- nœuds lymphatiques du, 72, 73
- os du, 15, 19, 20
- veines du, 30, 70

Couche (*voir aussi Lame*)

- de la gaine du muscle droit de l'abdomen, 246

Couche musculaire (muscleuse), 271

- de la vessie, 344, 348, 350, 364, 365
- de l'appendice, 275
- de l'estomac, 269
- de l'iléum, 272, 274
- de l'œsophage, 67, 75, 269
- du côlon, 274
- du duodénum, 269, 271, 280
- du gros intestin, 276
- du jéjunum, 272
- ondoblastique, 57

Coude

- artères du, 461
- articulation du (*voir Articulation du coude*)
- circulation collatérale du (*voir Anastomose autour du coude*)
- ligaments du, 426
- os du, 424

Coupe transversale anatomique, 236-239, 325, 327-329, 398, 532

- de la bouche
 - cavité orale, oropharynx et région de la glande parotide (transversale), 60
 - langue et plancher de la bouche (coronale), 60
- de la cavité nasale
 - artères (charnière osseuse schématique), 40
 - nerfs (charnière osseuse schématique), 41
 - paroi latérale (médiane), 36
- paroi latérale (osseuse) (médiane), 8, 37
- septum (médiane), 38
- septum (osseux) (médiane), 38
- sinus paranasaux (coronale), 48

- sinus paranasaux (sagittale), 49
 - sinus paranasaux (transverse), 48
 - de la langue
 - (coronale), 60
 - (sagittale), 63
 - cou
 - . lames fasciales (médiane schématique), 34
 - . lames fasciales (transversale schématique), 34
 - dents, 57
 - de la région de la glande parotide
 - (transverse), 24, 60
 - de la tête et du cou
 - hémisection (section médiane)
 - . de la tête et du cou, 63
 - . du crâne, 8
 - . du crâne et des artères méningées, 100
 - de l'abdomen
 - appendice (transversale), 275
 - bourse omentale (transversale), 265
 - duodénum (coronale), 271
 - estomac (coronale), 268
 - jonction gastro-œsophagienne (coronale), 230
 - paroi abdominale antérieure (transversale), 246
 - paroi abdominale et viscères (médiane), 323
 - paroi abdominale et viscères au niveau de L1-L2 (transversale), 329
 - paroi abdominale et viscères au niveau de L2-L3 (transversale), 330
 - paroi abdominale et viscères au niveau de T10 (transversale), 325
 - paroi abdominale et viscères au niveau de T12 (transversale), 322, 327
 - paroi abdominale et viscères au niveau de T12-L1 (transversale), 328
 - paroi abdominale latérale (coronale), 247
 - pylore (coronale), 269
 - rein (sections multiples), 313
 - rein au niveau du hile (transversale), 317
 - rein droit et région lombale (sagittale), 317
 - rein et ses artères (coronale), 312
 - vésicule et voies biliaires (sagittale), 280
 - de l'orbite
 - bulbe oculaire (transverse), 87
 - . chambres antérieure et postérieure du, 88
 - . vaisseaux sanguins du (schéma), 90
 - milieu de l'orbite (coronale), 83
 - orbite antérieure (sagittale), 81
 - orbite droite (transverse), 83
 - orbite droite et ses veines (sagittale), 85
 - orbite gauche et sinus maxillaire (sagittale), 49
 - orbites droite et gauche (coronale), 48
 - orbites droite et gauche (transverse), 48
- de l'oreille
 - à travers une spire de la cochlée, 96
 - labyrinthes osseux et membraneux, 96
 - oreille externe, moyenne et interne (schéma), 92
 - trompe auditive, 98
- du cerveau et de la boîte crânienne
 - cervelet au niveau du pédoncule cérébelleux, 112
 - cervelet et tronc cérébral (médiane), 114
 - encéphale et noyaux de la base, 109
 - encéphale et ses artères (coronale), 139
 - encéphale et ses artères (médiane), 139
 - hémisection de l'encéphale avec le tronc cérébral réséqué, 105
 - hémisection de l'encéphale, du tronc cérébral et de la moelle spinale avec l'espace subarachnoïdien, 108
 - hémisection du crâne et du cerveau, 105
 - hémisection du crâne, des méninges et des sinus de la dure-mère, 102
 - sinus caverneux et sphénoïdal (coronale), 103
 - thalamus (schéma), 110
 - ventricules de l'encéphale (coronale), 107
- du dos
 - moelle spinale et ses artères (transversale et médiane), 165
 - moelle spinale et ses veines (transversale), 166
 - région lombale du dos (transversale), 173

- une vertèbre lombale de la moelle spinale (transversale), 163
- une vertèbre thoracique de la moelle spinale (transversale), 163, 165
- du membre inférieur
 - articulation de la cuisse et ses artères (coronale), 492
 - cuisse (transversale sériée), 493
 - genou (sagittale, latérale à la ligne médiane), 499
 - jambe (transversale, au-dessus du milieu), 510
- du membre supérieur
 - aisselle (sagittale), 416
 - articulation sterno-claviculaire (coronale), 406
 - articulations du poignet (coronale), 443
 - avant-bras (transversale sériée), 437
 - bras (transversale sériée), 423
 - doigt, distal (sagittale), 459
 - doigt, distal (transversale), 459
 - épaule (coronale), 410
 - main (transversale au milieu), 450
 - poignet et canal carpien (transversale), 449
- du pelvis, 377
- du pelvis et du périnée
 - espaces périnéo-pelviens (médiane), 376
 - fosse ischio-rectale (coronale), 372
 - paroi du canal anal (coronale), 374
 - paroi et plancher pelviens (coronale), 247
 - paroi et viscères pelviens au niveau des têtes fémorales et du coccyx, 398
 - périnée et urètre masculins (coronale), 363
 - prostate (transversale), 364
 - prostate et ses artères (coronale), 383
 - prostate, vésicules séminales et urètre masculin (médiane), 364
 - rectum (coronale), 373
 - scrotum et testicules (coronale), 370
 - testicules (coronale), 370
 - urètre masculin (coronale), 365
 - urètre prostatique et bulbe de l'urètre (coronale), 364
 - utérus et annexes (coronale), 355
 - vagin et fascia endopelvien (coronale), 350
 - vessie et urètre féminins (coronale), 350
 - vessie et urètre masculins (coronale), 350
 - viscères pelviens et périnée féminins (médiane), 342, 355
 - viscères pelviens et périnée masculins (médiane), 346
- du pharynx
 - muqueuse (médiane), 63
 - muscles (médiane), 65
- du thorax
 - cœur : atrium, ventricules et septum interventriculaire (oblique), 218
 - côtes et articulations sterno-costales (coronale), 180
 - glande mammaire (sagittale), 176
 - médiastin (transversale), 210
 - paroi thoracique et nerf spinal (transverse), 174, 252
 - paroi thoracique et viscères au niveau T3, 236
 - paroi thoracique et viscères au niveau T4-T5, 238
 - paroi thoracique et viscères au niveau T3-T4, 237
 - paroi thoracique et viscères au niveau T7, 239
 - trachée (transverse), 196

Coupole

- diaphragmatique, 190, 191, 207
- pleurale, 74, 190, 191, 224, 225

Courbure

- cervicale, 150
- de la colonne vertébrale, 150
- de l'estomac, 267
- lombale, 150
- sacrale, 150
- thoracique, 150

Couronne

- de la dent, 57

- du gland, 362
- Cowper (voir *Glande de, Glande bulbo-urétrale*)
- Coxal (voir *Os de la hanche*)

Crâne, 4-11 (voir aussi Base du crâne)

- du nouveau-né, 14
- vue
 - antérieure, 4
 - inférieure, 10
 - latérale, 6
 - sagittale médiane, 8
 - supérieure, 9

Crête

- de Passavant, 65
- du sphénoïde, 38
- du tubercule de l'humérus, 407
- frontale, 9, 11
- iliaque, 156, 168-171, 240, 241, 248, 308, 309, 317, 331, 332, 335, 336, 469, 472, **474**, 482-484, 490, 491
- infra-temporale, 6
- intertrochantérique, 475-477, 491
- nasale
 - de l'os palatin, 38
 - du maxillaire, 38
- obturatrice, 336
- occipitale
 - externe, 10, 16
 - interne, 11
- pubienne, 253, 340
- sacrale, 154, 336, 337
- sclérale, 87
- supra-condylaïre, 407, 408, 424
- supra-mastoidienne, 6
- supra-ventriculaire, 214, 218
- terminale, 214, 219
- urétrale, 364, 365

Cricoïde (voir Cartilage cricoïde)

Crista galli, 5, 11, 38

Cristallin, 81, 83, 87-90

Crochet (voir Hamulus)

Crypte

- anale, 373
- de la tonsille linguale, 58
- de Lieberkühn, 275
- des glandes intestinales, 275

Cuboïde, 511, 512, 514-516, 524, 525

Cuisse

- artères de la, 488-490, 500
- coupes transversales de la, 493
- muscles de la, 480-484
- nerfs de la, 488-490, 526-528
- noeuds lymphatiques de la, 473
- os de la, 477-479

Cul-de-sac

- de Morison, 326
- du périnée (voir *Espace du périnée*)
- recto-utérin, 342, 344, 345, 355, 371
- recto-vésical, 323, 346, 347, 371
- vésico-utérin, 342, 345, 348, 354, 371

Culmen du cervelet, 112, 114, 142

Cunéiforme (voir Os cunéiforme)

Cunéus, 105, 106

Cupule de la cochlée, 95

Cuspide

- de la valve aortique
 - coronaire (voir *Cuspide de la valve aortique semi-lunaire droite, semi-lunaire gauche*)
 - non coronaire (voir *Cuspide de la valve aortique semi-lunaire postérieure*)
 - semi-lunaire
 - . droite, 215, 216, 219
 - . gauche, 215, 216, 219
 - . postérieure, 215, 216, 219
- de la valve atrio-ventriculaire droite (tricuspide)
 - antérieure, 210, 214, 216-218
 - postérieure, 210, 214, 216-218
 - septale, 210, 214, 216-218
- de la valve atrio-ventriculaire gauche (mitrale)
 - antérieure, 210, 215-218, 239

- aortique, 215-218 (voir aussi *Cuspide de la valve atrio-ventriculaire gauche [mitrale] antérieure*)
- commissurale, 216, 217
- postérieure, 210, 215-218
- de la valve pulmonaire semi-lunaire
 - antérieure, 214, 216
 - droite, 214, 216
 - gauche, 214, 216

D

Dartos (voir Fascia superficiel du pénis, Fascia superficiel du scrotum)

Darwin (voir Tubercule de l'oreille externe)

Déclive du cervelet, 112, 114, 142

Décussation

- des pédoncules cérébelleux supérieurs, 112
- des pyramides, 113, 114

Deltoïde (voir Muscle)

Denonvilliers (voir Fascia de)

Dent de l'axis (vertèbre C2), 7, 19-21, 23, 63, 167

- surface articulaire, 19

Dentine, 57

Dents, 9, 56, 57, 227

Dépression

- du ganglion trigéminal (voir *Empreinte trigéminal*)

Dermatomes (voir aussi la planche 2 pour les zones de la tête et du cou)

- du cou, 401
- du membre inférieur, 159, 527
- du membre supérieur, 159, 401
- du tronc, 159

Descemet (voir Membrane de, Lamé limitante postérieure de la cornée)

Descente des testicules, 366

Desmodonte, 57

Détroit supérieur du pelvis, 333, 334

Diamètres du pelvis, 334

Diaphragme (voir aussi Coupole diaphragmatique)

- centre tendineux du, 188, 189, 256, 323
- partie costale du, 189
- partie sternale du, 184, 189
- pelvien, 337-342, 346, 371, 372, 374, 398 (voir aussi *Muscle élévateur de l'anus*)
 - féminin, 337-339
 - masculin, 340, 341
- thoracique, 184, 188-192, 200, 203, 205, 224-227, 230-232, 247, 252, 256, 258, 264, 265, 267, 277, 282, 306, 308, 309, 317, 323, 325, 327-329, 390, 486
 - artères du, 189, 257
 - centre tendineux du, 188, 189, 256, 323
 - face
 - . abdominale, 189
 - . projection, 190
 - . thoracique, 188
 - innervation du (schéma), 187
 - nerfs du, 187, 189
 - piliers du, 173, 189, 256, 262, 317, 325-329
 - veines du, 258, 314
- uro-génital, 247, 338, 340, 341, 348, 350, **358**, **363**-365, 371, 376, 383, 385 (voir aussi *Membrane périnéale*)

Diaphyse du fémur, 477

Diastole, 216

Dilatation de la pupille, 88, 120, 131

Diploé, 9

Disque

- articulaire
- radio-carpien, 441, 443
- temporo-mandibulaire, 18, 55
- intervertébral, 21, 22, 152, 155, 156, 188, 237, 238, 328, 329
 - espace, 153
- optique, 83, 90
- sterno-claviculaire, 180, 236

Disse (voir Espace péri-sinusoïdal)

Division

- du nerf

- mandibulaire (V₃), 45
- oculo-moteur (III), 83, 86, 120
- vestibulaire, 95, 123
- du plexus brachial, 418
- du poumon gauche, 194, 195
- hépatique (*voir Secteur hépatique*)

Doigt, 452, 459

Dôme de la plèvre (*voir Coupole pleurale, Plèvre [coupole de la]*)

Dos

- articulation du, 155, 156
- coupe transversale du (région lombale), 165
- de la langue, 58
- de la main, 402, 450, 456-458, 460
- de la selle, 11
- du pied, 507, 508, 518, 519
- ligaments du, 155, 156
- muscles du, 168-170, 172
- nerfs du, 171
- os du, 150-154

Douglas (*voir Cul-de-sac recto-utérin, Ligne arquée de la gaine du muscle droit*)

Douleur

- dans la maladie biliaire, 306
- dans la maladie pancréatique, 307

Drummond (*voir Artère marginale*)

Ductule

- biliaire, 279
- du testicule, 369, 370

Ductus reuniens, 96

Duodénum, 125, 265, 266, **270, 271**, 281, 286, 308, 315

- ampoule, bulbe du, 268, 271
- angles du, 271
- artères du, 284-286
- cap du, 268, 271
- coupe transversale du, 317, 323, 327, 328
- *in situ*, 270
- innervation du (schéma), 300
- muqueuse du, 271
- musculieuse du, 271
- nerfs du, 298-300
- partie ascendante du (4^e), 262
- partie descendante du (2^e), 173, 264, 267, 280, 317, 328, 329
- partie horizontale du (3^e), 262, 323, 329
- partie supérieure du (1^{er}), 265, 267, 268, 277, 280, 327
- veines du, 289

Dure-mère, 38, 99-102, 108, 118, 157, 158, 162, 163, 167, 173

E

Ebner (*voir Glande de Von Ebner*)

Edinger-Westphal (*voir Noyau oculo-moteur accessoire*)

Email de la dent, 57

Éminence

- arquée, 92
- collatérale, 110
- hypothénar, 400
- ilio-pectinée (*voir Éminence ilio-pubienne*)
- ilio-pubienne, 241, 332, 334-336, 340, 474, 475
- intercondylaire du tibia, 496, 498, 501, 502
- médiale du 4^e ventricule, 114
- médiane du tuber cinéréum, 145
- pyramidale de la cavité du tympan, 94
- thénar, 400

Empreinte

- du foie, 277
- du poumon, 193
- trigéminale, 11

Encéphale, 101, 104-109

Endomètre, 355

Endothélium cornéen, 88

Épaule

- artères de, 32, 415
- articulation de, 406, 410
- coupe transversale de, 236-238, 410

- fascia de, 416
- muscles de, 411, 413, 414
- nerfs de, 465
- os de, 406-408
- vaisseaux et nœuds lymphatiques de, 405

Épendyme, 107

Épicondyle

- de l'humérus
 - latéral, 407, 408, 419, 420, 424-426, 428-431, 433, 436, 466, 498
 - médial, 407, 408, 419-421, 424-426, 428-436, 464, 465, 498
- du fémur
 - latéral, 477, 481, 495
 - médial, 477, 481, 489, 490, 494, 495, 497

Épicrâne, 101

Épididyme, 366, 367, 369, 370, 396

Épiglotte, 15, 58, 63, 64, 66, 67, 76-78, 80, 134, 227, 229

Épine (*voir aussi Colonne vertébrale*)

- de la scapula, 149, 168, 171, 179, 191, 207, 408, 409, 411, 413-416
- du sphénoïde, 10, 16, 98
- iliaque
 - antéro-inférieure, 241, 256, 332, 335, 336, 340, 474, 475, 480, 481
 - antéro-supérieure, 240, **241**, 243, 244, 253, 254, 256, 331, 332, 335, **336**, 357, 360, 469, **474**, 475, 480-482, 484, 488
 - postéro-inférieure, 156, 336, 474
 - postéro-supérieure, 149, 156, 335, 336, 474
- ischiatique, 156, 241, 256, 332-340, 378, 391, **474**, 475, 491
- mentonnière (tubercule génien), 17, 53
- nasale
 - antérieure du maxillaire, 4, 6, 8, 35, 37, 38
 - de l'os frontal, 37, 38
 - du palais osseux, 3
 - postérieure de l'os palatin, 10, 37, 38

Épithélium

- de la chambre postérieure de l'œil, 88
- gingival, 57
- pigmenté, 88

Époophoron, 355, 369

Équateur du cristallin, 89

Espace (*voir aussi Cul-de-sac, Fosse, Recessus*)

- axillaire, 414, 415
- costo-médiastinal, 192
- de Fontana, 88
- de l'angle irido-cornéen (de Fontana), 88
- de Poirier, 442
- de Retzius (*voir Espace rétro-pubien [de Retzius]*)
- du nerf optique (II), 87
- du périnée
 - profond, 352, **359**, 391 (*voir aussi Diaphragme uro-génital*)
 - superficiel, 346, 352, 357-359, 361-363, 376, 384, 385, 391
- endopelvien, 345
- épidual, 99, 163
 - vertébral, 163
- épiscléral, 83, 87
- extra-péritonéal, 372
- graisseux, 34
- interdentaire, 57
- interglobulaire, 57
- lombal
 - inférieur, 248
 - supérieur, 248
- palmaire moyen, 448, 450, 451
- paravésical, 350
- parotidien, 32
- péri-anal, 372, 373, 376
- périchoroïdien, 87, 88
- péri-portal, 279
- péri-sinusoidal, 279
- prérectal, 376
- présacral, 345, 376
- prévésical (*voir Espace rétro-pubien*)
- quadrangulaire, 414, 415

- recto-cervical, 344
- recto-prostatique, 376
- recto-vaginal, 344, 345
- recto-vésical, 346, 376
- rétro-anal, 376
- rétro-pharyngien, 34, 60, 63, 65
- rétro-pubien (de Retzius), 245, 323, 341, 345, 346, 348, 376

- sous-aponévrotique, 450
- sous-cutané, 450
- sous-muqueux, 372, 376
- subarachnoïdien, 99, 101, 108, 148163
- subdural, 99
- supra-sternal (de Burns), 27, 34, 63
- thénarien, 448, 450, 451
- vésico-cervical, 344, 345
- vésico-vaginal, 344, 345

Estomac, 160, 161, 190, 226, 227, 230, 231, 261, 264, 265, **267**-269, 277, 278, 280-282, 324-327 (*voir aussi Corps*)

- artères de, 283
- coupe transversale de, 265, 268, 325, 327
- *in situ*, 267
- innervation de (schéma), 300
- muqueuse de, 268
- nerfs de, 298, 299
- structure musculaire de, 269
- variations de configuration de, 267

Éternuement, 204

Ethmoïde, 4-8, 11, 13, 14, 36-38, 42, 50

Eustache (*voir Trompe auditive, Valvule d'*)

Examen

- de la bouche, 51

Extrémité du rein, 311, 327, 328

F

Face

- artères de la, 3, 39, 69
- du cœur, 206, 208
- du foie, 277
 - diaphragmatique, 277
 - viscérale, 277
- du poumon, 190-193
 - costale, 190-192
 - diaphragmatique, 193
 - médiastinale, 193
- du sacrum
 - dorsale, 154
 - pelvienne, 154
- muscles de la, 25, 54
- nasale du maxillaire, 8
- nerfs de la, 2, 24, 71
- nœuds lymphatiques de la, 72, 73
- orbitaire de l'os frontal, 11
- veines de la, 3, 70
- zones d'innervation sensitive de la, 2

Faisceau (*voir aussi Fibre*)

- atrio-ventriculaire (de His), 219
- cunéiforme, 113, 114
- de His (*voir Faisceau atrio-ventriculaire*)
- de l'aponévrose
 - palmaire, 447
 - plantaire, 520
- des fibres conductrices du cœur, 219
- du plexus brachial, 418, 462, 463
- gracile (de Goll), 113, 114
- longitudinal
 - dorsal, 145
 - du ligament cruciforme, 23
 - médial, 112, 114
- mamillo-thalamique, 105
- transverse
 - de l'aponévrose palmaire, 447
 - de l'aponévrose plantaire, 520

Fallope (*voir Trompe utérine*)

Fascia

- alaire, 34, 35, 37
- antébrachial, 404, 437
- axillaire, 403, 416

I-10

Atlas d’anatomie humaine

- brachial, 403, 423
- bucco-pharyngien, 34, 60, 63, 65
- cervical, 25, 27, 34, 63, 182, 411
 - lame prétrachéale du, 27, 34, 63
- lame prévertébrale du, 34, 60, 63, 65
- lame superficielle du, 25, 27, 30, 34, 63
- clavi-pectoral, 182, 416
- crémastérique, 244, 245, 254, 364, 367, 370
- criblé, 243, 250, 473
- crural, 471, 473, 510
- de Buck, 243-245, 249, 250, 323, 346, 360, **361**-363, 365, 367, 375, 376, 381, 383, 385
- de Camper, 243, 246, 323, 346, 357, 360
- de Colles (*voir Fascia superficiel du périnée lame superficielle (de Colles)*)
- de Denonvilliers, 323, 341, 346, 364, 371, 376 (*voir aussi Fascia recto-prostatique*)
- de Gallaudet, 346, 350, 352, 357, **358**, **361**-363, 371, 376
- de la cuisse (*voir Fascia lata*)
- de la glande thyroïde, 76
- de la jambe, 471, 473, 510
- de la main, 455, 456
- de l'abdomen (*voir Tissu graisseux sous-cutané de l'abdomen*)
 - sous-cutané fibreux (*voir Fascia de Scarpa*)
 - sous-cutané graisseux (*voir Fascia de Camper*)
 - sous-cutané membraneux (*voir Fascia de Scarpa*)
- de recouvrement (*voir les différents muscles ou régions associés*)
- de Scarpa, 243, 246, 323, 346, 357, 360, 361
- de Sibson, 224, 225
- des muscles de l'œil, 83
- diaphragmatique, 230, 317
- dorsal de la main, 450, 456
- du bras (*voir Fascia brachial*)
- du bulbe oculaire, 83
- du cou, 25, 27, **34**, 63, 182, 411
- du diaphragme pelvien
 - inférieur, 357, 358, 372, 374, 376, 385
- profond (*voir Fascia du diaphragme pelvien supérieur*)
- superficiel (*voir Fascia du diaphragme pelvien inférieur*)
- supérieur, 344, 345, 348, 357, 372, 374, 376
- du diaphragme uro-génital
 - inférieur, 323, 340, 357, **358**, 361-**363**, 375, 384, 385, 391
- profond (*voir Fascia du diaphragme uro-génital supérieur*)
- superficiel (*voir Fascia du diaphragme uro-génital inférieur*)
- supérieur, **338**, 357, 363, 364, 384
- du muscle élévateur de l'anus (*voir Fascia du diaphragme pelvien supérieur*)
- du nez, 35, 37
- du pénis
 - profond (de Buck), 243-245, 249, 250, 323, 346, 360, **361**-363, 365, 367, 375, 376, 381, 383, 385
- superficiel (dartos), 243-245, 323, 346, **360**-362
- superficiel (de Colles), 367
- du périnée
 - superficiel
 - . lame profonde (de recouvrement de Gallaudet), 346, 350, 352, 357, 358, 361-363, 371, 372, 375, 376, 384, 385, 391
- du psoas, 173, 317
- du scrotum, 243-245, 323, 346, **360**, 367, 370, 375, 385
- endopelvien, 345, 353
 - paravésical, 350
- extra-péritonéal, 173, 245, 246, 254, 255, 392 (*voir aussi Fascia endopelvien*)
- fibro-adipeux du nez, 35, 37
- génio-hyoïdien, 34
- glutéal, 309, 482, 483, 490

- iliaque, 253, 254, 345, 372
- infra-épineux, 168, 171, 248, 411
- intercaverneux de Buck, 362
- lata, 243, 244, 352, 357, 360, 361, 387, 398, 471, 473, **488**, 493
- lombo-dorsal (*voir Fascia thoraco-lombal*)
- massétérique, 25
- obturateur, 337, 338, 340, 344, 345, 348, 352, 358, 372, 382, 391
- ombilico-prévésical, 247, 254, 345, 346, 348
- orbitaire, 83, 151
- paravésical (*voir Fascia endopelvien paravésical*)
- parotidien, 25
- pectiné, 245
- pectoral, 25, 176, 416
- pelvien (*voir Fascia endopelvien*)
 - arcade tendineuse du (*voir Arcade tendineuse du fascia pelvien*)
- pharyngo-basilaire, 36, 52, 59, 63-65, 67, 68, 73
- phrénico-pleural, 230
- plantaire, 520
- présacral, 345, 376
- prétrachéal, 196 (*voir aussi Lame pré-trachéale*)
- prévertébral, 34, 60, 63, 65
- profond
 - de la jambe, 471, 472, 473, 510
 - de la main (*voir Aponévrose palmaire, Fascia dorsal de la main*)
 - de l'avant-bras (*voir Fascia antébrachial*)
 - du bras (*voir Fascia brachial*)
 - du pénis (de Buck), 243-245, 323, 346, 360-363, 365, 367, 375, 376, 381, 383, 385
- prostatique, 346, 350, 364
- pubo-cervical, 353
- rectal, 344, 345, 357, 364, 371-374, 376
- recto-prostatique (de Denonvilliers), 323, 341, 346, 364, 371, 376
- rénal, 173, **317**, 322, 329
- sous-cutané
 - de l'abdomen, 243, 246, 323, 346, 357, 360, 361
 - . fibreux (*voir Fascia de Scarpa*)
 - . graisseux (*voir Fascia de Camper*)
 - . membraneux (*voir Fascia de Scarpa*)
 - du cou, 34
- sous-séreux, 173, 245, 246, 254, 255, 392
- spermatique
 - externe, 243-245, 253, 254, 346, 360-362, **367**, 370, 385
 - interne, 245, 254, 255, 367, 370
- sterno-cléido-mastoidien, 25
- superficiel
 - cervical, 25, 27, 34, 63
 - de l'abdomen (*voir Tissu graisseux sous-cutané de l'abdomen*)
 - du pénis (dartos), 243-245, 346, 360-362, 367
 - du périnée
 - . lame profonde (de recouvrement de Gallaudet), 346, 350, 352, 357, 358, 361-363, 371, 372, 375, 376, 384, 385, 391
 - du scrotum (dartos), 243-245, 346, 360, 367, 370, 375, 385
- temporal, 25, 45, 54
- thoraco-lombal, **168**-171, 173, 248, 309, 330
- transversalis, 173, 230, 245-**247**, 253-255, 257, 317, 323, 326, 330, 343, 345-348, 357
- utérin, 345
- utéro-vaginal, 344, 352, 357
- vaginal, 344, 371
- vésical, 344-346, 350, 357, 371, 376

Fausse corde vocale (*voir Pli vocal [corde]*)

Faux

- du cerveau, 38, 101-103, 139, 142
- du cervelet, 102, 142
- inguinale (tendon conjoint), 244, 245, 247, 253
- pelvis, 336, 343
- vaisseau droit du rein, 314

Fémur, 333, 398, 476, **477**, 492, 493, 495, 498, 499

Fenêtre

- cochléaire, 92-96
- ovale (*voir Fenêtre cochléaire*)
- ronde (*Fenêtre vestibulaire*)
- vestibulaire, 92-96

Fente

- interglutéale, 149
- nasale, 13

Fesse

- nerfs de la, 472, 490, 491

Fibre (*voir aussi Faisceau*)

- de conduction (*voir Faisceau de His, Fibre de Purkinje*)
- de Luschka (*voir Muscle élévateur de l'anus, Fibre prérectale du*)
- de Purkinje, 219
- du bulbe olfactif, 118
- fasciale
 - vagino-rectale, 345
 - vésico-cervicale, 345
- intercurrale inguinale, 243, 254
- nerveuse
 - afférente (sensitive), 115-118, 120-125, 127, 128, 131, 204, 303, 304, 306, 307, 320, 395-397
 - . vagale, 221, 300
 - conduction antidromique, 160, 304
 - efférente (motrice), 115-117, 120-122, 124-128, 303 (*voir aussi Fibre nerveuse somatique efférente*)
 - mixte, 115, 116
 - motrice (*voir Fibre nerveuse efférente*)
 - olfactive, 118
 - parasymphatique, 120-122, 124, 125, 204, 303
 - . postganglionnaire, 43, 131-133, 161, 221, 300, 304, 306, 307, 320, 395-397
 - . préganglionnaire, 43, 131-133, 161, 221, 300, 304, 306, 307, 320, 395-397
 - postganglionnaire, 321
 - préganglionnaire, 321
 - proprioceptive, 121, 126
 - sensitive (*voir Fibre nerveuse afférente*)
 - somatique efférente, 303, 397
 - sympathique, 120-122, 204, 303
 - . postganglionnaire, 43, 131-133, 160, 221, 222, 300, 304, 306, 307, 320, 395-397
 - . préganglionnaire, 43, 131-133, 160, 221, 222, 300, 304, 306, 307, 320, 395-397
 - vagale, 125
- prérectale du muscle élévateur de l'anus, 341
- supra-optique, 145
- zonulaire de l'œil, 87-90

Fibula, 498, **501**, 502, 507, 509, 510, 513, 515, 518, 519

Filum terminal

- (partie dure), 157
- (partie piale), 157, 163

Fimbria de l'hippocampe, 105, 107, 109-111, 118

Fissure (*voir aussi Sillon*)

- de Luschka, 21
- du cerveau
 - de Sylvius (*voir Sillon de Sylvius*)
 - latérale (*voir Sillon du cerveau latéral*)
 - longitudinale, 106, 141, 143, 148
- du cervelet, 112
- du foie, 277
- du ligament
 - rond du foie, 277
 - veineux du foie, 277
- du poumon, 190-193, 237
- orbitaire
 - inférieure, 4, 6, 16, 83
 - supérieure, 4, 13, 83
- pétro-squameuse, 14
- pétro-tympanique, 10, 12
- ptérygo-maxillaire, 6

Flanc, 242

Flocculus du cervelet, 112, 113

Foie, 125, 160, 161, 190, 191, 223, 232, 235, 261, 264, 267, 270, **277**-280, 317, 322, 323, 325-329

- artères du, 283, 284

- coupe transversale du, 325, 327-329
 - faces du, 277
 - histologie du, 279
 - *in situ*, 278
 - innervation du (schéma), 306
 - lobe
 - droit, 324
 - gauche, 324
 - loges du, 277
 - structure du (schéma), 279
 - variations de forme du, 278
- Folium** du cervelet, 112, 114, 142
- Follicule**
- de Graaf, 355
 - lingual, 58
 - lymphatique
 - de l'appendice (*voir Nodule lymphatique agrégé de l'appendice*)
 - de l'estomac, 268
 - de l'intestin grêle (*voir Nodule lymphatique agrégé de l'iléum*)
 - ovarique, 355
 - pileux, 160
- Fond d'œil, 90
- Fontana (*voir Espace de, Espace de l'angle irido-cornéen*)
- Fontanelle**, 14
- Foramen** (*voir aussi Ouverture*)
- alvéolaire du maxillaire, 6
 - apical de la dent, 57
 - cæcum
 - de la langue, 58, 63
 - de l'os frontal, 11, 13
 - cochléaire, 14
 - de la base du crâne, 12, 13
 - de la dent, 57
 - de la lame criblée, 13
 - de la langue, 58, 63
 - de la veine cave, 189, 256, 260
 - de l'os frontal, 11, 13
 - de Luschka, 107, 108 (*voir aussi Ouverture du 4^e ventricule latérale*)
 - de Magendie, 107, 108, 114, 116 (*voir aussi Ouverture du 4^e ventricule médiane*)
 - de Monro, 105, 107, 108, 110, 114, 143, 144
 - de Vésale, 13
 - de Winslow (*voir Foramen omental*)
 - déchiré, 10, 12, 13, 98
 - du cœur, 215, 223
 - du crâne, 6, 10, 13, 44, 45, 98
 - du maxillaire, 6
 - du processus transverse, 19, 20
 - épineux, 10, 12, 13, 16, 45, 98
 - épiploïque (*voir Foramen omental*)
 - ethmoïdal
 - antérieur, 4, 13, 14
 - postérieur, 4, 13
 - incisif, 42
 - infra-orbitaire, 4, 6, 14, 35
 - interventriculaire (de Monro), 105, 107, 108, 110, 114, 143, 144
 - intervertébral, 20, 21, 152-156, 174
 - ischiatique
 - grand, 156, 335-337, 528
 - petit, 156, 335, 336
 - jugulaire, 8, 10, 13, 102, 103, 124-126
 - lacrymo-nasal, 50
 - magnum, 8, 10, 12, 13, 16, 98, 126
 - mandibulaire, 17, 45, 53
 - mastoïdien, 10, 12, 13, 16
 - mentonnier, 4, 6, 17
 - obturé, 241, 332, 333, 335, 474, 476, 489
 - omental, 264, 265, 267, 278, 323, 326
 - optique, 4
 - ovale
 - du cœur, 215, 223
 - du crâne, 6, 10, 13, 14, 16, 44, 45, 98
 - vestibulaire, 14
 - palatin
 - grand, 10, 12, 37, 38, 40, 52, 56

- petit, 10, 12, 37, 38, 40, 52, 56
- pariétal, 9
- pelvien
 - pelvien antérieur (*voir Foramen sacral antérieur*)
 - postérieur (*voir Foramen sacral postérieur*)
- pour la veine émissaire, 9 (*voir aussi Canal condy-laïre, Foramen mastoïdien, Foramen pariétal, Foramen veineux du sphénoïde*)
- rond, 13, 14, 43, 44
 - cochléaire, 14
- sacral, 153, 333
 - dorsal, 154, 335, 337
 - pelvien, 154, 335, 340
 - antérieur, 154, 335, 340
 - postérieur, 154, 335, 337
- sphéno-palatin, 6, 8, 16, 37, 39, 40
- stylo-mastoïdien, 10, 12, 24, 94, 98, 122, 124
- supra-orbitaire, 4, 6, 14
- transversaire, 20, 21
- veineux du sphénoïde, 13
- vertébral, 19, 20, 151, 152
- zygomatiko-facial, 4, 6, 14

- Fornix**
- conjonctival, 81
 - du cerveau, 105, 110, **111**, 143, 145, 148
 - colonne du, 109, 111, 143
 - commissure du, 111
 - corps du, 105, 107, 111, 114
 - pilier du, 105, 109, 111, 141
 - du vagin, 342, 355

- Fosse**
- acétabulaire, 336, 398, 474, 475
 - axillaire, 236-238, 415-418 (*voir aussi Aisselle*)
 - condyalaire de l'os occipital, 10
 - coronôidienne de l'humérus, 407, 424
 - crânienne, 11
 - cubitale, 400
 - de la fenêtre du vestibule, 94
 - de la mandibule, 17
 - de l'humérus, 407, 408, 424
 - de l'os occipital, 10
 - de l'urètre, 346, 365
 - digastrique de la mandibule, 17
 - du 4^e ventricule, 113
 - du cœur, 214, 223
 - du fascia lata, 243, 244, 250, 255, 357, 360, 471, 473
 - du fémur, 477
 - du sac lacrymal, 4, 6
 - du sphénoïde, 10, 11, 50, 98
 - du vestibule, 94, 356
 - duodénale, 262, 270
 - glénoïdale (*voir Cavité glénoïdale de la scapula*)
 - hypophysaire (selle turcique), 7, 11, 50
 - iléo-colique (*voir Récessus iléo-cæcal*)
 - iliaque, 335, 336, 343, 474
 - incisive, 10, 16, 52, 56
 - infra-épineuse, 179, 408
 - infra-temporale, 6, 16
 - interpédonculaire, 106
 - ischio-rectale, 247, 350, 352, 357, 358, 360-362, **372**, 374, 376, 385, 398
 - jugulaire, 10, 12, 94
 - mandibulaire, 6, 10, 14, 18, 98
 - naviculaire de l'urètre, 346, 365
 - olécrânienne de l'humérus, 408, 424
 - ovale
 - du cœur, 214, 223
 - du fascia lata (*voir Hiatus saphène*)
 - paraduodénale, 262
 - pararectale, 343, 344, 347
 - paravésicale, 344
 - pariéto-mésentérique, 262
 - parotidienne (*voir Espace parotidien, Loge de la glande parotide*)
 - poplitée, 469
 - ptérygoïdienne, 16
 - de la mandibule, 17
 - du sphénoïde, 10
 - ptérygo-palatine, 6, 16, 39, 43

- radiale de l'humérus, 407, 424
- rétro-cæcale (*voir Récessus rétro-cæcal*)
- rhomboïde du 4^e ventricule, 113
- scaphoïde, 93
- scaphoïde du sphénoïde, 10, 98
- scaphoïdienne, 16
- sublinguale, 17
- submandibulaire, 17
- subscapulaire, 179, 407
- supra-épineuse, 179, 408
- supra-tonsillaire, 64
- supra-vésicale, 247
- temporale, 6, 15
- triangulaire de l'oreille, 93
- trochantérique du fémur, 477

- Fossette**
- articulaire pour la dent de l'atlas, 19
 - costale
 - supérieure (pour la tête de la côte), 151, 181
 - transverse (pour le tubercule de la côte), 151, 181
 - de la côte
 - pour la vertèbre, 180
 - pour le processus transverse, 180
 - de la fenêtre
 - cochléaire, 93, 94
 - ronde, 93, 94
 - de la vertèbre
 - avec le sacrum, 152
 - pour la côte, 20, 151, 181
 - de l'atlas
 - pour la dent, 19
 - pour l'axis, 19
 - pour le condyle occipital, 19
 - du 4^e ventricule
 - inférieure, 114
 - supérieure, 114
 - du processus transverse pour la côte, 151, 181
 - du sacrum pour la vertèbre, 154
 - granulaire, 9, 99, 101
 - incisive, 12
 - piriforme, 66, 227 (*voir Récessus piriforme [fossette]*)
 - ptérygoïdienne de la mandibule, 17
- Fourchette (*voir Commissure labiale*)
- Fovéa**
- caudale (*voir Fossette du 4^e ventricule inférieure*)
 - centralis, 87, 90
 - de la tête du fémur, 477
 - du 4^e ventricule
 - inférieure (*voir Fossette du 4^e ventricule inférieure*)
 - supérieure (*voir Fossette du 4^e ventricule supérieure*)

- Frange** de la trompe utérine, 354, 355

- Frein**
- de la langue, 51, 61
 - de la lèvre, 51
 - de la valve iléo-cæcale, 274
 - du clitoris, 356
 - du pénis, 362

- Fundus**
- de la vésicule biliaire, 277, 280
 - de la vessie, 346, 350
 - de l'estomac, 227, 230, 267, 268, 325
 - de l'utérus, 342-344, 355

G

- Gaine**
- carotidienne, 27, 34, 60
 - des fléchisseurs (*voir Gaine du tendon de l'orteil, Gaine du tendon du doigt, Gaine fibreuse, Gaine synoviale*)
 - du bulbe de l'œil, 83, 87
 - du muscle droit, 183, 243-246, 253, 330
 - de l'abdomen, 249-253
 - lame antérieure, 182, 251, 346, 357, 411
 - lame postérieure, 249, 251
 - du nerf optique (II), 83, 87

Atlas d’anatomie humaine

- du tendon
 - de la cheville, 517
 - de l’orteil, 518, 521, 522
 - du doigt, 446, 448, 450, 451, 454, 459
- fasciale cesophagienne, 230
- fémorale, 244, 245, 247, 255, 488, 526
- fibreuse
 - du tendon de l’orteil, 521, 522
 - du tendon du doigt, 446, 448, 450, 451, 454, 459
- hypogastrique, 345
- rectusienne, 411
- synoviale
 - des fléchisseurs, 448-451
 - du tendon de la cheville, 517
 - du tendon de l’orteil, 518
- ulnaire, 451, 454

Galéa aponévrotique, 3, 25, 101, 172

Galien (*voir Veine cérébrale grande de Galien, Veine de*)
Gallaudet (*voir Fascia de, Fascia superficiel du périnée, lame profonde*)

Ganglion

- aortico-rénal, 160, 260, **297**, 299-303, 319, **320**, 389, 390, 394-397
- basal, 107, 109, 139
- caudal (*voir Ganglion du nerf vague inférieur*)
- cervical sympathique
 - inférieur (*voir Ganglion cervico-thoracique, Ganglion stellaire*)
 - moyen, 32, 71, 129, 220, 221, 234
 - supérieur, 43, 46, 60, 124, 127, **129**, **130**-133, 160, 204, 220, 221, 234
- cervico-thoracique (stellaire), 129, 203, 221, 234
- ciliaire, 44, 46, 86, 120, 121, 130, **131**, 160, 161
- coeliaque, 125, 160, 161, 234, 260, **297**-302, **303**, 304, 306, 307, 319-321, 326, 389, 390, 397
- de la cochlée
 - spiral, 96, 123
- du nerf glosso-pharyngien (IX)
 - inférieur, 124, 133, 134
 - supérieur, 124
- du nerf vague (X)
 - inférieur, 125-127, 134, 234
 - jugulaire (*voir Ganglion du nerf vague supérieur*)
 - supérieur, 125, 126, 234
- du tronc sympathique
 - cervical
 - . inférieur (*voir Ganglion cervico-thoracique, Ganglion stellaire*)
 - . moyen, 32, 71, 127, 129, 220, 221, 234
 - . supérieur, 43, 60, 124, 127, **129**, **130**-133, 204, 220, 221, 234
 - lombal, 163, 222, 297, 319, 320, 389, 390, 392, 394-396
 - sacral, 297
 - thoracique, 131, 163, 185, 203, 210, 220, 221, **234**, 300, 304, 395, 396
 - vertébral, 129, 220, 221, 234
- géniculé, 43, 45, 94, 97, 115, 122-124, 130, 134
- inférieur
 - du nerf glosso-pharyngien (IX), 46, 124, 133, 134
 - du nerf vague (X), 46, 125-127, 134, 234
- jugulaire (*voir Ganglion du nerf glosso-pharyngien supérieur, Ganglion du nerf vague supérieur*)
- lombal sympathique, 160, 163, 222, 297, 319, 320, **389**, **390**, 392, 394-396
- mésentérique
 - inférieur, 160, 297, **302**, 303, 319, 389, 390, 394-397
 - supérieur, 125, 160, 161, 260, 297, 299-**301**, **302**-304, 307, 319-321, 389, 390, 394-397
- otique, 18, 45, 55, 121, 122, 124, 130, 132, **133**, 134, 160, 161
- phrénique, 299, 306
- ptérygo-palatin, 41-44, 46, 62, 71, 120-122, 124, 130, **132**, 134, 160, 161
- rénal, 319, 320, 396
- rostral (*voir Ganglion du nerf vague supérieur*)
- sacral sympathique, 160, 297
- semi-lunaire, 44, 45, 86, 134 (*voir aussi Ganglion trigéminal*)

- spinal (de la racine dorsale), 162, 163, 174, 185, 306, 307
- spinal sensitif (racine dorsale), 252, 300, 303, 304, 320, 397
- spiral de la cochlée, 96, 123
- stellaire, 129, 203, 220, 221, 234
- submandibulaire, 45, 59, 61, 71, 121, 122, 130, 132, 160, 161
- supérieur
 - du nerf glosso-pharyngien (IX), 124
 - du nerf vague (X), 125, 126, 234
- thoracique sympathique, 131, 160, 163, 185, 203, 210, 220, 221, **234**, 304, 395, 396
- trigéminal (de Gasser), **44**, 45, 86, 103, 115, 116, 121, 130-134
- vertébral sympathique, 129, 220, 221, 234
- vestibulaire (de Scarpa), 94, 95, 123

Gartner (*voir Conduit de, Conduit de l'époophoron*)
Gasser (*voir Ganglion trigéminal*)

Gastrocnémien (*voir Muscle*)

Gencive, 57

Genou, 494-499, 507

- artères du, 500
- articulation du (*voir Articulation du genou*)
- coupe transversale du, 499

- de la capsule interne, 109
- du corps calleux, 105, 106, 109, 111, 144, 148
- du nerf facial (VII), 43, 45, 94, 97, 115, 123, 124
 - externe (*voir Ganglion géniculé*)
 - interne, 116
- nœuds lymphatiques du, 473

Gerdy (*voir Tubercule de*)

Gimbernat (*voir Ligament de, Ligament lacunaire*)

Glabelle, 1, 4, 6

Gland

- du clitoris, 356, 368
- du pénis, 331, 346, 362, 365, 368, 377

Glande

- anale, 373
- aréolaire (de Montgomery), 176
- bulbo-urétrale (de Cowper), 247, 323, 346, 350, 363-365, 369
- de Bartholin (*voir Conduit de Bartholin, Glande vestibulaire majeure*)
- de Brunner, 278 (*voir Glande duodénale*)
- de Cowper, 247, 323, 346, 350, 363-365, 369
- de la langue, 58
- de Littré, 365
- de Meibomius, 81
- de Skene, 369
- de Sténon (*voir Glande parotide*)
- de Tyson, 362
- de Von Ebner, 58
- de Wharton (*voir Glande submandibulaire [de Wharton]*)
- duodénale, 271
- fundique, 268
- gastrique, 268
- génitale, 160, 161
- intestinale, 305
- lacrymale, 44, 82, 83, 85, 86, 132, 160, 161
- linguale, 51, 58
- mammaire, 176-178
 - artères de la, 177
 - coupe transversale de la, 176
 - vaisseaux et nœuds lymphatiques de la, 170
- muqueuse de la langue, 58
- palatine, 52, 63, 64
- parathyroïde, 75, 76
- para-urétrale, 369
- parotide, **24**, 26, 27, 30, 47, 60, 61, 66, 72, 92, 124, 133, 160, 161
 - accessoire, 61
- pinéale (*voir Corps pinéal*)
- pituitaire, 36, 103, 105, 106, 145
- préputiale, 362
- prostatique (*voir Prostate*)
- rétro-molaire, 52
- salivaire, 60, 61 (*voir aussi Glande parotide, Glande sublinguale, Glande submandibulaire*)

- sébacée, 81
- sublinguale, 45, 51, 53, 60, 61, 122, 132, 160, 161
- submandibulaire, 1, 26, 27, 30, **45**, 53, 60, 61, 66, 69, 70, 122, 132, 160, 161
- sudorifère, 160, 373
- surrénale, 160, 191, 264, 266, 270, 277, 281, 282, 308, 311, 317, 321, **322**, 323, 326-328, 366
 - artères de la, 310, 322
 - coupe transversale de la, 322, 327, 328
 - de l'enfant, 311
 - innervation de la (schéma), 321
 - nerfs de la, 321
 - veines de la, 322
- tarsale (de Meibomius), 81
- thymus (*voir Thymus*)
- thyroïde, 27, 28, 30, 32, 34, 63, 70, **74**, 75, **76**, 80, 190, 192, 200
 - artères de la, 69, 74
 - veines de la, 70, 74
- urétrale, 365
 - chez la femme, 369
 - chez l'homme, 365, 369
- vestibulaire majeure (de Bartholin), 358, 359, 369, 384

Glisson (*voir Capsule du foie*)

Globe oculaire (*voir Bulbe oculaire*)

Globus pallidus, 107, 109

Glomérule

- des nerfs olfactifs, 118
- du rein, 313, 314

Glomus carotidien, 33, 71, 124, 129, 135, 204

Gonade, 366, 369 (*voir aussi Ovaire, Testicule*)

Gosier, 64

Goût, 58, 62, 122, 124, 134

Gouttière

- paracolique, 263, 273, 330, 343, 347

Graaf (*voir Follicule de, Follicule ovarique*)

Graisse (*voir aussi Corps adipeux, Tissu graisseux*)

- de la fosse ischio-rectale (*voir Tissu graisseux de la fosse ischio-rectale*)

- de la paroi abdominale (*voir Tissu graisseux sous-cutané de l'abdomen*)
- de l'espace épidural, 163
- pararénale, 173, 317, 329
- périrénale, 173, 313, 317, 329

Granulation arachnoidienne, 99-101, 108

Gubernaculum, 366, 369

Gyrus

- angulaire, 104
- de l'insula, 104
- dentatus, 105, 107, 110, 111, 118
- droit, 106
- du cingulum, 105, 106
- frontal, 104, 105
- lingual, 105, 106
- occipito-temporal, 105, 106
- orbitaire, 106
- parahippocampal, 105-107, 118
- paraterminal, 105
- post-central, 104
- précentral, 104
- supra-marginal, 104
- temporal, 104, 106

H

Habénula, 109

Hamatum, 440, 441, 443-445 (*voir aussi Hamulus*)

Hampe du pénis, 368

Hamulus

- de la cochlée, 95
- de l’os hamatum, 430, 436, 440, 442, 444, 446, 454
- ptérygoïdien, 6, **8**, 10, 14-16, 37, 45, 50, 52, 55, 64, 65, 68, 98

Hanche

- artères de la, 492
- ligaments de la, 475, 477
- muscles de la, 482-484
- nerfs de la, 491

– os de la, 474
Hartmann (*voir Infundibulum de la vésicule biliaire*)
Haust ration du gros intestin, 273, 276
Hélicotréma de la cochlée, 92, 95, 96
Hélix, 1
– de l’oreille externe, 93
Helvétius (*voir Collier d’*)
Hématome
– épidural, 101
– subdural, 101
Hémisphère cérébral, 101, 104-106, 109
Henle (*voir Anse du néphron*)
Hering-Breuer (*voir Réflexe d’*)
Hesselbach (*voir Triangle d’*)
Heubner (*voir Artère récurrente de, Artère striée médiale*)
Hiatus (*voir aussi Orifice, Ostium, Ouverture*)
– ano-rectal, 340
– aortique, 189
– de la veine cave inférieure, 256
– de la veine dorsale profonde du pénis, 340
– de l’adducteur, 481, 489, 490, 500, 527
– de l’urètre, 340
– du nerf grand pétéux, 13
– du nerf petit pétéux, 13
– œsophagien, 189, 325
– sacral, 154
– saphène, 244, 250, 357, 360, 471, 473
– semi-lunaire de l’ethmoïde, 36, 37, 49, 50
– uro-génital, 349
Hile
– du poumon, 193, 206, 238
– du rein, 311, 329
Hilton (*voir Ligne blanche de Hilton*)
Hippocampe, 107, 109-111
His (*voir Faisceau atrio-ventriculaire*)
Homologie des organes génitaux
– externes, 368
– internes, 369
Houston (*voir Plî du rectum*)
Humérus, 236, 237, 407-409, 421, 423-426, 438, 439
Hunter (*voir Canal des adducteurs*)
Hydatide de Morgagni, 355 (*voir aussi Appendice vésiculaire*)
Hymen du vagin, 352
Hyoïde (*voir Os hyoïde*)
Hypochondre, 242
Hypophyse (glande pituitaire), 36, 103, 105, 106, 145, 148
– artères et veines de, 146
Hypothalamus, 107, 134, 145, 303

I

Iléum, 261, 263, 272-274, 276, 324, 329, 330, 343, 347, 476
Ilium, 333-336, 340, 474 (*voir aussi les différents mots associés*)
Îlot de Reil, 104 (*voir aussi Insula*)
Incisure
– angulaire de l’estomac, 267
– cardiale de l’estomac, 230, 267
– cardiaque du poumon, 190, 192, 193
– cérébelleuse
– antérieure, 112
– postérieure, 112
– de l’acétabulum, 336, 474
– de l’estomac
– angulaire, 267
– cardiale, 230, 267
– de l’ulna
– radiale, 424, 427
– trochléaire, 424, 425, 427
– du cartilage thyroïde, 77
– du poumon, 190, 192, 193
– du radius, 427
– fibulaire, 501
– inter-aryténoïdienne, 66
– intertragique, 93
– ischiatique

– grande, 241, 332, 474
– petite, 241, 332, 474
– jugulaire, 1, 27, 175, 179, 190
– mandibulaire, 6, 15, 17
– mastoïdienne, 10
– pancréatique, 281
– pré-occipitale, 104
– radiale de l’ulna, 424, 427
– sciatique (*voir Incisure ischiatique*)
– supérieure du cartilage thyroïde, 77
– supra-orbitaire, 1, 4, 6, 14
– supra-scapulaire, 179, 407, 408, 410, 413-415
– trochléaire de l’ulna, 424, 425, 427
– ulnaire du radius, 427
– vertébrale
– inférieure, 151-153
– supérieure, 151-153
Inion, 6, 8, 16
Innervation
– afférente de la bouche et du pharynx, 62
– autonome
– de la cavité nasale, 43
– de l’estomac et du duodénum, 298, 299
– des vaisseaux sanguins, 212
– cutanée
– de la tête et du cou, 2
– de l’abdomen, 251, 252
– de l’intestin grêle, 301
– du dos, 171, 185
– du dos du cou et de la tête, 171, 172
– du gros intestin, 302
– du membre inférieur, 470-472, 526-530
– du membre supérieur, 401-404, 460, 462-464, 466
– du thorax, 174, 182, 185, 251, 252
– de la vessie, 397
– de l’arbre trachéo-bronchique, 204
– de l’estomac, 304
– des intestins, 303
– des muscles extrinsèques de l’œil, 84
– des organes de la reproduction
– féminins, 395
– masculins, 396
– des reins, 320
– des uretères, 320, 397
– des vaisseaux sanguins, 222
– des viscères abdominaux, 301-311
– des voies biliaires, 306
– du cœur, 221
– du duodénum, 298, 300
– du foie, 306
– du pancréas, 307
– segmentaire
– de la peau (*voir Dermatomes*)
– des mouvements du membre inférieur, 470

Infundibulum

– de la vésicule biliaire, 280
– de l’éthmoïde, 113, 138, 145
– de l’hypophyse, 36, 37

Insertion

– du cæcum, 273
– du côlon
– ascendant, 266
– descendant, 266
– du grand omentum, 266
– du mésocôlon
– sigmoïde, 266
– transverse, 266, 281
– du petit omentum, 266
– musculaire (*voir Origine des différents muscles*)

Insula, 104, 109, 139

Intersection tendineuse du muscle droit de l’abdo-
men, 244

Intestin, 160, 161

– grêle, 125, 261, 272, 323, 330 (*voir aussi Duodé-
num, Iléum, Jéjunum*)
– artères de, 287
– muqueuse de, 272
– musculuse de, 272
– nerfs de, 301

– autonomes (schéma), 305
– rapports mésentériques de, 262
– vaisseaux et nœuds lymphatiques de, 295
– veines de, 290, 291
– gros, 261, 263, 276 (*voir aussi Côlon*)
– artères du, **288**
– muqueuse du, 276
– musculuse du, 276
– nerfs du, 302
– rapports mésentériques du, 263
– vaisseaux et nœuds lymphatiques du, 296
– veines du, 291
– innervation de (schéma), 303
– plexus autonomes intrinsèques de, 305

Introît vaginal, 356, 368

Iris, 81, 87-90

– irrigation sanguine, 91

Irrigation sanguine (*voir Artère Veine*)

Ischium, 333, 474, 476 (*voir aussi les différents mots
associés*)

Isthme

– de la glande thyroïde, 74
– de la prostate, 364
– du gyrus du cingulum, 105, 106

J

Jacobson (*voir Nerf de, Nerf tympanique*)

Jambe (*voir aussi Cuisse*)

– artères de la, 504-508
– coupes transversales de la, 510
– fascia profond de la, 471-473, 510
– muscles de la, 504-509
– nerfs de la, 504-508, 528-530
– nœuds lymphatiques de la, 473
– os de la, 501, 502
– veines de la, 504-508

Jarret (*voir Muscle adducteur, grand jarret [partie
ischio-condylaire du]*)

Jéjunum, 261-263, 270-272, 327-330 (*voir aussi
Intestin grêle*)

Jonction

– ano-rectale, 341 (*voir aussi Ligne ano-rectale,
Ligne pectinée*)
– cholédoco-duodénale, 280
– cornéo-sclérale, 81
– duodéno-jéjunale (*voir Angle duodéno-jéjunal*)
– gastro-œsophagienne, 230, 268, 325
– iléo-cæcale, 273, 274
– pharyngo-œsophagienne, 229
– recto-sigmoïdienne, 276, 371, 373, 374
– urétéro-pelvienne, 329

Jugum du sphénoïde, 11

K

Kerckring (*voir Plî circulaire [valve de]*)

Kohn (*voir Pore alvéolaire [de Kohn]*)

L

Labbé (*voir Veine anastomotique inférieure, Veine de*)

Labrum

– acétabulaire, 336, 475, 492
– glénoïdal de la scapula, 410

Labyrinthe

– membraneux, 95-97
– osseux, 95-97

Lac lacrymal, 81, 82

Lacune

– de Morgagni, 365
– urétrale, 365
– veineuse (de Trolard), 99, 100

Laimer (*voir Aire de*)

Lambda, 7

Lame, 20 (*voir aussi Face, Surface*)

– costale, 20
– criblée
– de la sclère, 87
– de l’ethmoïde, 8, 11, 13, 37, 38, 42, 118

- de la cochlée, 96
 - de la sclère, 87
 - de la vertèbre, 20, 151-153, 155, 156
 - de l’espace-porte, 279
 - de l’ethmoïde
 - criblée, 8, 11, 13, 37, 38, 42, 118
 - orbitaire, 4, 6, 14
 - perpendiculaire, 4, 8, 38
 - de l’os palatin
 - horizontale, 8, 10, 16, 37, 38, 52, 98
 - perpendiculaire, 8, 37, 38
 - du cartilage
 - cricoïde, 77, 78
 - thyroïde, 67, 77
 - du fascia
 - cervical, 25, 27, 34, 63
 - temporal, 54
 - thoraco-lombal, 170, 173, 330
 - du ligament large, 354
 - du processus ptérygoïde du sphénoïde
 - latérale, 6, 8, 10, 14, 16, 37, 38, 55, 68, 98
 - médiale, 8, 10, 16, 37, 38, 50, 52, 55, 64, 65
 - du thalamus, 110
 - horizontale de l’os palatin, 8, 10, 37, 38, 52, 98
 - limitante
 - de l’espace-porte, 279
 - postérieure de la cornée (membrane de Desce-met), 88
 - médullaire du thalamus, 110
 - orbitaire de l’ethmoïde, 4, 6, 14
 - perpendiculaire
 - de l’ethmoïde, 4, 6, 38
 - de l’os palatin, 8, 37, 38
 - prétrachéale, 27, 34, 63
 - ptérygoïdienne
 - latérale, 15, 16
 - médiale, 16, 46
 - quadrigéminale, 105, 114
 - spirale osseuse de la cochlée, 96
 - tectale, 105, 114
 - terminale, 105, 106, 114, 145
 - vaginale du testicule, 323, 367, 370
- Lamina**
- affixa, 110
 - propria de la gencive, 57
- Langerhans (*voir Îlot de, Îlot pancréatique*)
- Langue**, 38, 48, **58, 59, 60, 61**, 63, 64, 66, 73, 124, 127, 134
- artères de la, 59
 - coupe transversale de la, 60, 63
 - dos de la, 58
 - histologie de la, 58
 - muscles de la, 59
 - vaisseaux et nœuds lymphatiques de la, 73
 - veines de la, 59
- Langnette** du tendon du muscle extenseur des doigts, 439, 452
- Laryngopharynx**, 62, 63, 66
- Larynx**, 78, 134, 160, 161, 204
- artères du, 76
 - cartilage du, 77
 - muscles du, 78, 79
 - extrinsèques (muscles infra-hyoïdiens et supra-hyoïdiens), 28
 - intrinsèques, 78
 - . action des, 79
 - nerfs du, 74, 76, 80
- Leptoméninges**, 163
- Lèvre**, 51 (*voir Commissure*)
- de la crête iliaque, 241, 332, 335, 336
 - des organes génitaux
 - grande, 342, 348, 352, 356, 368
 - petite, 342, 348, 352, 356, 359, 368
 - du sillon bicipital (*voir Crête du tubercule de l’humérus*)
- Ligament** (*voir aussi Pli, Raphé*)
- alaire, 23
 - annulaire
 - de la gaine du tendon du doigt, 448, 450
 - de la trachée, 196
 - du coude, 426
 - du radius, 426
 - ano-coccygien, 357, 358, 362, 375, 376
 - antérieur de la tête de la fibula, 502
 - apical de la dent, 23, 63, 65
 - arqué
 - du diaphragme, 189, 256
 - du pubis (*voir Ligament inférieure du pubis*)
 - poplité, 496, 499
 - artériel, 200, 206, 215, 223, 225
 - atlanto-axoïdien accessoire, 23
 - atlanto-occipital antérieur, 23
 - bifurqué de la cheville, 515
 - calcanéo-cuboidien, 515, 524
 - dorsal, 515
 - plantaire, 516
 - calcanéo-fibulaire, 502, 513, 515
 - calcanéo-métatarsien, 520
 - calcanéo-naviculaire plantaire (ressort), 515, 516, 524
 - capitato-triquétrum, 442
 - cardinal, 344, 345, 352, 353, 355 (*voir aussi Liga-ment cervical latéral, Ligament de Mackenrodt*)
 - carpien (*voir Ligament du carpe*)
 - carpo-métacarpien, 446
 - dorsal, 443
 - palmaire, 442
 - carré, 426
 - cervical latéral, 344, 345, 352, 353, 355 (*voir aussi Ligament cardinal, Ligament de Mackenrodt*)
 - collatéral
 - accessoire, 446
 - de la cheville, 515
 - de l’articulation interphalangienne
 - . de l’orteil, 516
 - . du doigt, 446, 452
 - de l’articulation métacarpo-phalangienne, 446
 - de l’articulation métatarso-phalangienne, 516
 - de l’orteil, 516
 - du coude, 426
 - du doigt, 446, 452
 - du genou, 481, 482, 494-499, 502, 505-509, 515
 - du poignet, 442, 443
 - du tibia, 481, 494-499, 505, 508
 - fibulaire (du genou), 481, 482, 494-499, 502, 505-509, 515
 - radial
 - . du coude, 426
 - . du poignet, 442, 443
 - ulnaire
 - . du coude, 426
 - . du poignet, 442, 443
 - vrai, 446
 - conoïde, 410, 413
 - coraco-acromial, 410, 413, 414, 419
 - coraco-claviculaire, 410, 413
 - coraco-huméral, 410
 - coronaire du foie, 266, 277, 323
 - costo-claviculaire, 180, 406, 416
 - costo-coracoïdien, 416
 - costo-transversaire, 181
 - costo-vertébral, 181
 - costo-xiphoidien, 180
 - cranio-vertébral, 22, 23
 - crico-thyroidien, 28, 65, 68, 74, 77, 196
 - cruciforme
 - de la gaine du tendon du doigt, 448, 450
 - de l’atlas, 23
 - du genou, 495, 496, 497, 502
 - cuboïdo-naviculaire
 - dorsal, 515
 - plantaire, 516
 - cunéo-cuboïdien dorsal, 515
 - cunéo-naviculaire
 - dorsal, 515
 - plantaire, 516
 - de Cooper, 176, 244, 245, 247, 253, 255, 256
 - de Gimbernat, 244, 245, 247, 253, 255, 256, 473
 - de la cheville, 502, 515, 517
 - de la cochlée, 96
- de la colonne vertébrale, 155, 156
 - de la côte, 180, 181
 - de la dent, 23, 63, 65
 - de la gaine du tendon du doigt
 - annulaire, 448, 450
 - cruciforme, 448, 450
 - de la glande mammaire, 176
 - de la gonade, 366
 - de la hanche, 475, 480, 481, 492
 - de la main, 446
 - de la scapula, 410, 413, 414, 415
 - de la tête de la fibula, 499, 502
 - de la tête du fémur, 475
 - de la trachée
 - annulaire, 196
 - intercartilagineux, 196
 - de l’acétabulum, 336, 475
 - de l’aisselle, 416
 - de l’angle irido-cornéen, 88
 - de l’articulation temporo-mandibulaire, 18
 - de l’atlas, 23
 - de l’avant-bras, 404
 - de l’humérus, 410
 - de l’incus, 94
 - de l’orteil, 516
 - de l’ovaire
 - propre, 342-344, 352, 353, 355, 369
 - suspenseur, 342-345, 352, 355, 369, 380
 - de l’utérus, 258, 315, 342-344, 350, **352**, 353, 357, 369, 380
 - de Mackenrodt, 344, 345, 352, 353, 355 (*voir aussi Ligament cardinal, Ligament cervical latéral*)
 - de Marshall, 209, 215 (*voir aussi Veine oblique de l’atrium gauche*)
 - de Poupert, 243, 253, **254**-256, 338, 357, 360, 361, 387, 471, 473, 486, 489 (*voir aussi Ligament inguinal*)
 - de Treitz (*voir Muscle suspenseur du duodénum*)
 - deltoïdien, 502, 513, 515
 - dentelé, 162, 163
 - diaphragmatique de la gonade, 366, 369
 - du carpe, 404, 434, 435, 442, 446-449, 454
 - transverse (rétinaculum des fléchisseurs), 435, 442, 448-450, 453, 454, 461
 - du clitoris, 357, 358
 - du coude
 - annulaire, 426
 - collatéral, 426
 - du cristallin, 87-89
 - du diaphragme, 189, 256
 - du doigt, 446, 452
 - du fémur, 475
 - du foie
 - rond, 223, 247, 267, 277, 278, 292, 330
 - triangulaire, 266, 277
 - du genou, 480-482, 494-499, 502, 505, 506, 509
 - collatéral, 481, 482, 494-499, 502, 505-509
 - cruciforme, 495-497, 502
 - du malléus, 94
 - antérieur, 93
 - supérieur, 93
 - du pelvis, 335, 336
 - du pénis
 - fundiforme, 243, 253, 323, 346
 - suspenseur, 244, 323, 346
 - du périnée, 338, 340, 346, 348, 357, 363, 385
 - du pied, 515, 516
 - du poignet, 442, 443
 - du pubis
 - arqué, 241, 332, 338-341, 345, 346, 348, 357, 363
 - du sein, 176
 - du tibia, 481, 494-499, 505-508
 - en Y de Bigelow, 475, 484, 492 (*voir aussi Liga-ment ilio-fémoral*)
 - expansion (ligamentaire) des muscles droits, 83
 - falciforme, 246, 247, 261, 266, 267, 292, 326
 - fibulaire collatéral, 481, 482, 494-499, 502, 505, 506, 508, 509, 515
 - fundiforme du pénis, 243, 253, 346
 - gastro-colique, 264

- gastro-liéal (*voir Ligament gastro-splénique*)
- gastro-phrénique, 264, 266, 308
- gastro-splénique (gastro-liéal), 264-266, 282, 326
- gléno-huméral, 410
- glosso-épiglottique, 78
- hépato-duodénal, 264, 265, 267, 270, 271, 278, 327
- hépato-gastrique, 265, 267, 278
- hyo-épiglottique, 63, 77
- ilio-fémoral, 475, 484, 492
- ilio-lombal, 156, 309, 335
- inférieur du pubis, 241, 332, 338-341, 345, 346, 348, 357, 363
- infundibulo-pelvien (*voir Ligament suspenseur de l'ovaire*)
- inguinal (de Poupart), 240, 243-245, 248, 253-255, 256, 331, 343, 345, 347, 357, 360, 361, 387, 469, 471, 473, 480, 486, 488, 489
- réfléchi, 244, 245, 253
- intercartilagineux de la trachée, 196
- interclaviculaire, 180, 406
- intercunéiforme dorsal, 515
- interépineux, 155, 156
- interfovéolaire, 247
- interosseux
 - intercarpien, 443
 - talo-calcaneén, 515
- interphalangien
 - de l'orteil, 516
 - du doigt, 446, 452
- intertransversaire, 181
- ischio-fémoral, 475, 492
- jaune, 22, 155, 156, 330
- lacunaire (de Gimbernat), 244, 245, 247, 253, 255, 256, 473
- large, 315, 342-344, 352, 354, 355, 369
- latéral
 - (collatéral) de la cheville, 515
 - de l'articulation temporo-mandibulaire, 18, 39
- liéno-rénal, 264, 266
- lombo-costal, 309
- longitudinal
 - antérieur, 22, 63, 65, 155, 156, 173, 181, 326, 330, 335, 343, 347
 - postérieur, 23, 155, 156
- médial (collatéral) de la cheville, 502, 513, 515
- ménisco-fémoral postérieur, 496, 497
- métacarpien
 - dorsal, 443
 - palmaire, 442, 446
 - transverse, 404, 446, 447, 453
- métacarpo-phalangien, 446, 452
- métatarsien
 - dorsal, 515, 524
 - plantaire, 516, 520, 524
 - transverse, 516, 520, 524
- nuchal, 22, 149
- ombilical (*voir aussi Pli ombilical*)
 - médial, 223, 245-**247**, 253-255, 257, 315, 316, 343, 345, 347, 380, 382, 383
 - médian, 247, 253-255, 323, 345, 348, 380, 383
- palmaire
 - carpo-métacarpien, 442, 446
 - du carpe, 404, 433-435, 442, 447-449, 454, 464
 - du doigt, 446, 452, 459
 - métacarpien, 442, 446
 - radio-carpien, 442
 - radio-ulnaire, 442
 - ulno-carpien, 442
- palpébral, 81, 83
- patellaire, 469, 480-482, 489, 494-496, 499, 502, 507-509
- pectiné (de Cooper), 244, 245, 247, 253, 255, 256
- de l'angle irido-cornéen, 88
- pelvien, 353
- phrénico-colique, 264, 266
- phréno-œsophagienne (*voir Gaine fasciale œsophagienne*)
- piso-hamatum, 442

- piso-métacarpien, 442
- plantaire
 - calcanéó-cuboidien, 516
 - calcanéó-naviculaire, 515, 516, 524
 - court, 515, 516, 524
 - cuboïdo-naviculaire, 516
 - cunéo-naviculaire, 516
 - long, 515, 516, 524
 - métatarsien, 516, 524
 - tarso-métatarsien, 516
- poplité
 - arqué, 496, 499
 - oblique, 496, 499
- profond
 - métacarpien transverse, 446, 453
 - métatarsien transverse, 516, 524
 - sacro-coccygien postérieur, 335
- propre de l'ovaire, 342-344, 352, 353, 355, 369
- pubien (*voir Ligament du pubis*)
- pubo-fémoral, 475
- pubo-prostatique, 348
- pubo-vésical, 345, 348
- pulmonaire, 193, 202, 224, 225
- radial collatéral
 - du coude, 426
 - du poignet, 442, 443
- radié
 - de la côte, 180, 181
 - du carpe, 442
 - sterno-costal, 406
- radio-carpien
 - dorsal, 443
 - palmaire, 442
- radio-ulnaire
 - dorsal, 443
 - palmaire, 442
- recto-sacral (*voir Ligament utéro-sacral*)
- ressort, 515, 516, 524 (*voir aussi Ligament calcanéo-naviculaire plantaire*)
- rond, 354
 - de l'utérus, 315, 342-344, 350, **352**, 353, 357, 369, 380
 - du fémur, 475
 - du foie, 223, 247, 250, 267, 277, 278, 292, 330
- sacro-coccygien
 - antérieur, 335, 338, 340, 345
 - latéral, 156, 335, 336
 - postérieur, 156, 335, 336
- sacro-épineux, 156, 335-337, 339, 341, 390, 483, 491
- sacro-génital, 266 (*voir aussi Ligament utéro-sacral, Pli sacro-génital*)
- sacro-iliaque
 - antérieur, 335
 - dorsal (*voir Ligament sacro-iliaque postérieur*)
 - postérieur, 335, 156, 336
- sacro-tubéral, 156, **335**-337, 339, 341, 358, 375, 376, 382, 390, 391, 393, 398, 483, 490, 491
- scrotal, 369
- sphéno-mandibulaire, 18, 39, 55
- spiral de la cochlée, 96
- spléno-rénal, 264, 266, 282, 308, 326
- sterno-claviculaire, 406
- sterno-costal, 180, 406
- stylo-hyoidien, 15, 59, 64, 65, 68
- stylo-mandibulaire, 1, 18
- supra-épineux, 22, 155, 156, 173, 335, 336
- suspenseur
 - de la gonade, 366
 - de l'aisselle, 416
 - de l'ovaire, 342, 343, 344, 345, 352, 354, 355, 369, 380
 - du clitoris, 357, 358, 359
 - du cristallin, 87, 88, 89
 - du pénis, 244, 346
 - du sein, 176
- talo-calcaneén, 513, 515
- talo-crural
 - latéral (*voir Ligament collatéral de la cheville*)
 - médial (*voir Ligament deltoïdien*)

- talo-fibulaire, 502, 513, 515
- talo-naviculaire, 515
- tarso-métatarsien
 - dorsal, 515, 524
 - plantaire, 516
- thyro-épiglottique, 77
- tibio-fibulaire, 502, 513, 515
- transverse
 - de l'acétabulum, 336, 475
 - de l'atlas, 23
 - de l'avant-bras, 404
 - de l'humérus, 518
 - du carpe, 435, 442, 448, 449, 450, 453, 461
 - du col de l'utérus, 344
 - du genou, 497
 - du périnée, 338, 340, 345, 346, 348, 357, 363, 385
 - métacarpien, 404, 446, 453
 - métatarsien, 516, 520, 524
 - supérieur de la scapula, 412
- trapézoïde, 410, 413
- triangulaire du foie, 266, 277
- ulnaire collatéral
 - du coude, 426
 - du poignet, 442, 443
- ulno-carpien
 - dorsal, 443
 - palmaire, 442
- utéro-sacral, 342, 344, 345, 353, 355 (*voir aussi Ligament sacro-génital*)
- veineux, 223
- vocal, 77, 78

Ligne (*voir aussi Plan*)

- ano-cutanée, 372, 373, 374
- ano-rectale, 373
- âpre du fémur, 477
- arquée
 - de la gaine du muscle droit, 247, 249, 253
 - de l'ilium, 241, 332, 335-338, 340, 474
- blanche, 175, 182, 240, **243**-246, 252, 253, 326, 330, 331, 343, 347
- blanche de Hilton (*voir Ligne ano-cutanée*)
- de la crête iliaque, 335, 336, 474
- de la gaine du muscle droit, 245, 247, 249, 253, 323
- de la mandibule, 6, 17, 68
- de l'abdomen, 242 (*voir aussi Plan de la ligne semi-lunaire*)
- de l'estomac, 230, 268
- de l'ilium, 241, 332, 335-338, 340, 474
- de Schwalbe, 88
- de Shenton (*voir Cintre cervico-obturateur*)
- dentelée du canal anal, 373
- du canal anal
 - dentelée, 373
 - pectinée, 373
- du cartilage thyroïde, 28, 77
- du fémur
 - âpre, 477
 - intertrochantérique, 475, 477
 - pectinée, 477
- du pelvis, 154, 335, 345, 347, 352
- du pubis, 241, 256, 332, 335, 336, 340, 474
- du sacrum, 154
- du tibia, 495, 501
- glutéale, 336, 474
- ilio-pectinée, 335, 340, 372
- intertrochantérique du fémur, 475, 477
- mylo-hyoïdienne, 17
- nuchale
 - inférieure, 10, 16
 - supérieure, 10, 16, 168-170
- oblique
 - de la mandibule, 6, 17, 68
 - du cartilage thyroïde, 28, 77
 - du tibia, 495, 501
- pectinée
 - du canal anal, 373
 - du fémur, 477
- du pubis, 241, 332, 335, 336, 340, 474

- semi-circulaire (*voir Ligne arquée de la gaine du muscle droit*)
 - semi-lunaire de l’abdomen, 240, 242, 331
 - sinueuse de l’estomac, 230, 268
 - soléaire du tibia, 501
 - spino-ombilicale, 275
 - supra-condyloaire, 477
 - temporale, 6
 - terminale du pelvis, 154, 335, 345, 347, 352
 - transverse du sacrum, 154
- Limbe**
- acétabulaire, 474
 - de la cornée, 81
 - de la fosse ovale, 214
- Limen**
- de l’insula, 104, 139
 - nasal, 36
- Limite** des muscles constricteurs du pharynx, 65
- Lingula**
- de la mandibule, 17, 53
 - du cervelet, 112, 114, 142
 - du poumon, 192-195
- Liquide** cérébro-spinal, 108
- (*voir Tubercule dorsal du radius [de Lister]*)
- Litré (*voir Glande de, Glande urétrale chez l’homme*)
- Lobe**
- caudé du foie, 267
 - cérébelleux, 112
 - cérébral, 104, 118, 119, 139
 - de la glande
 - pituitaire, 138, 145
 - thyroïde, 74, 76
 - de la prostate, 364, 383
 - de l’hypophyse, 138, 145
 - de l’oreille (*voir Lobule de l’auricule*)
 - du foie, 267
 - du poumon (*voir Lobe pulmonaire*)
 - épartériel (*voir Branche épartérielle*)
 - frontal du cerveau, 104
 - nerveux de la neuro-hypophyse, 145
 - occipital du cerveau, 104, 119
 - pariétal du cerveau, 104
 - piriforme, 118
 - pulmonaire, 192-195, 210, 325
 - temporal du cerveau, 104, 139, 148
- Lobule**, 1
- cérébelleux, 112, 114, 142
 - cérébral, 104, 105
 - de la glande mammaire, 176
 - de l’auricule, 93
 - du testicule, 370
 - paracentral du cerveau, 105
 - pariétal du cerveau, 104
- Locus céruléus**, 114
- Loge**
- de la glande
 - parotide, 33, 60
 - sublinguale, 60
 - submandibulaire, 60
 - de l’ongle, 458
 - des tendons extenseurs du poignet, 432, 433, 458
 - du foie, 277
 - du périnée
 - profonde (*voir Espace du périnée profond*)
 - superficielle (*voir Espace du périnée superficiel*)
 - fasciale
 - de la cuisse, 493
 - de la jambe, 510
 - de l’avant-bras, 437
 - du bras, 423
 - parotidienne, 33
- Lunatum**, 440-445
- Lunule**
- de la cuspidé semi-lunaire, 217
 - de l’ongle, 459
- Luschka (*voir Foramen de, Muscle élévateur de l’anus, Fibre prérectale du, Ouverture du 4^e ventricule latérale*)

- Lymphatique**
- conduit (*voir Conduit lymphatique, Conduit thoracique, Tronc [lymphatique]*)
 - follicule (*voir Follicule lymphatique*)
 - nodule (*voir Nodule lymphatique*)
 - nœud (*voir Nœud lymphatique*)
 - plexus (*voir Plexus lymphatique*)
 - tronc (*voir Tronc [lymphatique]*)

M

- Mâchoires**, 14 (*voir aussi Mandibule*)
- Mackenrodt (*voir Ligament cardinal, Ligament cervical latéral, Ligament de*)
- Macula**, 87, 90, 119
- Magendie (*voir Foramen de, Ouverture du 4e ventricule médiane*)
- Magenstrasse (*voir Canal gastrique*)
- Main**
- artères de la, 454, 457, 461
 - ligaments de la, 446
 - muscles (intrinsèques) de la, 447-453, 458
 - nerfs de la, 454-458, 460, 461, 463, 464, 466
 - nœuds lymphatiques de la, 405
 - os de la, 444
 - veines de la, 404, 456
- Mall (*voir Espace de, Espace péri-portal*)
- Malléole**, 469, 501, 502, 504-509, 514, 517-519
- Malléus**, 92-94, 96, 123
- Malpighi (*voir Corpuscule de, Corpuscule rénal*)
- Mamelon (*voir Papille mammaire*)
- Manche** du malléus (*voir Manubrium du malléus*)
- Mandibule**, 1, 4, 6, 15, **17**, 18, 26, 34, 47, 53, 60, 63, 66, 68
- angle, 5
 - branche, 5
 - condyle, 7
- Manubrium**
- du malléus, 93, 94
 - sternal, 26, 27, 34, 63, 179, 180, 184, 192, 236, 237, 406
- Marshall (*voir Ligament de, Veine oblique de l’atrium gauche*)
- Masse latérale**, 19 (*voir Atlas [C1]*)
- Matière**
- blanche (*voir Substance blanche*)
 - grise (*voir Substance grise*)
- Maxillaire**, 4-8, 10, 14, 16, 35-38, 48, 50, 52, 56, 81, 98
- McBurney (*voir Point de*)
- Méat**, 331
- acoustique
 - externe, 6, 10, 15, 92, 93, 96
 - interne, 8, 13, 92, 97, 122, 123
 - nasal
 - inférieur, 36, 48, 82
 - moyen, 36, 48, 50
 - supérieur, 36, 50
 - naso-pharyngien, 36
 - urétral externe (*voir Ostium de l’urètre externe*)
- Médiastin**, 200, 210, 224-234
- coupe transversale du, 210
 - vues latérales du, 224, 225
- Médiastinum testis**, 370
- Médulla** de la glande surrénale, 321, 322
- Médullaire** rénale, 311, 313, 314, 328
- Meibomius (*voir Glande de, Glande tarsale*)
- Meissner (*voir Plexus [nerveux] de, Plexus [nerveux] sous-muqueux*)
- Membrane**
- atlanto-occipitale
 - antérieure, 22, 63, 65
 - postérieure, 22
 - basilaire de la cochlée, 96
 - costo-coracoïdienne, 416
 - crico-thyroïdienne (*voir Ligament crico-thyroïdien*)
 - de Descemet, 88
 - de la cochlée
 - basilaire, 96
 - tectoriale, 96
 - de Reissner, 96

- intercostale
 - externe, 174, 182, 183, 185, 252, 414
 - interne, 174, 185, 224, 225, 252
- interosseuse
 - de la jambe, 499, 500, 502, 506, 508, 510, 513
 - de l’avant-bras, 427, 429, 431, 437, 442, 443
- obturatrice, 336, 352, 360
- périnéale, 256, 323, 337, 341, 342, 346, 350, 352, 357-359, 361-364, 371, 374-376, 383-385, 391, 393, 397
- pharyngo-basilaire (*voir Fascia pharyngo-basilaire*)
- supra-pleurale, 224, 225
- tectoriale
 - de la cochlée, 96
 - de l’articulation atlanto-axoïdienne, 23
- thyro-hyôidienne, 28, 63, 65, 67, 68, 74, 76, 77, 80, 229
- tympanique, 92, 93, 94, 96
 - secondaire, 96
- vestibulaire (de Reissner), 96

Membre

- inférieur, 470-530
- supérieur, 401-466

Méninges

- artères des, 100
- veines des, 99-101

Ménisque du genou

- Mésentère**, 173, **261**, **262**, **263**, **264**, **265**, **266**, 270, 272, 290, 305, 323, 330, 343, 347

Mésoappendice

Mésocôlon

- sigmoïde, 263, 276, 288, 308, 315, 371
- transverse, 261-266, 270, 276, 288, 290, 308, 323

Mésomètre du ligament large

Mésosalpinx du ligament large

Mésovarium du ligament large

Mesures du pelvis

Métacarpien (voir Os métacarpien)

Métatarsien (voir Os métatarsien)

Métencéphale

Modiolus cochléaire

Moelle

- allongée, 12, 43, 47, 105, 114, 123, 133, 134, 160, 161, 221, 303, 320
- spinale, 43, 131-133, 148, 157, 163, 204, 236-239, 303, 304, 306, 307, 320, 321, 325, 327-329, 397
 - artères de la, 164, 165
 - *in situ*, 157, 163
 - rapport entre les nerfs et la, 158
 - veines de la, 166

Monro (voir Foramen de, Foramen interventriculaire)

Mont du pubis

Montgomery (voir Glande aréolaire [de Montgomery])

Morgagni (voir Appendice vésiculaire, Colonne anale, Colonne de, Hydatide de, Lacune de, Lacune urétrale)

Mouvement (voir Action)

Müller (voir Conduit de, Conduit para-mésophrénique, Muscle de, Muscle tarsal supérieur)

Muqueuse

- de la langue, 58
- de la trachée, 196
- de la vessie, 315
- de l’estomac, 230, 268
- de l’iléum, 272, 305
- de l’intestin
 - grêle, 272, 305
 - gros, 276, 305
- de l’œsophage, 229, 230
- du côlon, 276
- du duodénum, 271
- du jéjunum, 272, 305
- olfactive, 42, 118
- pharyngienne, 64

Muscle

- abaisseur
 - de la lèvre inférieure, 25, 54, 122
 - de l’angle de la bouche, 25, 54, 122
- du septum nasal, 25, 35, 122

- abducteur
 - court du pouce, 449, 453, 454, 463
 - de l'hallux, 516, 517, 519, 521-524, 529
 - du petit doigt, 449, 453, 457, 464
 - du petit orteil, 516, 517, 519, 521-524, 529
 - long du pouce, 429, 432, 433, 437, 455, 457, 458, 466
- adducteur
 - court, 481, 489, 493, 527
 - de l'hallux, 516, 523, 524, 529
 - du pouce, 448-450, 453, 454, 464
 - grand, 469, **481**, 483, 488, 490, 493, 494, 499, 505, 527, 528
 - . jarret (partie ischio-condylaire du), 527
 - long, 398, 480, 481, 488, 489, 493, 527
 - minime, 481, 483, 490
 - partie ischio-condylaire du, 527
- anconé, 420, 432, 433, 437, 465, 466
- articulaire du genou, 493, 495, 499, 526
- ary-épiglottique, 78, 80
- aryténoïdien
 - oblique, 67, 78-80, 229
 - transverse, 63, 67, 78-80, 229
- auriculaire, 25
- biceps
 - brachial, 175, 236-238, 400, 410, 411, 413, 414, 416, 417, **419**, 421, 423, 426, 435, 436, 461, 462
 - fémoral, 469, 482, **483**, 490, 491, 494, 495, 499, 502, 504-509, 528, 530
- brachial, 417, **419**, 421, 423, 434-436, 461, 462, 465
- brachio-radial, **419**-421, 423, 432, 433, **434**-437, 461, 465, 466
- buccinateur, 25, 45, 48, 52, 54, **55**, 60, 61, 65, 68, 69, 122
- bulbo-caverneux (*voir Muscle bulbo-spongieux*)
- bulbo-spongieux, 323, 346, 350, 352, 357-359, **361**, 363, 375, 376, 384, 385, 397
- carré
 - des lombes, 170, 173, **189**, 256-258, 260, 308, 309, 317, 330, 343, 347, 484, 486
 - fémoral, 481, 483, 489-491
 - plantaire, 522, 523, 526, 529
- ciliaire, 87, 88, 120, 131
- circulaire
 - de l'estomac, 230
 - de l'intestin, 305
 - de l'œsophage, 65, 67-75, 228-230
 - du duodénum, 271
 - du rectum, 341, 373, 374
- coccygien (ischio-coccygien), 256, 337-341, 378, 382, 390-392, 487
- compresseur de l'urètre, 337, 349, 352, 358, 359
- constricteur du pharynx, 80
 - inférieur, 26, 65, 67, **68**, 75, 76, 80, 125, 227-229
 - moyen, 26, 59, 64, 65, **67**, 68, 75, 125, 229
 - supérieur, 39, 52, 55, 59, 60, 64, **65**, 67-69, 75, 125, 229
 - . partie glosso-pharyngienne du, 59, 65
- coraco-brachial, 237, 238, 414, 417, 419, 421, 423, 461, 462
- corrugateur
 - de la marge de l'anus, 373, 374
 - du sourcil, 25, 35, 122
- crémaster, 244, 245, 253, 254, 367
- crico-aryténoïdien
 - latéral, 78-80
 - postérieur, 67, 78-80, 229
- crico-pharyngien, 65, 67, 68, 75, 80
- crico-thyroïdien, 28, 68, 74, 78-80, 125
- de la bouche, 53-55
- orbiculaire, 25, 35, 54, 60, 122
- de la cuisse, 480-484 (*voir aussi Muscle fémoral*)
 - droit (*voir Muscle droit de la cuisse*)
- de la hanche, 482-484
- de la jambe, 504-509
- de la langue, 58-60, 127
- de la lèvre inférieure, 25, 54, 122
- de la lèvre supérieure, 25, 54, 66, 122

- de la main, 447-453, 458 (*voir aussi les différents muscles associés*)
- de la marge de l'anus, 373, 374
- de la mastication, 54, 55
- de la mimique, 25, 54, 122
- de la paroi
 - abdominale, 243-248, 256
 - thoracique, 182-184
- de la paupière supérieure, 81, 83, 84, 86, 120
- de la pupille, 88, 120, 131
- de la scapula, 26, 34, 168, 171, 183, 411, 414, 415, 465
- de la sous-muqueuse anale, 373, 374
- de la tête
 - droit
 - . antérieur, 29, 73
 - . latéral, 29
 - . postérieur, 169, 170, 172
 - long, 26, 29, 60
 - longissimus, 169, 172
 - oblique
 - . inférieur, 169, 170, 172
 - . supérieur, 169, 170, 172
 - semi-épineux, 168-170, 172
 - splénius, 26, 168, 169, 172
- de la vessie (*voir Couche musculaire de la vessie*)
- de l'abdomen
 - droit, 182, 183, 185, **244**-247, 249, 251-254, 323, 325, 326, 330, 343, 345-347, 357
 - oblique
 - . externe, 168, 169, 171, 173, 176, 182, 185, **243**-249, 251-254, 256, 309, 317, 326, 328, 330, 343, 347, 360, 361, 411, 482
 - . interne, 168, 169, 173, 182, 183, **244**-249, 251, 253, 254, 256, 309, 317, 330, 343, 347
 - transverse, 169, 170, 173, 183, 184, **245**-249, 251-254, 256, 260, 308, 309, 326, 330, 343, 347, 484, 486
- de l'aile du nez, 25, 54, 122
- de l'angle de la bouche
 - abaisseur, 25, 54, 122
 - élévateur, 25, 54, 122
- de l'anus
 - élévateur, 256, 276, 292, 303, 323, **337**, **338**-342, 346, 350, 352, 357, 358, 361-363, 371-376, 378, 382, 384, 390, 391, 398, 487
 - sphincter
 - . externe, 276, 303, 323, 337, 342, 346, 348, 357, 358, 361-363, 368, 371-376, 378, 384
 - . interne, 372-374
- de l'avant-bras, 428-436
- de l'épaule, 411, 413, 414 (*voir aussi les différents muscles associés*)
- de l'estomac, 230, 269
 - circulaire, 230
 - longitudinal, 230
- de l'hallux
 - abducteur, 516, 517, 519, 521-524, 529
 - adducteur, 516, 523, 524, 529
 - extenseur
 - . court, 507, 508, 518, 519, 524, 530
 - . long, 507-510, 517-519, 524, 530
 - fléchisseur
 - . court, 510, 521-524, 529
 - . long, 506, 510, 529
- de l'index, 429, 433, 437, 457, 458, 466
- de l'intestin
 - circulaire, 305
 - longitudinal, 305
- de l'œil, 84, 120
 - droit
 - . inférieur, 83, 84, 120
 - . latéral, 83, 84, 86, 87, 120
 - . médial, 83, 84, 86, 87, 120
 - . supérieur, 83, 84, 86, 120
 - extrinsèque
 - . oblique inférieur, 83, 84, 120
 - . oblique supérieur, 83, 84, 86, 120
 - intrinsèque
 - . ciliaire, 87, 88, 120, 131

- . dilatateur de la pupille, 88, 120, 131
- . sphincter de la pupille, 88, 120, 131
- orbiculaire, 25, 81, 122
- de l'œsophage
 - circulaire, 65, 67, 75, 228-230
 - longitudinal, 65, 67, 75, 228-230
- de l'orteil
 - extenseur
 - . court, 507-509, 517-519, 524, 530
 - . long, 482, 495, 507-509, 510, 517-519, 524, 530
 - interosseux dorsal, 516, 518, 519, 524, 525, 529
 - lombrical, 516, 521-524, 529
- de l'urètre, 247, 348, 350, 358, 363, 384, 397
- de Luschka, 341
- de Müller, 81
- deltoïde, 26, 27, 149, 168, 171, 175, 236-238, 240, 400, 406, 410, **411**, 414, 416, 417, 419-421, 423, 461, 465
- dentelé
 - antérieur, 168, 174-176, 182, 183, 185, 236-238, 240, 243, 244, 248, 252, 325, 331, 400, 411, **414**, 416, 417
 - postéro-inférieur, 168, 169, 173, 248, 309
 - postéro-supérieur, 168, 169
- des côtes, 170
- detrusor (*voir Couche musculaire de la vessie*)
- digastrique
 - ventre antérieur, 26-28, 30, 33, 39, 45, 48, **53**, 59-61, 67, 68, 73, 122
 - ventre postérieur, 26-28, 33, 39, 45, **53**, 59-61, 67, 68, 73, 122
- dilatateur de la pupille, 88, 120, 131
- droit
 - de la cuisse, 398, 399, 480-482, 488, 489, 493, 507, 526
 - de la tête
 - . antérieur, 29, 47, 73
 - . latéral, 29
 - . postérieur, 169, 170, 172
 - de l'abdomen, 175, 182, 183, 185, 240, **244**-247, 249, 251-254, 323, 325, 326, 330, 331, 343, 345-347, 357, 377
- de l'œil
 - . inférieur, 83, 84, 120
 - . latéral, 83, 84, 86, 87, 120
 - . médial, 83, 84, 86, 87, 120
 - . supérieur, 83, 84, 86, 120
- fémoral (*voir Muscle droit de la cuisse*)
- latéral, 84
- supérieur, 91
- du bras, 419, 420
- du carpe
 - extenseur
 - . court radial, 162, 418, 420, 429, 432-434, 437, 455, 457, 458, 465, 466
 - . long radial, 162, 418, 420, 423, 429, 432-434, 437, 455, 457, 458, 465, 466
 - . ulnaire, 418, 420, 429, 432, 433, 437, 457, 458, 465, 466
 - fléchisseur
 - . radial, 419, 421, 430, 434-437, 442, 448-450, 461, 463
 - . ulnaire, 420, 430, 432-437, 442, 448, 449, 453, 461, 464
- du cou, 27-29
 - interépineux, 170
 - long, 29, 34, 226
 - longissimus, 169
 - semi-épineux, 172
 - splénius, 168, 169, 172
- du diaphragme uro-génital, 358, 364
- du doigt
 - extenseur, 420, 429, 432, 437, 450, 452, 457-459, 465, 466
 - . court, 516, 517, 521-523, 529
 - fléchisseur
 - . court, 516, 517, 521-523, 529
 - . long, 504-506, 510, 517, 529
 - . profond, 431, 436, 437, 442, 446, 448-452, 459, 461, 463, 464

- superficiel, 431, 434-437, 442, 446, 448-452, 459, 461, 463
- interosseux dorsal, 433, 448, 450, 452, 453, 455, 458, 464
- lombrical, 448-453, 463, 464
- du dos, 168-170, 172, 324
- du duodénum, 262, 269, 271, 280
- circulaire, 271
- longitudinal, 271
- du fascia lata, 248, 398, 480, 482, 488-491, 493
- du genou
 - articulaire, 493, 495, 499, 526
- du larynx, 78
- du palais mou, 65
- du périnée
 - transverse (*voir Muscle transverse du périnée*)
- du petit doigt
 - abducteur, 449, 453, 457, 464
 - extenseur, 429, 432, 433, 437, 457, 458, 466
 - fléchisseur, 449, 453, 464
 - opposant, 449, 453, 464
- du petit orteil
 - abducteur, 516, 517, 519, 521-524, 529
 - fléchisseur, 516, 521-524, 529
- du pharynx, 64, 65, 67, 68, 74, 229
- constricteur
 - . inférieur, 26, 65, 67, **68**, 75, 76, 80, 125, 227-229
 - . moyen, 26, 59, 64, 65, **67**, 68, 75, 125, 229
 - . supérieur, 39, 52, 55, 59, 60, 64, **65**, 67-69, 75, 125, 229
- du pied, 518-525
- du plancher de la cavité orale, 53
- du pouce
 - abducteur, 449, 453, 454, 463
 - adducteur, 448-450, 453, 454, 464
 - extenseur
 - . court, 429, 432, 433, 436, 437, 455, 457, 458, 466
 - . long, 429, 432, 433, 437, 450, 455, 457, 458, 466
 - fléchisseur
 - . court, 436, 449, 453, 454, 463, 464
 - . long, 431, 434, 437, 442, 448-450, 461, 463
 - . opposant, 449, 453, 454, 463
- du rachis, 168-170, 173, 174, 185, 236, 252, 309, 317, 325, 326, 330
- du rectum
 - circulaire, 341, 373, 374
 - longitudinal, 341, 372-374
- du septum nasal, 25, 35, 122
- du sourcil, 25, 35, 122
- du thorax
 - longissimus, 169
 - semi-épineux, 170
 - transverse (*voir Muscle transverse du thorax*)
- du tympan, 45, 93, 94
- du voile du palais, 49, 52, 55, 64, 65, 67, 68, 93, 94, 125
- tenseur, 45, 52, 55, 64, 65, 68
- élévateur
 - de la lèvre supérieure, 25, 54, 66, 122
 - de la paupière supérieure, 81, 83, 84, 86, 120
 - de la scapula, 26, 31, 34, 168, 171, 411, 414, 415, 465
 - de l'aile du nez, 25, 54, 122
 - de l'angle de la bouche, 25, 54, 122
 - de l'anus, 256, 276, 292, 303, 323, 337-342, 346, 349, 350, 352, 357, 358, 361-363, 371-376, 378, 382, 384, 390, 391, 398, 399, 487
 - . fibres prérectales du, 341
 - des côtes, 170
 - du voile du palais, 47, 52, 55, 64, 65, 67, 68, 93, 94, 125
- épïcrañien, 25
 - ventre frontal, 25
 - ventre occipital, 25
- épineux, 169, 326
- érecteur du rachis, 149, 168, **169**, 170, 173, 174, 185, 236, 252, 309, 325, 326, 330
- extenseur
 - court de l'hallux, 507, 508, 518, 519, 524, 530

- court de l'orteil, 507-509, 517, **518**, 519, 524, 530
- court du pouce, **429**, 432, 433, 436, 437, 455, 457, 458, 466
- court radial du carpe, 400, 420, **429**, 432, 433, 437, 455, 457, 458, 465, 466
- de l'index, 429, 433, 437, 457, 458, 466
- du doigt, 420, **429**, 432, 437, 450, 452, 457-459, 465, 466
- du petit doigt, **429**, 432, 433, 437, 457, 458, 466
- long de l'hallux, 507-510, 517-519, 524, 530
- long de l'orteil, 162, 482, 495, **507**-510, 517-519, 524, 530
- long du pouce, **429**, 432, 433, 437, 450, 455, 457, 458, 466
- long radial du carpe, 400, 420, 423, **429**, 432, 433, 437, 455, 457, 458, 465, 466
- ulnaire du carpe, 400, 420, 429, 432, **433**, 437, 457, 458, 465, 466
- fémoral, 469, 481, 483, 489-491
- fibulaire (péronier), 489
- court, 504-**509**, 510, 513, 514-519, 523, 524, 530
- long, 482, 494, 495, 504-510, 513-519, 523, 524, 530
- troisième, 507, 509, 510, **515**, 517-519, 524
- fléchisseur
 - court
 - . de l'hallux, 510, 521-524, 529
 - . de l'orteil, 516, 517, 521-523, 529
 - . du petit doigt, 449, 453, 464
 - . du petit orteil, 516, 521-524, 529
 - . du pouce, 436, 449, 453, 454, 463, 464
 - long
 - . de l'hallux, 506, 510, 529
 - . de l'orteil, 504-506, 510, 517, 529
 - . du pouce, **431**, 435-437, 442, 448-450, 461, 463
 - profond du doigt, 431, 436, 437, 442, 446, 448-452, 459, 461, 463, 464
 - radial du carpe, 419, 421, **430**, 434-437, 442, 448-450, 461, 463
 - superficiel du doigt, **431**, 434-437, 442, 446, 448-452, 459, 461, 463
 - ulnaire du carpe, 400, 420, **430**, 432-437, 442, 448, 449, 453, 461, 464
- frontal, 25, 35, 122
- gastrocnémien, 469, 482, 483, 490, 494, 495, 499, **504**-510, 528, 529
- génio-glosse, 48, 59, 60, 63, 127
- génio-hyoïdien, 34, 48, 53, 59, 63, 65, 127, 128
- glosso-pharyngien, 59, 65
- glutéal
 - grand, 149, 168, 171, 248, 309, 341, 358, 361, 362, 375, 376, 390, 391, 393, 398, 399, 469, 479, 482, **483**, 490, 491, 493
 - moyen, 149, 168, 248, 309, 398, 399, 469, 479, 480, 482, **483**, 484, 488-491, 531
 - petit, 398, 479, 483, 484, 488-491
- gracile, 480, 481, 483, 488-490, 493-495, 504, 527
- grand dorsal, 149, **168**, 171, 173, 174, 182, 237, 239, 243, 244, 248, 251, 252, 309, 325, 326, 330, 411, 414, 416, 417, 419, 421, 423
- hyo-glosse, 26, 28, 33, 53, 59, 60, 64, 65, 68, 127
- hypothénarien, 447, 448, 450, 453, 464
- iliaque, 247, 256, 308, 345, 372, 398, 480, **484**, 486, 487, 526
- ilio-coccygien, 337-341, 352, 375
- ilio-costal, 169, 326
- ilio-psoas, 247, 253, 398, 399, 480, 481, **484**, 488, 489, 492, 493
- infra-épineux, 149, 168, 174, 185, 236-238, 410, 411, 413-416, 420, 465
- infra-hyoïdien (*voir les différents muscles associés*)
- intercostal, 236-239, 325, 327-329
 - externe, 170, 174, 182, 183, 185, 192, 224, 225, 236-238, 244, 249, 252, **414**
 - interne, 124, 174, 183, 184, 185, 192, 194, 236-238, 249, 252
- intime, 174, 184, 185, 224, 249, 252
- interépineux
 - des lombes, 170
 - du cou, 170

- dorsal (de l'orteil), 516, 518, 519, 524, 525, 529
- dorsal (du doigt), 433, 448, 450, 452, 453, 455, 458, 464
- palmaire, 450, 452, 453, 464
- plantaire, 516, 523-525, 529
- intertransversaire, 170
- ischio-caverneux, 342, 350, 352, 357-359, 361-363, 371, 375, 384, 385
- jumeau
 - inférieur, 398, 399, 478, 483, 490, 491
 - supérieur, 478, 483, 490, 491
- lombrical
 - de l'orteil, 516, 521-524, 529
 - du doigt, 448-453, 463, 464
- long
 - de la tête, 26, 29, 47, 60
 - du cou, 29, 34, 226
- longissimus, 169, 326
 - de la tête, 169, 172
 - du cou, 169
 - du thorax, 169
- longitudinal
 - de l'estomac, 230
 - de l'intestin, 305
 - de l'œsophage, 65, 75
 - du duodénum, 271
 - du pharynx, 65, 229
 - du rectum, 341, 372-374
- masséter, 24, 26, 27, 47, 54, 60, 61
- mentonnier, 25, 54, 122
- multifide, 170
- mylo-hyoïdien, 26-28, 30, 33, 45, 48, **53**, 59-61, 63, 65, 68
- nasal, 25, 35, 122
- oblique
 - de la tête
 - . inférieur, 169, 170, 172
 - . supérieur, 169, 170, 172
 - externe, 168, 169, 171, 173, 175, 176, 182, 185, 240, 243-249, 251-254, 256, 309, 326, 328, 330, 331, 343, 347, 360, 361, 411, 482
 - inférieur, 83, 84, 120
 - interne, 168, 169, 173, 182, 183, 244-249, 251, 253, 254, 256, 309, 330, 343, 347
 - supérieur, 83, 84, 86, 120
- obturateur
 - externe, 399, 481, 489, 527
 - interne, 247, 256, 337-341, 350, 352, 372, 378, 382, 391, 398, 399, 483, 487, 490, 491
- occipital, 25, 122, 172
- occipito-frontal
 - ventre frontal, 122
 - ventre occipital, 122, 172
- omo-hyoïdien
 - ventre inférieur, 1, 26-**28**, 31, 127, 128, 182, 411, 415-417
 - ventre supérieur, 26-**28**, 30, 34, 53, 127, 128, 182, 192
- opposant
 - du petit doigt, 449, 453, 464
 - du pouce, 449, 453, 454, 463
- orbiculaire
 - de la bouche, 25, 35, 54, 60, 122
 - de l'œil, 25, 81, 122
- palato-glosse, 52, 58-60, 64, 125
- palato-pharyngien, 52, 58-60, 64, 65, 67, 125, 229
- palmaire
 - court, 447, 464
 - interosseux, 450, 452, 453, 464
 - long, 430, 434-437, 442, 447-449, 463
- papillaire
 - antérieur, 210, 214, 215, 217-219, 239
 - du cône artériel (*voir Muscle papillaire septal*)
 - postérieur, 210, 214, 215, 217-219, 239
 - septal, 214, 217, 218
- pectiné, 214, 398, 399, 480, 481, 488, 489, 492, 493, 530

- pectoral
 - grand, 26, 27, 30, 175, 176, **182**, 183, 185, 192, 210, 236-240, 243, 244, 400, 406, 411, 416, 417, 419, 421, 423
 - petit, **182**, 183, 192, 236-238, 414, 416, 417, 419, 421
- périnéal (*voir Muscle du périnée*)
- péronier, 469 (*voir aussi Muscle fibulaire*)
- pétro-pharyngien, 67
- piriforme, 256, **337**, **338**-340, 382, 390-392, 483, 487, 490, 491
- plantaire, 482, 483, 490, 494, 499, 504, **505**, 506, 510, 528, 529
 - carré, 522, 523, 526, 529
 - interosseux, 516, 523-525, 529
- platysma (*voir Platysma*)
- poplité, 483, 495-**499**, 505, 506, 510, 529
- prévertébral, 29
- procérus, 25, 35, 122
- pronateur
 - carré, **428**, 436, 437, 450, 453, 463
 - rond, 419, 421, **428**, 433-437, 461, 463
- psoas, 324
 - grand, 173, 189, 247, 253, 256-258, 260, 270, 308, 309, 317, 329, 330, 343, 345, 347, 380, 398, 480, **484**, 486, 487, 526
 - petit, 256, 330, 343, 347, 484
- ptérygoidien
 - latéral, 39, 45, 47, 54, 55
 - médial, 24, 39, 45, 47, 52, 55, 60, 67, 71
- pubo-coccygien, 337-341, 352, 375
- pubo-rectal, 323, 337, 339-341, 371, 375, 378, 398
- pyramidal, 244, 254
- quadriceps fémoral, 480, 526 (*voir aussi Muscle droit de la cuisse, Muscle vaste intermédiaire, Muscle vaste latéral, Muscle vaste médial*)
- recto-coccygien, 256
- recto-urétral, 341
- rhomboïde
 - grand, 168, 171, 174, 185, 236-238, 248, **411**, 465
 - petit, 168, 171, 237, 411, 465
- risorius, 25, 122
- rond, 154
 - grand, 149, 168, 171, 174, 237, 238, 411, **414**-417, 419-421, 423, 465
 - petit, 168, 171, 236, 237, 410, 411, **413**-416, 420, 465
- rotateur (épineux transverse)
 - du cou, 170
 - du thorax, 170
- sacro-épineux (*voir Muscle érecteur du rachis*)
- salpingo-pharyngien, 64, 65, 67, 125
- sartorius, 398, 399, 469, **480**-483, 488, 489, 493-495, 504, 507, 508, 526
- scalène
 - antérieur, 26-**29**, 31, 32, 34, 69-71, 74, 183, 184, 187, 192, 200, 205, 224-226, 414, 415, 417
 - moyen, 26-**29**, 31, 34, 69-71, 183, 226, 414
 - postérieur, 26-29, 34, 183, 414
- semi-épineux
 - de la tête, 168-170, 172
 - du cou, 170, 172
 - du thorax, 170
- semi-membraneux, 482, **483**, 490, 493, 494, 496, 499, 504-506, 528
- semi-tendineux, 469, 480, 481, **483**, 490, 491, 493-495, 504, 528
- soléaire, 483, 494, 504-510, 517, 519, 528, 529
- sphincter
 - de la pupille, 88, 120, 131
 - de l’anus
 - . externe, 276, 303, 323, 337, 342, 346, 348, 357, 358, 361-363, 368, 371-**374**-376, 378, 384
 - . interne, 372-374
 - de l’urètre, 337, 342
 - . externe, 247, 346, 348-350, 352, 358, 363-365, 376, 383, 384, 397
 - . interne, 349

- urétro-vaginal, 337, 348, 350, 352, 357, 358, 363, 384, 397
- splénius
 - de la tête, 26, 168, 169, 172
 - du cou, 168, 169, 172
- stapédien, 94
- sternal, 182
- sterno-cléido-mastoidien, 1, **26**, 27, 30, 31, 33, 34, 60, 61, 73, 126, 128, 168, 172, 175, 182, 192, 240, 411, 417
- sterno-hyoïdien, 26, 27, **28**, 30, 34, 53, 127, 128, 182, 184, 192
- sterno-thyroïdien, 26, 27, **28**, 30, 34, 80, 127, 128, 182, 184, 192
- stylo-glosse, 39, 47, 59, 60, 65, 68, 127
- stylo-hyoïdien, 26, 27, 28, 33, 39, 45, 53, 59-61, 67, 68, 122
- stylo-pharyngien, 59, 60, 64, 65, 67, 68, 124, 125, 229
- subclavier, 182, 183, 224, 225, 406, 416, 417
- subcostal, 252
- subscapulaire, 174, 185, 236-238, 410, 413, 414, 416, 419, 421
- supinateur, 428, 433, 435-439, 461, 466
- supra-épineux, 168, 171, 410, 411, **413**-416, 420, 465
- supra-hyoïdien (*voir les différents muscles associés*)
- suspenseur du duodénum, 262, 269, 271, 280
- tarsal supérieur (de Müller), 81
- temporal, 45, 54, 61, 99
- tenseur
 - du fascia lata, 398, 399, 469, 480, **482**, 488-491, 493
 - du tympan, 45, 93, 94
 - du voile du palais, 45, 52, 55, 64, 65, 68, 98
- thénarien, 447, 448, 453, 454, 463
- thyro-aryténoïdien, 78-80
- thyro-épiglottique, 78-80
- thyro-hyoïdien, 26-28, 30, 53, 80, 127, 128
- tibial
 - antérieur, 469, 482, 494, 495, **507**-510, 515, **516**-519, 524, 530
 - postérieur, 504-**506**, 510, 515, **516**, 517, 522-524, 529
- trachéal, 196
- transverse
 - de l’abdomen, 169, 170, 173, 183, 184, **245**-249, 251-254, 256, 260, 308, 309, 330, 343, 347, 484, 486
 - du menton (*voir Muscle mentonnier*)
- du périnée
 - . profond, 323, 337, 342, 348, 352, 358, 359, 363, 371, 376, 384
 - . superficiel, 337, 357-359, 361-363, 371, 375, 376, 384, 385
- du thorax, 174, 183-185, 210
- épineux, 236 (*voir aussi Muscle longissimus, Muscle multifide, Muscle semi-épineux*)
- trapèze, 26-28, 30, 34, 126, 128, 149, **168**, 171, 172, 174, 182, 183, 185, 236-240, 248, 400, 411, 412, 416, 417
- triangulaire (*voir Muscle abaisseur de l’angle de la bouche*)
- triceps brachial, 149, 153, 175, 236-238, 400, 411, 414, 415, 417, **420**, 421, 423, 426, 432, 465
- urétro-vaginal, 348-350, 358, 363, 384, 397
- uvulaire, 52
- vaste
 - intermédiaire, **480**, 481, 489, 493, 495, 526
 - latéral, 399, 469, 480, 481, **482**, 488-490, 493-495, 507, 509, 526
 - médial, 469, **480**, 481, 488, 489, 493-495, 507, 526
- vocal, 78-80
- zygomatique
 - grand, 25, 54, 122
 - petit, 25, 54, 122

Muscularis mucosae

- de l’intestin, 305
- du canal anal, 373, 374

Muscleuse (*voir Couche musculaire*)
Myomètre, 355

N

Narine, 1
Nasion, 4
Nasopharynx, 36, 62, 63, 66, 92, 103
Naviculaire, 511, 512, 514, 515, 524, 525
Néphron du rein, 313, 314
Nerf

- abducens (VI), 46, 83, 86, 103, 113, 116, 117, **120**
- accessoire (XI), 12, 31-33, 46, 47, 71-73, 103, 113, 115-117, 125, **126**, 128, 171, 414
 - obturateur, 260, 485, 486
 - racine spinale du, 12
- alvéolaire
 - inférieur, 39, 45, 53, 55, 62, 71, 121, 130, 133
 - supérieur, 43, 44, 62, 71, 121
- anal (rectal) inférieur, 303, 359, 390, 391, 393, 394, 485, 491
- anastomose
 - du nerf glosso-pharyngien (IX)
 - . avec la branche auriculaire du nerf vague (X), 124
 - . avec le nerf facial (VII), 124
 - du plexus cervical avec le plexus brachial, 128
 - entre les nerfs naso-palatin et grand palatin, 41
 - rameau communicant
 - . des nerfs intercostaux, 252
 - . du plexus cervical avec le nerf vague (X), 32
- ano-coccygien, 391, 393, 485, 487
- auriculaire
 - antérieur, 121
 - grand, 2, 30, 32, 128, 171, 172
 - postérieur, 24, 45, 122
- auriculo-temporal, 2, 18, 39, **45**, 55, 61, 69, 71, 121, 124, 133
- autonome, 43, 115-117, 120-22, 124, 125, **129**-133, 160, **203**, 204, 221, 222, 234, **297**-307, 319-321, 389, 390, 392, 394-397
- de la tête, 130
- de l’abdomen, 301
- du cou, 129
- du thorax, 203
- axillaire, 402, 413, 414, 417, 418, 420, 462, 463, **465**, 467
- branche (*voir aussi Nerf, rameau*)
 - coélique du nerf vague (X), 125, 301, 302
 - cutanée, 171, 172, **174**
 - dorsale du nerf
 - . radial, 437, 466
 - . ulnaire, 404, 432, 435-437, 456, 457, 460, 464
 - externe du nerf
 - . accessoire (XI), 126
 - . laryngé supérieur, 71, 74, 76, 80, 125
 - gastrique du nerf vague (X), 125, 298, 299
 - hépatique du nerf vague (X), 125, 301, 302
- interne du nerfaccessoire (XI), 126
 - . laryngé supérieur, 80
- méningée récurrente de la moelle spinale, 304
- palmaire du nerf
 - . médian, 402, 404, 434, 435, 447, 448, 454, 460, 463
 - . ulnaire, 402, 404, 435, 447, 448, 454, 460, 464
- péricardique du nerf phrénique, 187
- profonde du nerf
 - . plantaire latéral, 522, 523, 529
 - . radial, 433, 435-437, 461, 466
 - . ulnaire, 435, 442, 447, 448, 453, 454, 461, 464
- pylorique du plexus hépatique, 125
- récurrente
 - . de l’artère phrénique inférieure gauche, 301
 - . méningée de la moelle spinale, 304
- superficielle du nerf
 - . plantaire latéral, 522, 523, 529

- . radial, 402, 404, 432, 435, 437, 455-457, 460, 461, 466
- . ulnaire, 435, 447, 448, 454, 461, 464
- calcanéen
- latéral, 472, 506, 522, 523, 528, 529
- médial, 472, 506, 520, 521, 523, 528, 529
- cardiaque (sympathique)
 - cervical, 69, 129, 130, 160, 203, 220, 221, 234
- cardiaque (vagal)
 - cervical, 69, 71, 125, 129, 130, 203, 220, 221, 234
 - thoracique, 125, 129, 187, 203, 220, 221, 234
- cardio-pulmonaire, 222
- carotico-tympanique, 122, 124
- carotidien
 - externe, 160
 - interne, 43, 46, 129, 130, 132, 160, 222
- carré plantaire, 529
- caverneux du pénis, 390, 396
- cervical
 - cardiaque (sympathique), 69, 129, 130, 160, 203, 220, 221, 234
 - cardiaque (vagal), 69, 71, 125, 129, 130, 203, 220, 221, 234
 - spinal, 2, 31, 34, 71, 113, 126, 157, 158, 171, 172, 174, 187, 221, 222
 - transverse, 2, 30, 128
- ciliaire
 - court, 44, 86, 120, 121, 130, 131
 - long, 44, 86, 120, 121, 130, 131
- clunial
 - inférieur, 171, 391, 393, 472, 490, 491, 528
 - moyen, 171, 472, 490
 - supérieur, 171, 248, 472, 490
- coccygien, 157, 158, 487
- cochléaire, 92, 95, 96, 97, **123**
- crânial, 115-117, 130, 131-134 (*voir aussi les différents nerfs associés*)
- cutané (*voir aussi les différents nerfs associés*)
 - de la cuisse (*voir Nerf de la cuisse cutané*)
 - de la face, 2
 - de la jambe, 471, 472, 526, 530
 - de la main, 402, 403, 460, 463, 464
 - de la paroi abdominale antérieure, 251, 252
 - de la tête, 2
 - de l'avant-bras, 402, 404, 457, 462, 466
 - . latéral, 402-404, 419, 423, 434-437, 457, 460-462, 467
 - . médial, 402-404, 417, 418, 421, 423, 437, 457, 460-463, 467
 - . postérieur, 402-404, 420, 423, 437, 456, 457, 460, 465-467
 - de l'épaule, 402, 403
- dorsal
 - . intermédiaire (fibulaire), 471, 530
 - . latéral (sural), 471, 472, 518, 519, 528-530
 - . médial (fibulaire), 471, 530
- du bras, 402, 403, 466
- . latéral inférieur, 402, 403, 420, 465, 466
- . latéral supérieur, 171, 402, 403, 414, 420, 465, 466
- . médial, 251, 402, 403, 417, 418, 421, 423, 461-463, 467
- . postérieur, 402, 420, 465, 466
- du cou, 2, 30
- du membre inférieur, 471, 472
- du pied, 471, 472, 529, 530
- fémoral, 247, 255, 260, 345, 387, 389, 473, 484-486, 488, 489, 493, 526, 527 (*voir aussi Nerf de la cuisse cutané*)
 - . latéral (*voir Nerf de la cuisse cutané latéral*)
 - . postérieur (*voir Nerf de la cuisse cutané postérieur*)
- fibulaire (péronier)
 - . commun, 483, 485, 487, 490, 493, 494, 495, 504, 505-509, 528-**530**
 - . dorsal intermédiaire, 471, 530
 - . dorsal médial, 471, 530
- inféro-latéral du bras (*voir Nerf cutané du bras latéral inférieur*)
- perforant, 391, 393, 472, 485, 487, 491

- supéro-latéral du bras (*voir Nerf cutané du bras latéral supérieur*)
- sural, 504, 505, 528-530
- de Jacobson, 94, 122, 124, 133 (*voir aussi Nerf tympanique*)
- de la bouche, 62, 71
- de la cavité nasale, 41, 42, 43
- de la corde du tympan (*voir Corde du tympan*)
- de la cuisse, 473, 484-486, 488-490, 493, **526**-528 (*voir aussi Nerf fémoral*)
 - cutané, 471, 472, **526**-528
 - . antérieur, 260, 389, 471, 472, 526
 - . latéral, 251, 255, 260, 308, 389, 471, 472, 484-486, 488, 489, 493, **526**, 527
 - . postérieur, 157, 393, 472, 485, 487, 490, 491, 493, 528
- de la face, cutané (*voir Nerf cutané de la face*)
- de la glande
 - lacrymale, 160
 - parotide, 160
 - sébacée, 160
 - sublinguale, 160
 - submandibulaire, 160
 - sudorifère, 160
 - thyroïde, 74
- de la hanche, 491
- de la jambe, 504-508, 526-529, 530
 - cutané (*voir Nerf cutané de la jambe*)
- de la langue, 59, 62
- de la main, 404, 454-457, 459-461, 463, 464, 466
 - cutané (*voir Nerf cutané de la main*)
- de la paroi
 - abdominale, 251, 252, 260
 - thoracique, 185
- de la prostate, 160
- de la pupille
 - dilatateur, 120, 160
 - sphincter, 120, 160
- de la scapula, 128
- de la tête
 - cutané (*voir Nerf cutané de la tête*)
 - du muscle long de, 128
- de la trachée, 160, 204
- de la vésicule biliaire, 160
- de la vessie, 160, 319, 397
- de l'anus, 260, 485, 487
- de l'arbre trachéo-bronchique, 204
- de l'avant-bras, 461, 463, 464, 466
- de l'épaule, 403, 465, 466
 - cutané (*voir Nerf cutané de l'épaule*)
- de l'estomac, 160, 297-300
- de l'intestin
 - grêle, 125, 160, 301, 303, 305
 - gros, 125, 160, 302, 303, 305
- de l'œil, 83, 86, 117, 120, 131
- de l'œsophage, 234
- de l'orbite, 44, 86
- de l'orteil, 471, 507, 508, 518, 519, 530
- de l'uretère, 319, 320, 397
- des artères, 222
- des bronches, 160, 204
- des conduits biliaires, 160, 306
- des dents, 44, 45
- des glandes surrénales, 160, 321
- des muscles
 - auriculaires, 122
 - de l'œil, 83, 86, 117, 120, 131
 - scalènes, 128, 418
- des organes génitaux, 160, 389, 393, 395, 396
- des vaisseaux sanguins, 222
 - périphériques, 160
- des viscères pelviens, 390, 392, 395, 396
- digital
 - dorsal
 - . de l'orteil, 471, 507, 508, 518, 519, 530
 - . du doigt, 402, 404, 455-457, 459, 460, 466
 - palmaire, 402, 404, 447, 448, 454, 459-461, 463, 464
 - . commun, 447, 448, 450, 454, 460, 461, 463, 464
 - . du pouce, 448, 454

- division
 - du nerf mandibulaire (V₃)
 - . antérieure, 45
 - . postérieure, 45
 - du nerf obturateur
 - . antérieure, 489, 493, 527
 - . postérieure, 489, 527
- dorsal
 - du clitoris, 359, 393, 394, 485, 491
 - du pénis, 361, 363, 385, 389-391, 396, 485, 491
- du bras, 403, 461, 462, 465, 466
- du canal ptérygoidien (Vidien), 41-44, 46, 121, 122, 124, 130, 132, 134
- du clitoris, 260, 393, 394, 485, 491
- du cœur, 160, 220, 221
- du côlon
 - descendant, 160
 - sigmoïde, 160
- du cou, 27, 30, 31, 71, 128, 129
 - cutané (*voir Nerf cutané du cou*)
 - du muscle long du, 32, 128, 418
 - transverse, 2, 30, 31, 128
- du diaphragme, 187
- du doigt, 402, 404, 455-457, 459, 460, 466
- du dos, 171
- du duodénum, 297-300
- du foie, 160, 306
- du follicule pileux, 160
- du larynx, 74, 76, 80, 160
- du membre inférieur, cutané (*voir Nerf cutané du membre inférieur*)
- du muscle
 - carré fémoral, 485, 487, 491
 - coccygien, 485, 487
 - digastrique (ventre postérieur), 24
 - dilatateur de la pupille, 120, 160
 - droit de la tête, 32, 128
 - élévateur
 - . de la scapula, 31, 128
 - . de l'anus, 485, 487
 - génio-hyoïdien, 32
 - iliaque, 485, 486
 - jumeau
 - . inférieur, 485, 487, 491
 - . supérieur, 485, 487, 490, 491
 - long de la tête, 32, 128
 - long du cou (*voir Nerf du cou*)
- du mylo-hyoïdien, 53, 60, 121 (*voir aussi Nerf mylo-hyoïdien*)
 - obturateur interne, 485, 487, 490, 491
 - omo-hyoïdien, 32 (*voir aussi Anse cervicale*)
 - piriforme, 485, 487
 - psoas, 485, 486
 - ptérygoidien
 - . latéral, 45, 71
 - . médial, 45, 71, 121
 - sphincter de la pupille, 120, 160
 - stapédien, 122
 - sterno-hyoïdien, 32 (*voir aussi Anse cervicale*)
 - sterno-thyroïdien, 32 (*voir aussi Anse cervicale*)
 - stylo-hyoïdien, 24
 - stylo-pharyngien, 124
 - subclavier, 418
 - tenseur
 - . du tympan, 45, 121
 - . du voile du palais, 45, 71, 121
 - thyroïdien (*voir Anse cervicale*)
- du pancréas, 160, 306, 307
- du pénis, 260, 361, 363, 385, 389-391, 396, 485, 491
- du périnée, 391, 393, 395, 396
- du pharynx, 62, 71
- du pied, 518-523, 528, 529
 - cutané (*voir Nerf cutané du pied*)
- du poignet, 460
- du poumon, 160, 203, 204
- du rectum, 160
- du rein, 160, 319, 320

- du tibia, 483, 485, 487, 490, 493, 504-506, 510, 517, 522, 528, 529
- du thyro-hyoïdien, 128
- du tympan, 45, 62, 71, 93, 94, 121
- du voile du palais, 45, 71, 121
- ethmoïdal
 - antérieur, 2, 41, 42, 44, 86, 120, 121
 - postérieur, 44, 86, 120, 121
- facial (VII), 12, **24**, 30, 33, 39, 43, 45-47, 60, 61, 71, 92, 94, 97, 103, 113, 115-117, **122**-124, 130, 132-134, 160
- fémoral, 247, 253, 255, 260, 387, 389, 398, 473, 484-486, 488, 489, 493, **526**, 527 (*voir aussi Nerf de la cuisse*)
- fibulaire (péronier)
 - commun, 483, 485, 487, 490, 493-495, 504-509, 528-**530**
 - cutané dorsal intermédiaire, 471, 530
 - cutané dorsal médial, 471, 530
 - du pied, 518-523, 528, 529
 - profond, 507, 508, 510, 518, 519, 530
 - superficiel, 471, 507-510, 518, 519, 528, 530
- frontal, 44, 83, 86, 120, 121, 130
- génito-fémoral, 251, 255, 260, 263, 308, 315, 330, 389, 471, 484-486, 527
- glosso-pharyngien (IX), 12, 33, 46, 47, 62, 64, 69, 71, 103, 113, 115-117, 122, **124**, 125, 129, 130, 132-134, 160, 204
- glutéal
 - inférieur, 157, 485, 487, 490, 491
 - supérieur, 157, 485, 487, 490, 491
- hypogastrique, 160, 297, 302, 303, 319, 320, **389**, 390, **392**, 394-397
- hypoglosse (XII), 12, 32, 33, 45-47, 59, 60, 70, 71, 73, 103, 113, 116, 117, **127**, 128
- ilio-hypogastrique, 157, 171, 248, 251, 260, 308, 309, 330, 389, 394, 472, 484-**486**, 527
- ilio-inguinal, 157, 251, 254, 260, 308, 309, 330, 389, 393, 394, 471, 484-**486**, 527
- infra-orbitaire, 2, 35, 41, 43, 44, 46, 71, 81, 83, 120, 121
- infra-trochléaire, 2, 35, 44, 86, 121
- intercostal, 157, 163, 174, 182-185, 187, 203, 221, 222, 224, 225, 234, 251, **252**, 320, 326, 414, 418, 485 (*voir aussi Nerf spinal thoracique*)
- intercosto-brachial, 183, 251, 402, 403, 414, 417, 461
- intermédiaire (de Wrisberg), 62, 103, 113, 117, 122, 123, 130, 134
- intermésentérique (*voir Plexus [nerveux] intermésentérique*)
- interosseux
 - antérieur, 436, 437, 463
 - de la jambe (tibial), 529
 - postérieur, 433, 437, 456, 466
- ischiatique (*voir Nerf sciatique*)
- jugulaire, 129
- labial (*voir Nerf, rameau labial*)
- lacrymal, 2, 44, 83, 86, 120, 121, 130
- laryngé
 - récurrent, 32, 34, 71, 74-76, 80, 125, 129, 187, 200, 203-206, 220, 225, 226, 229, 234, 236, 237
 - . gauche, 187
 - supérieur, 62, 65, 67, 71, 74-76, 80, 125, 129, 130, 134, 204, 229, 234
- lingual, 18, 39, 45, 51, 53, 55, 59, 60-62, 71, 121, 122, 130, 132-134
- lombal
 - spinal, 156-158, 163, 171, 173, 174, 221, 222, 248, 252, 390, 395, 397
 - splanchnique, 160, 297, 302, 303, 319-321, 389, 390, 392, 394-397
- mandibulaire (V₃), 2, 12, 18, 44, **45**, 62, 71, 86, 103, 117, 120, 121, 124, 130, 132-134
- massétérique, 39, 45, 54, 55, 71, 121
- maxillaire (V₂), 2, 42, 43, **44**-46, 62, 71, 86, 103, 117, 120, 121, 130, 132-134
- médian, 402, 404, 417-419, 421, 423, 434-437, 442, 447-449, 453, 454, 460-**463**, 467

- mentonnier, 2, 45, 71, 121
- moteur, racine du nerf trijumeau (V), 45, 130
- musculo-cutané, 417-419, 421, 423, 436, 460-**462**, 463, 467
- mylo-hyoïdien, 18, 39, 45, 55, 60, 71, 121 (*voir aussi Nerf du muscle mylo-hyoïdien*)
- naso-ciliaire, 45, 83, 86, 120, 121, 130, 131
- naso-palatin, 12, 41-43, 121
- obturateur, 247, 260, 380, 390, 398, 471, 472, 484-487, 489, 493, 526, **527**
 - accessoire, 260, 485, 486
 - branche antérieure du, 489, 527
 - branche postérieure du, 489, 527
- occipital
 - grand, 2, 128, 171, 172
 - petit, 2, 31, 32, 128, 171, 172
 - troisième, 2, 171, 172
- oculo-moteur (III), 46, 83, 84, 86, 103, 113, 115, 116, 117, **120**, 130, 142, 160
- olfactif (I), 13, 41, 42, 117, 118
- ophtalmique (V₁), 2, **44**-46, 86, 103, 117, 120, 121, 130-134
- optique (II), 46, 48, 83, 84, 86, 87, 90, 91, 103, 106, 117, **119**, 131, 141, 142
- palatin
 - descendant, 132
 - grand, 12, 41-44, 46, 52, 62, 71, 121, 130, 132
 - petit, 12, 41-44, 46, 52, 62, 71, 121, 130, 132
- palmaire, 402, 404, 447, 448, 454, 459-461, 463, 464
 - commun, 447, 448, 450, 454, 460, 461, 463, 464
 - du pouce, 448, 454
- parasympathique (*voir Fibre nerveuse parasympathique*)
- pectoral
 - latéral, 182, 416-418
 - médial, 182, 416-418
- pelvien
 - splanchnique, 160, 260, 297, 302, 303, 319, 320, 390, 392, 394-397, 485, 487
- perforant cutané, 391, 393, 472, 485, 487, 491
- périnéal, 359, 390, 391, 393, 485, 491
- péronier (*voir Nerf fibulaire*)
- pétreux
 - grand, 12, 13, 42, 43, 46, 62, 86, 94, 122-124, 130, 132, 134
 - petit, 12, 13, 45, 86, 93, 121, 122, 124, 133
 - profond, 42, 43, 122, 124, **130**, 132
- phrénique, 30-32, 74, **187**
 - partie abdominale, 189, 297, 306, 321
 - partie cervicale, 29, 31, 32, 34, 69, 71, 74, 128, 129, 183, 187, 192, 200, 205, 206, 220, 226, 414
 - partie thoracique, 184, 187, 188, 205, 206, 209, 210, 224, 225, 236, 237, 249, 417
- plantaire
 - digital, 508, 518-523, 529
 - . commun, 522, 529
 - latéral, 472, 506, 520, 522, 523, 528, 529
 - médial, 472, 506, 517, 520, 521, 523, 528, 529
- postérieur
 - cutané de la cuisse (*voir Nerf cutané de la cuisse postérieur*)
 - division
 - . du nerf mandibulaire (V₃), 45
 - . du nerf obturateur, 489, 527
 - labial, 393
- présacral (*voir Plexus [nerveux] hypogastrique supérieur*)
- ptérygoïdien médial, 55
- pudendal (honteux), 157, 260, 303, 359, 390, 391-398, 485, 487, 490, 491
 - bloc du (infiltration anesthésique), 393
- racine
 - motrice du nerf trijumeau (V), 45, 130
 - sensitive du nerf trijumeau (V), 45, 130
- radial, 402, 414, 417, 418, 420, 423, 432, 433, 435-437, 447, 455-457, 460-463, **465**, **466**, 467

- rameau (*voir aussi Nerf, branche*)
- auriculaire du nerf
 - . mandibulaire (V₃), 121
 - . vague (X), 12, 2
- buccal du nerf
 - . facial (VII), 24, 122
 - . mandibulaire (V₃), 2, 39, 45, 62, 71, 121
- carotidien
 - . du nerf glosso-pharyngien (IX), 33
- cervical du nerf facial (VII), 24, 122
- communicant
 - . des nerfs intercostaux, 252
 - . du nerf vague (X) avec le nerf glosso-pharyngien (IX), 125
 - . du nerf zygomatique avec le nerf lacrymal, 44, 121, 132
 - . du plexus cervical avec le nerf vague (X), 32
- cutané
 - . du nerf fémoral antérieur, 389, 471, 472, 526
 - . du nerf fémoral latéral, 472
 - . du nerf fémoral postérieur, 472
 - . du nerf ilio-hypogastrique, 248, 251, 260, 389
 - . du nerf spinal, 171, 172, 174, 248, 252
 - . du nerf subcostal, 248, 251, 260
 - . intercostal, 182-185, 251, 252, 414
 - . médial de la jambe du nerf saphène, 526
 - . perforant, 391, 393, 472, 485, 487, 491
 - dentaire du nerf maxillaire (V₂), 44
- digital
 - . commun palmaire, 448, 461
 - . dorsal, 402, 455, 457, **460**, 466
 - . palmaire, **402**, 457, **460**, 461
- du sinus carotidien (de Herring) du nerf glosso-pharyngien (IX), 33, 71, 124, 129, 130
- fémoral du nerf génito-fémoral, **251**, 255, 260, 389, 471, 485, 486
- génital du nerf génito-fémoral, 251, 253-255, 260, 367, 389, 471, 485, 486
- gingival du nerf maxillaire (V₂), 44
- infra-patellaire du nerf saphène, 489
- interne du nerf laryngé supérieur, 65, 71, 74, 76, 80, 125, 229
- intestinal du nerf vague (X), 125
- labial du nerf
 - . ilio-inguinal antérieur, 260, 393
 - . pudendal postérieur, 393, 485, 491
- laryngo-pharyngien du ganglion cervical supérieur, 129
- lingual du nerf glosso-pharyngien (IX), 62, 124
- marginal mandibulaire du nerf facial (VII), 24, 30, 122
- méningé du nerf
 - . hypoglosse (XII), 127
 - . mandibulaire (V₃), 12, 45, 86
 - . maxillaire (V₂), 44, 86, 121
 - . ophtalmique (V₁), 86, 121
 - . spinal, 252
 - . vague (X), 125
- moteur du nerf médian pour les muscles thénariens, 447, 453, 454, 461
- nasal
 - . alvéolaire supéro-antérieur, 41
 - . du ganglion ptérygo-palatin, 41-43, 130, 132
 - . du nerf ethmoïdal antérieur, 2, 35, 41, 42, 44, 121
 - . du nerf maxillaire (V₂), 121
 - . grand palatin, 41, 42, 130, 132
 - . infra-orbitaire, 41, 43, 44
- occipital du nerf auriculaire postérieur, 122
- palpébral du nerf lacrymal, 2
- parotidien du nerf auriculo-temporal, 121
- périnéal
 - . du 4^e nerf sacral, 485, 487
 - . du nerf cutané fémoral, 393, 491, 528
 - . du nerf pudendal, 390, 391, 393, 485, 491
- pharyngien
 - . du ganglion ptérygo-palatin, 42, 62, 121, 132
 - . du nerf glosso-pharyngien (IX), 124
 - . du nerf vague (X), 124, 125, 129, 130, 234
- ptérygo-palatin du nerf maxillaire (V₂), 44

- récurrent du nerf
 - . fibulaire profond, 508
 - . mandibulaire (V₃) (*voir Nerf, rameau méningé du nerf mandibulaire* (V₃))
- scrotal du nerf
 - . ilio-inguinal antérieur, 251, 260, 389, 471
 - . pudendal postérieur, 390, 391, 485, 491
- temporal
 - . du nerf facial (VII), 24, 122
 - . profond du nerf mandibulaire (V₃), 39, 45, 71, 121
- tentoriel du nerf ophtalmique (V₁), 44, 86, 121
- tonsillaire du nerf glosso-pharyngien (IX), 62, 64, 71, 124
- tubaire du nerf glosso-pharyngien (IX), 124
- tympanique du nerf glosso-pharyngien (IX), 12
- ventral du nerf spinal, 390, 394
- zygomatique du nerf
 - . facial (VII), 24, 122
 - . maxillaire (V₂), 44, 120, 121
- rectal
 - inférieur (*voir Nerf anal [rectal] inférieur*)
 - supérieur, 303
- récurrent (*voir aussi Nerf, branche récurrente, Nerf, rameau récurrent*)
- laryngé, 32, 34, 71, 74-76, 80, 125, 129, 187, 200, 203, 205, 206, 220, 225, 226, 229, 234, 236, 237
- sacral
 - spinal, 157, 158, 171, 174, 394
 - splanchnique, 160, 303, 319, 390, 392, 394-397
- saphène, 471, 472, 488, 489, 493, 507, 508, 510, 526, 529
- scapulaire dorsal, 417, 418, 465
- sciatique (ischiatique), 157, 398, 483, 485, 487, 490, 491, 493, **528**
- scrotal (*voir Nerf, rameau scrotal*)
- spinal, 31, **174**
 - cervical, 2, 31, 34, 71, 113, 126, 157, 158, 171, 172, 174, 187, 221, 222
 - foramens intervertébraux, 20
 - lombal, 156-158, 163, 171, 173, 174, 221, 222, 248, 252, 390, 395, 397
 - sacral, 157, 158, 171, 174, 394
 - sillon, 20, 21
 - thoracique, 132, 133, 157, 158, 162, 163, 171, 174, 185, 221, 222, 248, 252, 304 (*voir aussi Nerf intercostal*)
- splanchnique
 - abdomino-pelvien, 222
 - cardio-pulmonaire, 222
 - grand, 390, 394-396
 - imus, 390, 394-396
 - lombal, 160, 297, 302, 303, 319-321, 389, 390, 392, 394-397
 - pelvien, 160, 161, 302, 303, 319, 320, 390, 392, 394-397, 485, 487
 - petit, 390, 394-396
 - sacral, 160, 303, 319, 390, 392, 394-397, 487
 - thoracique
 - . grand, 160, 188, 189, **203**, 210, 224, 225, 234, 252, 256, 297-304, 306, 307, 319-321
 - . imus, 189, 203, 256, 297, 299-303, 319-321, . petit, 160, 189, **203**, 252, 256, 297-304, 319-321
- subclaviculaire, 31
- subcostal, 157, 248, 251, 260, 308, 309, 389, 394, 471, 484-486
- sublingual, 45
- suboccipital, 22, 172
- subscapulaire
 - inférieur, 414, 417, 418, 465
 - moyen, 418 (*voir aussi Nerf thoraco-dorsal*)
 - supérieur, 417, 418
- supra-claviculaire, 2, 30, 32, 128, 402, 403
- supra-orbitaire, 2, 35, 44, 81, 86, 121
- supra-scapulaire, 414, 417, 418, 465
- supra-trochléaire, 2, 35, 44, 81, 86, 121
- sural cutané, 470-472, 490, 504, 505, 510, 518, 519, 528-530
- sympathique (*voir Fibre nerveuse sympathique*)

- temporal profond, 39, 45, 71, 121
- thoracique
 - cardiaque (vagal), 125, 129, 187, 203, 220, 221, 234
 - long, 182, 183, 251, 414, 417, 418, 455
 - spinal, 132, 133, 157, 158, 162, 163, 171, **174**, 185, 221, 222, 248, **252**, 304 (*voir aussi Nerf intercostal*)
- thoraco-abdominal, 182, 252
- thoraco-dorsal, 414, 417, 418
- tibial, 483, 485, 487, 490, 493, 504-506, 510, 517, 522, 528, 529
- transverse du cou, 2, 30, 32, 128
- trijumeau (V), 2, 44-46, 62, 97, 113, 115-117, **121**, 130, 132-134, 142
 - racine motrice et sensitive du, 45, 130
- trochléaire (IV), 46, 83, 86, 103, 113-117, **120**, 142
- tympanique (de Jacobson), 46, 93, 94, 122, 124, 133
- ulnaire, 402, 417, 418, 420, 421, 423, 432-437, 442, 448, 449, 453, 454, 456, 460-**464**, 467
- vague (X), 12, 31-34, 46, 47, 62, 69-71, 74-76, 103, 113, 115-117, 124, **125**, 126, 129, 130, 134, 160, 161, 187, 200, 203-206, 220, 221, 224-226, 234, 236, 237, 303, 304, 320
 - droit, 206, 220
 - gauche, 220
- vestibulaire, 92, 95, 97, 123
- vestibulo-cochléaire (VIII), 92, 95, 97, 103, 113, 115-117, **123**, 130
- Vidien, 41-44, 121, 122, 124, 130, 132, 134
- zygomatico-facial, 2, 44, 71, 121
- zygomatico-temporal, 2, 44, 71, 121

Neuro-hypophyse, 138, 145

- infundibulum de la (*voir Infundibulum de l'hypophyse*)

Nez, 47

- cartilage du, 35
- cornet du, 36-38
- paroi
 - latérale du, 8, 36, 37
 - médiale du, 38
- région superficielle du, 35
- septum du, 38

Nodule

- d'Albini, 217
- d'Arantius, 217
- de la valve semi-lunaire, 217
- du cervelet, 112, 114, 142
- fibreux de la valve mitrale, 217

- lymphatique

- agrégé
 - . de l'appendice vermiciforme, 275
 - . de l'iléum (plaque de Peyer), 272
- de l'appendice, 275
- de l'estomac (*voir Follicule lymphatique de l'estomac*)
- de l'intestin grêle, 262

Nœud

- atrio-ventriculaire (AV), 219

Nœud lymphatique (*voir aussi Vaisseau lymphatique*)

- abdominal (*voir Nœud lymphatique de la cavité abdominale*)
- aortique latéral, 259, 318, 386 (*voir aussi Nœud lymphatique lombal*)
- apical, 178
- appendiculaire, 296
- axillaire, 72, 178, 416
 - antérieur, 178, 416
 - apical, 72, 178
 - central, 178, 416
 - latéral, 178, 405
 - postérieur, 178
- broncho-pulmonaire, 193, 202, 224, 225
- buccal, 72
- buccinateur, 72
- cervical, 72, 73, 202, 233
 - transverse, 72
- coélique, 233, 259, 293-295
- colique, 296

- cubital, 405
- cystique, 294
- de Calot, 294
- de Cloquet, 255, 259, 386-388
- de la bouche, 72, 73
- de la carina, 202
- de la cavité abdominale, 259
- de la face, 72, 73
- de la glande mammaire, 178
- de la langue, 73
- de la tête, 72
- de la vessie, 318, 388
- de l'estomac, 293
 - nœud autour du cardia, 233, 293
- de l'intestin grêle, 295
- de l'œsophage, 233
- de Rosenmüller (*voir Nœud lymphatique inguinal profond suprême*)
- de Rotter (*voir Nœud lymphatique inter-pectoral*)
- delto-pectoral, 405
- des organes génitaux, 388
- du cou, 72, 73
- du gros intestin, 296
- du ligament artériel, 202
- du membre
 - inférieur, 526
 - supérieur, 405
- du pancréas, 293, 294
- du pelvis, 386, 388
- du périnée, 386-388
- du pharynx, 72, 73
- du poumon, 202
- du promontoire, 318, 386, 388
- du rein, 318
- épiploïque, 296
- épigastrique
 - inférieur, 259
 - superficiel, 259
- gastrique gauche, 233, 293, 294
- gastro-épiploïque, 293
- gastro-omental, 293
- hépatique, 293, 294
- hilaire, 193, 202, 224, 225
 - (*voir Nœud lymphatique axillaire latéral*)
- hypogastrique (*voir Nœud lymphatique iliaque interne*)
- iléo-colique, 296
- iliaque
 - circonflexe superficiel, 387
 - commun, 259, 296, 318, 386, 388
 - externe, 259, 296, 318, 386, 388, 473
 - interne, 259, 296, 318, 386, 388
- infra-parotidien, 72
- infra-pylorique, 293
- inguinal
 - profond, 259, 386-388, 473
 - profond suprême, 259, 386-388
 - superficiel, 259, 296, 386-388, 473
- intercostal, 233
- interpectoral, 178
- interrupteur, 72, 73
- intestinal (*voir Nœud lymphatique du gros intestin*)
- intra-pulmonaire, 202
- jugulaire
 - antérieur, 72
 - externe, 72
 - interne, 72, 73
- jugulo-digastrique, 72, 73
- jugulo-omo-hyoïdien, 72, 73
- juxta-œsophagien, 233
- lombal, 259, 318, 386
- mandibulaire, 72
- mastoïdien, 72
- médiastinal, 233, 236
- mésentérique
 - inférieur, 259, 294, 296
 - supérieur, 259, 293-296
- naso-labial, 72
- obturateur, 386
- occipital, 72

- pancréatico-duodéal, 294
- parasternal, 178
- paratrachéal, 202, 233
- paravésical, 318
- parotidien, 72
- pectoral, 416 (*voir aussi Nœud lymphatique axillaire antérieur*)
- phrénique
 - inférieur, 178, 259
 - supérieur, 233
- poplité, 473
- préaortique, 259, 296, 386, 388
- précæcal, 296
- présacral (*voir Nœud lymphatique sacral moyen*)
- prétrachéal, 72, 74
- pulmonaire, 193, 202
- pylorique, 294
- rectal, 296
- rétro-pharyngien, 73
- rétro-pylorique, 293
- sacral
 - latéral, 259, 386, 388
 - moyen, 259, 318, 386, 388
- scalène (*voir Nœud lymphatique cervical*)
- sigmoïde, 296
- spinal accessoire, 72
- splénique, 293, 294
- sterno-cléido-mastoidien, 72
- subclavier, 72 (*voir aussi Nœud lymphatique axillaire apical*)
- subinguinal (*voir Nœud lymphatique inguinal*)
- submandibulaire, 60, 72, 73
- submentonnier, 72, 73
- subscapulaire (*voir Nœud lymphatique axillaire postérieur*)
- supra-claviculaire, 72
- supra-hyoïdien, 72
- supra-pylorique, 293
- thoracique interne, 178
- thyroïdien, 72
- trachéal, 202, 233
- trachéo-bronchique, 202, 224, 225, 233, 237, 238, 259
- vésical, 318, 388
- viscéral, 259, 296, 388
- sinu-atrial (SA), 211, 219

Nomenclature des bronches, 197

Nouveau-né

- circulation sanguine du (*voir Circulation sanguine post-natale*)
- crâne du, 14

Noyau

- abducens, 115, 116, 120
- ambigu, 115, 116, 124-126
- antérieur
 - olfactif, 118
 - thalamique, 110
- caudé, 107, 109-111, 139, 143
- cérébelleux (*voir Noyau du cervelet*)
- cérébral, 109
- cochléaire, 115, 116, 123
- de la base (ganglion), 109
- de la moelle allongée, 112
- de l'hypothalamus
 - dorso-médial, 145
 - mamillaire, 145
 - paraventriculaire, 145
 - postérieur, 145
 - supra-optique, 145
 - tubéral, 145
 - ventro-médial, 145
- d'Edinger-Westphal (*voir Noyau oculo-moteur accessoire*)
- denté du cervelet, 112, 114
- des nerfs crâniens, **115**, 116, 120-127
- dorsal
 - cochléaire, 115, 116, 123
 - du nerf vague (X), 115, 116, 125, 221, 303, 320
 - dorso-médial de l'hypothalamus, 145

- du cervelet
 - denté, 112, 114
 - emboliforme, 112
 - fastigial, 112
 - globuleux, 112
- du corps géniculé latéral, 119
- du cristallin, 88, 89
- du nerf
 - accessoire, 115, 116
 - hypoglosse (XII), 115, 116, 127
 - trijumeau (V)
 - . mésencéphalique, 115, 116, 121, 134
 - . moteur, 115, 116, 121, 134
 - . pontique, 115, 116, 121
 - . spinal, 115, 116, 121, 124, 125
 - . vague (X) dorsal, 115, 116, 125, 221, 303, 320
- du thalamus
 - antérieur, 110
 - intra-laminaire, 110
 - latéral, 110
 - médial, 110
 - médian, 110
 - ventral postéro-médial, 134
- du tractus solitaire, 115, 116, 122, 124, 125, 134, 221, 320
- emboliforme du cervelet, 112
- facial, 115, 116
- fastigial du cervelet, 112
- globuleux du cervelet, 112
- inférieur
 - salivaire, 115, 116, 124, 133
 - vestibulaire, 123
- infundibulaire de l'hypothalamus, 145
- intermedio-latéral, 131-133 (*voir aussi Corne de la substance grise*)
- intra-laminaire du thalamus, 110
- latéral
 - du corps géniculé, 119
 - du tractus olfactif, 118
 - thalamique, 110
 - vestibulaire, 123
- lenticulaire, 107, 109, 139
- mamillaire de l'hypothalamus, 145
- médial
 - thalamique, 110
 - vestibulaire, 123
- médian du thalamus, 110
- mésencéphalique du nerf trijumeau (V), 115, 116, 121, 134
- moteur
 - du nerf facial (VII), 122
 - du nerf trijumeau (V), 115, 116, 121, 134
- oculo-moteur, 115, 116, 120
 - accessoire, 115, 116, 120, 131
- olfactif, 118
- paraventriculaire de l'hypothalamus, 145
- pontique
 - du goût, 134
 - du nerf trijumeau (V), 115, 116, 121
- postérieur de l'hypothalamus, 145
- pulpeux, 21, 152
- réticulaire, 110
- rouge, 106, 115, 116, 148
- salivaire
 - inférieur, 115, 116, 124, 133
 - supérieur, 43, 115, 116, 122, 132
- sensitif principal du nerf trijumeau (V), 115, 116, 121
- septal, 118
- spinal du nerf trijumeau, 115, 116, 121, 124, 125
- supérieur
 - salivaire, 43, 115, 116, 122, 132
 - vestibulaire, 123
- supra-optique de l'hypothalamus, 145
- trigéminal, 116, 121
- trochléaire, 115, 116, 120
- tubéral de l'hypothalamus, 145
- ventral
 - cochléaire, 115, 116, 123
 - postéro-médial du thalamus, 134

- ventro-médial de l'hypothalamus, 145
- vestibulaire, 115, 116, 123
 - inférieur, 123
 - supérieur, 123

O

Oddi (*voir Sphincter de l'ampoule*

hépato-pancréatique)

Œil, 48, 81, 84, 87-90, 120, 160, 161 (*voir aussi Orbite, Muscle de l'œil*)

- Œsophage**, 34, 63, 65-68, 75, 76, 78, 125, 188, 200, 201, 210, 224-**228**, 229, 231, 232, 234, 236-239, 256, 258, 262, 266, 267, 269, 302, 308, 310, 323
- artères de, 231
- coupe transversale de, 210, 236-239, 325
- *in situ*, 226
- jonction
 - gastro-œsophagienne, 230
 - pharyngo-œsophagienne, 229
- muqueuse et sous-muqueuse de, 229, 230
- muscles de, **228**, 229, 269
- rétrécissements de, 227
- vaisseaux et nœuds lymphatiques de, 233

Olécrâne de l'ulna, 400, 420, 424, 425, 427, 429, 432, 433, 465

Ombilic, 240, 247, 331

- de la membrane du tympan, 93

Omentum

- grand, 261, 263, 265, 267, 323, 329, 330
- petit, 265, 267, 278, 281, 298, 299, 323, 326, 329
 - bord libre droit, 271

Ongle, 459

Ora serrata, 87, 89, 95

Orbite, 4, 6, 14, 48, 50, 81-86

- annexes de, 81, 82
- artères de, 85
- fascia de, 83
- muscles de, 84
- nerfs de, 44, 86
- veines de, 85

Oreille, 92-94

- externe, 93
- interne, 92
- moyenne, 92, 93 (*voir aussi Cavité tympanique*)

Organe spiral (de Corti), 96

Organes génitaux

- féminins, 356, 368
- masculins, 360-362, 367, 368

Orifice (*voir aussi Hiatus, Ostium, Ouverture*)

- anal, 368
- de la valve atrio-ventriculaire droite (tricuspide), 239
- de l'estomac
 - cardiale, 268
 - pylorique, 271
- du col utérin, 355
- iléal, 274, 276
- vaginal, 359

Origine

- des muscles
 - de la cuisse, 478, 479
 - de la hanche, 478, 479
 - de la jambe, 503
 - de l'avant-bras, 438, 439
 - de l'épaule, 406, 407, 408
 - du bras, 407, 408
- du diaphragme, 189
- du muscle
 - crémaster, 244
 - dentelé antérieur, 180
 - génio-glosse, 53
 - scalène, 29
 - subclavier, 180

Oropharynx, 34, 51, 62, 63, 64, 66, 67

Os

- calcanéus, 511-**513**, 516, 517
- capitatum, 440-444
- coxal (*voir Os de la hanche*)
- cuboïde, 511, 512, 515, 516, 524, 525

- cunéiforme, 511, 512, 514-516, 524, 525
- de la cage thoracique, 179, 180
- de la cavité nasale, 37, 50
- de la cheville, 501, 502, 511-513
- de la clavicule (*voir Clavicule*)
- de la cuisse, 475, 493
- de la fibula (*voir Fibula*)
- de la hanche, 334, 336, 474-479
- de la jambe, 501, 502
- de la main, 444
- de la poitrine (*voir Sternum*)
- de la tête, 15
- de l'abdomen, 241
- de l'avant-bras, 427
- de l'épaule, 406-408
- de l'oreille (*voir Osselets de l'ouïe*)
- du bras, 407, 408
- du carpe, 440-444
- du cou, 15, 18-20
- du coude, 424
- du dos, 150-154
- du fémur (*voir Fémur*)
- du pelvis, 241, 332, 334-336, 474
- du pied, 511-513
- du poignet, 440, 441, 444
- du sternum (*voir Sternum*)
- du talus, 511-513
- du tibia (*voir Tibia*)
- ethmoïde (*voir Ethmoïde*)
- frontal, 1, 4, 6, 8-11, 14, 35, 37, 38, 81, 82
- hamatum, 440, 441, 443, 444
- hyoïde, 15, 26-28, 30, 33, 53, 59-61, 63, 65, 67, 68, 74, 76, 77, 80
- ilial (*voir Ilium*)
- ischial (*voir Ischium*)
- lacrymal, 4-8, 14, 37, 50
- lunatum, 440-444
- mandibulaire (*voir Mandibule*)
- maxillaire, 47 (*voir Maxillaire*)
- métacarpien, 438-446, 449, 452, 455
- de l'index, 445
- métatarsien, 506, 509, 511, 512, 515-517, 519, 524, 525
- nasal, 1, 4, 6, 8, 14, 35, 37, 38, 50
- naviculaire, 511, 512, 515, 524, 525
- occipital, 6-11, 14, 22, 29, 36-38, 63-67
- partie basilaire de (*voir Partie basilaire de l'os occipital*)
- palatin, 4, 8, 10, 14, 16, 37, 50
- pariétal, 4-11, 14
- pisiforme, 434-436, **440**-449, 453, 454
- pubien, 323, 333, 337, 349, 363, 474
- scaphoïde, 440-455
- sésamoïde, 441, 444, 511, 512, 516, 522-525
- sphénoïde (*voir Sphénoïde*)
- sutural, 6, 9
- tarsien (*voir Os du pied*)
- temporal, 4-8, 10, 11, 14, 15
- trapèze, 440, 441, 443-446, 449, 455
- trapézoïde, 440-444
- triquétrum, 440, 441, 443, 444
- vertébral (*voir Vertèbre*)
- vomer (*voir Vomer*)
- wormien, 6, 9
- zygomatique, 1, 4, 6, 10, 14, 81

Osselets de l'ouïe, 93

Ostium (*voir aussi Hiatus, Orifice, Ouverture*)

- de la glande
- de Bartholin, 356
- de Tyson, 362
- préputiale, 362
- vestibulaire majeure, 356
- de la trompe
- auditive, 36, 63, 64, 66, 67, 124
- utérine, 355
- de la veine cave, 217
- de la vessie, 348
- de l'uretère, 350, 364
- de l'urètre externe, 331, 342, 346, 356, 359, 362, 365, 368, 375, 376

- de l'utérus, 355
- des artères coronaires, 217, 218
- du conduit
- bulbo-urétral, 364, 365
- de Skène, 356
- éjaculateur, 364, 365, 369
- para-urétral, 356
- prostatique, 364, 365
- du sinus coronaire, 214
- du tubule rénal collecteur, 313
- du vagin, 342, 356
- maxillaire, 46
- pharyngien de la trompe auditive, 36, 63, 64, 66, 67, 124

Ouraque, 246, **247**, 254, 255, 266, 323, 343, 345-348, 357, 380, 383

Ouverture (*voir aussi Hiatus, Orifice, Ostium*)

- de la veine cérébrale supérieure, 100
- de l'appendice vermiforme, 274
- de l'aqueduc du vestibule, 95, 97
- des cellules ethmoïdales, 36, 37, 50
- du 4^e ventricule
- latérale (de Luschka), 107, 108, 144
- médiane (de Magendie), 107, 108, 114, 116, 144
- du conduit
- alvéolaire, 198
- naso-lacrymal, 36, 37, 49, 82
- para-urétral, 356
- parotidien, 51
- sublingual, 51, 61
- submandibulaire, 51, 61
- du pelvis, 154, 334, 352 (*voir aussi Ligne terminale du pelvis*)
- du sinus
- maxillaire, 36, 37, 48-50
- sphénoïdal, 36, 37, 49
- iléo-cæcale, 276
- nasale postérieure, 16, 38
- pharyngienne, 124

Ovaire, 315, 342-344, 352, 354, 355, 369, 380, 392, 395

P

Palais, 38, 48, 50, 52

Palatin (*voir Os palatin*)

Pancréas, 160, 161, 173, 264-266, 270, 271, 280, **281**, 286, 307, 322, 323, 327-329 (*voir Tête*)

- artères du, 284, 286
- conduit du, 280
- coupe transversale du, 265, 327-329
- histologie du, 281
- *in situ*, 281
- incisure du, 281
- innervation du (schéma), 160, 307
- vaisseaux et nœuds lymphatiques du, 294
- veines du, 289

Papille

- circumvallée, 58, 134
- de la pyramide rénale, 311
- de Vater (*voir Papille duodénale majeure*)
- duodénale
- majeure, 271, 280
- mineure, 271, 280
- filiforme, 58
- foliée, 58, 134
- fungiforme, 58, 134
- gingivale, 57
- iléale, 274
- incisive, 52
- lacrymale, 81, 82
- mammaire (mamelon), 175, 176, 331
- parotidienne, 51
- rénale, 313

Paracervix

Paradidyme

Paramètre de l'utérus, 344, 353

Parasympathique (*voir Système nerveux parasympathique*)

Paravagin, 353

Pariétal (*voir Os pariétal*)

Paroi

- abdominale, 243-260
- antérieure, 243-247, 249-251
- artères de la, 249
- dissection de la, 243-245
- nerfs de la, 251
- péritoine de la, 247
- veines de la, 250
- vue interne de la, 247
- postérieure, 256-260
- artères de la, 257
- nerfs de la, 260
- péritoine de la, 266
- vaisseaux et nœuds lymphatiques de la, 259
- veines de la, 258
- vue interne de la, 256
- postéro-latérale, 248
- thoracique
- antérieure, 182-184
- coupe transversale de la, 185, 236-239, 325
- muscles de la, 182-185
- nerfs cutanés de la, 182
- de la cavité nasale
- latérale, 36, 37
- médiale, 38 (*voir aussi Septum nasal*)
- vaginale, 359

Paroophoron

Pars

- flaccida de la membrane tympanique, 93
- tensa de la membrane tympanique, 93

Partie

- atrio-ventriculaire du septum membraneux, 210, 215-219
- basilaire de l'os occipital, 8, 10, 11, 22, 23, 29, 36-38, 52, 65-67
- cardiaque de l'estomac, 230
- ciliaire de la rétine, 87, 89
- contournée du cortex rénal, 311
- de la glande lacrymale, 82
- de l'hypothalamus, 303
- de l'os temporal, 8, 11, 97
- ascendante (D4), 278
- descendante (D2), 278
- horizontale (D3), 278
- pétreuse, 8, 10, 11, 97
- squameuse, 6, 8, 11
- supérieure (D1), 278
- distale de l'adéno-hypophyse, 145
- du duodénum (D), 262, 270, 271, 323, 327-329
- ascendante (D4), 271
- descendante (D2), 271
- horizontale (inférieure) (D3), 271
- supérieure (D1), 271
- du gyrus frontal inférieur, 104
- du ligament médial de la cheville
- tibio-calcaneéenne, 515
- tibio-naviculaire, 515
- tibio-talaire, 515
- du muscle oblique externe de l'abdomen, 243
- flaccide de la membrane tympanique (pars flaccida), 93
- frontale du ventricule latéral gauche, 107
- horizontale du vagin, 353
- intermédiaire de l'adéno-hypophyse, 145
- interventriculaire du septum membraneux, 210, 215-219
- lisse de l'orbiculus ciliaire, 89
- musculaire du septum interventriculaire, 214, 215, 217-219
- optique de la rétine, 87
- tendue de la membrane tympanique (pars tensa), 93
- tubérale de l'adéno-hypophyse, 145

Passavant (*voir Crête de*)

Patella, 469, 480-482, 489, 494, 495, 498, 499, 507, 509

Patte d'oie, 480, 494, 495

Paupières, 81

Peau, 101, 246

- du pénis, 361, 362, 367
- du scrotum, 367

Pecten

- anal, 373
- du pubis, 241, 332, 335, 336, 340, 474

Pédicule,, 20

- de la vertèbre, 19, 151-153, 155, 156
- de l'axis, 19

Pédoncule

- cérébelleux
 - inférieur, 112-114, 123, 142
 - moyen, 112-114, 142
 - supérieur, 112-114, 142
- cérébral, 105, 106, 114, 137, 143

Pelvis

- artères du, 378, 380-385
 - chez la femme, 380, 382, 384
 - chez l'homme, 383
- coupe transversale du, 398
- diamètre conjugué vrai du, 334
- diamètre transverse du, 334
- diaphragme du, 337-341
- différences sexuelles du, 334
- faux, 336, 343
- féminin, 399
- ligaments du, 335, 336
- mesures du, 334
- muscles du (*voir Diaphragme pelvien, Diaphragme uro-génital*)
- nerfs du, 390, 392, 395, 396
 - chez la femme, 392, 394
 - chez l'homme, 396
- os du, 332, 334-336, 474
- ouverture du, 334
- rénal, 311, 329
- vaisseaux et nœuds lymphatiques du, 318, 386-388
 - chez la femme, 386
 - chez l'homme, 388
- veines du, 380, 382-385
- viscères du
 - chez la femme, 342, 343, 350
 - chez l'homme, 346, 347, 350, 364
- vrai, 336

Pénis, 360-362, 365, 367, 368

Péricarde, 34, 188, 192, 200, 205, 206, 209, 224-227

Périnée, 342, 346, 356-358, 360, 361, 363, 385, 387, 391, 393

- centre tendineux du, 341, 346, 348, 349, 357, 358, 362-364, 371, 375, 385
- féminin
 - artères du, 384
 - dissection profonde du, 358
 - dissection superficielle du, 357
 - nerfs du, 393
 - organes génitaux externes (vulve), 356
 - vaisseaux et nœuds lymphatiques du, 386, 387
 - veines du, 384
- masculin
 - artères du, 381, 385
 - dissection profonde du, 363
 - dissection superficielle du, 361, 362
 - nerfs du, 389, 391
 - organes génitaux externes, 360
 - scrotum et son contenu, 367
 - testicule et épидidyme, 370
 - urètre, 365
 - vaisseaux et nœuds lymphatiques du, 388
 - veines du, 381, 385

Périorbite, 83

Péritoine, 173, 230, 245-247, 254, 276, 301, 308, 317, 322, 342, 343, 346, 347, 352, 357, 371, 372, 380, 392 (*voir aussi Cavité péritonéale*)

- de la paroi abdominale postérieure, 266
- pariétal, 255, 263, 265, 266, 323, 326, 330, 347, 348, 350
- viscéral, 265, 272, 275, 305, 376

Petit (*voir Triangle de*)

Peyer (*voir Nodule lymphatique agrégé de l'iléum*)

Phalange, 438, 439, 444, 446, 452, 459, 511, 516, 525

- distale, 445
- moyenne, 445
- proximale, 445

Pharynx (et région pharyngienne), 34, 36, 51, 62-64, 66, 67, 92, 98, 103

- artères du, 69
- muqueuse du, 66
- muscles du, 64, 65, 67, 68, 74
- nerfs du, 62, 71
- vaisseaux et nœuds lymphatiques du, 71, 72
- veines du, 70

Philtrum, 51

Pied

- artères du, 524
- de l'hippocampe, 110, 111
- face plantaire, 469
- ligaments du, 515, 516
- muscles du, 518-525
- nerfs du, 528, 529
- nœuds lymphatiques du, 473
- os du, 511-513
- plante du, 520, 521, 523
- tendons du, 516

Pie-mère, 99, 101, 107, 158, 162, 163

Pilier

- de l'anneau inguinal superficiel, 253
- du clitoris, 359
- du diaphragme, 173, 189, 256, 262, 317, 325-329
- du fornix, 105, 109, 111, 141
- du pénis, 350, 362, 365

Pisiforme, 434-436, **440**-442, 444-449, 453, 454

Plan

- de la ligne semi-lunaire, 242
- de l'abdomen, 242
- interépineux, 242
- intertuberculaire, 242
- subcostal, 242
- transpylorique, 242

Plancher

- de la bouche, 53
- de la cavité nasale, 36
- de l'urètre, 371

Plaque

- digitale
 - palmaire, 446, 452, 459
 - plantaire, 516, 524

Platysma, 25, 27, 30, 34, 122

Plèvre

- coupole de la (*voir Coupole pleurale*)
- dôme (*voir Coupole pleurale*)
- pariétale cervicale, 190, 191
- partie costale de la, 188, 190-192, 200, 205, 224-226, 309, 326
- partie diaphragmatique de la, 187, 188, 192, 200, 205, 224-226, 247, 326
- partie médiastinale de la, 187, 188, 192, 200, 205, 206, 209, 210, 224-226
- péricardique (*voir Plèvre partie médiastinale de la*)
- viscérale, 199

Plexus (artériel)

- malléolaire, 508
- patellaire, 488, 489, 500
- pial, 164, 165

Plexus (capillaire) du rein, 314

Plexus (choroïde)

- du 3^e ventricule, 105, 107, 108, 141
- du 4^e ventricule, 108, 113, 114
- du ventricule latéral, 99, 107, 109-111, 137, 141, 143

Plexus (lymphatique) sous-pleural, 202

Plexus (nerveux)

- alvéolaire supérieur, 44
- aortique, 203, 260, 297, 300, 319, 389, 390, 392, 394-397 (*voir aussi Plexus [nerveux] intermésentérique*)
- appendiculaire, 301, 302
- autonome intrinsèque de l'intestin, 305
- brachial, 1, 26, 29, 30, 31, 71, 157, 177, 183, 187, 192, 200, 205, 222, 224-226, 414, 416-**418**, 421

- cœcal, 302
- cardiaque, 125, 160, 203, 220, 221, 234
- carotidien
 - autonome, 12
 - commun, 129, 130
 - externe, 129, 130, 132, 160
 - interne, 43, 46, 86, 120, 122, 124, 130, 131, 160
- caverneux, 120
- cervical, 2, 127, 128, 157 (*voir aussi Anse cervicale*)
- coccygien, 485, 487
- coeliaque, 125, 234, **297**, **298**, **299**, **300**-302, 319-321, 390, 395
- colique
 - droit, 301, 302
 - gauche, 297, 302, 303
 - moyen, 301, 302
- d'Auerbach, 305
- de l'artère méningée moyenne, 130
- de Meissner, 305
- dentaire
 - inférieur, 121
 - supérieur, 44
- du conduit déférent, 389, 390, 396
- entérique, 304, 305
- facial, 130
- gastrique
 - droit, 298-300
 - gauche, 297-300, 390
- gastro-duodénal, 299, 301, 306
- gastro-épiplœique, 298, 299
- hépatique, 125, 297-299, 301, 306
- hypogastrique
 - inférieur, 160, 161, 297, 302, 303, 319, 320, 389, 390, 392, 394-397
 - supérieur, 160, 297, 302, 303, 319, 320, 343, 347, 389, 390, 392, 394-397
- iléo-colique, 301, 302
- iliaque
 - commun, 297, 392
 - externe, 297, 392
 - interne, 297, 392
- intermésentérique, 160, 260, 297, 301-303, 319, 320, 330, 390, 392, 394-397
- intrinsèque autonome de l'intestin, 305
- lombal, 157, 222, 260, **484**, **485**, 486, 526, 527
- lombo-sacral, 319, 485
- marginal, 302
- maxillaire, 130
- méningé moyen, 130
- mésentérique
 - inférieur, 297, 302, 303, 390
 - supérieur, 297-299, **301**, 303, 307, 390
- myentérique (d'Auerbach), 305
- œsophagien, 125, 200, 203, 210, 224-226, 234, 300
- ovarique, 297, 392, 395
- pancréatico-duodénal
 - inférieur, 301
 - inféro-antérieur, 298, 299
 - supéro-antérieur, 298, 299
 - supéro-inférieur, 299
 - supéro-postérieur, 299
- patellaire, 471
- pelvien, 297, 302, 303, 319, 320, 389, 390, 392, 394-397
- périglandulaire, 305
- périvasculaire, 304
- pharyngien, 62, 71, 124, 125, 129, 130
- phrénique inférieur, 297, 298, 299, 321, 390
- prostatique, 319, 390, 396, 397
- pulmonaire, 125, 160, 161, 203, 204, 234
- pylorique, 298
- rectal, 302, 303, 319, 390, 392
 - moyen, 302
 - supérieur, 297, 302, 390
- rénal, 297, 302, 319-321, 390, 397
- sacral, 157, 222, 260, 302, 320, 390, 395-397, **485**, **487**
- sigmoïdien, 302

- sous-muqueux (de Meissner), 305
- sous-séreux, 305
- splénique, 297-299
- surrénal, 297, 302
- testiculaire, 297, 389, 396
- tympanique, 93, 94, 122, 124, 131, 133
- urétérique, 297, 319, 390
- utérin, 392, 394, 395
- vaginal, 392, 394, 395
- vertébral, 129
- vésical, 302, 319, 390, 392, 394, 396, 397

Plexus (veineux), 12

- anal, 372
- aréolaire, 250
- basilaire, 102, 103
- de l'artère vertébrale, 167
- œsophagien, 232
- pampiniforme, 250, 367, 381, 383
- pariétal, 350
- pial, 166
- prévésical, 348, 383
- prostatique, 383
- ptérygoïdien, 70, 85
- rectal
 - externe, 291, 373, 374, 379
 - interne, 373, 374, 379
 - périmusculaire, 258, 291
- rétro-pubien, 348, 383
- sous-muqueux, 232
- utéro-vaginal, 258
- vertébral (de Batson), 102
 - antérieur, 167
 - . interne (épidural), 167
 - externe, 166
 - interne (épidural), 163, 166
- vésical, 258, 350

Pli (*voir aussi Ligament*)

- alaire du genou, 495
- ary-épiglottique, 66, 67, 78
- avasculaire de Treves, 273
- axillaire, 175
- cæcal, 273, 343, 347
- vasculaire, 273
- circulaire (valve de Kerckring), 271
- de l'iléum, 272
- du duodénum, 271
- du jéjunum, 272
- de la conjonctive, 81, 82
- de la trompe utérine, 355
- de la veine cave gauche, 209
- de l'iris, 88
- du canal cervical, 355
- du gosier
 - semi-lunaire, 64
 - triangulaire, 64
- du gros intestin, 276
- du rectum, 373
- duodénal, 262, 270, 271, 280
- frangé de la langue, 51
- gastrique, 230, 268, 325
- gastro-pancréatique, 264
- glosso-épiglottique, 58
- glutéal, 149, 469
- iléo-cæcal, 273
- infra-patellaire, 495
- inguinal, 369
- inter-urétérique, 350
- malléaire, 94
- ombilical
 - latéral, 247, 266, 343, 347
 - médial, 246, 247, 266, 343, 347, 380
 - médian, 247, 266, 343, 347
- palatin transverse, 52
- palmaire proximal, 400
- palmé du canal cervical, 355
- pharyngo-épiglottique, 65, 67, 229
- pubo-vésical, 247
- radial longitudinal, 400
- recto-sacral (*voir Pli utéro-sacral, Pli sacro-génital*)

- sacro-génital, 266, 347, 372 (*voir aussi Pli utéro-sacral*)
- salpingo-pharyngien, 64, 66
- semi-lunaire
 - de la conjonctive, 81, 82
 - du gosier, 64
 - du gros intestin, 276
- sublingual, 51, 61
- transverse du rectum, 373
- triangulaire du gosier, 64
- urétérique, 343, 344, 347
- uro-génital, 368
- utéro-sacral, 315, 343, 344, 372 (*voir aussi Pli sacro-génital*)
- vasculaire cæcal, 273, 347
- ventriculaire (corde), 78
- vésical transverse, 247, 343, 347, 354
- vésico-sacral, 347
- vestibulaire, 80
- vocal (corde), 63, 78, 80

Poche de Rathke, 50

Poignet

- artères du, 449, 461
- dissection
 - profonde du, 448
 - superficielle du, 447, 455-457
- ligaments du, 442, 443
- mouvements du, 441
- nerfs du, 449, 460
- os du, 440, 444
- tendons du, 449, 458

Point

- central du périnée (*voir Périnée, Centre tendineux du périnée*)
- de McBurney, 275
- lacrymal, 81, 82

Poirier (*voir Espace de*)

Pôle du cerveau, 104, 106

Pomme d'Adam (*voir Proéminence laryngée*)

Pont, 105, 113, 114, 133, 134, 148

- acoustique interne, 97
- du septum alvéolaire (de Kohn), 198

Porte du foie, 277

Position

- de l'appendice, 275
- de l'estomac, 267

Poumon, 160, 161, 190-**193**-195, 202, 205, 206, 210, 236-238, 317, 325

- circulation sanguine intra-pulmonaire (schéma), 199
- coupe transversale du, 210, 236-239, 325
- *in situ*, 192
- lobe
 - supérieur droit, 235
 - supérieur gauche, 235
- segments broncho-pulmonaires, 194, 195
- topographie du, 190, 191
- vaisseaux et nœuds lymphatiques du, 202
- vues externes du, 190-193

Poupart (*voir Ligament de*)

Précunéus, 105

Prépuce

- du clitoris, 356, 368
- du pénis, 346, 368

Pré-rolandique (*voir Artère pré-rolandique*)

Processus

- accessoire de la vertèbre lombale, 152
- alvéolaire du maxillaire, 4-8, 16, 37, 48
- articulaire
 - de la vertèbre
 - . inférieur, 19-21, 151-153, 155, 156
 - . supérieur, 20, 21, 151-153, 155, 156
 - supérieur du sacrum, 154
- axillaire, 177
- bifide, 20
- caudé du foie, 277
- ciliaire, 87-89
- clinoïde
 - antérieur, 8, 11, 152
 - postérieur, 11

- condyloire de la mandibule, 6, 15, 17
- coracoïde de la scapula, 179, 182, 183, 407-410, 413-417, 419, 421
- coronoïde
 - de la mandibule, 6, 7, 15, 17, 47
 - de l'ulna, 424, 425, 427, 431
- de la mandibule
 - condyloire, 6, 15, 17
 - coronoïde, 6, 15, 17
- de la scapula
 - coracoïde, 179, 182, 183, 207, 407-410, 413-417, 419, 421
- de la vertèbre
 - articulaire
 - . inférieur, 19-21, 151-153, 155, 156
 - . supérieur, 10, 21, 151-153, 155, 156
 - de la vertèbre cervicale, 19, 20, 29, 135
 - de la vertèbre lombale
 - accessoire, 152
 - mamillaire, 152
 - transverse, 152, 155, 156, 173, 189, 241, 332
 - de la vertèbre thoracique, 151, 181
- de l'atlas, 19, 29, 170
- de l'axis
 - épineux, 19, 170
 - transverse, 19, 29
- de l'ethmoïde, 36, 37, 49, 50
- de l'incus, 94
- de l'os
 - ethmoïde, 36, 37, 49, 50
 - maxillaire
 - . alvéolaire, 4-8, 37, 48
 - . frontal, 4, 6, 35, 37, 81
 - . palatin, 8, 10, 36-38, 52, 98
 - . zygomatique, 4, 10
 - occipital, 29
 - palatin
 - . orbitaire, 4, 37
 - . pyramidal, 10, 14
 - . sphénoïde, 37
 - sphénoïde
 - . épineux, 10
 - . ptérygoïde, 6, 8, 10, 14, 37, 38
 - temporal
 - . mastoïde, 6, 10, 15, 24, 26, 27, 29, 33, 53, 59, 98, 170
 - . styloïde, 6, 10, 14, 15, 18, 26, 29, 33, 53, 59, 67, 68
 - . zygomatique, 6, 10, 14
- zygomatique
 - . frontal, 4
- de l'ulna
 - coronoïde, 424, 427, 431
 - styloïde, 427, 440
- de Spence, 176, 177
- du cartilage
 - aryténoïde
 - . musculaire, 77, 78
 - . vocal, 77, 78
 - nasal septal, 35, 37, 38
- du coccyx, 154
- du cornet nasal inférieur, 37
- du foie
 - caudé, 277
 - papillaire, 277
- du malléus, 94
- du maxillaire
 - alvéolaire, 4-8, 37, 48
 - frontal, 4, 6, 35, 37, 81
 - palatin, 8, 10, 36, 37, 38, 52, 98
 - zygomatique, 4, 10
- du pancréas, 281, 329
- du radius, 427, 440
- du sacrum, 154
- du sphénoïde
 - épineux, 10
 - ptérygoïde, 6, 8, 10, 14, 37, 38
- du talus, 514-516

- épineux, 19, 20
 - de la vertèbre, 19, 20, 22, 149, 151-153, 155, 156, 168, 170, 171, 173, 191, 235
 - de l’axis, 19, 170
 - du sphénoïde, 10
- ethmoïdal du cornet nasal inférieur, 37
- frontal
 - de l’os zygomatique, 4
 - du maxillaire, 4, 6, 35, 37, 81
- jugulaire de l’os occipital, 29
- lenticulaire de l’incus, 94
- mamillaire de la vertèbre lombale, 152
- mastoïde, 16
 - de l’os temporal, 6, 10, 15, 24, 26, 27, 29, 33, 53, 59, 98, 170
- musculaire du cartilage aryténoïde, 77, 78
- odontoïde (*voir Dent de l’axis*)
- orbitaire de l’os palatin, 4, 37
- palatin du maxillaire, 7, 8, 10, 16, 36-38, 52, 98
- postérieur du talus, 515, 516
- ptérygoïde du sphénoïde, 6, 8, 10, 14, 16, 37, 38
- pyramidal de l’os palatin, 10, 14, 16
- sphénoïde de l’os palatin, 37
- styloïde, 16, 47
 - de l’os temporal, 6, 10, 14, 15, 18, 26, 29, 33, 53, 59, 67, 68
 - de l’ulna, 427, 440, 445
 - du radius, 427, 440, 445
- supérieur du sacrum, 154
- temporal de l’os zygomatique, 4, 6
- transverse, 19-21
 - de la vertèbre
 - . cervicale, 19, 20, 29, 135
 - . lombale, 152, 153, 155, 156, 173, 189, 241, 332
 - . thoracique, 151, 181
 - de l’atlas, 19, 29, 170
 - de l’axis, 19, 29
 - du coccyx, 154
 - du tubercule, 20
 - . postérieur, 20
- unciné
 - de la vertèbre cervicale, 20
 - de l’ethmoïde, 36, 37, 49, 50
 - du pancréas, 281, 329
- vaginal, 366
- vocal du cartilage aryténoïde, 77, 78
- xiphoïde, 175, 179, 180, 182, 184, 190, 192, 240, 241, 243, 325
- zygomatique
 - de l’os temporal, 6, 10, 14
 - du maxillaire, 4, 10

Proéminence

- du canal
 - facial, 94
 - semi-circulaire latéral, 92, 94
- laryngée, 77

Promontoire

- de la cavité tympanique, 92-94
- sacral, 154, 241, 332, 334-336, 338, 342, 344, 347, 392

Prostate, 160, 161, 247, 323, 341, 346, 350, 363-365, 369, 371, 377, 398

Protubérance

- mentonnière, 1, 4, 17
- occipitale
 - externe, 6, 8, 10, 16, 149
 - interne, 11

Ptérion, 6

Pubis (*voir Os pubien*)

Pulpe

- dentaire, 57
- splénique, 282

Pulposus (*voir Noyau pulpeux*)

Pulvinar, 106, 109, 110, 113, 114, 137, 141-143

Pupille, 81

- dilatation de la, 88, 120, 131
- innervation de la, 160

Purkinje (*voir Fibre de*)

Putamen, 107, 109

Pylore, 267-270, 294, 298

Pyramide

- de la moelle, 113
- du cervelet, 112, 114, 142
- rénale, 311, 313, 314

Q

Quadrants de l’abdomen, 242

Queue

- de cheval, 157, 158, 163, 173, 329
- du noyau caudé, 107, 109, 111
- du pancréas, 264, 281, 282, 308
- infundibulaire de la neuro-hypophyse, 145

R

Racine

- cervicale descendante (*voir aussi Racine de l’anse cervicale inférieure*)
- de la dent, 57
- de la langue, 58, 63, 66, 67, 78, 229
- de l’anse cervicale
 - inférieure, 31, 33, 71, 74, 127, 128
 - supérieure, 31, 33, 71, 74, 127, 128
- descendante de l’hypoglosse (*voir aussi Racine de l’anse cervicale supérieure*)
- du ganglion ciliaire
 - naso-ciliaire, 130, 131
 - oculo-motrice, 130, 131
 - parasymphatique, 86, 120, 130, 131
 - ptérygo-palatin (*voir Nerf, rameau ptérygo-pala-tin du nerf maxillaire*)
 - sensitive, 86, 120, 121, 130, 131
 - sympathique, 86, 120, 130, 131
- du mésentère, 262, 266, 270, 281, 290, 315
- du nerf accessoire
 - crâniale, 125, 126
 - spinale, 126
- du nerf spinal
 - artères de la, 164, 165
 - dorsale, 113, 132, 133, 158, 162, 163, **174**, 252, 304, 397
 - rapport entre la vertèbre et la, 158, 163
 - rapport entre les méninges et la, 162, 163
 - veines de la, 166
 - ventrale, 113, 132, 133, 158, 162, 163, **174**, 185, 252, 300, 304, 397
- du nerf trijumeau (V)
 - motrice, 45, 130
 - sensitive, 45, 130
- du plexus brachial, 418
- du poumon, 187
- naso-ciliaire du ganglion ciliaire, 130, 131
- oculo-motrice du ganglion ciliaire, 130, 131
- parasymphatique du ganglion ciliaire, 86, 120
- ptérygo-palatin du ganglion ciliaire (*voir Nerf, rameau ptérygo-palatin du nerf maxillaire*)
- pubienne
 - inférieure, 241, 332, 335, 336, 342, 350, 352, 474
 - supérieure, 241, 253, 332, 335, 336, 342, 346, 362, 363, 474-476, 481, 484, 487
- sensitive
 - du ganglion ciliaire, 86, 120, 121, 131
 - du nerf trijumeau (V), 45, 130
- sympathique du ganglion ciliaire, 86, 120, 130, 131

Radiographie

- de l’appendice, 275
- de l’iléum, 272
- du jéjunum, 272

Radius, 424-431, 433, 436-443, 445, 449, 453, 458 (*voir aussi Tête, Col*)

Rameau (voir aussi Nerf, rameau)

- cardiaque, 160
- communicant
 - blanc, 131-133, 160, 162, 163, 174, 185, 203, 221, **222**, 224, 225, 234, 252, 260, 297, 300, **303**, 304, 320, 390, 392, 394, 395-397, 485, 486
 - gris, 32, 129, 131-133, 160, 162, 163, 174, 185, 203, 221, **222**, 224, 225, 234, 252, 260, 297,

- 300, **303**, 304, 319, 320, 390, 392, 394-397, 485, 486, 487
- de l’ischium, 474
- du nerf facial (VII), 161
- du nerf glosso-pharyngien (IX), 161
- du nerf oculo-moteur (III), 161
- du nerf spinal
 - dorsal, 2, 162, 163, 172, 174, 185, 252
 - ventral, 162, 163, 174, 185, 252, 320, 394 (*voir aussi Nerf intercostal, Plexus [nerveux] brachial, Plexus [nerveux] cervical, Plexus [nerveux] lombo-sacral, Plexus [nerveux] sacral*)
- du sillon latéral, 104

Rampe

- tympanique de la cochlée, 92, 95, 96
- vestibulaire de la cochlée, 92, 95, 96

Raphé (voir aussi Ligament)

- du palais, 52
- du pénis, 368
- médian
 - du muscle élévateur de l’anus, 338, 339
 - du muscle mylo-hyoïdien, 53
- périnéal, 356, 368
- pharyngien, 67, 75, 228
- ptérygo-mandibulaire, 15, 17, 39, 52, 55, 60, 64, 65, 68
- uro-génital, 368

Rapports vertébraux des racines des nerfs spinaux, 158

Rate, 190, 191, 264, 265, 267, 278, 281, **282**, 322, 324-328

- artères de la, 283, 284
- coupe transversale de la, 282, 325, 327, 328
- faces de la, 282
- *in situ*, 282
- veines de la, 289, 292

Rathke (*voir Poche de*)

Rayon-X (*voir Artériographie, Radiographie*)

Récepteurs de la toux, 204

Récessus (*voir aussi Cul-de-sac, Espace, Fosse*)

- axillaire, 468
- cochléaire du vestibule, 95
- costo-diaphragmatique, 188, 190-192, 224, 225, 309, 317, 325, 326
- costo-médiastinal, 188, 190
- de la bourse omentale, 264, 266, 277, 323
- de la cavité pleurale, 188, 190, 191, 224, 225, 309, 317, 326
- de la fosse ischio-rectale, 247, 350, 352
- du 3° ventricule, 105, 107
 - infundibulaire, 107
 - optique, 105, 107
 - pinéal, 107
 - supra-pinéal, 107
- du 4° ventricule, 107, 114
- du petit sac péritonéal, 266, 323 (*voir aussi Récessus supérieur de la bourse omentale*)
- du sinus maxillaire, 48
- du vestibule
 - cochléaire, 95
 - elliptique, 95
 - sphérique, 95
- duodénal, 262, 270
- elliptique du vestibule, 95
- épitympanique, 92, 93, 94
- hépato-rénal, 326
- iléo-cæcal, 273
- iléo-colique (*voir Récessus iléo-cæcal*)
- infundibulaire du 3° ventricule, 107
- intersigmoïdien, 263, 315
- latéral du 4° ventricule, 107, 114
- optique du 3° ventricule, 105, 107
- paraduodénal, 262
- pariéto-mésentérique, 262
- pharyngien, 36, 47, 64, 66
- pinéal du 3° ventricule, 107
- piriforme, 66, 78, 227
- recto-utérin (*voir Cul-de-sac recto-utérin*)
- rétro-cæcal, 263, 273
- sphéno-ethmoïdal, 36, 37

I-28

Atlas d’anatomie humaine

– sphérique du vestibule, 95
– subscapulaire, 468
– subpoplité, 495, 496
– supérieur
- de la bourse omentale, 264, 266, 277, 323
- du petit sac péritonéal, 266, 323 (*voir aussi Récessus supérieur de la bourse omentale*)
– supra-pinéal du 3^e ventricule, 107
– vésico-utérin (*voir Cul-de-sac vésico-utérin*)
Rectum (canal anal), 160, 161, 256, 263, 266, 276, 308, 323, 337-339, 341-343, 345-348, 357, 364, **371, 372, 373, 374, 375, 376**-380, 392, 398
– artères du, 378
– *in situ* (chez la femme et chez l’homme), 371
– muscle sphincter externe du (chez la femme et chez l’homme), 375
– veines du, 379
Réflexe
– autonome, 304
– de la toux, 204
– de l’éternuement, 204
– d’Hering-Breuer, 204
Région
– de l’abdomen latérale, 242
– épigastrique, 242
– fémorale, 255
– hypochondriaque, 242
– hypogastrique, 242
– iliaque (*voir Région inguinale*)
– ilio-cæcale, 273
– infra-glottique, 80
– inguinale, 159, 254, 242
– ombilicale, 242
– orale (pharyngienne)
- artères de la, 69
- muscles de la, 67, 68
- nerfs de la, 71
- vaisseaux et nœuds lymphatiques de la, 72, 73
- veines de la, 70
– pubienne, 242
Reil (*voir Ilot de Insula*)
Rein, 160, 161, 173, 191, 223, 264-267, 270, 277, 278, 282, 308, 309, 311, 315, 317, 322, 326-329, 366, 380
– artères du, 314
- internes (intra-rénales), 312
– coupe transversale du, 311, 320
– droit, 324
– gauche, 324
– *in situ*, 308, 309
– innervation du (schéma), 320
– nerfs du, 319
– rapports du, 308, 309, 317
– segments du, 312
– structure du
- interne, 313, 314
- macroscopique, 311
– système
- microvasculaire, 314
- vasculaire, 310
– vaisseaux et nœuds lymphatiques du, 318
Reissner (*voir Membrane de*)
Réseau veineux de la main, 404, 456
Rété (*voir les différents plexus*)
Rété testis, 370
Rétinaculum
– des extenseurs
- du poignet, 404, 432-434, 447, 455-458
- inférieur, 507, 509, 517, 518, 530
- supérieur, 507, 509, 517, 518
– des fléchisseurs
- de la cheville, 504-506, 517, 522, 523, 529
- du poignet, 435, 442, 448-450, 453, 454, 461
– fibulaire (péronier)
- inférieur, 506, 509, 513, 515, 517
- supérieur, 504-506, 509, 515, 517
– patellaire
- latéral, 480-482, 494-496, 507-509
- médial, 480, 481, 489, 494-496, 507, 508
– péronier (*voir Rétinaculum fibulaire*)

Rétine, 87, 88, 90, 119
Rétrécissement
– de l’œsophage, 227
– diaphragmatique, 227
– pharyngo-œsophagien, 227
– thoracique, 227
Retzius (*voir Espace rétro-pubien de*)
Ride gastrique, 230, 268, 325 (*voir aussi Pli*)
Riolan (*voir Arcade de*)
Rolandique (*voir Artère rolandique*)
Rolando (*voir Sillon de*)
Rosenmüller (*voir Nœud lymphatique de Cloquet*)
Rosenthal (*voir Veine de*)
Rostrum du corps calleux, 105, 139, 143
Rotter (*voir Nœud lymphatique inter-pectoral*)

S

Sac (*voir Col*)
– alvéolaire, 198
– endo-lymphatique, 96
– lacrymal, 81, 82
– péritonéal, 265, 323, 326 (*voir aussi Bourse omentale*)
– scrotal, 366
– théc al, 377
Saccule de l’oreille interne, 92, 95, 96, 123
Sacrum, 149, 150, **154**, 156, 158, 241, 332, 333, 336, 339, 340, 377
Santorini (*voir Conduit pancréatique accessoire*)
Scapha de l’oreille externe (*voir Fosse scaphoïde*)
Scaphoïde, 440-445, 455
Scapula, 174, 179, 185, 236-239, **407, 408**, 414, 416 (*voir aussi Épine, Angle*)
– angle inférieur, 149
– bord
- latéral (ou axillaire), 409
- médial, 149
Schlemm (*voir Canal de*)
Schwalbe (*voir Ligne de*)
Sclère, 81, 83, 87-91
Scrotum, 331, 346, 366-368, 370, 375, 385
Segment
– broncho-pulmonaire, 184, 194
– du poumon, 184, 194
– du rein, 312
Segmentation dermique (*voir Dermatomes*)
Sein (*voir Glande mammaire*)
Selle turcique, 7, 8, 11, 36, 38, 63
Semi-lunaire (*voir Os lunatum, Surface semi-lunaire de l’acétabulum*)
Septum
– atrio-ventriculaire, 210, 216-219
– de Denonvilliers (*voir Fascia de Denonvilliers*)
– de la fosse ischio-rectale, 372-375
– du fascia profond (de Buck), 361, 365
– du pancréas, 281
– du pénis, 361, 365
– du poumon, 199
– du scrotum, 346, 367, 370, 375, 385
– intervalvéolaire, 17, 198
– interatrial, 214, 239
– intercaverneux du fascia profond (de Buck), 361, 365
– intermusculaire
- de la cuisse, 480, 488, 489, 493
- de la jambe, 510
- du bras, 419, 420, 423, 433, 436, 465
 . latéral, 419, 420, 423, 433, 436, 465
 . médial, 419-421, 423, 433, 435, 436
– interventriculaire, 214-219, 239
– nasal, 8, 16, 36, **38**, 41, 42, 48, 50, 63, 66
– orbitaire, 81
– pellucidum, 105, 107, 109-111, 139, 141, 143, 145
– subsartorial, 480, 488, 489
– transverse fibreux de la fosse ischio-rectale, 372-375
Séreuse, 297 (*voir aussi Péritoine viscéral*)
– de l’appendice, 275
– de l’intestin grêle, 272

Sésamoïde (*voir Os sésamoïde*)
Shenton (*voir Cintre cervico-obturateur*)
Sibson (*voir Fascia de*)
Sillon
– anal intermusculaire, 372-374
– atrio-ventriculaire (*voir Sillon coronaire, Sillon du cœur*)
– calcanéen, 513
– calcarin du cerveau, 104-106, 110, 119
– carotidien, 11
– central du cerveau, 104, 105
– chiasmatique, 11
– collatéral du cerveau, 105, 106
– coronaire, 206, 208
- du gland du pénis, 368
– costal, 180
– de la langue, 58
– de la moelle spinale
- dorsal médian, 114, 162
– de la trompe auditive, 10
– de la veine
- cave inférieure, 277
- subclavière, 180
– de l’artère
- carotide interne, 11
- occipitale, 10
- subclavière, 180
- temporale moyenne, 6
- vertébrale, 19
– de l’hippocampe, 111
– de l’humérus, 407
– de l’insula, 104
– de Rolando, 104, 105
– de Sylvius, 104, 106, 139
– delto-pectoral, 400
– des vaisseaux ciconflexes de la scapula, 408
– du 4^e ventricule, 114
- limitans (*voir Sulcus limitans du 4^e ventricule*)
- médian, 114
– du cerveau
- calcarin, 104-106, 110, 119
- central, 104, 105
- collatéral, 105, 106
- du cingulum du, 105
- intra-pariétal, 104
- latéral, 104, 106, 139
- lunaire, 104
- marginal, 105
- occipital transverse, 104
- occipito-temporal, 105, 106
- olfactif, 106
- orbitaire, 106
- paracentral, 105
- pariéto-occipital, 104, 105
- post-central, 104
- précentral, 104, 105
- rhinal, 105, 106
- temporal, 104, 106
– du cingulum du cerveau, 105
– du cœur
- interventriculaire antérieur, 206
- interventriculaire postérieur, 208, 209
– du corps calleux, 105
– du gland, 368
– du muscle digastrique, 10
– du nerf
- grand pétreux, 11, 97
- petit pétreux, 11
- radial, 408
- spinal, 20
- ulnaire, 408, 424
– du sinus
- occipital, 11
- pétreux inférieur, 8, 11
- pétreux supérieur, 8, 11
- sagittal supérieur, 9, 11
- sigmoïde, 8, 11
- transverse, 8, 11
– du vaisseau méningé
- antérieur, 11

- moyen, 8, 9, 11
 - postérieur, 11
 - du vomer, 38
 - frontal, 104
 - hypothalamique, 105, 114, 145
 - infra-orbitaire, 4
 - intermusculaire, 372-374 (*voir aussi Ligne ano-cutanée, Ligne blanche de Hilton*)
 - intertuberculaire de l'humérus, 407
 - interventriculaire du cœur
 - antérieur, 206, 239
 - postérieur, 208, 209
 - intra-pariétal du cerveau, 104
 - latéral du cerveau, 104, 106, 139
 - limitans du 4^e ventricule (*voir Sulcus limitans du 4^e ventricule*)
 - lunaire du cerveau, 104
 - marginal du cerveau, 105
 - mastoïdien, 10
 - médian
 - de la langue, 58
 - du 4^e ventricule, 114
 - mylo-hyoïdien, 17
 - naso-labial, 1
 - naso-palatin, 38
 - obturateur, 474
 - occipital transverse du cerveau, 104
 - occipito-temporal du cerveau, 105, 106
 - olfactif du cerveau, 106
 - orbitaire du cerveau, 106
 - paracentral du cerveau, 105
 - paracolique, 263, 273, 330, 343, 347
 - pariéto-occipital du cerveau, 104, 105
 - post-central du cerveau, 104
 - précentral du cerveau, 104, 105
 - préchiasmatique, 11
 - rhinal du cerveau, 105, 106
 - temporal du cerveau, 104, 106
 - terminal, 58, 208
 - transverse occipital du cerveau, 104
 - uro-génital, 368
 - vertébral, 23
- Sinus** (*voir aussi Récessus*)
- anal, 373
 - aortique, 217
 - carotidien, 124, 129, 130, 135, 204
 - caverneux, 85, 103, 135, 138
 - confluent des, 102, 103, 142, 143
 - coronaire, 208-211, 215, 217, 239
 - de la dure-mère, 102, 103, 142, 143
 - de Valsalva, 217, 218
 - droit, 97, 102, 103, 105, 108, 142-144, 147
 - du péricarde
 - oblique, 209, 210, 239
 - transverse, 206, 209, 214, 215
 - du tarse, 511, 512
 - épидидymaire, 370
 - ethmoïdal, 5 (*voir Cellule ethmoïdale*)
 - frontal, 5, 7, 8, 36-38, 48-50, 63
 - intercaverneux, 102
 - lactifère, 176
 - maxillaire, 5, 7, 43, 44, 46-50, 84
 - occipital, 102, 142
 - paranasal, 48-50 (*voir aussi les différents sinus paranasaux*)
 - pétreux
 - inférieur, 12, 102, 103
 - supérieur, 46, 97, 102, 103
 - prostatique, 364, 365
 - rectal (*voir Sinus anal*)
 - rénal, 311, 319
 - sagittal
 - inférieur, 99, 102, 103, 142-144
 - supérieur, 99-103, 105, 108, 142, 143, 147, 148
 - sigmoïde, 46, 97, 102, 103, 147
 - sphénoïdal, 5, 7, 8, 36-38, 46, 48-50, 63, 64, 83, 103
 - sphéno-pariétal, 102, 103
 - transverse de la dure-mère, 102, 103, 142, 143, 147

- uro-génital, 369
 - veineux, 102, 103 (*voir aussi les différents sinus veineux*)
 - de la dure-mère, 102, 103
 - de la sclère, 88, 91 (*voir aussi Canal de Schlemm*)
- Sinusoïde** du foie, 278, 279
- Skene (*voir Glande de*)
- Sous-muqueuse**, 271
- de l'iléum, 272
 - de l'intestin, 305
 - de l'œsophage, 229, 230
 - du jéjunum, 272
- Sphénoïde**, 4-8, 10, 11, 14, 15, 37, 38, 47
- grande aile, 5, 7
 - petite aile, 5

- Sphincter**
- anal (*voir Muscle sphincter de l'anus*)
 - de Boyden (*voir Sphincter du conduit cholédoque*)
 - de la pupille (*voir Muscle sphincter de la pupille*)
 - de l'ampoule hépato-pancréatique, 280, 306
 - d'Oddi (*voir Sphincter de l'ampoule hépato-pancréatique*)
 - du conduit
 - cholédoque, 280
 - pancréatique, 280
 - inférieur de l'œsophage, 227
 - palato-pharyngien, 65
 - pylorique, 268
 - urétral (*voir Muscle sphincter de l'urètre*)

- Spĺnėm** du corps calleux, 105, 106, 109, 111, 114, 141-144, 148

Spondylophytes (*voir Ostéophytes*)

- Squelette** (*voir aussi Os*)
- fibreux du cœur, 216, 217
 - osseux
 - de la tête et du cou, 15
 - de l'abdomen, 241
 - du pelvis, 332
 - du thorax, 179

- Stades** de développement
- des organes génitaux, 368
 - des sinus paranasaux, 50

Stapès, 92-94, 96

Stėnon (*voir Conduit parotidien [de Stėnon], Glande parotide*)

Sternum, 63, 174, 179, 182, 184, 185, 188, 210, 235, 239, 325, 327, 411 (*voir aussi Corps, Processus*)

Striatum, 109

- Strie**
- médullaire du thalamus, 105, 110, 114
 - olfactive, 118
 - terminale, 107, 110, 111

Stroma fibro-musculaire, 364

- Substance**
- adamantine, 57
 - blanche, 162
 - éburnée, 57
 - grise, 162
 - interpédonculaire (*voir Substance perforée postérieure*)
 - noire, 106, 116
 - perforée
 - antérieure, 106, 113, 118
 - postérieure, 106, 113

Sulcus limitans du 4^e ventricule, 114

- Surface** (*voir aussi Face, Lame*)
- articulaire
 - aryténoïdienne, 77
 - de l'uncus, 20
 - du tibia, 496, 501, 502
 - inférieure, 20
 - lombo-sacrale, 154
 - pour C3, 19
 - pour l'atlas, 19
 - pour l'axis, 19
 - pour le condyle ocipital, 19
 - pour le ligament transverse de l'atlas, 19, 23
 - pour le processus transverse de la vertèbre, 180
 - supérieure, 20

- thyroïdienne, 78, 80
 - zygapophysaire, 239
- auriculaire du sacrum, 154, 156
- de la dent pour le ligament transverse, 19, 23
- de l'axis
- pour C3, 19
 - pour l'atlas, 19
 - pour le ligament transverse, 19, 23
- éversée, 156
- patellaire du fémur, 477
- semi-lunaire de l'acétabulum, 398, 475
- zygapophysaire, 21

Sustentaculum tali, 512-516

- Suture**
- coronale, 4-9, 14
 - fronto-pariétale (*voir Suture coronale*)
 - frontale, 14
 - intermaxillaire, 10, 35
 - interpariétale (*voir Suture sagittale*)
 - lambdoïde, 6-9, 14
 - métopique, 14
 - occipito-mastoïdienne, 16
 - palato-maxillaire, 10
 - pariéto-occipitale (*voir Suture lambdoïde*)
 - sagittale, 9, 14
 - sphéno-occipitale, 63
 - squameuse, 14

Sylvius (*voir Sillon de, Sillon latéral du cerveau*)

Sympathique (*voir Système nerveux sympathique*)

Symphyse pubienne, 240, **241**, 253, 254, 256, 331-336, 338-341, 345, 346, 348, 357, 359, 360, 363, 377, 382, 398, 399

Synchondrose

- de la 1^{re} côte, 406
- manubrio-sternale, 180, 406
- sphéno-occipitale, 63
- sterno-costale, 406
- xipho-sternale, 325

Système

- biliaire intra-hépatique (schéma), 279
- de conduction du cœur, 219
- nerveux autonome, 43, 115-117, 120-122, 124, 125, **129**-133, 160, **203**, 204, 221, 222, 234, **297**-307, 319-321, 389, 390, 392, 394-397
 - schéma, 160
- nerveux parasymphatique, 43, 120-122, 124, 125, 131-133, 161, 204, 221, 300, 303, 304, 306, 307, 320, 394-397
- nerveux sympathique, 43, 120-122, 131-133, 160, 204, 221, 222, 300, 303, 304, 306, 307, 320, 321, 394-397
- reproductif (*voir Organes génitaux*)

T

Tabatière anatomique, 400, 432, 455, 457, 458

Taenia (*voir Tėnia*)

Talus, 514 (*voir aussi Tête, Processus, Trochlée*)

- Tarse**
- de la paupière, 81, 83, 84
 - os du (*voir Os du pied*)

Tectum, 148 (*voir Lame tectale, Lame quadrigėminale*)

Tegmen tympani, 92, 93

Tegmentum du mėsencėphale, 114

Tendon, 149, 400 (*voir aussi les différents muscles*)

- calcanėen, 469, 504-506, 509, 515, 517
- commun
 - des extenseurs, 400, 429, 432, 433, 448-458, 469
 - des flėchisseurs, 400, 430, 431, 434, 448-458, 489
- conjoint, 244, 245, 247, 253
- crico-pharyngien, 229
- d'Achille, 469, 504-506, 509, 515, 517
- de la cheville, 515, 517-519
- des extenseurs, 429, 432, 433, 448-458
 - central, 459
- des flėchisseurs, 430, 431, 448-458
- d'origine du muscle transverse de l'abdomen, 169, 170, 173, 246, 248, 249, 309, 330
- du biceps brachial, 236-238

Atlas d’anatomie humaine

- du diaphragme
 - central (*voir Diaphragme, Centre tendineux du diaphragme central*)
- du grand dorsal, 237, 238
- du long palmaire, 400
- du muscle gracile, 469
- du muscle stapédien, 93
- du périnée (*voir Périnée, Centre tendineux du périnée*)
- du plantaire, 483, 504, 505, 510
- du quadriceps fémoral, 469, 480, 489, 493-495, 499, 507-509
- intermédiaire du muscle digastrique, 27, 28, 53, 59, 60
- intersection tendineuse, 175, **240**, 331
- patellaire (*voir Ligament patellaire*)

Ténia

- du 4° ventricule, 114
- du côlon
 - libre, 263, 273, 274, 276, 371, 374
 - mésocolique, 273, 274, 276
 - omental, 273, 276

Tenon (*voir Capsule de*)

Tente du cervelet, 86, 102, 103, 105, 142, 143

Terminaison des muscles

- de la cuisse, 478, 479
- de la hanche, 478, 479
- de la jambe, 503
- de l'avant-bras, 438, 439
- de l'épaule, 406-408
- du bras, 407, 408
- scalène, 29, 180

Testicule, 323, 346, 366, 367, 369, 370, 377, 385, 396

Tête (*voir aussi les différentes régions associées*)

- de la côte, 179, 180, 239
- de la fibula, 480-482, 494, 495, 497, 499, 501, **502**, 505-509, 530
- de la mandibule, 6, 17
- de l'épididyme, 370
- de l'humérus, 407-409
- des os métacarpiens, 444, 445
- des os métatarsiens, 511
- des phalanges (de la main), 444
- des phalanges (du pied), 507
- du fémur, 333, 398, 475, 477
- du malléus, 94, 123
- du noyau caudé, 109-111, 141, 143, 148
- du pancréas, 281
- du radius, 419, 424, 425, 427
- du talus, 512, 514

Thalamus, 105, 107, 109, **110**, 111, 113, 114, 142, 143, 145, 303

Thébésius (*voir Valvule de, Valvule du sinus coronaire*)

Thorax

- artères du, 184, 185, 231 (*voir aussi les artères des différents organes associés*)
- articulations du, 180, 181
- coupe transversale du, 210, 236-239
- muscles du, 182-184
- nerfs du, 182, 185, 203 (*voir aussi les nerfs des différents organes associés*)
- os du, 179, 180
- vaisseaux et nœuds lymphatiques du, 178, 202, 233
- veines du, 184, 232 (*voir aussi les veines des différents organes associés*)
- viscères du (*voir les viscères des différents organes associés*)

Thymus, 205, 224, 225, 237

Tibia, 469, 496, 498, 499, **501**, **502**, 507, 508, 510, 513-515, 517-519 (*voir aussi Condyle, Bord*)

Tige

- hypophysaire, 113, 138, 145
- pituitaire (*voir Tige hypophysaire*)

Tissu

- adipeux, 34, 243 (*voir aussi Tissu graisseux*)
- fibro-adipeux alaire, 35, 37
- graisseux
 - de la fosse ischio-rectale, 357, 360
 - de la glande mammaire, 176

- de l'espace épidural, 163
- de l'espace rétro-pubien, 245
- de l'orbite (*voir Corps adipeux de l'orbite*)
- du médiastin antérieur, 193
- extra-péritonéal, 263, 392
- pararénal, 173, 317
- périrénal, 173, 317
- sous-cutané de l'abdomen, 243, 246, 323, 346, 357, 360, 361

Toile choroidienne du 3° ventricule, 107, 110, 143

Tonsille

- cérébelleuse, 112, 114, 142
- linguale, 58, 63, 64, 78
- palatine, 51, 52, 58, 60, 63, 64, 66
- pharyngienne, 36, 38, 63, 64, 66, 67, 148

Topographie

- de la glande thyroïde, 74
- de l'œsophage, 227
- des viscères abdominaux, 242
- du nerf spinal, 157, 174
- du périnée, 360
- du poumon, 190, 191
- du rein, 309

Torus

- de l'élévateur, 66
- tubaire, 36, 38, 64, 66

Toux, récepteurs de la, 204

Trabécule

- charnue, 214
- de l'angle irido-cornéen, 88
- fibreuse de l'adéno-hypophyse, 145
- septo-marginale, 214, 218, 219
- splénique, 282

Trachée, 15, 27, 28, 34, 63, 65, 68, 74-78, 125, 160, 161, 190, 192, **196**, 197, 200, 201, 205, 207, 224, 226-228, 231, 235-237

- bifurcation, 249

Tractus

- biliaire, 280
 - innervation du (schéma), 306
- du nerf trijumeau (V), 115, 116, 121, 124, 125
- hypothalamo-hypophysaire, 145
- ilio-tibial, 469, 480, **482**, 483, 490, 493-496, 502, 504, 507-509
- mamillo-thalamique (de Vicq d'Azyr), 145
- olfactif, 42, 105, 106, 113, 118
- optique, 106, 107, 111, 113, 119, 137, 142
- tecto-spinal, 131
- tubéro-hypophysaire, 145

Tragus de l'oreille externe, 1, 93

Trajet

- de la vue, 119
- Thù goût, 134
- du son, 92

Trapèze, 440, 441, 443-446, 449, 455

Trapézoïde, 440, 441, 443-445

Treitz (*voir Muscle du duodénum*)

Treves (*voir Pli avasculaire de*)

Triade porte hépatique, 265, 270, 278, 281, 327

Triangle

- anal, 360
- d'auscultation, 149, 239, 248, 411
- d'Hesselbach, 247, 253
- de Calot (*voir aussi Triangle hépato-cystique [de Calot]*)
- de Petit, 149, 168, 248
- de Ward, 531
- delto-pectoral, 240, 411
- du cou, 25, 34, 168, 172, 182
- hépato-cystique, 280, 284
- inguinal (*voir Trigone inguinal*)
- lombal, 149, 168, 248
- lombo-costal, 189
- lumineux, 93
- périnéal, 360
- sterno-costal, 184
- suboccipital, 172
- uro-génital, 360

Trigone (*voir aussi Triangle*)

- collatéral, 110

- de la vessie, 346, 348, 350, 364, 365
- fibreux du cœur, 216
- habénulaire, 110, 114
- hypoglossal, 114
- inguinal, 247, 253
- lombo-costal, 189, 256
- olfactif, 118
- vagal, 114
- vertébro-costal (*voir Trigone lombo-costal*)

Triquétrum, 440, 441, 443-445

Trochanter du fémur

- grand, 333
- petit, 332, 333

Trochlée

- de l'humérus, 407, 408, 424, 425
- du muscle oblique de l'œil, 84
- du talus, 511, 512, 514
- fibulaire, 511-513
- péronière (*voir Trochlée fibulaire*)

Trolard (*voir Veine de*)

Trompe

- auditive, 10, 36, 52, 55, 63-67, 92-94, 96, **98**, 124, 125 (*voir Cartilage*)
- de Fallope (*voir Trompe utérine*)
- d'Eustache (*voir Trompe auditive*)
- pharyngo-tympanique (*voir Trompe auditive*)
- utérine, 342-344, 352-355, 369, 380, 392, 395

Tronc (artériel)

- atrio-ventriculaire (AV) (faisceau de His), 219
- brachio-céphalique, 32, 74-76, 135, 136, 184, **187**, 200, 205-208, 226, 231, 236
- cœliaque, 189, 223, 226, 231, 257, 262, 266, 270, 281, **283**-287, 300, 303, 307, 308, 310, 323, 327, 328, 390
- costo-cervical, 32, 135, 136
- du corps calleux, 105, 139
- pulmonaire, 200, 206, 209, 214, 218, 219, 223, 238
- thyro-cervical, 31-33, 69, 71, 74-76, 135, 136, 226, 231, 415

Tronc cérébral, 113, 115, 116

Tronc (lymphatique) (*voir aussi Conduit thoracique*)

- broncho-médiastinal, 202
- intestinal, 259, 295
- jugulaire, 72, 202, 295
- lombal, 259, 295, 297, 318
- subclavier, 72, 202, 259, 295

Tronc (nerveux)

- du plexus brachial, 418
- lombo-sacral, 260, 319, 390, 484-487, 526, 527
- sympathique, 47
 - cervical, 34, 43, 69, 71, 124, **129**-133, 222, 234
 - lombal, 189, 222, 256, **260**, 297, 302, 303, 319, 321, 323, 326, 330, 343, 347, 389, 390, 392, 394-396, 485-487
 - sacral, 319, 485, 487
 - thoracique, 43, 131-133, 185, 188, **203**, 210, 222, 224, 225, 234, 252, 297, 300, 303, 304, 306, 307, 394-396
- vagal
 - antérieur, 125, 203, **234**, 256, 297-302, 306, 307, 319, 321, 390
 - postérieur, 125, **234**, 256, 297-302, 306, 307, 319, 321, 390

Tronc (veineux)

- costo-cervical, 136, 167
- thyro-cervical, 31, 136, 167

Trou nourricier du fémur, 477, 501

Tuber

- cinéréum, 105, 106, 113, 145
- du cervelet, 112, 114, 142

Tubercule

- anal, 368
- antérieur, 19, 20
 - de la vertèbre C6, 22
 - de l'atlas, 19, 23, 36
- du processus transverse de la vertèbre cervicale, 20, 21
- du thalamus, 110
- articulaire de l'os temporal, 6, 10, 18, 55
- carotidien de Chassaignac, 21, 22

- carré, 477
- corniculé, 66, 67, 78
- coronoïde de la clavicule, 406
- costal, 179, 180
- cunéiforme, 66, 67, 78, 113, 114
- de Darwin, 93
- de Gerdy, 482, 495, 497, 501
- de la clavicule, 406
- de la crête iliaque, 241, 332, 474
- de la lèvre supérieure, 1
- de la scapula
 - infra-glénoïdal, 407, 408
 - supra-glénoïdal, 407
- de la selle turcique, 11
- de la vertèbre C6, 22
- de la vertèbre cervicale, 20
- de l’adducteur, 477, 481, 497 (*voir aussi Épicon-dyle du fémur médial*)
- de l’atlas, 19, 23, 36, 169, 170
- de l’auricule (de Darwin), 93
- de l’humérus
 - majeur, 407-410, 414, 419, 422
 - mineur, 407-410, 419
- de l’oreille externe, 93
- de l’os temporal, 6, 10, 18, 55
- distal du radius, 400
- dorsal du radius (de Lister), 440
- du ligament transverse de l’atlas, 19 (*voir Atlas*)
- du processus transverse, 20
- du radius, 440
- du scaphoïde, 440, 442, 444
- du talus, 511
- du thalamus, 110
- du trapèze, 440, 442, 444
- génien, 53
- génital, 368
- gracile, 113, 114
- iliaque, 335, 336
- infra-condylaire, 482, 495, 497, 501
- infra-glénoïdal de la scapula, 407, 408
- intercondylaire du tibia, 501, 502
- labio-srotal, 368
- majeur, 409
- mentonnier de la mandibule, 4, 17
- olfactif, 118
- pharyngien de la partie basilaire de l’os temporal, 10, 22, 38, 63-65, 67
- postérieur, 19, 20
 - de l’atlas, 169, 170
 - du processus transverse de la vertèbre cervicale, 20, 21
- pubien, 240, **241**, 244, 245, 254, 256, 331, 332, 335, 336, 340, 341, 357, 362, 474, 480, 481
- supra-glénoïdal de la scapula, 407
- trigéminal, 114

Tubérosité

- calcanéenne, 504, 505, 512-514, 516, 520, 521, 523
- deltoïdienne, 407, 408
- du 1^{er} os métatarsien, 512, 516-518
- du 5^e os métatarsien, 511, 512, 514, 523-525
- du cuboïde, 512, 516, 524
- du naviculaire, 511, 512, 516, 519, 524
- glutéale du fémur, 477
- iliaque, 241, 332, 474
- ischiatique, 156, 219, 332-**336**, 339, 341, 357, 358, 360, 361-363, 372, 375, **474**-476, 483, 490, 491
- maxillaire, 6, 16
- pariétale, 14
- radiale, 419, 424, 425, 427
- sacrale, 154
- tibiale, 469, 480, 481, 494-497, 499, 501, 502, 507, 509
- ulnaire, 419, 424, 427

Tubule

- dentaire, 57
- mésonéphrique, 369
- rénal, 313, 314
- séminifère, 370

Tunique

- fibreuse du bulbe de l’œil, 87
- vaginale du testicule, 366

Tyson (*voir Glande de*)

U

Ulna, 424-**427**-433, 437-443, 445, 449, 453, 458 (*voir aussi Olécrâne, Processus*)

Uncus, 20, 21

- de la vertèbre cervicale, 20
- de l’encéphale, 105, 106, 118

Uretère, 247, 255, 258, 263, 266, 297, 308, 311, **315**, 316, 330, 342-348, 352, 354, 355, 364, 371, 372, 380-384, 390, 392, 397, 398

Urètre, 256, 337-339, 341, 348-350, 353, 358, 361, 363-**365**, 369, 398

- féminin, 348, 350, 351, 357, 358
- masculin
 - caverneux (*voir Urètre masculin spongieux*)
 - membrané, 351, 363, 365, 397
 - partie bulbaire de, 364, 365
 - partie libre (pénienne), 364, 365
 - prostatique, 350, 351, 365, 398
 - spongieux, 350, 351, 364, 365

Utérus, 342-344, 348, 352, 353, **355**, 357, 369, 371, 377, 380, 392, 394, 395

Utricule

- prostatique, 364, 365, 369
- vestibulaire, 92, 95, 96, 123

Uvule, 51, 64, 66, 67

- de la vessie, 364, 365
- du cervelet, 112, 114, 142

V

Vagin, 337-339, 342, 348-350, **352**-355, 357, 358, 368, 369, 371, 375, 377, 380, 395

Vaisseau lymphatique (*voir aussi Nodule lymphatique, Nœud lymphatique*)

- anal, 296
- de Kerckring, 278
- de la glande mammaire, 178
- de la langue, 73
- de la main, 405
- de la paroi abdominale postérieure, 259
- de la région orale, 72
- de la tête, 72
- de la trachée, 196
- de la vessie, 318
- de l’estomac, 293
- de l’intestin
 - grêle, 295
 - gros, 296
- de l’œsophage, 233
- des organes génitaux
 - féminins, 386
 - masculins, 388
- du cou, 72, 73
- du foie, 279
- du membre inférieur, 473
- du membre supérieur, 405
- du pancréas, 294
- du pelvis
 - féminin, 386
 - masculin, 388
- du périnée féminin, 387
- du pharynx, 73
- du poumon, 202
- du rein, 318
- hépatique, 279
- intra-rénal, 318
- péri-anal, 296
- prostatique, 388
- testiculaire, 388

Vaisseau sanguin (*voir aussi Artère, Veine*)

- innervation des, 222
- palatin, 12
- sphéno-palatin, 12

Vallécule épiglottique, 58, 64

Valsalva (*voir Sinus de*)

Valve

- aortique, 207, 215-219
- atrio-ventriculaire
 - droite (tricuspide), 210, 214, 216-218, 239
 - gauche (mitrale), 210, 215-219, 239
- de Hasner, 82
- de Houston (*voir Pli du rectum*)
- de Kerckring (*voir Pli circulaire*)
- du cœur, 216, 217
- du rectum (*voir Pli du rectum*)
- iléo-cæcale, 274
- mitrale, 207, 210, 215-219, 239
- pulmonaire, 207, 214, 216, 219
- semi-lunaire, 217
- tricuspide, 210, 214, 216-218, 239

Valvule

- anale, 373
- de la veine cave inférieure, 214
- de Thébésius, 214
- d’Eustache, 214
- du foramen ovale, 215
- du sinus coronaire, 214

Variation

- de forme
 - de l’estomac, 267
 - du foie, 278

Variations

- de l’estomac, 267
- de position
 - des artères
 - . bronchiques, 201
 - . de l’œsophage, 231
 - des conduits
 - . cholédoques, 280
 - . pancréatiques, 280
 - des sinus paranasaux avec l’âge, 50
- du foie, 278

Vascularisation

- cérébrale, 167
- de l’œil, 91
- viscérale, 283-300

Vater (*voir Papille duodénale majeure*)

Veine (*voir aussi Sinus veineux*)

- accessoire
 - céphalique, 403, 404
 - hémi-azygos, 201, 225, 232
 - saphène, 471, 472
- affluente latérale, 142
- alvéolaire
 - inférieure, 60, 70
 - supéro-postérieure, 70
- anastomose entre
 - les veines jugulaires antérieure et interne, 30, 70
 - les veines lombale et hémi-azygos, 310
- anastomotique, 99, 101
- inférieure (de Labbé), 101, 143
- supérieure (de Trolard), 101
- angulaire, 3, 70, 85
- antérieure de la face (*voir Veine faciale*)
- appendiculaire, 291, 292
- arquée du rein, 314
- auriculaire postérieure, 3, 31, 70
- axillaire, 183, 192, 250, 405, 416
- azygos, 186, 188, 189, 200, 201, 203, 210, 224, 226, **232**, 235, 237-239, 256, 325, 326
- basale de Rosenthal, 142, 143, 144
- basilique, 400, 403-405, 417, 423, 437, 456
- basi-vertébrale, 166, 167
- brachiale, 417, 423
- brachio-céphalique, 70, 74, 75, 184, 200, 202, 205, 206, 224-226, 232, 236
- droite, 167, 186
- gauche, 167, 186
- branche tubaire des vaisseaux ovariques, 384
- bronchique, 201
- cæcale, 291, 292
- capsulaire du rein, 314
- cardiaque, 211
- caudée, 143, 144

Atlas d’anatomie humaine

- cave
 - inférieure, 173, 188, 200, 203, 207-210, 214, 215, 217, 219, 223, 224, 226, 232, 235, **258**, 264-266, 270, 277, 281, 286, 289, 308, 310, 317, 322, 324-330, 343, 347, 378-383, 392
 - supérieure, 74, 75, 186, 187, 200, 205-209, 214, 218, 219, 223, 224, 232, 235, 237-239
- centrale
 - de la moelle spinale, 166
 - de la rétine, 87, 90, 91
 - du foie, 278, 279
- céphalique, 175, 182, 183, 250, 400, **403**-405, 411, 416, 417, 423, 437, 456
- cérébelleuse, 142
- cérébrale
 - antérieure, 142-144, 148
 - en pont, 99, 101
 - grande (de Galien), 102, 103, 105, 108, 114, 142-144 (*voir aussi Veine de Galien*)
 - interne, 99, 107-110, 142-144, 147
 - latérale directe, 143, 144
 - profonde, 99, 101, 103, 142-144
 - superficielle, 99-101, 103, 143
 - supérieure, 101
- cervicale
 - profonde, 167
 - transverse, 171
- choroïdienne, 91
 - supérieure, 99, 143, 144
- ciliaire antérieure, 88, 90, 91
- circonflexe humérale, 403
- colique
 - droite, 290-292
 - gauche, 291, 292
 - moyenne, 281, 290-292
- communicante, 167
- conjonctivale, 91
- coronaire (*voir Veine gastrique gauche*)
- crémastérique, 254, 381
- de Galien, 102, 103, 105, 114, 142-144, 147 (*voir aussi Veine cérébrale grande [de Galien]*)
- de la bouche, 70
- de la citerne cérébello-médullaire, 142
- de la colonne vertébrale, 166
- de la conjonctive, 90
- de la cuisse, 244, 245, 250, 254, 255, 258, 360, 381, 387, 398, 471-473, 481, **488**, 489, 493
- de la fosse crânienne postérieure, 142
- de la jambe, 504-508
- de la main, 404, 456
- de la moelle spinale, 166
- de la paroi abdominale, 250, 258
- de la paupière, 85
- de la rate, 289
- de la rétine, 87 (*voir aussi Veinule de la rétine*)
- de la vertèbre, 166
- de Labbé, 101, 143
- de l'atrium gauche, 208, 209, 211, 215
- de l'avant-bras, 403, 404, 437
- de l'épaule, 403
- de l'estomac, 289
- de l'intestin, 290, 291
 - grêle, 290
 - gros, 291
- de l'œil, 90
- de l'orbite, 85
- de l'orteil, 471
- de l'uncus, 143
- de Marshall (*voir Veine oblique de l'atrium gauche*)
- de Rosenthal, 142-144
- de Trolard, 101
- de Vésale (*voir Veine émissaire de Vésale*)
- des viscères pelviens, 380, 382-385
- digitale
 - dorsale (de l'orteil), 471
 - dorsale (du doigt), 404, 456
 - palmaire, 404
- diploïque, 99, 101

- dorsale
 - profonde
 - . du clitoris, 337-339, 342, 345, 348, 359
 - . du pénis, 243, 250, 341, 346, 361, 363, 381, 383, 385
 - superficielle du pénis, 243, 331, 361, 383
- droite, 290
- du bras, 403
- du canal anal, 379
- du cerveau, 142-144, 146
- du cervelet, 142
- du clitoris, 258, 337-339, 342, 345, 348
- du cœur, 211
- du côlon, 291
- du corps ciliaire, 90
- du cou, 30, 70
- du coude, 403, 405, 418
- du crâne, 99
- du cuir chevelu, 3
- du doigt, 404, 456
- du duodénum, 289
- du foie
 - centrale, 279
 - sublobaire, 279
 - sublobulaire, 279
- du membre inférieur, 471, 472
- du noyau caudé, 143, 144
- du pénis
 - dorsale
 - . profonde, 243, 250, 258, 341, 346, 361, 363, 381, 383, 385
 - . superficielle, 243, 250, 331, 361, 383
 - superficielle latérale, 343, 361
- du pharynx, 70
- du pont, 142
- du poumon, 200
- du rein, 310, 311, 314 (*voir aussi Veine rénale*)
- du septum pellucidum, 143, 144
- du sillon médian, 166
- du tronc, 250
- du ventricule de la fosse crânienne, 144
- du ventricule gauche du cœur, 211
- du vermis, 142, 144
- émissaire, 99, 101
 - condyilaire, 167
 - de Vésale, 70
- mastoïdienne, 3, 12, 99, 167
- occipitale, 99
- pariétale, 3, 99
- en pont, 101, 102
- épigastrique
 - inférieure, 245, 247, **250**, 253-255, 258, 266, 330, 343, 347, 380, 381, 383
 - superficielle, 240, 243, 250, 258, 331, 471, 488
 - supérieure, 183, 184, 186, 245, 250, 326
- épiploïque (*voir Veine omentale*)
- épiscclérale, 90, 91
- faciale, 3, 30, 31, 47, 59-61, 70, 85
 - commune, 31
 - profonde, 3, 70
 - transverse, 3, 70
- fémorale (*voir Veine de la cuisse*)
- fibulaire (péronière), 504, 510
- gastrique
 - courte, 232, 266, 282, 289, 292, 326
 - droite, 232, 289, 290, 292
 - gauche, 232, **289**-292, 326
- gastro-épiploïque (*voir Veine gastro-omentale*)
- gastro-omentale, 232, 282, 289, 291, 292
- glutéale, 258, 291
- héli-azygos, 186, 188, 189, 210, 232, 238
 - accessoire, 186, 201, 225, 232
- hémorroïdale (*voir Veine du canal anal, Veine rectale*)
- hépatique, 223, 226, 232, 258, 266, 277, 278, 289
- hippocampale, 144
- humérale, 403
- hypophysaire, 138, 146
- hypothalamique, 146
- iléale, 290, 291

- iléo-colique, 290-292
- iliaque
 - circonflexe
 - . profonde, 247, 255, 258, 345, 383
 - . superficielle, 240, 243, 250, 258, 331, 471, 488
 - commune, 258, 263, 379, 381, 383, 392
 - externe, 247, 253-255, 258, 273, 291, 342-**345**-347, 354, 372, 379, 381, 383, 489
 - interne, 258, 291, 345, 352, 379, 381, 383
- ilio-lombale, 258
- infra-orbitaire, 3, 70
- innervation des, 222
- innominée (*voir Veine brachio-céphalique*)
- intercapitale, 404, 456
- intercostale
 - antérieure, 184, 186, 250
 - postérieure, 186, 224, 225, 232, 250, 326
 - supérieure, 186, 224, 225, 232
- interlobaire du rein, 314
- interlobulaire du rein, 314
- intervertébrale, 166, 167
- intra-culminale, 142
- intra-pulmonaire, 199
- jéjunale, 290, 291
- jugulaire
 - antérieure, 30, 70, 74
 - externe, 1, 3, 30, 31, 61, 70, 74, 192, 200, 205, 232
 - interne, 3, 12, 27-30, 32-34, 46, 47, 59-61, **70**, 73-76, 92, 127, 147, 167, 183, 184, 192, 200, 202, 205, 206, 226, 232
 - . bulbe de la, 12
- labiale, 70
- laryngée supérieure, 70, 229
- linguale, 3, 59-61, 70
 - profonde, 51, 59, 70
- satellite du nerf hypoglosse (XII), 59
- lombale, 258, 310
 - ascendante, 258, 310
- mastoïdienne, 3, 99
- maxillaire, 70
- médullaire antérieure, 142
- méningée moyenne, 12, 99, 101
- mentonnière, 70
- mésencéphalique, 142, 144
- mésentérique
 - inférieure, 232, 262, 281, 289, **291**, 292, 294, 379
 - supérieure, 173, 232, 266, 270, 271, 281, 287, 289, **290**-292, 294, 317, 328-330
- métacarpienne dorsale, 404, 456
- métatarsienne dorsale, 471
- musculo-phrénique, 183, 184, 250
- nasale
 - de la rétine, 90
 - dorsale, 3
 - externe, 70
- naso-frontale, 3, 70, 85
- oblique de l'atrium gauche, 208, 209, 211, 215
- obturatrice, 247, 253, 258, 291, 379, 383
 - accessoire, 253
- occipitale, 3, 70
 - émissaire, 99
- interne, 144
- œsophagienne, 232, 289, 292
- ombilicale, 223
- omentale, 232
- ophtalmique
 - inférieure, 85, 91
 - supérieure, 70, 83, 85, 91, 103
- ovarique, 258, 291, 308, 310, 315, 330, 343-345, 355, 380, **384**
- palatine externe, 70
- palmaire, 404
- pancréatico-duodénale, 289, 291, 292
- pancréatique, 289, 291
- para-ombilicale, 247, 250, 292
- pariétale, 3, 99
- péricalleuse, 142, 144
- péricardiaco-phrénique, 184, 188, 200, 205, 206, 209, 210, 224, 225

- périnéale, 385
- péronière (*voir Veine fibulaire*)
- pétreuse, 103, 142
- phrénique inférieure, 232, 258, 266, 310
- ponto-mésencéphalique antérieure, 142
- poplitée, 473, 483, 490, 493, 504, 505
- porte hépatique, 223, 232, 265, 270, 271, 277, 278, 280, 281, 283, 284, 289-**292**, 294, 323, 326-328
 - anastomoses porto-caves, 292
 - branche de la, 279
- précentrale, 142
- préculminale, 142
- prépylorique, 289, 291
- profonde, 493
- pubienne, 255, 258
- pudendale
 - externe, 250, 258
 - . profonde, 381, 488
 - . superficielle, 243, 381, 471, 488
- interne, 258, 291, 372, 379, 385, 398
- pulmonaire, 193, 199, 200, 206-210, 214, 215, 218, 219, 223-225, 239
- radriculaire, 166
- rectale, 379
 - inférieure, 291, 292, 379
 - moyenne, 258, 291, 292, 379
 - supérieure, 266, 291, 292, 379
- rénale, 232, 258, 282, 308, **310**, 311, 316, 317, 322, 323, 329, 380, 381
- rétro-mandibulaire, 3, 30, 31, 47, 59-61, 70, 85
- rétro-tonsillaire, 142
- sacrale
 - latérale, 258
 - médiane, 258, 291, 344, 379, 380, 383
- saphène
 - accessoire, **471**, 472
 - grande, 243, 244, 250, 258, 360, 387, 469, **471**-473, 493, 510
 - petite, 469, 471-473, 490, 504, 510
- satellite
 - de l’artère radiale, 448
 - de l’artère ulnaire, 448
 - du nerf hypoglosse (XII), 59, 60, 70
- scrotale antérieure, 250
- septale, 143, 144
- sigmoïdienne, 266, 291, 292, 379
- sous-épendymaire, 144
- spermatique
 - externe (*voir Veine crémastérique*)
 - interne (*voir Veine testiculaire*)
- spinale, 142, 166
- splénique, 232, 265, 266, 282, 287, **289**-292, 294, 322, 323, 326-328
- subclavière, 29, 32, 70, 74, 75, 183, 184, 192, 200, 202, 205, 206, 224-226, **232**, 250, 414, 417
 - droite, 167
 - gauche, 167
- subcostale, 258
- sublinguale, 59, 61
- sublobulaire du foie, 278, 279
- submentonnaire, 30, 70
- superficielle
 - cérébrale, 101
 - de la tête, 3
 - de l’épaule, 403

- du bras, 403
- du cou, 30
- du membre inférieur, 471, 472
- du tronc, 250
- supra-orbitaire, 3, 70, 85
- supra-trochléaire, 3, 70, 85
- surrénale, 232, 258, 310, 322
- temporale
 - de la rétine (*voir Veinule de la rétine*)
 - moyenne, 3, 99
 - profonde, 99
 - superficielle, 3, 61, 70, 99
- terminale (*voir Veine thalamo-striée*)
- testiculaire, 247, 253-255, 258, 266, 291, 308, 310, 315, 330, 347, **381**
- thalamique supérieure, 144
- thalamo-striée, 99, 144
 - caudée, 144
 - inférieure, 142, 144
 - supérieure, 107, 110, 143
- thoracique
 - interne, 75, 183, 184, 186, 188, 192, 206, 210, 237-239, 250
 - latérale, 250
- thoraco-acromiale, 403
- thoraco-épigastrique, 243, 250
- thyroïdienne
 - inférieure, 30, 70, 74-76, 192, 205, 232
 - moyenne, 30, 70, 74, 76
 - supérieure, 30, 70, 74, 76, 80
- tibiale
 - antérieure, 510
 - postérieure, 504, 505, 510
- utérine, 258, 344, 352, 355, 379, 384
- vaginale, 379
- vertébrale, 232
 - accessoire, 167
 - antérieure, 167
 - droite, 167
 - gauche, 167
- vésicale, 258, 379
- vorticineuse, 85, 90, 91
- zygomatiko-faciale, 3
- zygomatiko-temporale, 3

Veinule

- de la macula, 90
- de la rétine, 90
- droite du parenchyme rénal, 314
- étoilée du rein, 311, 314

Ventricule

- du cerveau, 107
 - 3°, 107, 110, 114, 144, 148
 - 4°, 105, 107, 112, 114, 141, 142, 144, 148
 - latéral, 99, 107, 109, 111, 137, 141, 144, 148
- du cœur
 - droit, 206-210, **214**, 218, 235, 239
 - gauche, 206-210, **215**, 218, 235, 239

Vermis du cervelet, 112, 114

Vertèbre (*voir Corps, Incisure, Surface articulaire*)

- cervicale, 15, 19, 20, 21, 22, 29, 34, 150, 157, 158, 191, 227
- coccygienne (*voir Coccyx*)
- du sacrum, 150, 154, 158
- lombale, 150, 152, 155-158, 163, 227
- proéminente, 10, 15, 21, 22
- sacrale (*voir Sacrum*)

- thoracique, 15, 20, 21, 150, 151, 157, 158, 163, 227

Vésale (*voir Foramen de, Veine émissaire de*)

Vésicule

- biliaire, 125, 160, 161, 190, 261, 264, 267, 277, 278, **280**, 284, 326, 327
- artères de la, 283, 284
- douleurs rapportées dans la maladie de la, 306
- innervation de la (schéma), 306
- parties de la, 280
- séminale, 364

Vessie, 160, 161, 247, 254, 261, 302, 308, 315, 323, 342-**350**, 351, 357, 363, 364, 366, 371, 380, 397, 398

Vestibule

- du labyrinthe osseux, 92, 95, 96
- du vagin, 352, 356, 369
- nasal, 80

Vicq d’Azyr (*voir Tractus mamillo-thalamique [de Vicq d’Azyr]*)

Vidien (*voir Nerf du canal ptérygoidien, Nerf Vidien*)

Vinculum, 452

Viscères, 267, 268 (*voir aussi les différents organes associés*)

Vision, 119

Voie

- de drainage lymphatique
 - vers le sein controlatéral, 178
 - vers les nœuds médiastinaux, 178
 - vers les nœuds phréniques et le foie, 178
- de la moelle spinale
 - descendante, 131
- gustative, 134
- réflexe autonome, 308
- sonore (*voir Trajet du son*)
- visuelle, 119, 131

Voile

- du palais, 51, 66
- médullaire du cervelet
 - inférieur, 105, 112
 - supérieur, 105, 112-114

Vomer, 4, 8, 10, 38, 47

W

Ward (*voir Triangle de Ward*)

Wharton (*voir Conduit submandibulaire [de Wharton], Glande submandibulaire*)

Winslow (*voir Foramen omental*)

Wirsung (*voir Conduit pancréatique principal*)

X

Xiphoïde (*voir Processus xiphoïde*)

Z

Zinn (*voir Anneau tendineux commun, Zonule ciliaire*)

Zone (*voir aussi Aire, Région*)

- de l’estomac, 268
- de l’innervation cutanée de la face, 2
- intermédiaire de la crête iliaque, 24, 332, 335, 336, 474
- orbiculaire de l’articulation de la hanche, 475
- subscapulaire du rein, 313, 314

Zonule ciliaire, 87-90